

ATLAS DE ANATOMÍA HUMANA

*F. Netter
M.D.*

ATLAS ANATOMÍA



MASSON, S.A.

Patricia Muñoz Gada
Enfermería
U.S.S.

DE

HUMANA

Segunda edición.

FRANK H. NETTER, M.D.

Arthur F. Dalley II, Ph.D., *Consulting Editor*



EAST HANOVER, NEW JERSEY

Versión española a cargo de **Masson, S.A.** realizada por

Dr. Víctor Götzens García

Profesor Titular de Anatomía Humana,
Facultad de Medicina, Universidad de Barcelona, España

El material que contiene este libro no puede ser reproducido bajo ninguna forma sin previa autorización por escrito de ICON Learning Systems. Las solicitudes para obtener el permiso deben dirigirse a ICON Learning Systems, 295 North Street, Teterboro, New Jersey 07608.

Primera edición	1996
Reimpresiones	1997, 1999
Segunda edición	1999, 2000
Segunda impresión	2001

© Copyright 1999, ICON Learning Systems
Reservados todos los derechos
ISBN 0-914168-86-X Segunda edición española
Library of Congress Catalog No: 99-070013
Segunda edición española de la segunda edición de la obra original en lengua inglesa
Atlas of Human Anatomy de Frank H. Netter

© Copyright 1989, 1997, ICON Learning Systems
Reservados todos los derechos
ISBN 0-914168-81-9 Segunda edición original
Library of Congress Catalog No: 97-075710

Impresión en offset: Friesens
Encuadernación: Acme Bookbinding, Inc.
Separación de color: PAGE Imaging Inc.
Composición y montaje: Punt Groc, S.A.

Printed in Canada.

A mi querida esposa, Vera

Otros libros de FRANK H. NETTER, M.D.

COLECCIÓN NETTER DE ILUSTRACIONES MÉDICAS

Sistema nervioso: Anatomía y fisiología (tomo I, parte 1)

Sistema nervioso: Trastornos neurológicos y neuromusculares (tomo I, parte 2)

Sistema reproductor (tomo II)

Sistema digestivo: Conducto superior (tomo III, parte 1)

Sistema digestivo: Conducto inferior (tomo III, parte 2)

Sistema digestivo: Hígado, vías biliares y páncreas (tomo III, parte 3)

Sistema endocrino y enfermedades metabólicas (tomo IV)

Corazón (tomo V)

Riñones, uréteres y vejiga urinaria (tomo VI)

Sistema respiratorio (tomo VII)

Sistema musculoesquelético: Anatomía, fisiología y enfermedades metabólicas (tomo VIII, parte 1)

Sistema musculoesquelético: Trastornos del desarrollo, tumores, enfermedades reumáticas y
reemplazamiento articular (tomo VIII, parte 2)

Sistema musculoesquelético: Traumatología, evaluación y tratamiento (tomo VIII, parte 3)

INTRODUCCIÓN

A menudo he dicho que mi carrera como artista de la medicina durante casi 50 años ha sido una forma de «cumplimiento de una orden», en el sentido de que se ha desarrollado en respuesta a los deseos y necesidades de la profesión médica. Durante todos estos años he realizado casi 4.000 ilustraciones, mayoritariamente para la *Colección CIBA* (ahora *Netter*) de ilustraciones médicas, pero también para *Clinical Symposia*. Estos dibujos están relacionados con la variedad de subdivisiones del conocimiento médico, como la anatomía macroscópica, histología, embriología, fisiología, patología, métodos diagnósticos, técnicas quirúrgicas y terapéuticas, y manifestaciones clínicas de una gran variedad de enfermedades. Sin embargo, con el paso de los años ha habido más y más peticiones de médicos y estudiantes para que realizase un atlas puramente de anatomía macroscópica. Así, se ha efectuado este atlas, no gracias a mi inspiración, sino, al igual que la mayoría de mis trabajos anteriores, para cumplir los deseos de la profesión médica.

Ello ha implicado volver atrás y repasar todas las ilustraciones que durante tantos años había realizado, seleccionar las referentes a anatomía macroscópica, clasificarlas y organizarlas por sistemas o regiones, adaptarlas al tamaño de las páginas y ordenarlas con una secuencia lógica. La anatomía, por supuesto, no cambia, pero nuestra comprensión de la anatomía y su significación clínica sí lo hacen, al igual que la terminología y la nomenclatura anatómicas. Todo ello requirió, por tanto, una gran adaptación de muchos de los dibujos más antiguos e incluso la revisión de gran número de éstos, a fin de hacerlos más adecuados a la visión actual siempre en expansión de la práctica médica y quirúrgica. Además, encontré que había vacíos en la representación gráfica del conocimiento médico, tal y como lo había dibujado en las ilustraciones anteriores, lo que precisó que realizase un número de dibujos nuevos que se incluyen en este volumen.

Al crear un atlas como éste, es importante conseguir una medida adecuada entre la complejidad y la simplificación. Si los dibujos son demasiado complejos, pueden resultar difíciles y confusos al leerlos; si se sobresimplifican, es posible que no resulten definidos adecuadamente o sean incluso engañosos. Por tanto, he apostado por un término medio de realismo sin la confusión de las minuciosidades. Espero que los estudiantes y miembros de las profesiones médicas y paramédicas encontrarán las ilustraciones fácilmente comprensibles, a la vez que instructivas y útiles.

En un momento determinado, el editor y yo pensamos que hubiese sido bonito incluir un prólogo de un anatomista realmente sobresaliente y de renombre, pero hay tantos en esta categoría, muchos de los cuales han colaborado conmigo en el pasado o se hallan nombrados en algún lugar de este volumen, que no pudimos llegar a elegir a uno. Pensamos en hombres como Vesalio, Leonardo da Vinci, William Hunter y Henry Gray, quienes por supuesto son desgraciadamente inaccesibles aunque realmente me pregunto cuáles hubieran sido sus comentarios sobre este ATLAS.

FRANK H. NETTER, M.D.
(1906-1991)



FOTOGRAFÍA DE JAMES L. CLAYTON



PREFACIO A LA SEGUNDA EDICIÓN

La aparición en 1989 de la primera edición de la «personal Capilla Sixtina» del Dr. Frank Netter, el ATLAS DE ANATOMÍA HUMANA, fue un acontecimiento trascendental en la historia de la enseñanza y el aprendizaje de la anatomía. Casi instantáneamente, el ATLAS DE ANATOMÍA HUMANA se convirtió en el atlas de anatomía mejor vendido de todo el mundo y pasó claramente a ser el de mayor elección por los estudiantes en todo el mundo. Desde entonces ha mantenido esta posición. En el centro de este éxito, por supuesto, está el remarcable estilo y trabajo artístico del Dr. Netter, reflejando su contacto con muchos de los anatomistas más sobresalientes del siglo, hábilmente editado y publicado por el equipo de Novartis Medical Education, en colaboración con la Dra. Sharon Colacino (ahora Oberg) en la primera edición. La pertenencia al equipo Novartis para el desarrollo de los productos «hermanos» de Netter (los CD ROM *Interactive Atlas of Human Anatomy* e *Interactive Atlas of Clinical Anatomy*) y ahora la segunda edición del libro ATLAS DE ANATOMÍA HUMANA es para mí la consecución del sueño de casi toda mi vida. Estoy encantado de tener la oportunidad de continuar con esta tradición de calidad al mismo tiempo que nos esforzamos por mejorar la educación, enseñanza y conocimiento aplicado de los trabajadores de la salud para el nuevo siglo.

Es testimonio de la gran calidad de la primera edición el hecho de que una década después el récord de ventas y la recomendación de este texto continúe aumentando anualmente. En vista de este éxito, ¿por qué una nueva edición? ¡Queremos que este *best-seller* sea todavía mejor! Al hacerlo, sin embargo, conscientemente hemos hecho el esfuerzo de no aumentar significativamente el tamaño global del libro o el nivel de detalle, o alterar el estilo de su presentación ya que los estudiantes claramente nos habían indicado que eran algunas de las razones principales del éxito de la primera edición.

Los cambios más destacables son la introducción de ilustraciones adicionales de Netter (p. ej., v. láminas 288, 430, 432 y 511) y la adición de un trabajo artístico nuevo llevado a cabo con maestría en el estilo Netter por el artista de Novartis Carlos Machado, M.D. (v. la nueva sección sobre anatomía seccional, láminas 512 a 525). Estas nuevas láminas e ilustraciones aumentan en gran medida la utilidad de este ATLAS en el currículum y práctica actuales de la anatomía, añadiendo detalles significativos y ayudando al estudiante a aprender y entender la anatomía seccional, esencial en la interpretación de las nuevas técnicas médicas de diagnóstico por la imagen. Para acomodar, al menos en parte, las láminas adicionales, algunas láminas sobre variaciones de la vasculatura abdominal han sido condensadas. Las variaciones más frecuentes continúan manteniéndose; para el tratamiento de anomalías menos frecuentes se recomienda la *Colección Netter* (antes *CIBA*) de ilustraciones médicas.

El Dr. Machado ha realizado cambios en algunas láminas para corregir errores anatómicos y especialmente para poner al día el detalle anatómico de acuerdo con el conocimiento actual, lo que se ha conseguido ampliamente mediante el uso de técnicas de diagnóstico por la imagen en el estudio de la anatomía *in vivo*. En particular, la sección de la pelvis y el periné ha

sido revisada extensamente, reemplazando conceptos antiguos sobre el «diafragma urogenital» trilaminar o el «fondo de saco perineal profundo» y el plano del esfínter externo de la uretra, por conceptos más actuales.

La rotulación ha sido mejorada también al unificar la terminología a lo largo de todo el libro y poniéndola al día de acuerdo con la terminología anatómica estandarizada actual. Estoy muy agradecido por haber tenido la ayuda del Dr. Duane Haines (sistema nervioso central) y especialmente la del Dr. Robert Leonard (¡todo lo demás!) en esta tarea formidable. Internacionalmente, la forma latina de la terminología ha sido reemplazada por formas de uso más cotidianas castellanizadas, tanto en el uso común como en el mundo universitario. Mientras que la mayoría de anatomistas favorecen el uso de la terminología anatómica descriptiva, muchos clínicos son reticentes a seguir con la tradición del epónimo. Por ello, los epónimos más frecuentes también se han mantenido entre paréntesis. El índice que, como el Dr. Netter señaló en referencia a la primera edición, «es un libro por sí sólo», ha sido revisado y puesto al día extensamente para reflejar la correcta aplicación de la terminología revisada. La exactitud en la colocación de las líneas indicadoras se ha mejorado todavía más y se ha modificado cuando ha sido necesario señalar más claramente las estructuras rotuladas. Los esfuerzos de la correctora de pruebas Nicole Friedman, que trabajó conmigo hasta sacrificar nuestra vista verificando la exactitud de 32.000 líneas indicadoras a partir de los mismos rótulos, son también merecedores de un gran agradecimiento.

Gracias a los editores del proyecto, Gina Dingle y Thomas Moore, por su vigilancia (y perspicacia), y al «jefe», la directora del equipo Sandy Purrenhage, por hacer todo lo posible para realizar el trabajo de la forma prevista (¡qué razón tenía!). Un agradecimiento especial a mi mujer, Muriel Dalley (¡todavía Dalley!) por mantener encendido el hogar y por la paciencia que ella y nuestros chicos han tenido conmigo, mis proyectos y mis horas de trabajo.

ARTHUR F. DALLEY II, Ph. D.
Profesor de Anatomía

CONTENIDO

Sección I CABEZA Y CUELLO

HUESOS Y LIGAMENTOS	Láminas 1 - 16
CARA SUPERFICIAL	Láminas 17 - 21
CUELLO	Láminas 22 - 30
REGIÓN NASAL	Láminas 31 - 44
REGIÓN ORAL	Láminas 45 - 56
FARINGE	Láminas 57 - 67
GLÁNDULA TIROIDES Y LARINGE	Láminas 68 - 75
ÓRBITA Y CONTENIDO	Láminas 76 - 86
OÍDO	Láminas 87 - 93
MENINGES Y ENCÉFALO	Láminas 94 - 109
NERVIOS CRANEALES Y CERVICALES	Láminas 110 - 129
VASCULATURA CEREBRAL	Láminas 130 - 141

Sección II DORSO Y MÉDULA ESPINAL

HUESOS Y LIGAMENTOS	Láminas 142 - 147
MÉDULA ESPINAL	Láminas 148 - 159
MÚSCULOS Y NERVIOS	Láminas 160 - 166

Sección III TÓRAX

GLÁNDULA MAMARIA	Láminas 167 - 169
PARED CORPORAL	Láminas 170 - 183
PULMONES	Láminas 184 - 199
CORAZÓN	Láminas 200 - 217
MEDIASTINO	Láminas 218 - 230

Sección IV ABDOMEN

PARED CORPORAL	Láminas 231 - 250
CAVIDAD PERITONEAL	Láminas 251 - 257
VÍSCERAS (INTESTINO)	Láminas 258 - 268
VÍSCERAS (ÓRGANOS ACCESORIOS)	Láminas 269 - 281
VASCULATURA VISCERAL	Láminas 282 - 299
INERVACIÓN	Láminas 300 - 310
RIÑONES Y GLÁNDULAS SUPRARRENALES	Láminas 311 - 329

Sección V **PELVIS Y PERINÉ**

HUESOS Y LIGAMENTOS	Láminas 330 – 332
SUELO DE LA PELVIS Y CONTENIDO	Láminas 333 – 343
ESTRUCTURAS FEMENINAS	Láminas 344 – 353
ESTRUCTURAS MASCULINAS	Láminas 354 – 362
RECTO	Láminas 363 – 368
VASCULATURA	Láminas 369 – 379
INERVACIÓN	Láminas 380 – 390

Sección VI **MIEMBRO SUPERIOR**

HOMBRO Y AXILA	Láminas 391 – 401
BRAZO	Láminas 402 – 406
CODO Y ANTEBRAZO	Láminas 407 – 421
CARPO Y MANO	Láminas 422 – 440
INERVACIÓN Y VASCULATURA	Láminas 441 – 452

Sección VII **MIEMBRO INFERIOR**

CADERA Y MUSLO	Láminas 453 – 471
RODILLA	Láminas 472 – 477
PIERNA	Láminas 478 – 487
TOBILLO Y PIE	Láminas 488 – 501
INERVACIÓN Y VASCULATURA	Láminas 502 – 510

Sección VIII **ANATOMÍA SECCIONAL**

PIEL	Lámina 511
CONJUNTO DE SECCIONES TRANSVERSALES	Lámina 512
TÓRAX	Láminas 513 – 516
ABDOMEN	Láminas 517 – 522
PELVIS MASCULINA	Lámina 523
TÓRAX	Láminas 524 – 525

BIBLIOGRAFÍA
ÍNDICE

Sección I

CABEZA Y CUELLO

HUESOS Y LIGAMENTOS

Láminas 1 – 16

1. Cráneo: visión anterior
2. Cráneo: visión lateral
3. Cráneo: sección sagital media
4. Bóveda del cráneo
5. Base del cráneo: visión inferior
6. Huesos de la base del cráneo: visión superior
7. Agujeros de la base del cráneo: visión superior
8. Cráneo de recién nacido
9. Esqueleto óseo de cabeza y cuello
10. Mandíbula
11. Articulación temporomandibular
12. Vértebras cervicales: atlas y axis
13. Vértebras cervicales
(continuación)
14. Ligamentos craneocervicales externos
15. Ligamentos craneocervicales internos
16. Articulación atlantooccipital

CARA SUPERFICIAL

Láminas 17 – 21

17. Arterias y venas superficiales de la cara y cuero cabelludo
18. Nervios cutáneos de la cabeza y cuello
19. Ramos del nervio facial y glándula parótida
20. Músculos de la expresión facial: visión anterior
21. Músculos de la expresión facial: visión lateral

CUELLO

Láminas 22 – 30

22. Músculos del cuello: visión lateral
23. Músculos del cuello: visión anterior
24. Músculos suprahióideos e infrahióideos
25. Músculos escalenos y prevertebrales
26. Venas superficiales y nervios cutáneos del cuello

- 27. Plexo cervical in situ
- 28. Arteria subclavia
- 29. Arterias carótidas
- 30. Fascias del cuello

REGIÓN NASAL

Láminas 31 – 44

- 31. Nariz
- 32. Pared lateral de la cavidad nasal
- 33. Pared lateral de la cavidad nasal
(continuación)
- 34. Pared medial de la cavidad nasal
(septo nasal)
- 35. Arteria maxilar
- 36. Arterias de la cavidad nasal
- 37. Nervios de la cavidad nasal
- 38. Nervios de la cavidad nasal
(continuación)
- 39. Inervación autónoma de la cavidad
nasal
- 40. Nervios oftálmico (V_1) y maxilar (V_2)
- 41. Nervio mandibular (V_3)
- 42. Senos paranasales
- 43. Senos paranasales (continuación)
- 44. Senos paranasales:
cambios con la edad

REGIÓN ORAL

Láminas 45 – 56

- 45. Inspección de la cavidad oral
- 46. Techo de la boca
- 47. Suelo de la boca
- 48. Músculos implicados en la masticación
- 49. Músculos implicados en la masticación
(continuación)
- 50. Dientes
- 51. Dientes (continuación)

- 52. Lengua
- 53. Lengua (continuación)
- 54. Lengua y glándulas salivales: secciones
- 55. Glándulas salivales
- 56. Inervación aferente de la boca
y faringe

FARINGE

Láminas 57 – 67

- 57. Faringe: sección media (sagital)
- 58. Fauces
- 59. Músculos de la faringe: sección media
(sagital)
- 60. Faringe: visión posterior abierta
- 61. Músculos de la faringe: visión
posterior abierta parcialmente
- 62. Músculos de la faringe: visión lateral
- 63. Arterias de las regiones oral y faríngea
- 64. Venas de las regiones oral y faríngea
- 65. Nervios de las regiones oral y faríngea
- 66. Vasos y nódulos linfáticos de la
cabeza y cuello
- 67. Vasos y nódulos linfáticos de la
faringe y lengua

GLÁNDULA TIROIDES Y LARINGE

Láminas 68 – 75

- 68. Glándula tiroides: visión anterior
- 69. Glándula tiroides y faringe:
visión posterior
- 70. Glándulas paratiroides
- 71. Cartílagos de la laringe
- 72. Músculos intrínsecos de la laringe
- 73. Acción de los músculos intrínsecos
de la laringe
- 74. Nervios de laringe
- 75. Inspección de la laringe

ÓRBITA Y CONTENIDO**Láminas 76 – 86**

- 76. Párpados
- 77. Aparato lagrimal
- 78. Fascias de la órbita y globo ocular
- 79. Músculos extrínsecos del ojo
- 80. Arterias y venas de la órbita y párpados
- 81. Nervios de la órbita
- 82. Globo ocular
- 83. Cámaras anterior y posterior del ojo
- 84. Ángulo iridocorneal de la cámara anterior del ojo
- 85. Lente y estructuras de soporte
- 86. Arterias y venas intrínsecas del ojo

OÍDO**Láminas 87 – 93**

- 87. Vía de recepción del sonido
- 88. Oído externo y cavidad timpánica
- 89. Cavidad timpánica
- 90. Laberintos óseo y membranoso
- 91. Laberintos óseo y membranoso
(continuación)
- 92. Orientación del laberinto en el cráneo
- 93. Trompa faringotimpánica (auditiva)

MENINGES Y ENCÉFALO**Láminas 94 – 109**

- 94. Meninges y venas diploicas
- 95. Arterias meníngeas
- 96. Meninges y venas cerebrales superficiales
- 97. Senos venosos de la duramadre
- 98. Senos venosos de la duramadre
(continuación)
- 99. Cerebro: visiones laterales

- 100. Cerebro: visiones mediales
- 101. Cerebro: visión inferior
- 102. Ventrículos del encéfalo
- 103. Circulación del líquido cerebroespinal (cefalorraquídeo)
- 104. Núcleos (ganglios) basales
- 105. Tálamo
- 106. Hipocampo y fórnix
- 107. Cerebelo
- 108. Tronco del encéfalo
- 109. Cuarto ventrículo y cerebelo

NERVIOS CRANEALES Y CERVICALES**Láminas 110 – 129**

- 110. Núcleos de los nervios craneales en el tronco del encéfalo: esquema
- 111. Núcleos de los nervios craneales en el tronco del encéfalo: esquema
(continuación)
- 112. Nervios craneales (distribución motora y sensitiva): esquema
- 113. Nervio olfatorio (I): esquema
- 114. Nervio óptico (II) (vía óptica): esquema
- 115. Nervios oculomotor (III), troclear (IV) y abducens (VI): esquema
- 116. Nervio trigémino (V): esquema
- 117. Nervio facial (VII): esquema
- 118. Nervio vestibulococlear (VIII): esquema
- 119. Nervio glossofaríngeo (IX): esquema
- 120. Nervio vago (X): esquema
- 121. Nervio accesorio (XI): esquema
- 122. Nervio hipogloso (XII): esquema
- 123. Plexo cervical: esquema
- 124. Nervios autónomos en el cuello
- 125. Nervios autónomos en la cabeza

- 126. Ganglio ciliar: esquema
- 127. Ganglios pterigopalatino y submandibular: esquema
- 128. Ganglio ótico: esquema
- 129. Vías gustativas: esquema

VASCULATURA CEREBRAL

Láminas 130 – 141

- 130. Arterias del encéfalo y meninges
- 131. Arterias de encéfalo: esquema
- 132. Arterias del encéfalo: visiones inferiores
- 133. Círculo arterial del cerebro (de Willis)
- 134. Arterias del encéfalo: visión y sección frontales
- 135. Arterias del encéfalo: visión lateral y medial
- 136. Arterias de la fosa craneal posterior
- 137. Venas de la fosa craneal posterior
- 138. Venas profundas del encéfalo
- 139. Venas subependimarias del encéfalo
- 140. Hipotálamo e hipófisis
- 141. Arterias y venas de hipotálamo e hipófisis



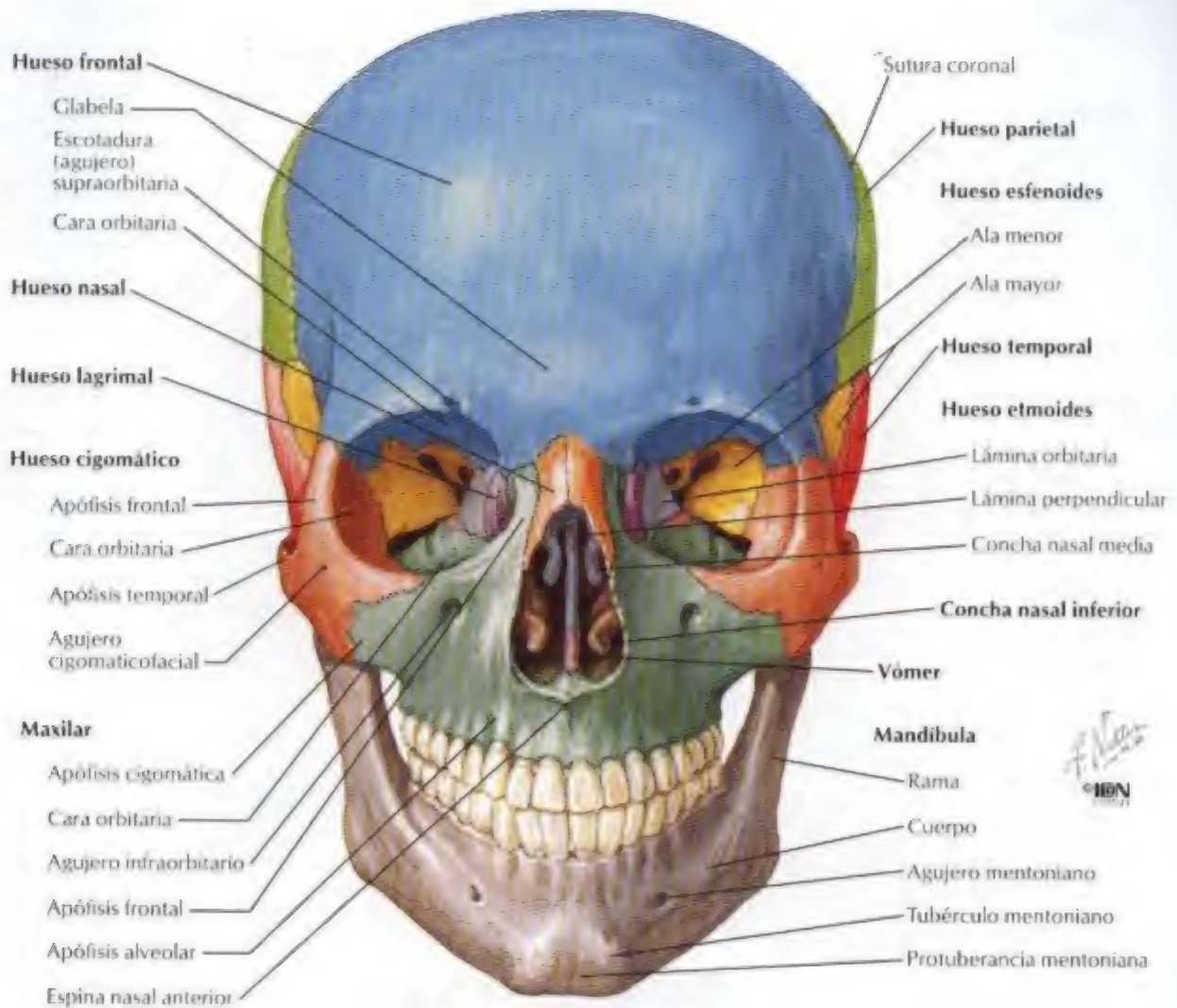

Órbita derecha: visión frontal y ligeramente lateral

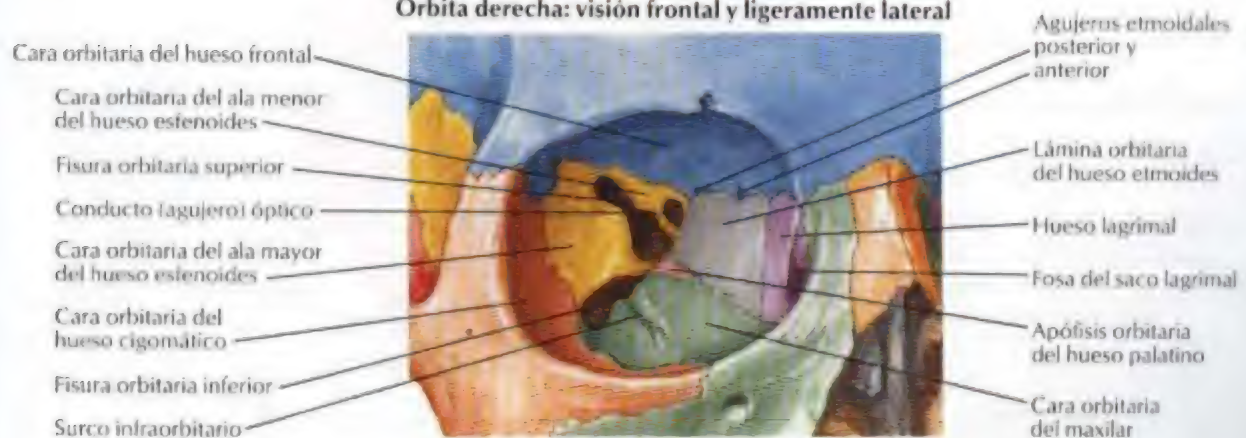

Cráneo: visión lateral

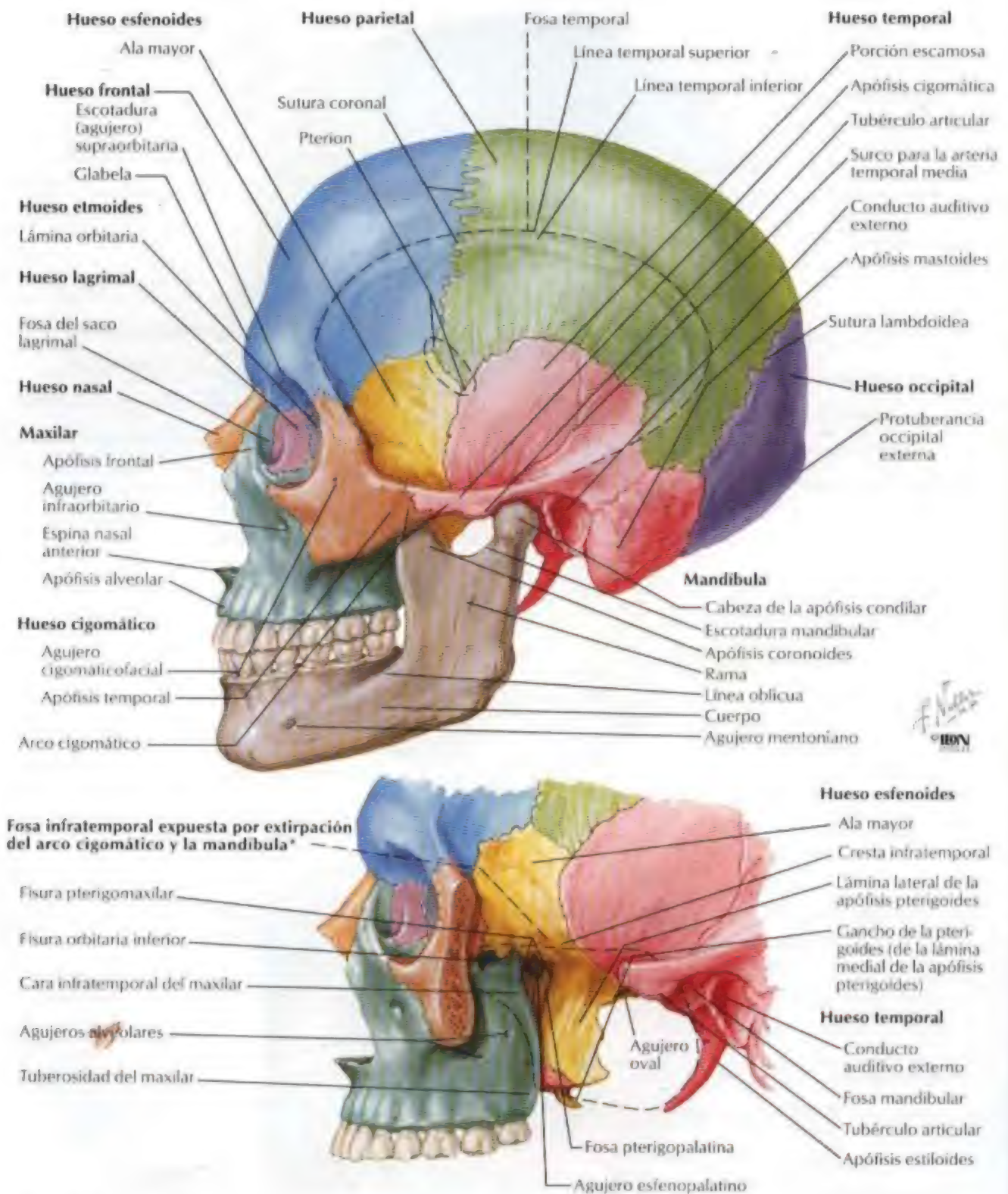

*Superficialmente, la apófisis mastoides forma el límite posterior

Cráneo: sección sagital media

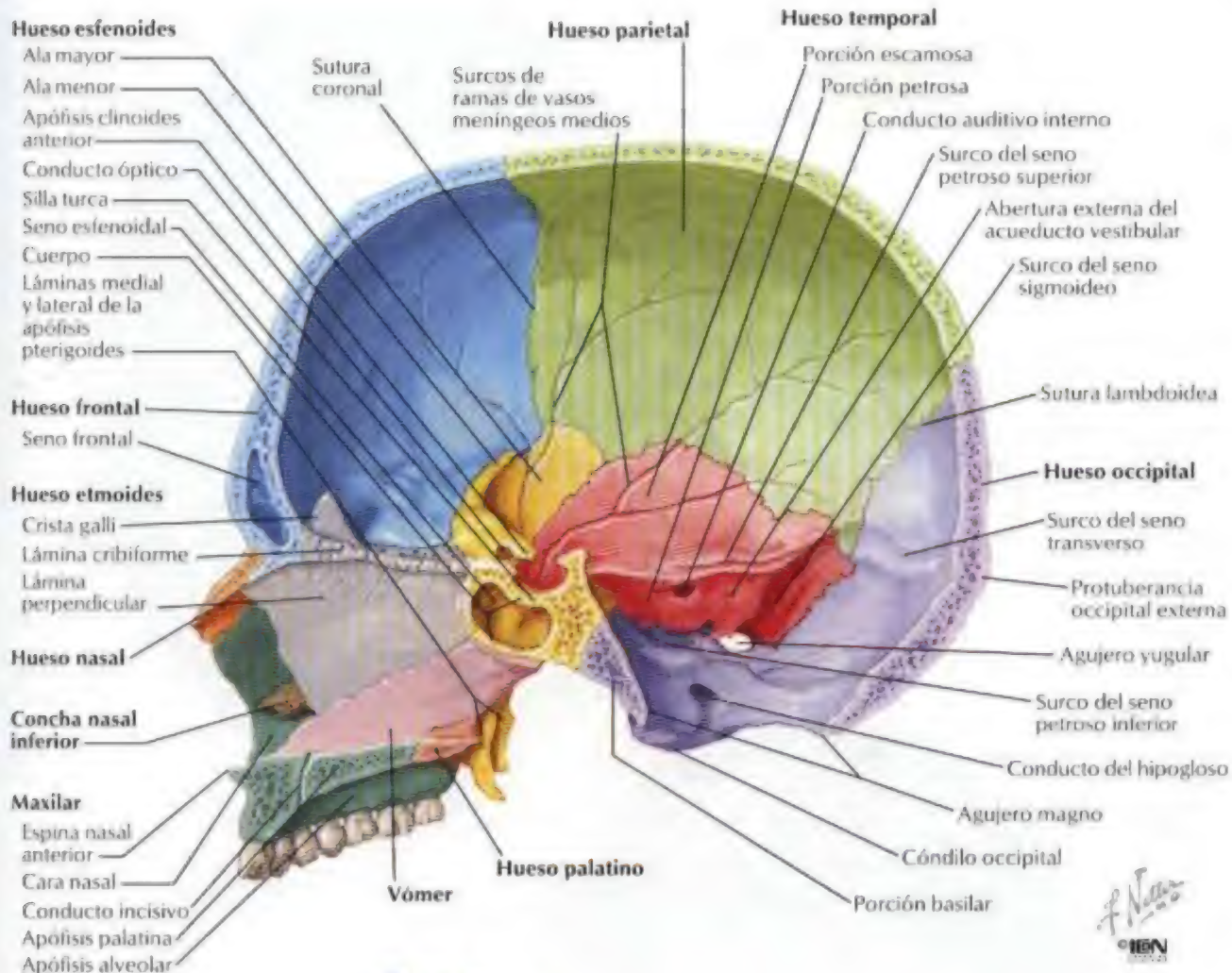

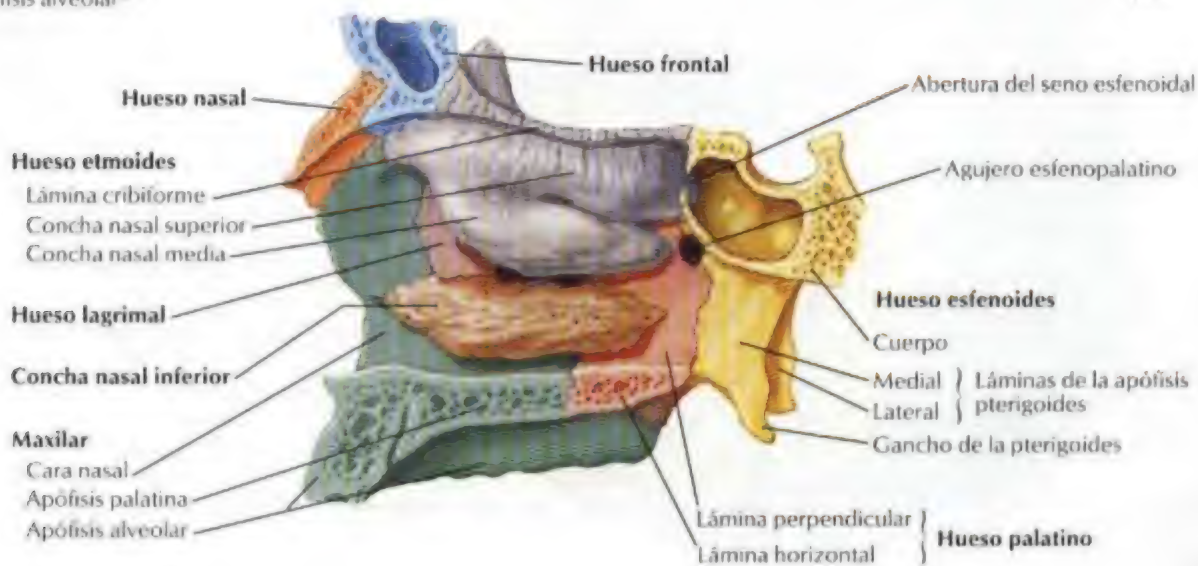

Bóveda del cráneo



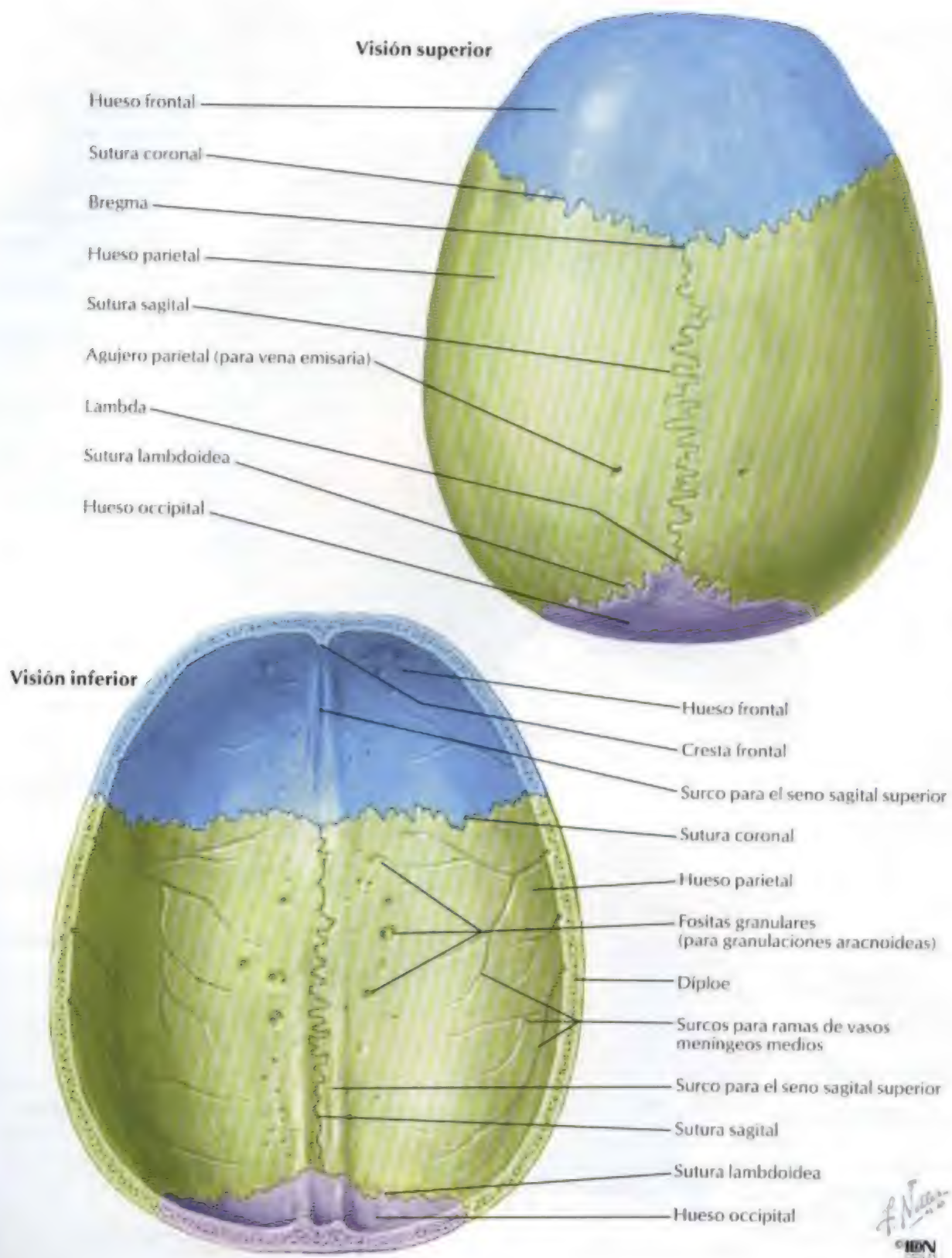

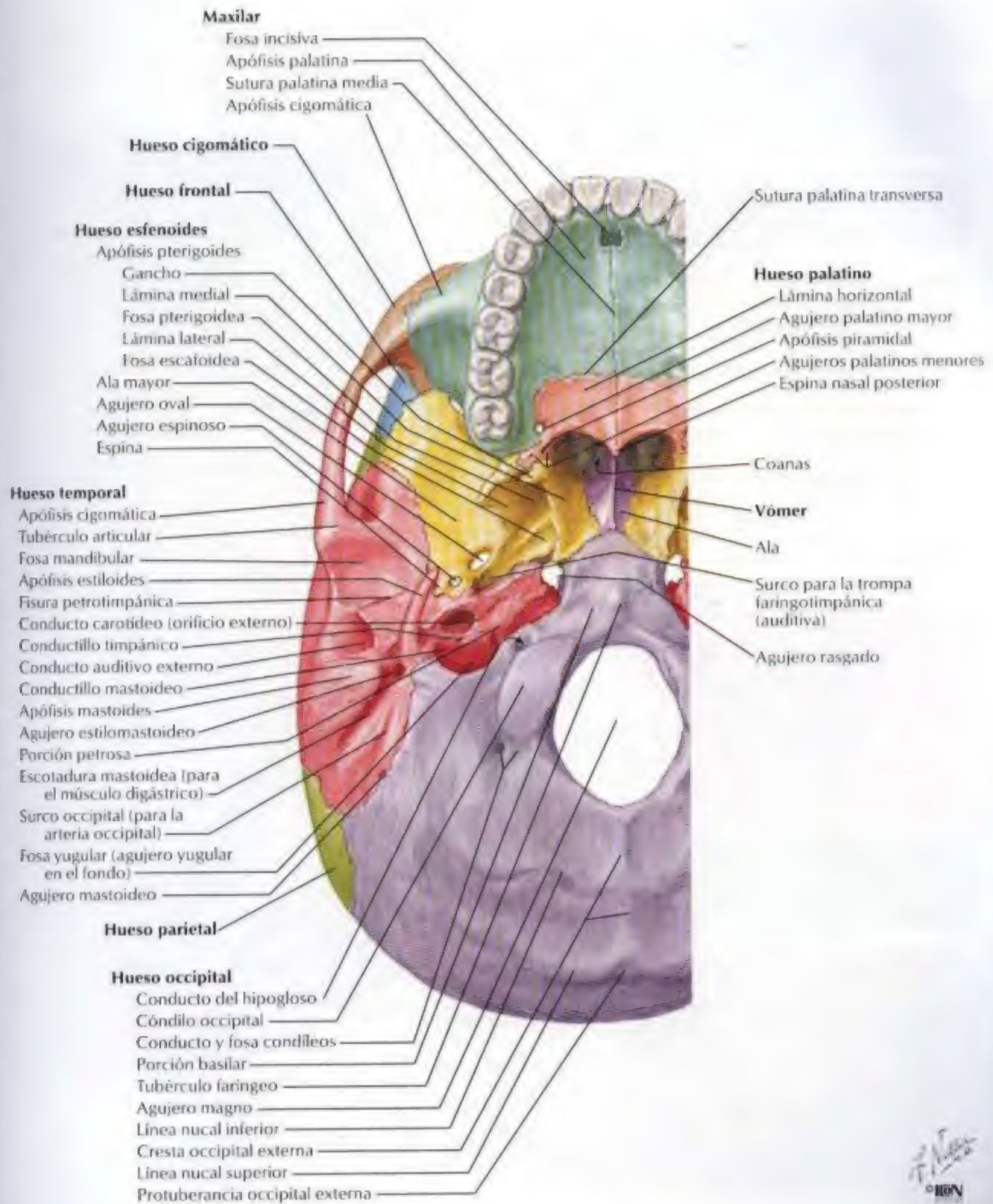

Huesos de la base del cráneo: visión superior

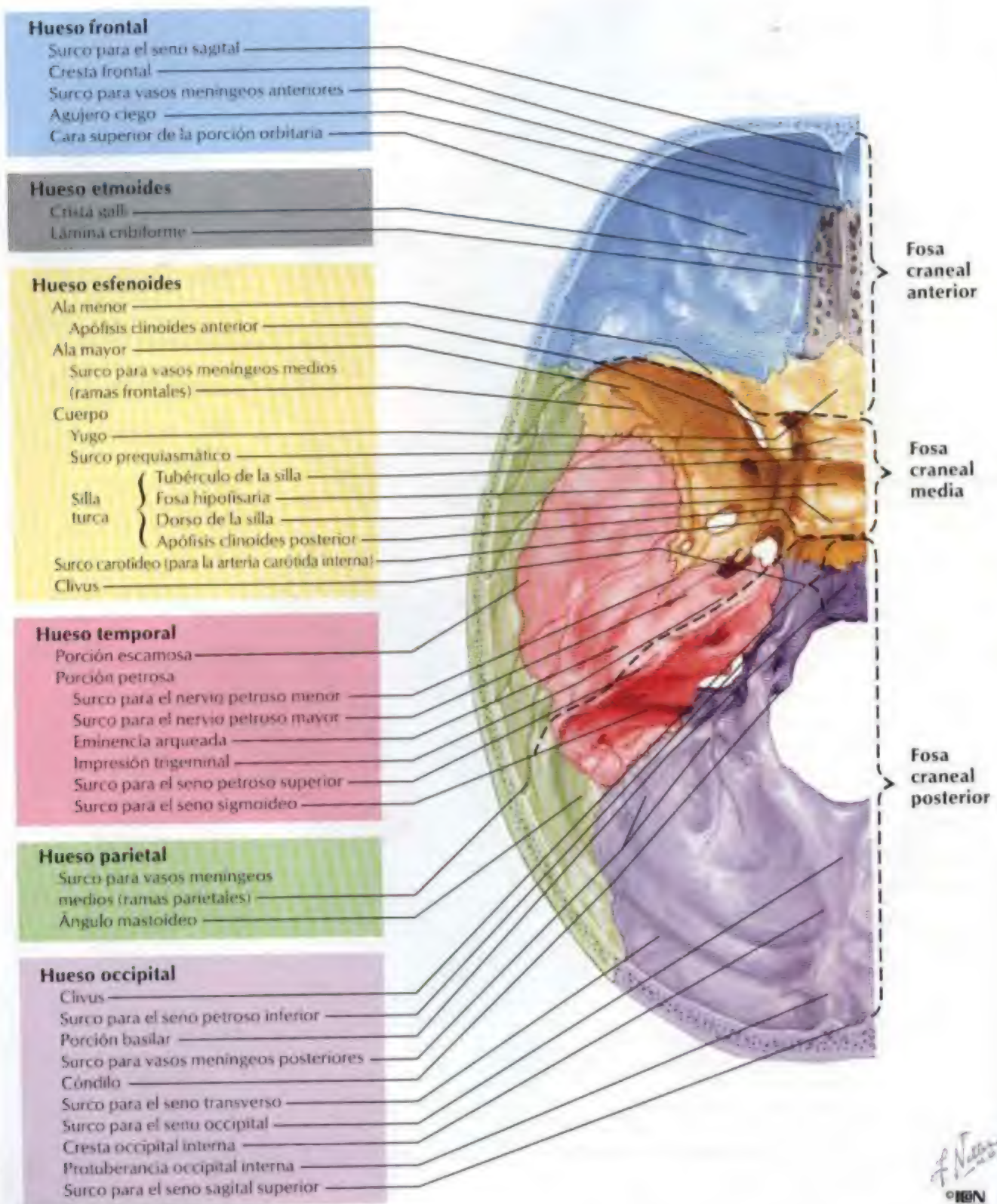

F. Navarro
© IBN

Agujeros de la base del cráneo: visión superior



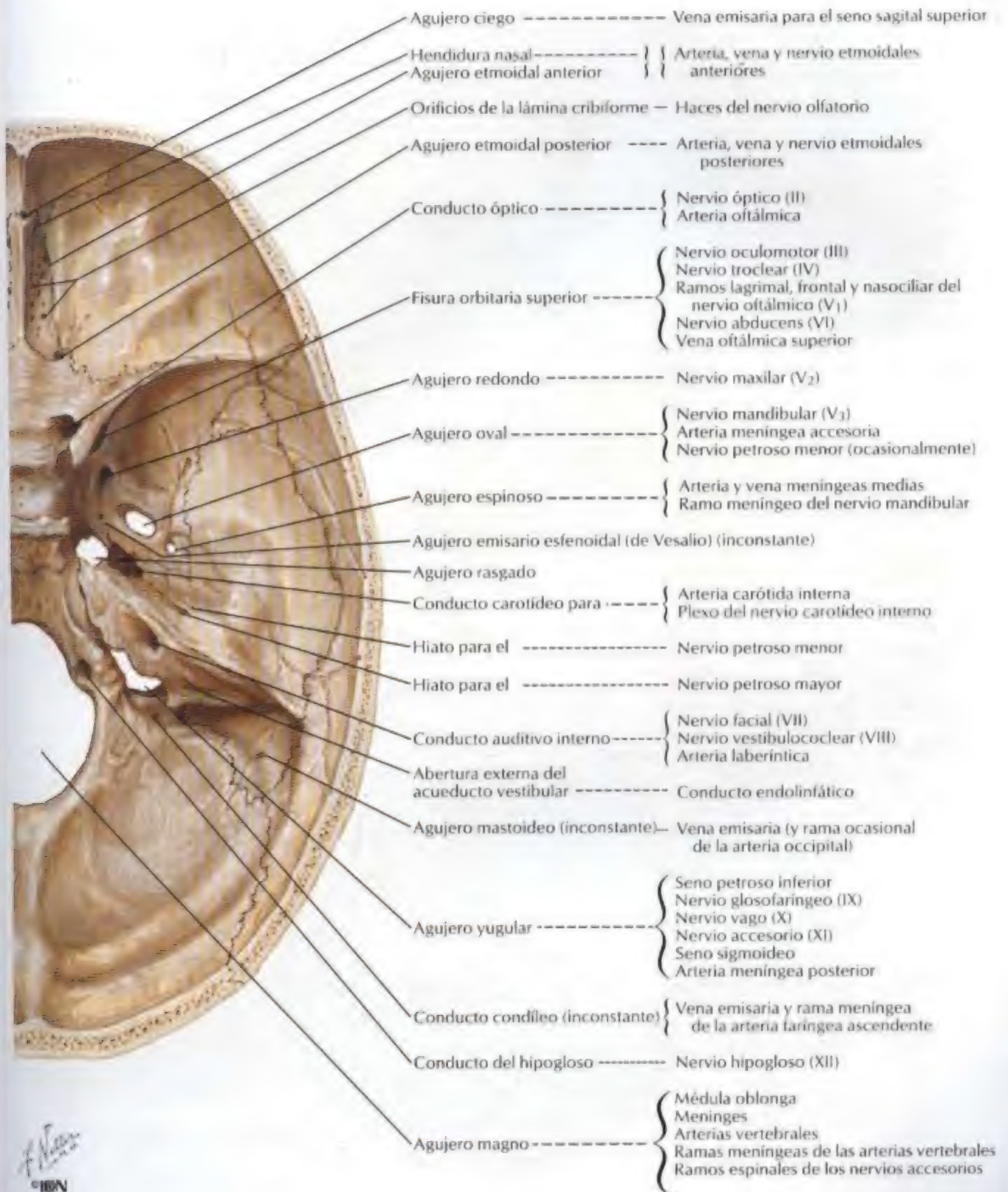

Cráneo de recién nacido



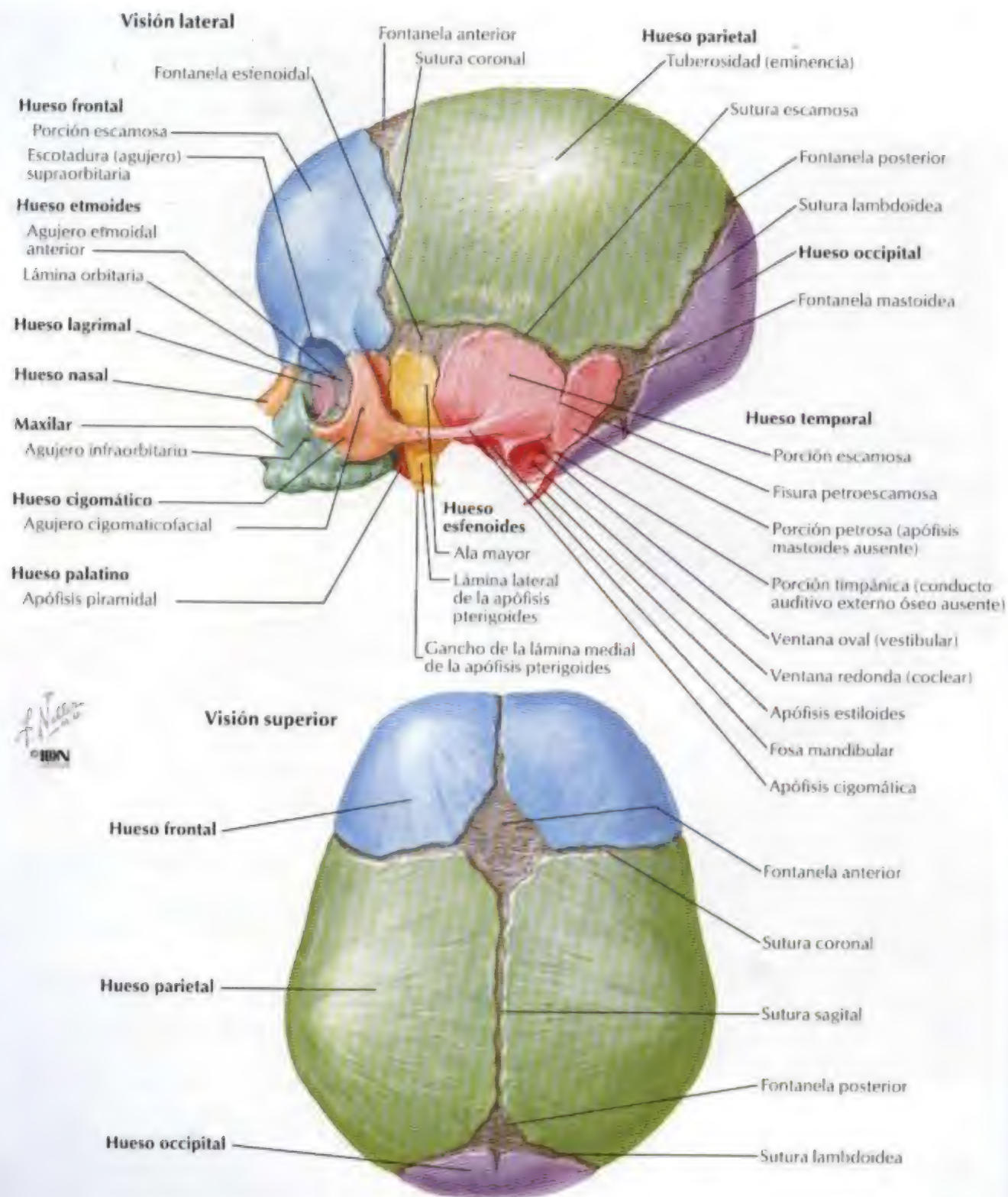

Esqueleto óseo de cabeza y cuello



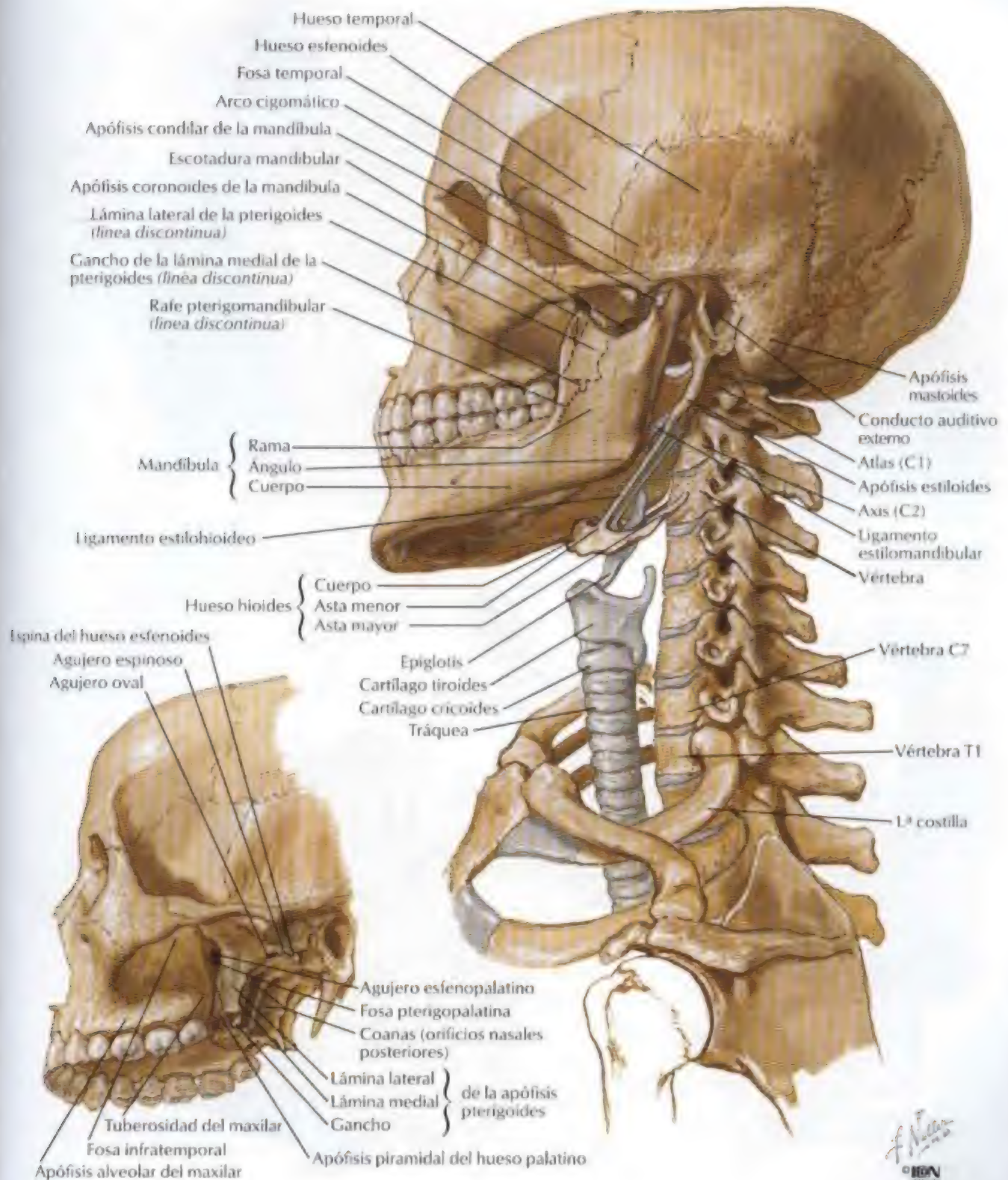

Mandíbula



Mandíbula de lactante



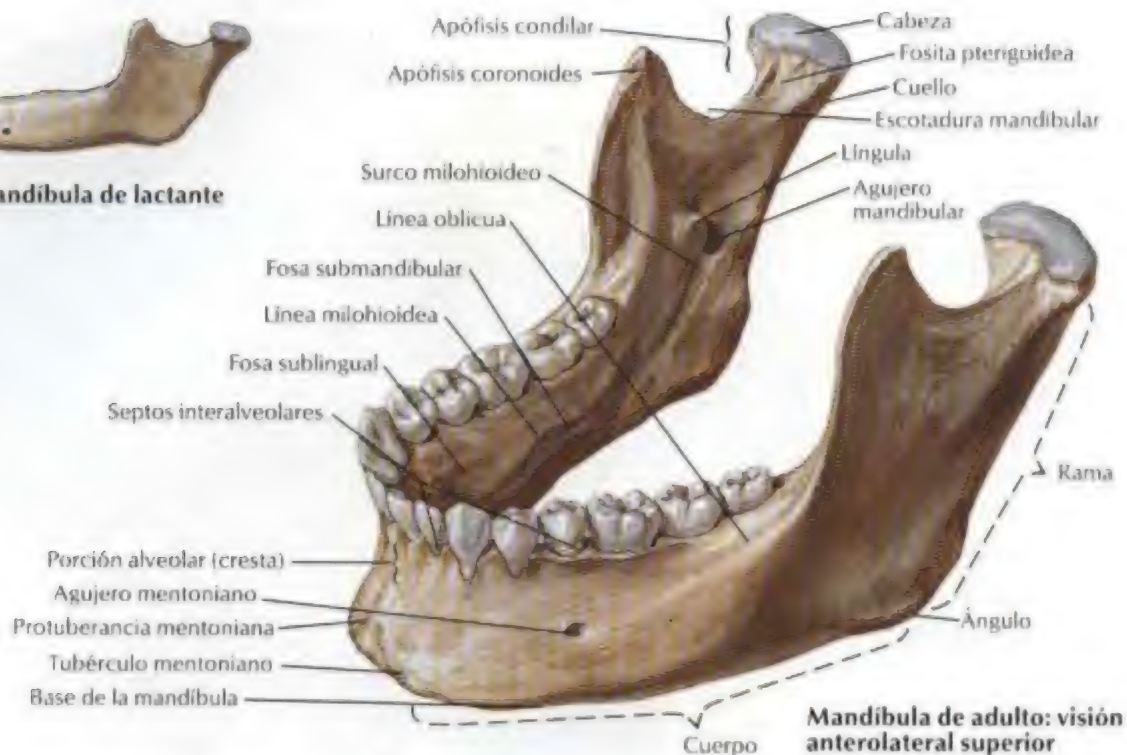

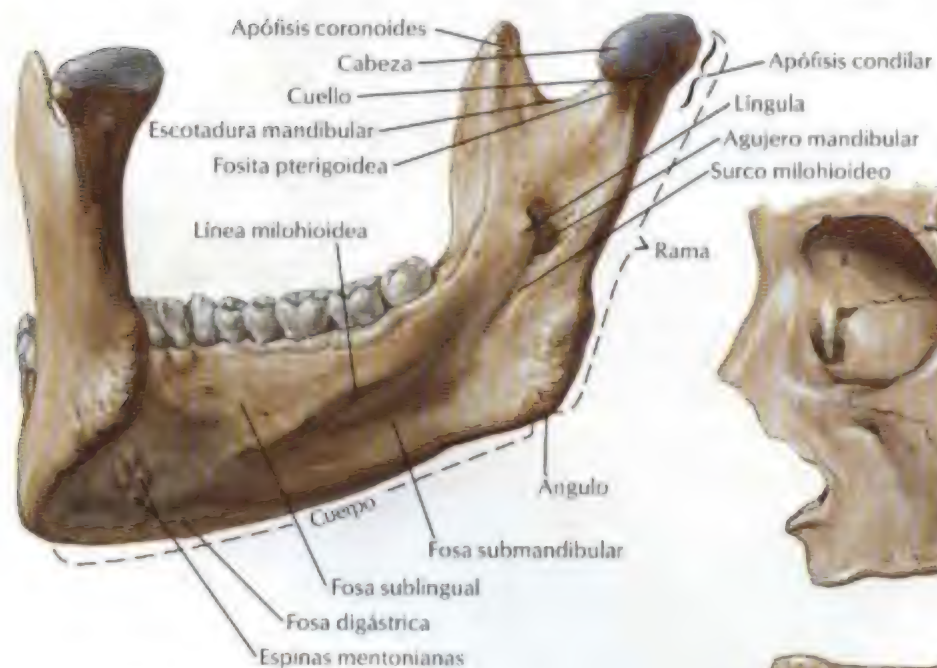

Mandíbula de adulto: visión posterior izquierda

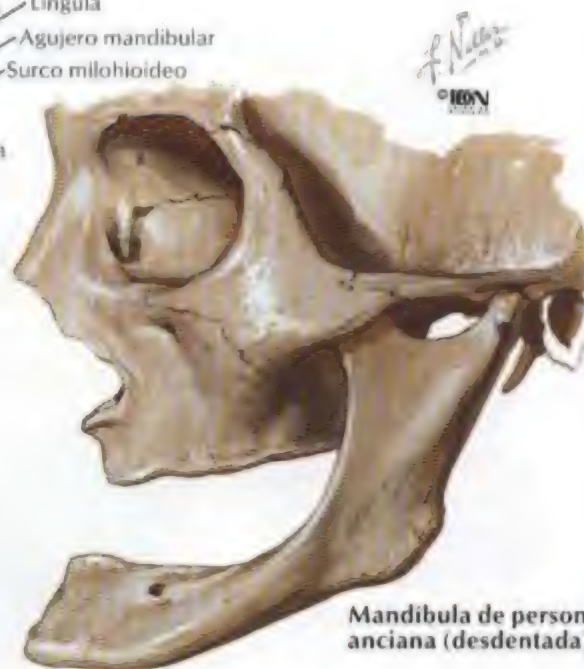

Mandíbula de persona anciana (desdentada)



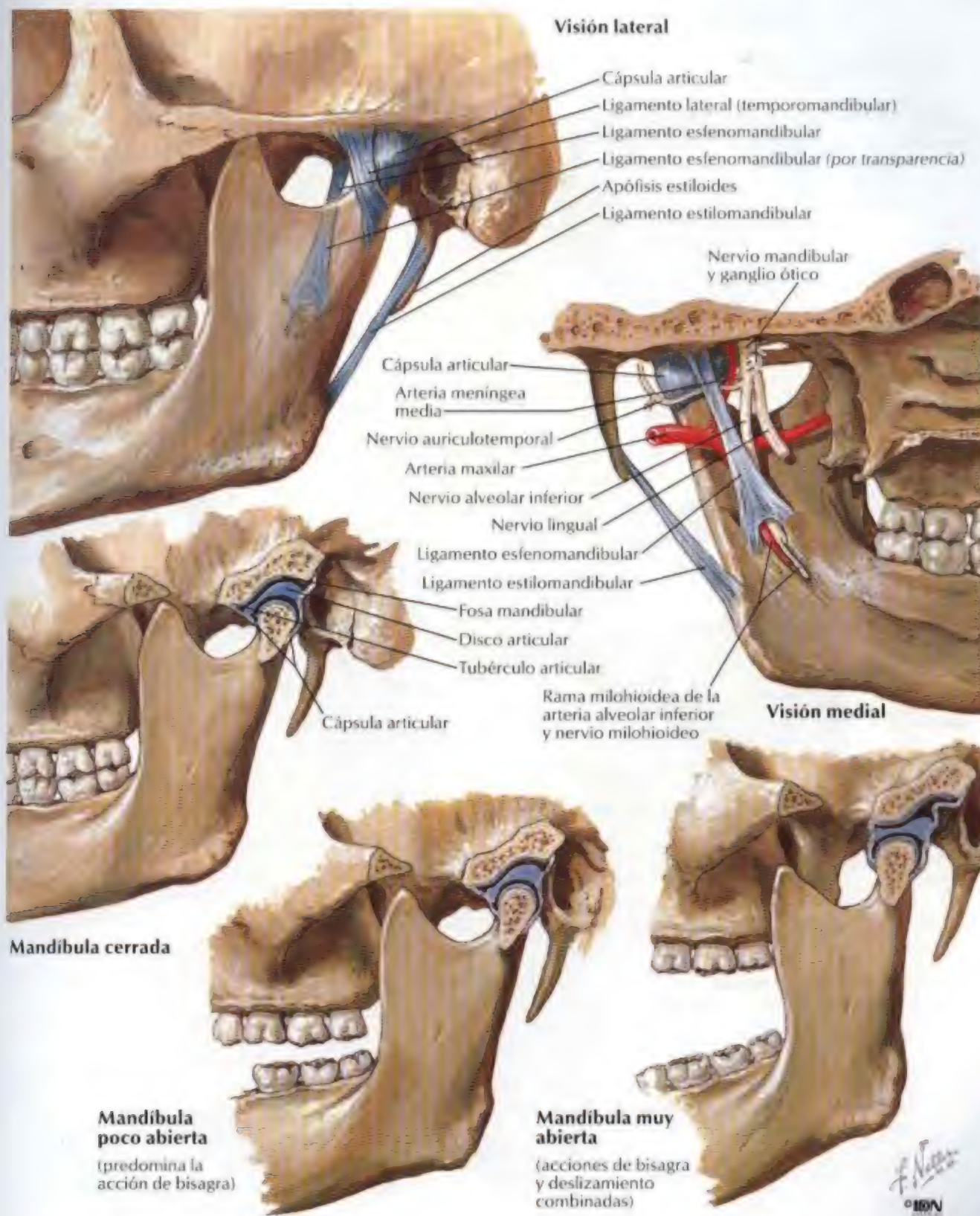

Vértebras cervicales: atlas y axis

VÉANSE TAMBIÉN LÁMINAS 9, 142



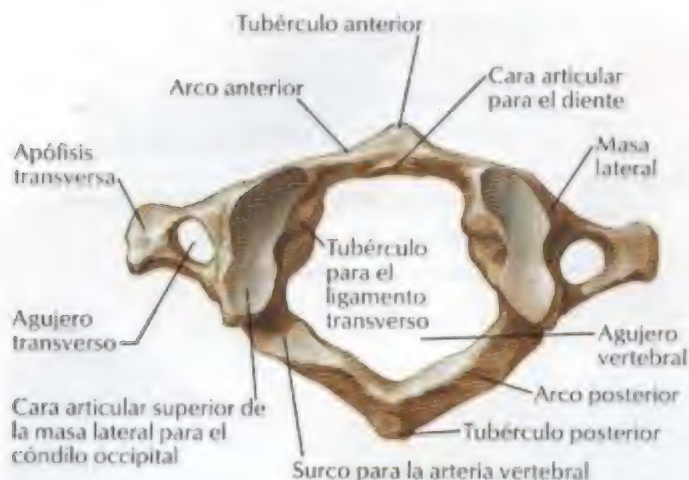

Atlas (C1): visión superior



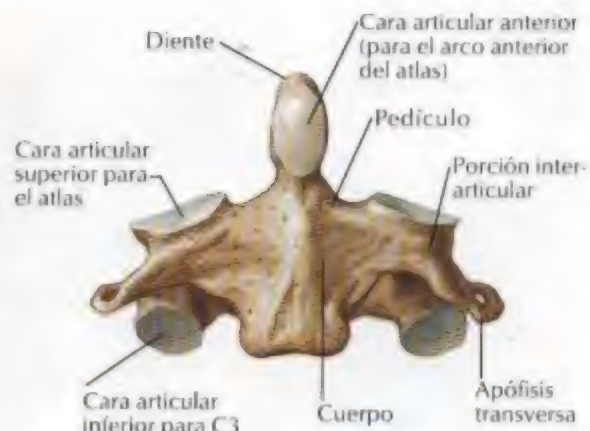

Axis (C2): visión anterior



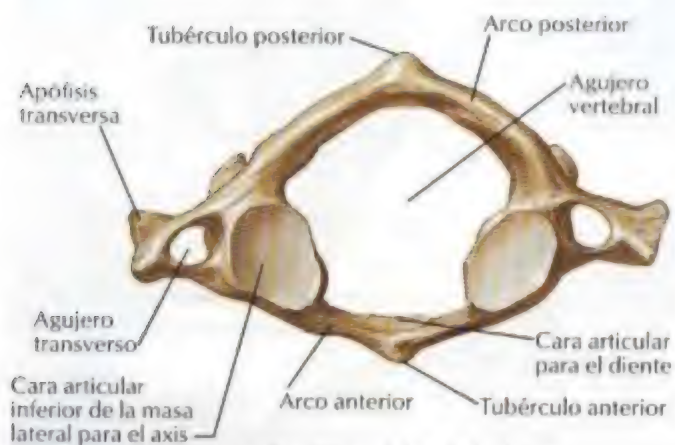

Atlas (C1): visión inferior



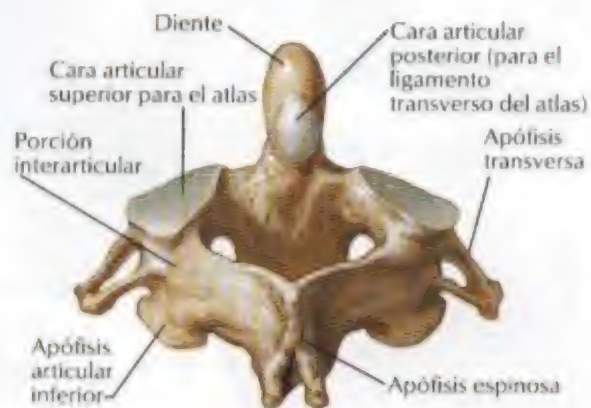

Axis (C2): visión posterosuperior

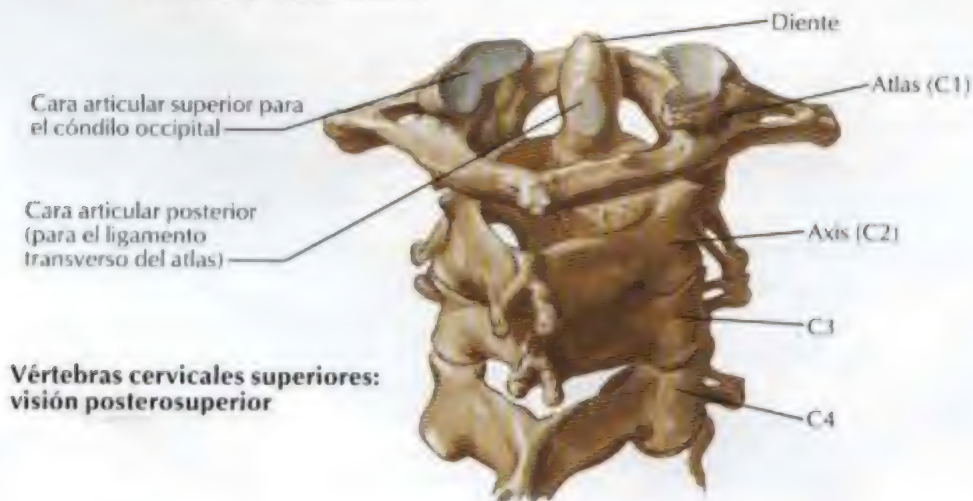

Vértebras cervicales superiores: visión posterosuperior

F. Netter
© IBN

Vértebras cervicales (continuación)

VÉANSE TAMBIÉN LÁMINAS 9, 142



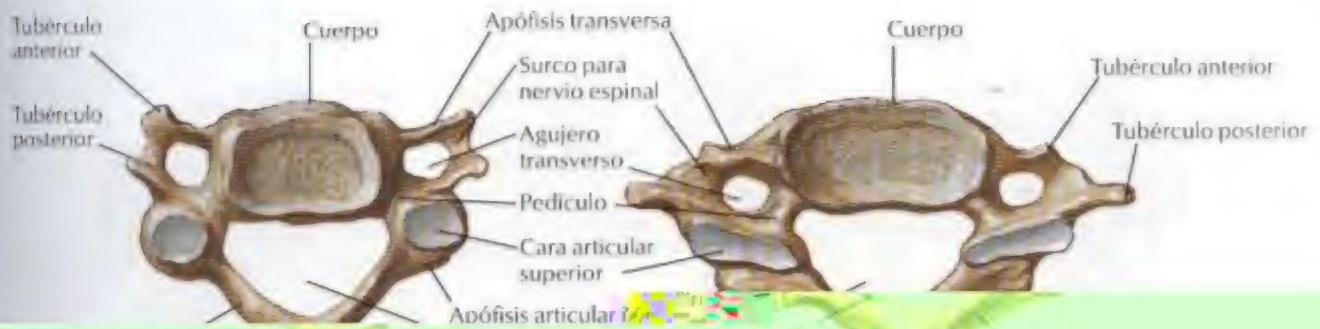

4.^a vértebra cervical:
visión superior

4.^a vértebra cervical:
visión superior



Vertebras 2.^a cervical a 7.^a torácica:
visión lateral derecha



3.^a, 4.^a y 5.^a vértebras cervicales:
visión anterior

100%

Ligamentos craneocervicales externos



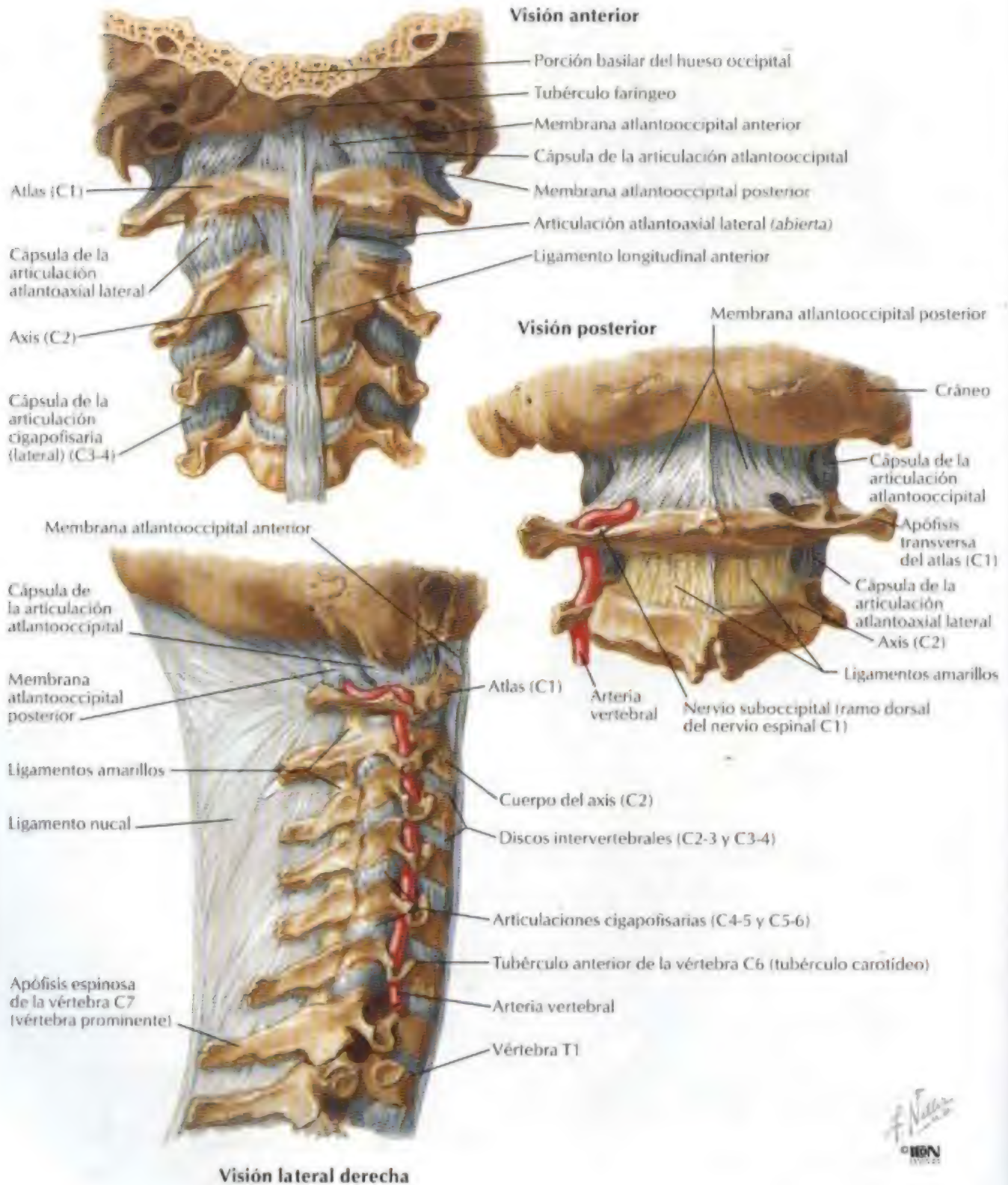

F. Velasco
© IBERO
EDICIONES

Ligamentos craneocervicales internos

Clivus (superficie característica)
de la porción basilar del hueso occipital

Parte superior del conducto vertebral con apófisis
espinosas y parte de los arcos vertebrales extirpados
para exponer los ligamentos posteriores de los cuerpos
vertebrales: visión posterior

Cápsula
de la articulación
atlantooccipital
Atlas (C1)
Cápsula de la
articulación atlantoaxial
lateral
Axis (C2)
Cápsula de la
articulación
cigapofisaria (C2-3)

Membrana tectoria
Porción profunda (accesoria) de la membrana tectoria
Ligamento longitudinal posterior

Ligamento
cruciforme

Banda longitudinal superior
Ligamento transverso del atlas
Banda longitudinal inferior

Porción profunda (accesoria) de la membrana tectoria

Ligamentos alares

Atlas (C1)

Axis (C2)

Porción principal de la membrana tectoria
extirpada para exponer los ligamentos profundos:
visión posterior

Atlas (C1)

Axis (C2)

Ligamento del vértice del diente

Ligamento alar

Cara articular posterior del diente (para el
ligamento transverso del atlas)

Ligamento alar

Tubérculo anterior del atlas

Cavidades sinoviales

Diente

Ligamento transverso del
atlas

Ligamento cruciforme extirpado para
mostrar los ligamentos más profundos:
visión posterior

Articulación atlantoaxial media: visión superior

f. N. N.
© 1998

Articulación atlantooccipital

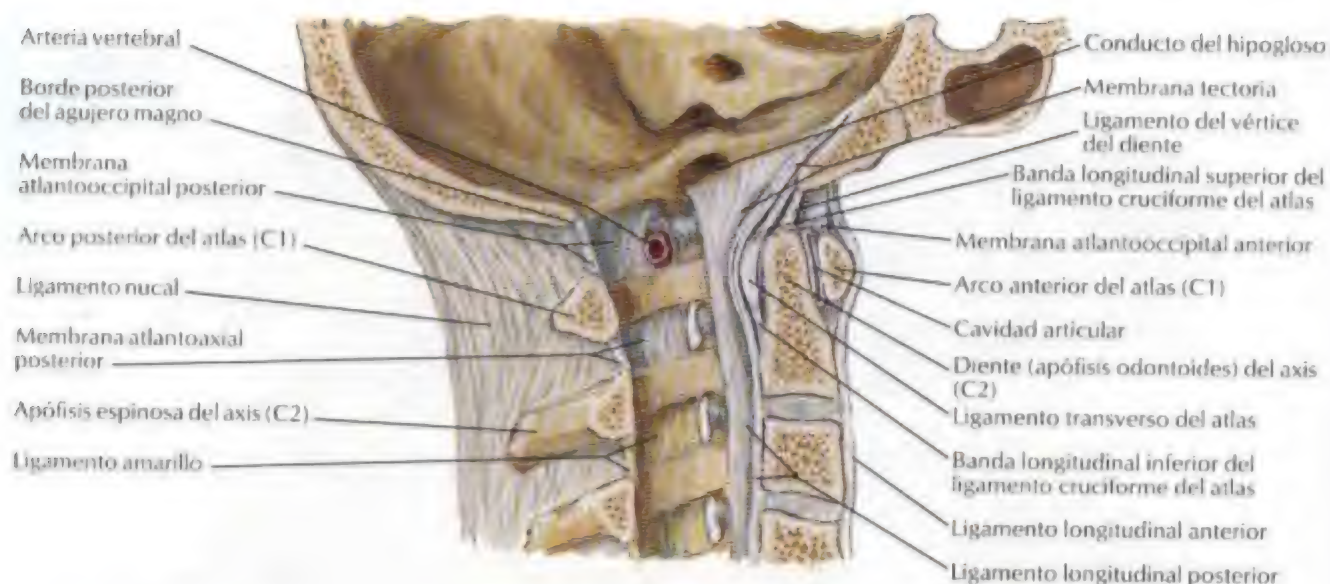

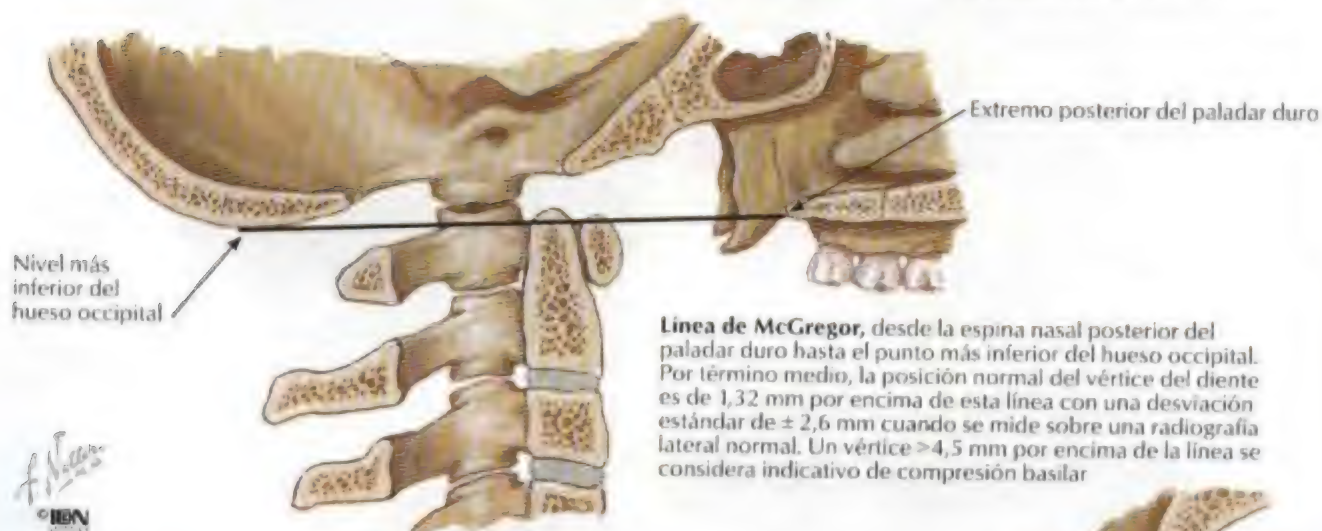

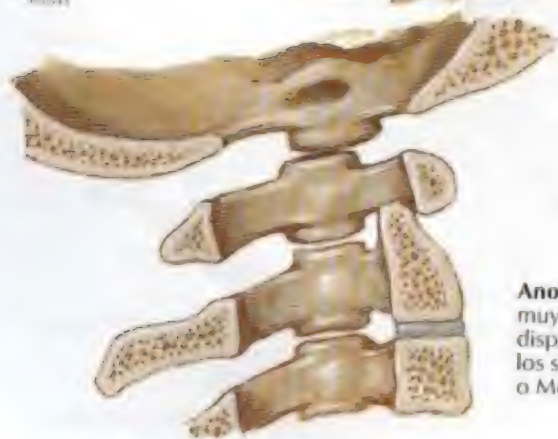

Anomalías de la odontoides, muy a menudo asociadas con displasias esqueléticas como en los síndromes de Klippel-Feil, Down o Morquio



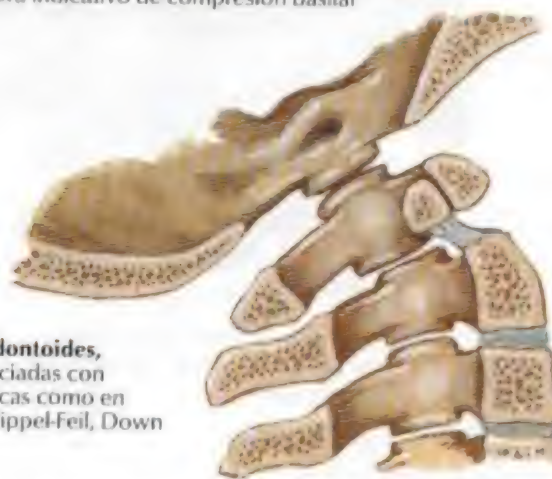

Arterias y venas superficiales de la cara y cuero cabelludo

VÉANSE TAMBIÉN LÁMINAS 29, 35, 63, 64, 80, 98



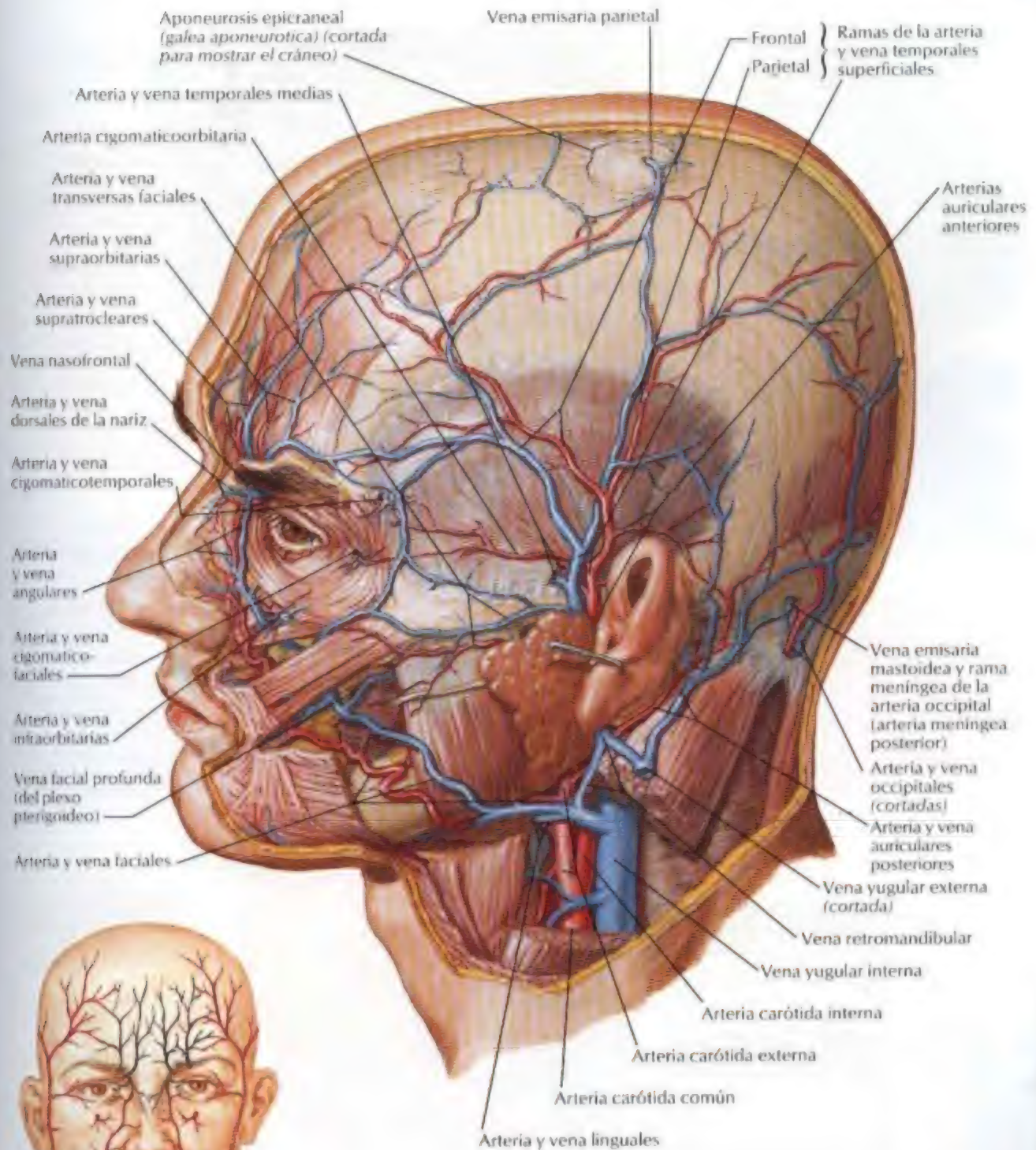

Vascularización arterial de la cara

Negro: de la arteria carótida interna (vía arteria oftálmica)
Rojo: de la arteria carótida externa

F. Negrón
© IRYN

Nervios cutáneos de la cabeza y cuello

VEÁNSE TAMBIÉN LÁMINAS 27, 31, 40, 41, 116



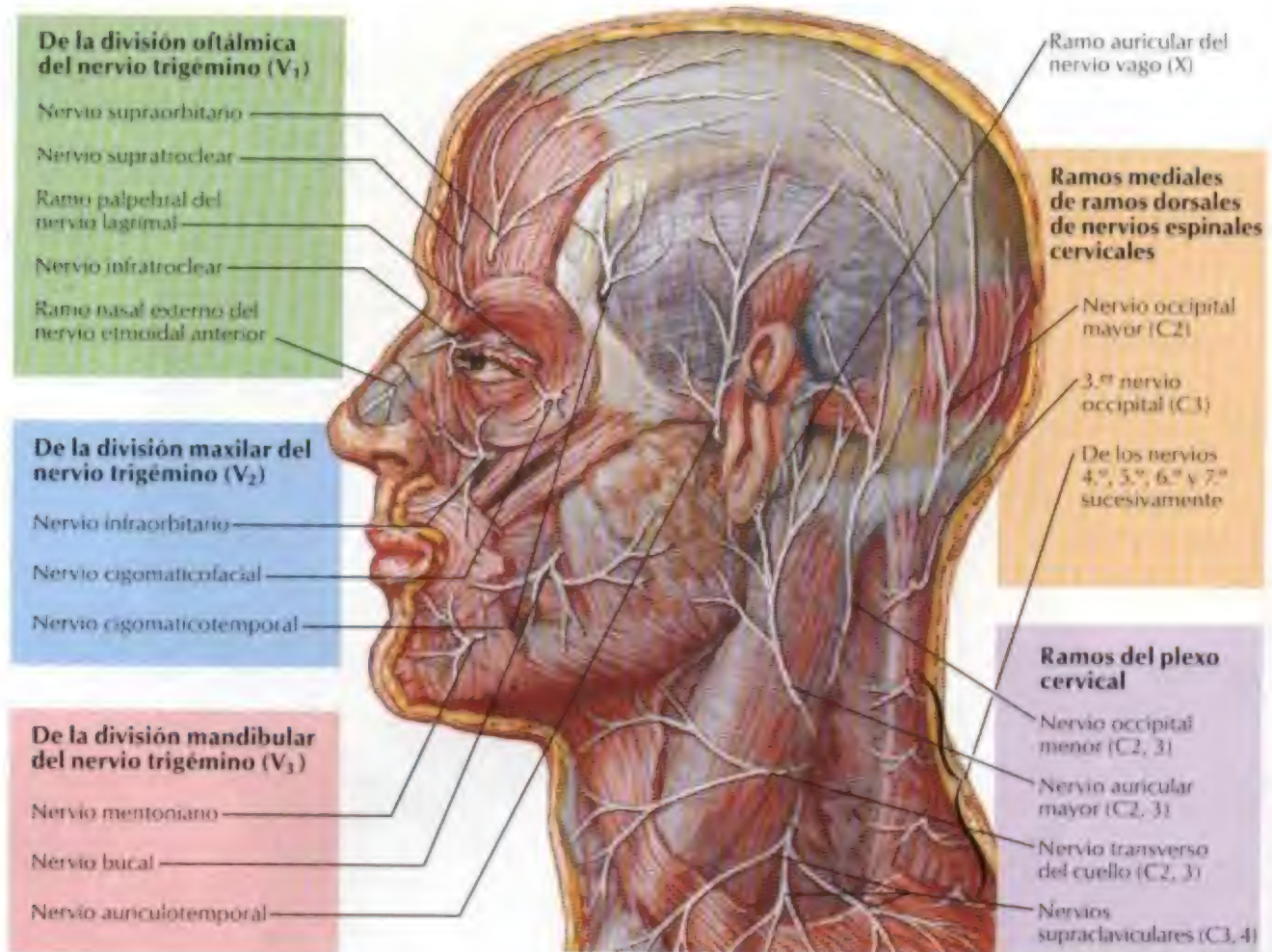

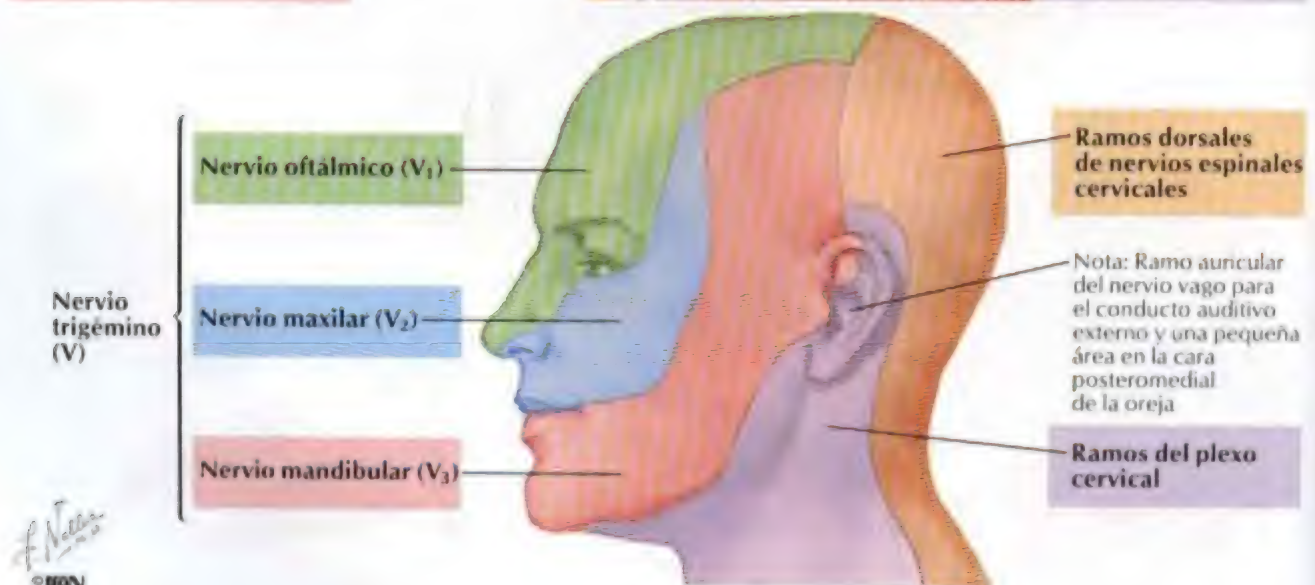

Ramos del nervio facial y glándula parótida

VÉASE TAMBIÉN LÁMINA 117



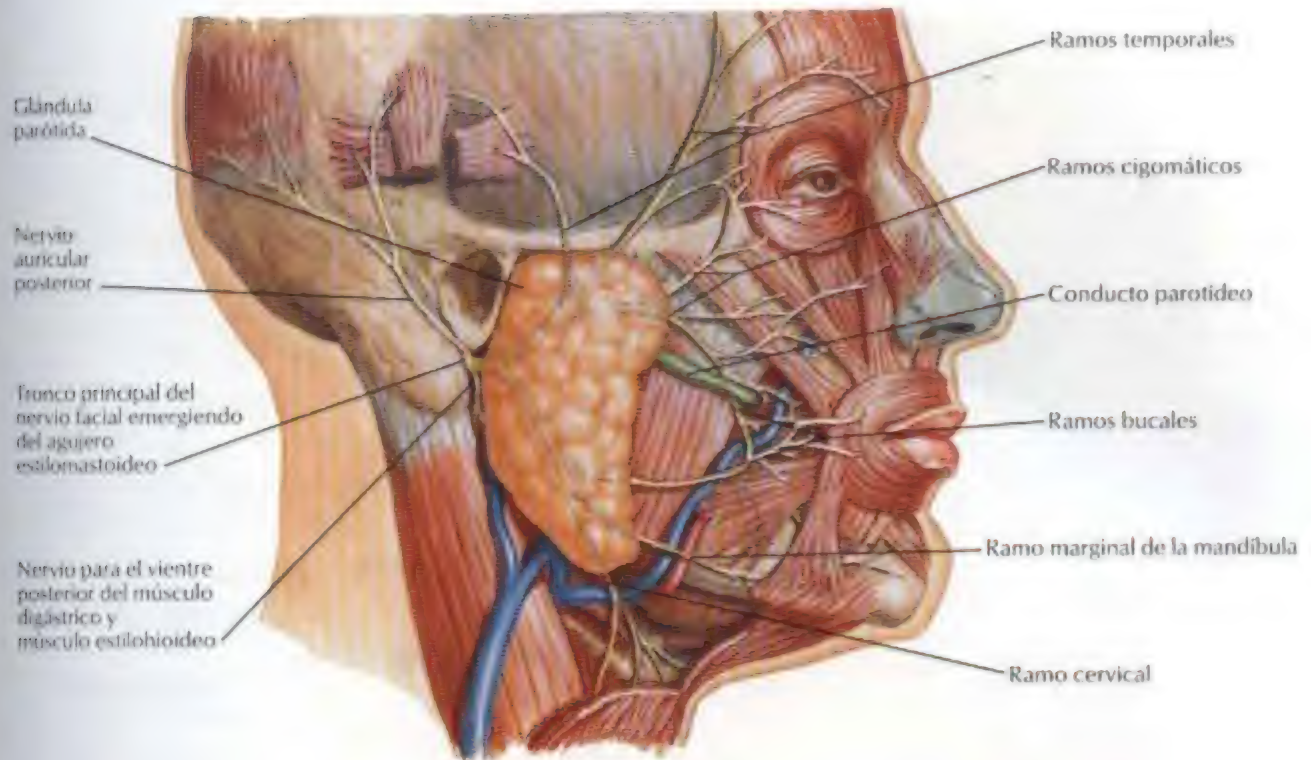

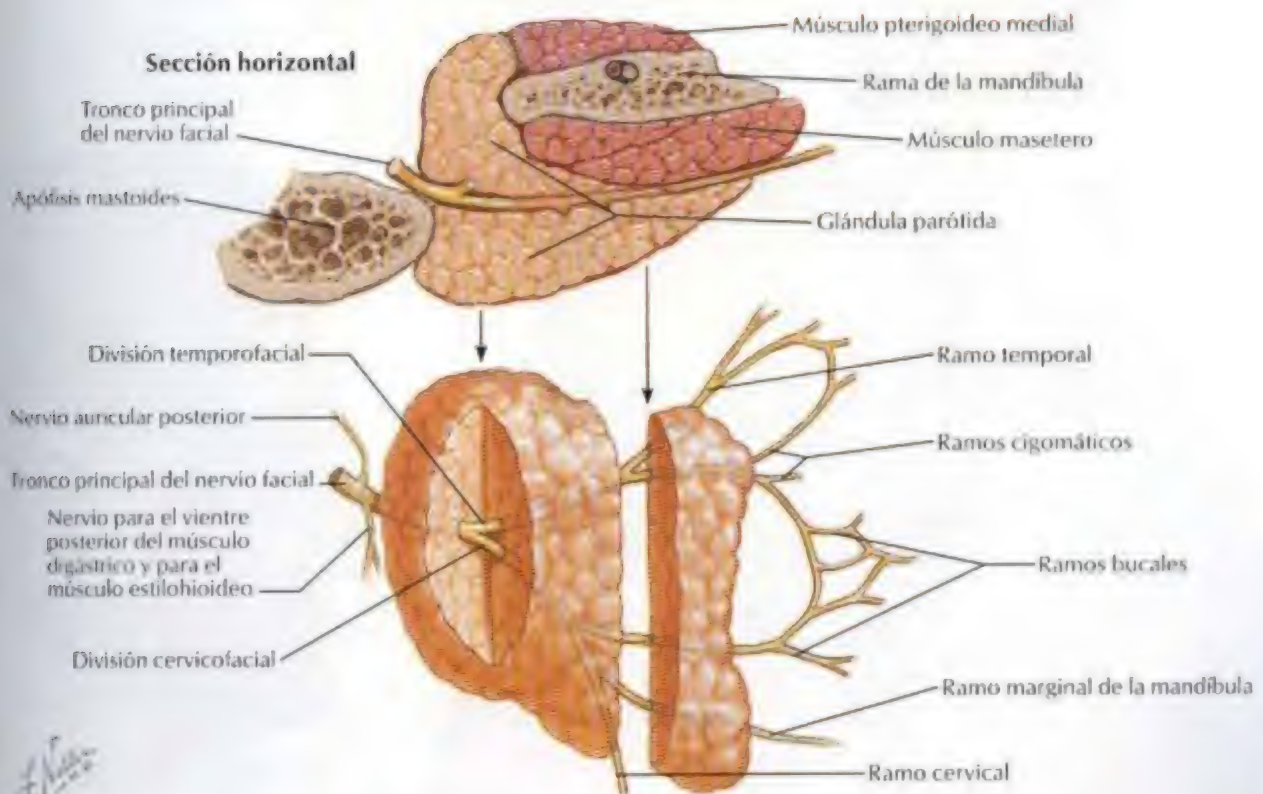

Músculos de la expresión facial: visión anterior

VÉASE TAMBIÉN LÁMINA 48

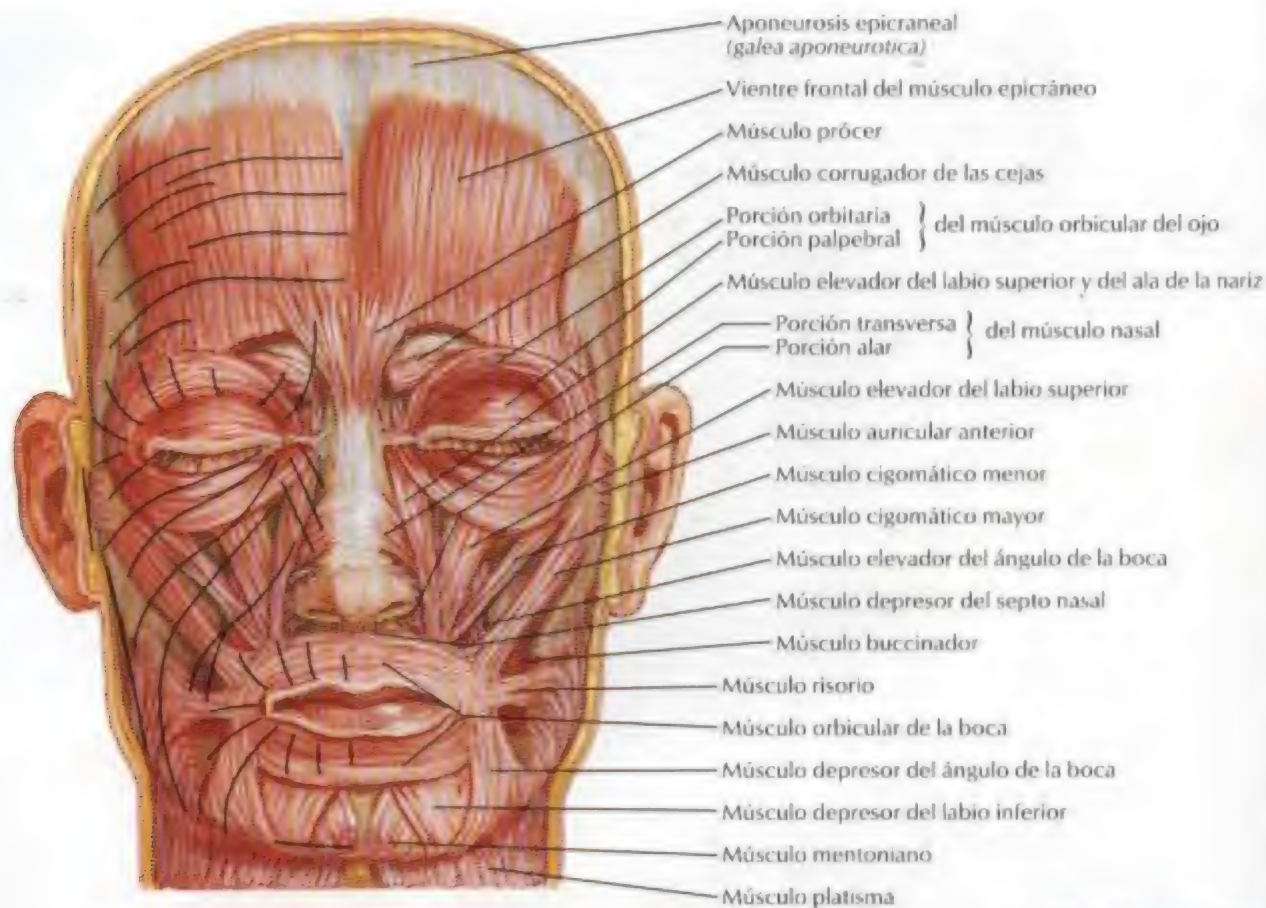

El trayecto de las arrugas de la piel es transverso a la dirección de las fibras de los músculos faciales. Las incisiones elípticas para extirpación de tumores cutáneos se realizan de acuerdo con la dirección de las arrugas.

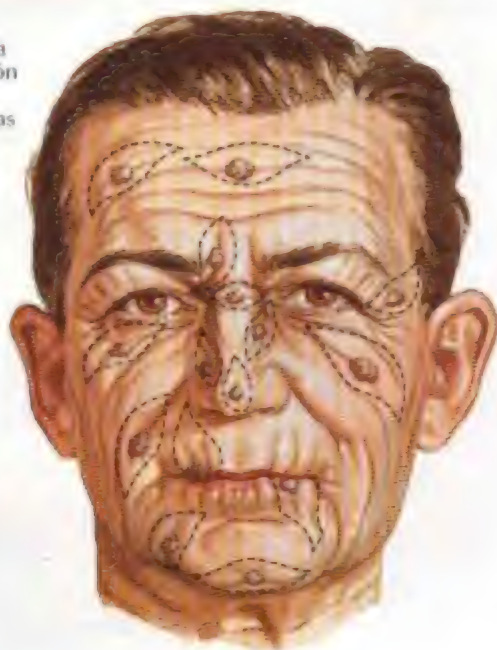

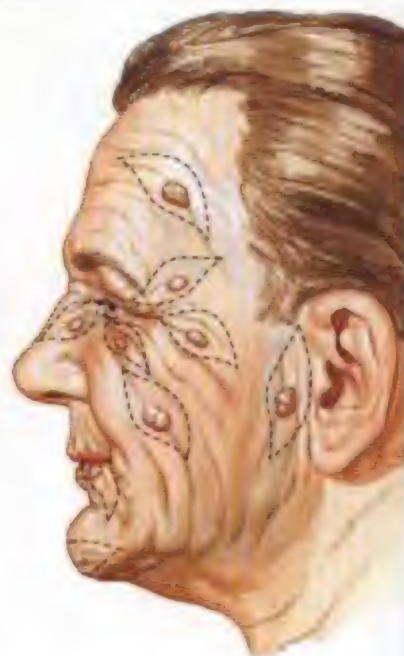

F. Naranjo
© 1980

Músculos de la expresión facial: visión lateral

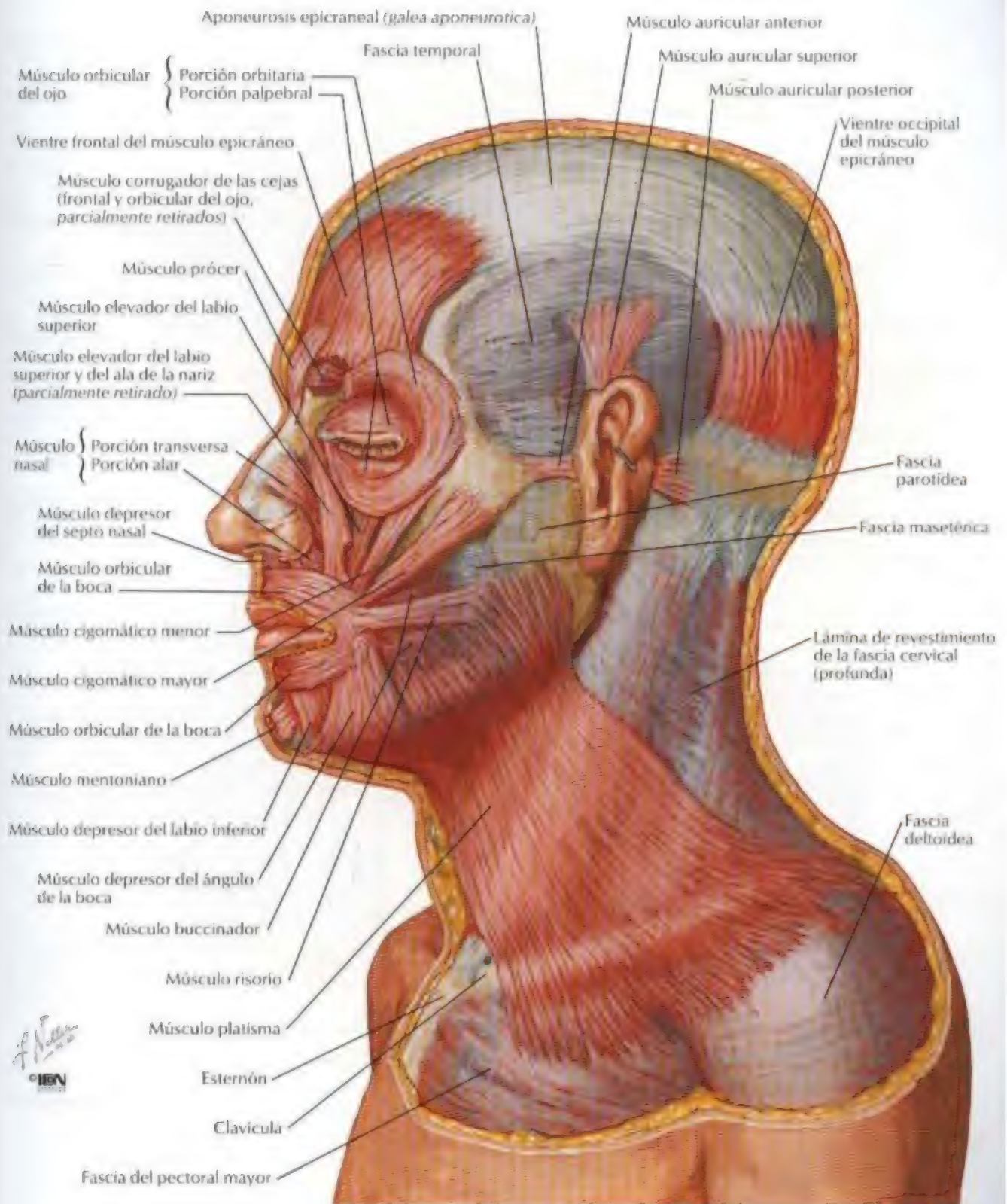

Músculos del cuello: visión lateral



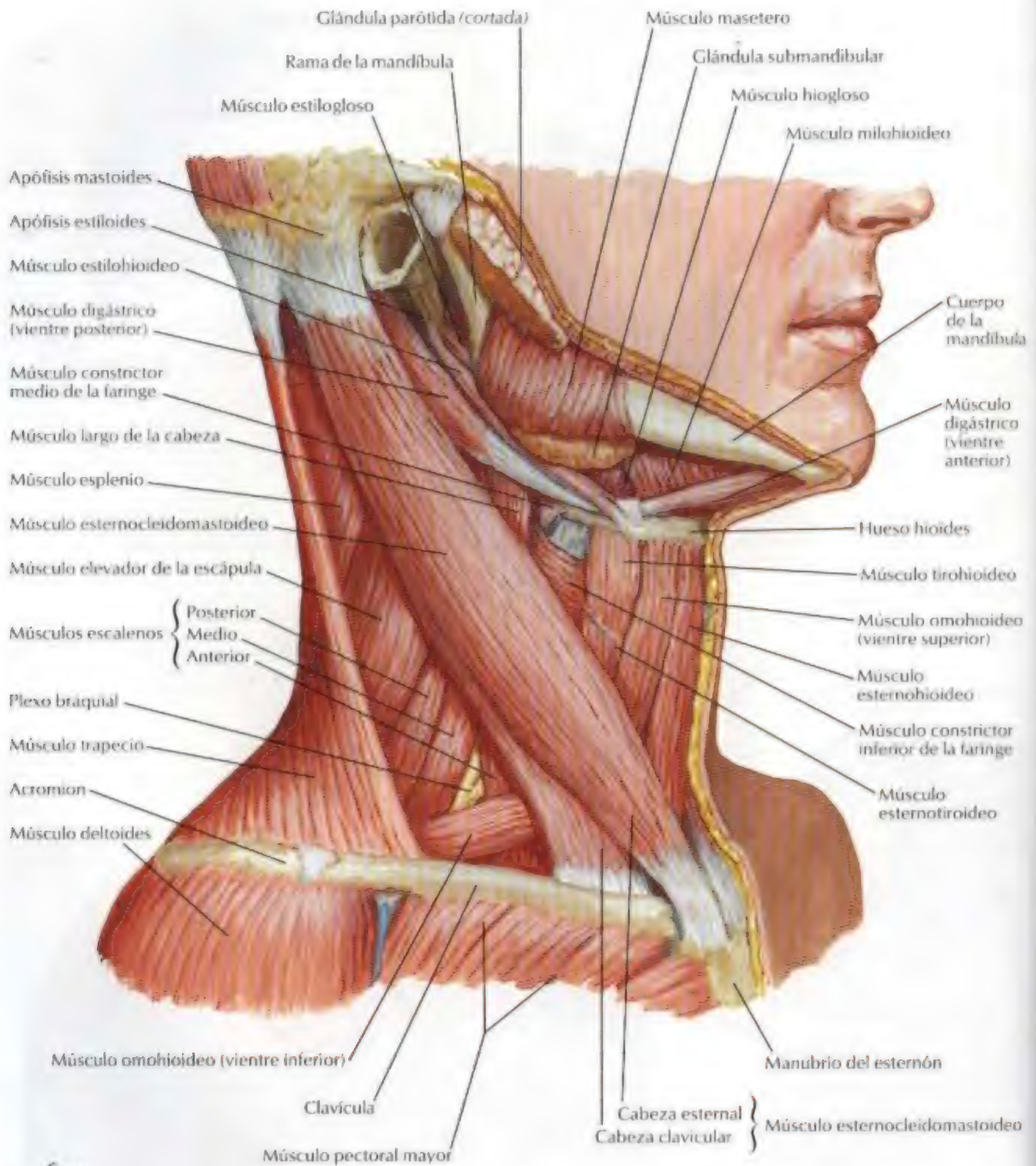

© IIBN

Músculos del cuello: visión anterior



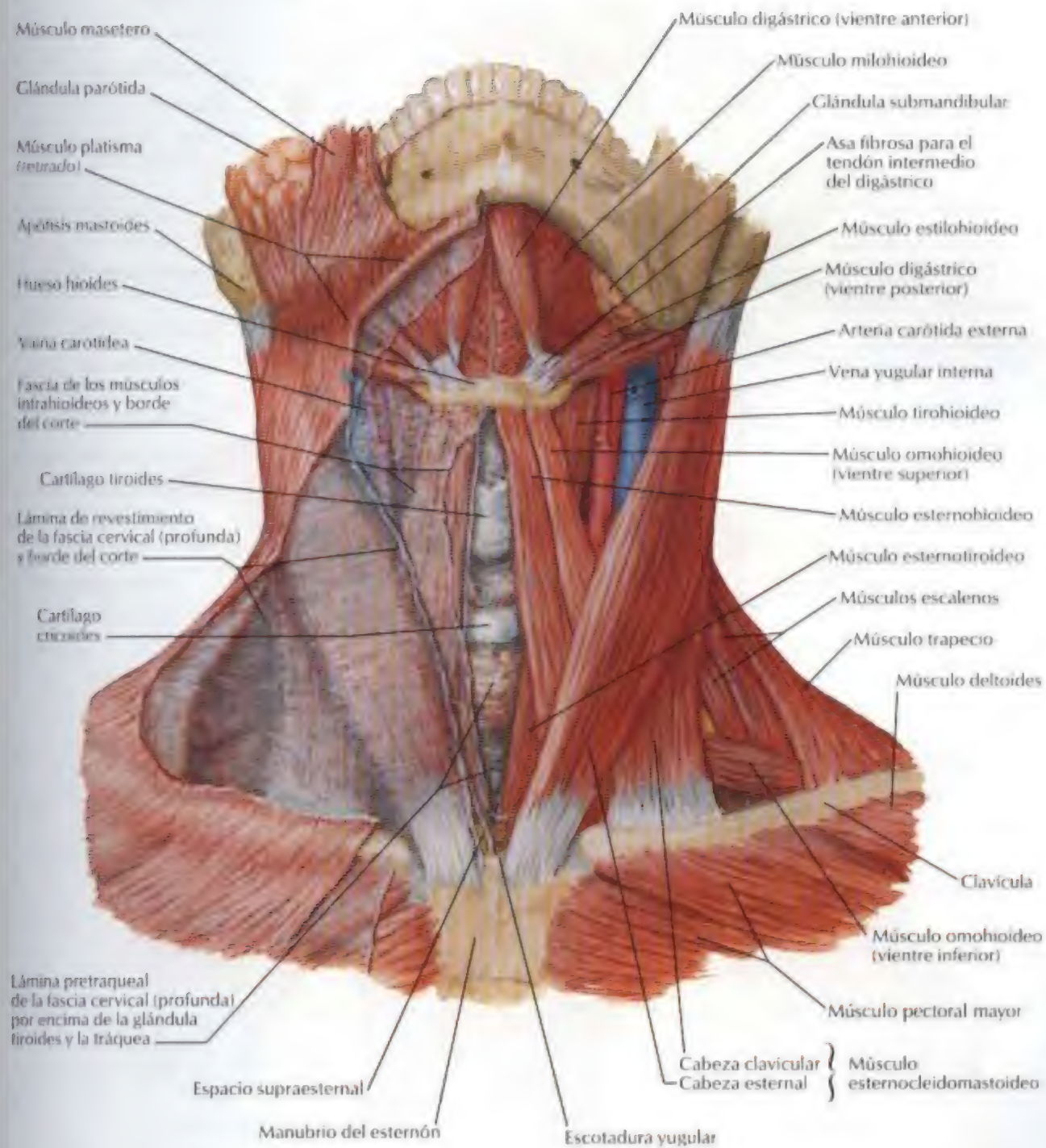

Músculos suprahioideos e infrahioideos

VÉASE TAMBIÉN LÁMINA 47



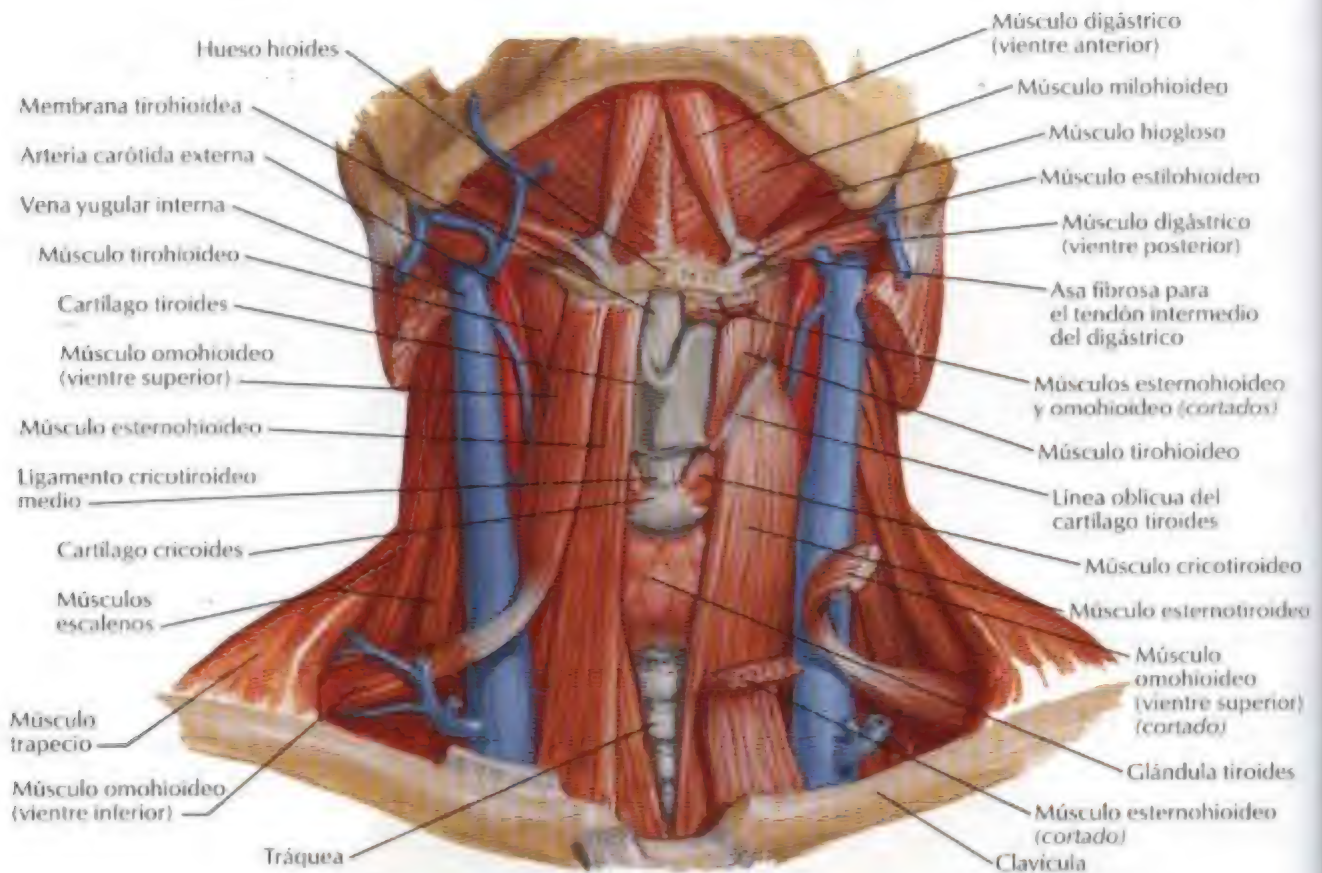

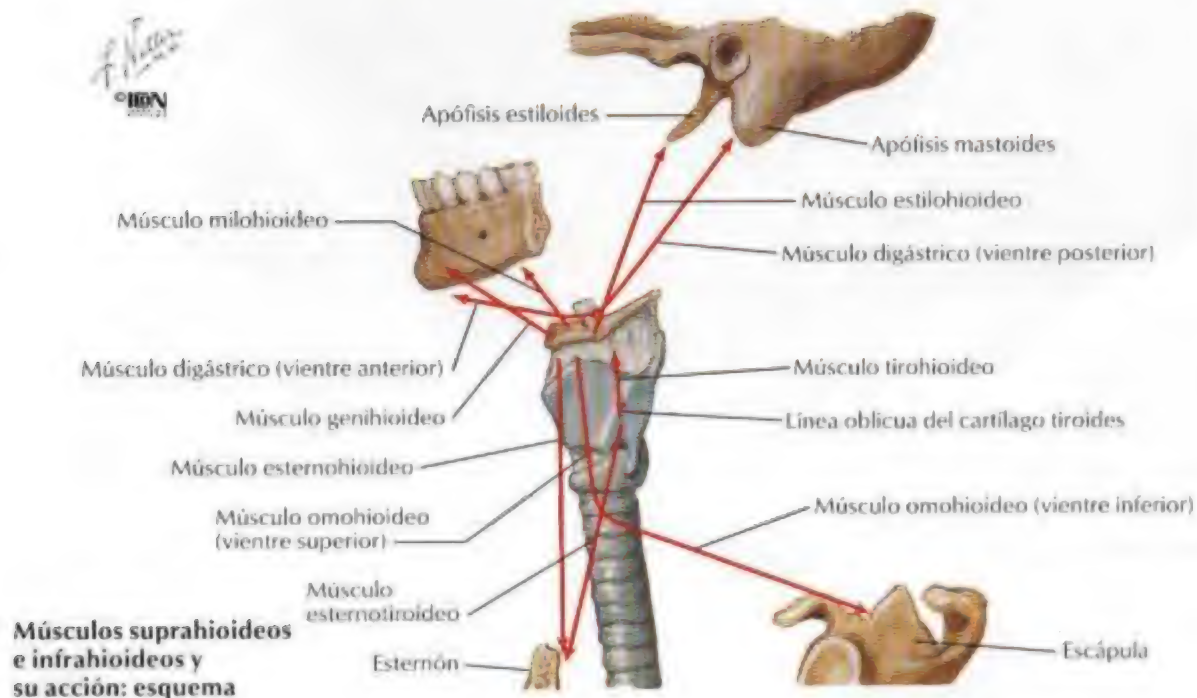

Músculos suprahioideos e infrahioideos y su acción: esquema

Músculos escalenos y prevertebrales

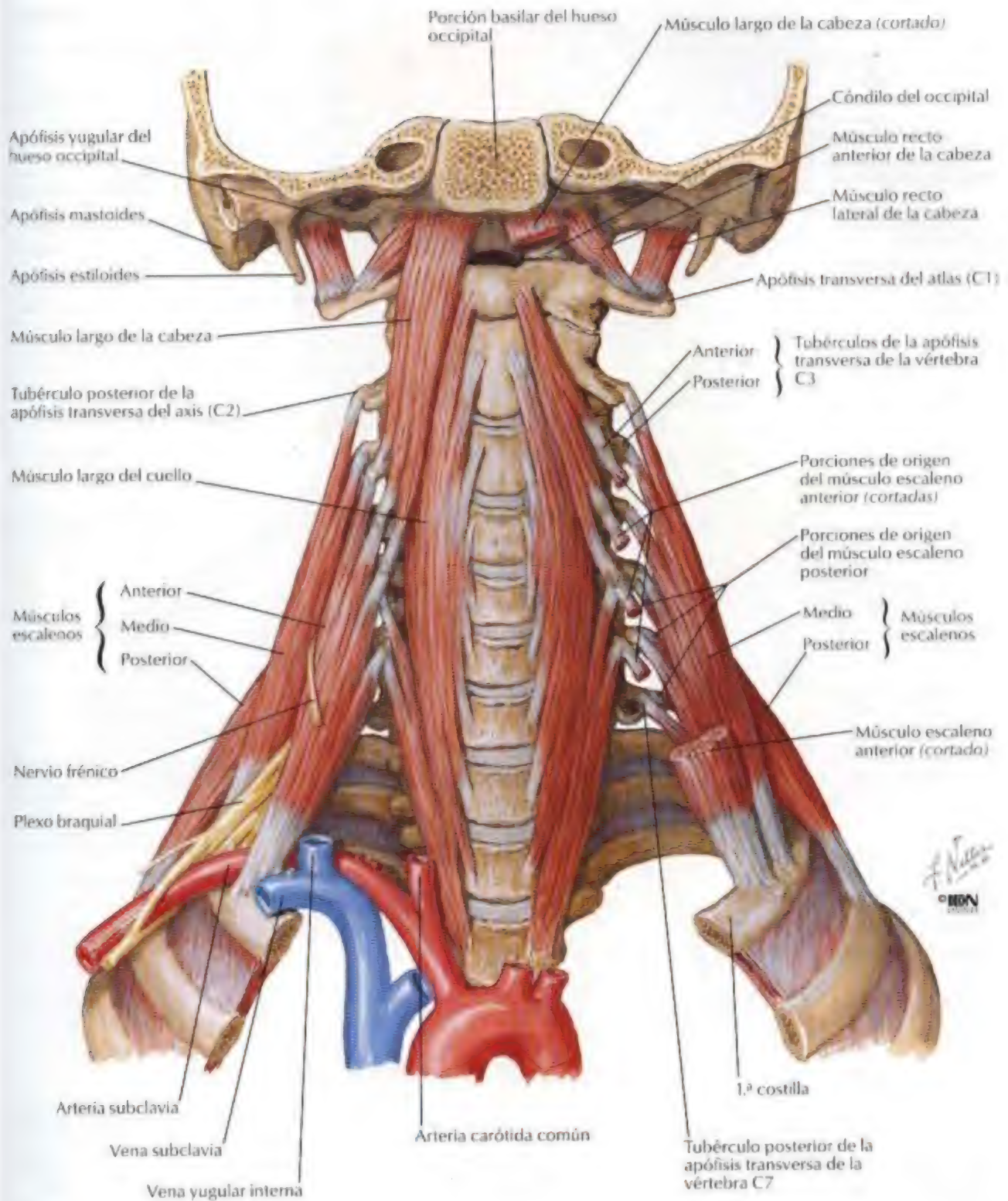

Venas superficiales y nervios cutáneos del cuello

PARA LAS VENAS PROFUNDAS DEL CUELLO VÉASE LÁMINA 64

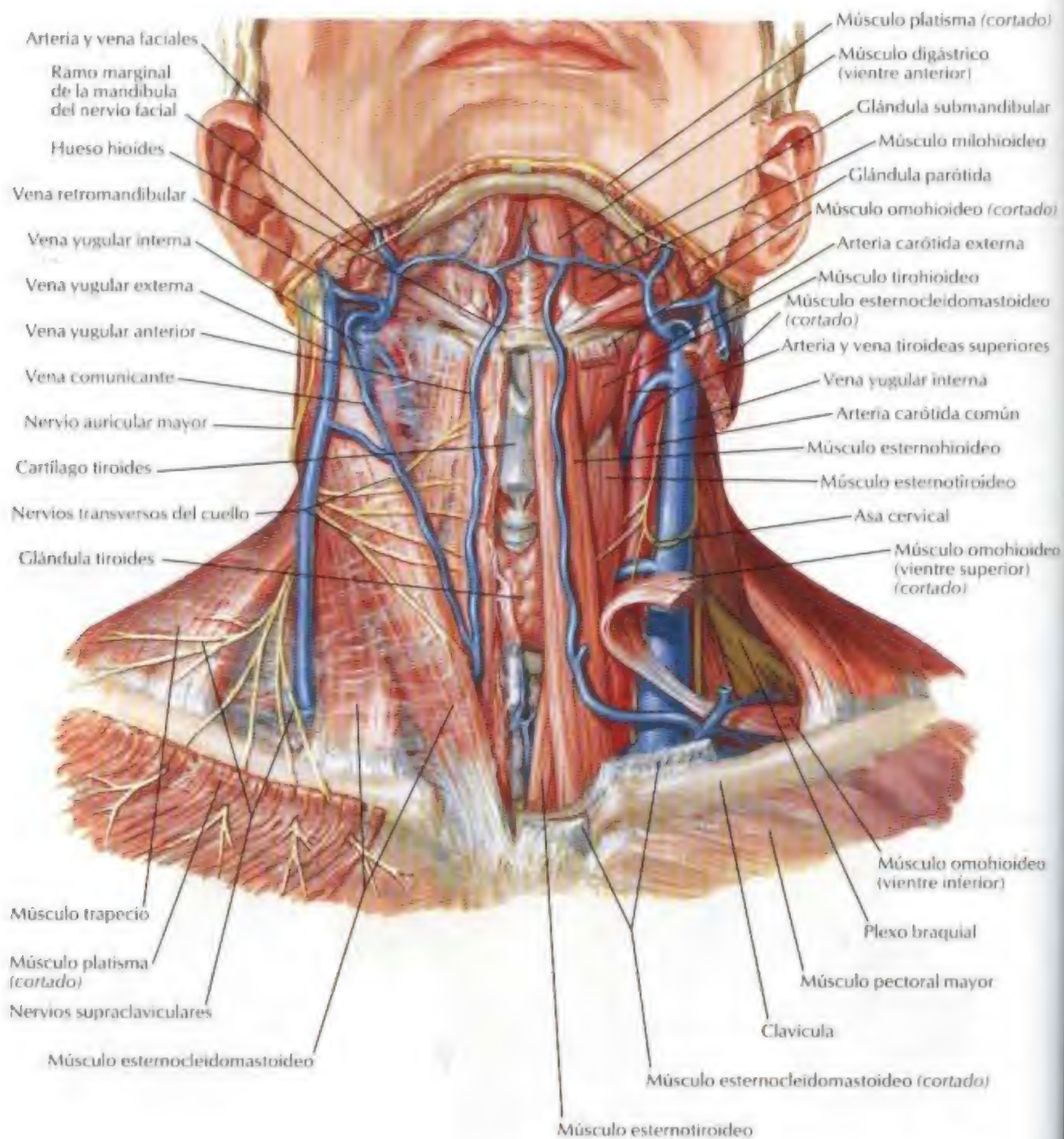

F. J. M. 2002
CHON



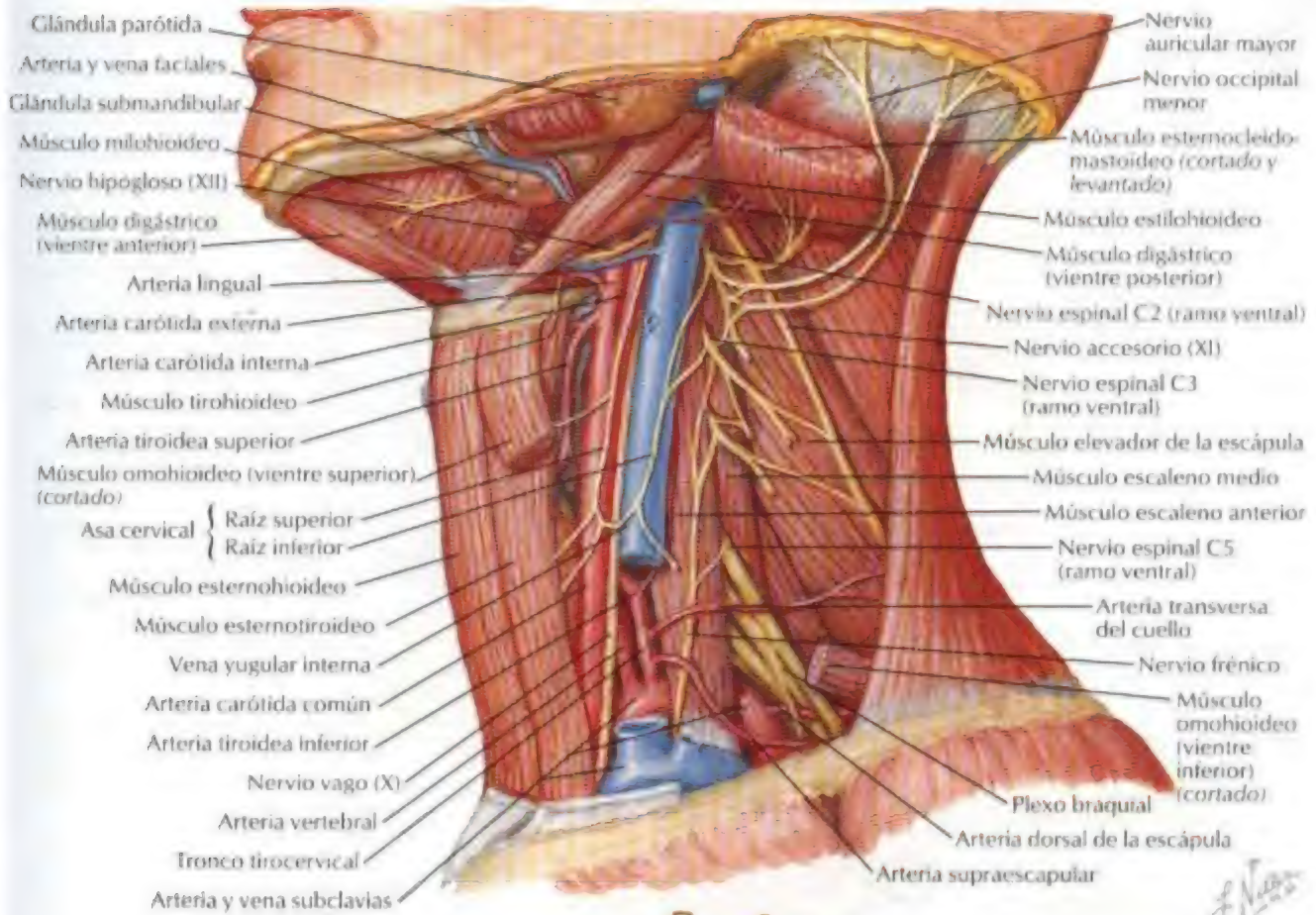

Plexo cervical: esquema

(S = ramo gris desde el ganglio simpático cervical superior)



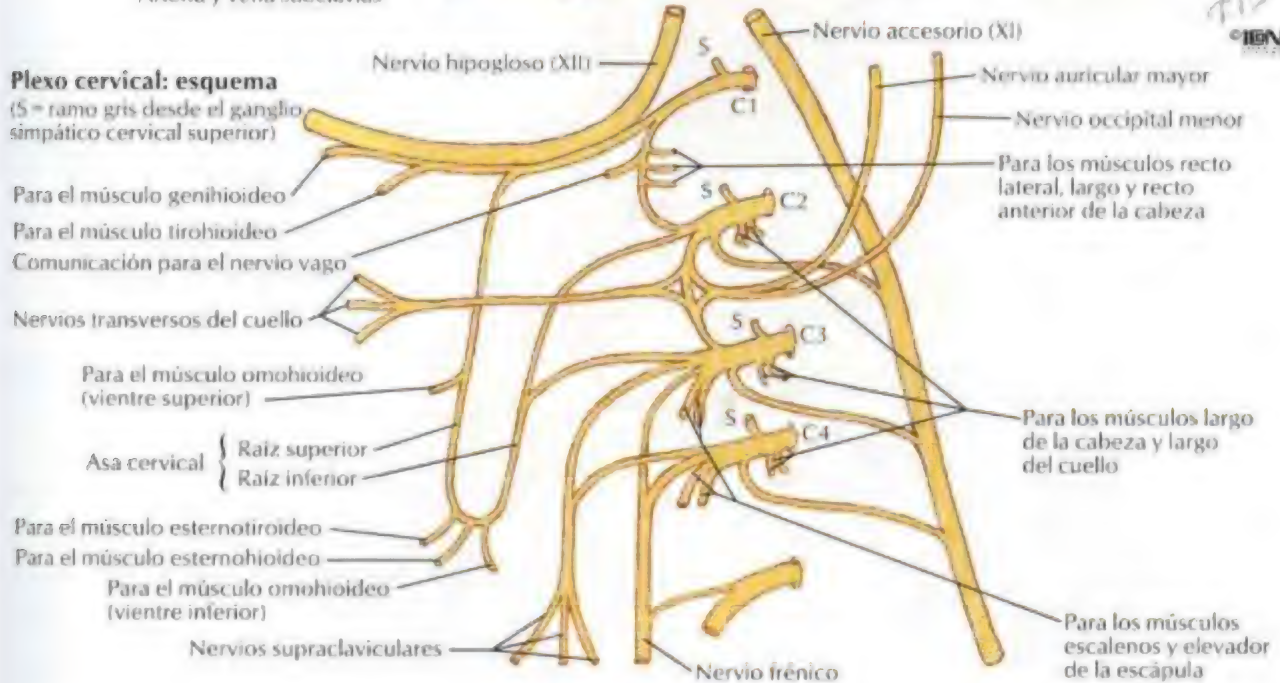

Arteria subclavia

VÉASE TAMBIÉN LÁMINA 398

Disección anterior derecha



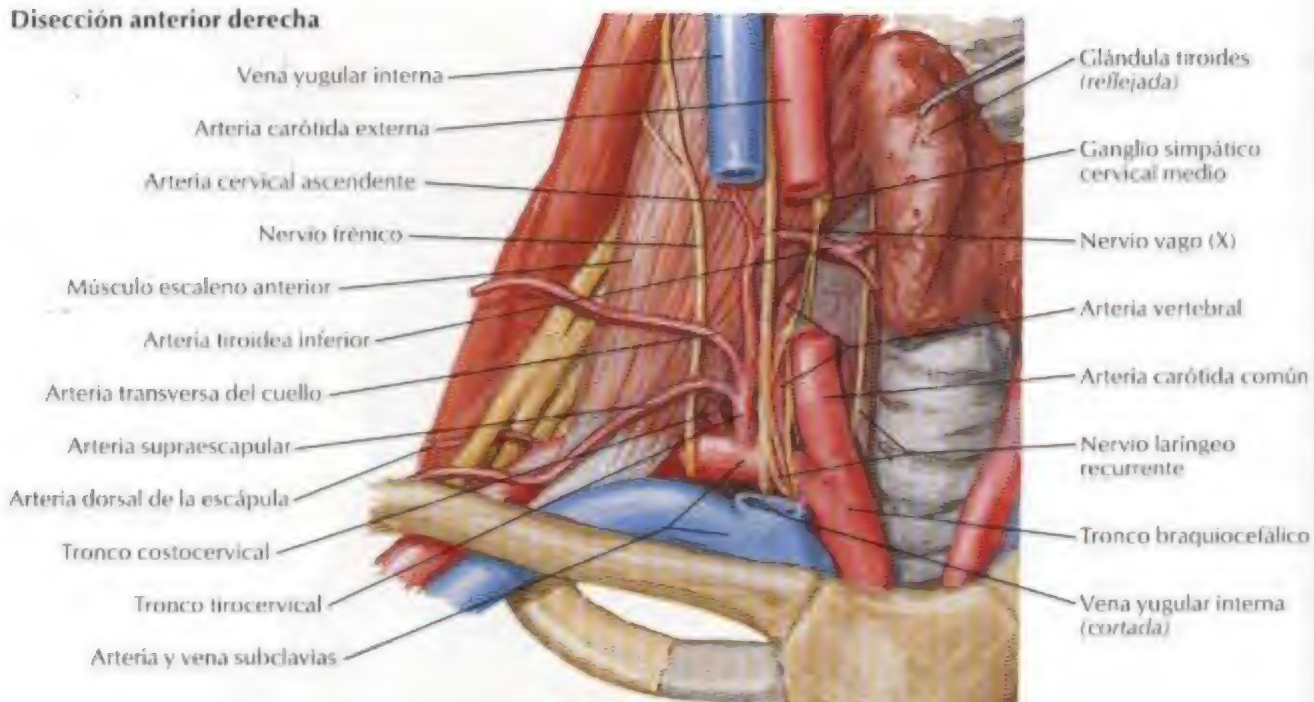

Visión esquemática lateral derecha



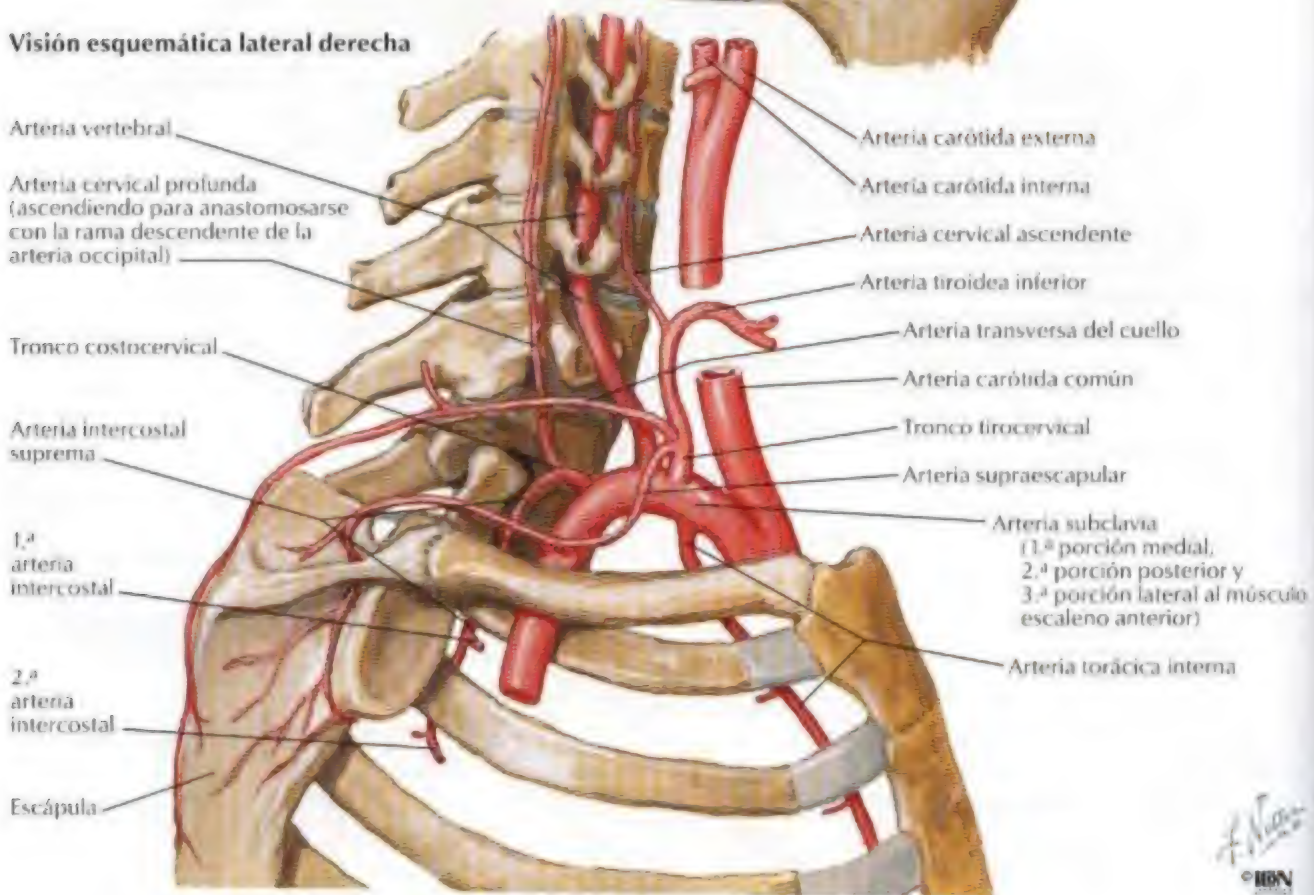

Arterias carótidas

VÉANSE TAMBIÉN LÁMINAS 130, 131

**Espacio (lecho)
parotideo:
dissección lateral
derecha**



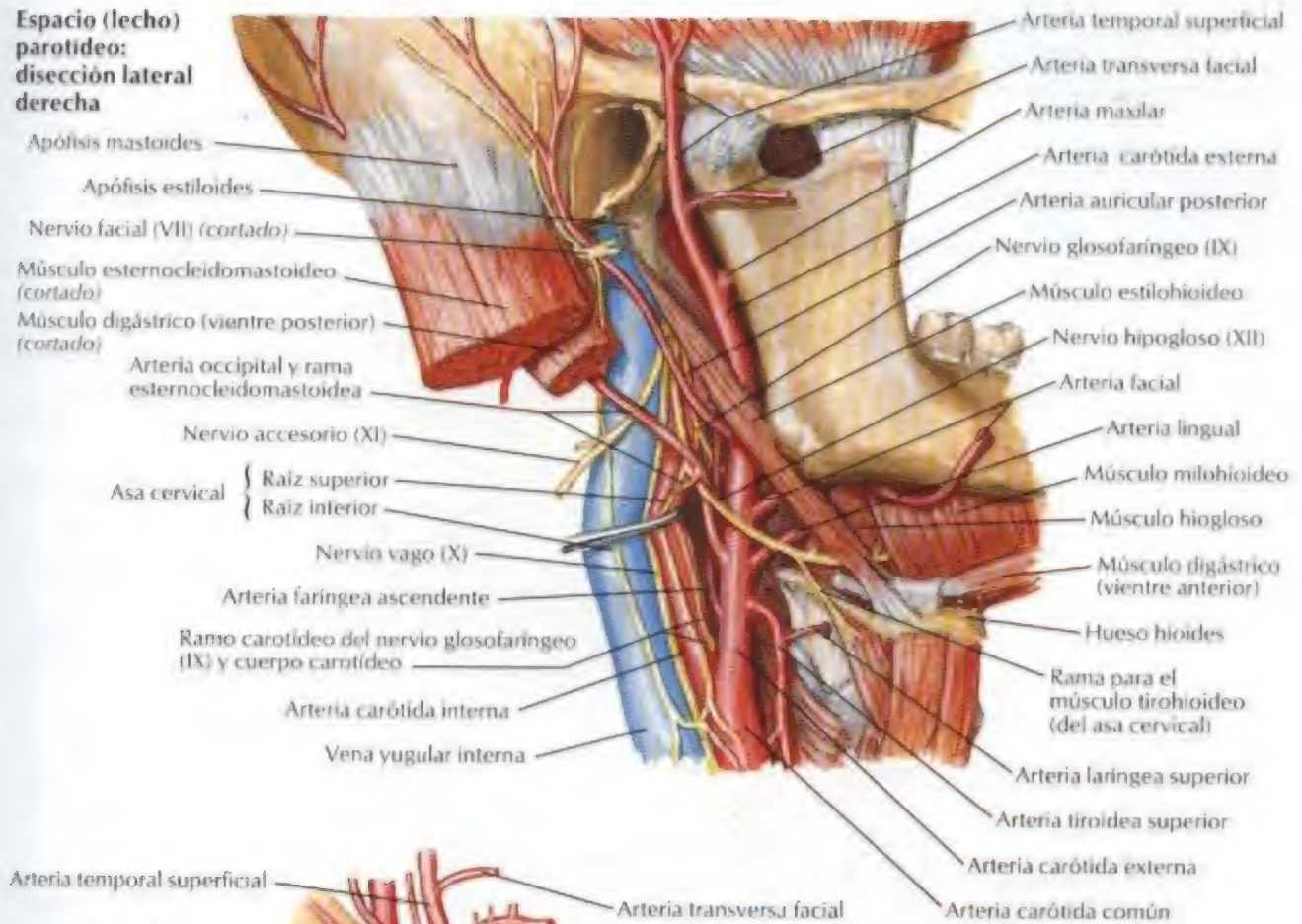

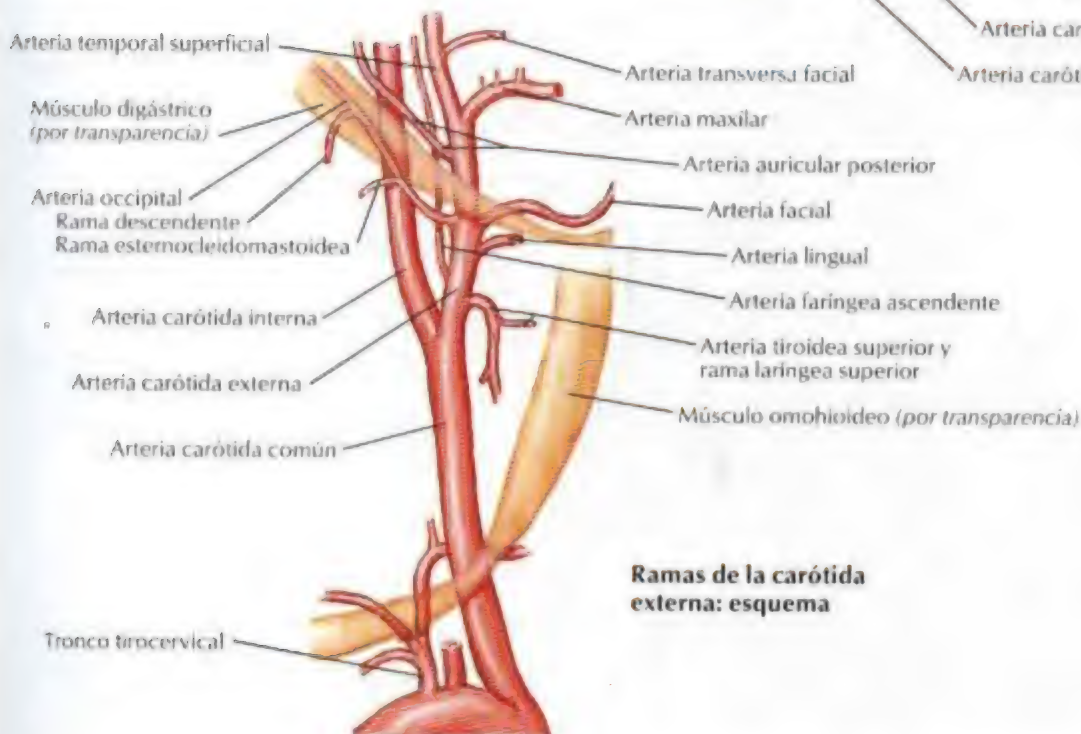

**Ramas de la carótida
externa: esquema**

F. Valero
© IBN

Fascias del cuello

PARA CONTENIDOS DE LA VAINA CAROTÍDEA VÉANSE LÁMINAS 63, 64, 65

Lámina de revestimiento de la fascia cervical (profunda)

Porción muscular de la lámina pretraqueal de la fascia cervical (profunda) (de los músculos infrahioides)

Porción visceral de la lámina pretraqueal de la fascia cervical (profunda)

Fascia bucofaringea (visceral)

Vaina carotídea

Tejido subcutáneo

Lámina de revestimiento de la fascia cervical (profunda) cubriendo el triángulo posterior

Grasa en el triángulo posterior

Lámina prevertebral de la fascia cervical (profunda)

Fascia alar

Sección transversal

Espacio retrofaringeo

Tejido subcutáneo

Vértebra cervical (C7)

Músculo platisma

Músculo esternohioides

Tráquea

Músculo esternotiroides

Glándula tiroides

Esófago

Músculo omohioides

Músculo esternocleidomastoideo

Nervio laríngeo recurrente

Arteria carótida común

Vena yugular interna

Nervio vago (X)

Nervio frénico

Músculo escaleno anterior

Tronco simpático

Nervio espinal

Músculos escalenos medio y posterior

Músculo largo del cuello

Músculo elevador de la escápula

Músculo trapecio

Músculos cervicales profundos

Sección sagital

Faringe

Fascia bucofaringea

Espacio retrofaringeo

Fascia alar

Fascia prevertebral

Tráquea

Esófago

Mandíbula

Músculo genihioideo

Fascia genihioidea

Lámina de revestimiento de la fascia cervical (profunda)

Fascia de los músculos infrahioides

Fascia pretraqueal

Glándula tiroides

Tejido subcutáneo

Espacio supraesternal

Manubrio del esternón

Aorta

Pericardio

Visión anterolateral



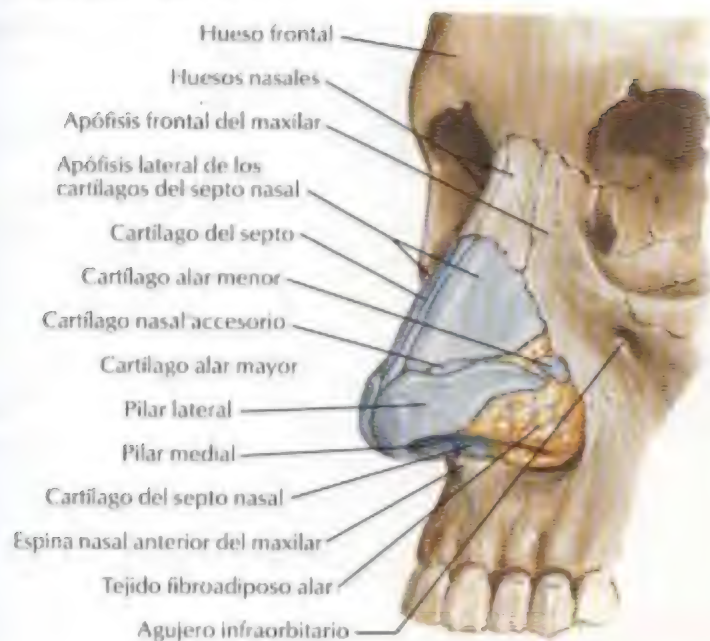

Visión inferior



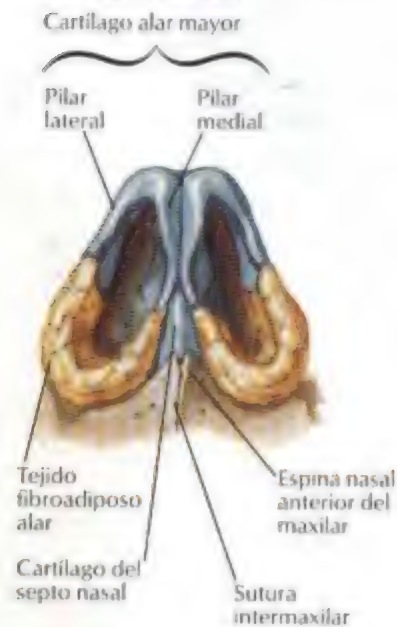

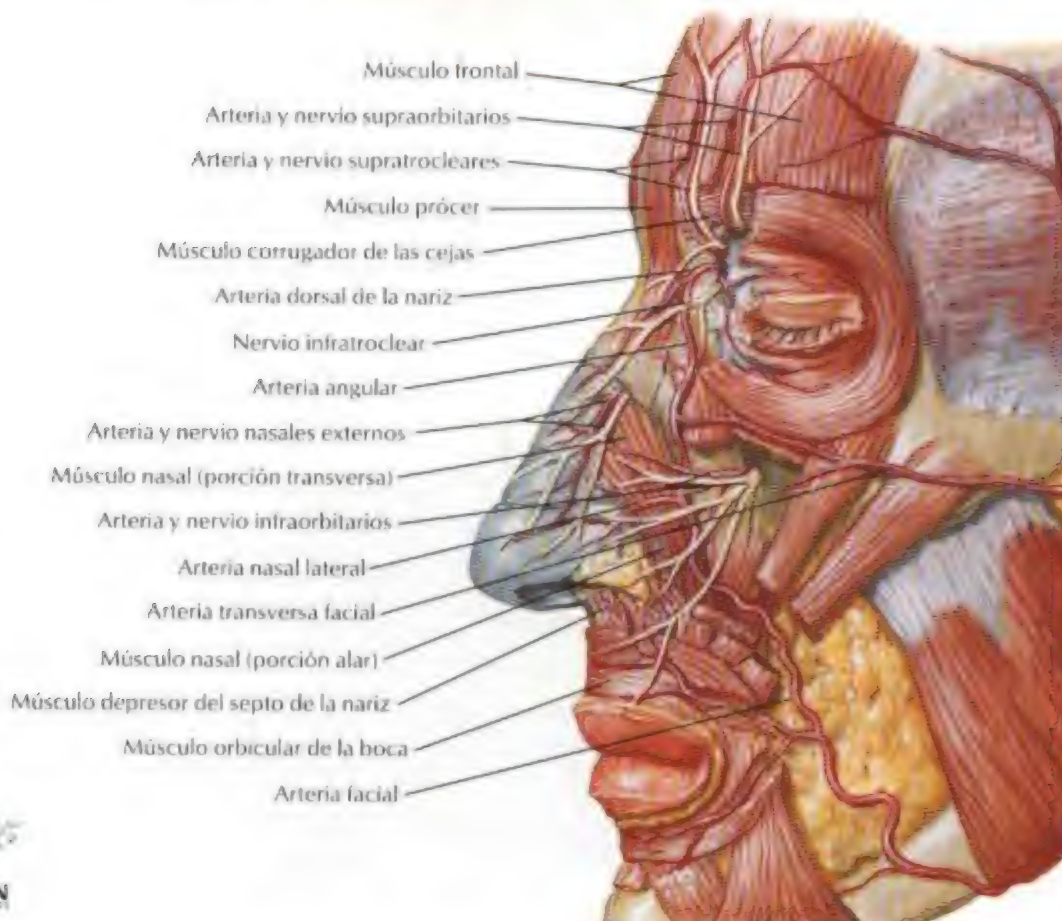

Pared lateral de la cavidad nasal

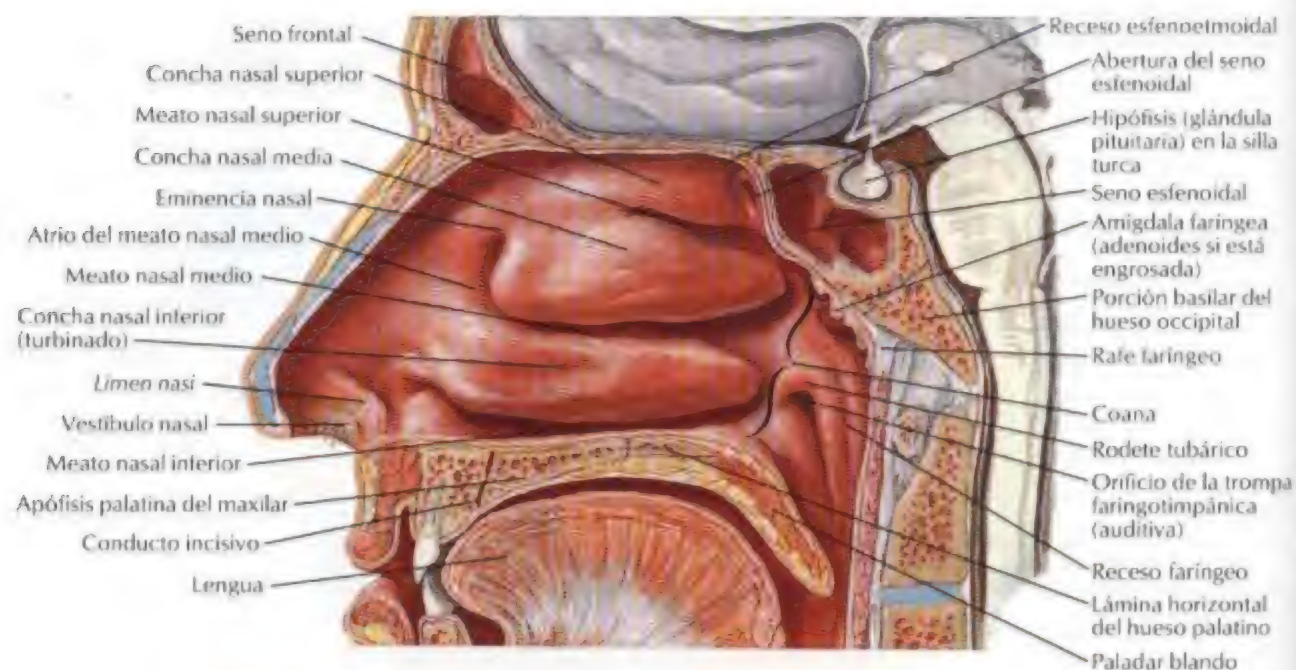

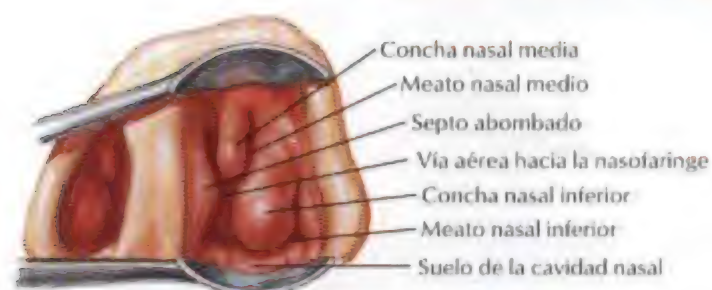

Visión con espéculo

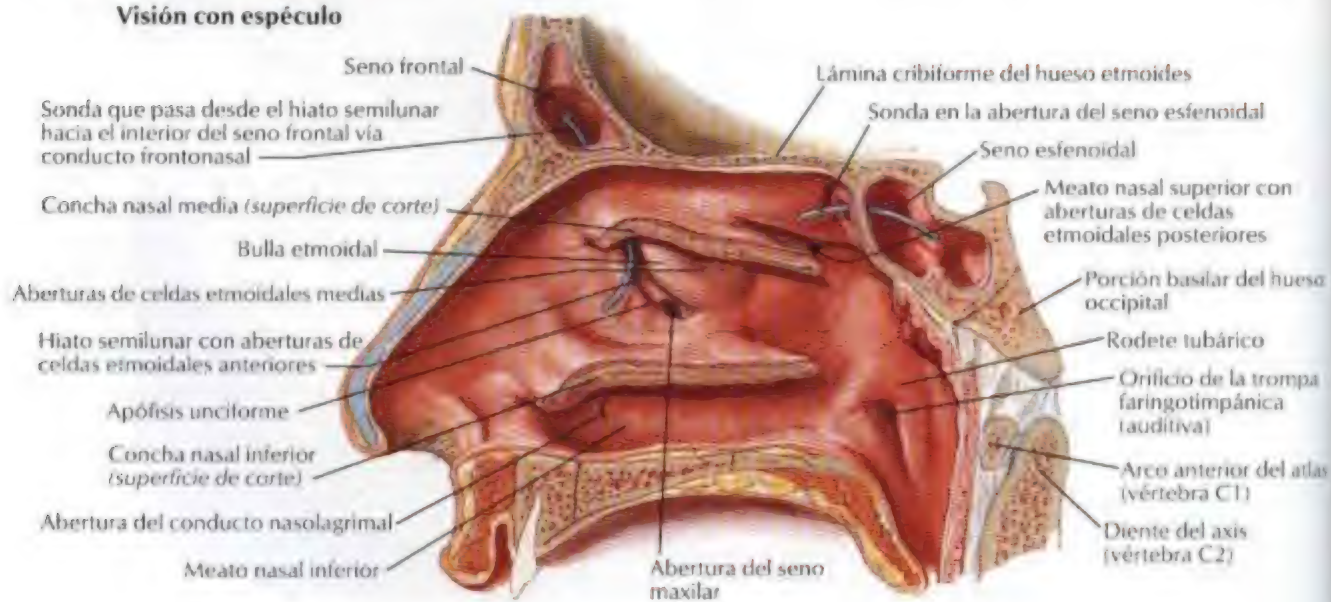

Pared lateral de la cavidad nasal (continuación)

VÉASE TAMBIÉN LÁMINA 3

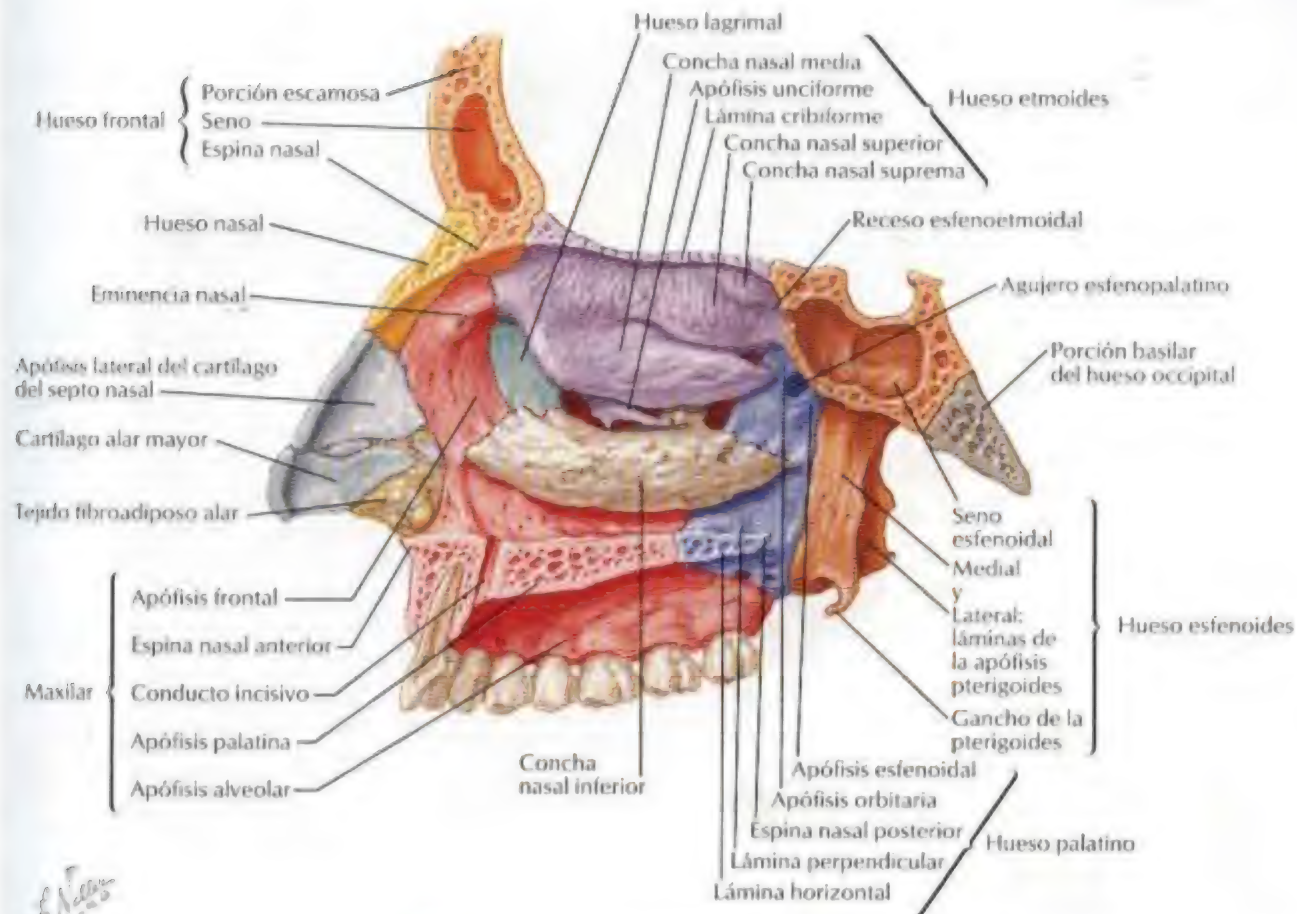

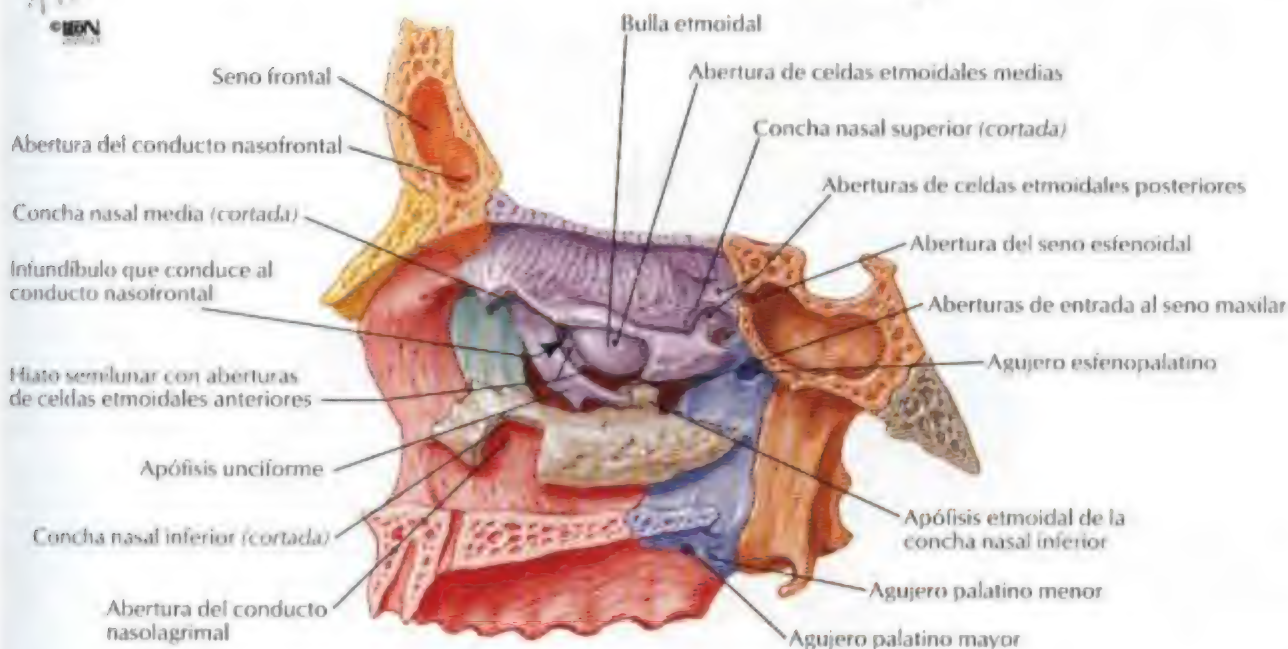

Pared medial de la cavidad nasal (septo nasal)





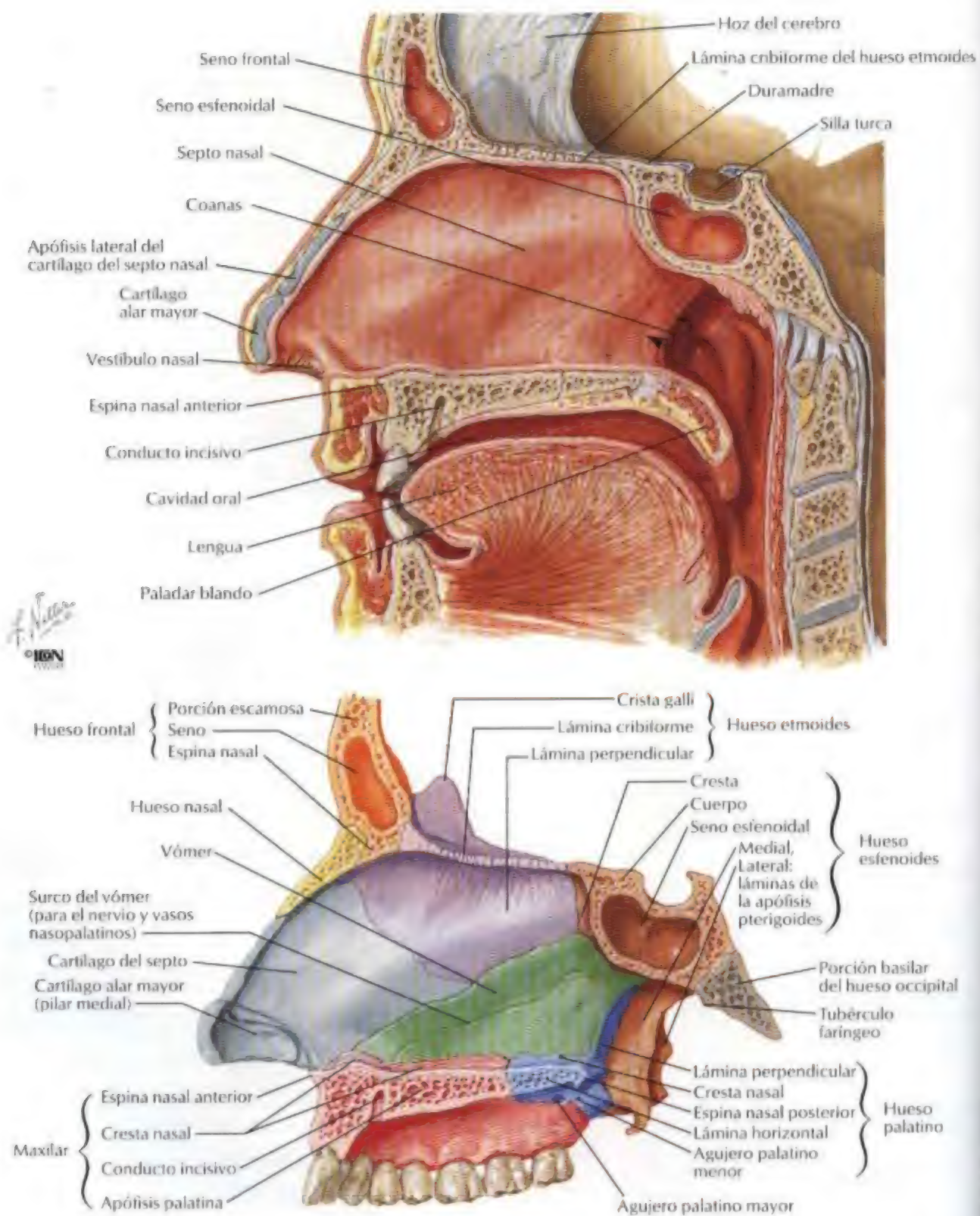

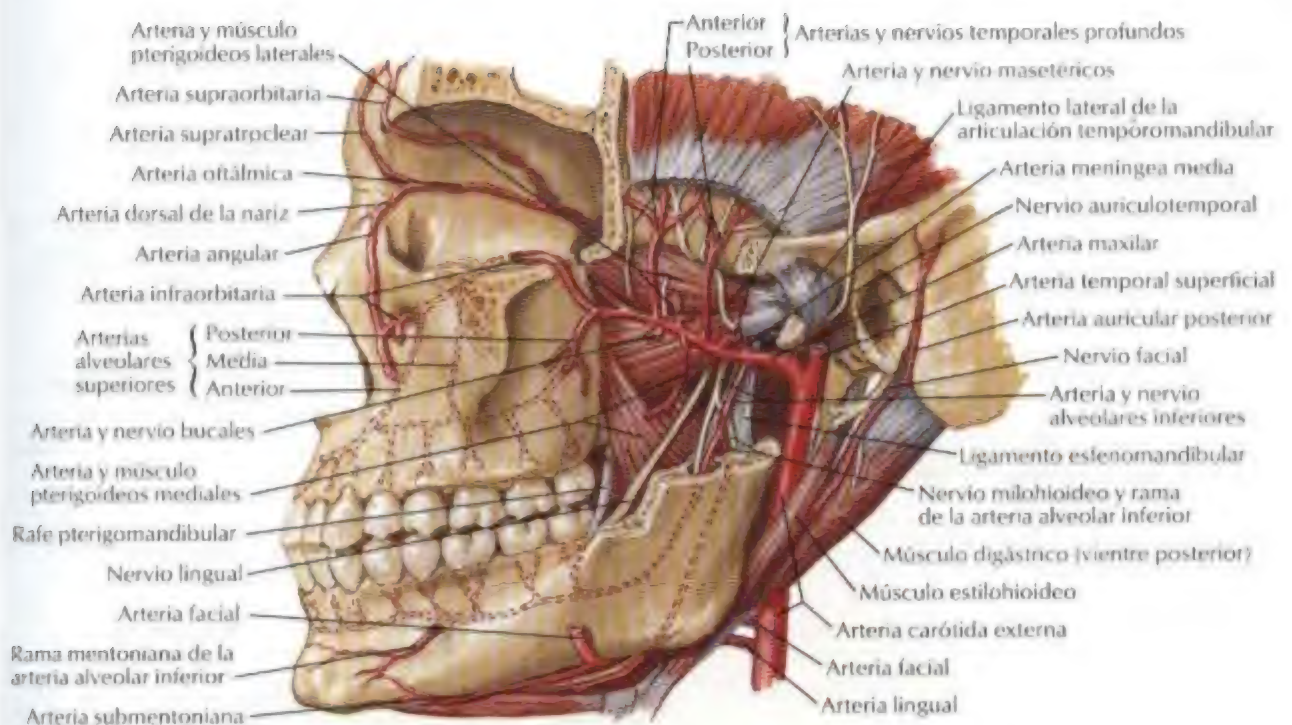

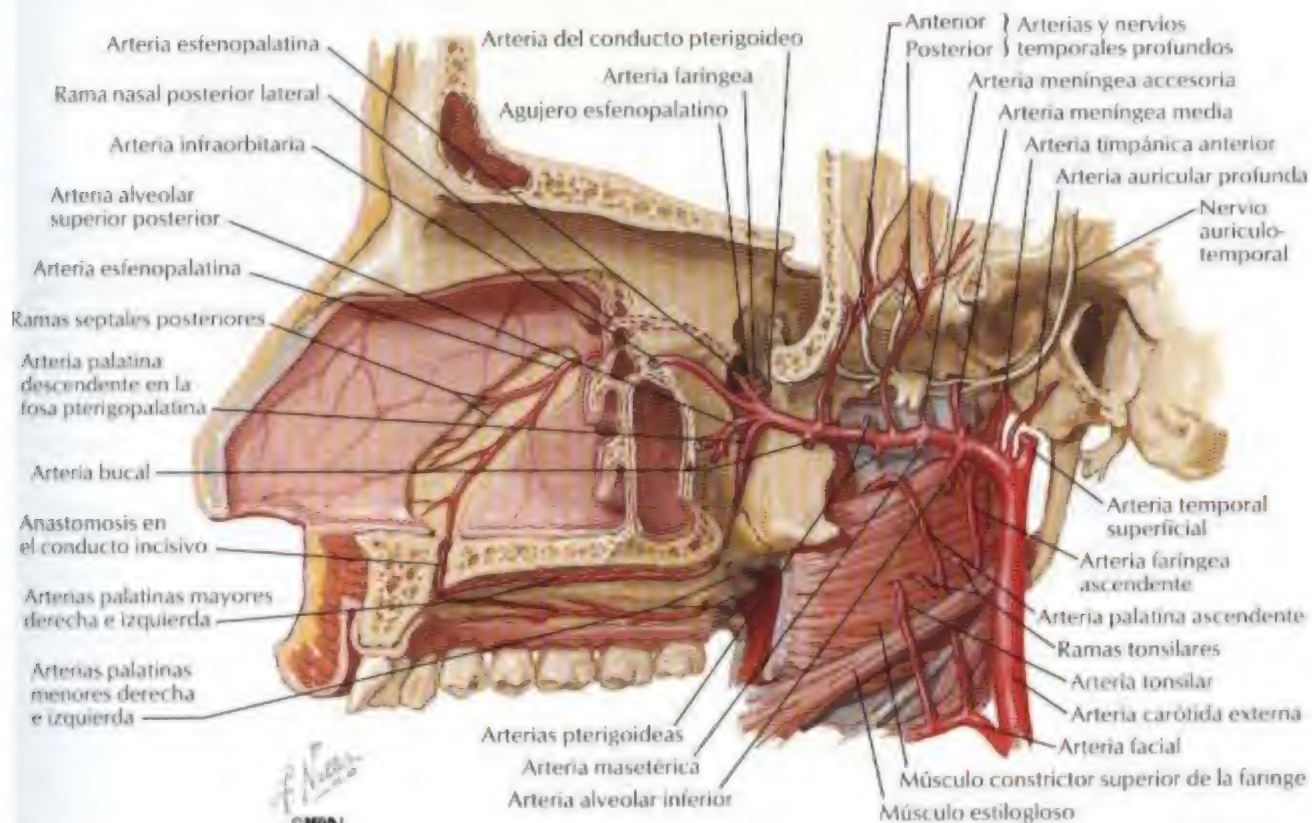

Arterias de la cavidad nasal





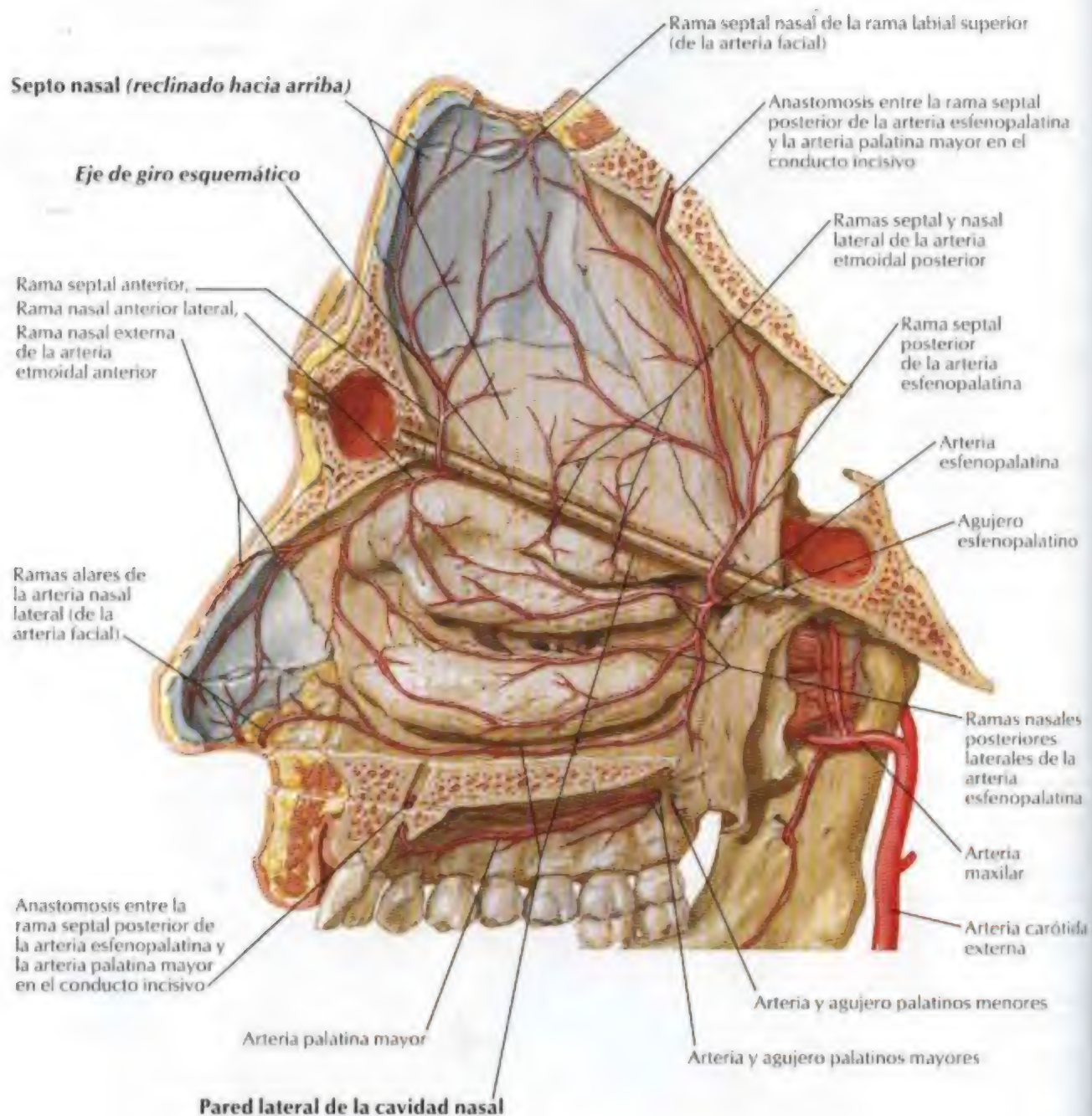

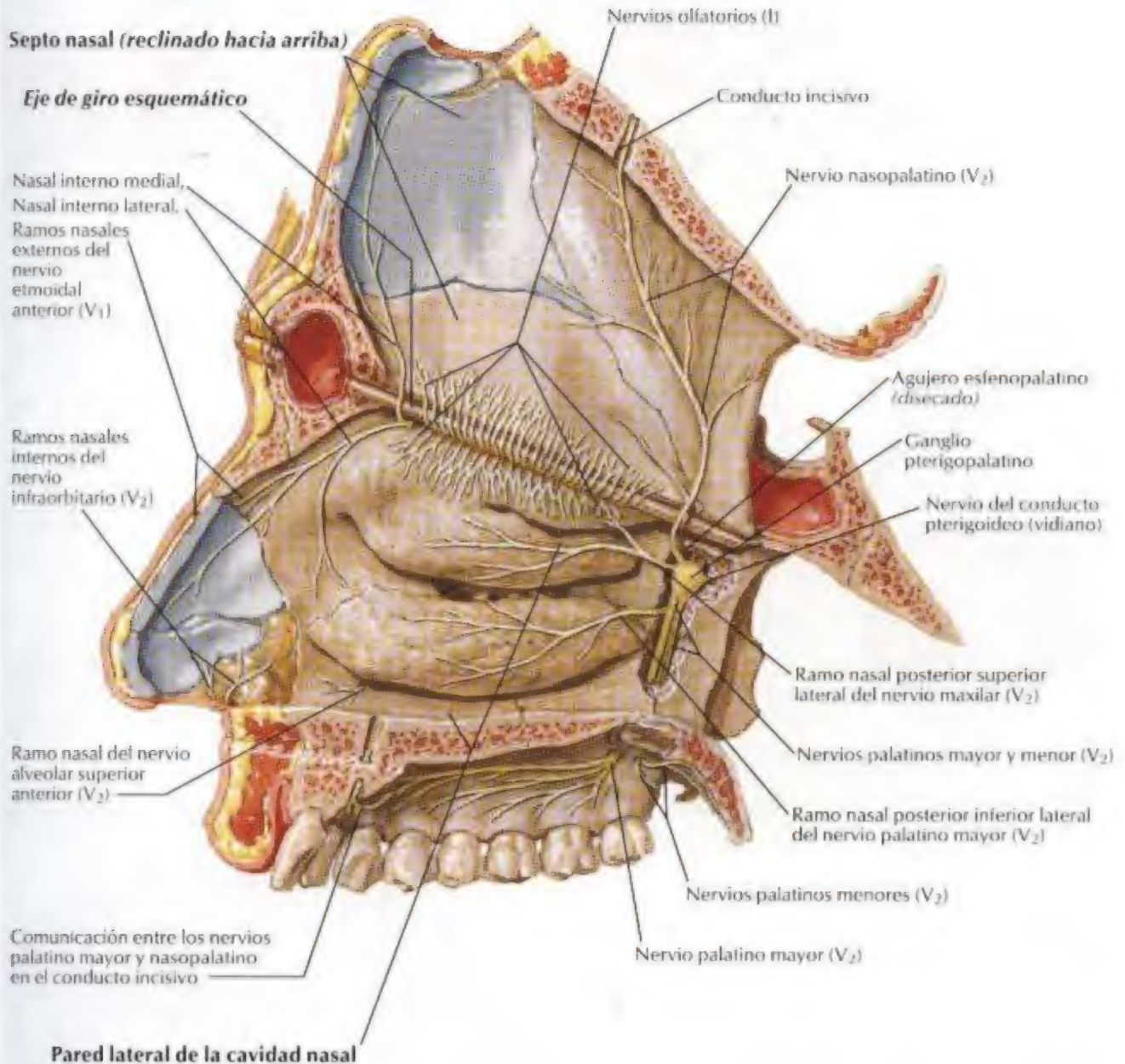

Nervios de la cavidad nasal (continuación)

VÉASE TAMBIÉN LÁMINA 113

Distribución de la mucosa olfatoria (sombreado azul)

Pared lateral de la cavidad nasal

Septo nasal



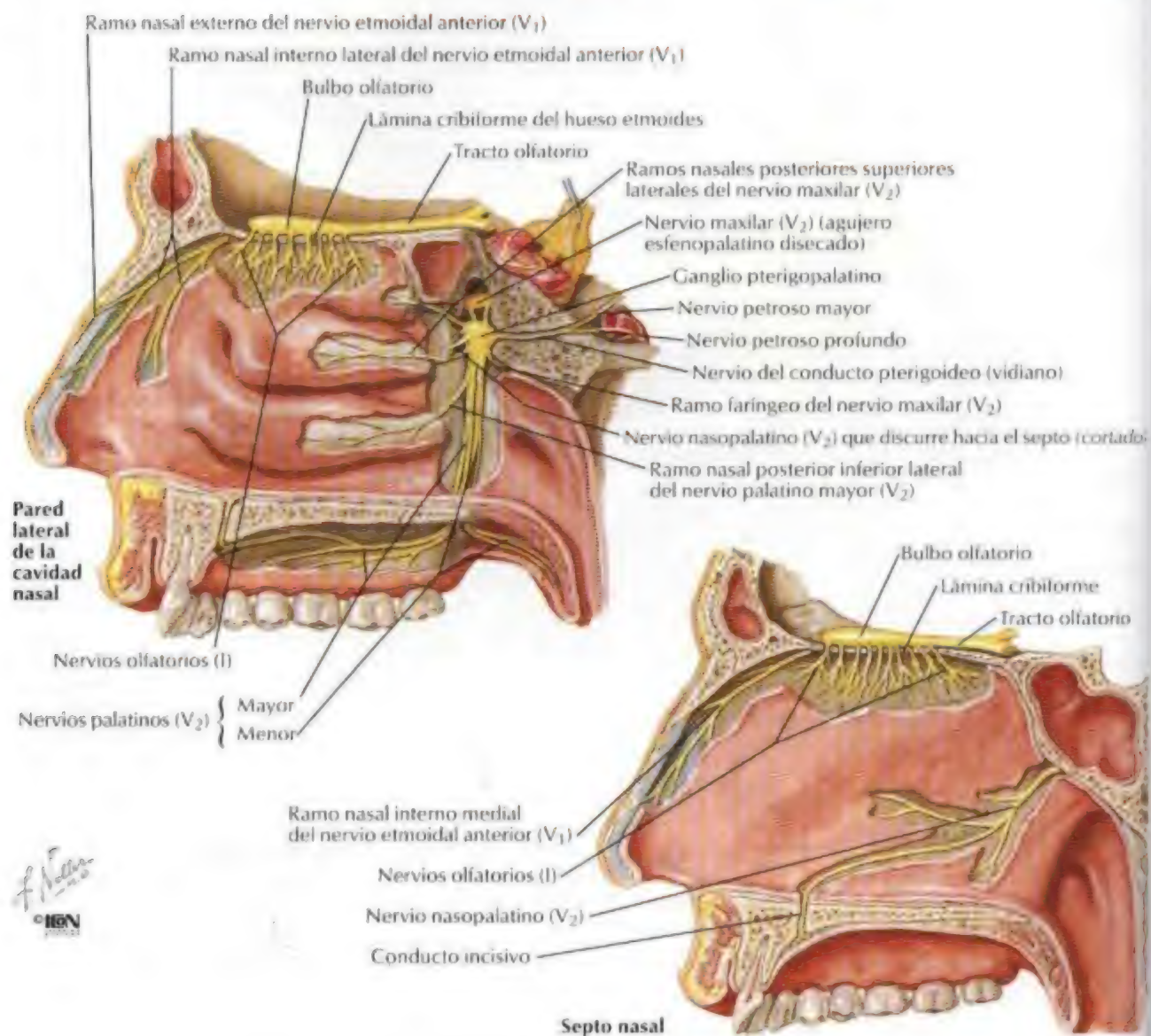

Inervación autónoma de la cavidad nasal

VÉANSE TAMBIÉN LÁMINAS 116, 125, 127



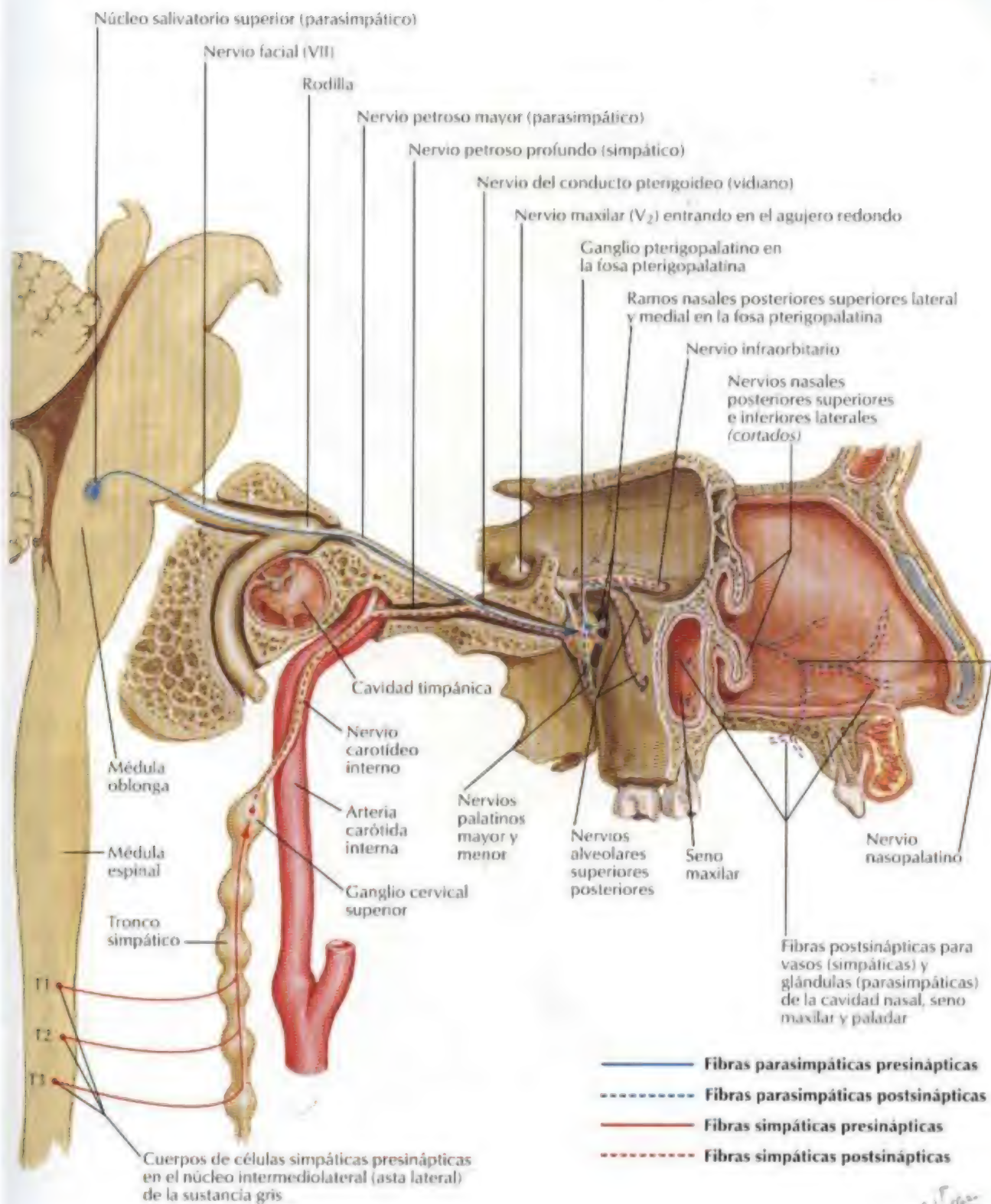

F. Velasco
© ION

Nervios oftálmico (V_1) y maxilar (V_2)

VÉASE TAMBIÉN LÁMINA 116



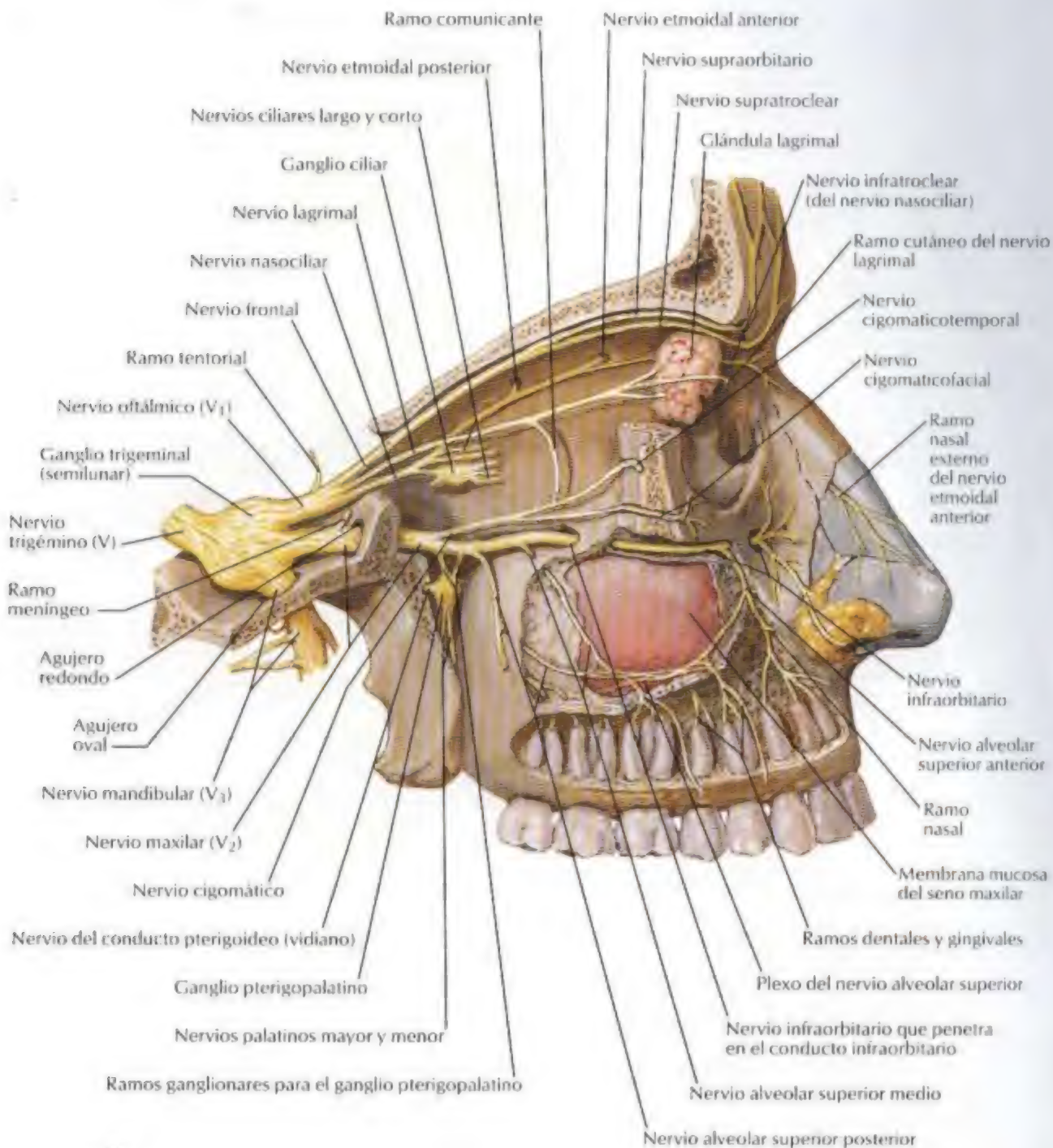

Nervio mandibular (V₃)

VEANSE TAMBIÉN LÁMINAS 65, 116

Visión lateral

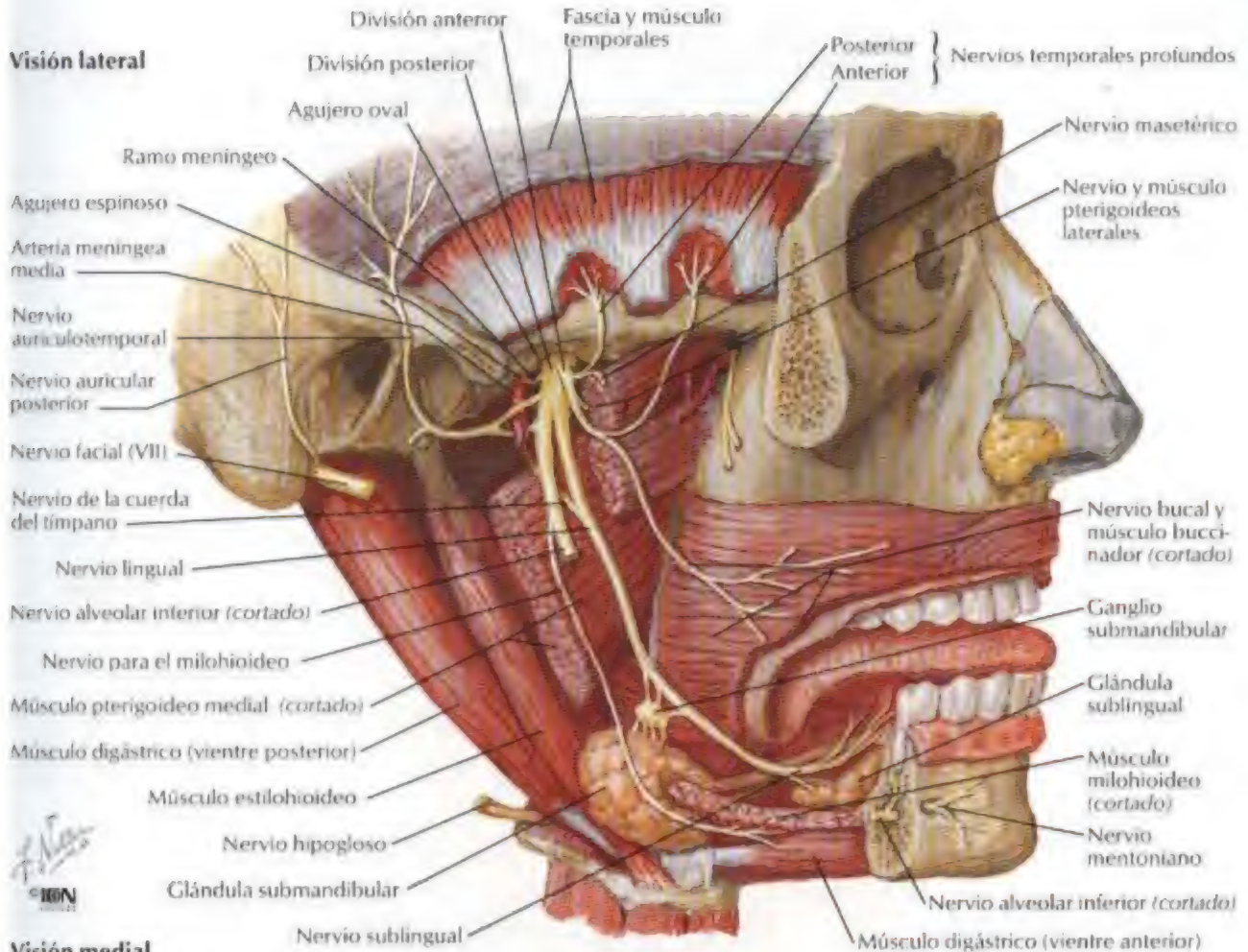

Visión medial



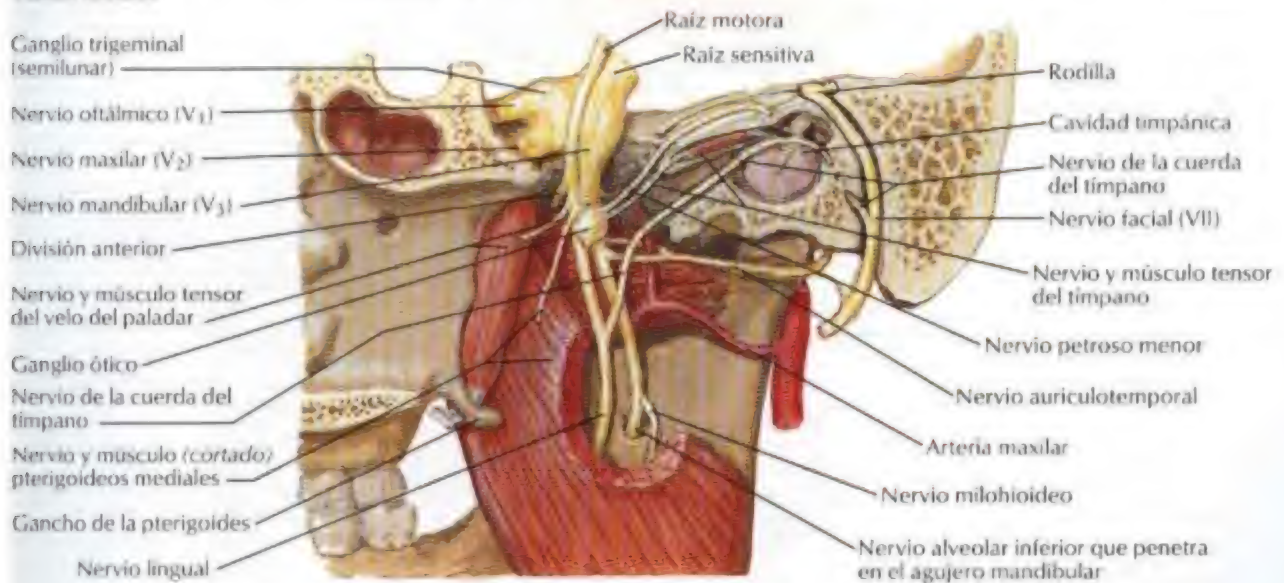

Senos paranasales

Sección coronal



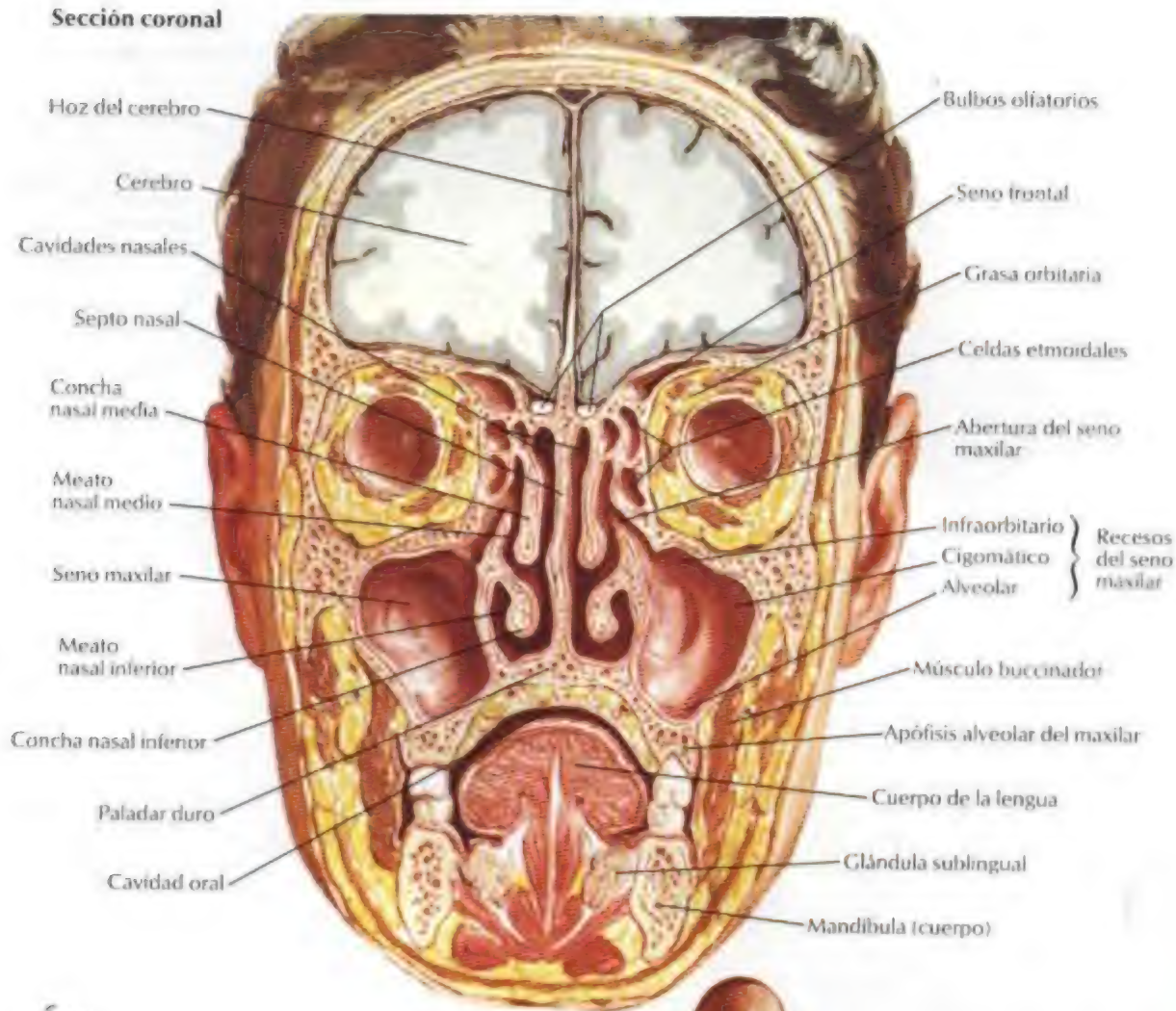

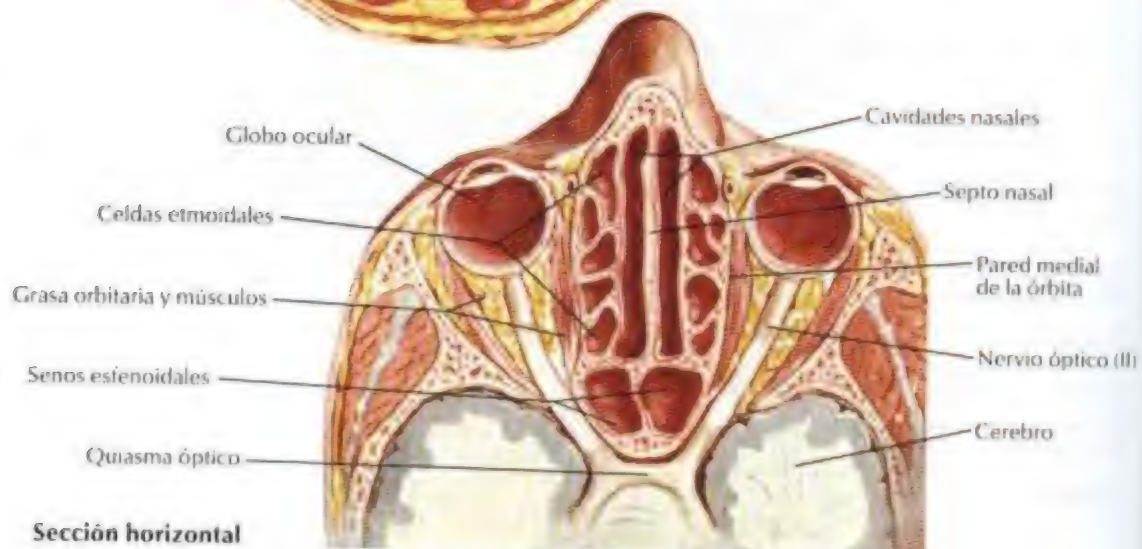

Sección horizontal

Senos paranasales (continuación)

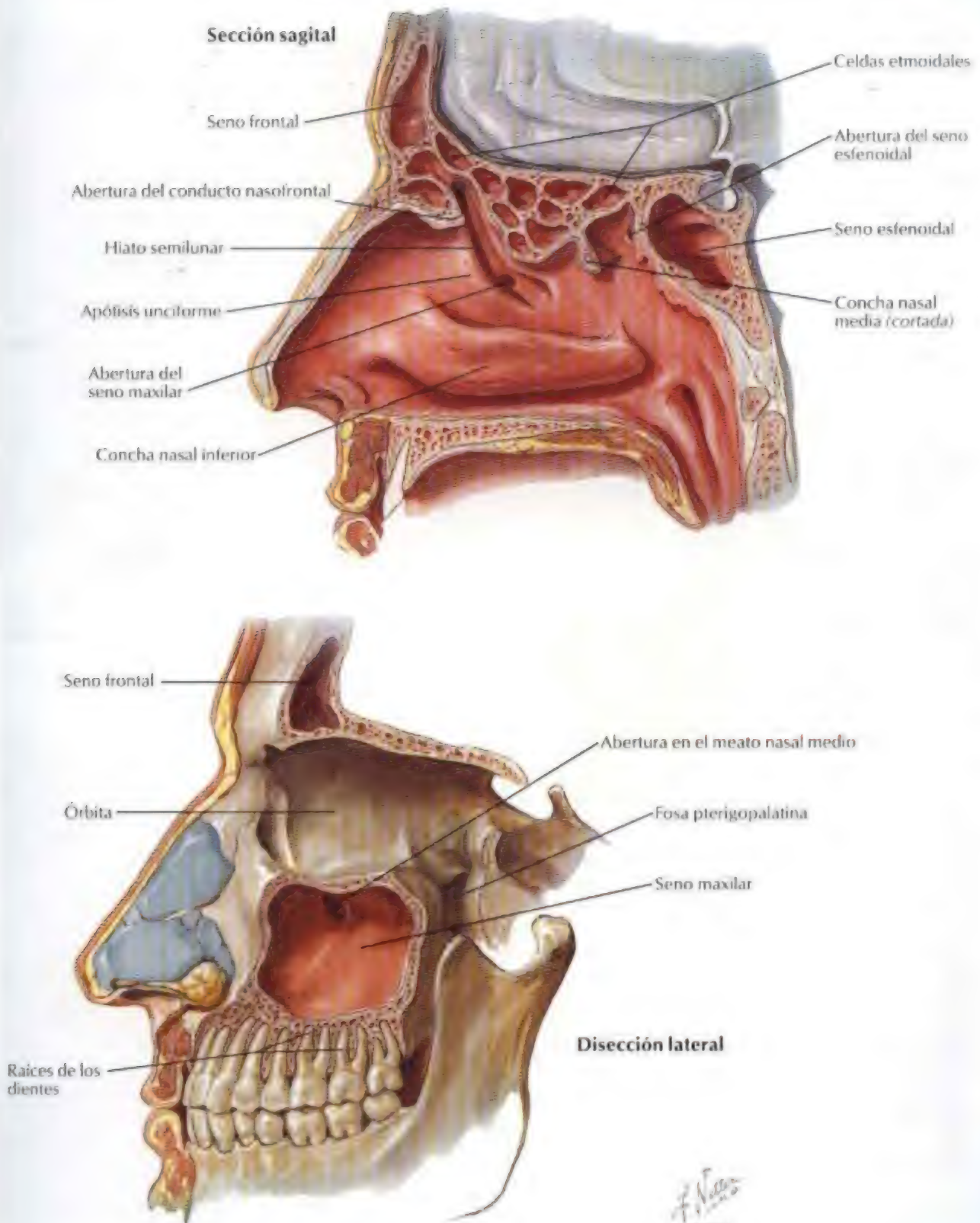

Senos paranasales: cambios con la edad

Huesos de la cavidad nasal y senos paranasales al nacimiento

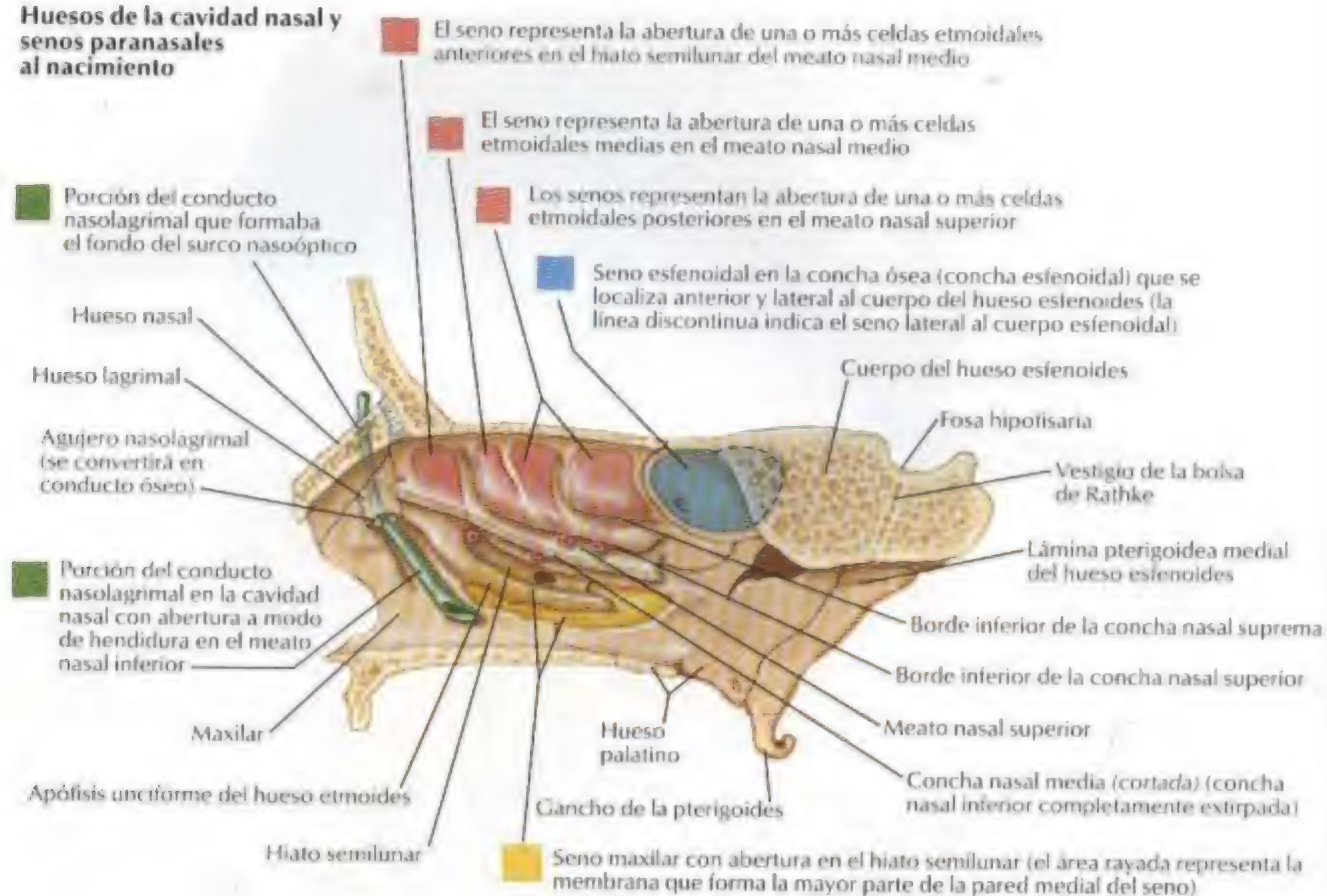

Crecimiento de los senos frontal y maxilar a lo largo de la vida





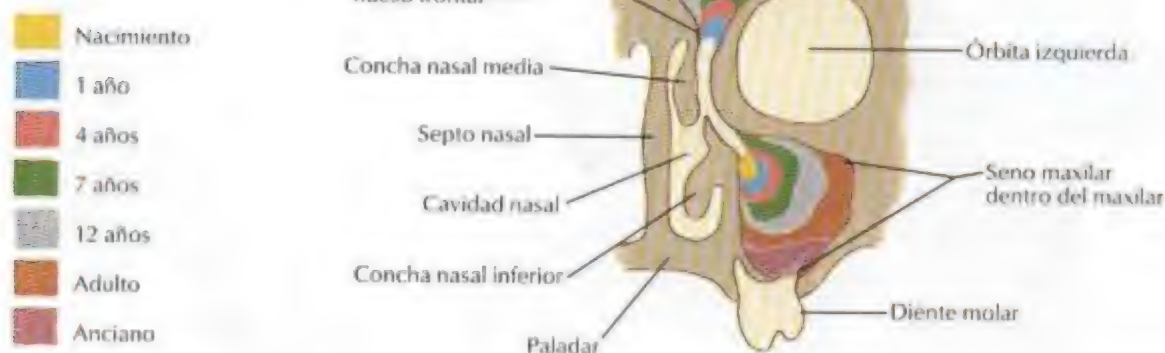

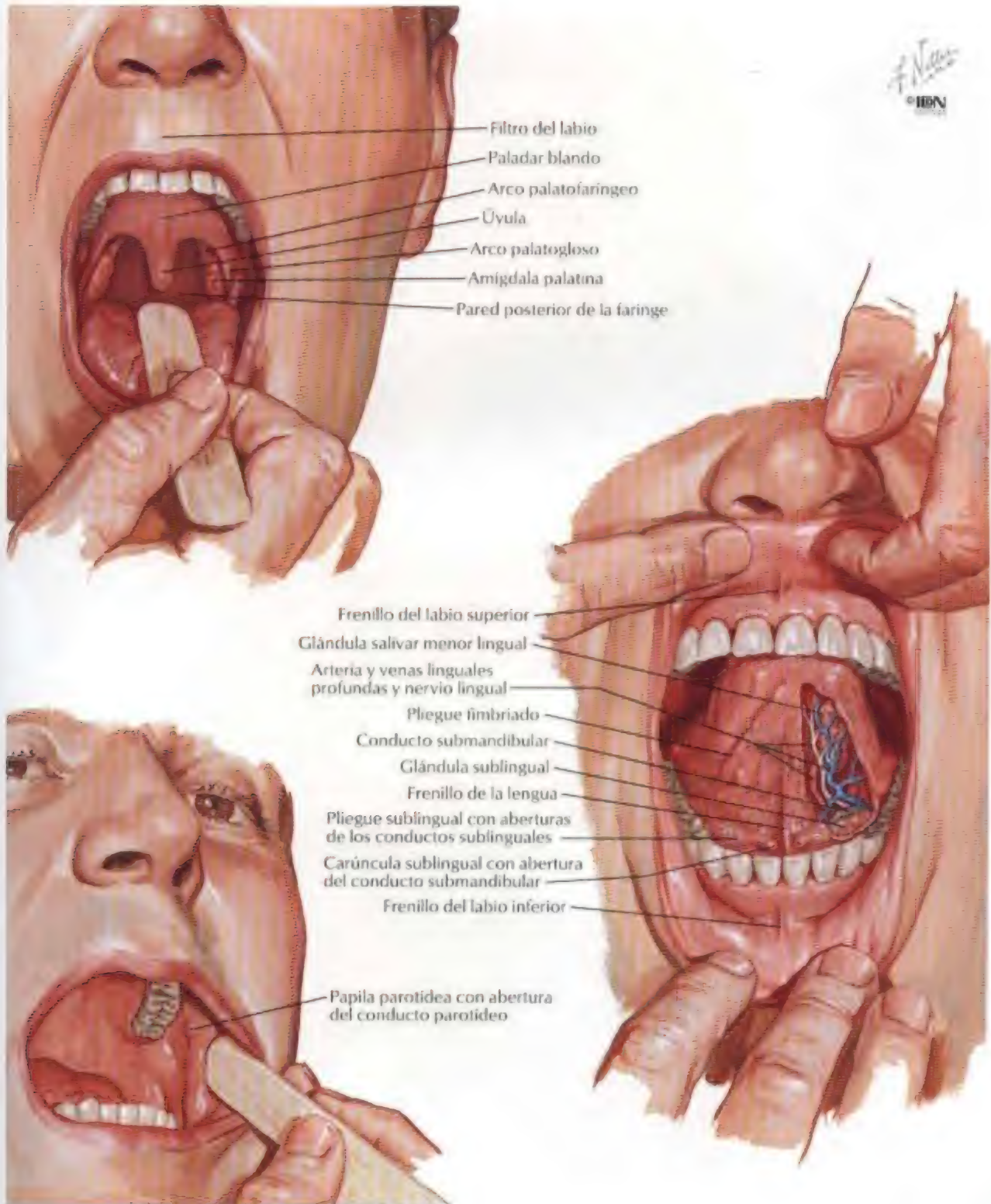

Techo de la boca



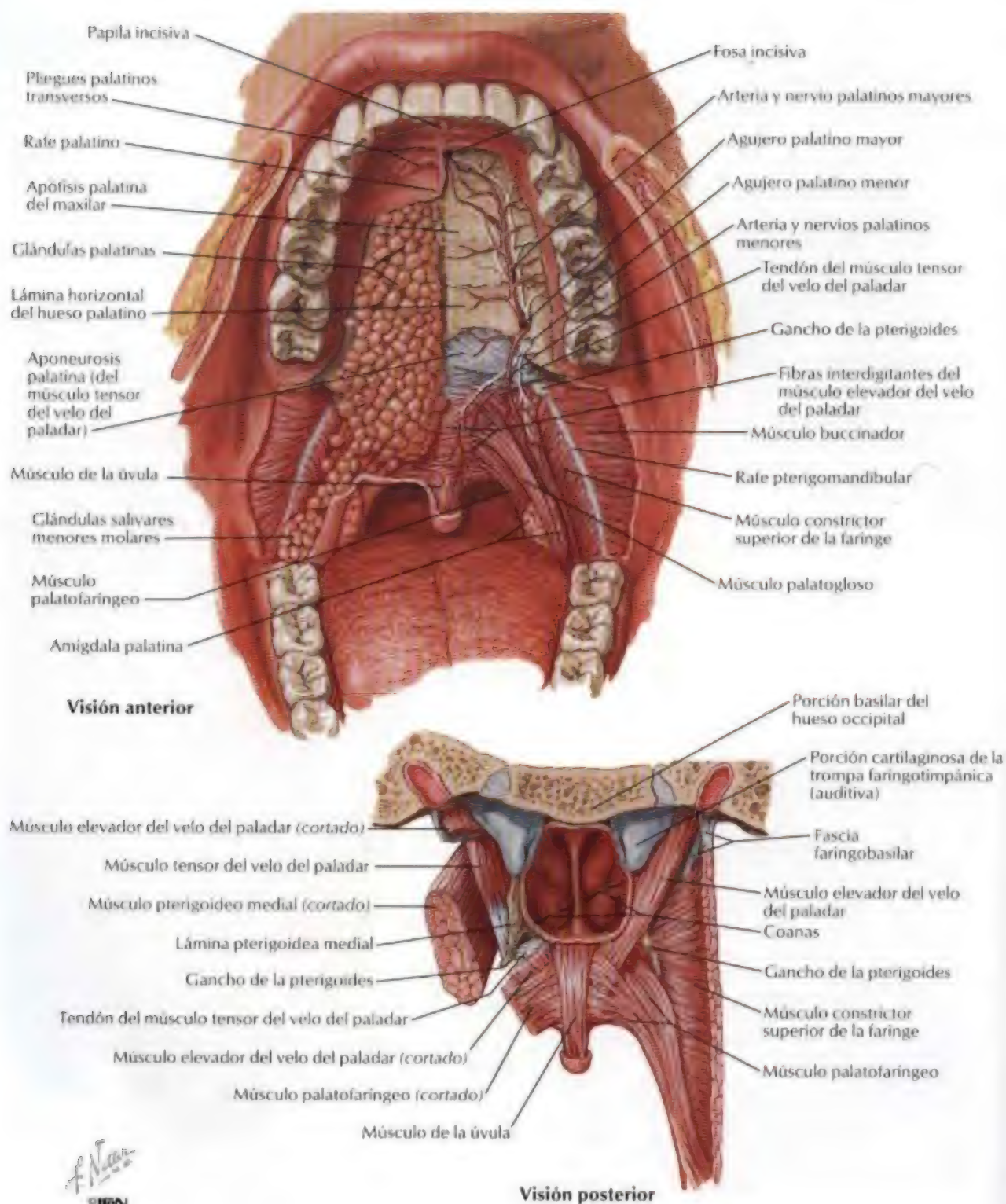

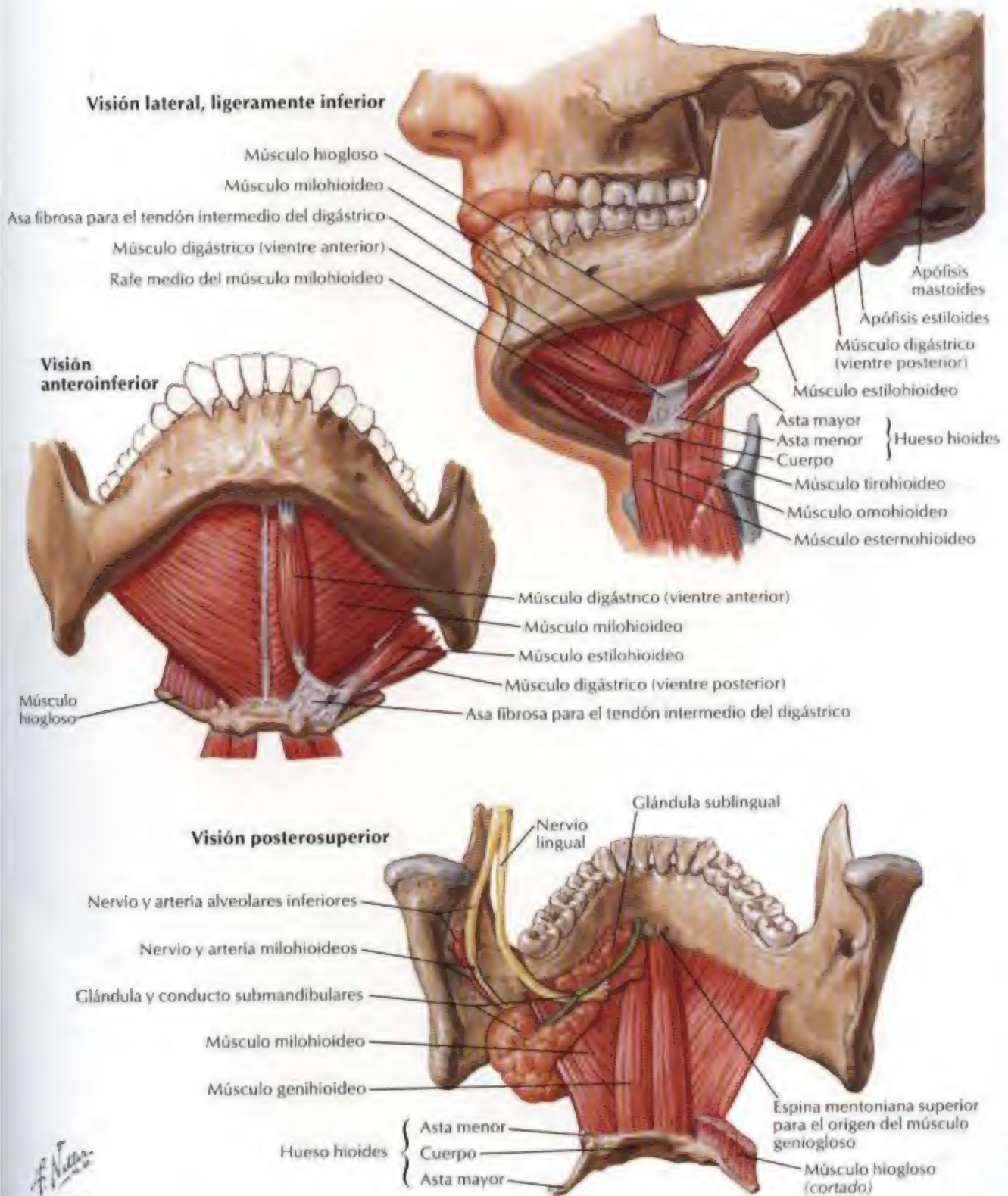

Músculos implicados en la masticación

PARA LOS MÚSCULOS FACIALES VÉANSE LÁMINAS 20, 21

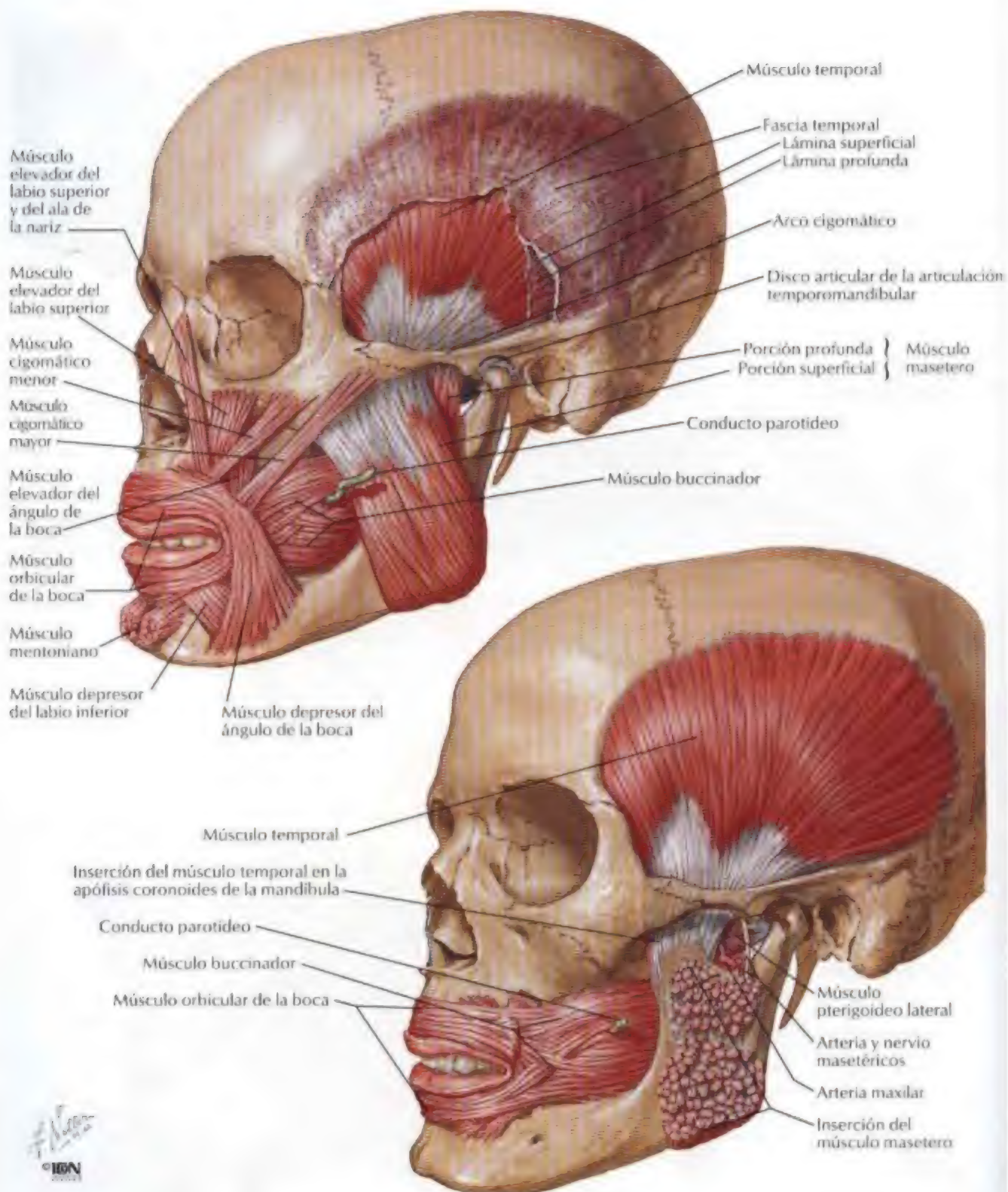

Músculos implicados en la masticación (continuación)



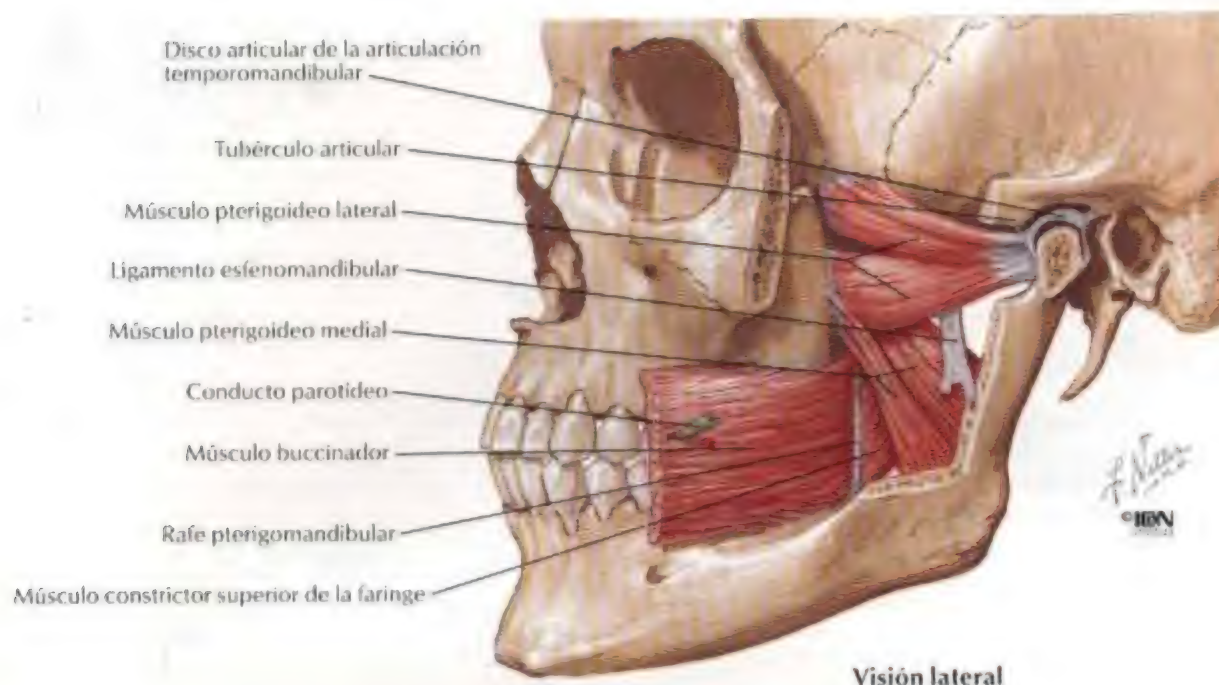

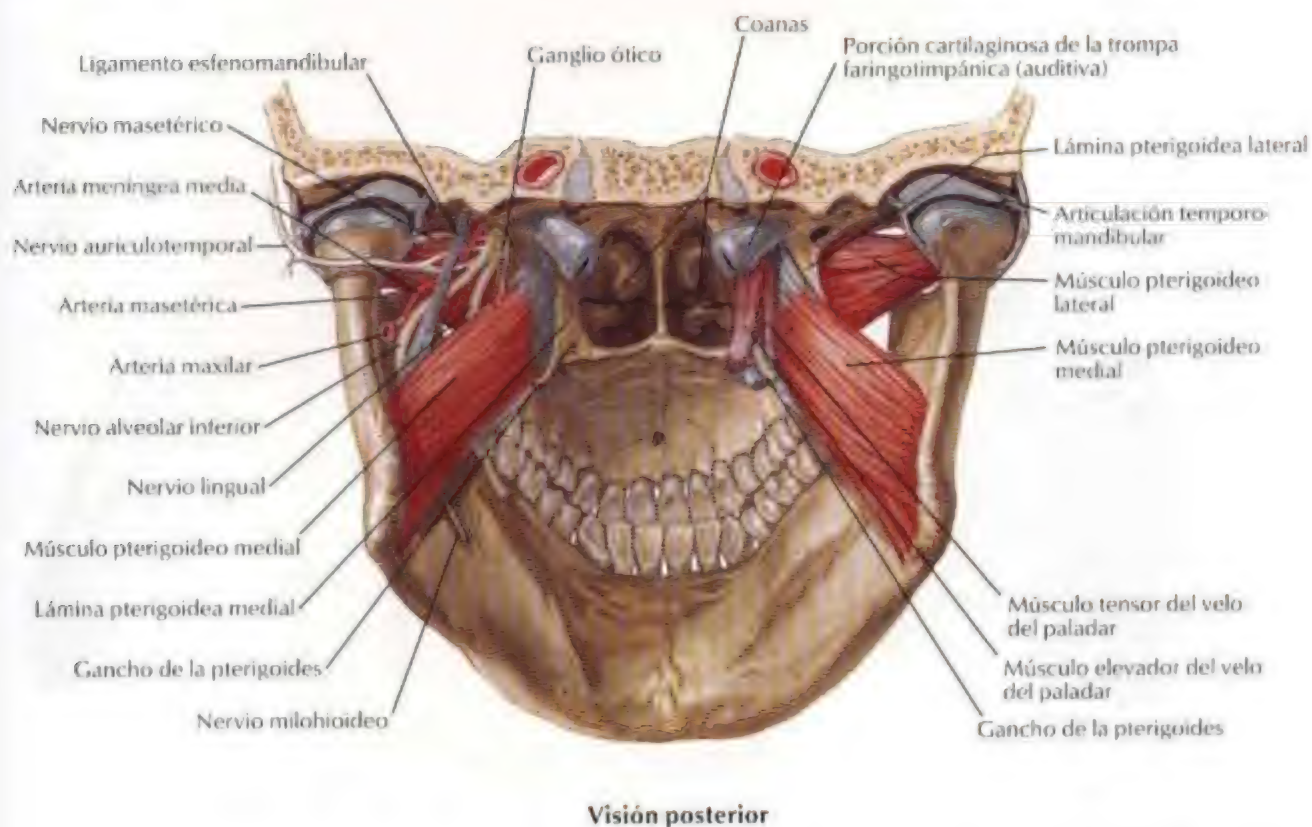

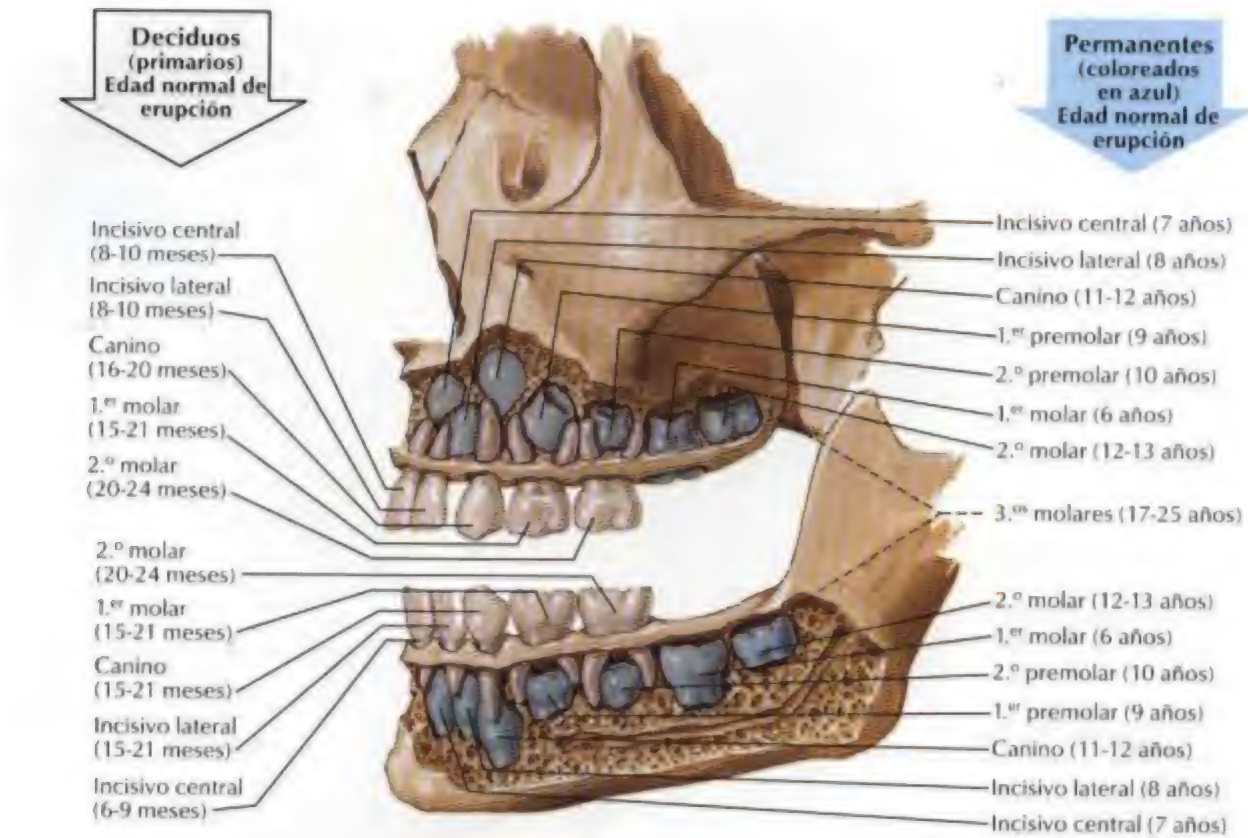

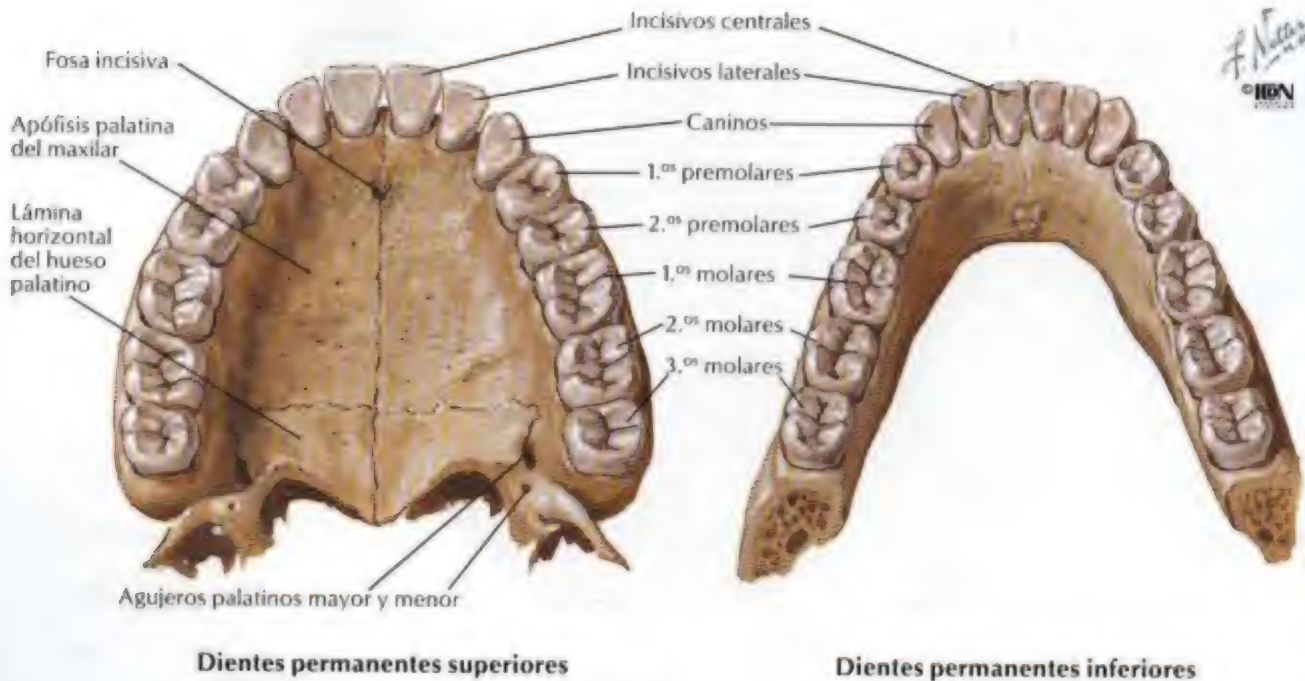

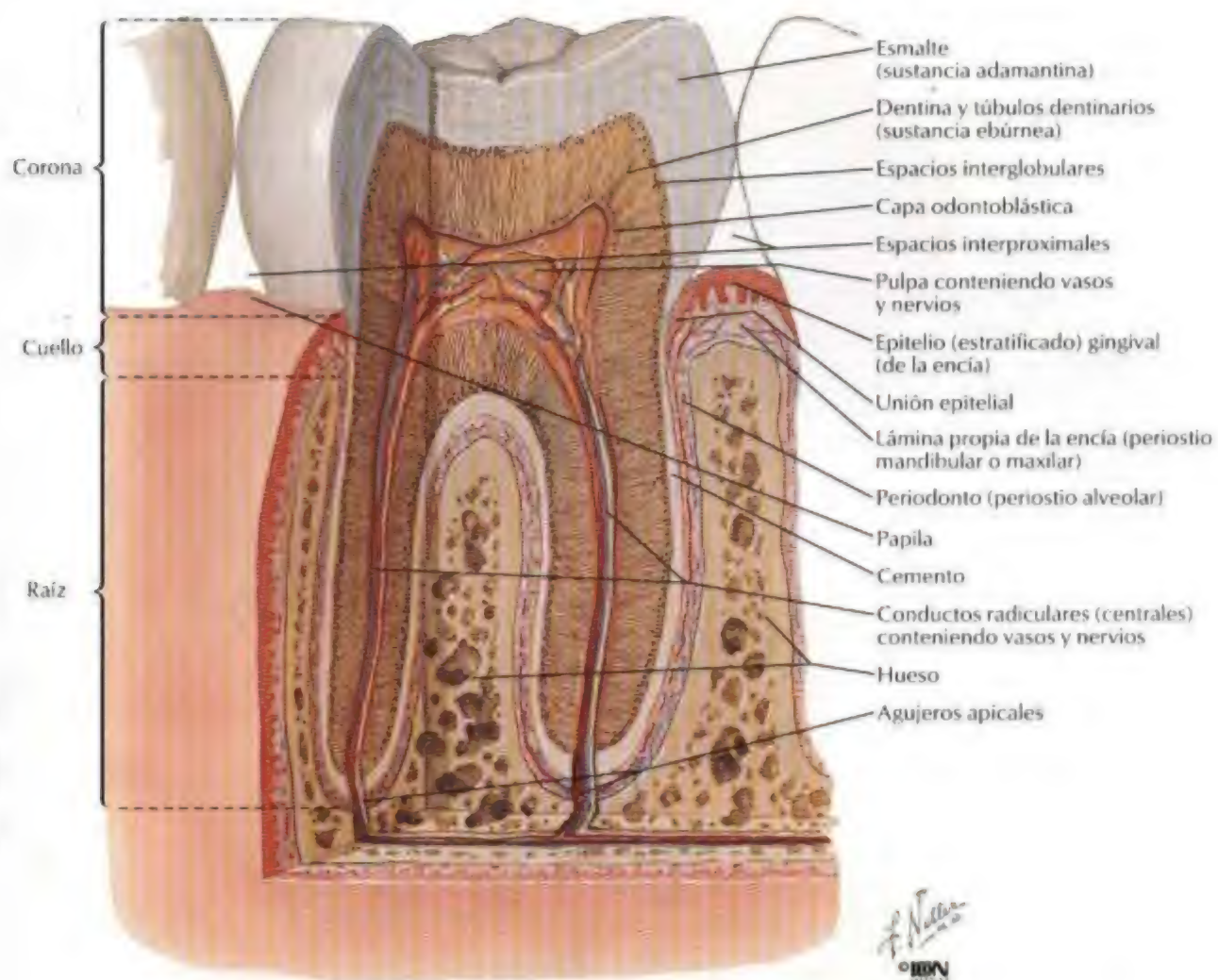

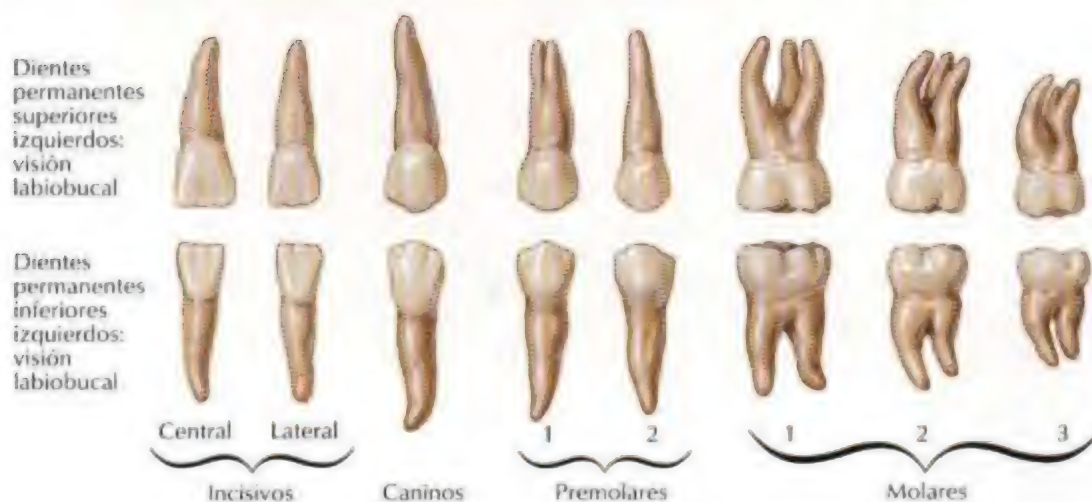

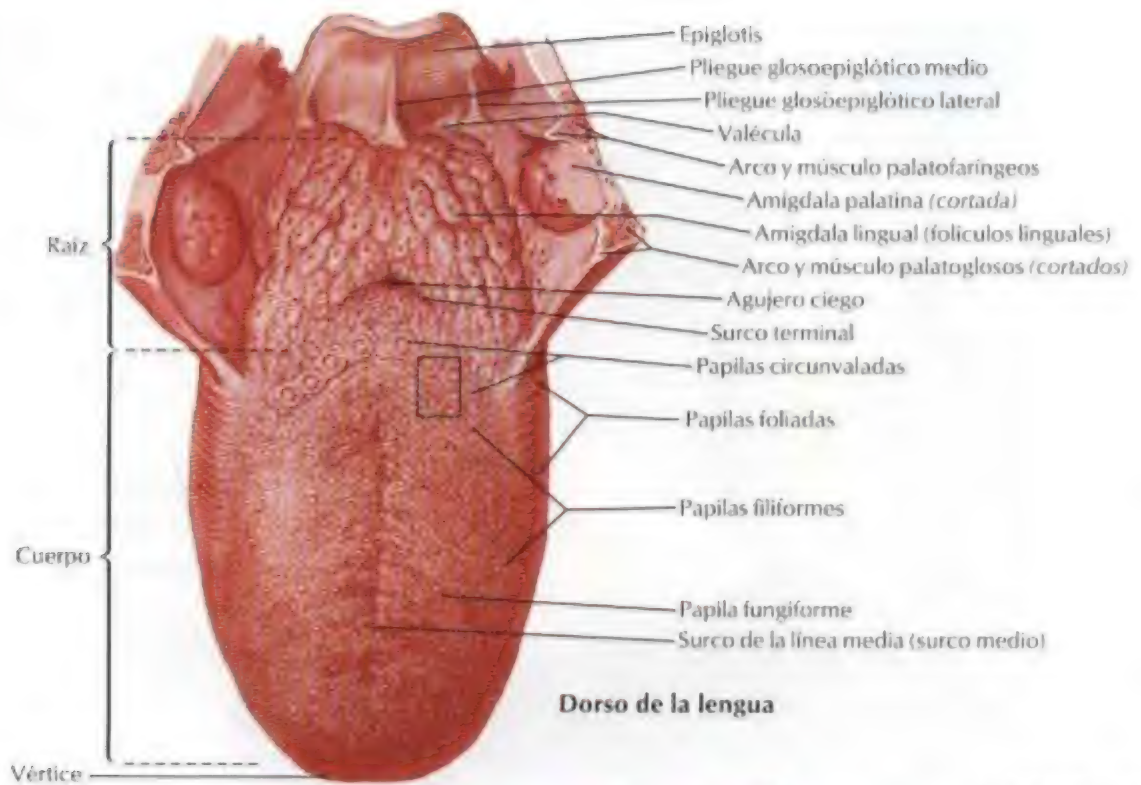

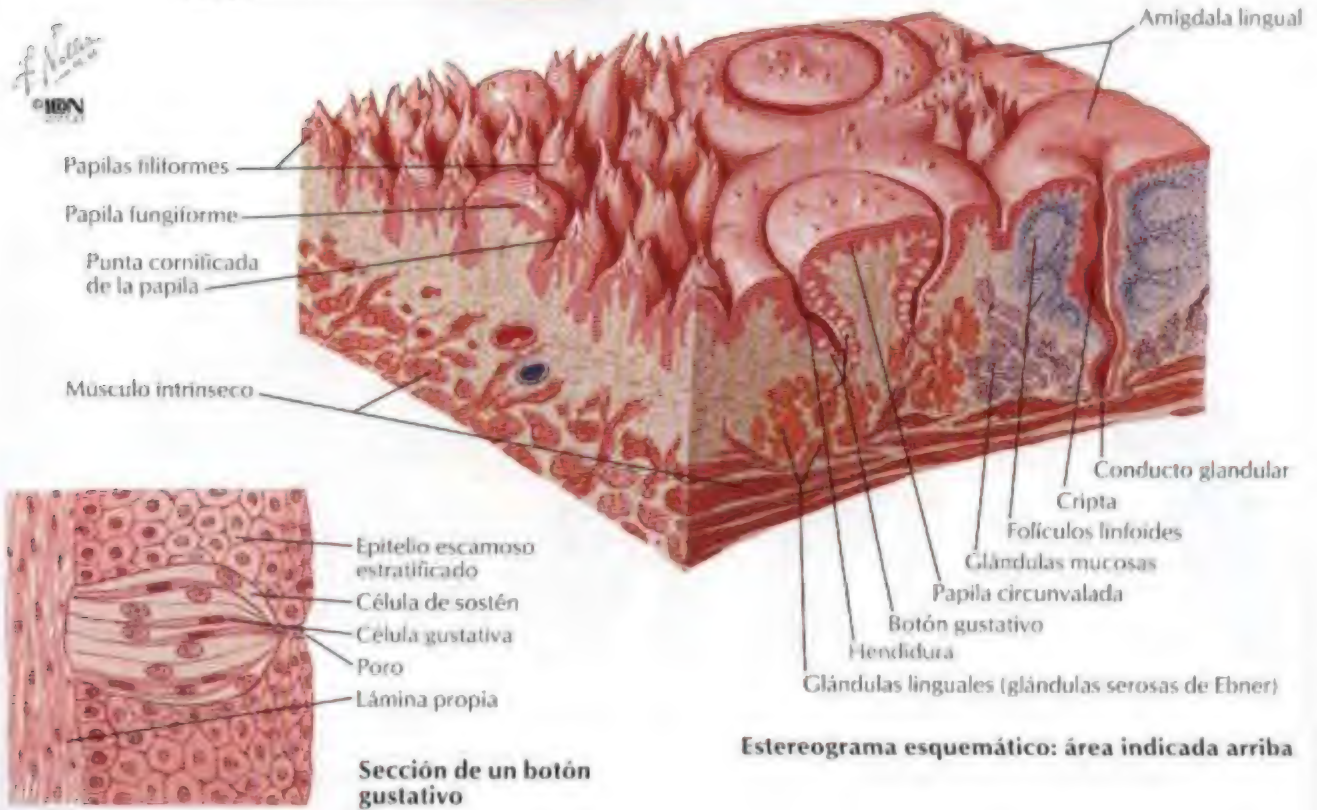

Lengua (continuación)

VÉANSE TAMBIÉN LÁMINAS 29, 41, 47, 122

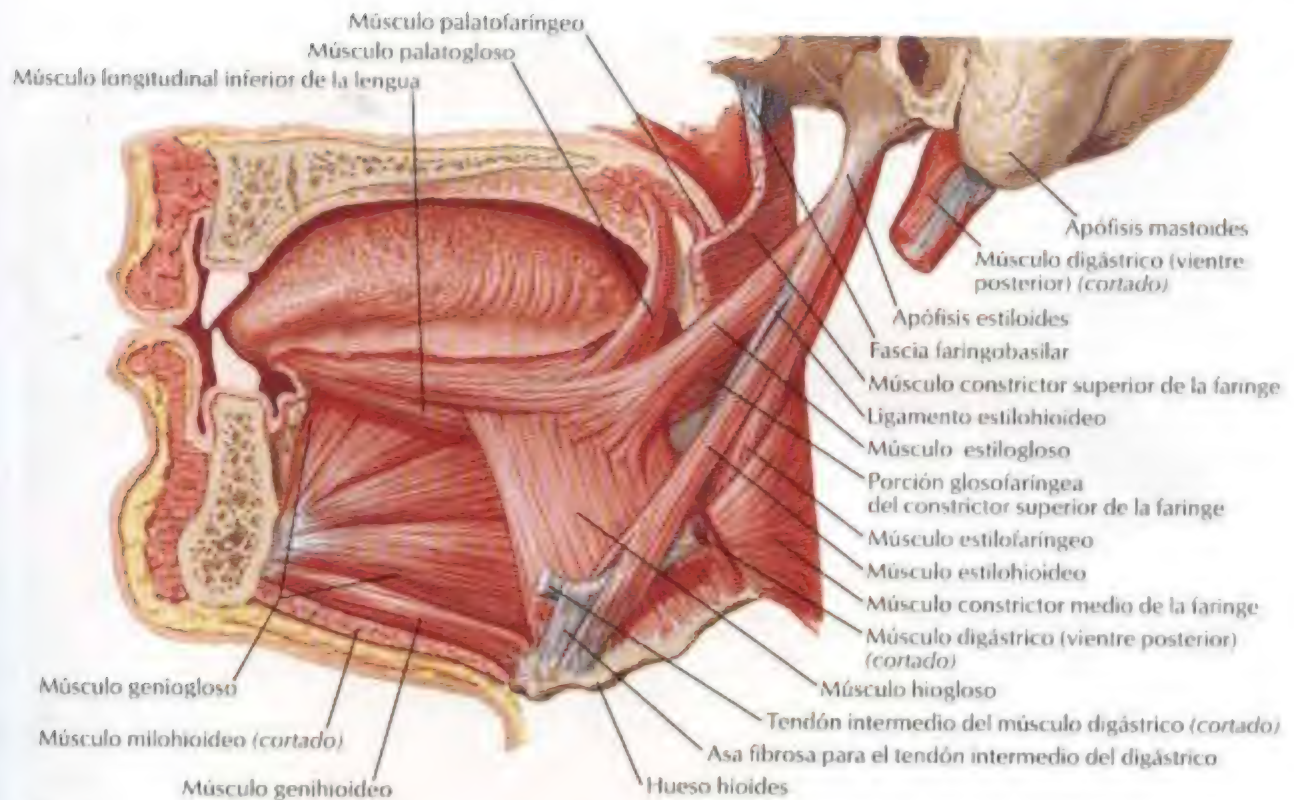

© IEN

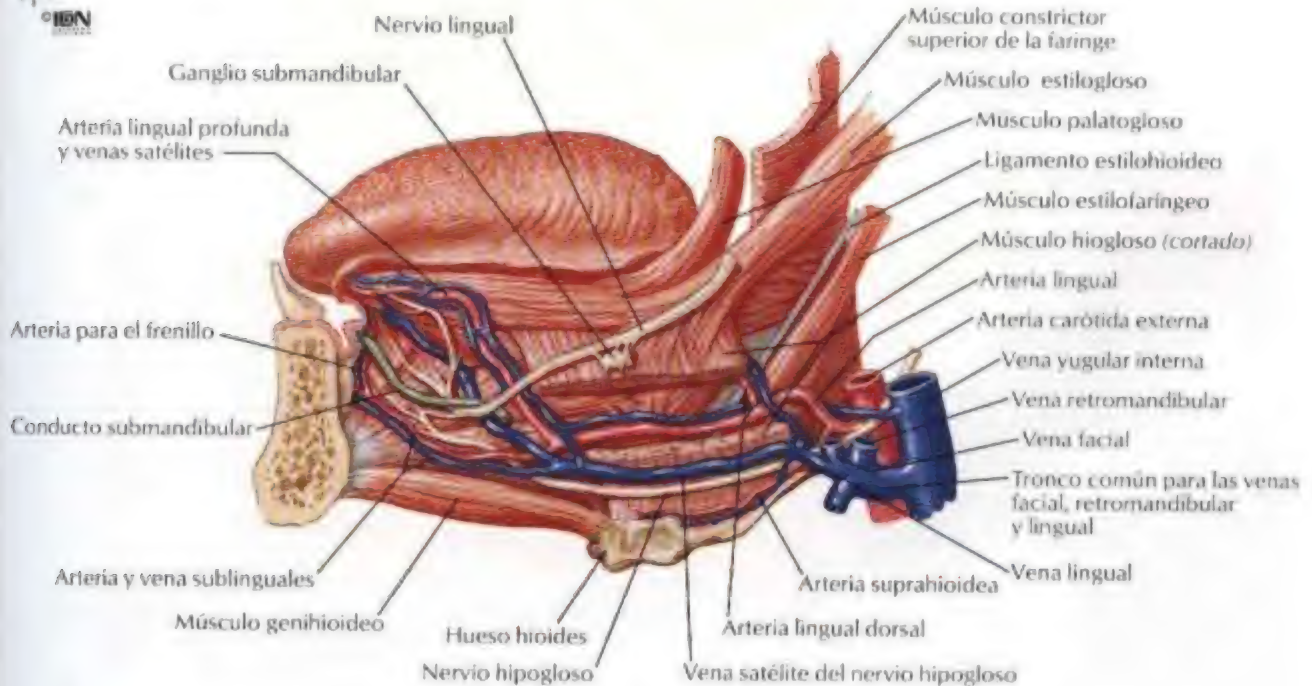

Lengua y glándulas salivares: secciones

Sección horizontal por debajo de la lingula de la mandíbula (visión superior) que muestra el lecho de la glándula parótida



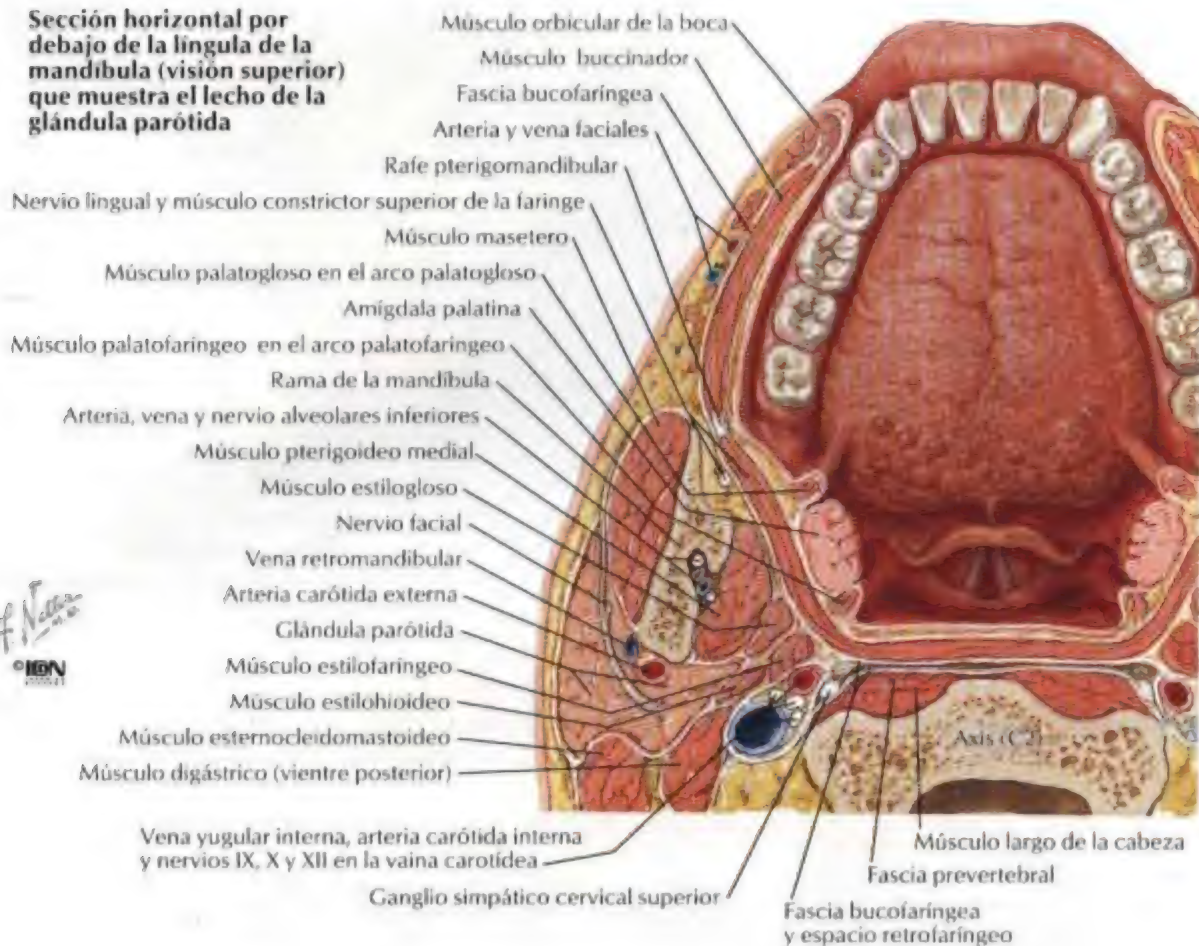

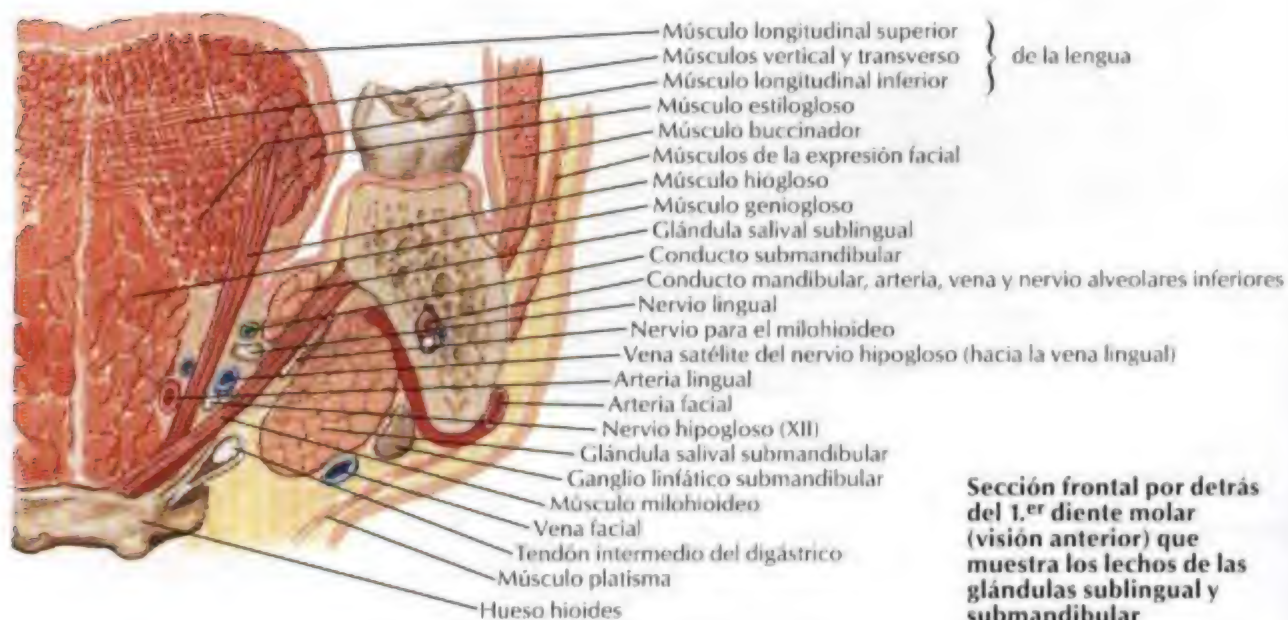

Sección frontal por detrás del 1.º diente molar (visión anterior) que muestra los lechos de las glándulas sublingual y submandibular



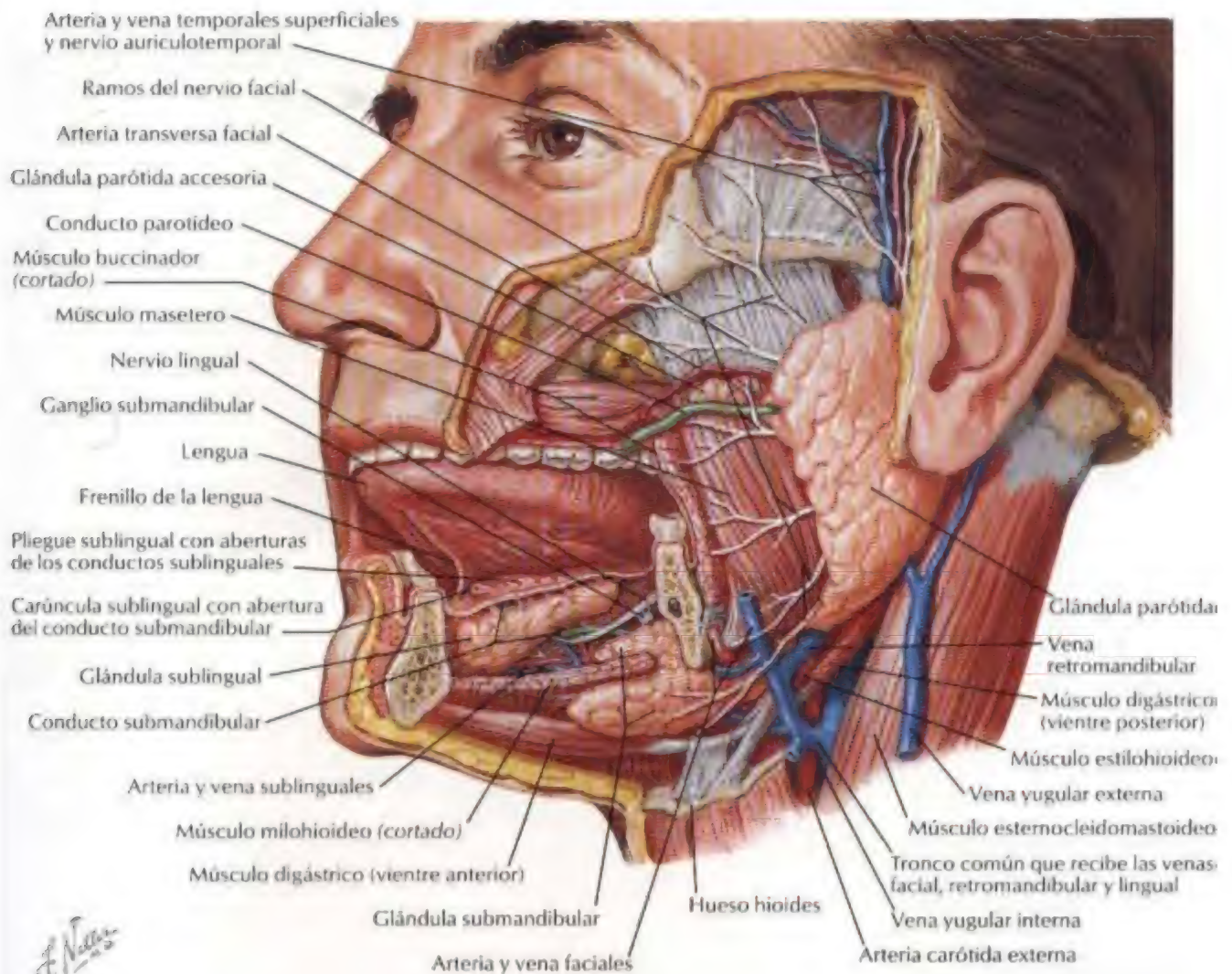

F. Navarro
© IIBV
2013



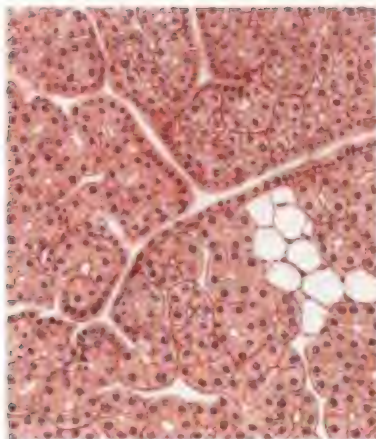

Glándula parótida:
totalmente serosa



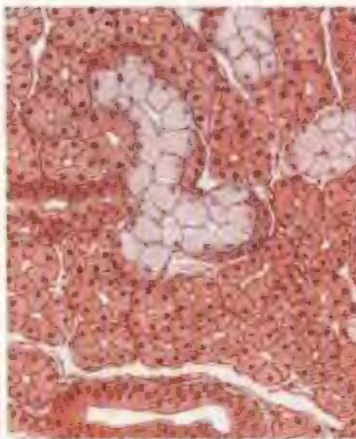

Glándula submandibular:
principalmente serosa,
parcialmente mucosa

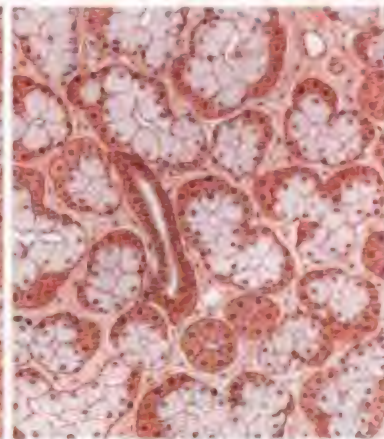

Glándula sublingual:
casi completamente mucosa

VÉANSE TAMBIÉN LÁMINAS 41, 46, 53, 58, 116, 117, 119, 127, 129

Faringe: sección media (sagital)

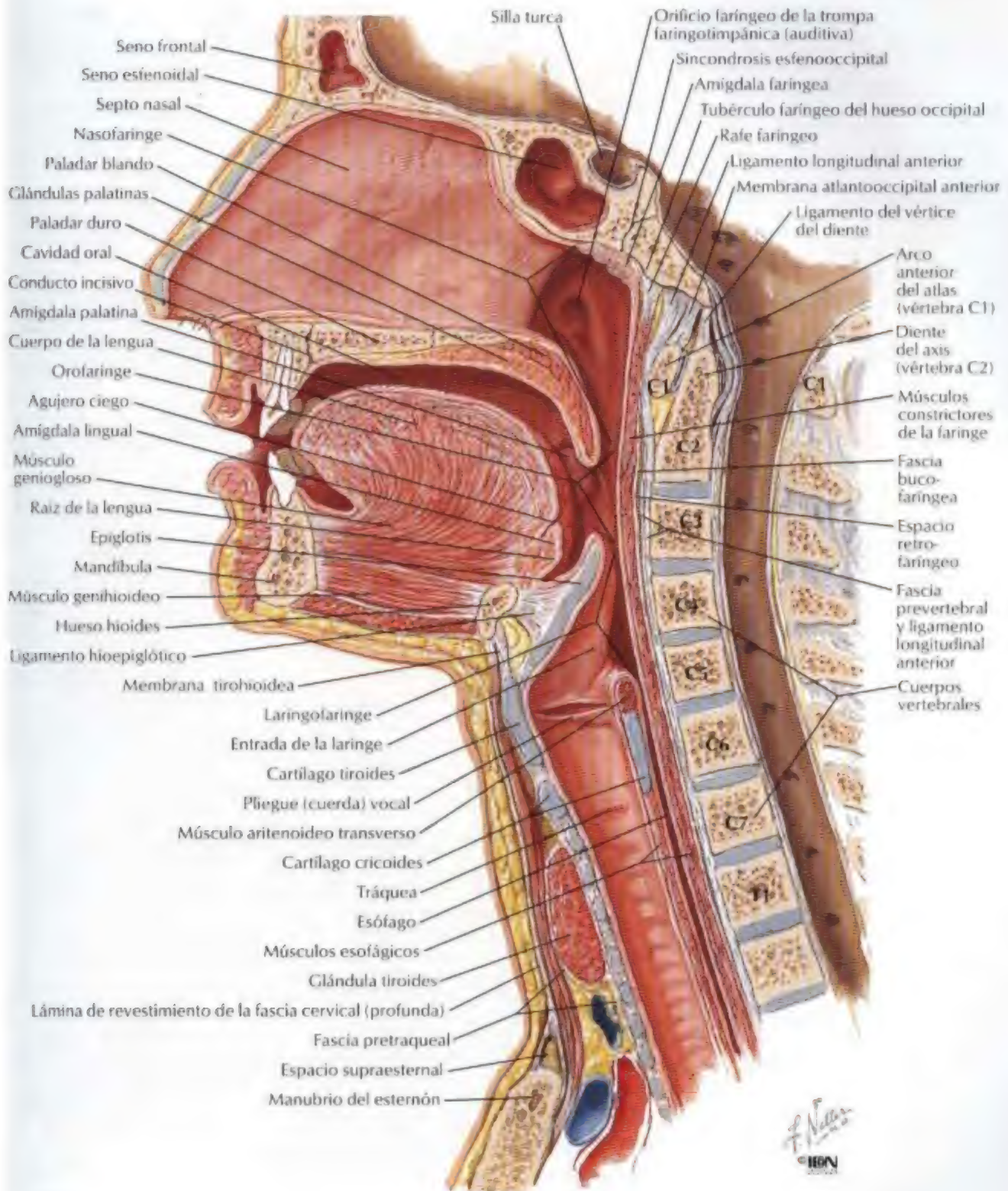

Fauces

Visión medial Sección media (sagital)



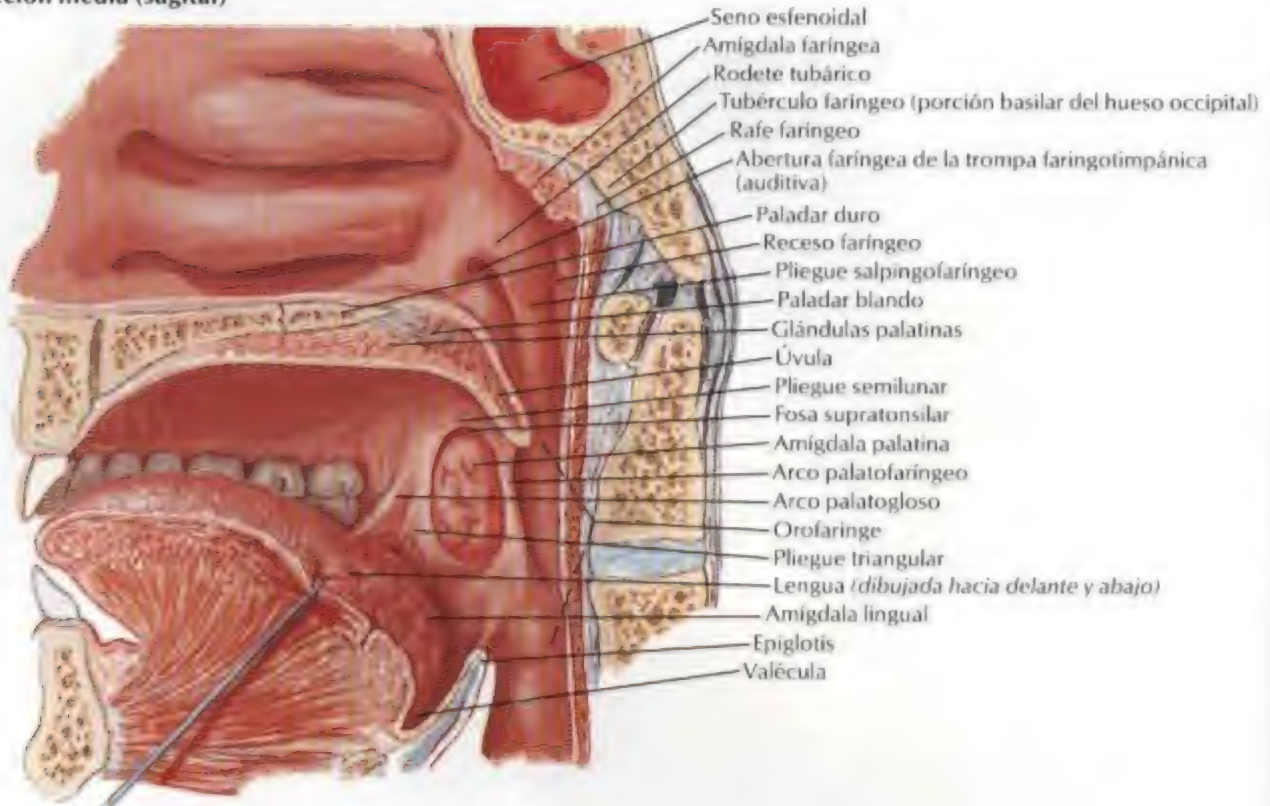

Mucosa faríngea extirpada



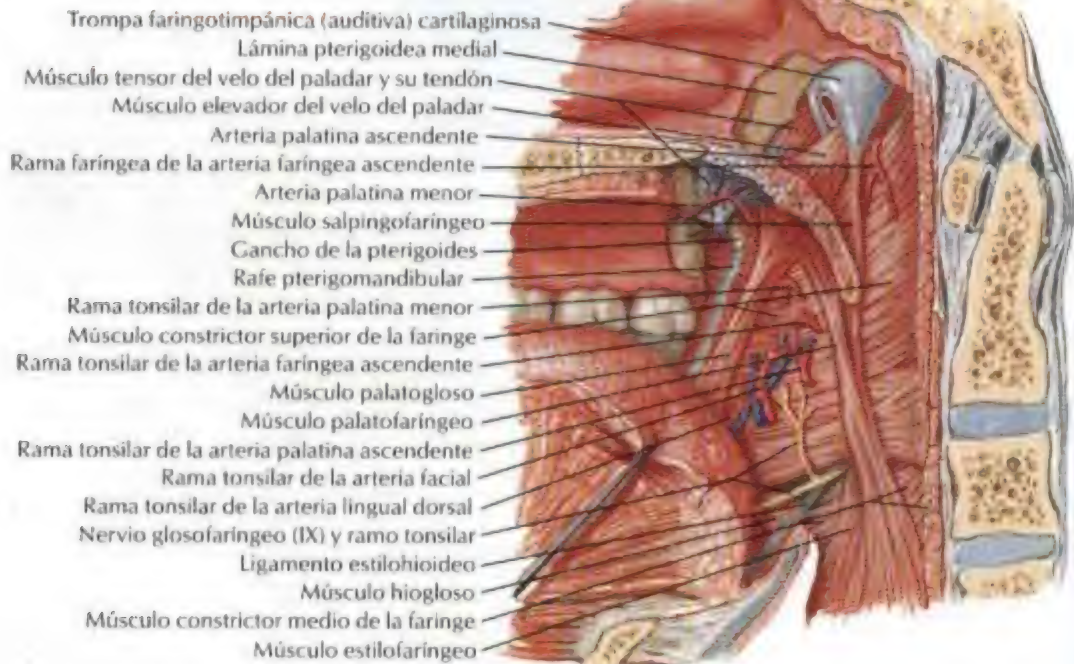

Músculos de la faringe: sección media (sagital)

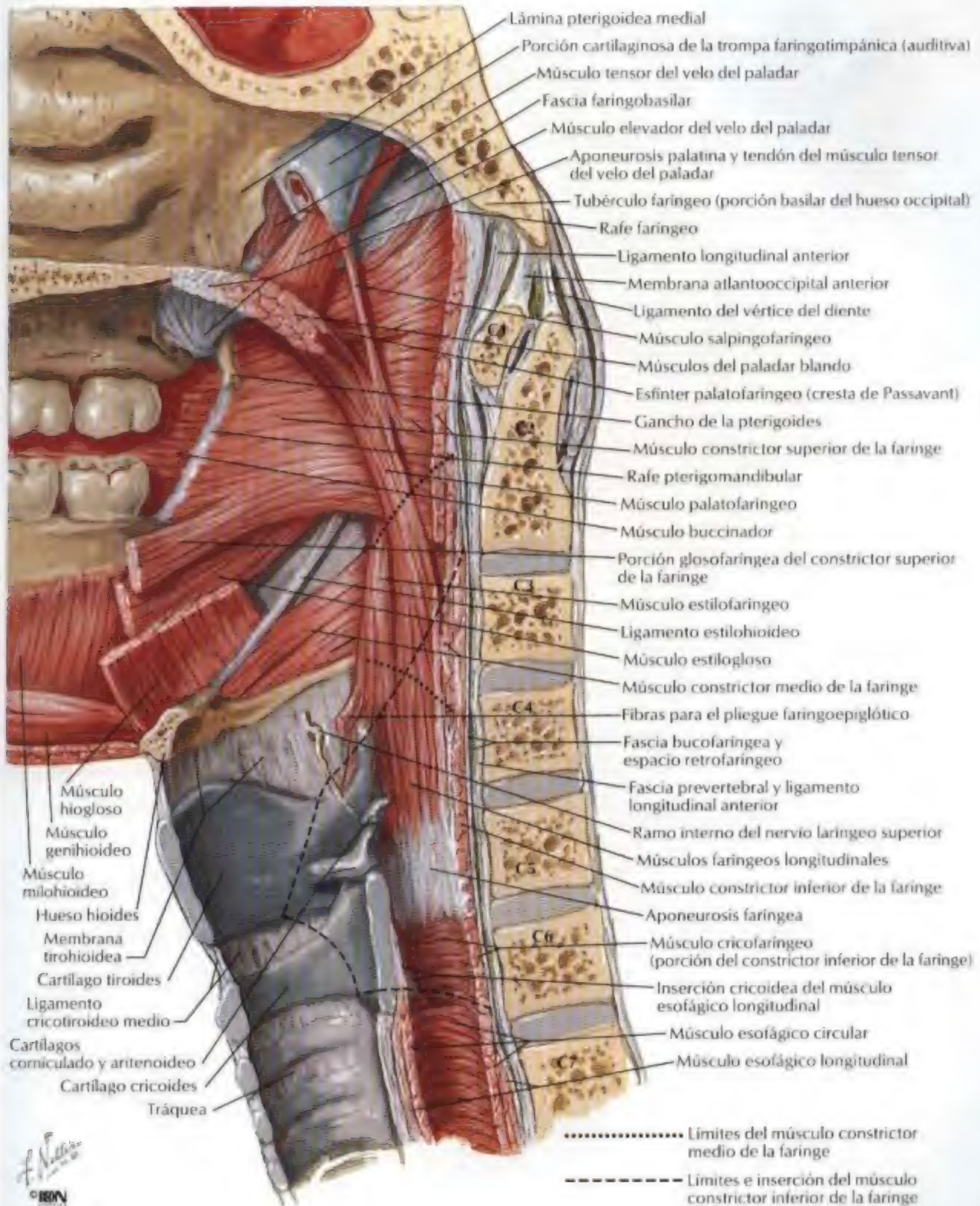

Faringe: visión posterior abierta

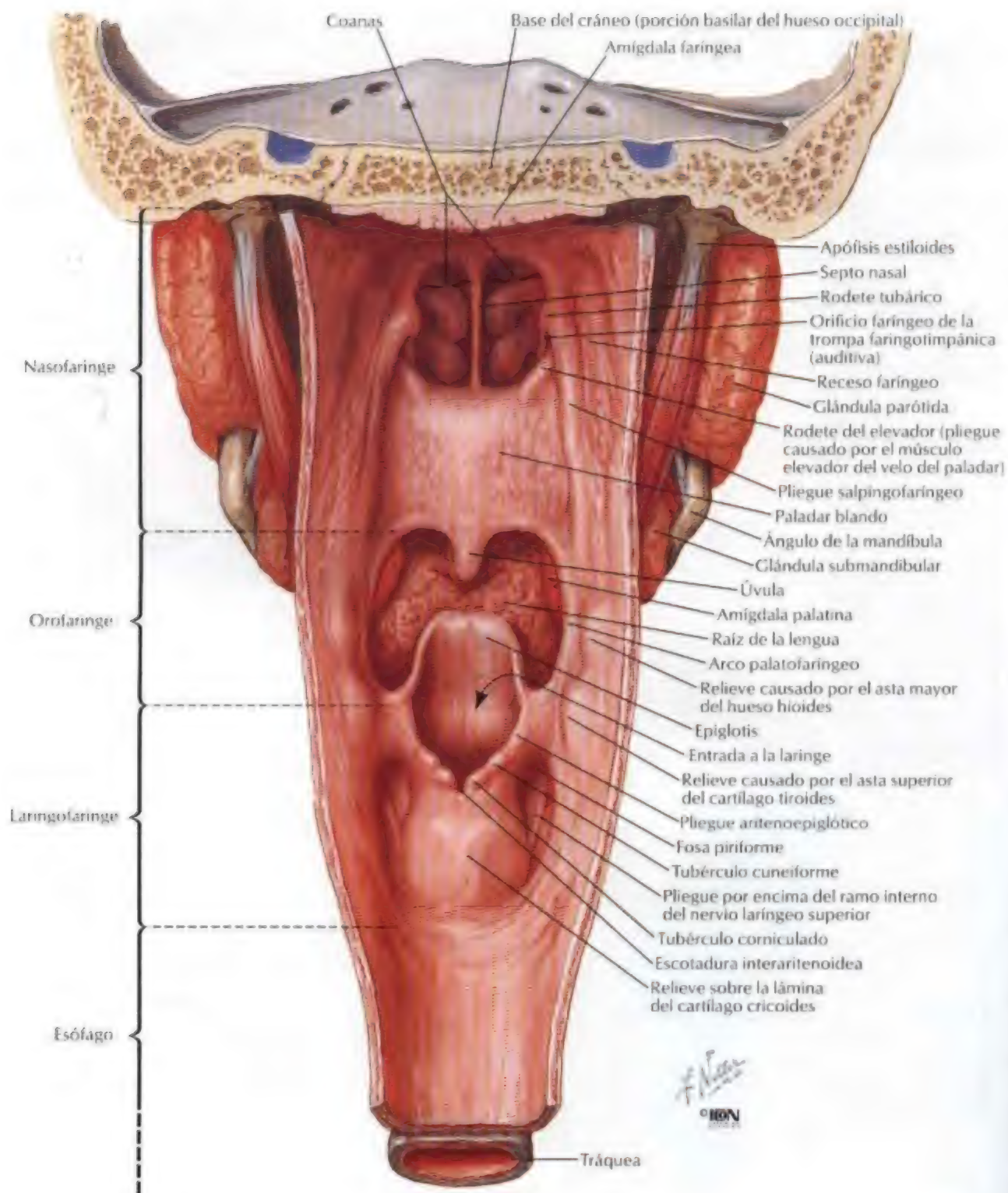

Músculos de la faringe: visión posterior abierta parcialmente

VÉASE TAMBIÉN LÁMINA 223

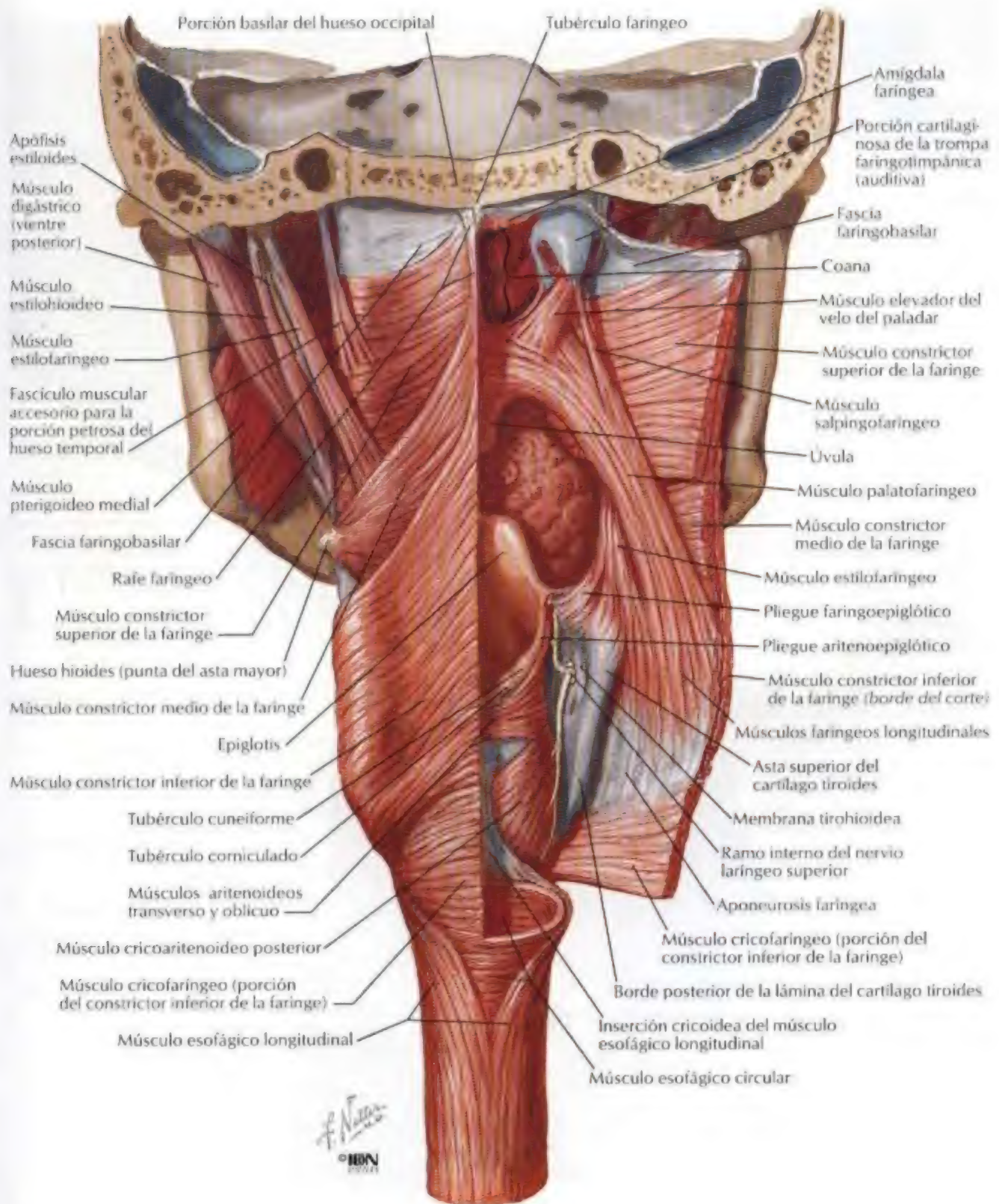

Músculos de la faringe: visión lateral



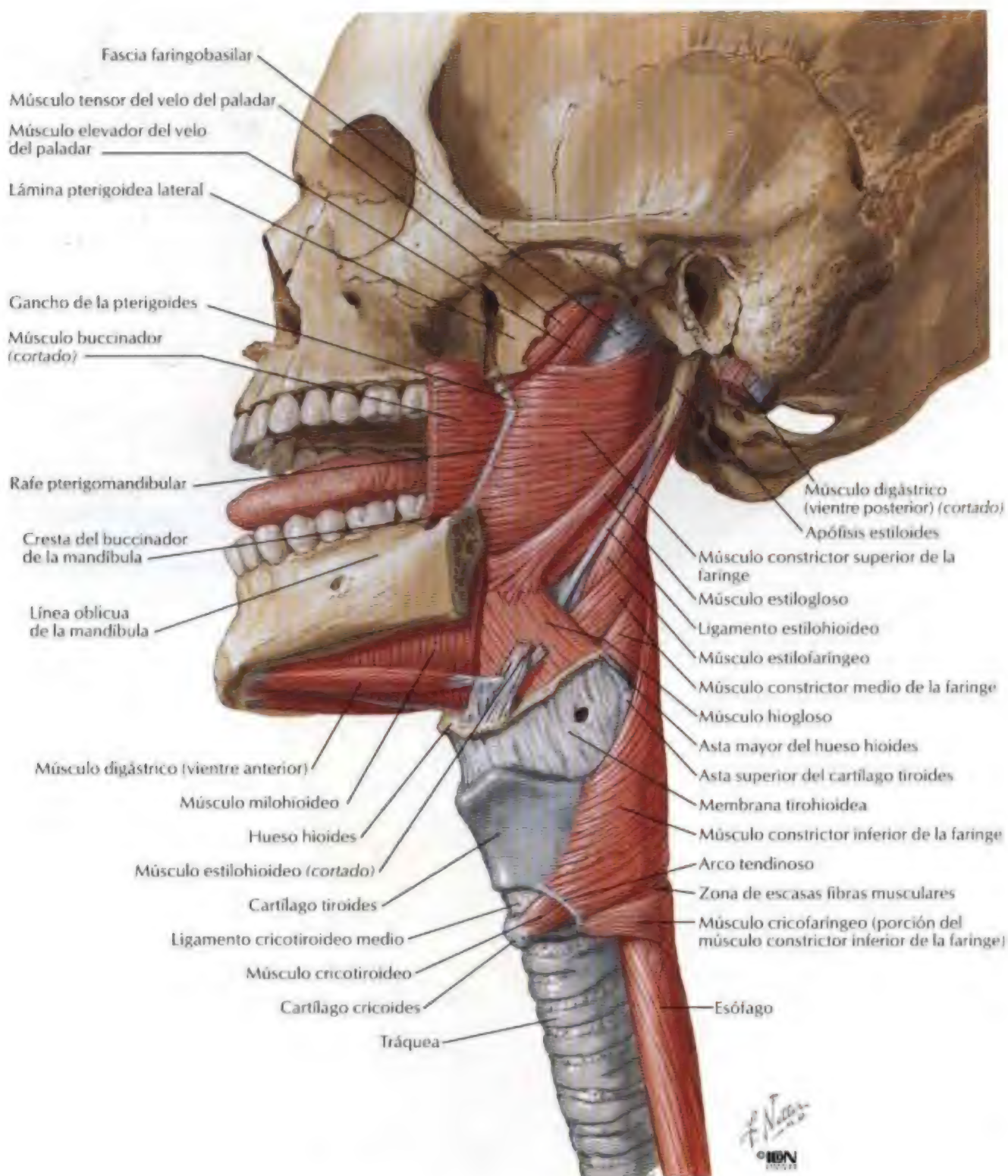

Arterias de las regiones oral y faríngea

VEÁNSE TAMBIÉN LÁMINAS 29, 35



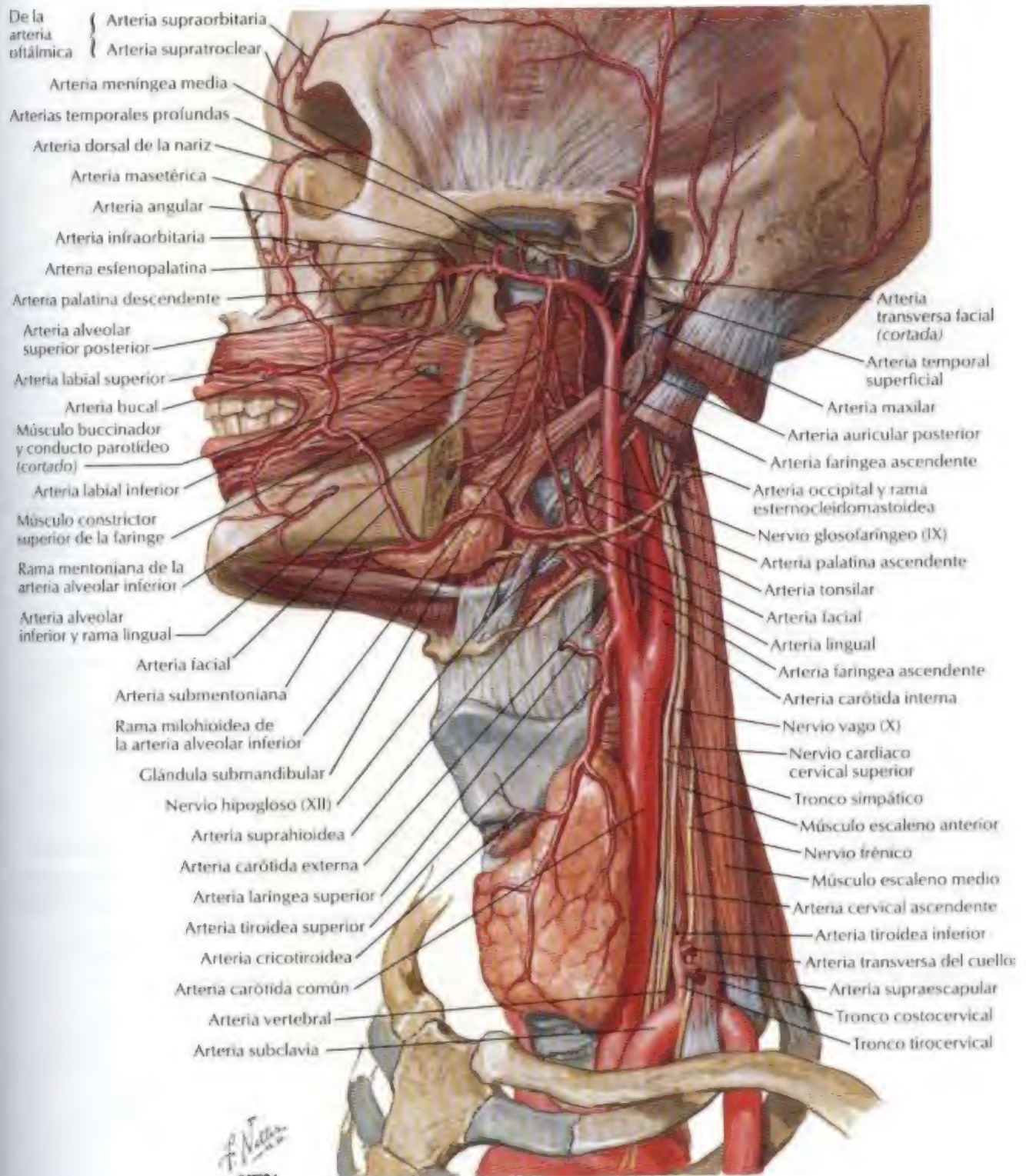

Venas de las regiones oral y faríngea

VEÁNSE TAMBIÉN LÁMINAS 17, 26, 98



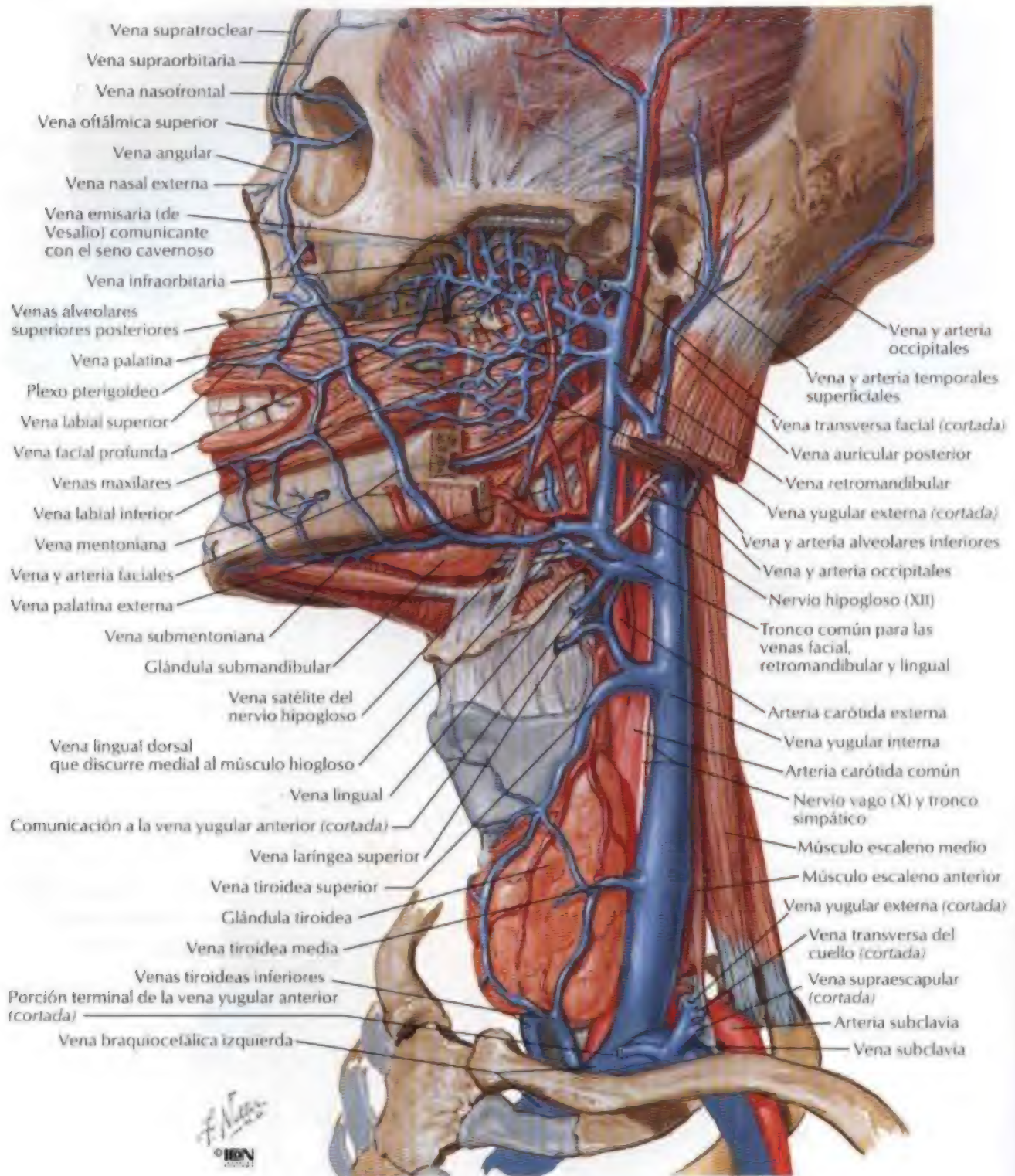

Nervios de las regiones oral y faríngea

VÉANSE TAMBIÉN LÁMINAS 19, 40, 41, 116, 119, 120

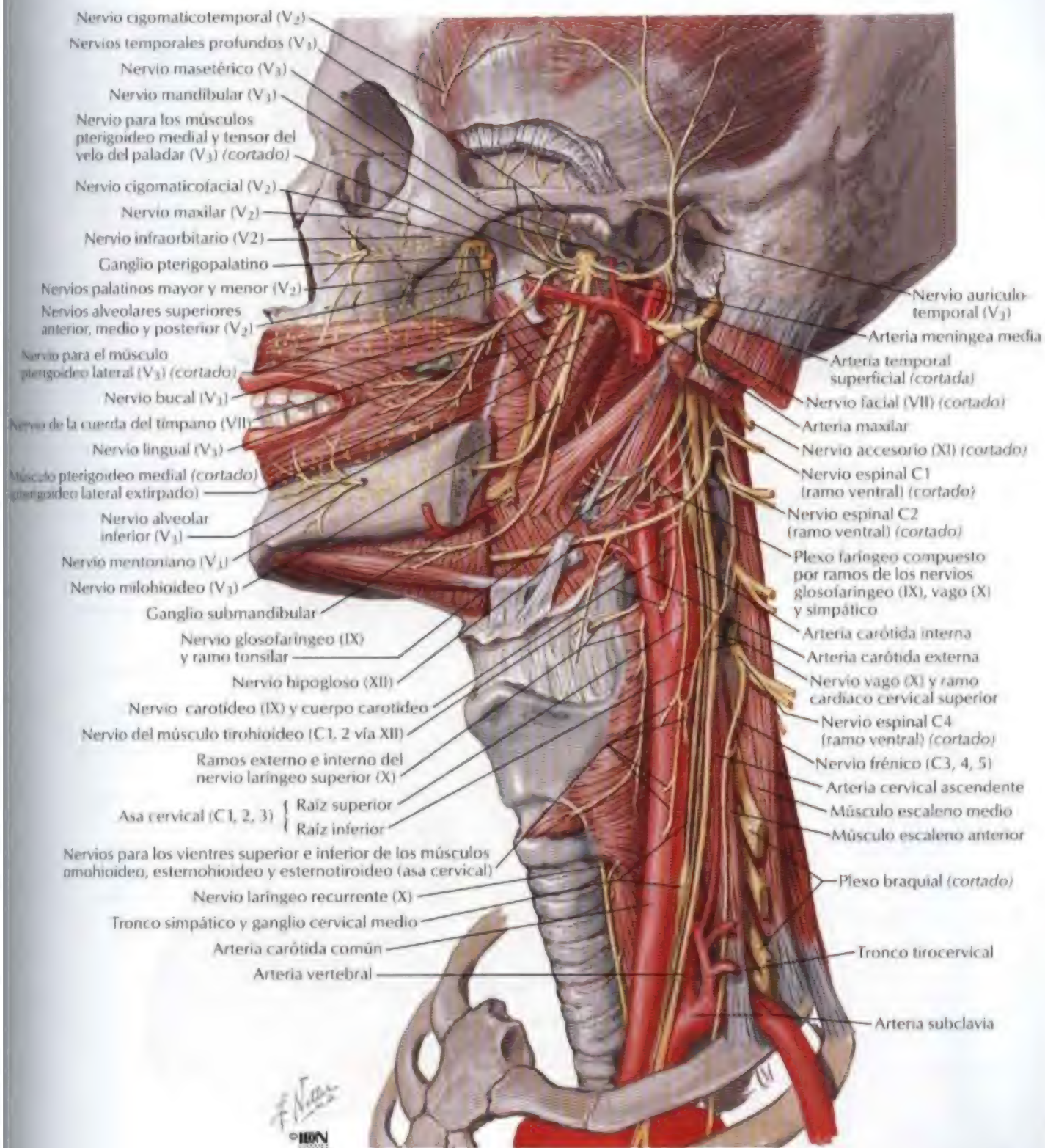

Vasos y nódulos linfáticos de la cabeza y cuello

VÉASE TAMBIÉN LÁMINA 197



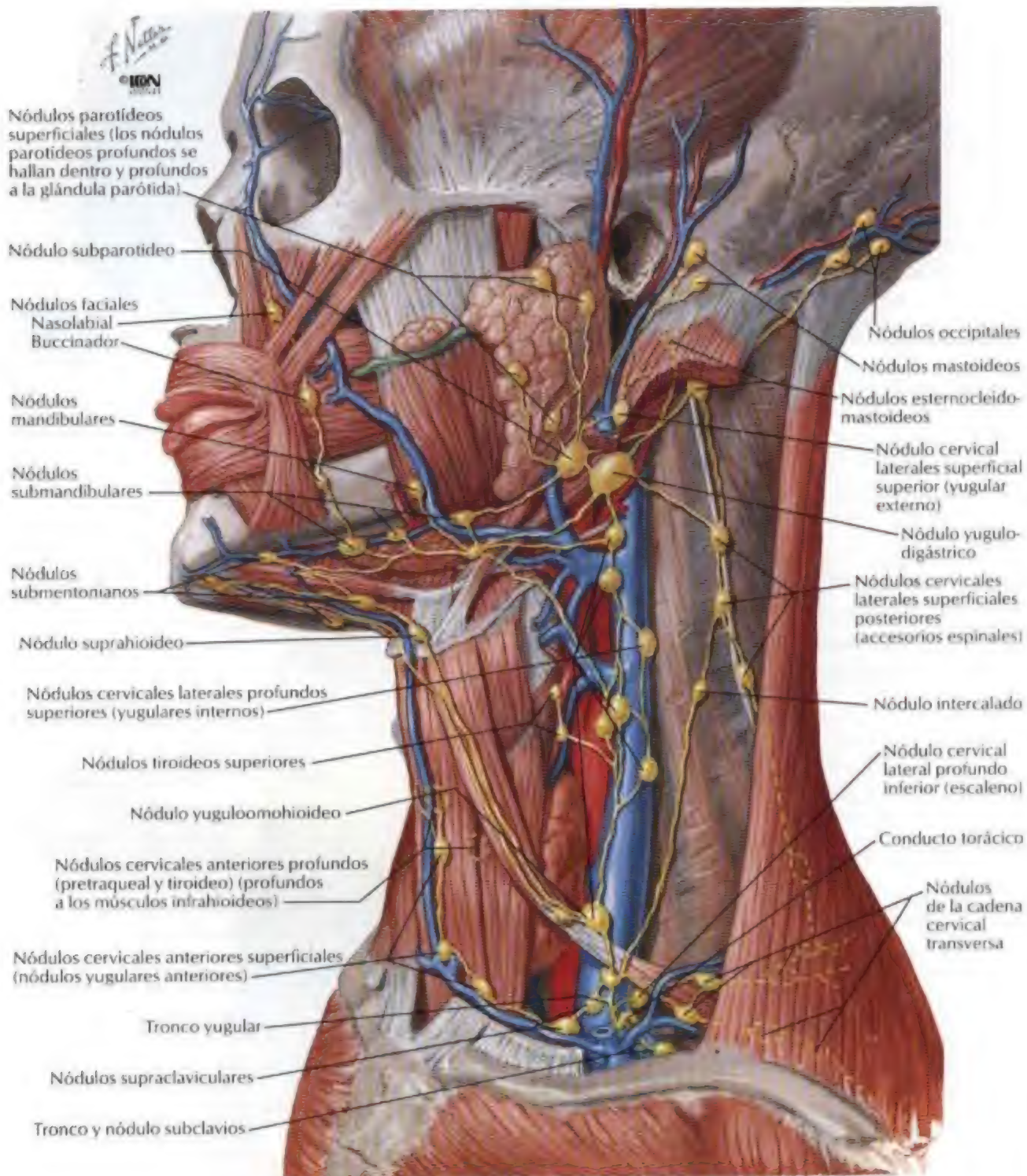

Vasos y nódulos linfáticos de la faringe y lengua



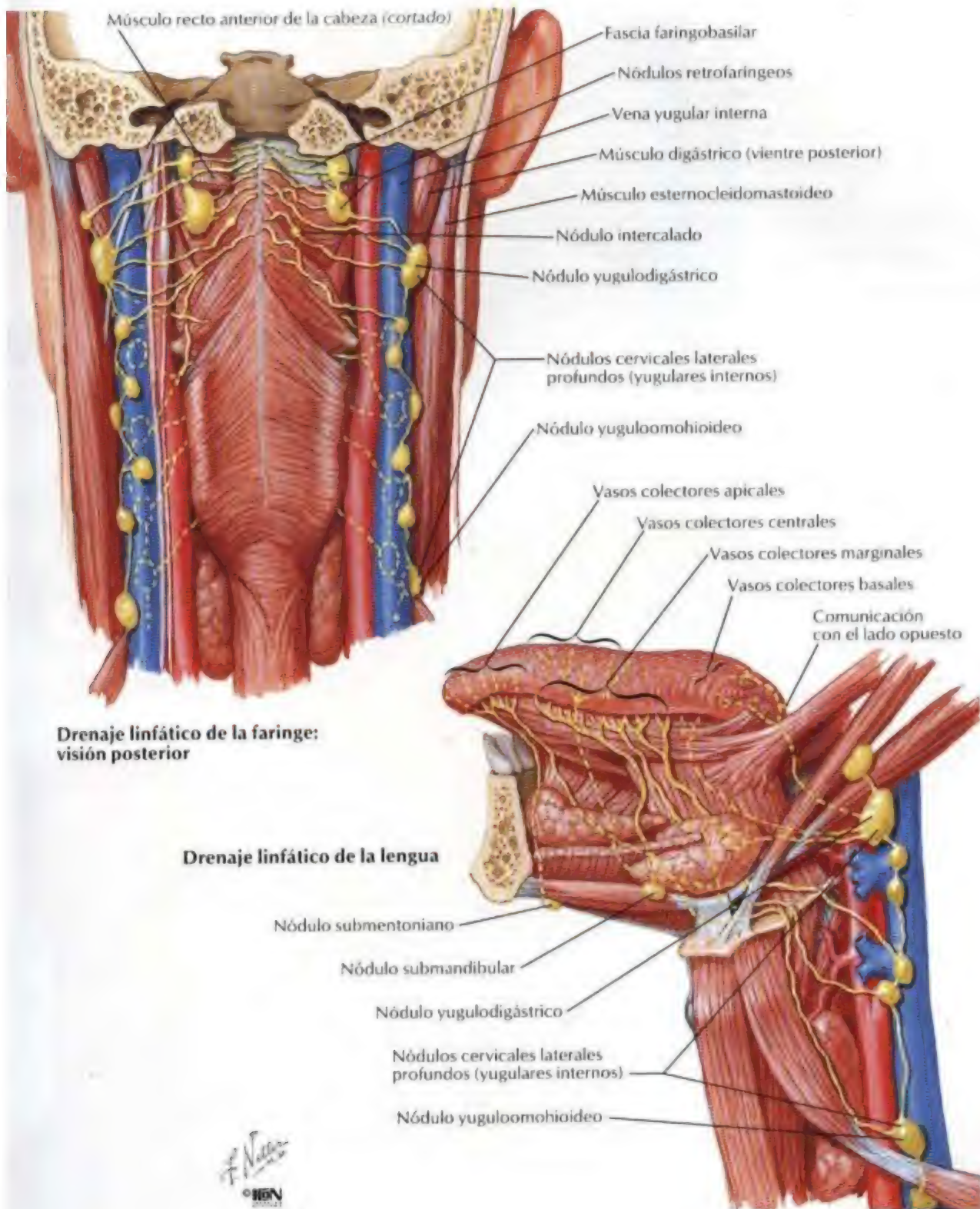

Glándula tiroides: visión anterior



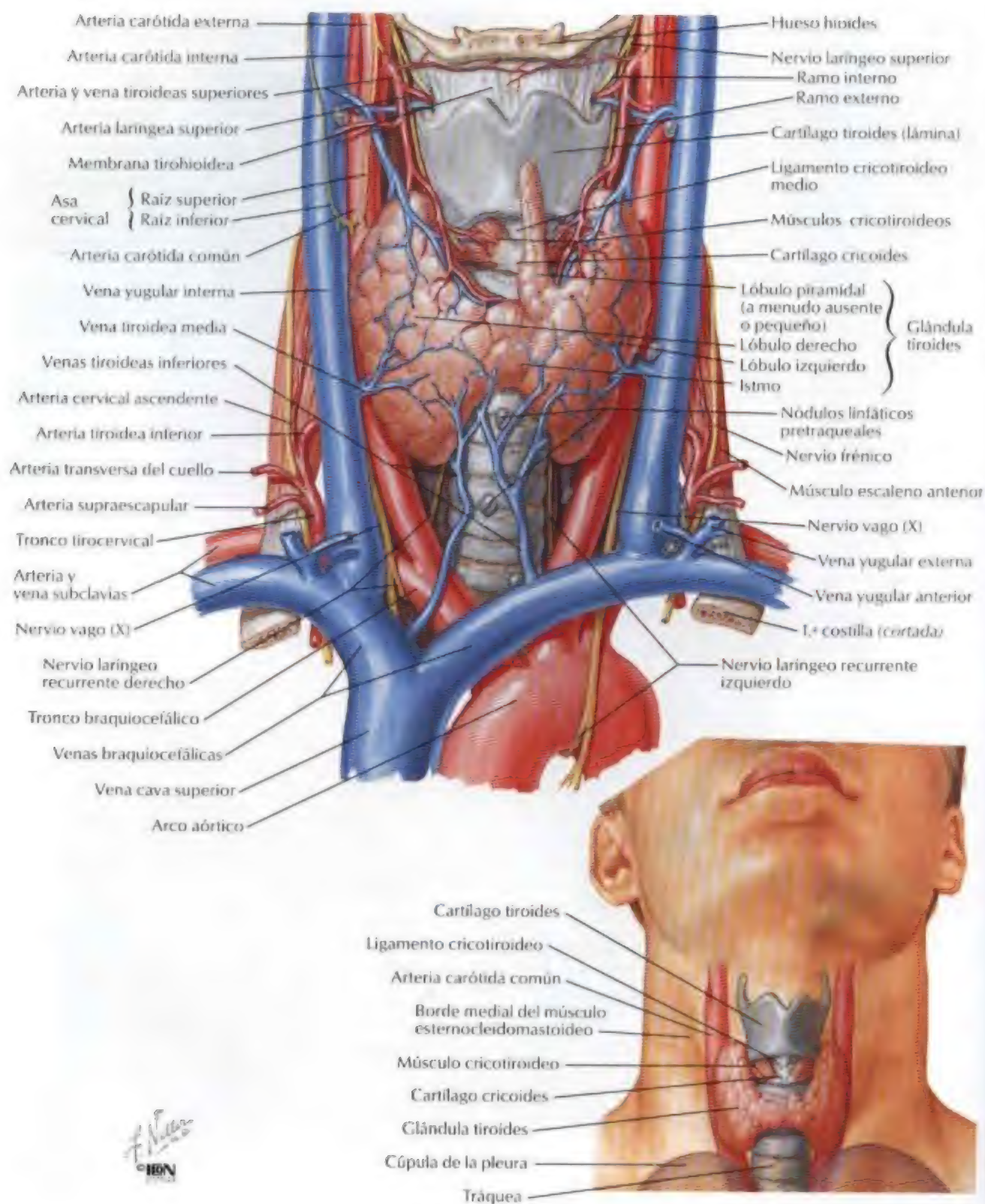

Glándula tiroides y faringe: visión posterior

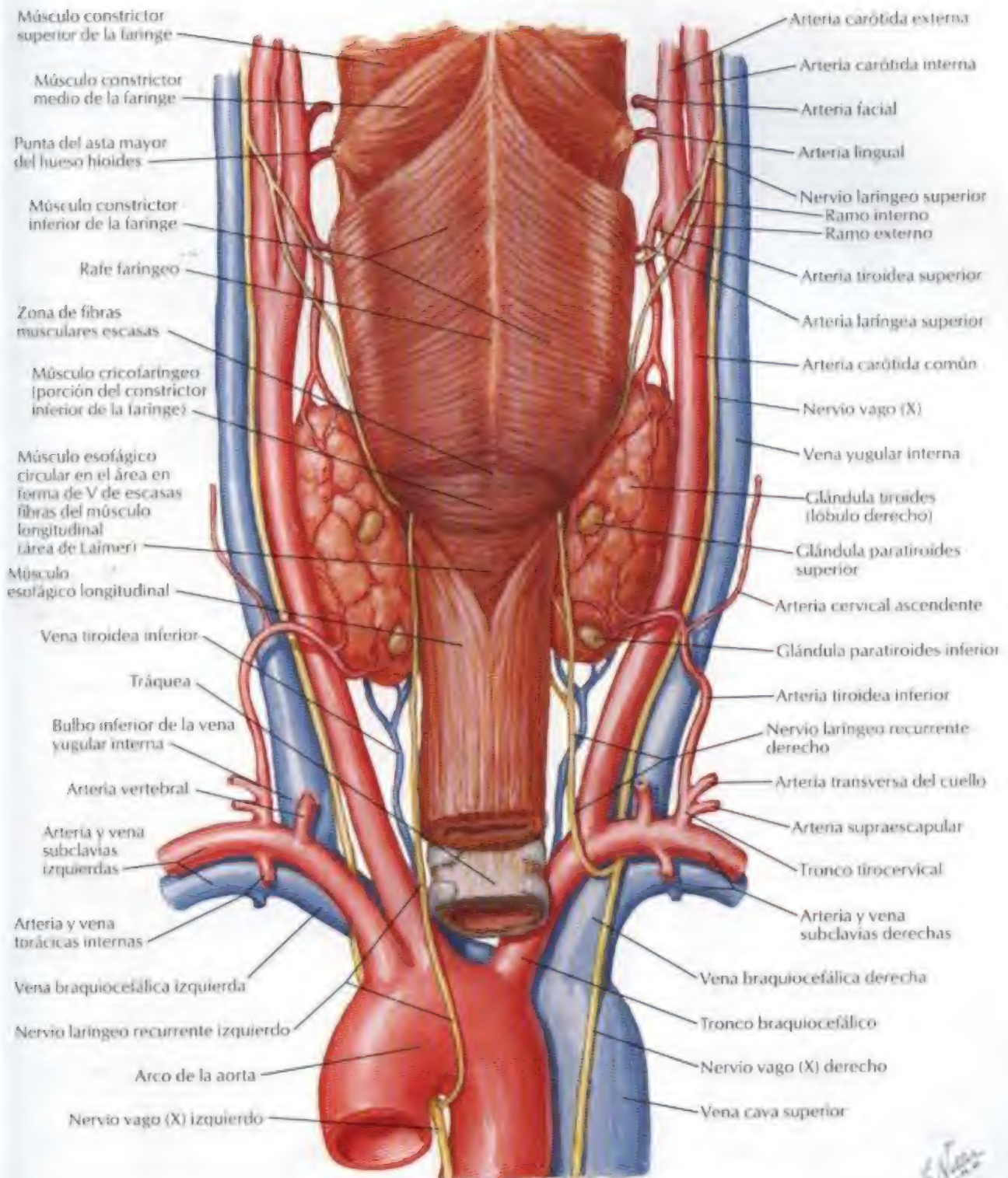

© IEN

Glándulas paratiroides

VÉASE TAMBIÉN LÁMINA 74

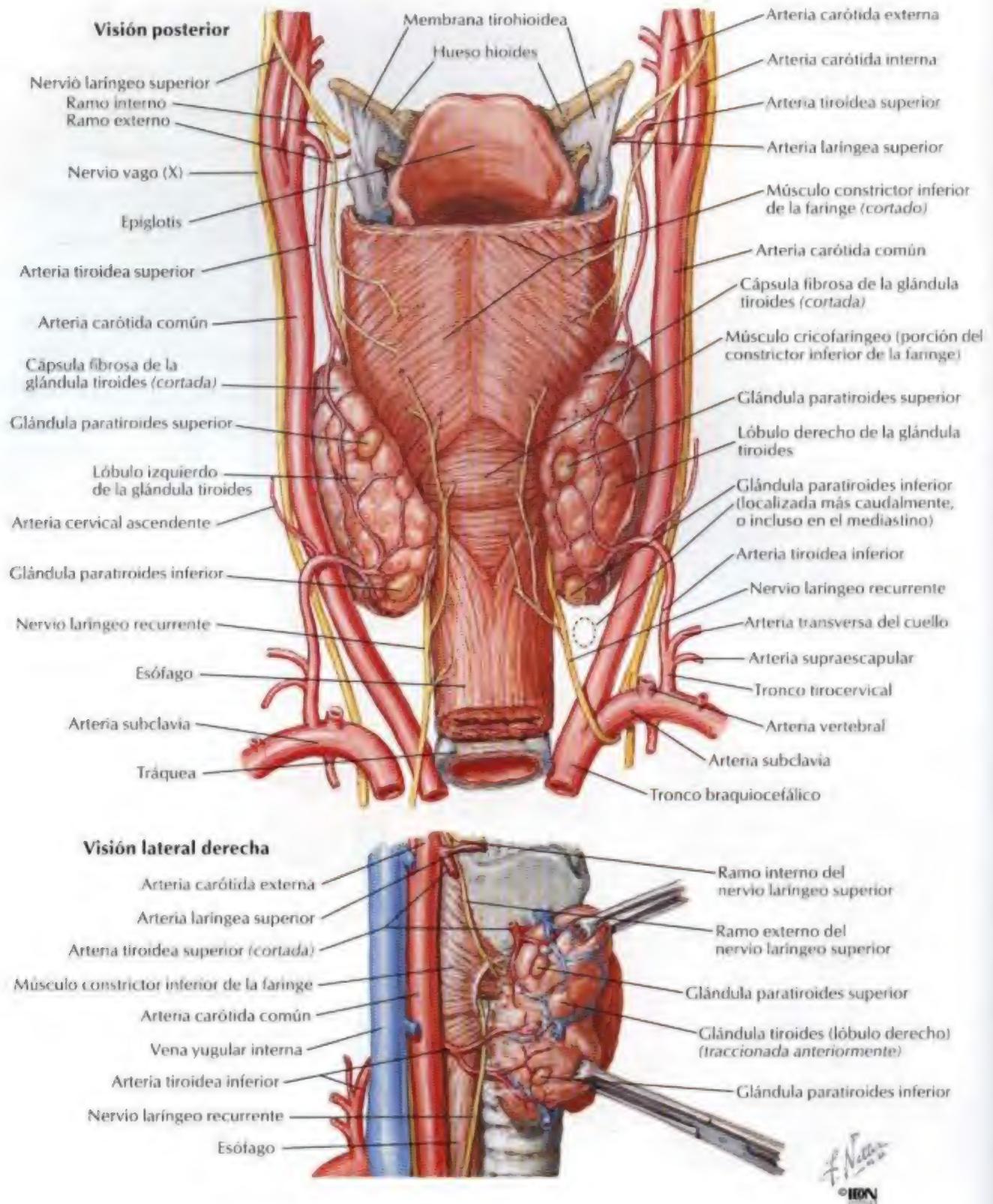

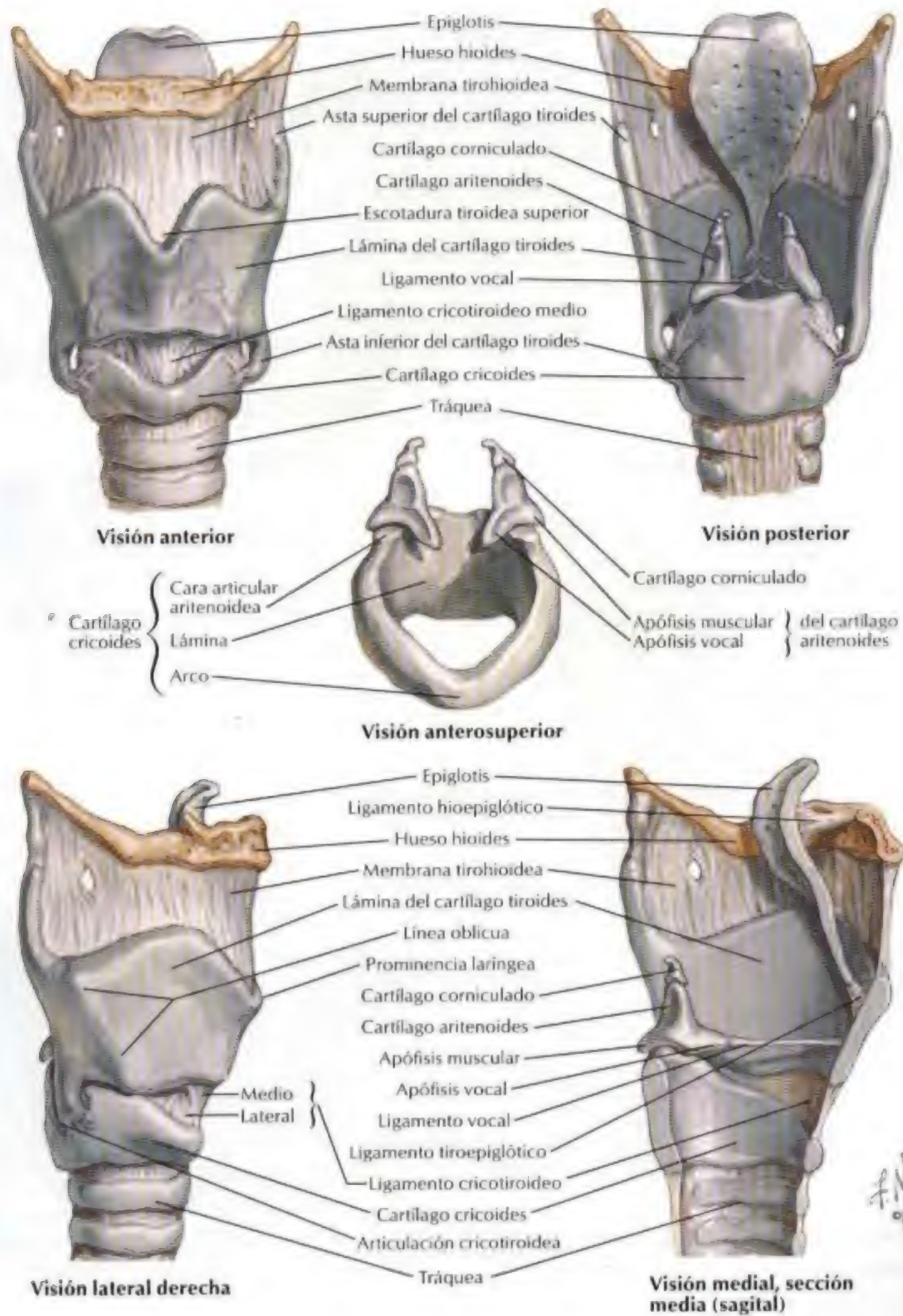

Músculos intrínsecos de la laringe



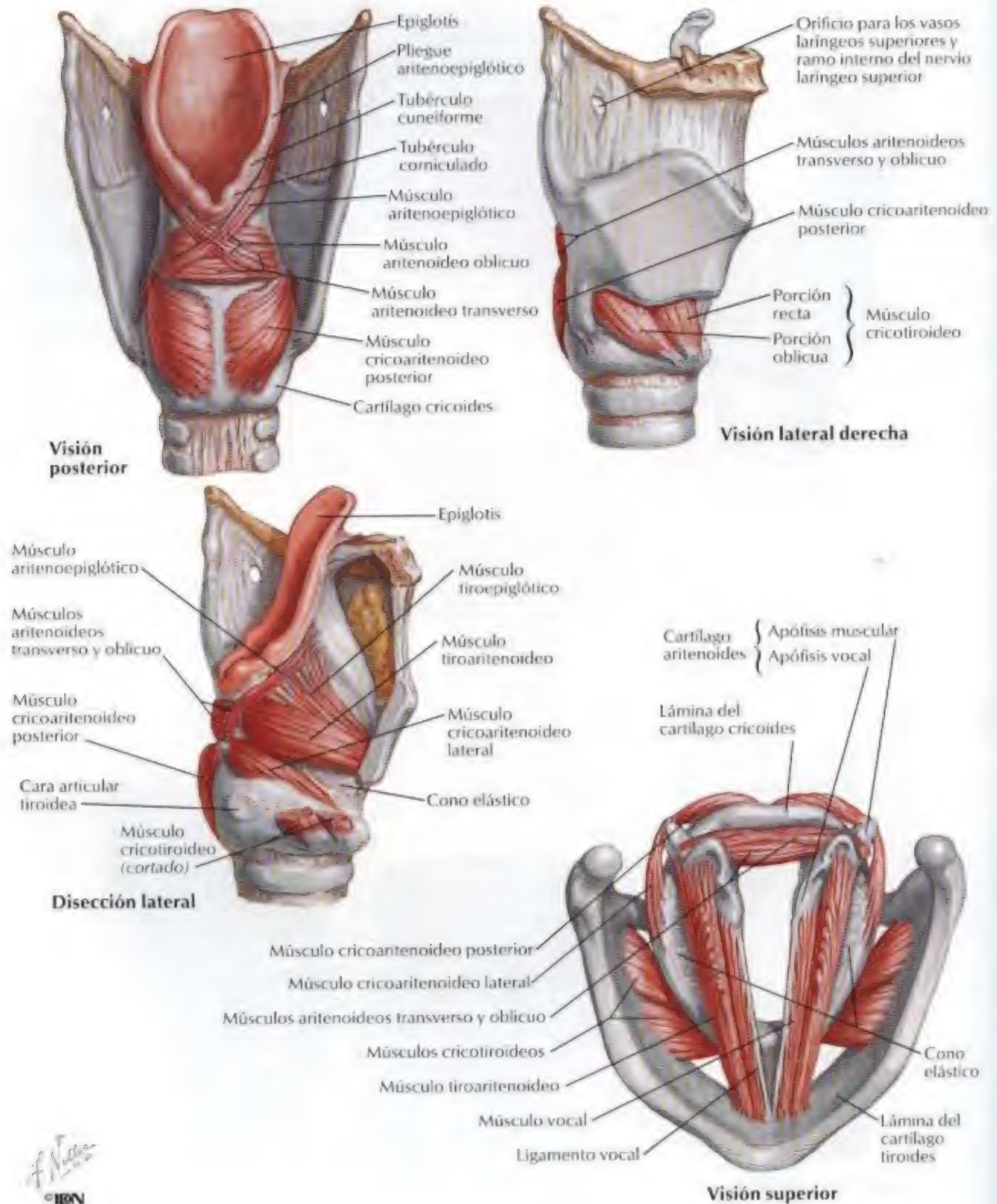

Acción de los músculos intrínsecos de la laringe



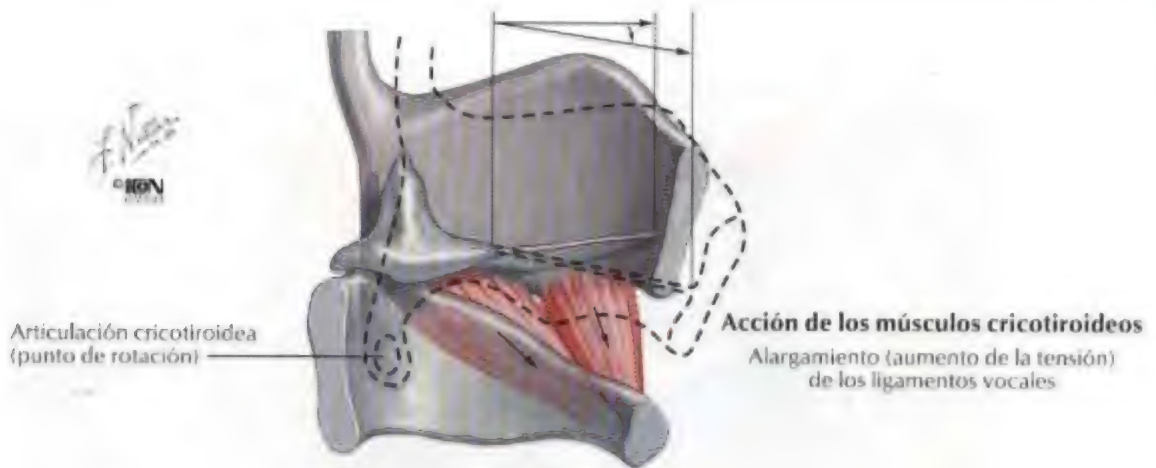

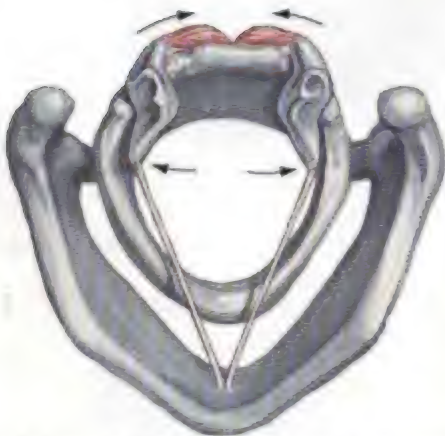

Acción de los músculos cricoaritenoides posteriores
Abducción de los ligamentos vocales



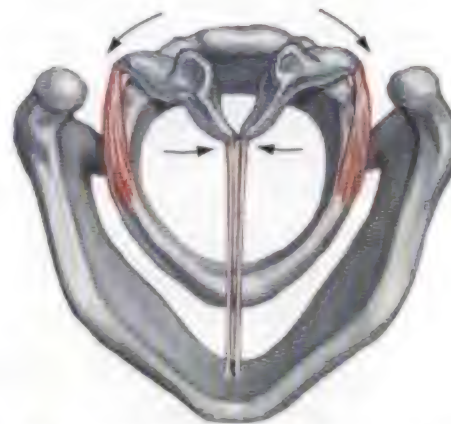

Acción de los músculos cricoaritenoides laterales
Aducción de los ligamentos vocales



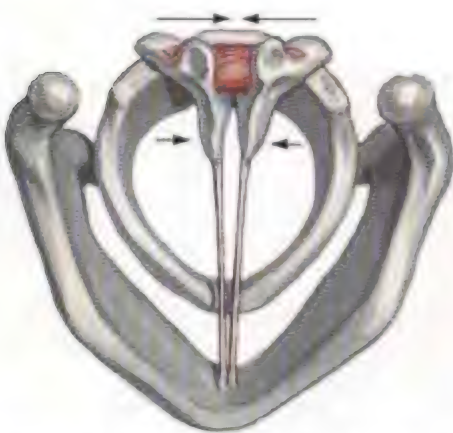

Acción del músculo aritenoides transversos
Aducción de los ligamentos vocales



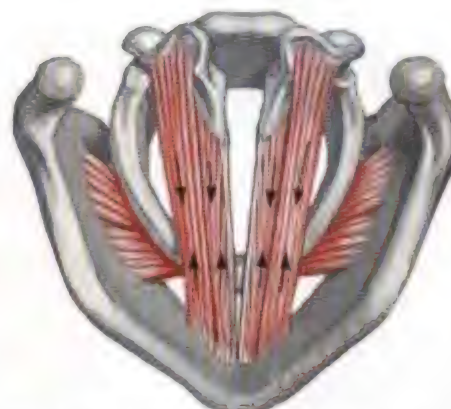

Acción de los músculos vocales y tiroaritenoides
Acortamiento (relajación) de los ligamentos vocales

Nervios de la laringe

VEÁNSE TAMBIÉN LÁMINAS 68, 69, 70, 223



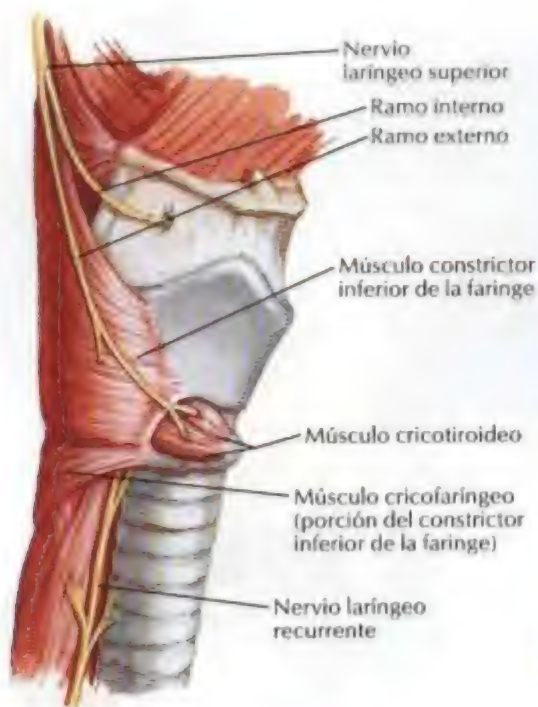

Visión lateral derecha



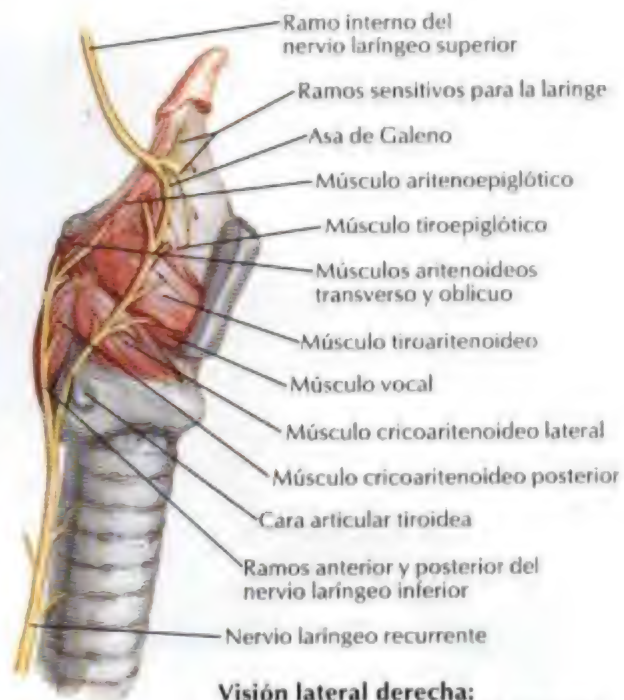

**Visión lateral derecha:
lámina del cartilago tiroides extirpada**



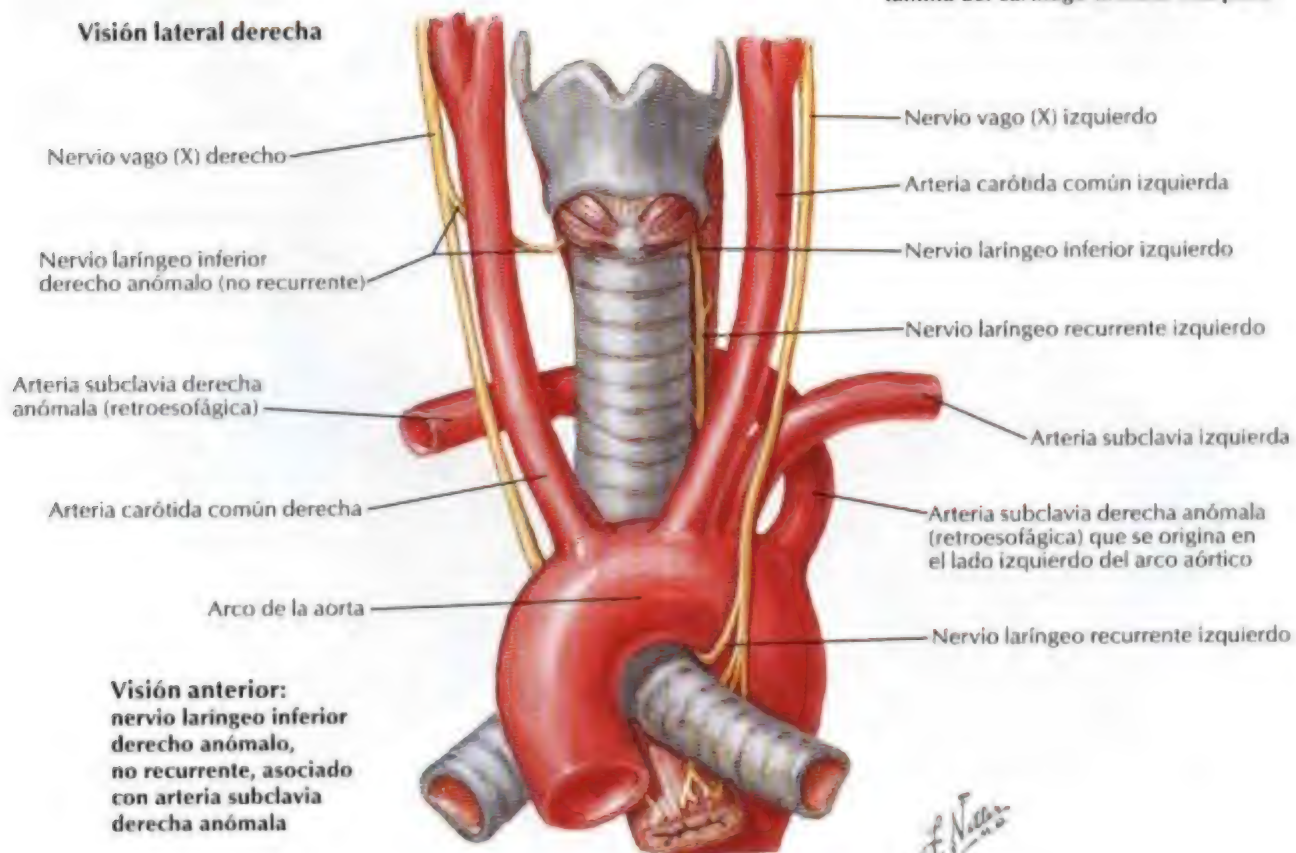

**Visión anterior:
nervio laríngeo inferior
derecho anómalo,
no recurrente, asociado
con arteria subclavia
derecha anómala**



Calentar el espejo sobre una llama de alcohol para prevenir entelamiento y comprobar luego la temperatura en el dorso de la mano del médico

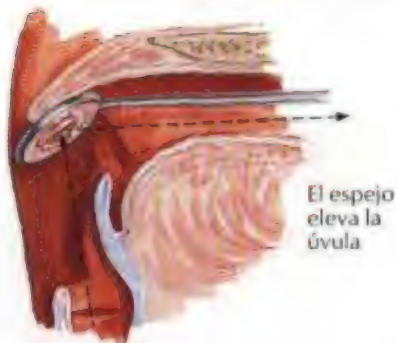

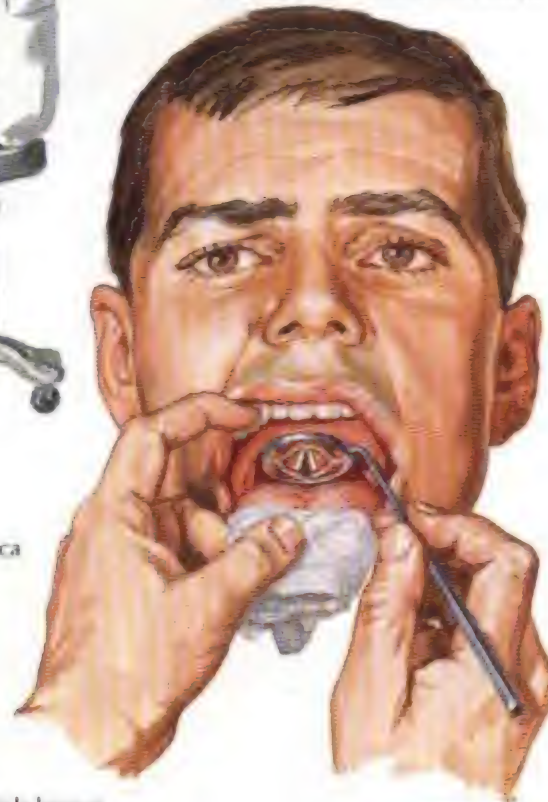

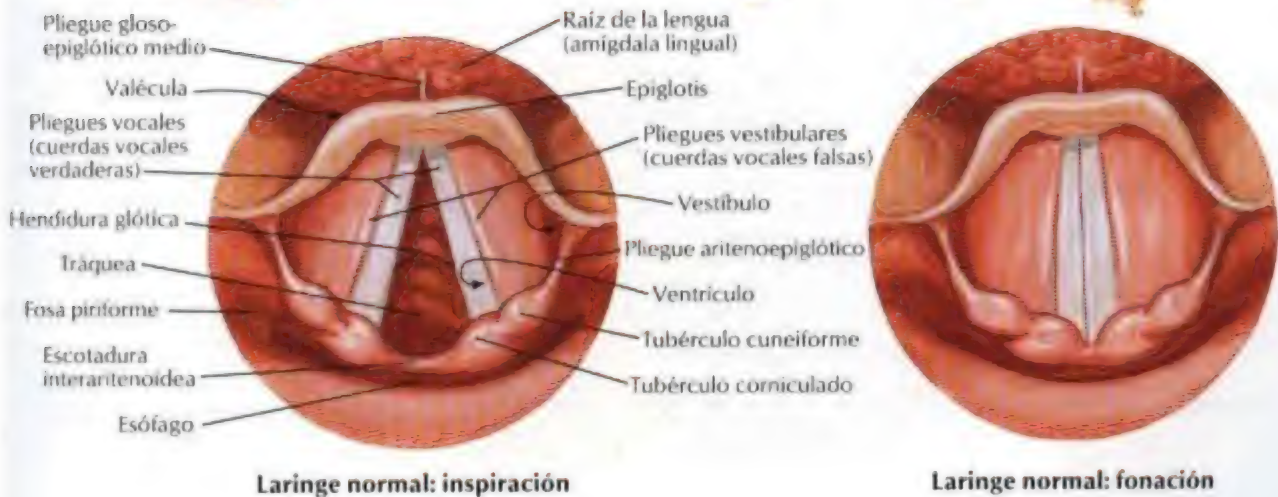

Párpados

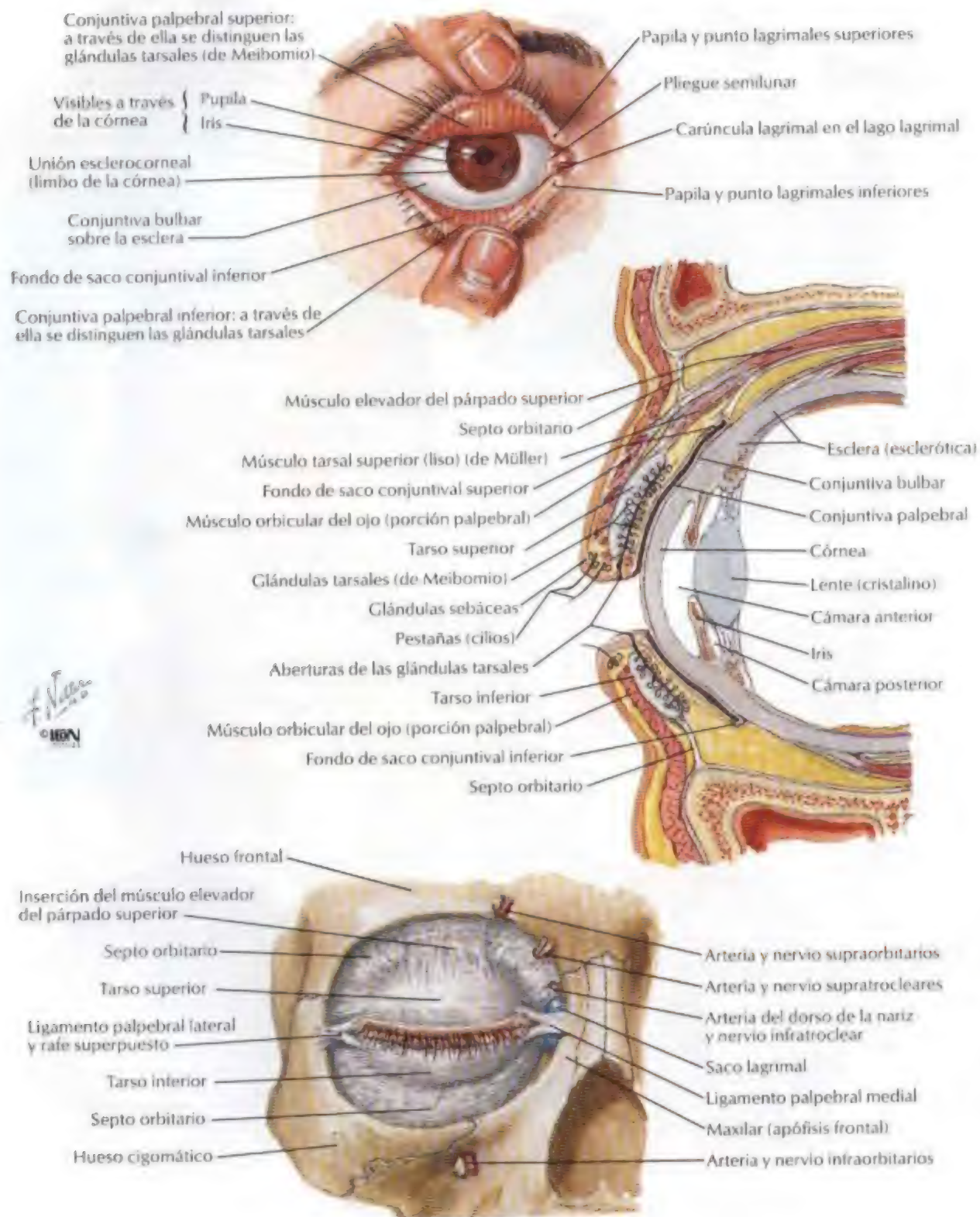

Aparato lagrimal

VÉANSE TAMBIÉN LÁMINAS 40, 127

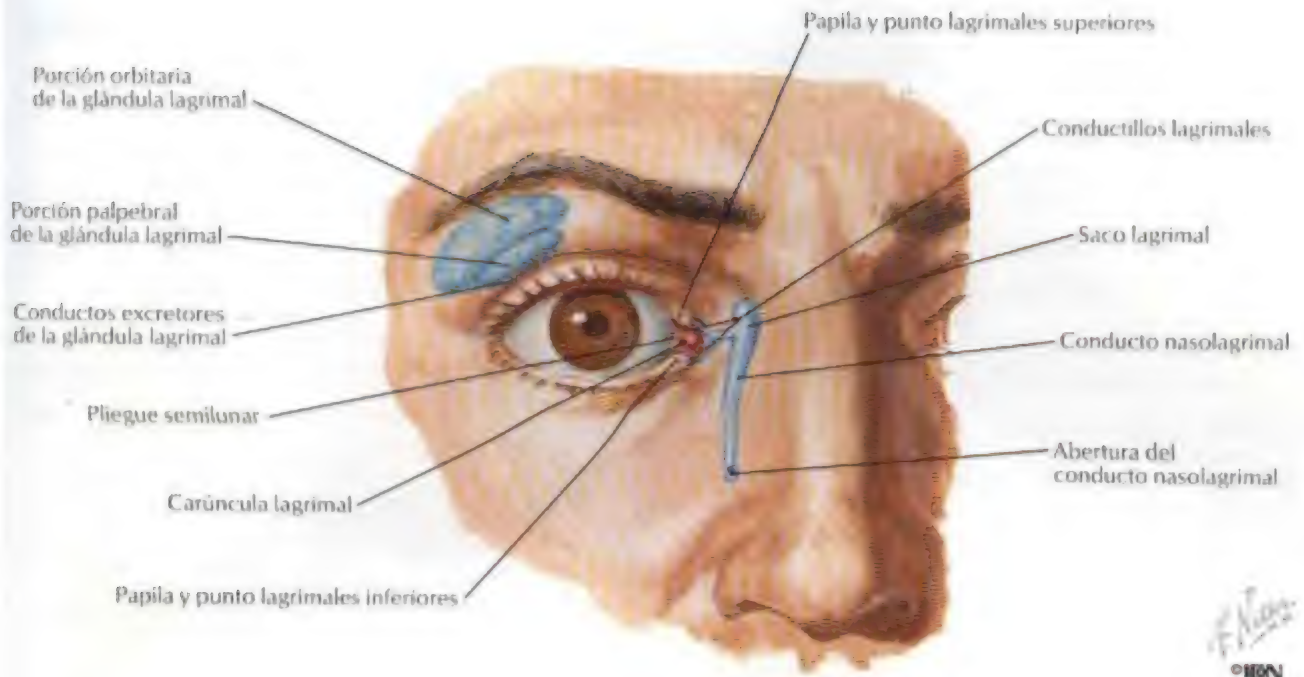

F. N. 127
© 1984

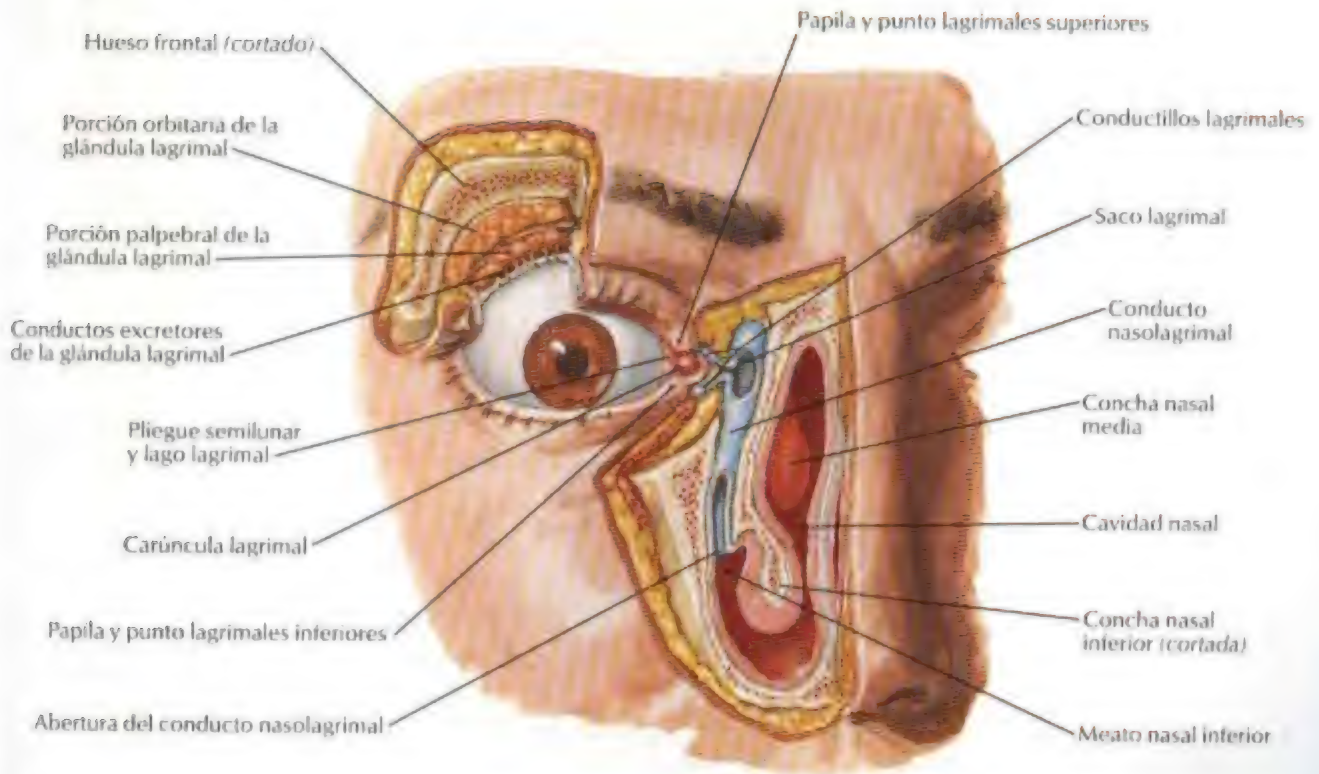

Fascias de la órbita y globo ocular

Sección horizontal



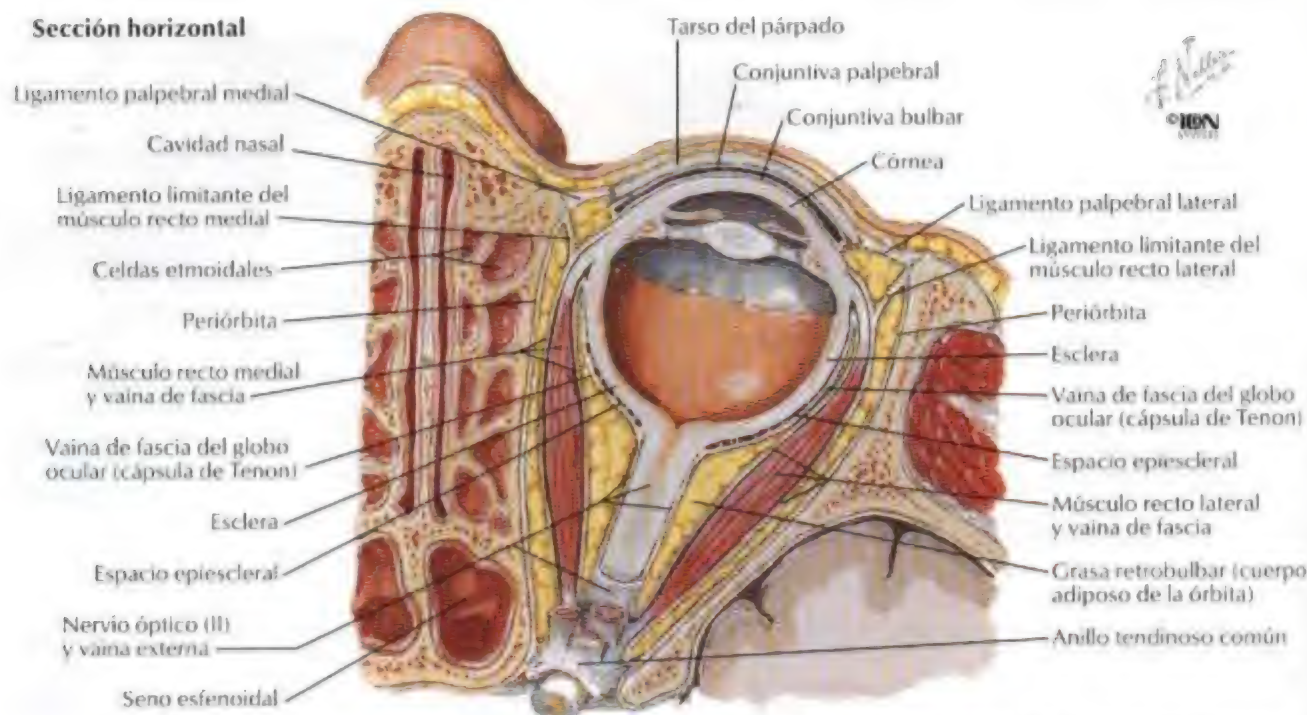

Sección frontal



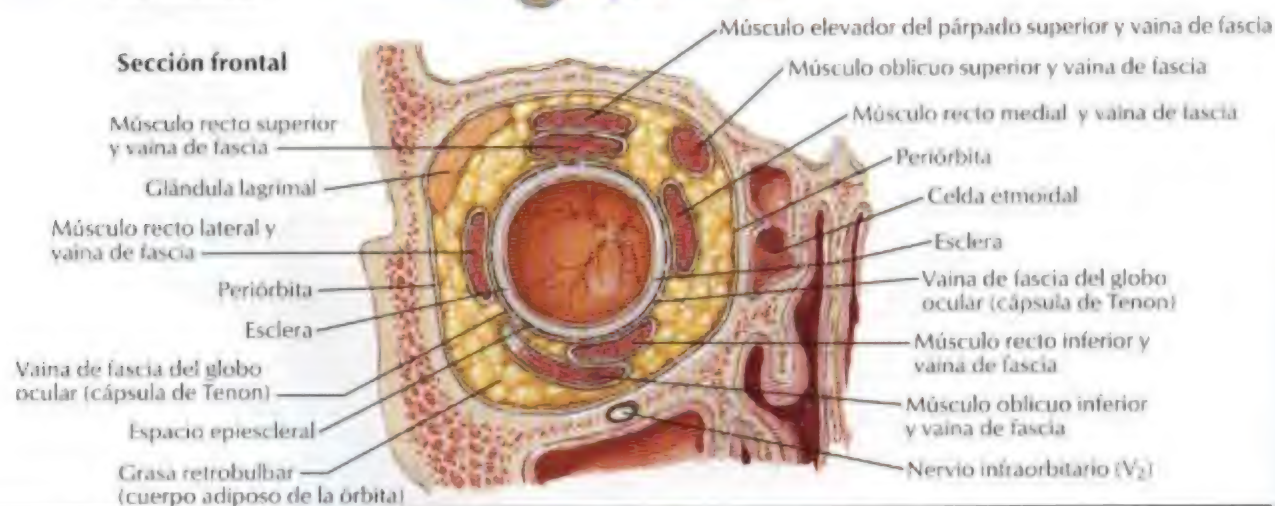

Inserciones musculares y nervios y vasos que penetran en la órbita



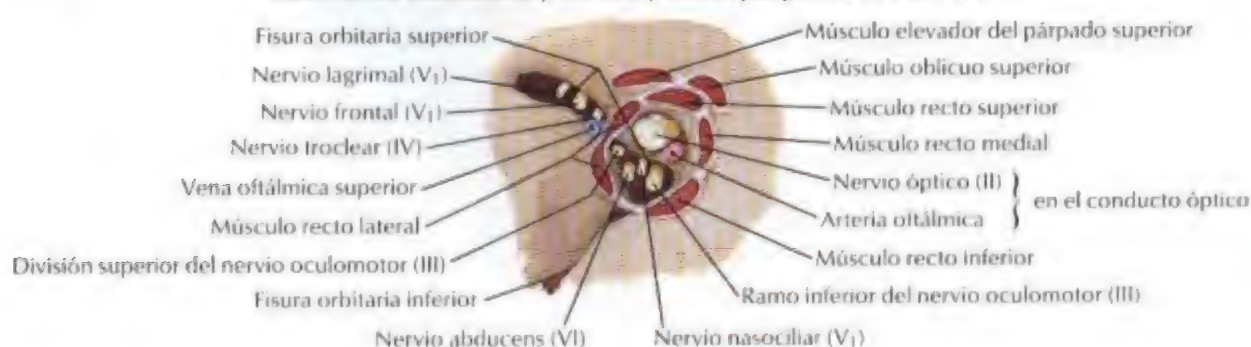

Visión lateral derecha



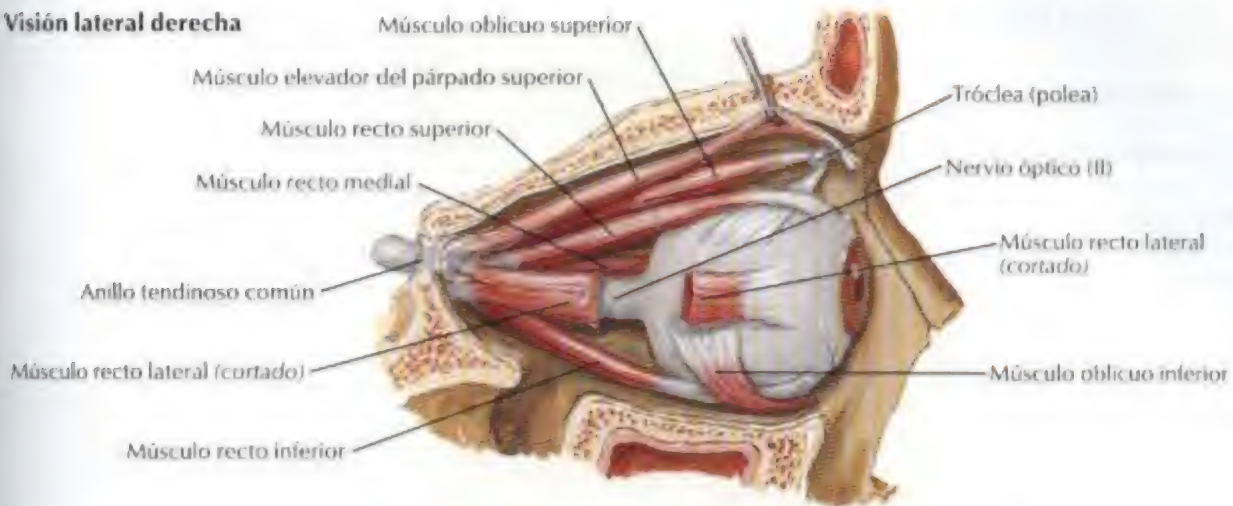

Visión superior

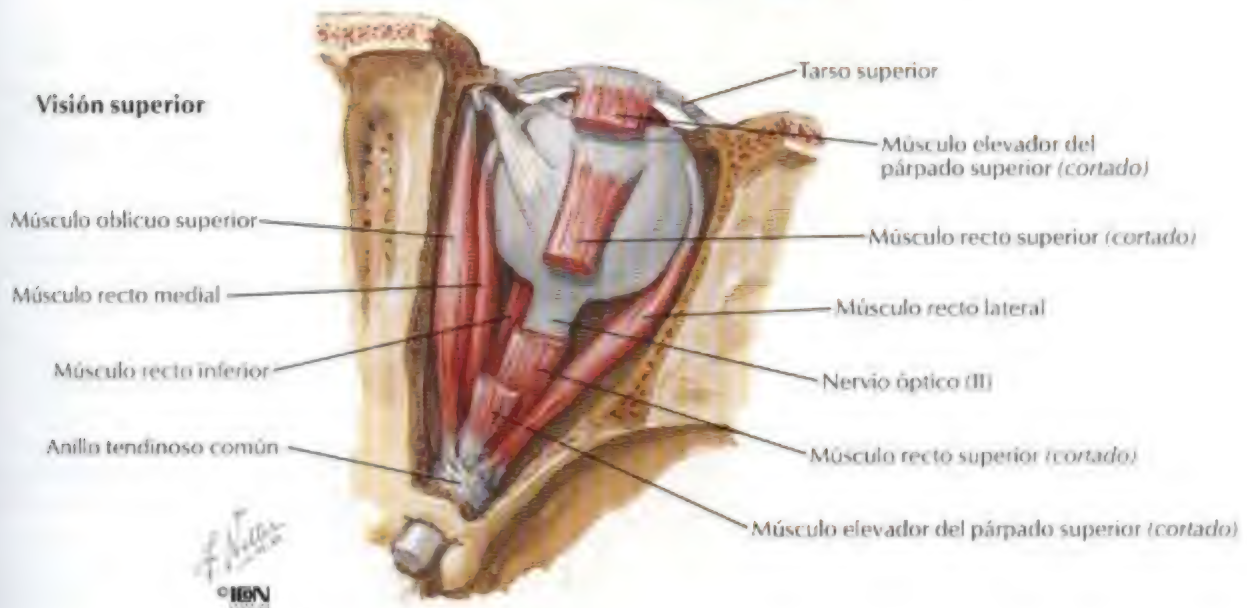

Inervación y acción de los músculos extrínsecos del ojo: visión anterior

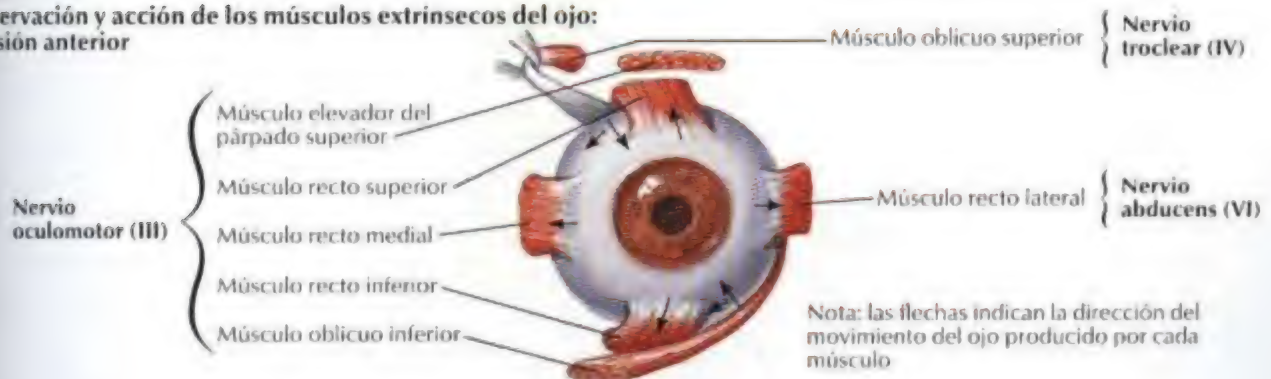

Arterias y venas de la órbita y párpados

VEÁNSE TAMBIÉN LÁMINAS 17, 98



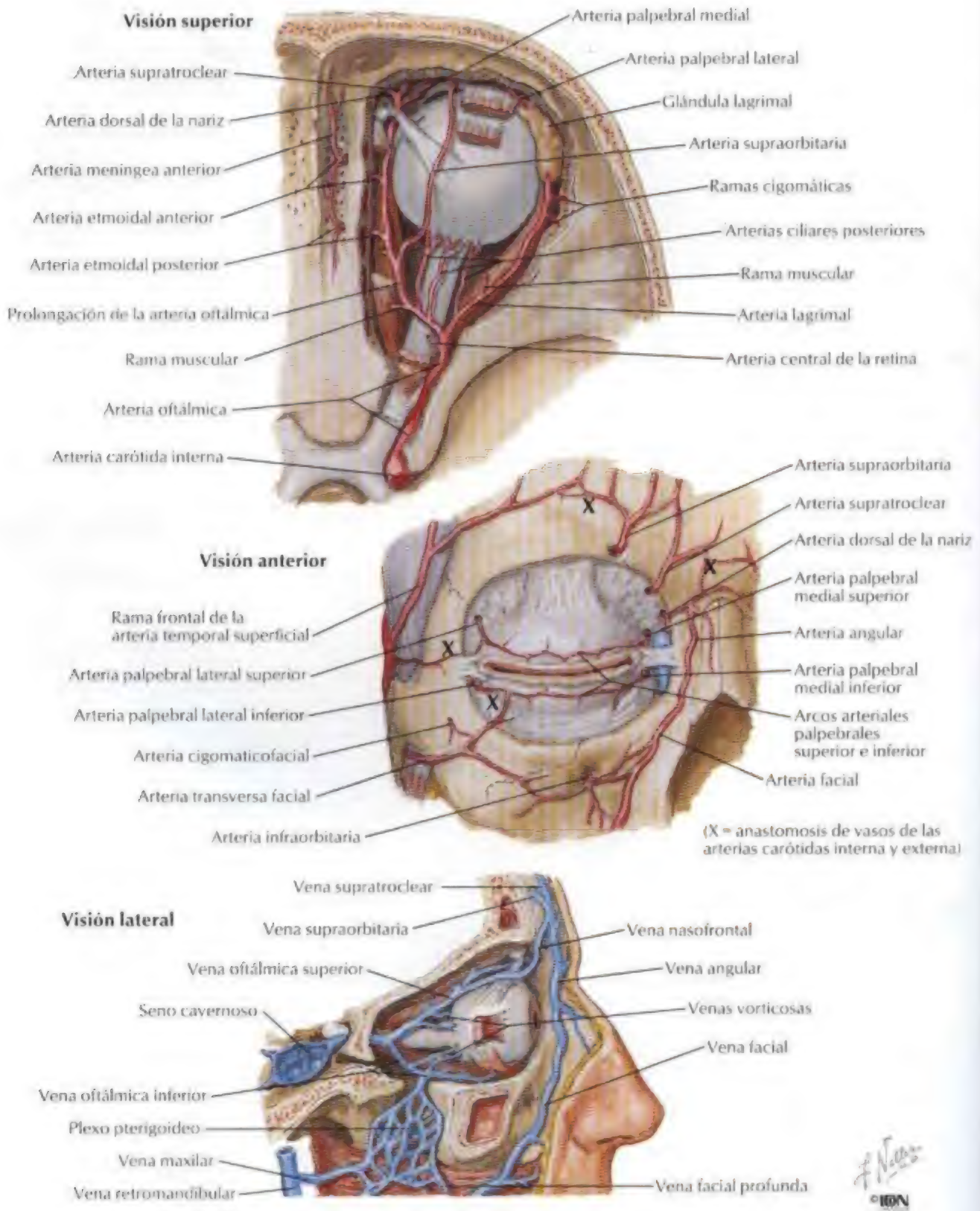

Visión superior

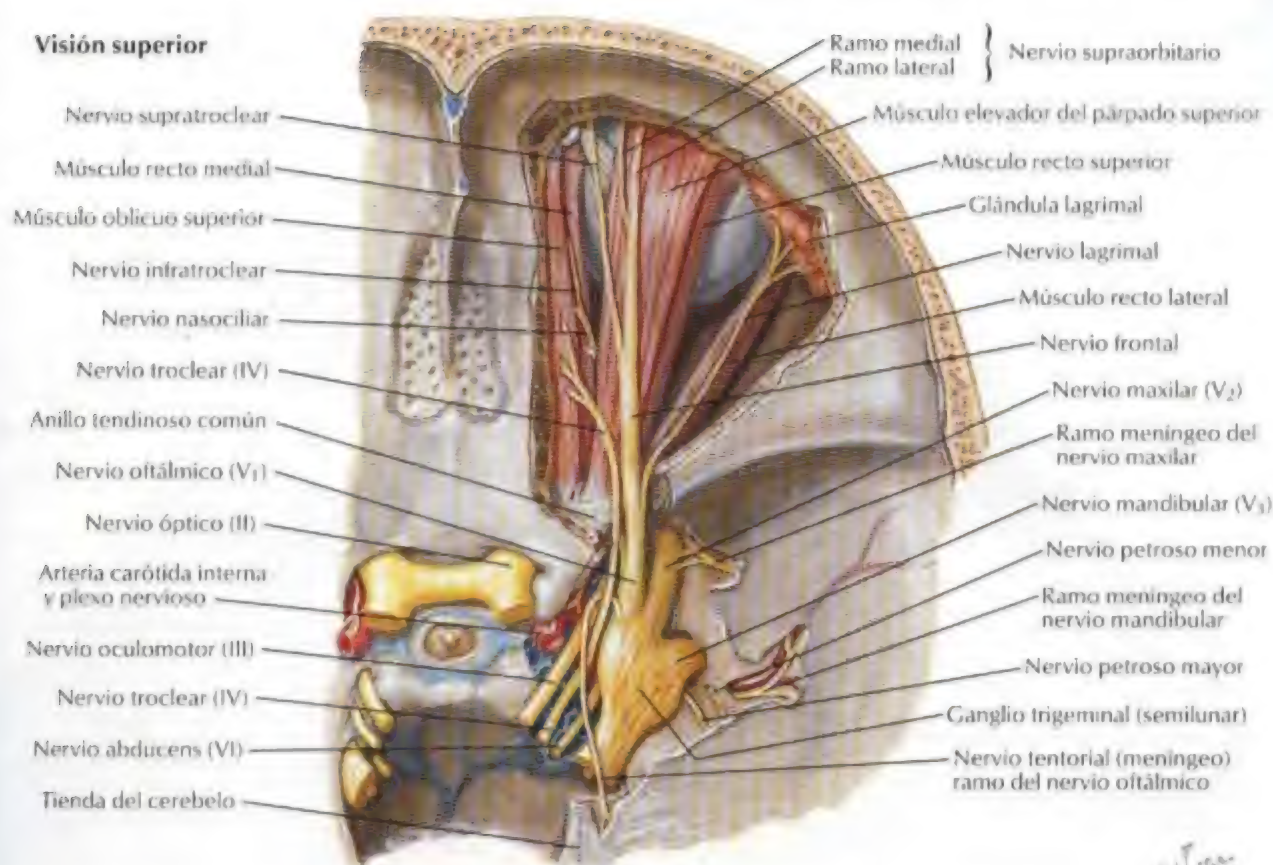

Visión superior: músculos elevador del párpado superior, recto superior y oblicuo superior parcialmente cortados

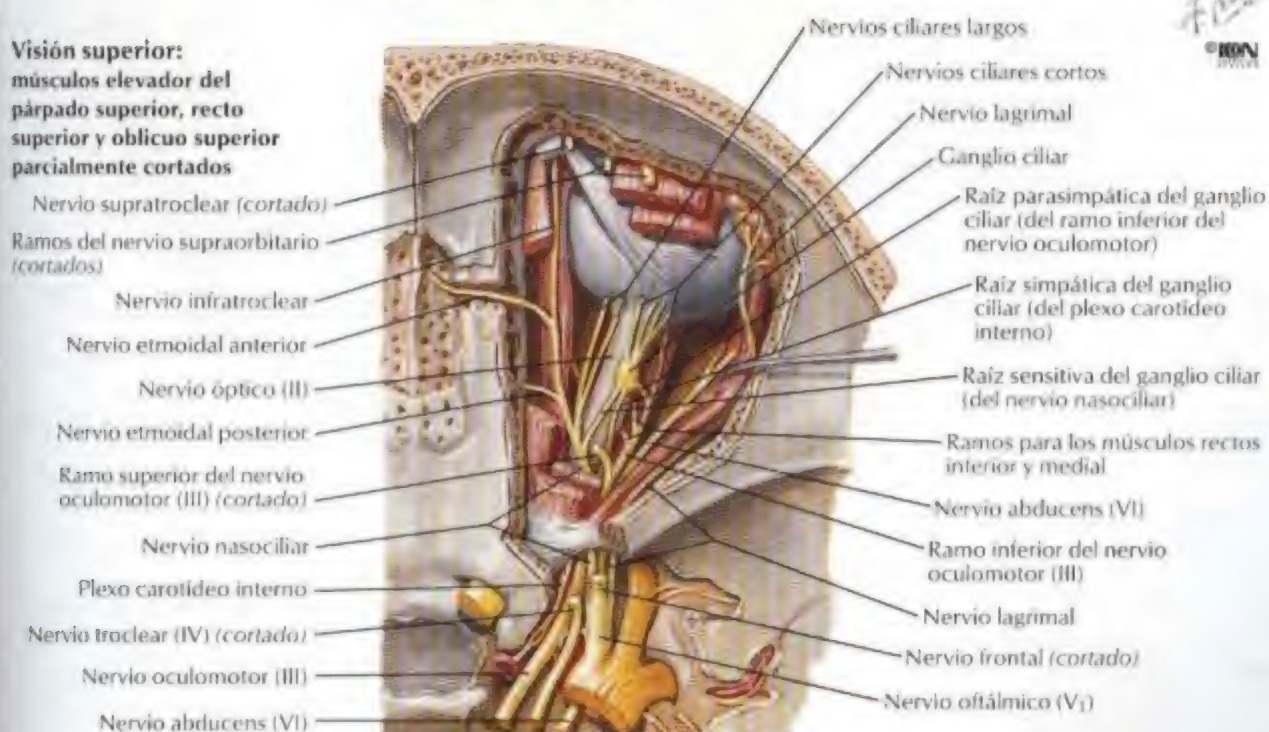

Globo ocular

Sección horizontal



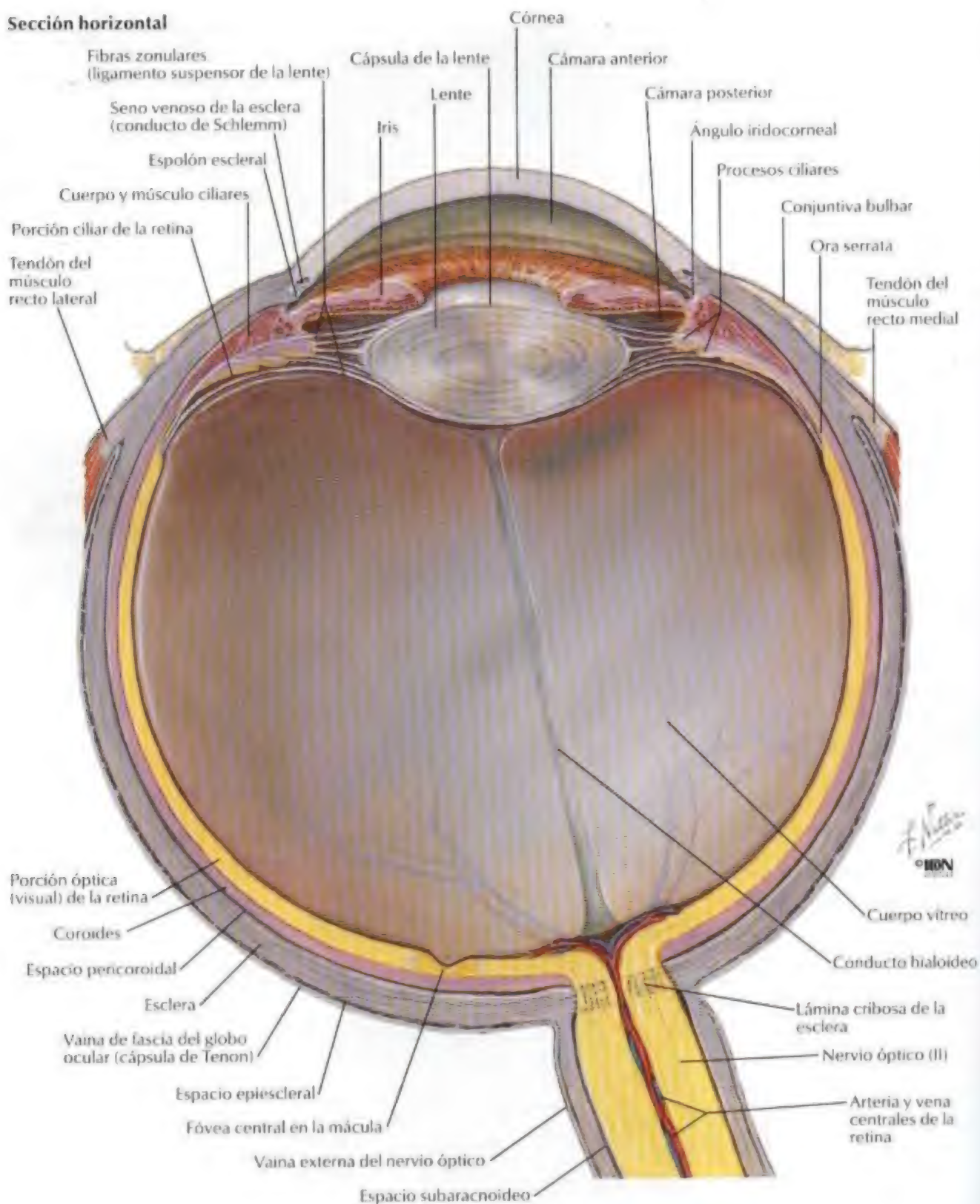

Cámaras anterior y posterior del ojo



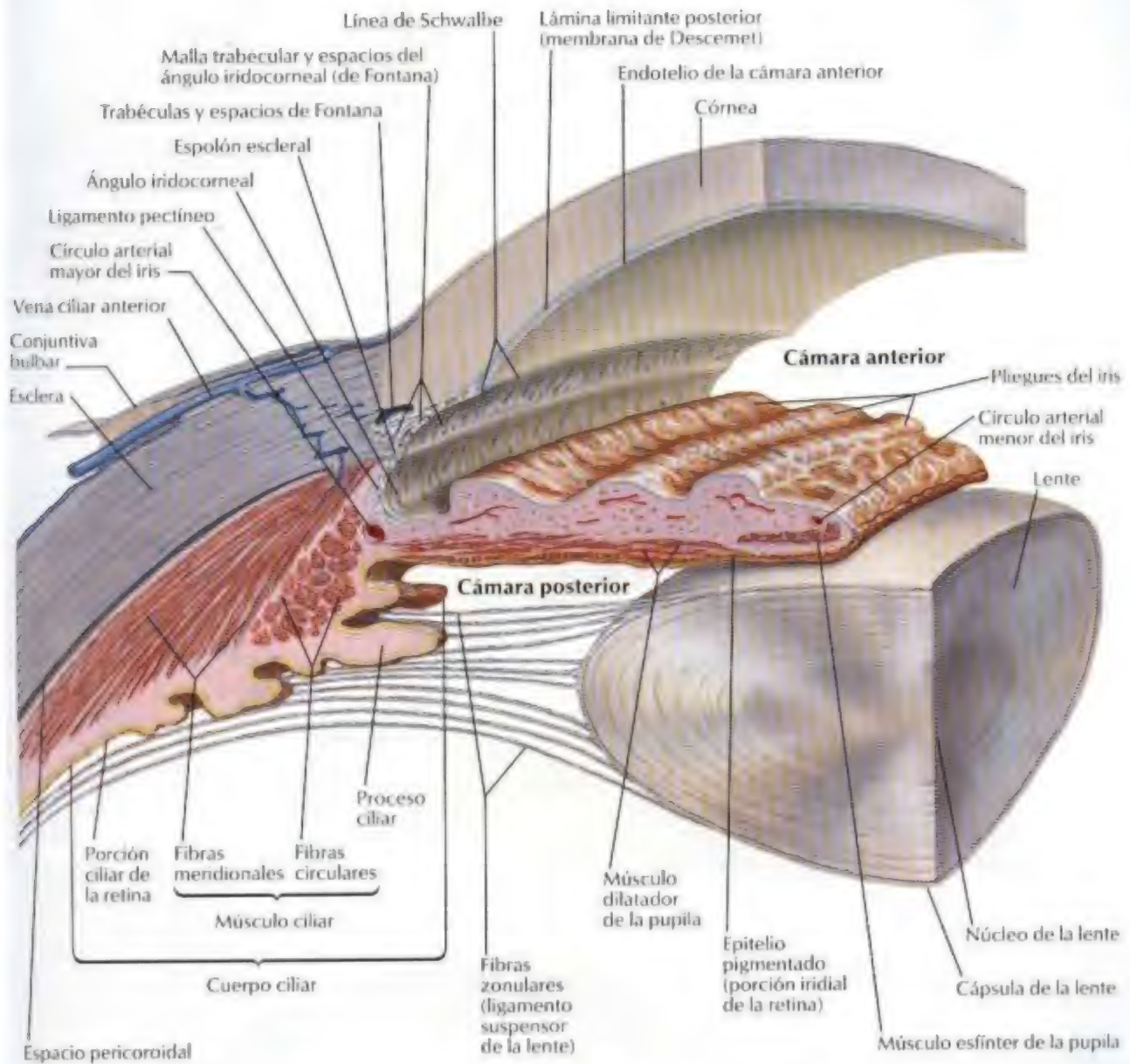

Nota: para mayor claridad sólo se muestra un plano de fibras zonulares; de hecho las fibras rodean por completo la circunferencia de la lente

F. Navarro
© IRYN

Ángulo iridocorneal de la cámara anterior del ojo

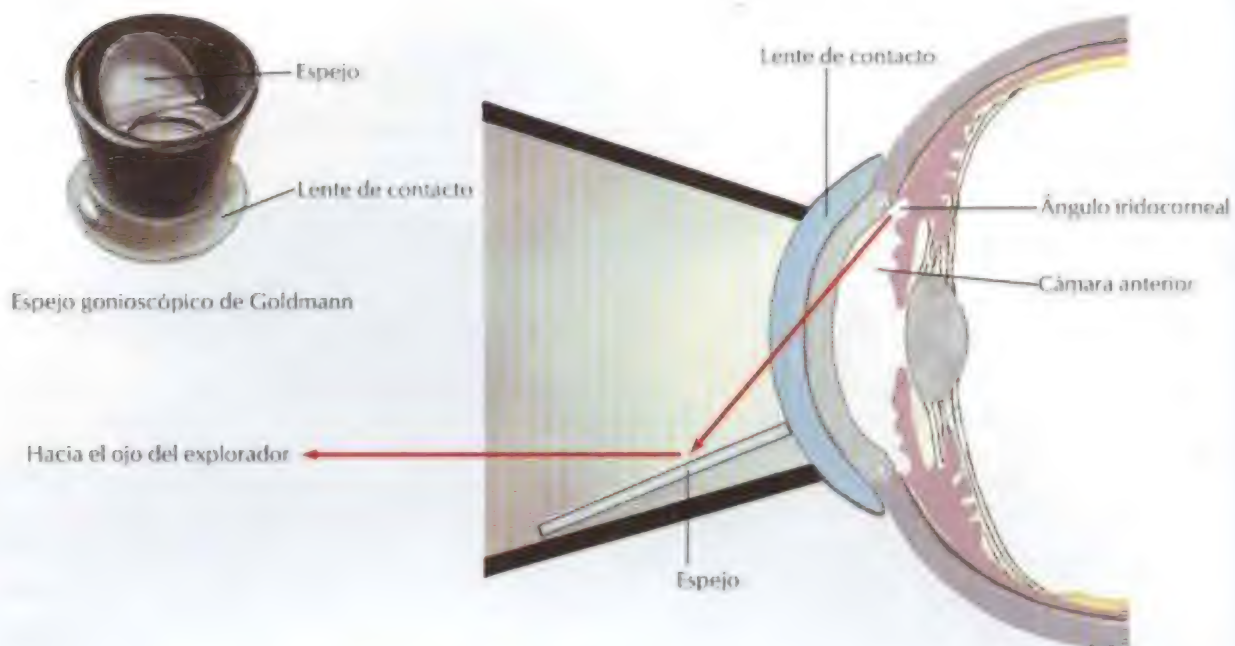

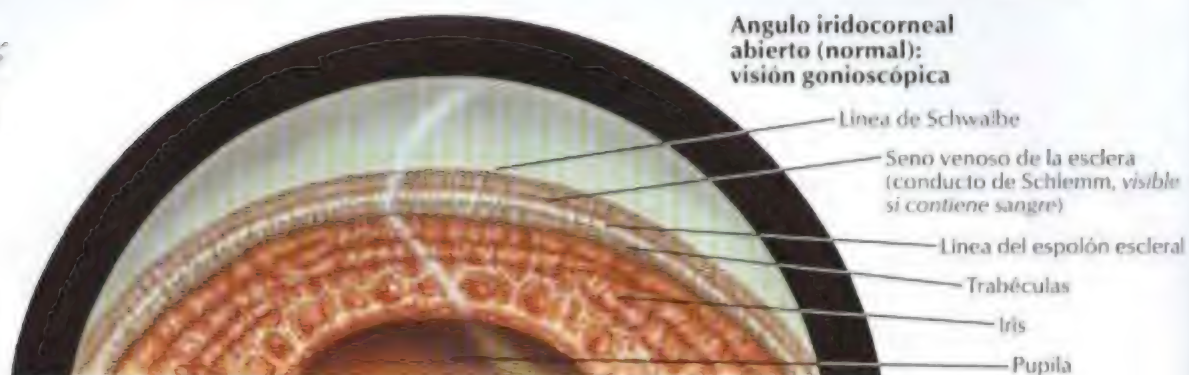

Ángulo cerrado: visión gonioscópica





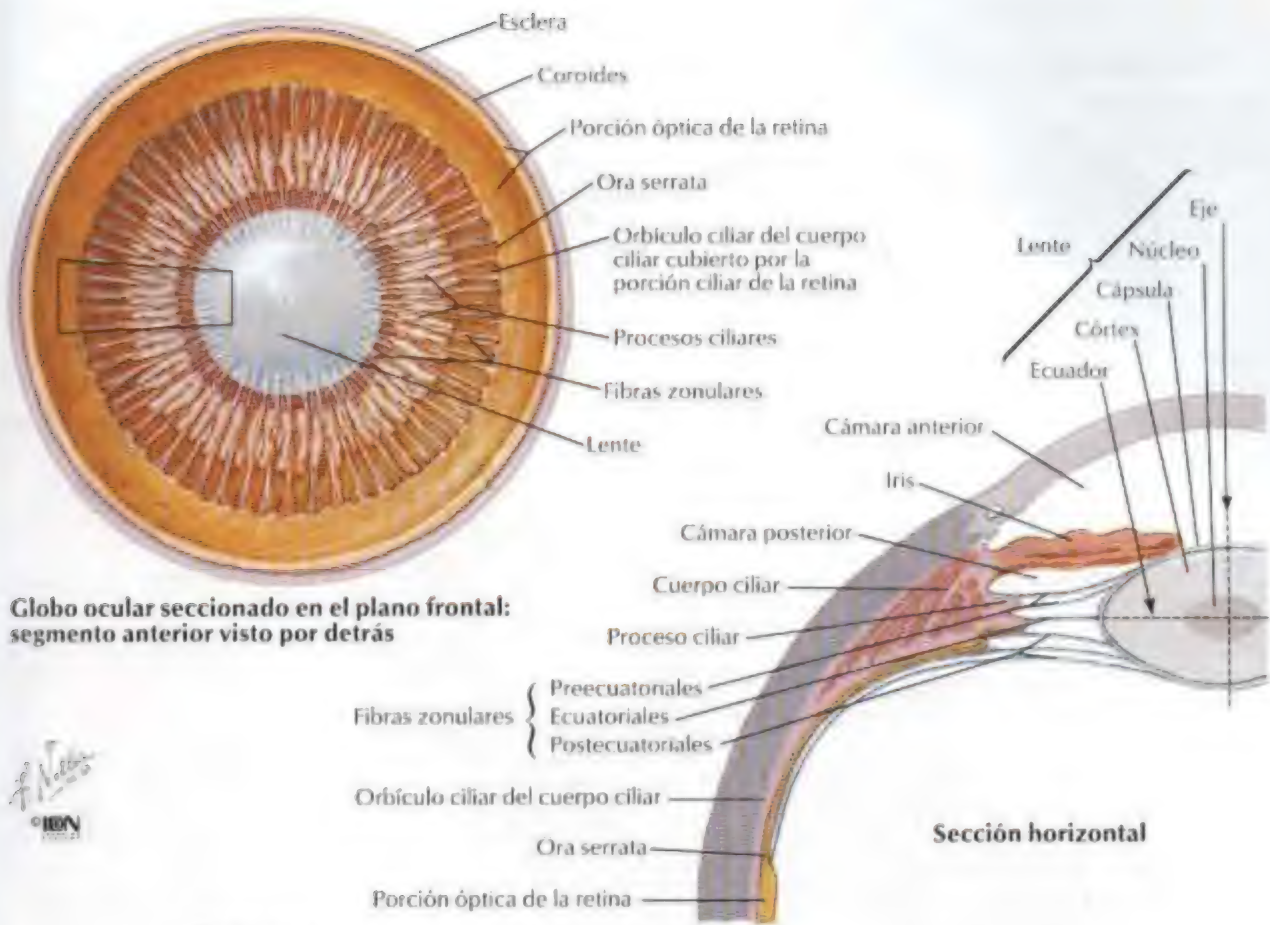

Globo ocular seccionado en el plano frontal: segmento anterior visto por detrás



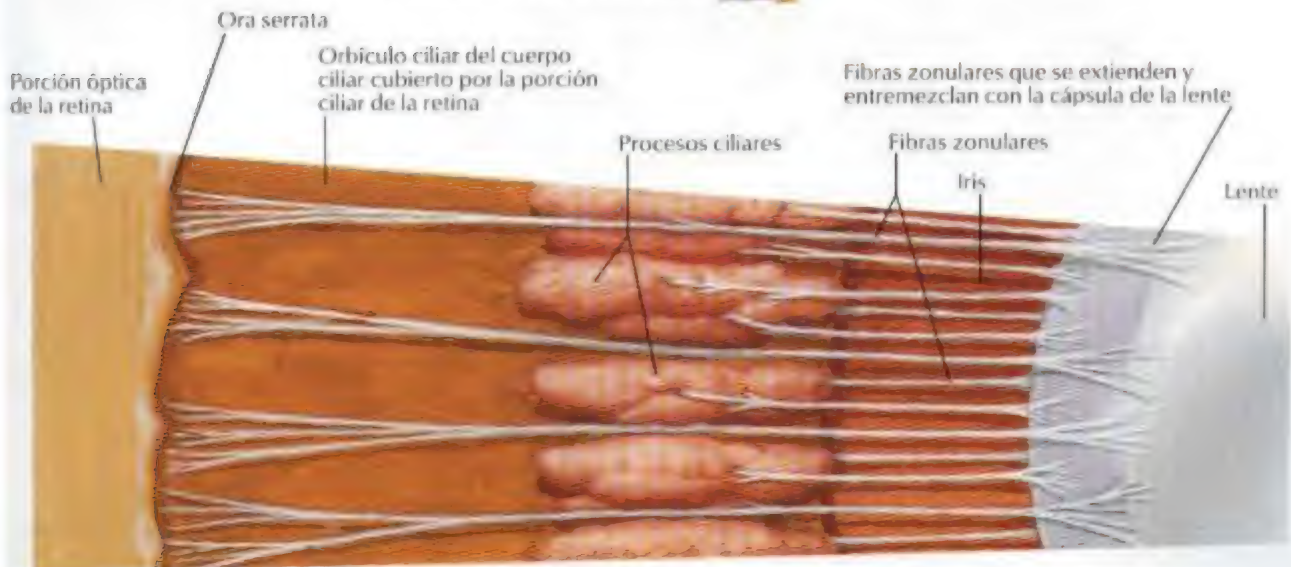

Aumento del segmento encuadrado en la ilustración superior (semiesquemático)

Arterias y venas intrínsecas del ojo

VÉASE TAMBIÉN LÁMINA 80



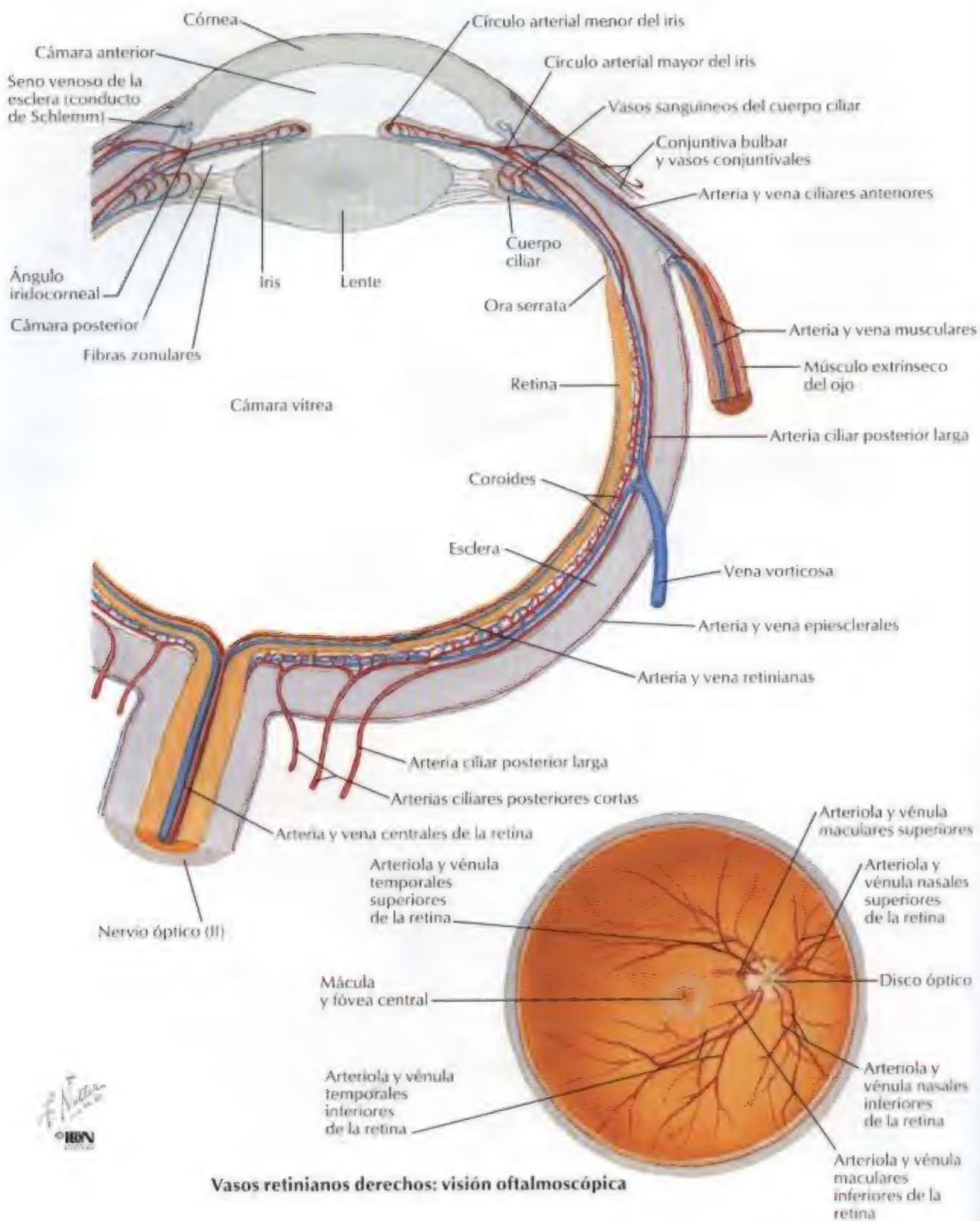

Sección frontal

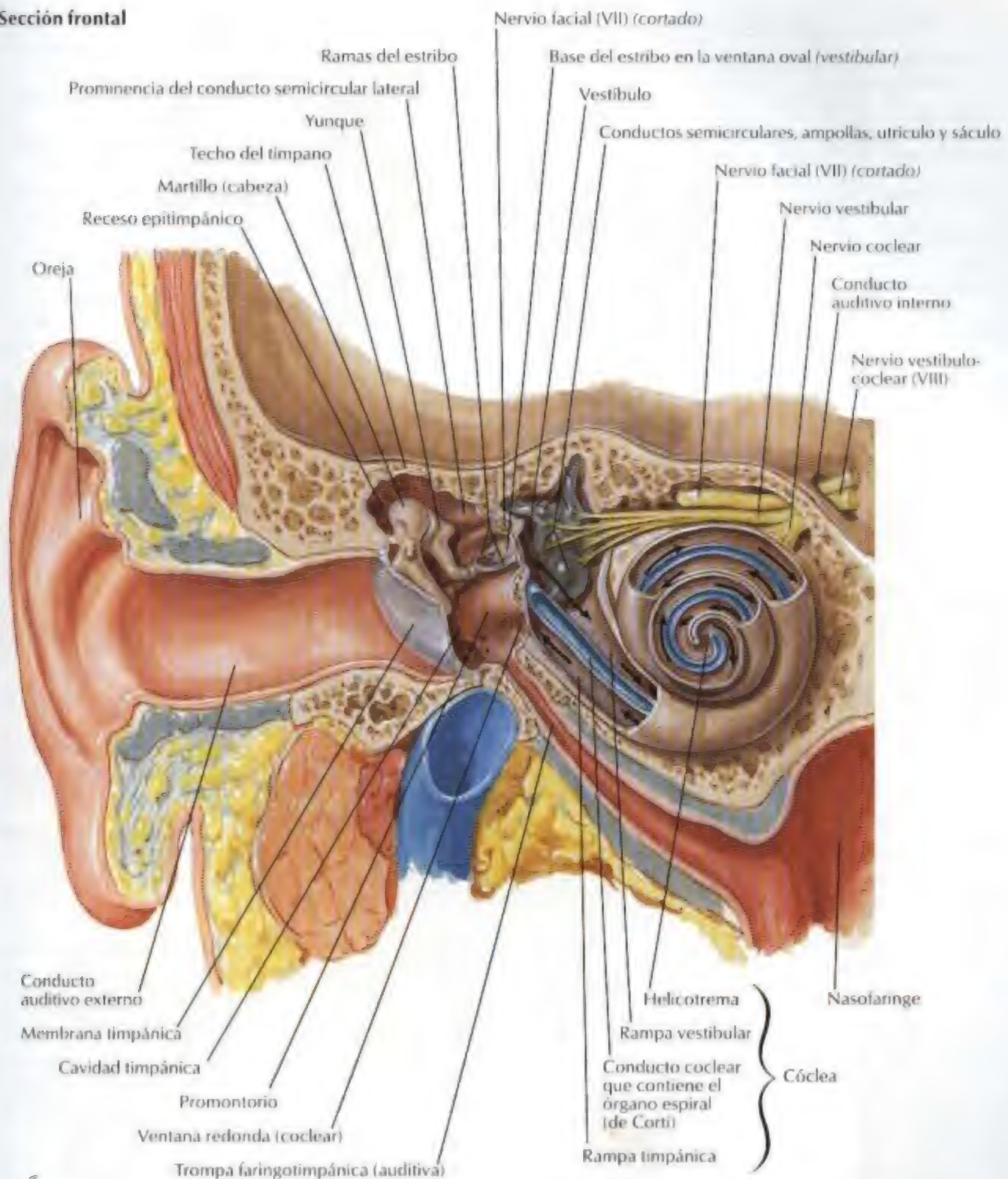

Nota: las flechas indican la trayectoria de las ondas sonoras

Oído externo y cavidad timpánica



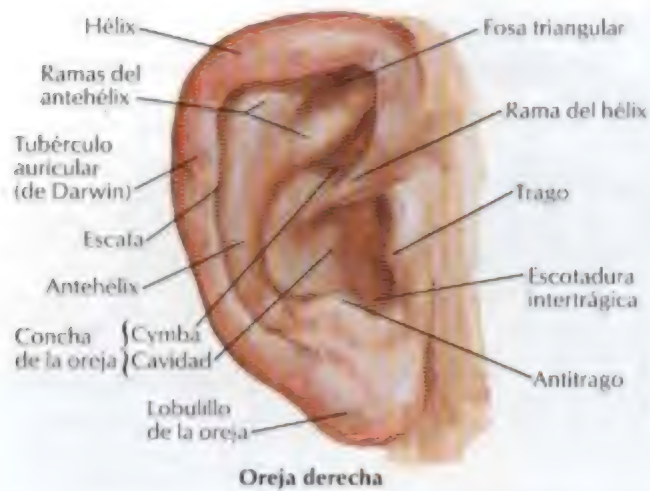

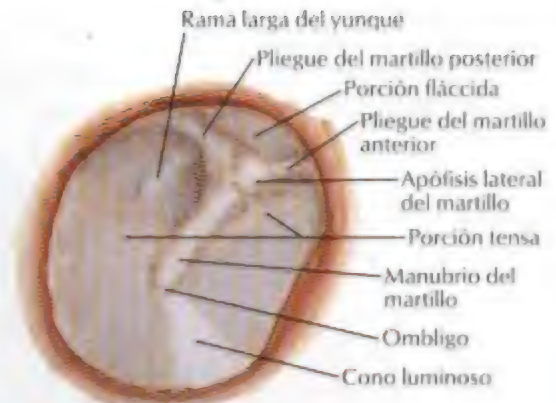

Membrana timpánica derecha (tímpano) vista a través de un espéculo

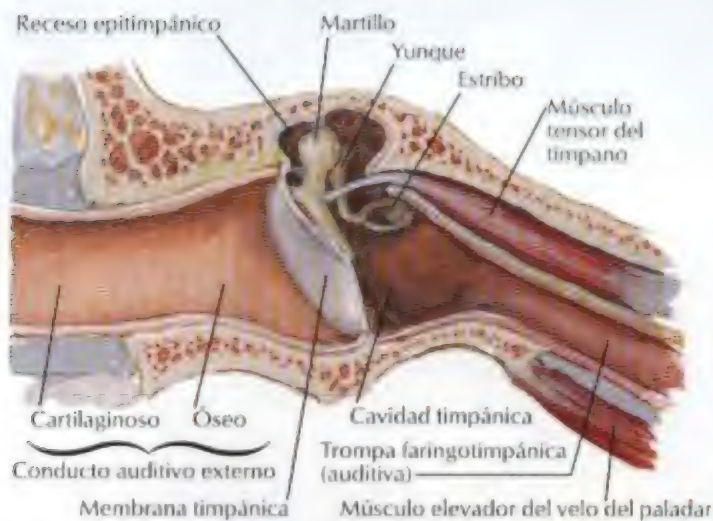

Sección coronal oblicua del conducto auditivo externo y oído medio



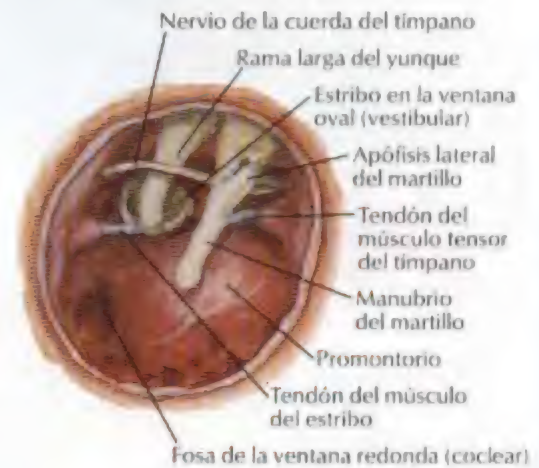

Visión del interior de la cavidad timpánica tras extirpar la membrana timpánica

Huesecillos del oído

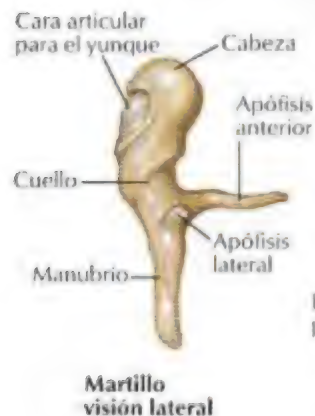

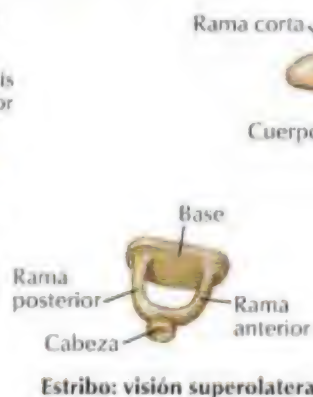

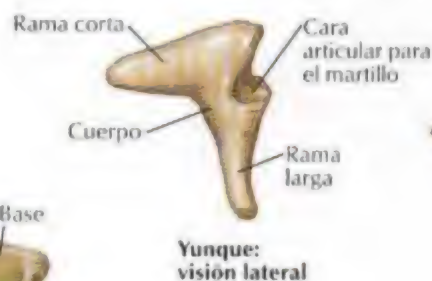

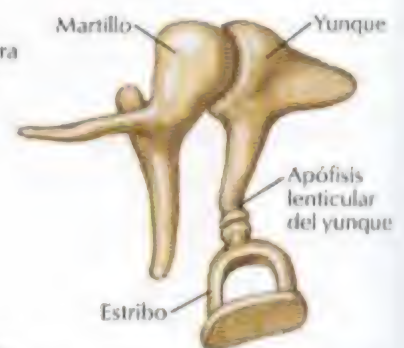

Huesecillos articulados: visión medial

Pared lateral de la cavidad timpánica: visión medial (interna)



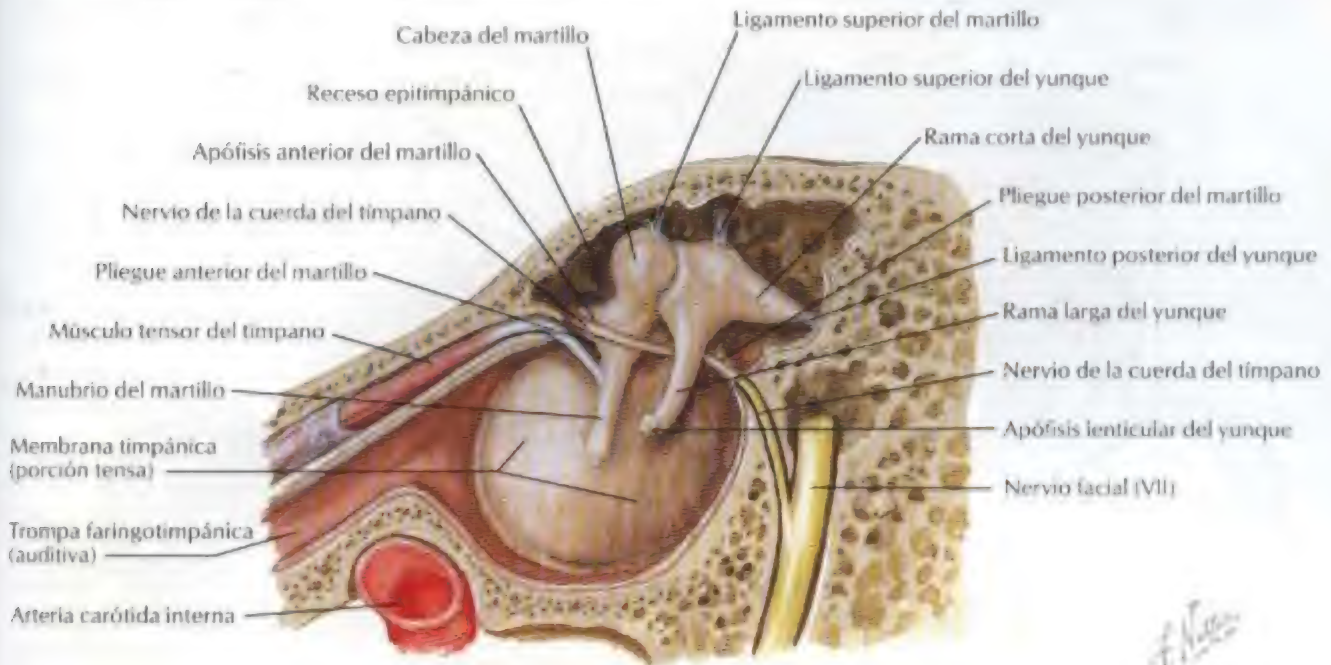

Pared medial de la cavidad timpánica: visión lateral



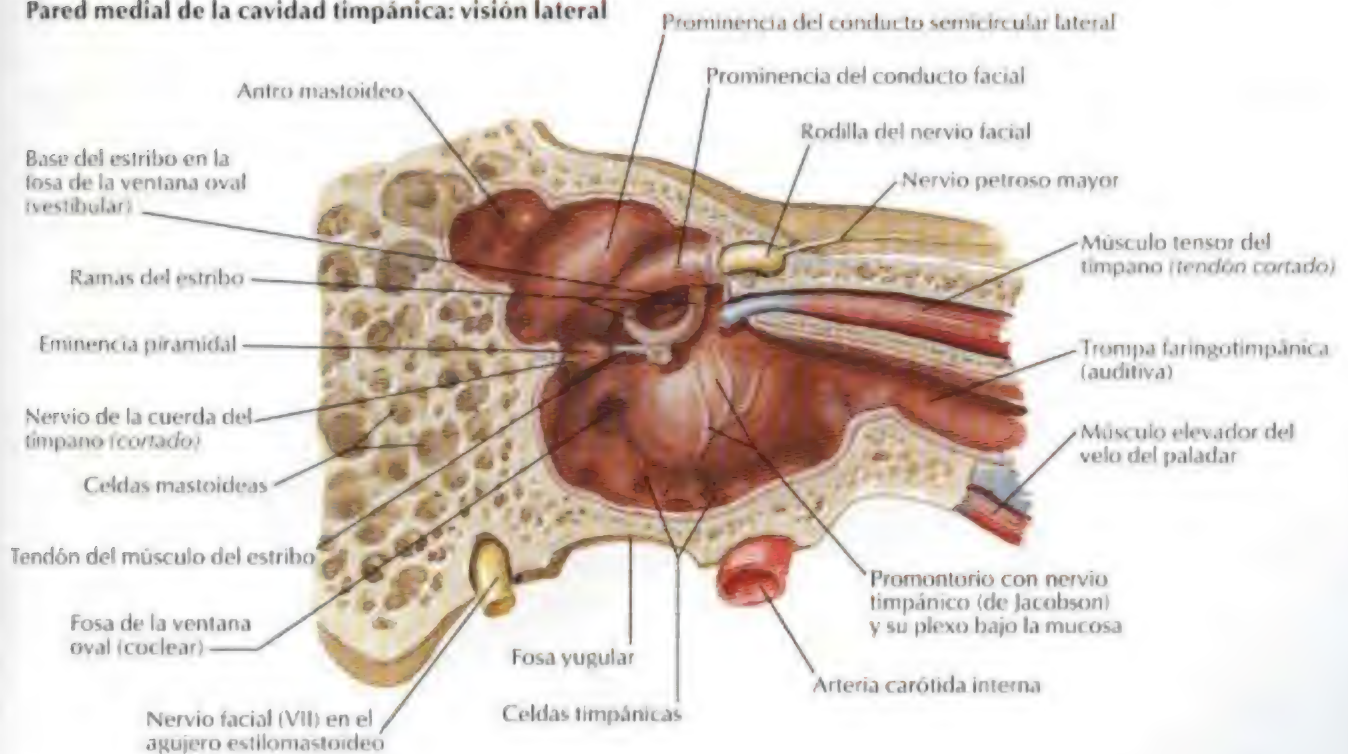

Laberintos óseo y membranoso

VEÁSE TAMBIÉN LÁMINA 118

Laberinto óseo derecho (cápsula ótica), visión anterolateral: se ha extirpado el hueso esponjoso que le rodea



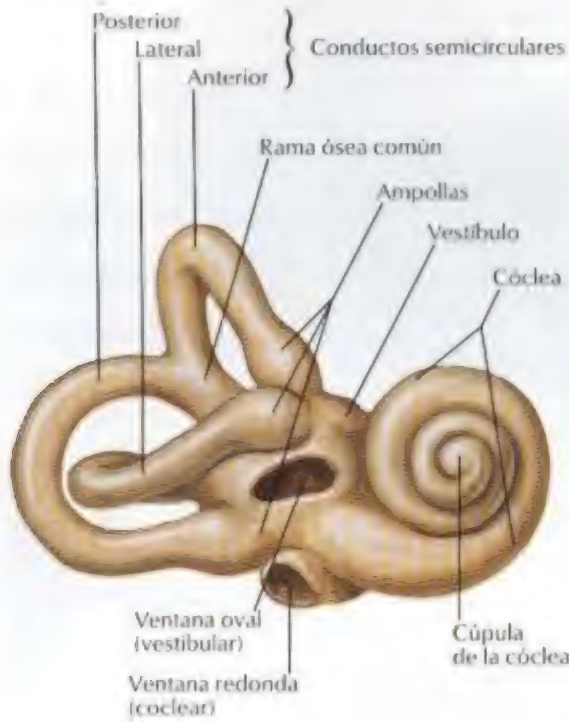

Laberinto óseo derecho disecado (cápsula ótica): se ha extirpado el laberinto membranoso

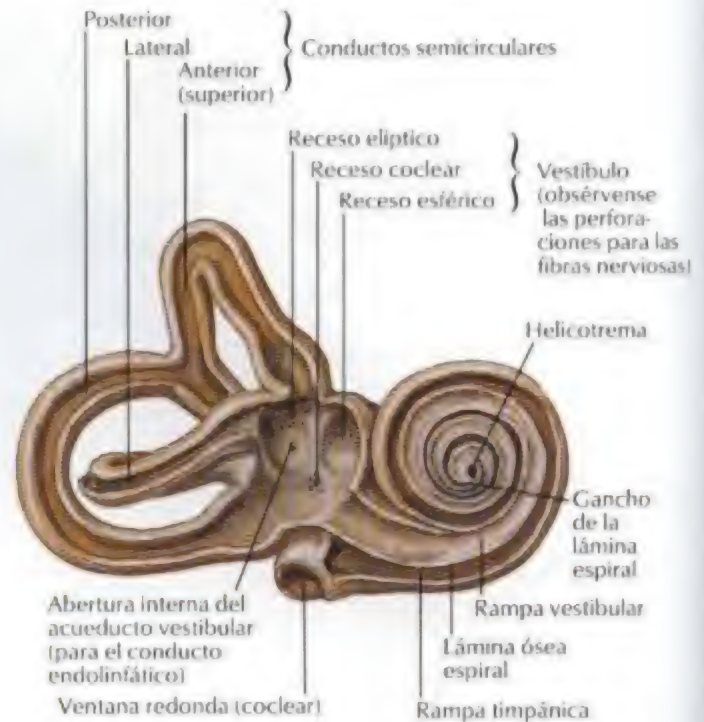

Laberinto membranoso derecho con nervios: visión posteromedial

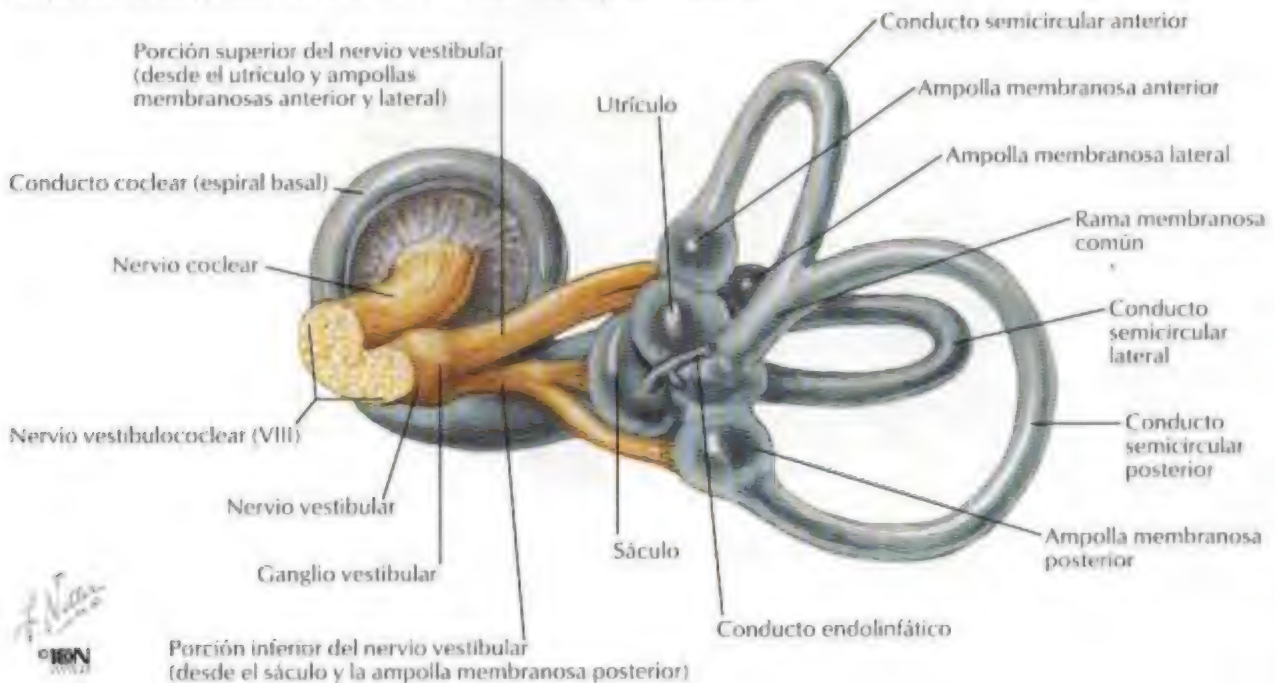

Laberintos óseo y membranoso (continuación)

Laberintos óseo y membranoso: esquema

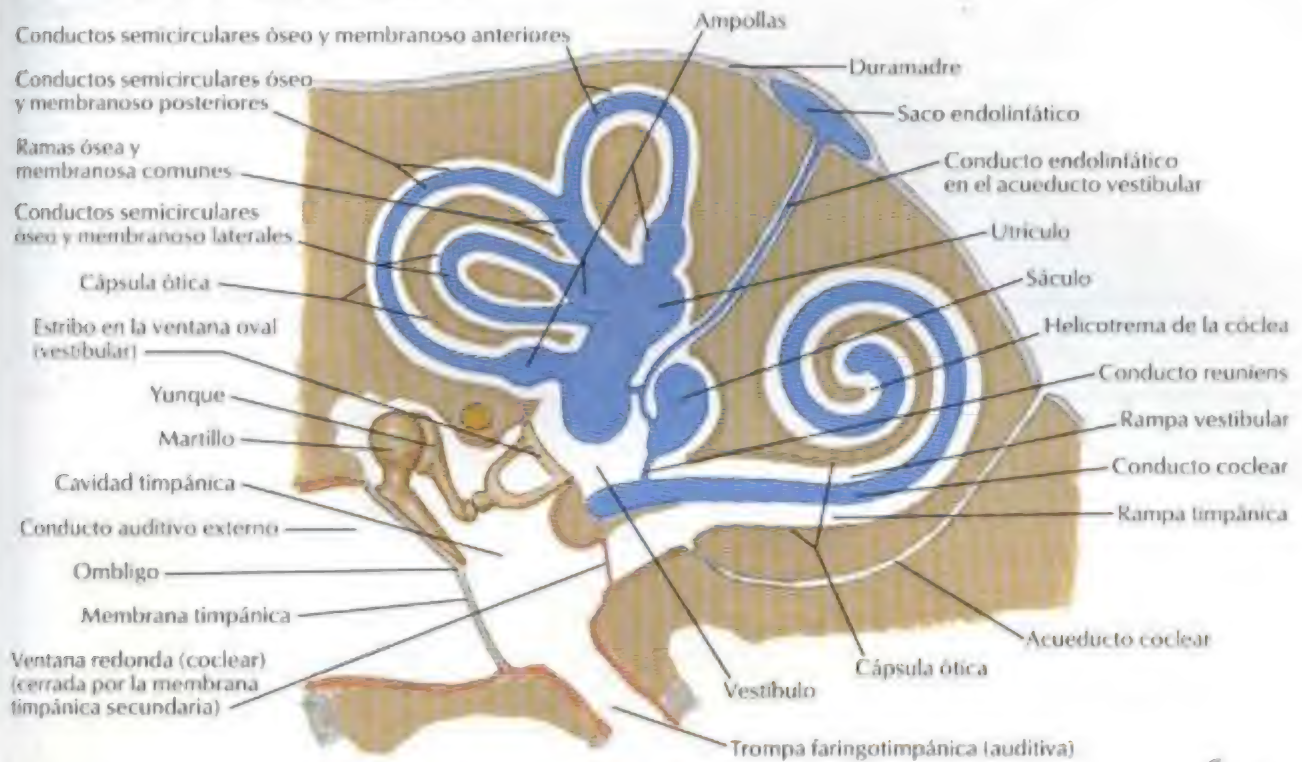

Sección a través de una espiral de la cóclea

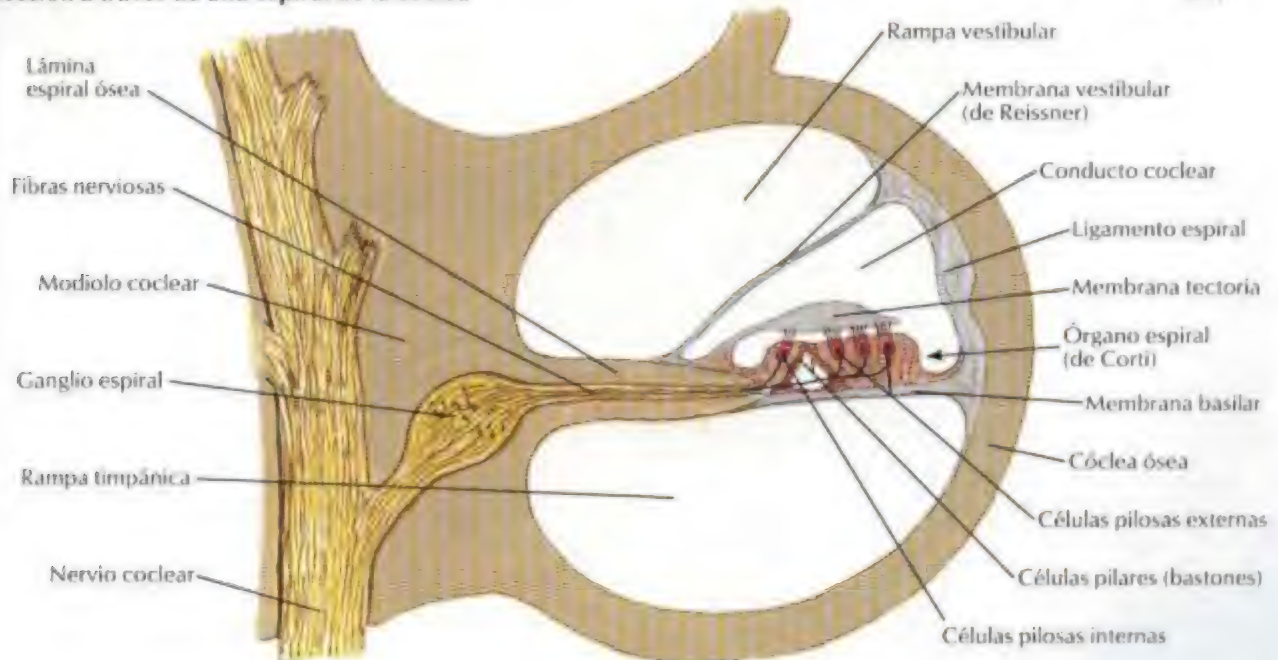

Orientación del laberinto en el cráneo

Proyección superior del laberinto óseo derecho en el suelo del cráneo



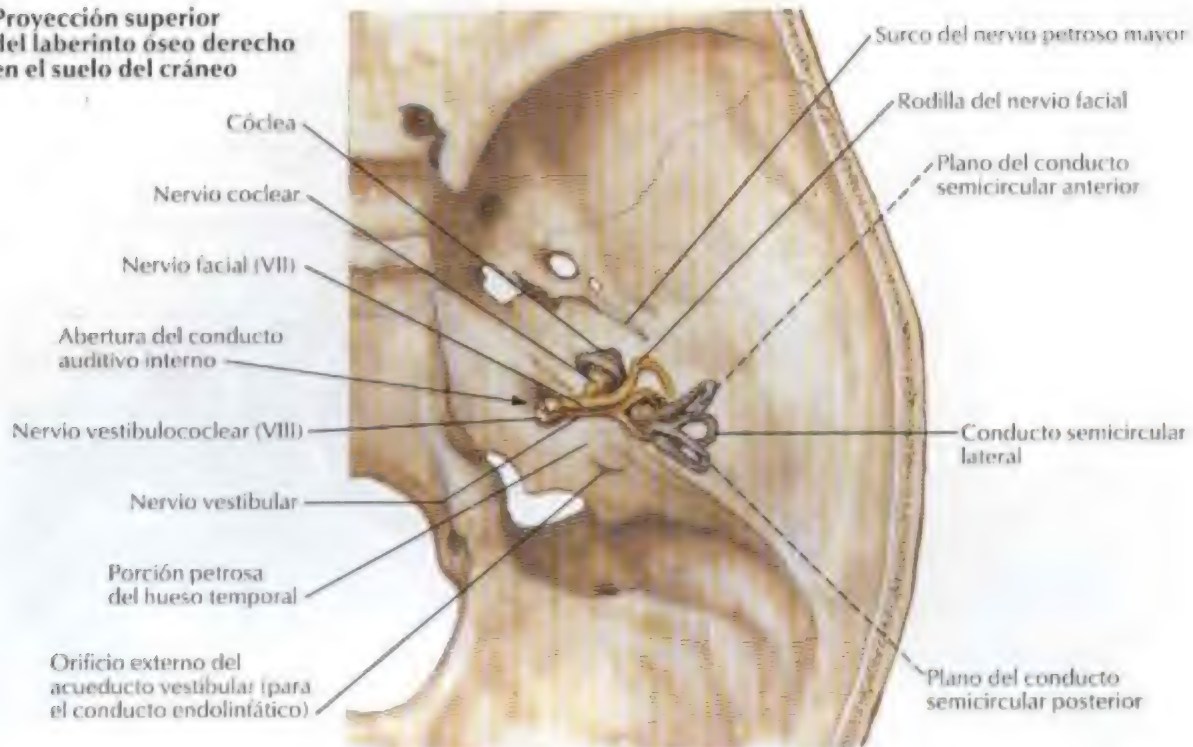

Proyección lateral del laberinto membranoso derecho

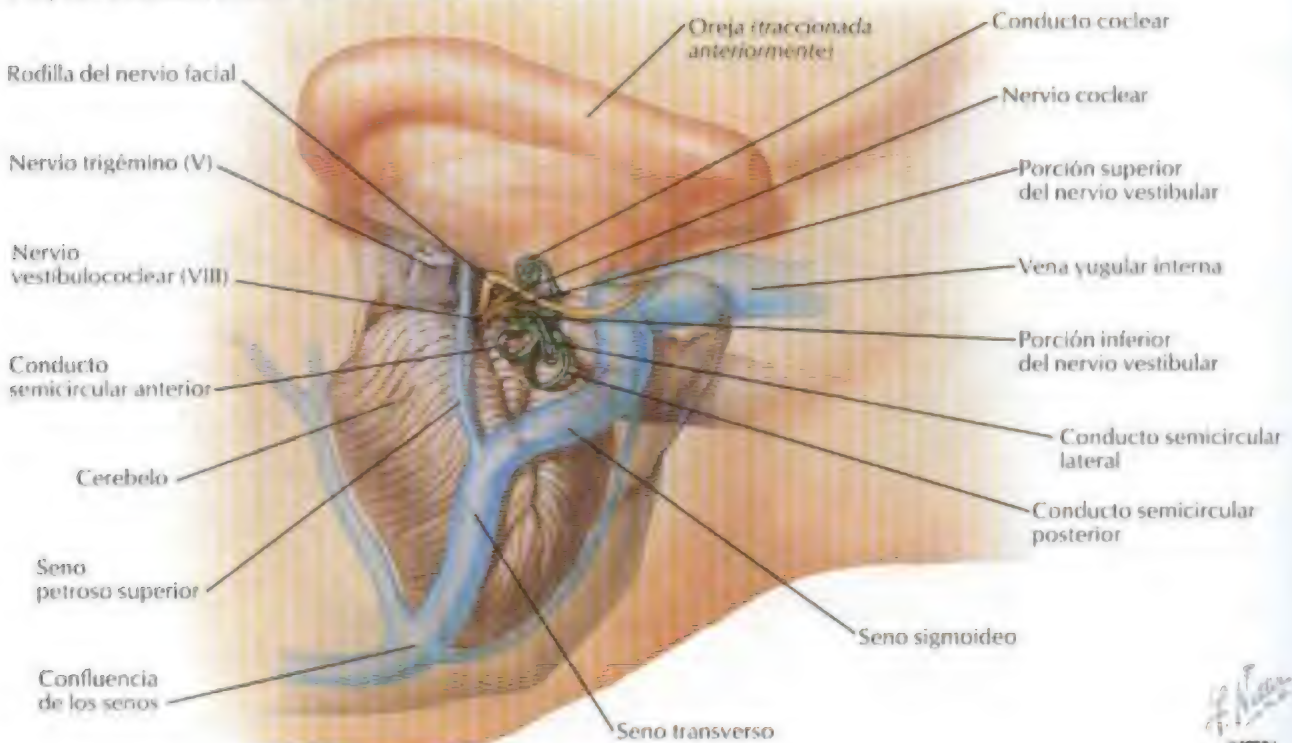

F. Nave
© IIBN

Trompa faringotimpánica (auditiva)

VEÁNSE TAMBIÉN LÁMINAS 46, 49, 59

Porción cartilaginosa de la trompa faringotimpánica (auditiva) en la base del cráneo: visión inferior



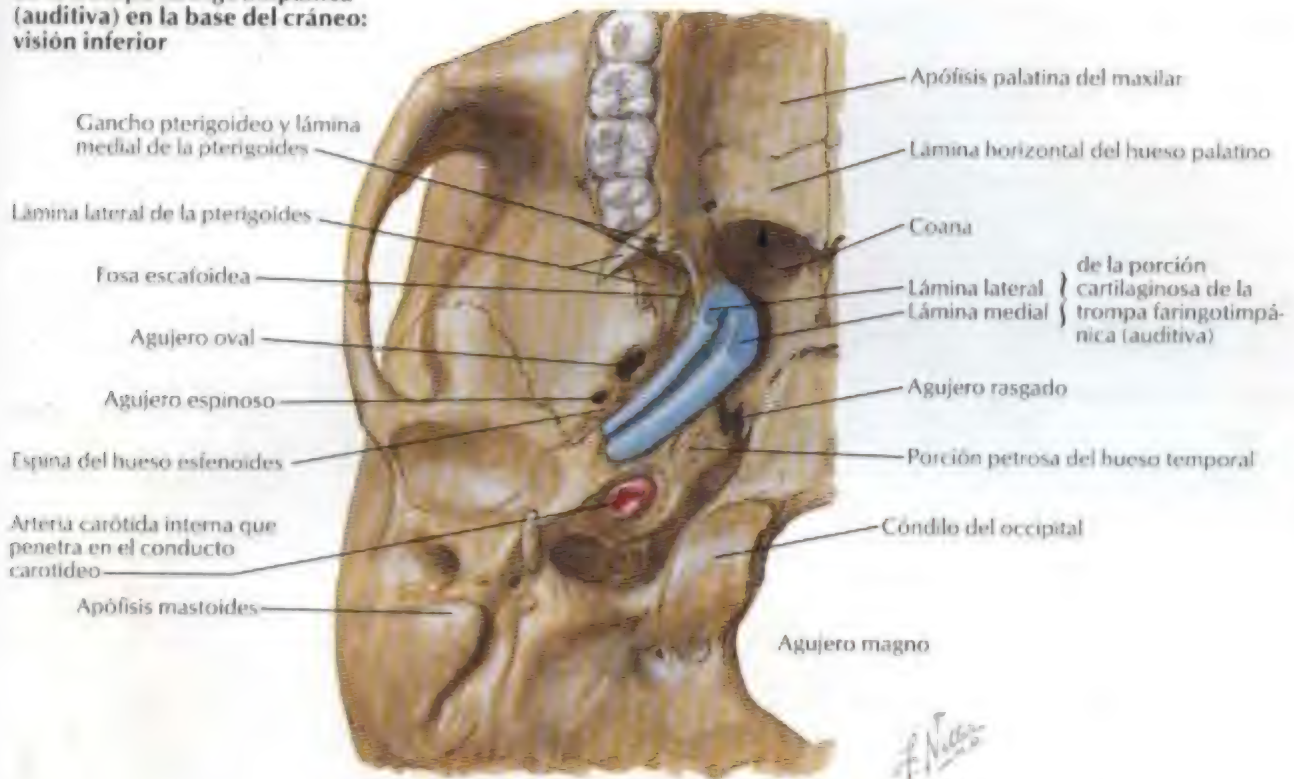

Sección a través de la porción cartilaginosa de la trompa faringotimpánica (auditiva) con la trompa cerrada



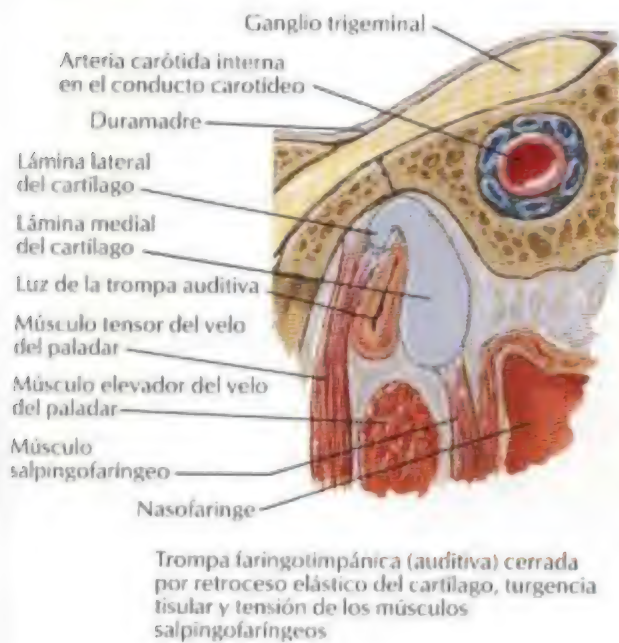

Sección a través de la porción cartilaginosa de la trompa faringotimpánica (auditiva) con la trompa abierta



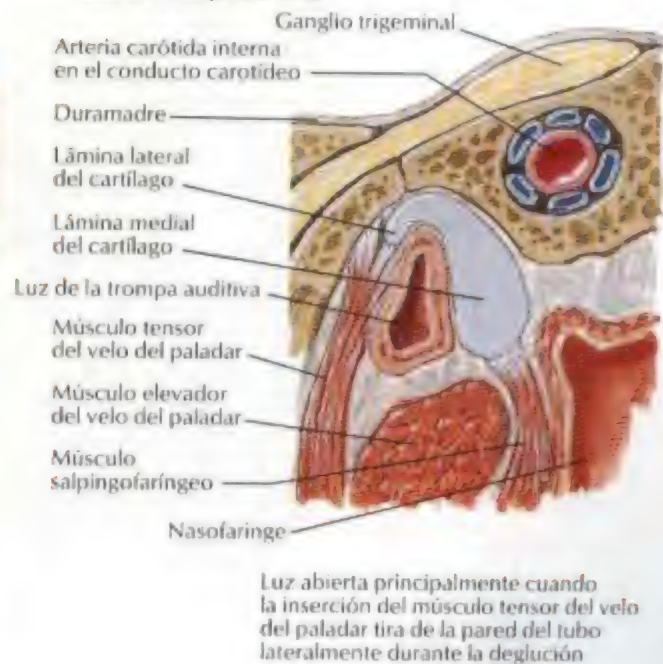

Meninges y venas diploicas

VÉASE TAMBIÉN LÁMINA 17

Sección coronal

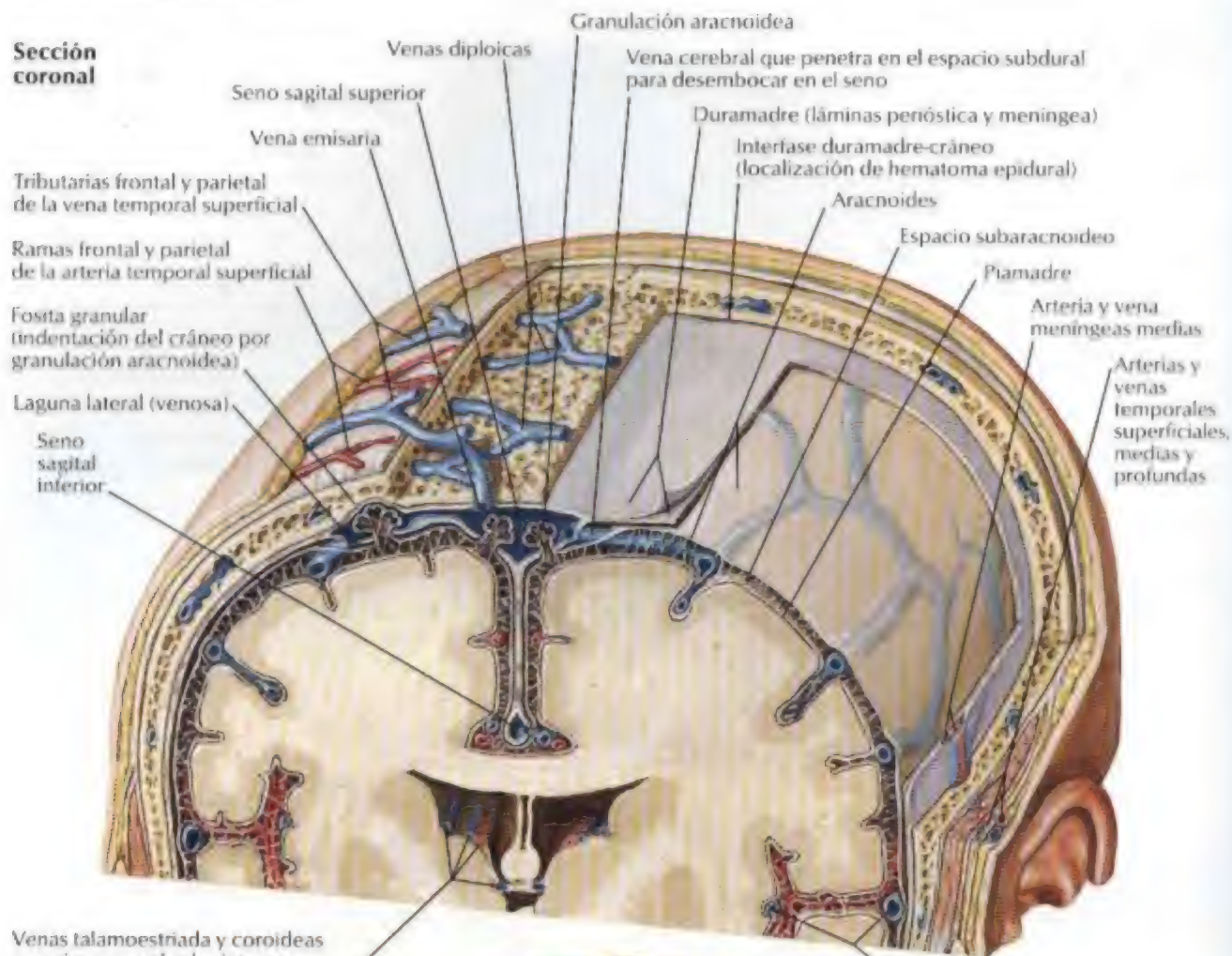

Venas diploicas y emisarias del cráneo



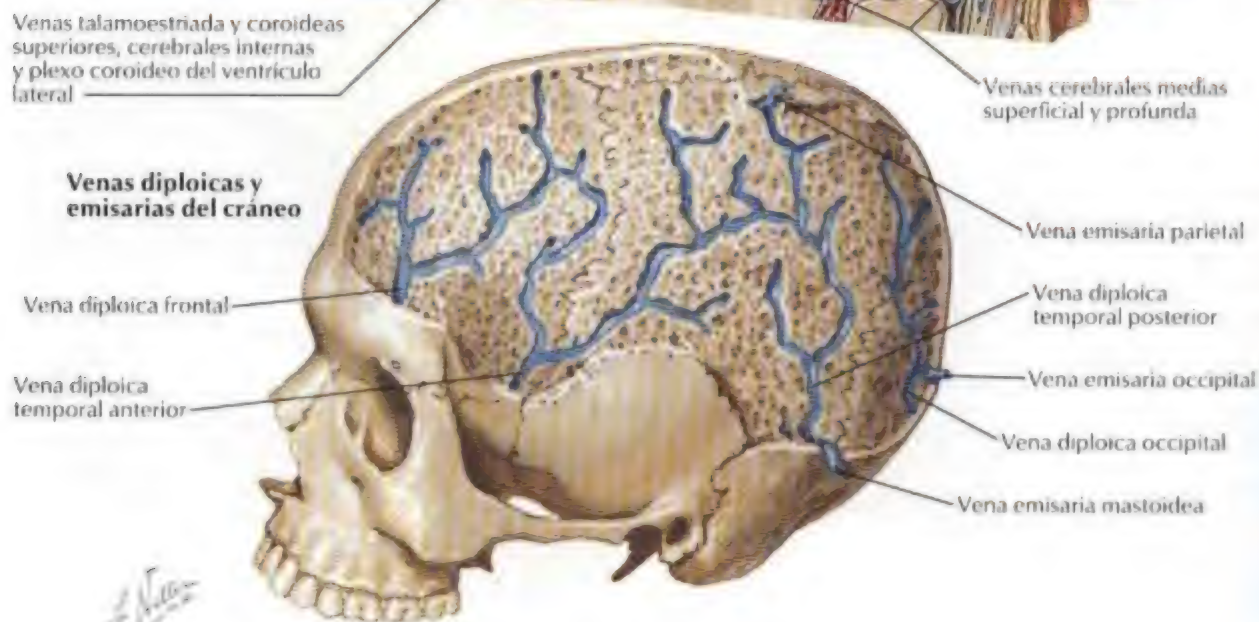

Arterias meníngeas

VÉANSE TAMBIÉN LÁMINAS 35, 130



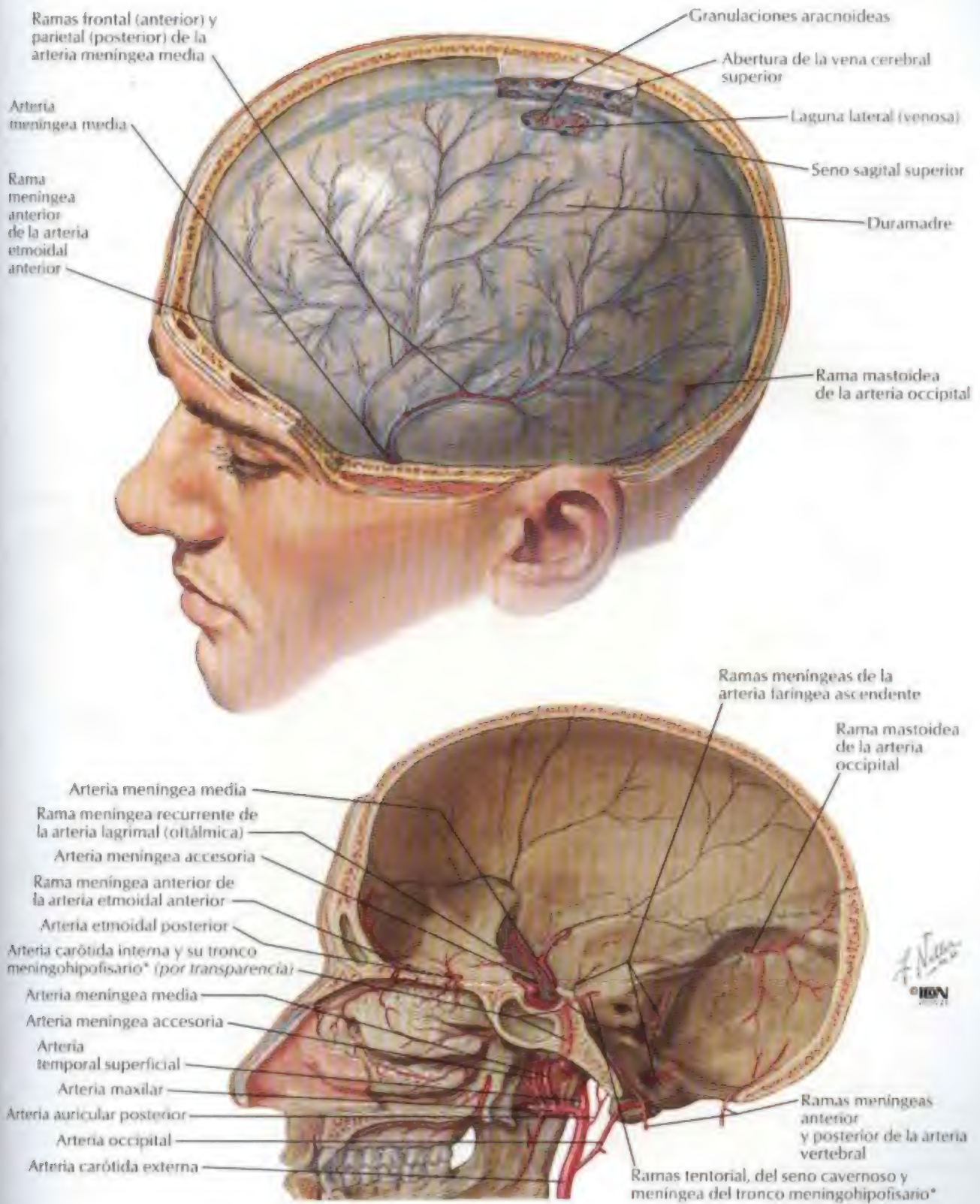

*Variables; frecuentemente estas ramas nacen directamente de la arteria carótida interna

Meninges y venas cerebrales superficiales

PARA LAS VENAS PROFUNDAS DEL CEREBRO VÉASE LÁMINA 138



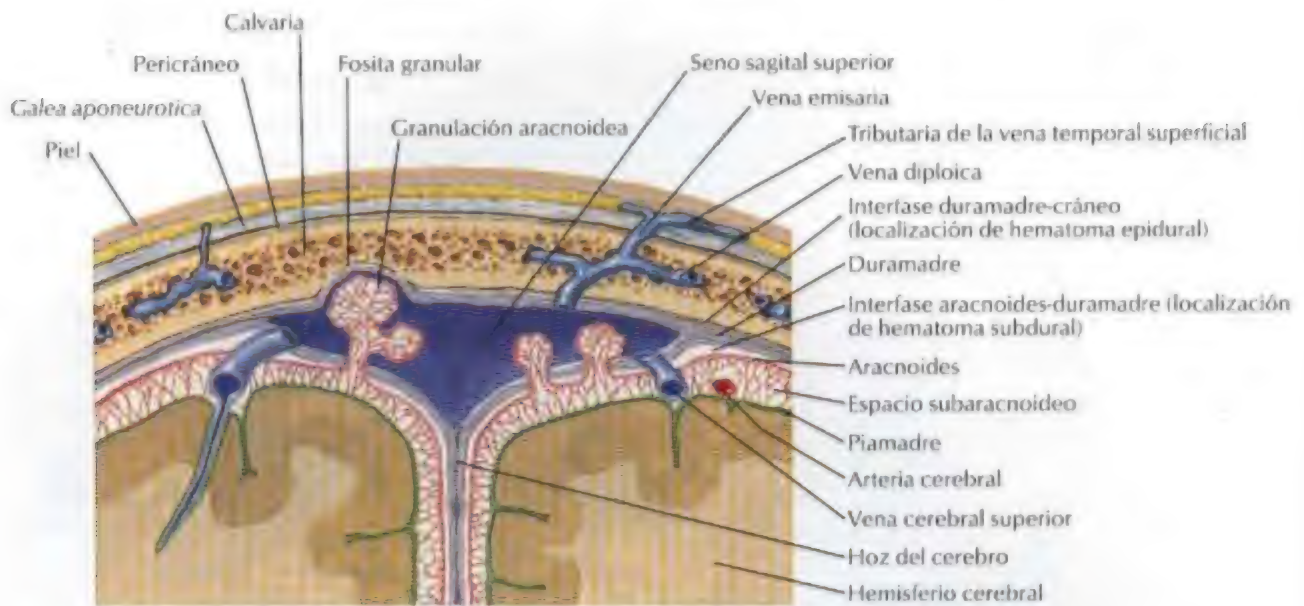

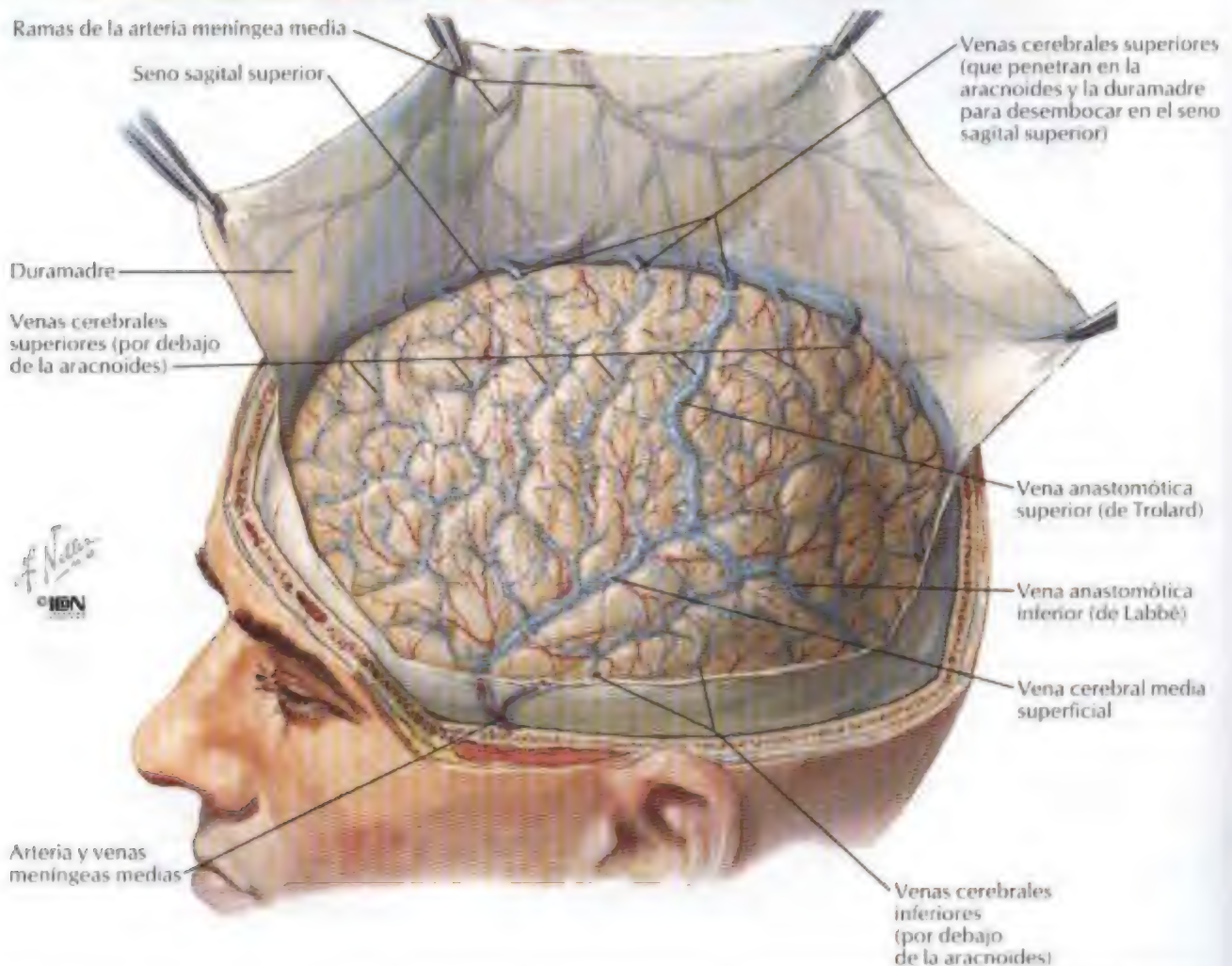

Senos venosos de la duramadre



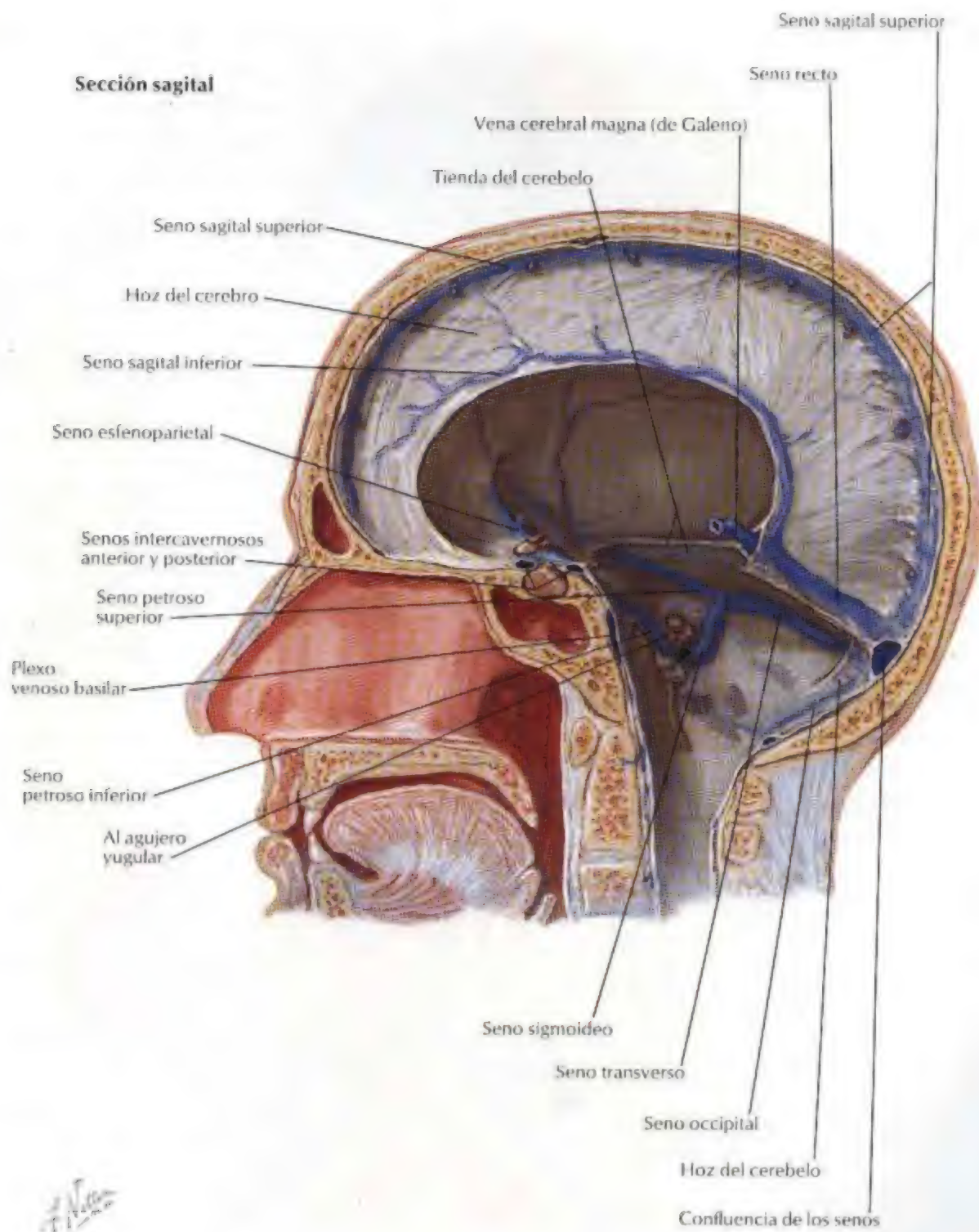

Senos venosos de la duramadre (continuación)

VÉASE TAMBIÉN LÁMINA 80

Cráneo seccionado horizontalmente: visión superior



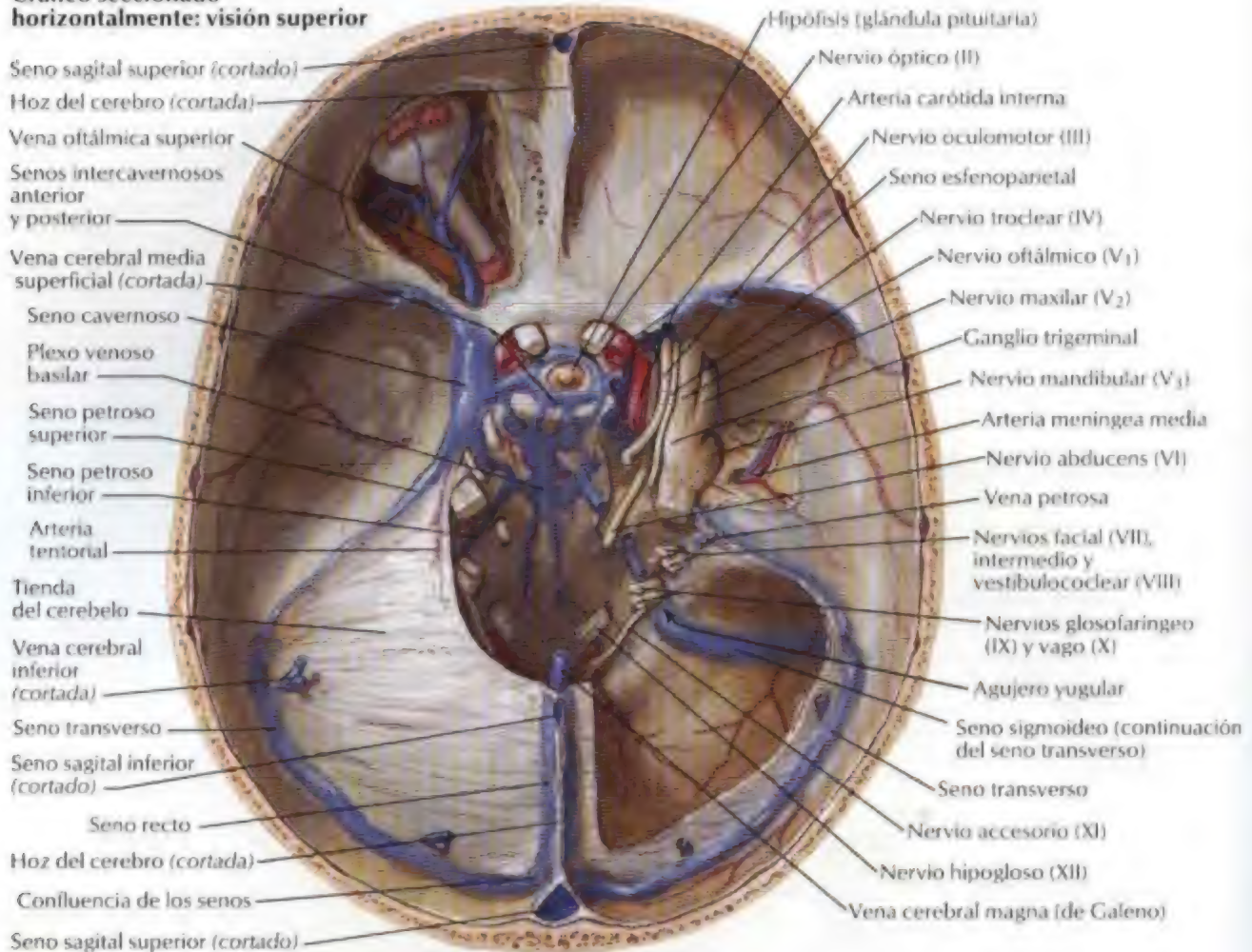

de Netter
© IBN

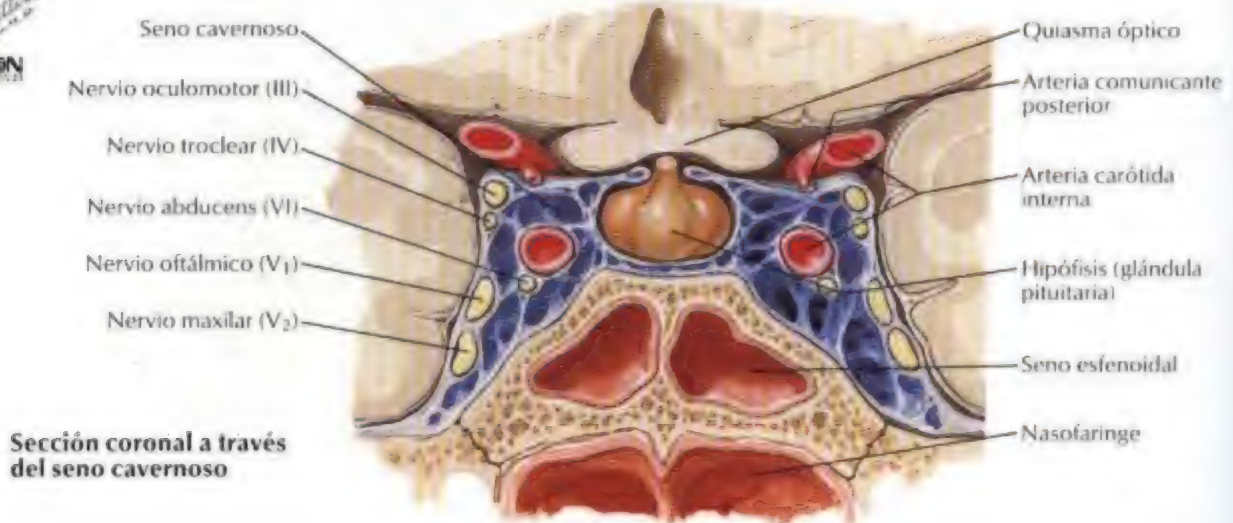

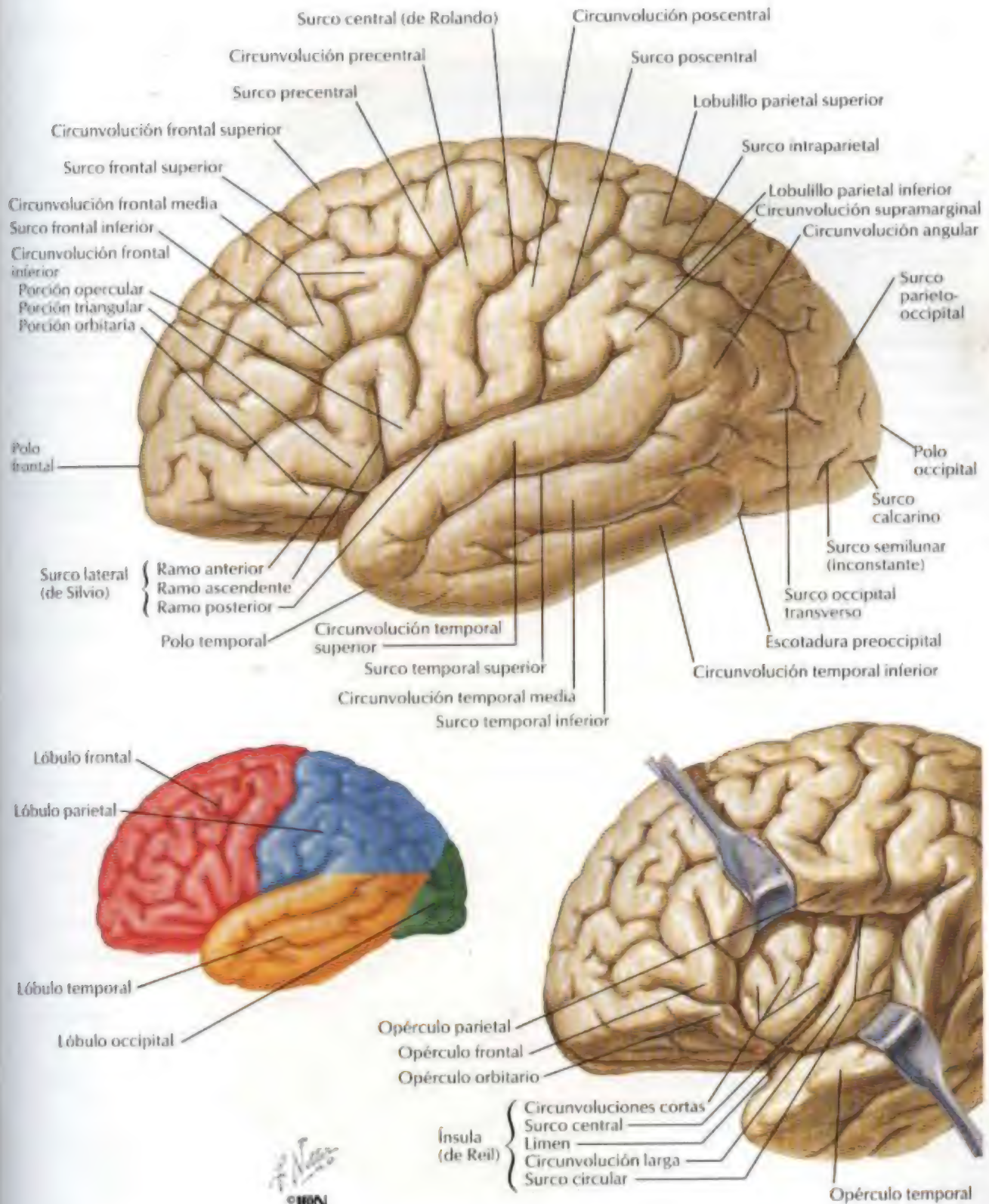

Cerebro: visiones mediales

PARA LA HIPÓFISIS VEÁSE LÁMINA 140

Sección sagital del encéfalo *in situ*



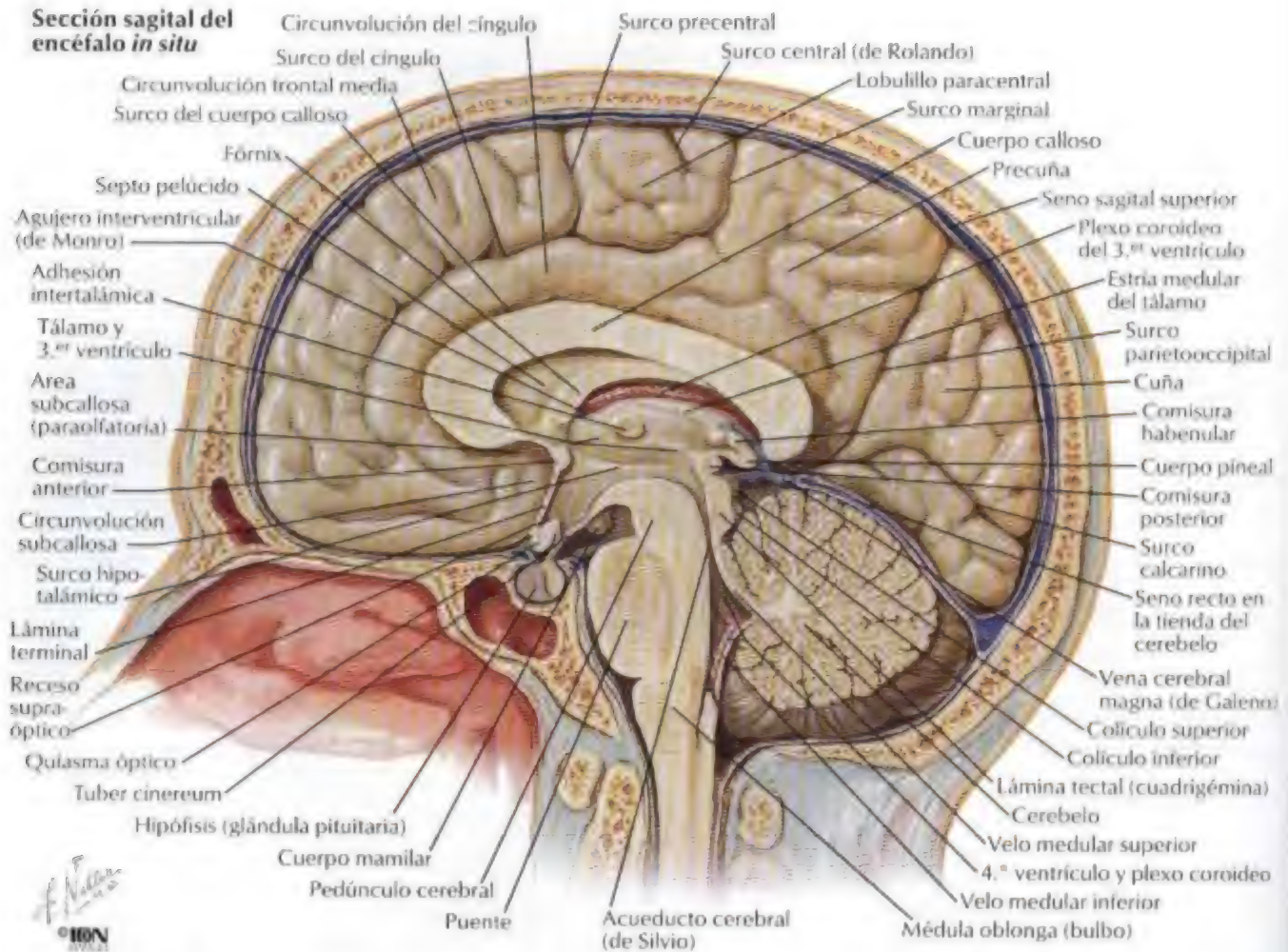

Cara medial del hemisferio cerebral: tronco del encéfalo escindido



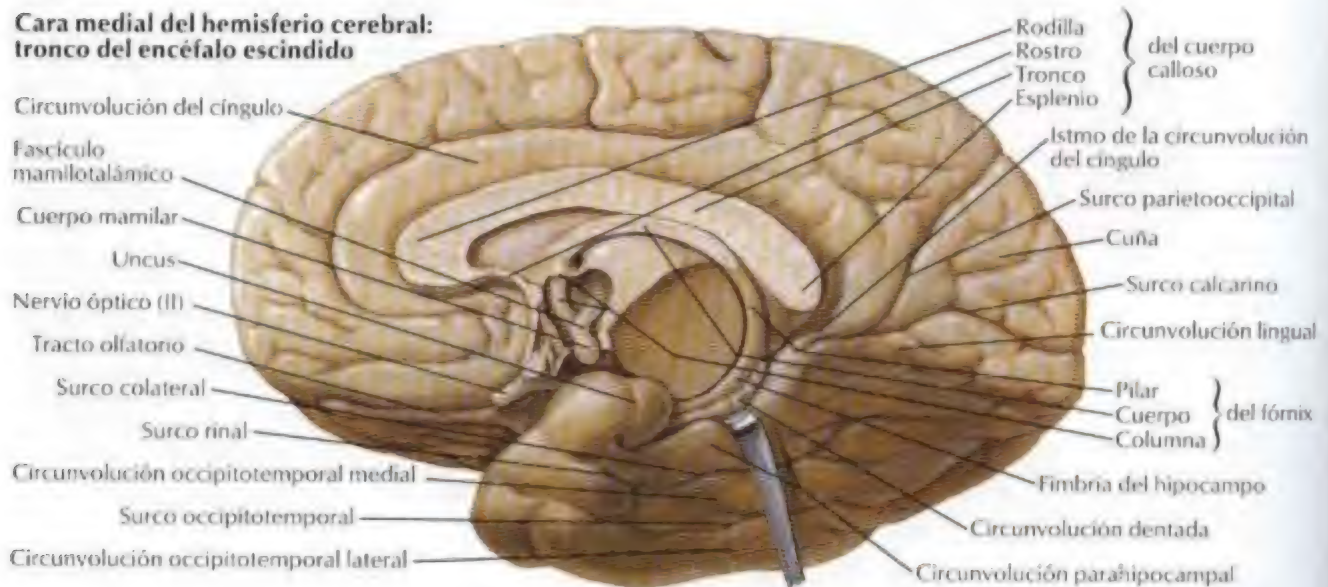

Tronco del encéfalo seccionado



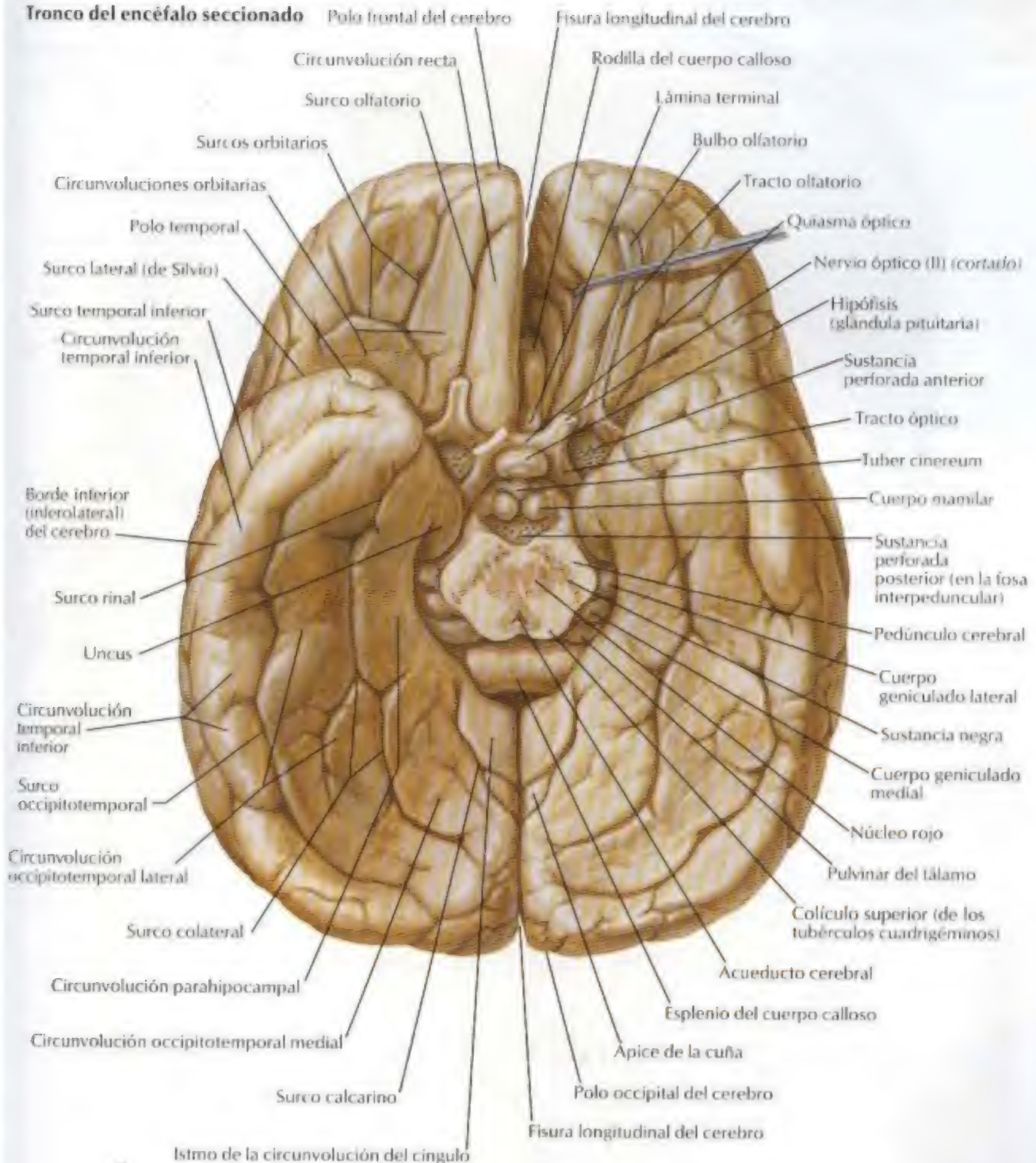

Handwritten signature
© 1994

Ventrículos del encéfalo

Visión lateral izquierda por transparencia



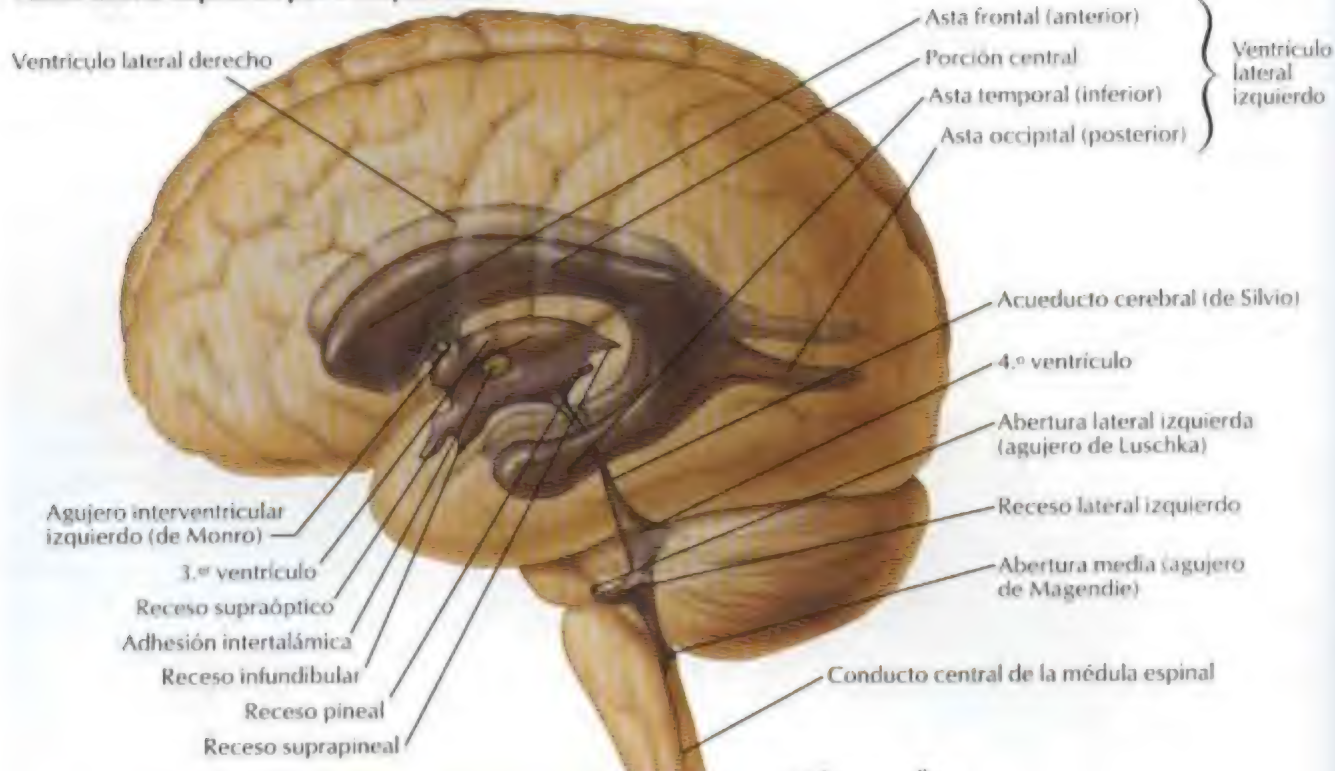

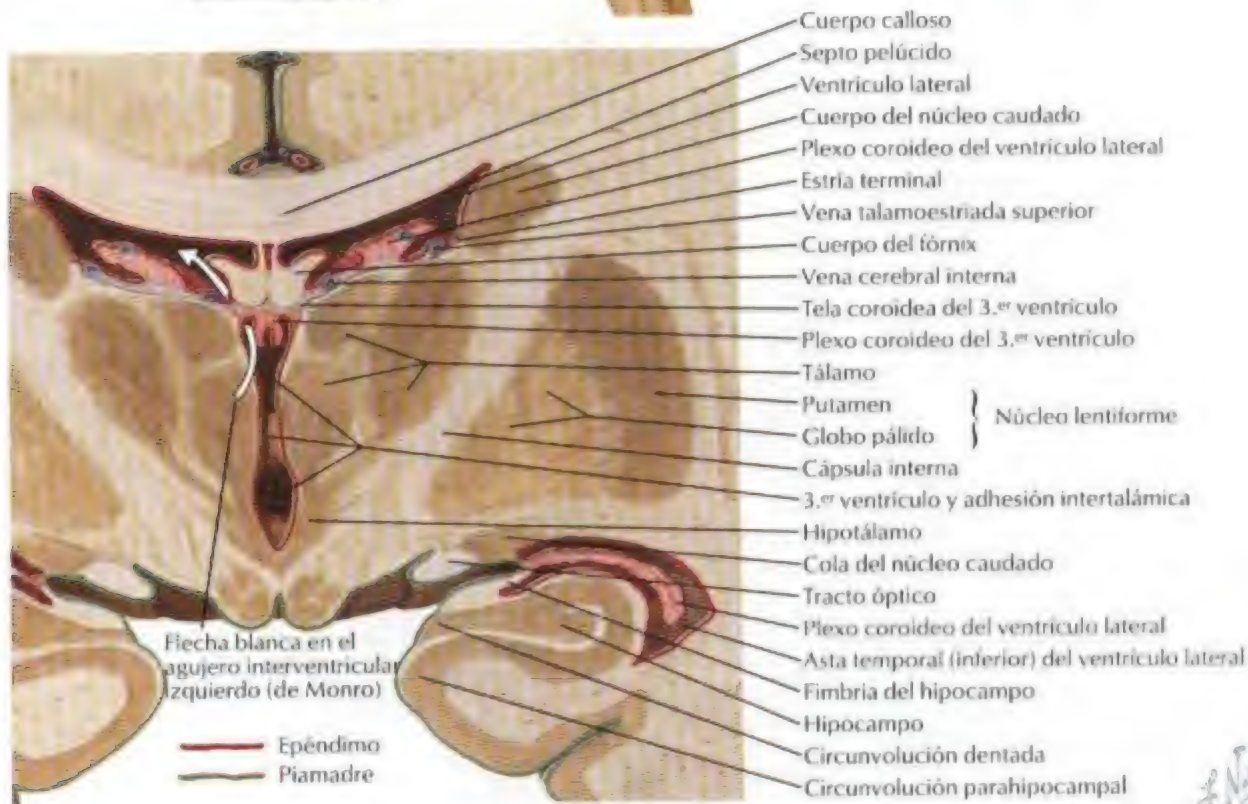

Sección coronal del cerebro: visión posterior

Circulación del líquido cerebroespinal (cefalorraquídeo)

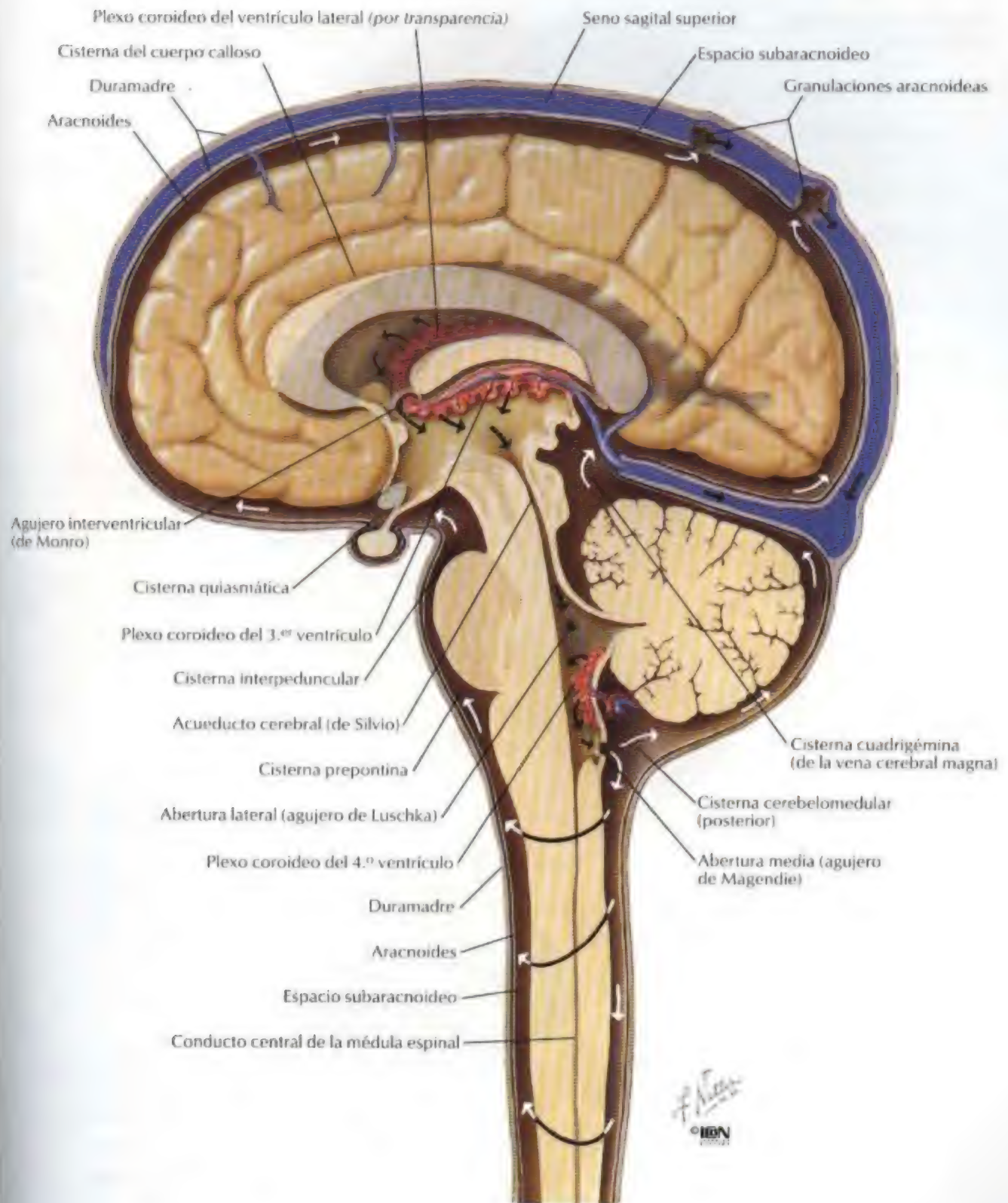

Núcleos (ganglios) basales

Secciones horizontales a través del cerebro



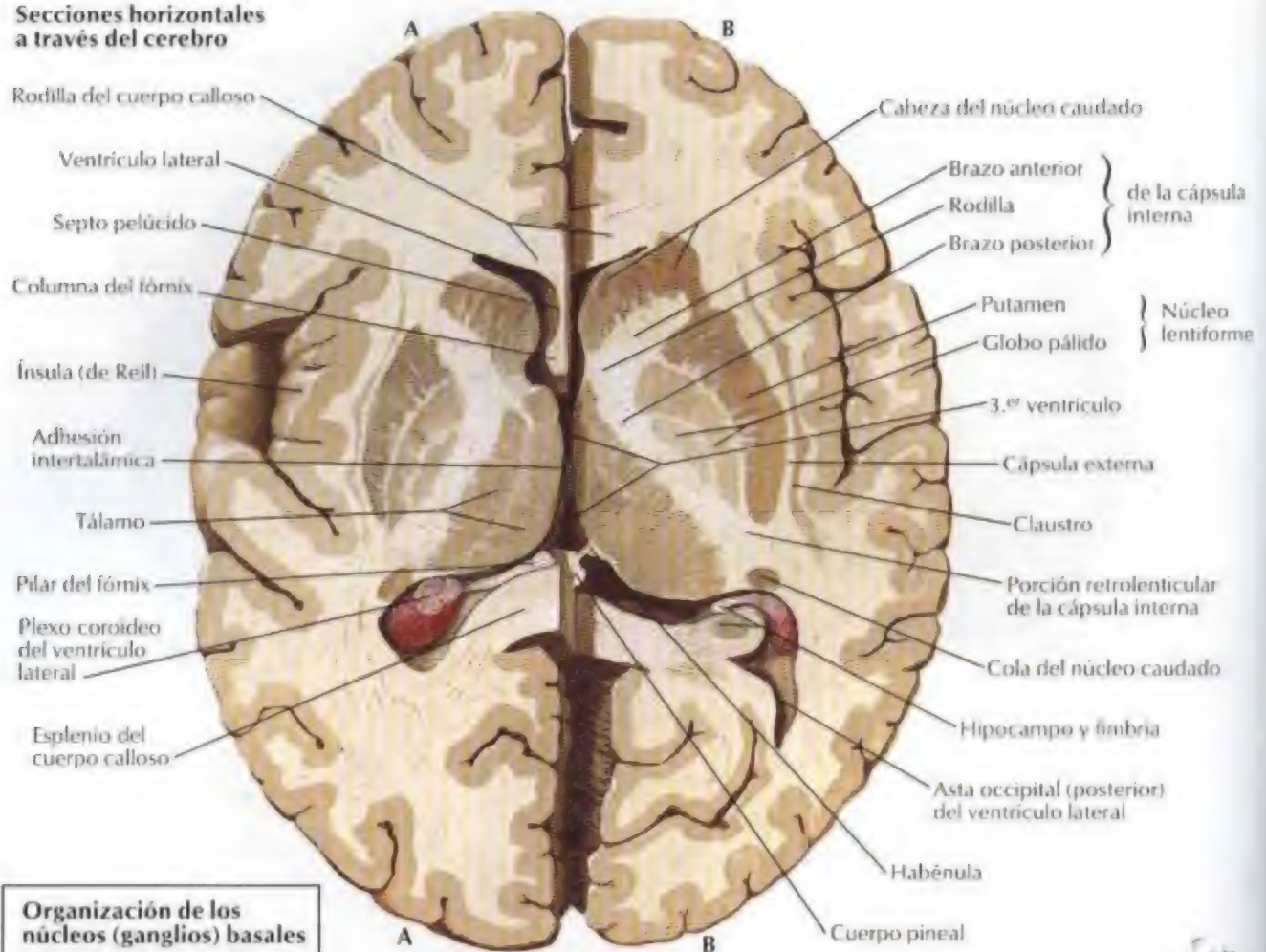

Organización de los núcleos (ganglios) basales



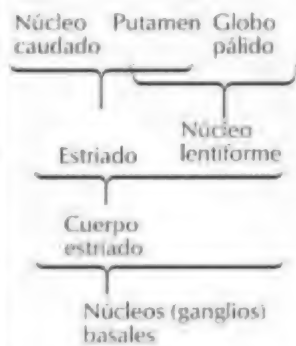

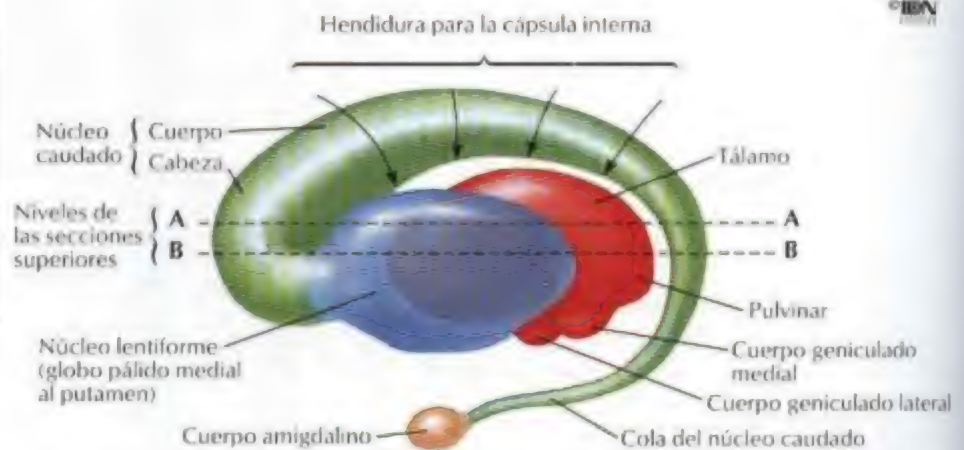

Interrelaciones del tálamo, núcleo lentiforme, núcleo caudado y cuerpo amigdalino (esquema): visión lateral izquierda

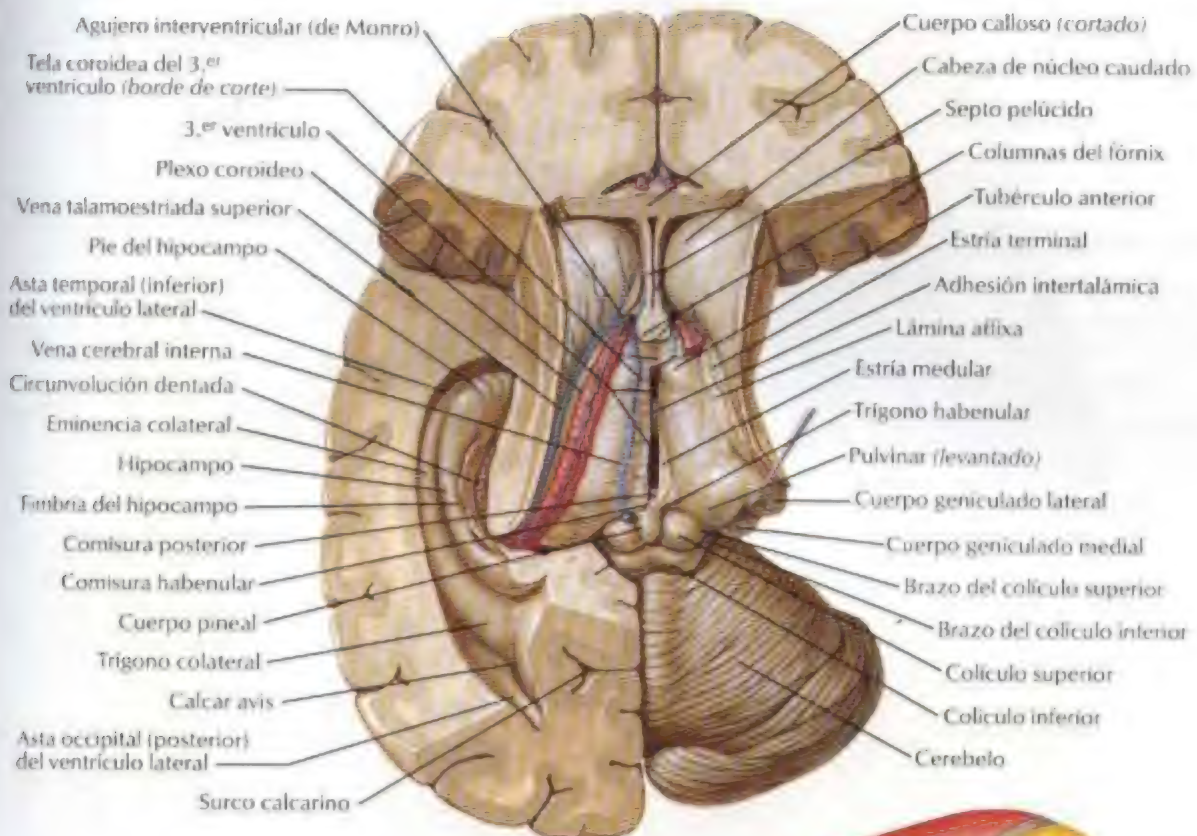

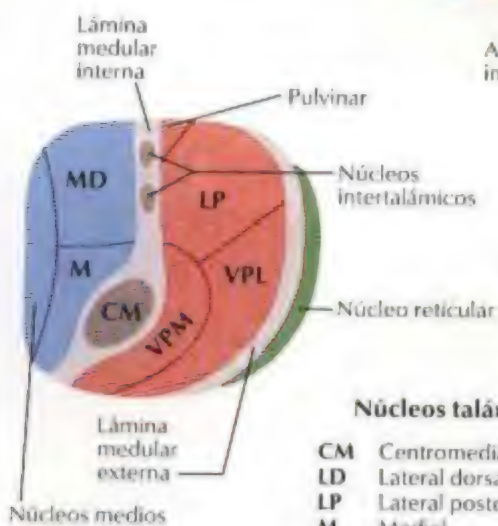

Sección esquemática a través del tálamo

(a nivel de la línea discontinua que se muestra en la figura de la derecha)

Núcleos talámicos

CM	Centromediano
LD	Lateral dorsal
LP	Lateral posterior
M	Medial
MD	Medial dorsal
VA	Ventral anterior
VI	Ventral intermedio
VL	Ventral lateral
VP	Ventral posterior
VPL	Ventral posterolateral
VPM	Ventral posteromedial



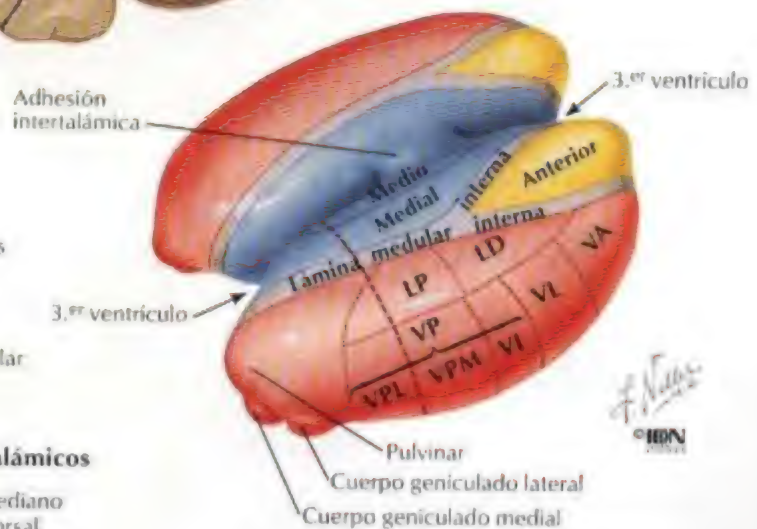

Representación esquemática del tálamo

(se han extirpado la lámina medular externa y los núcleos reticulares)

- Núcleos laterales
- Núcleos mediales
- Núcleos anteriores

Hipocampo y fórnix

Disección superior



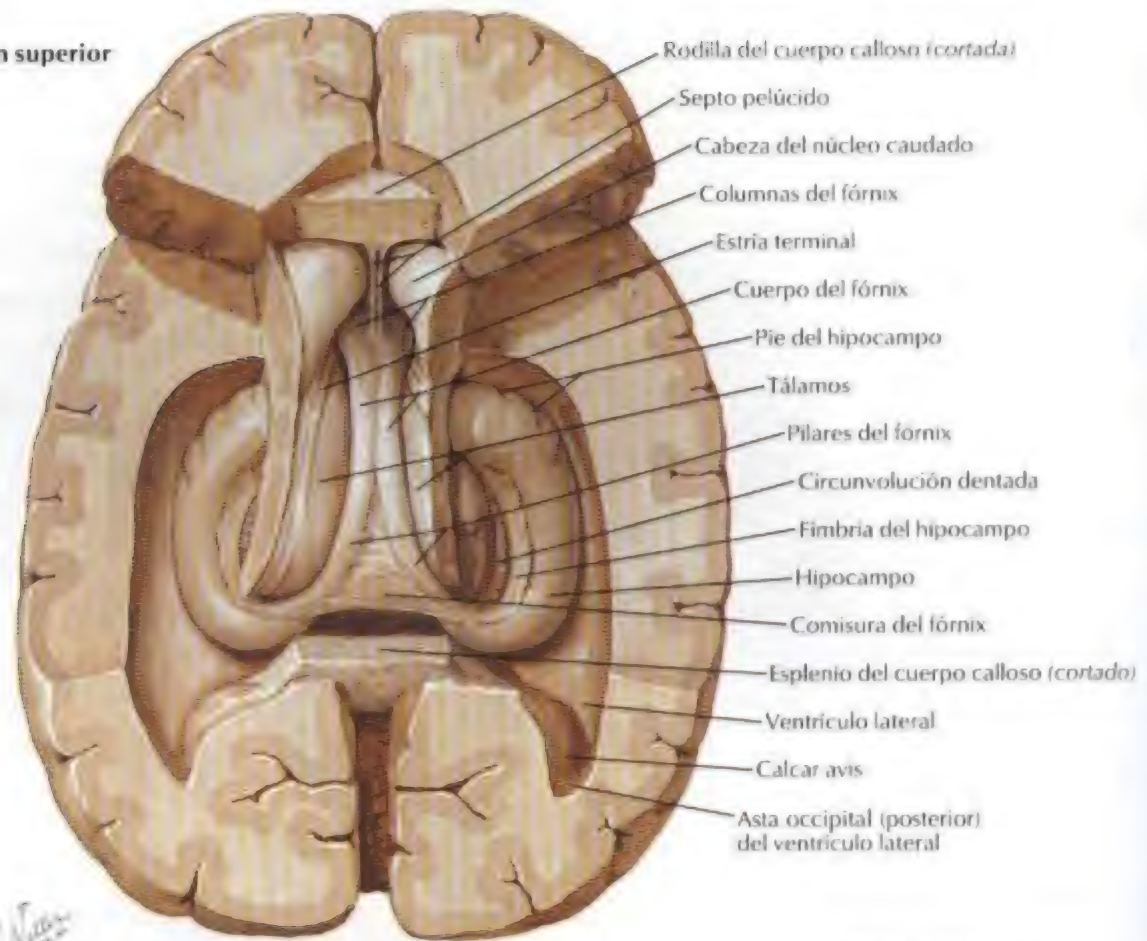

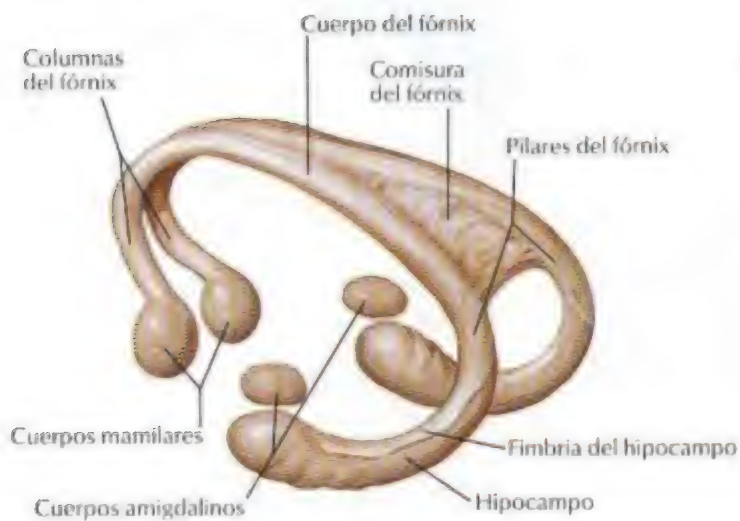

Fórnix: esquema



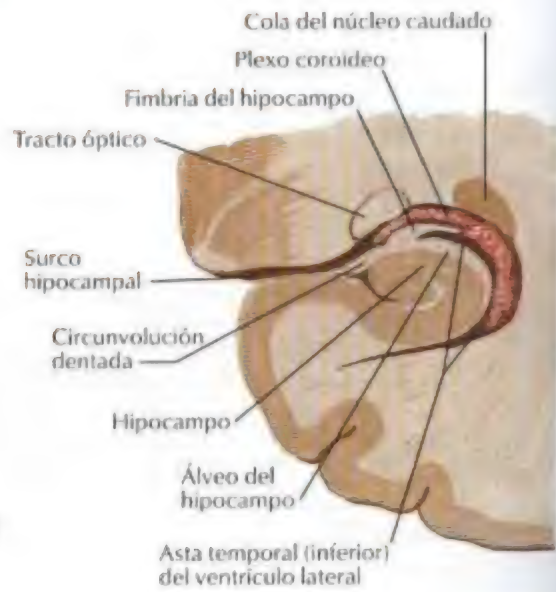

Sección coronal: visión posterior



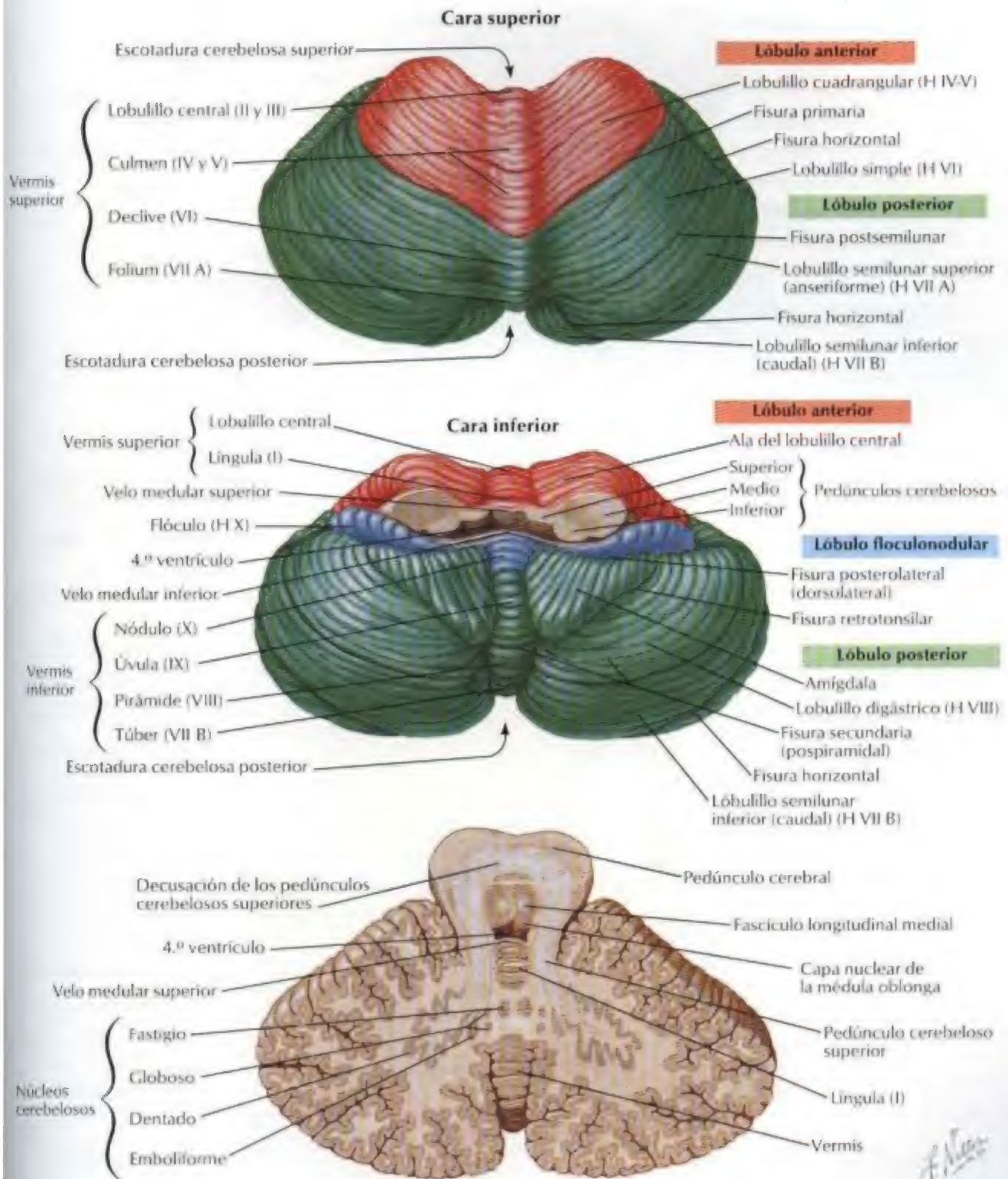

Tronco del encéfalo



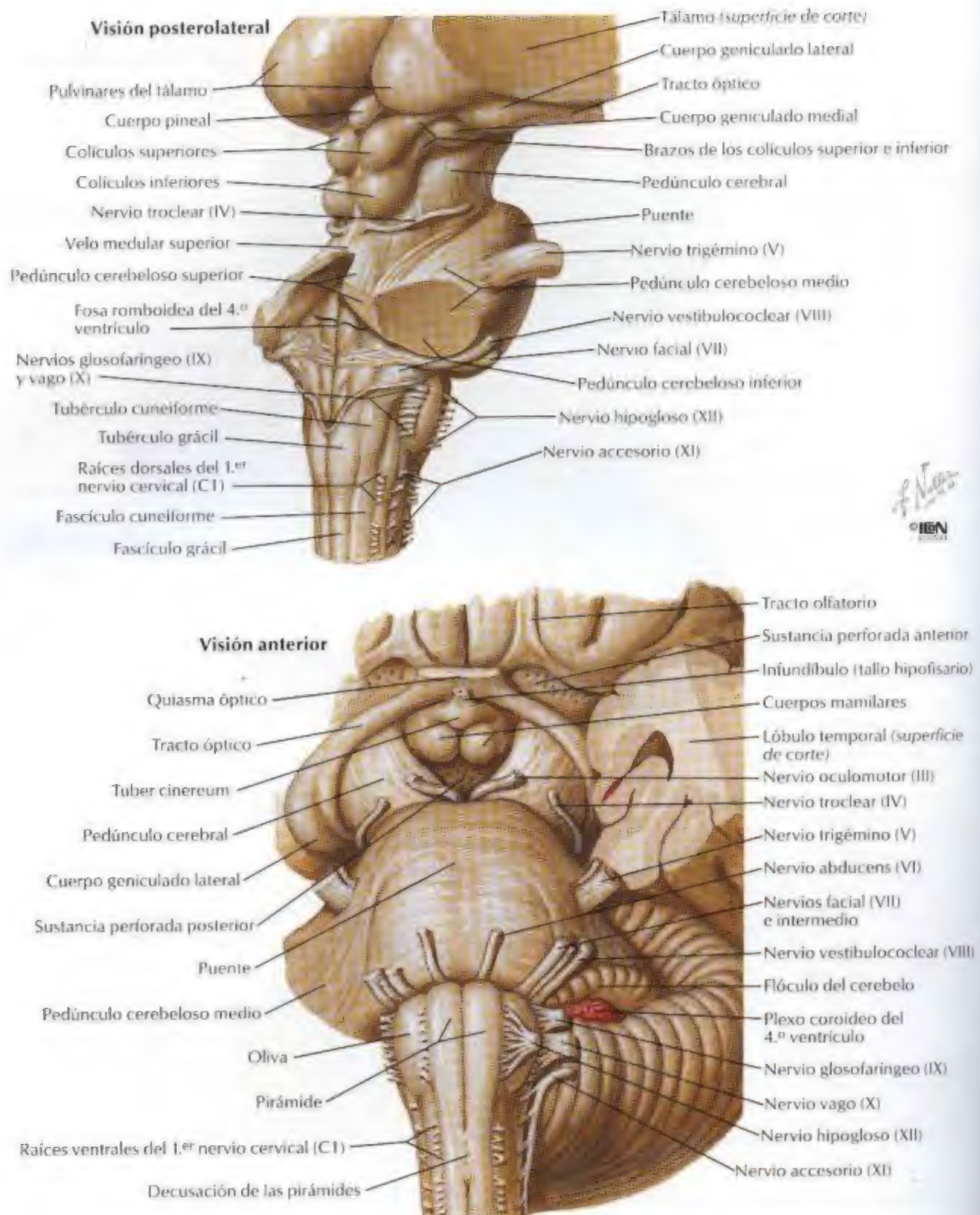

Visión posterior

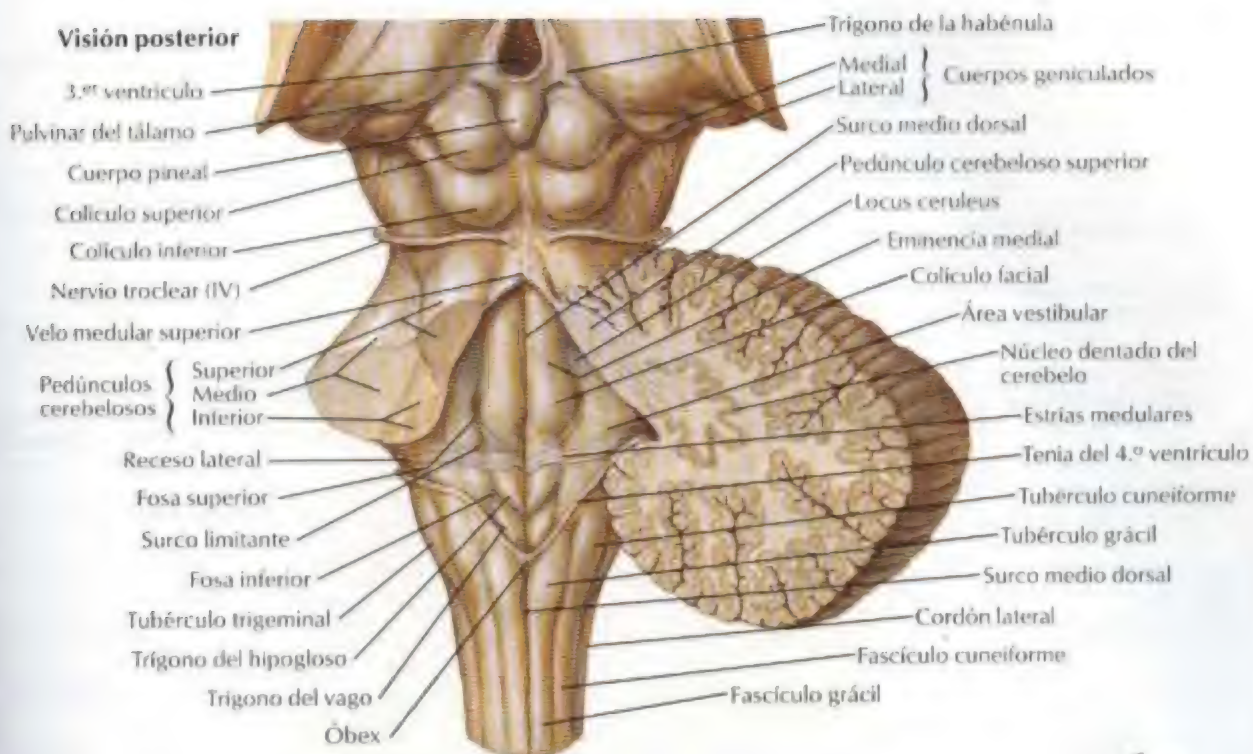

Sección sagital media



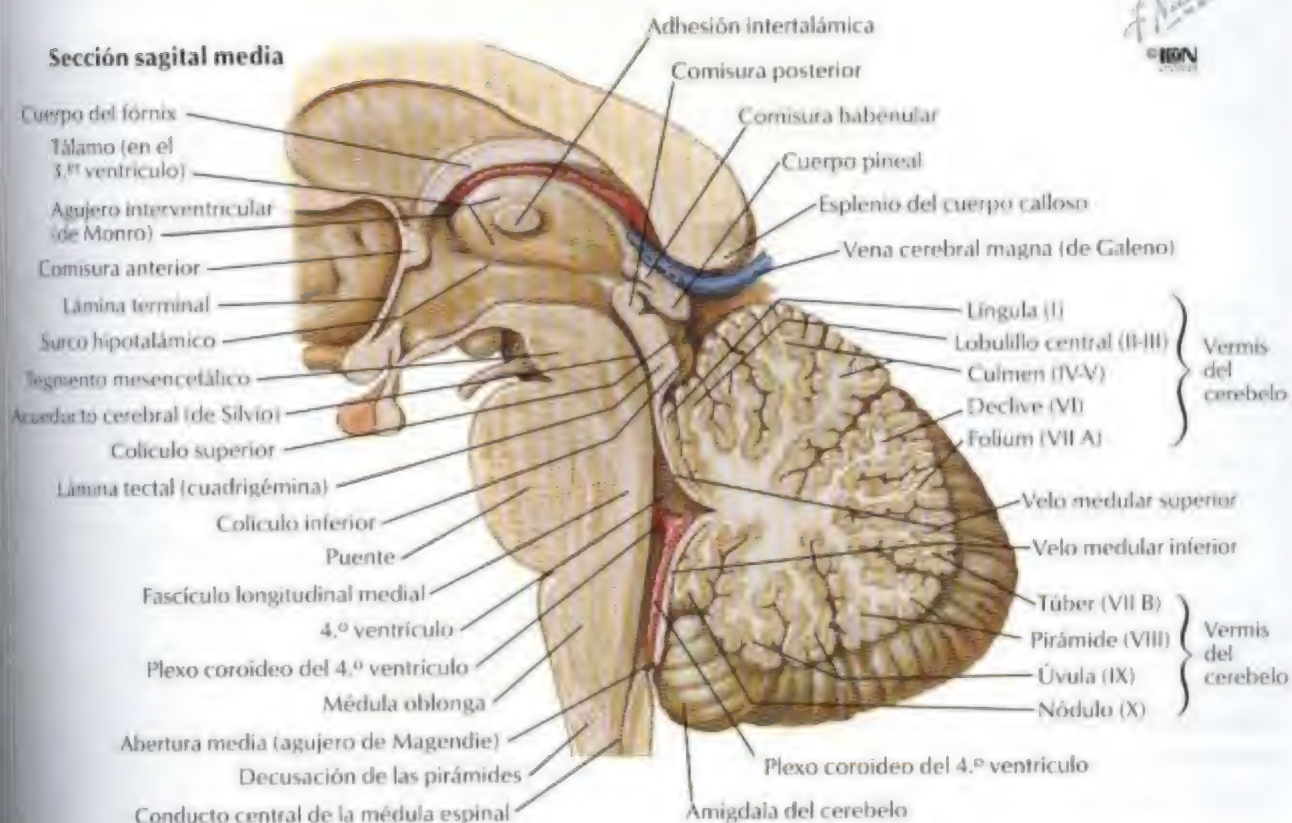

Núcleos de los nervios craneales en el tronco del encéfalo: esquema

Visión posterior por transparencia

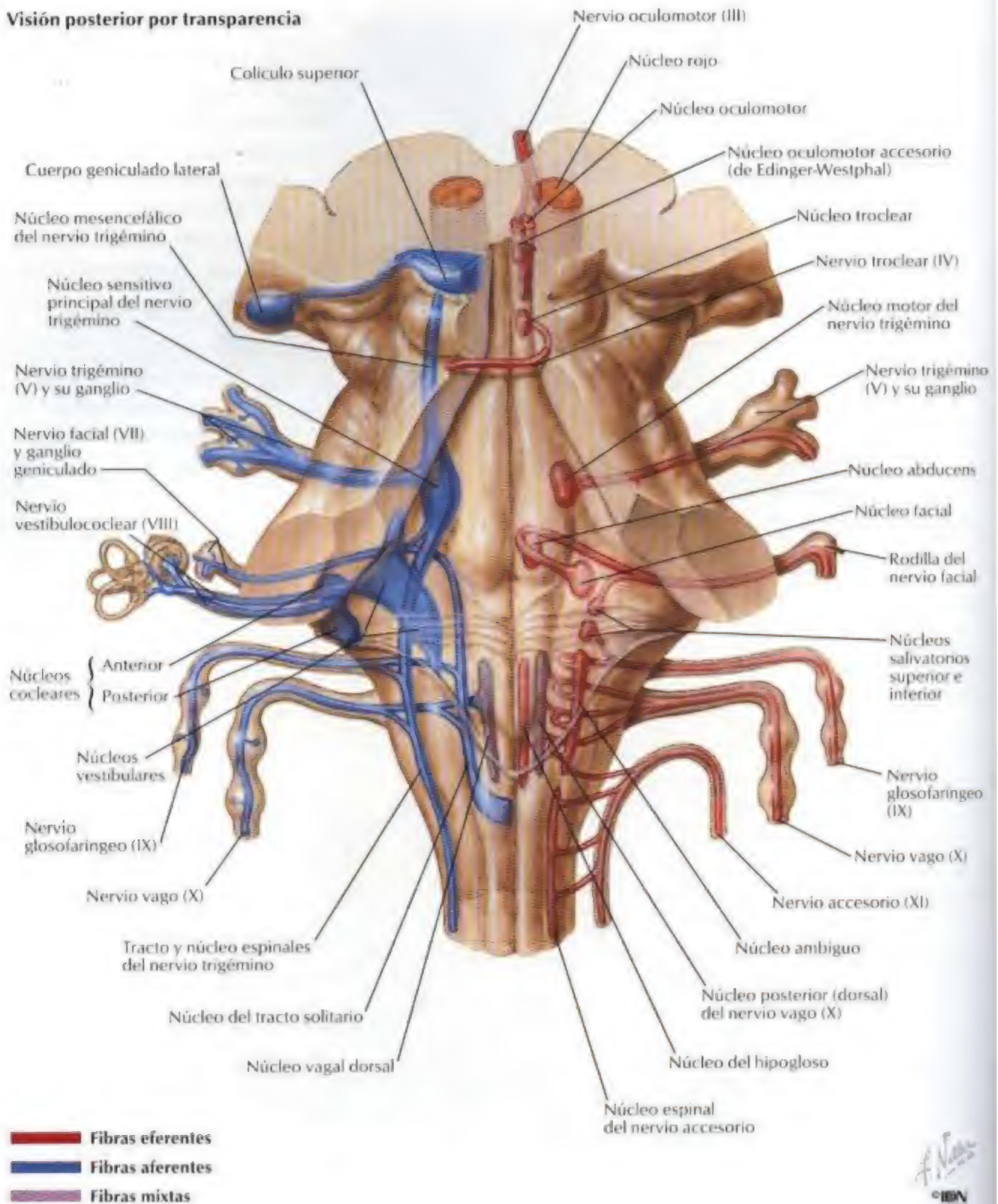

Núcleos de los nervios craneales en el tronco del encéfalo: esquema (continuación)

Disección medial



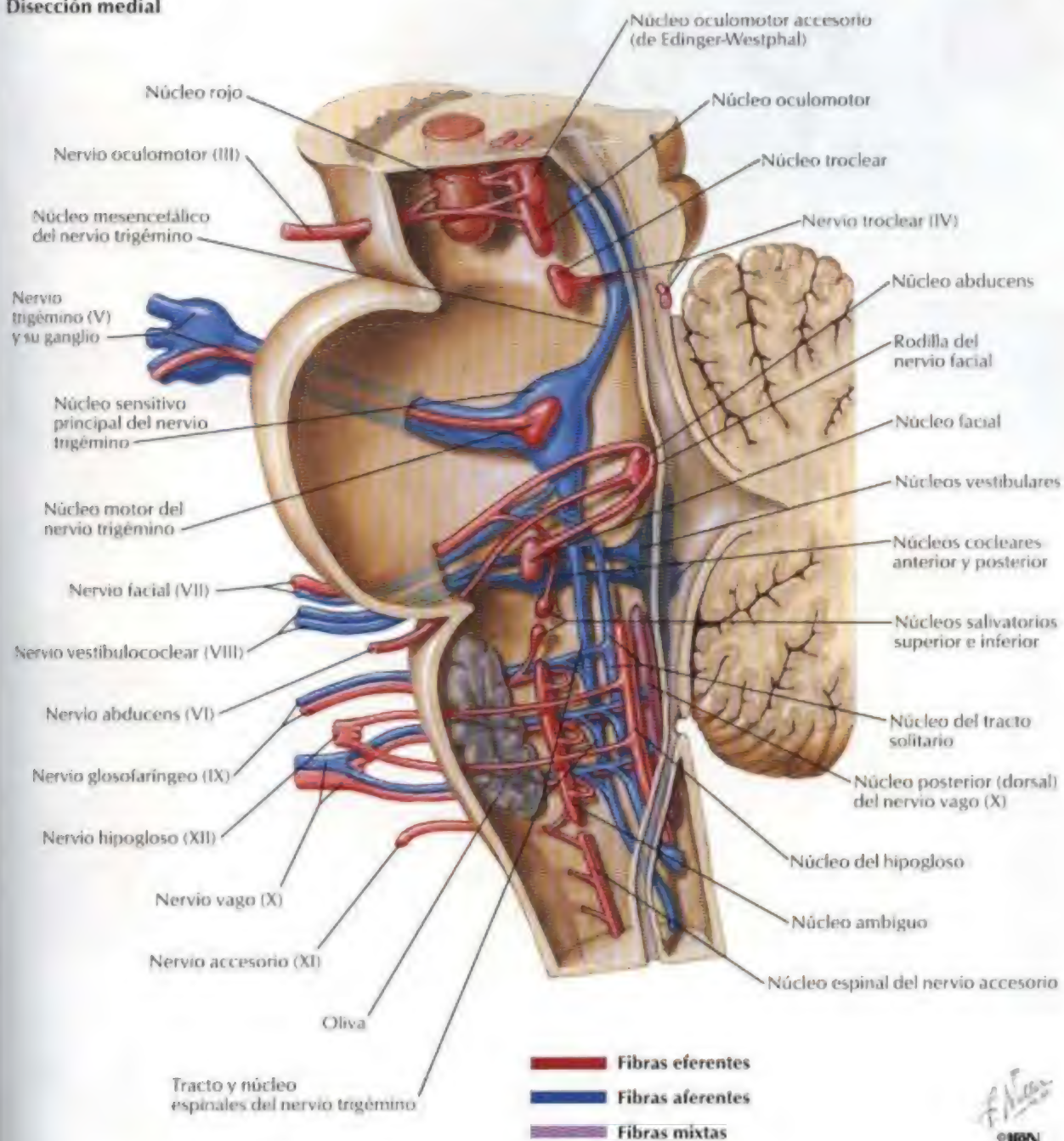

Nervios craneales (distribución motora y sensitiva): esquema



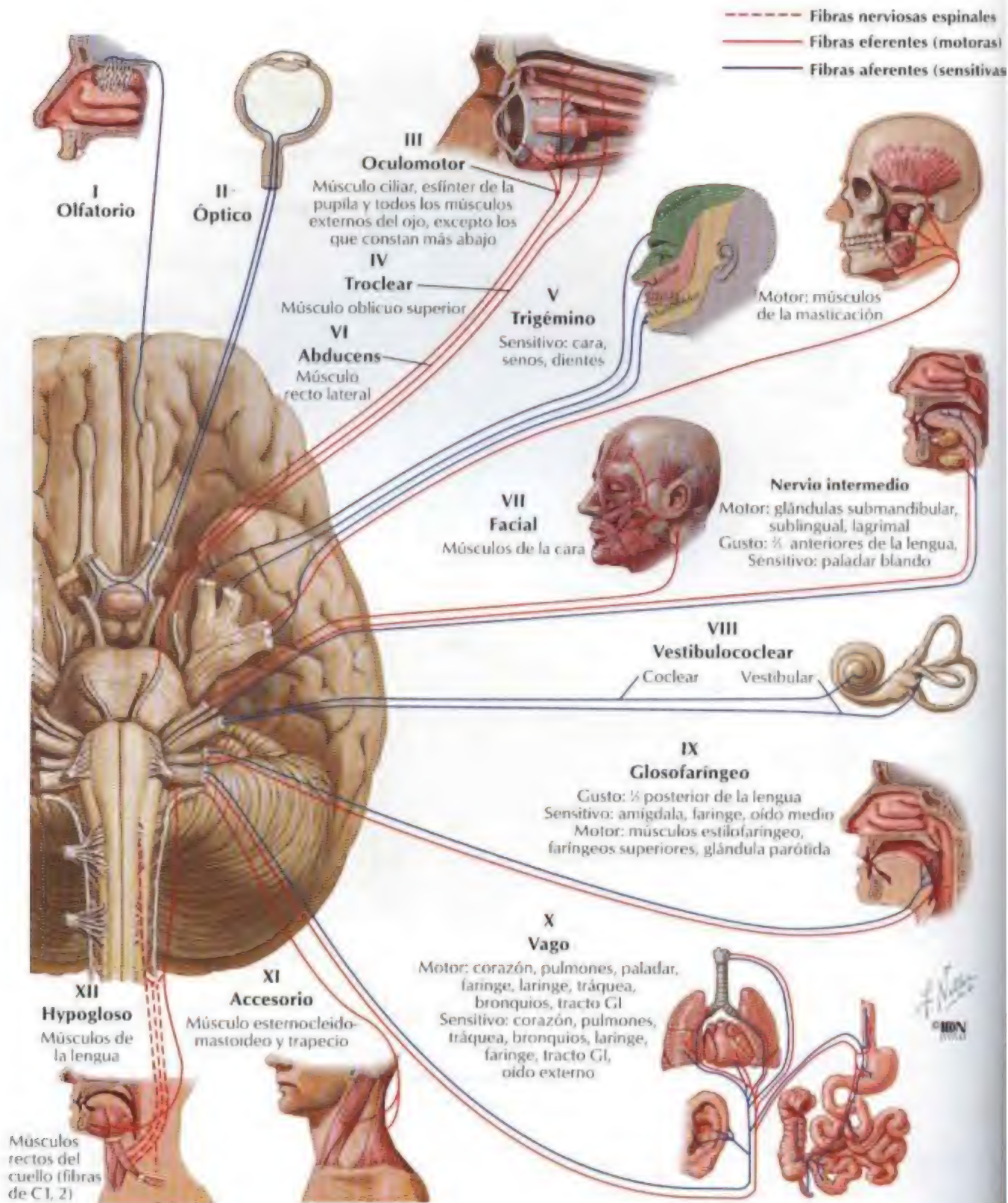

Células del bulbo olfatorio: esquema

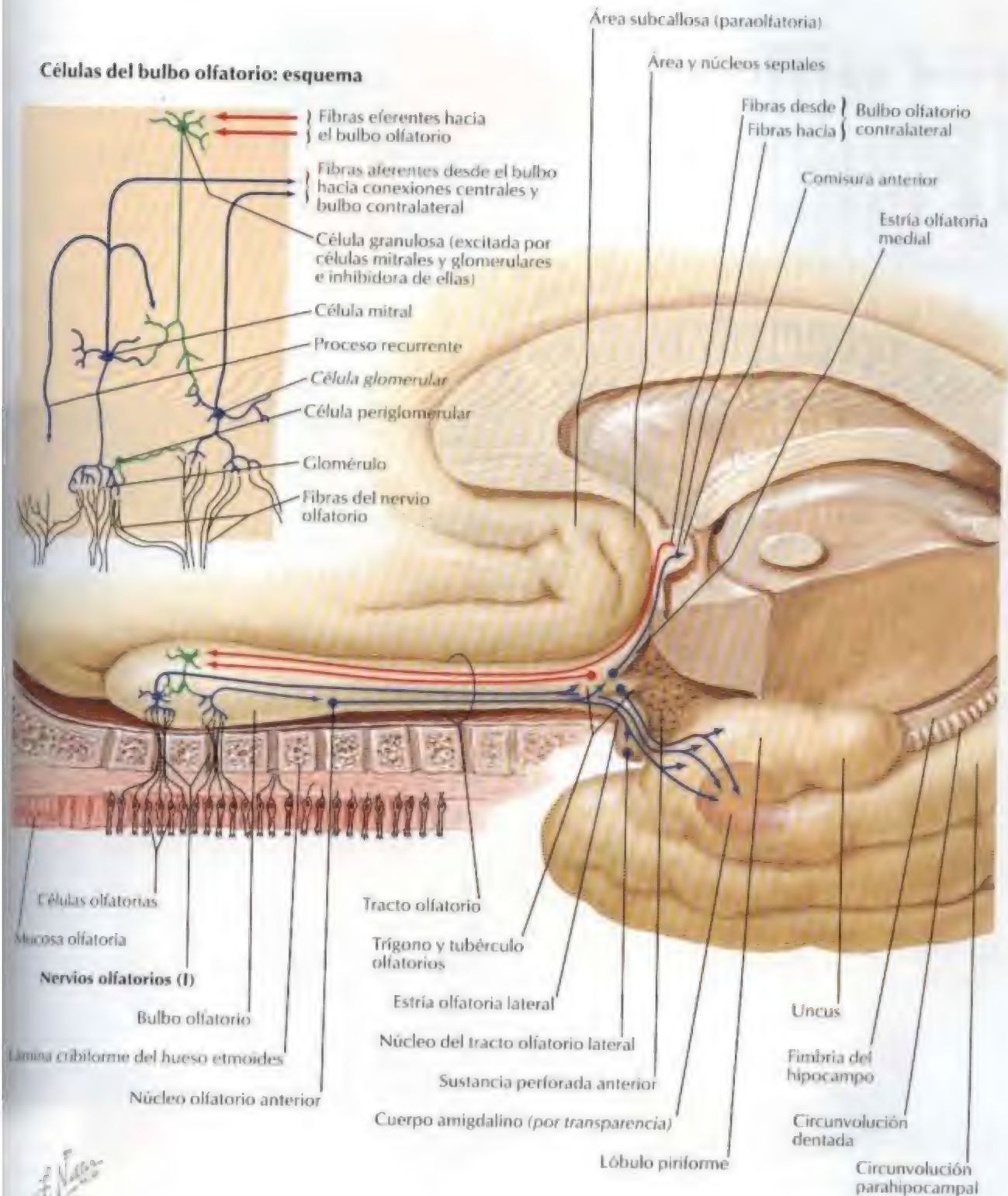

Nervio óptico (II) (vía óptica): esquema



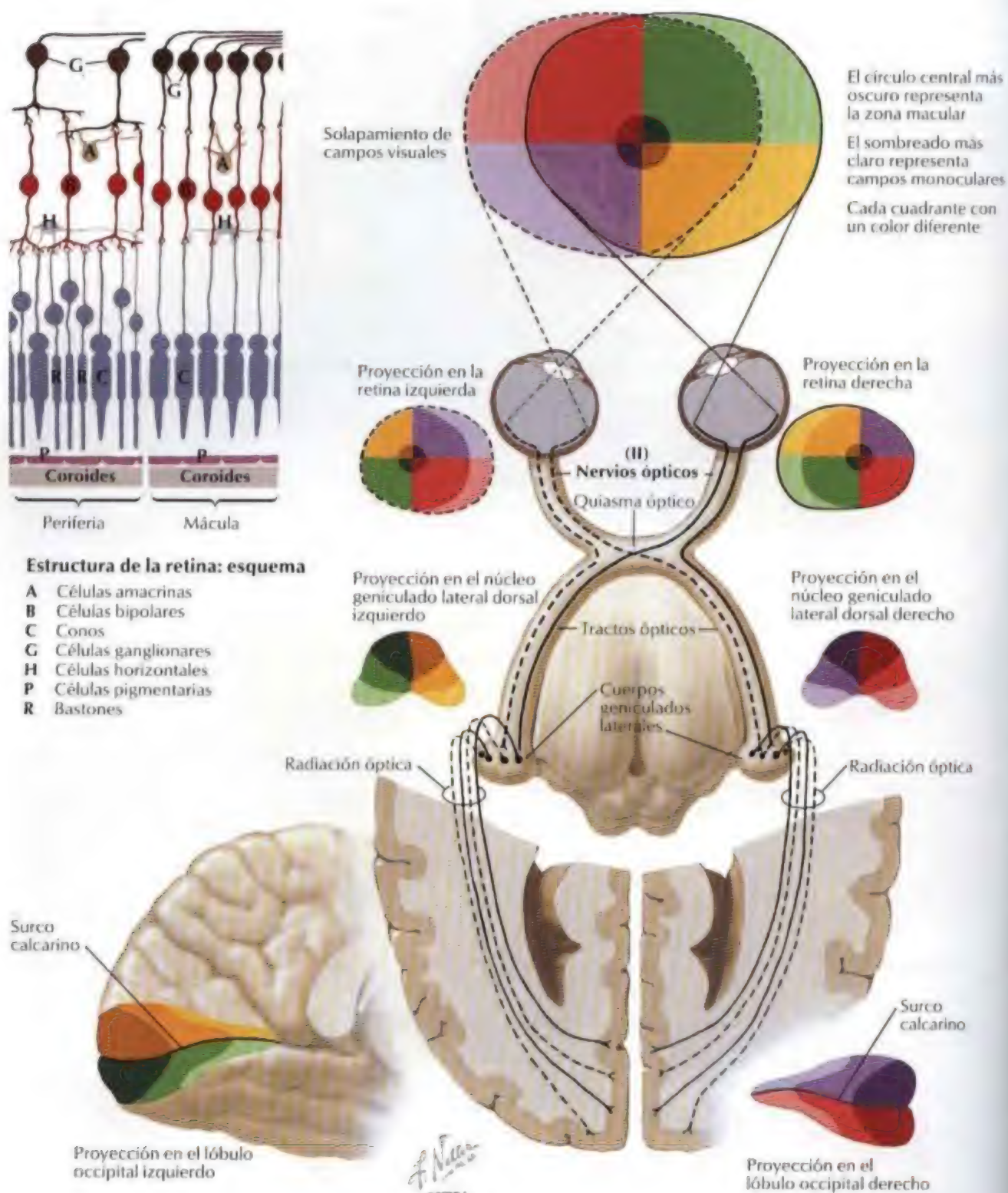

Nervios oculomotor (III), troclear (IV) y abducens (VI): esquema

VEÁNSE TAMBIÉN LÁMINAS 81, 126, 153



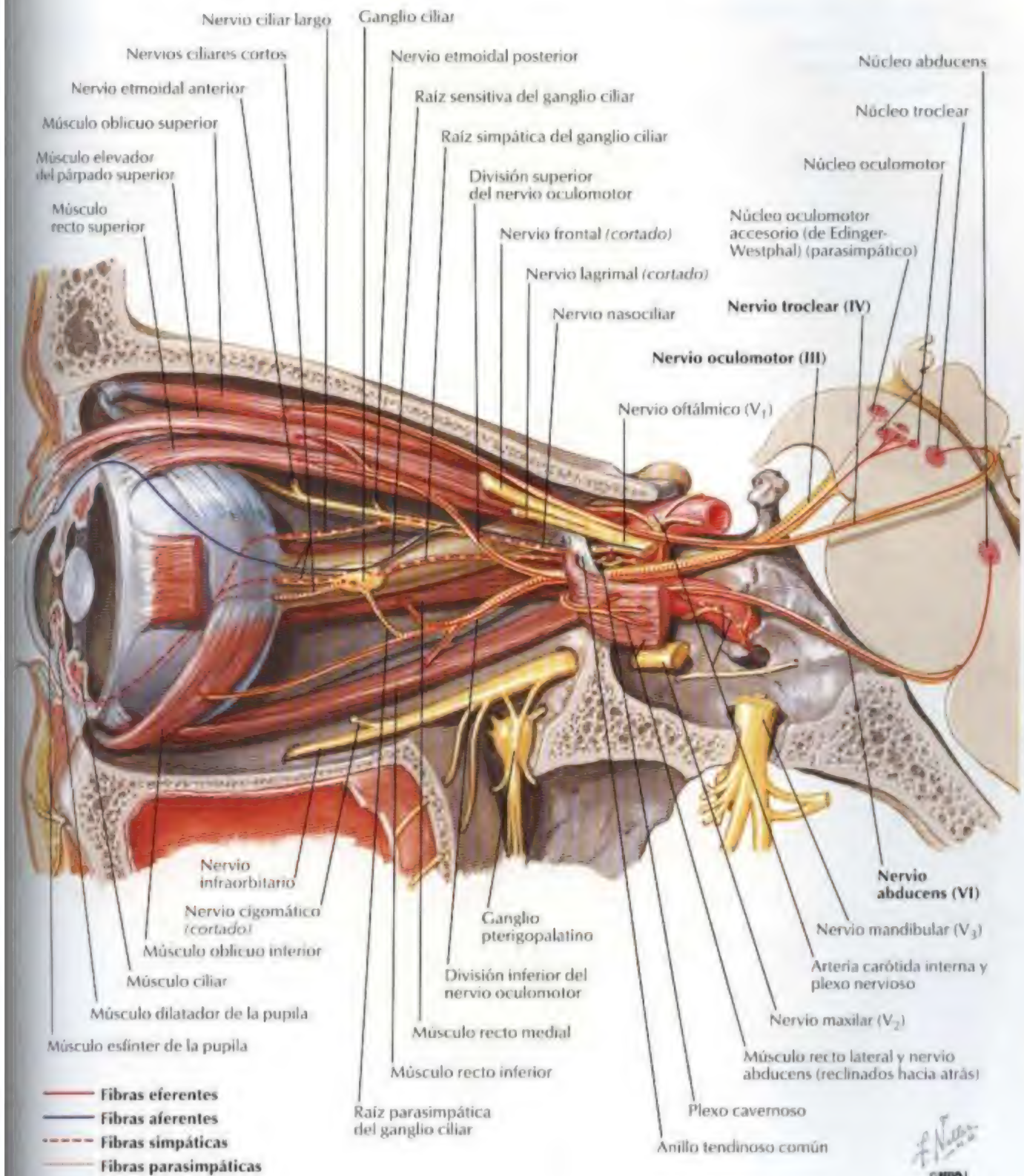

Nervio trigémino (V): esquema

VEÁNSE TAMBIÉN LÁMINAS 18, 37, 38, 40, 41, 153

- Fibras eferentes
- Fibras aferentes
- ⋯ Fibras propioceptivas
- ⋯ Fibras parasimpáticas
- Fibras simpáticas

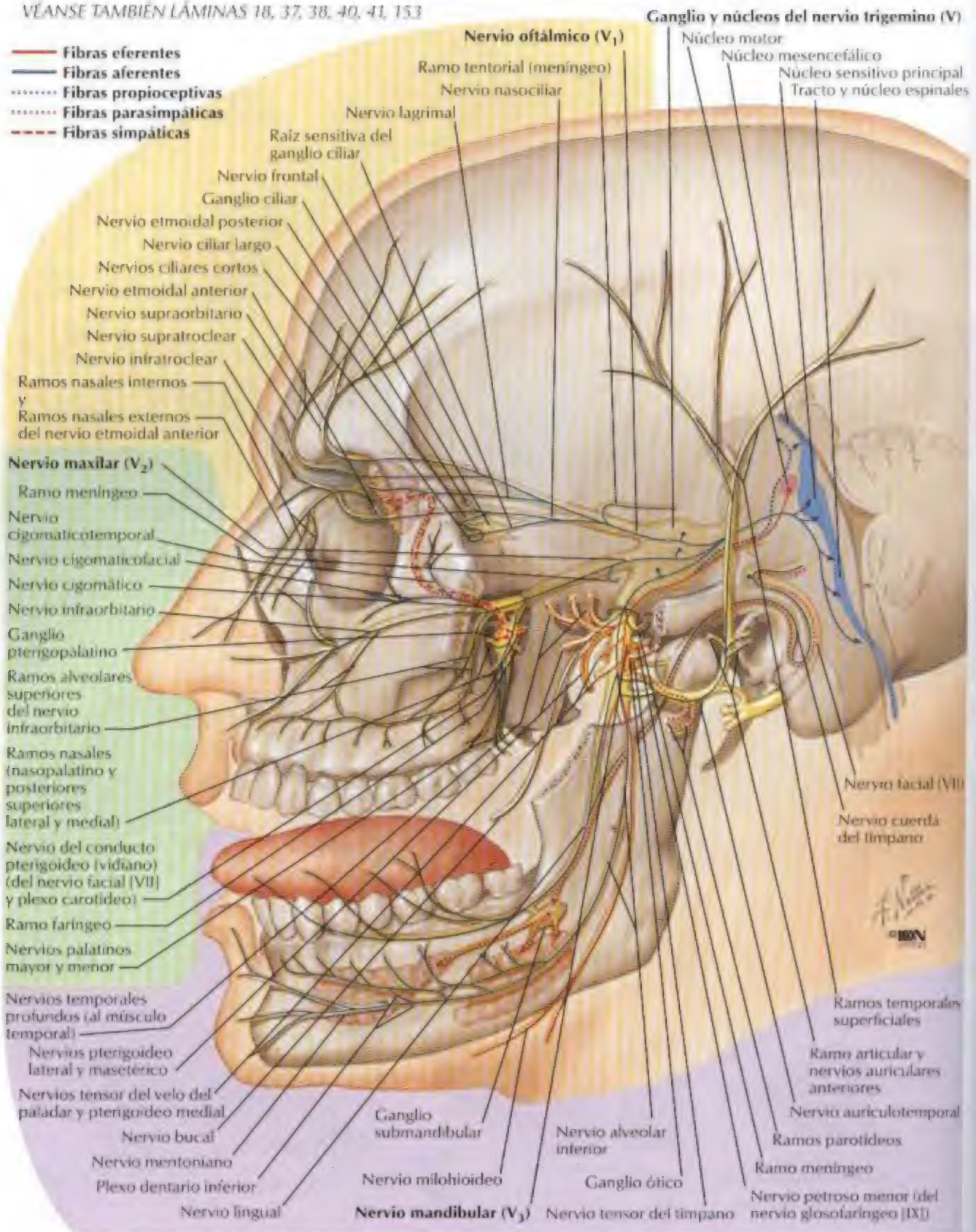

Nervio facial (VII): esquema

VEÁNSE TAMBIÉN LÁMINAS 19, 153

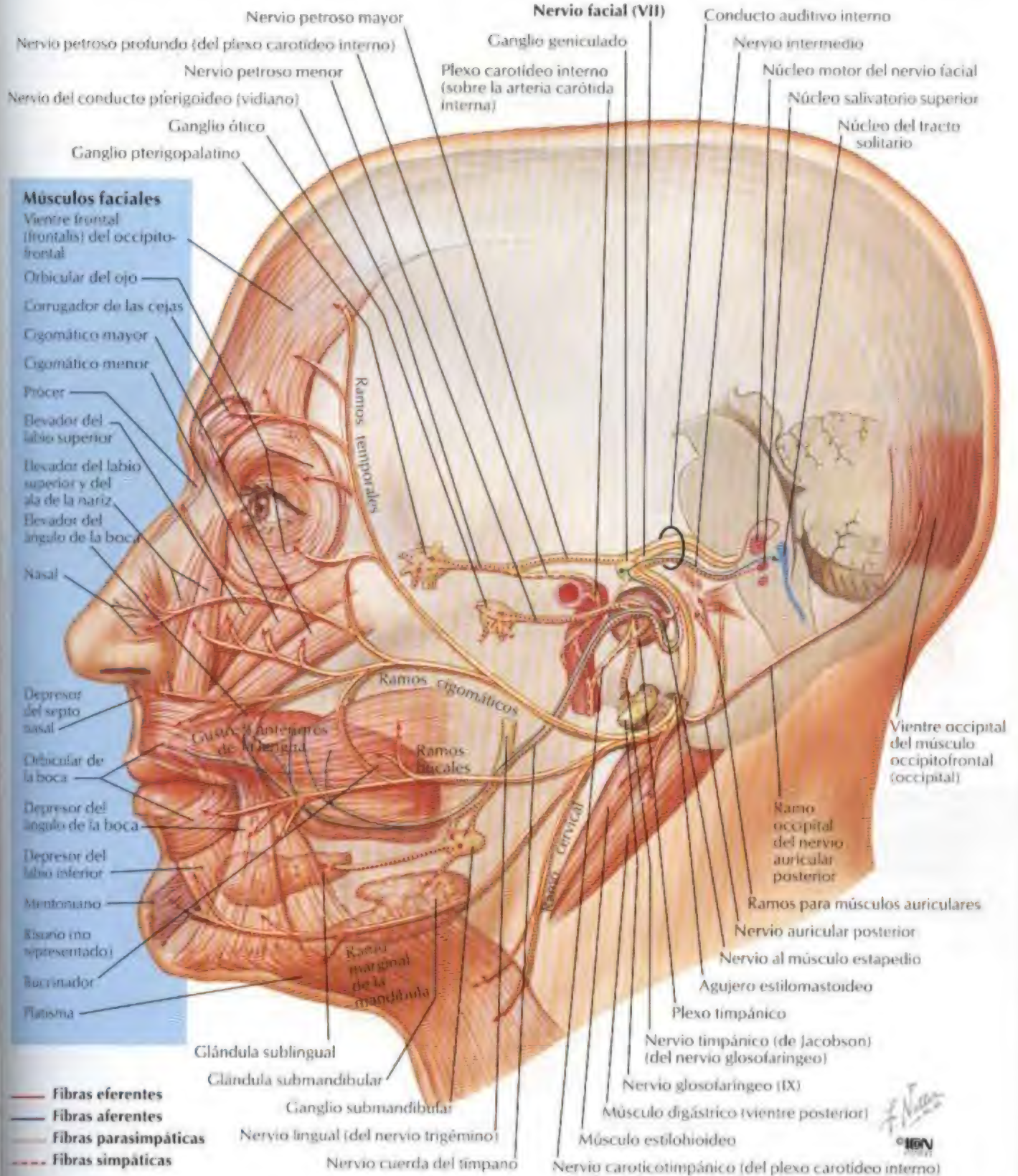

Nervio vestibulococlear (VIII): esquema



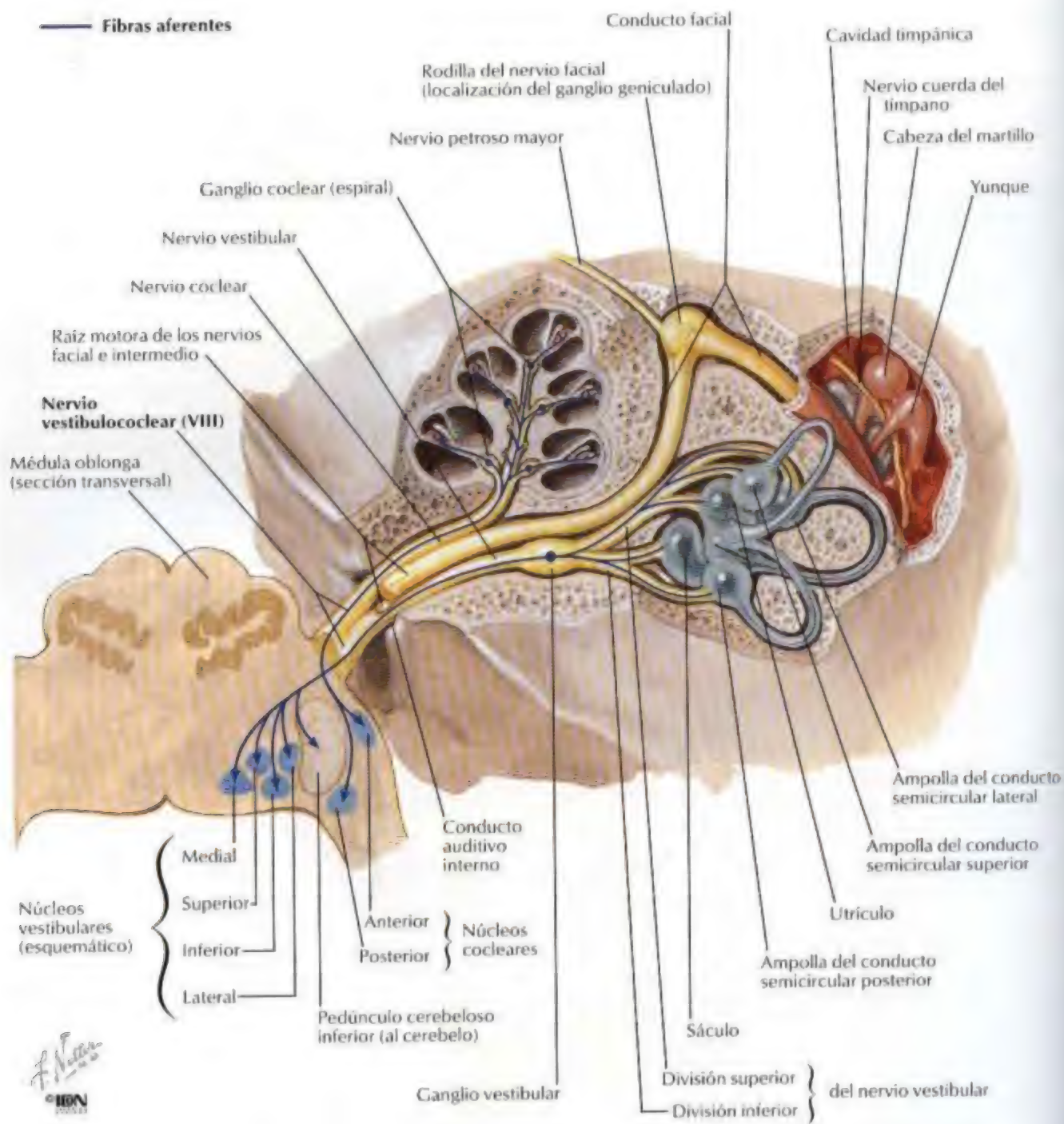

Nervio glossofaríngeo (IX): esquema

VEÁSE TAMBIÉN LÁMINA 15.3



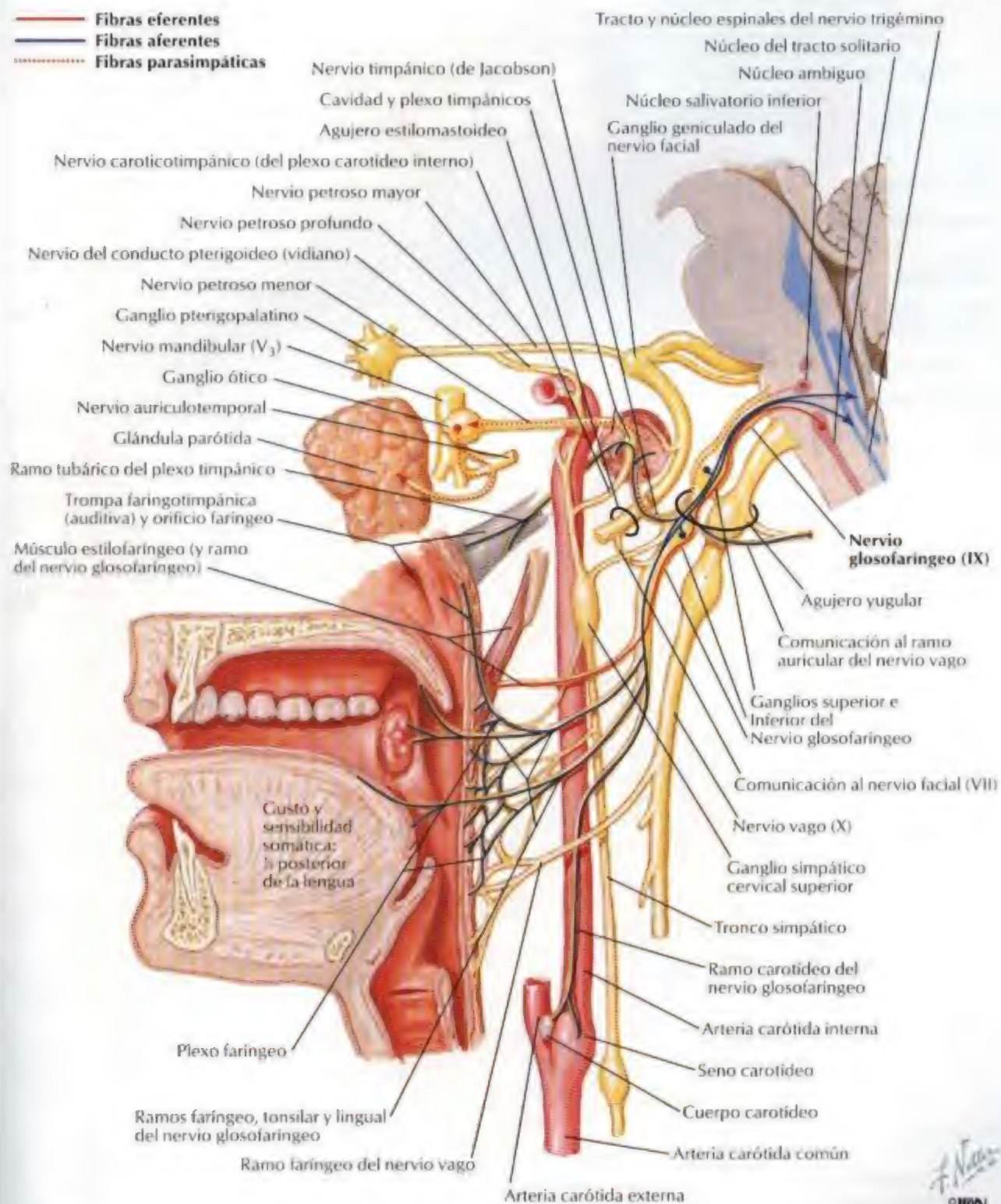

Nervio vago (X): esquema

VÉASE TAMBIÉN LÁMINA 153



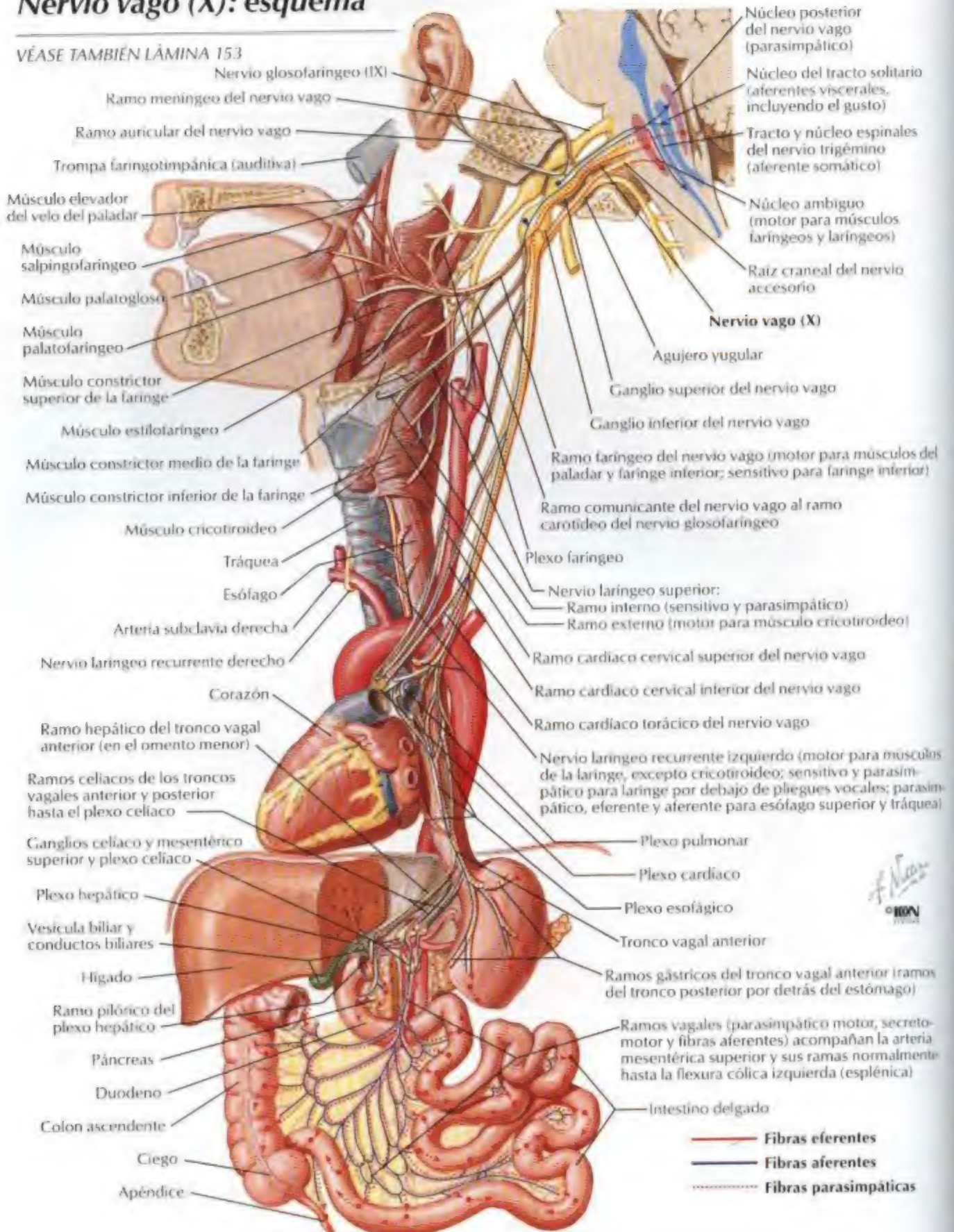

Nervio accesorio (XI): esquema

VÉASE TAMBIÉN LÁMINA 27



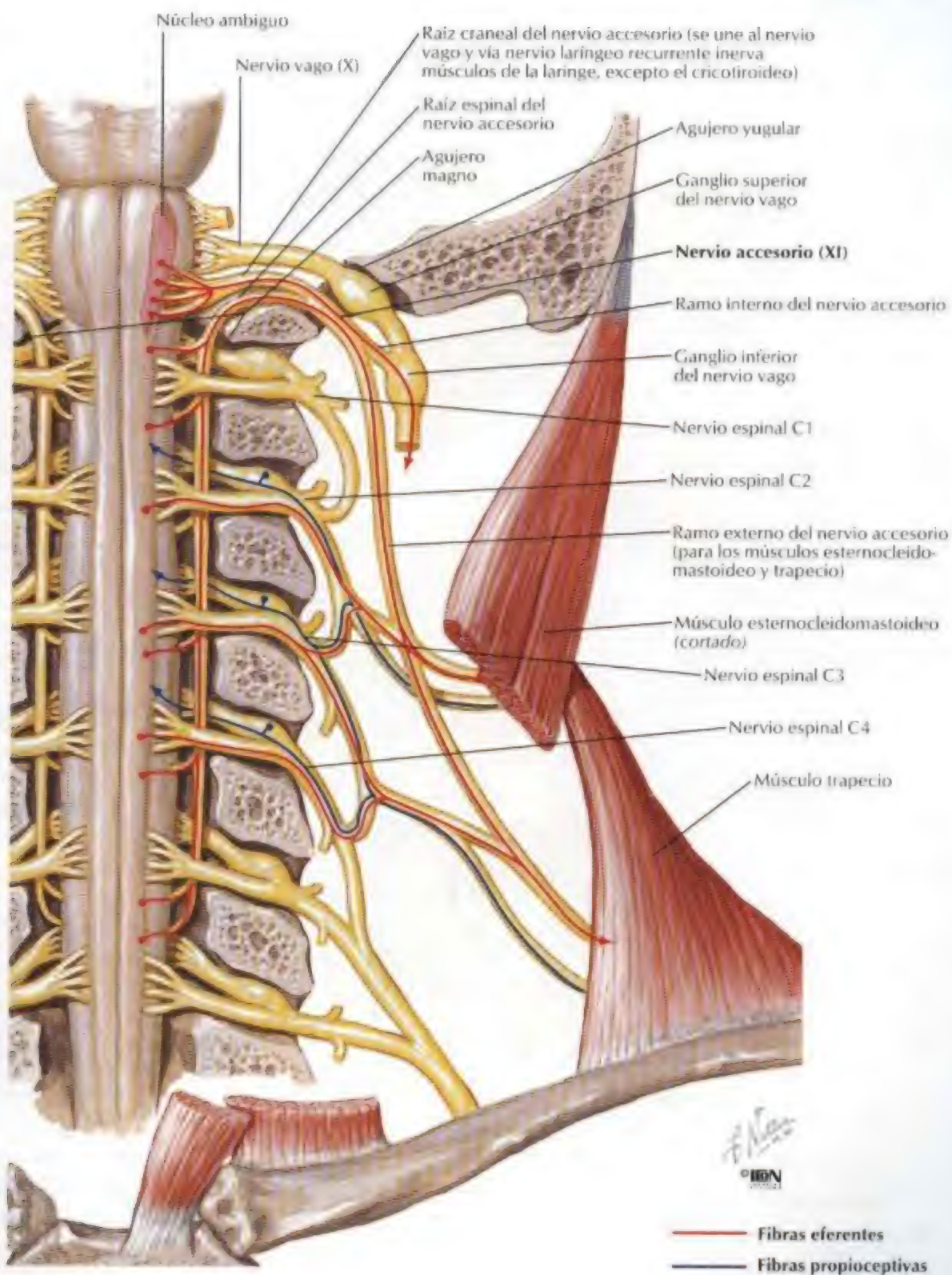

Nervio hipogloso (XII): esquema

VÉASE TAMBIÉN LÁMINA 27



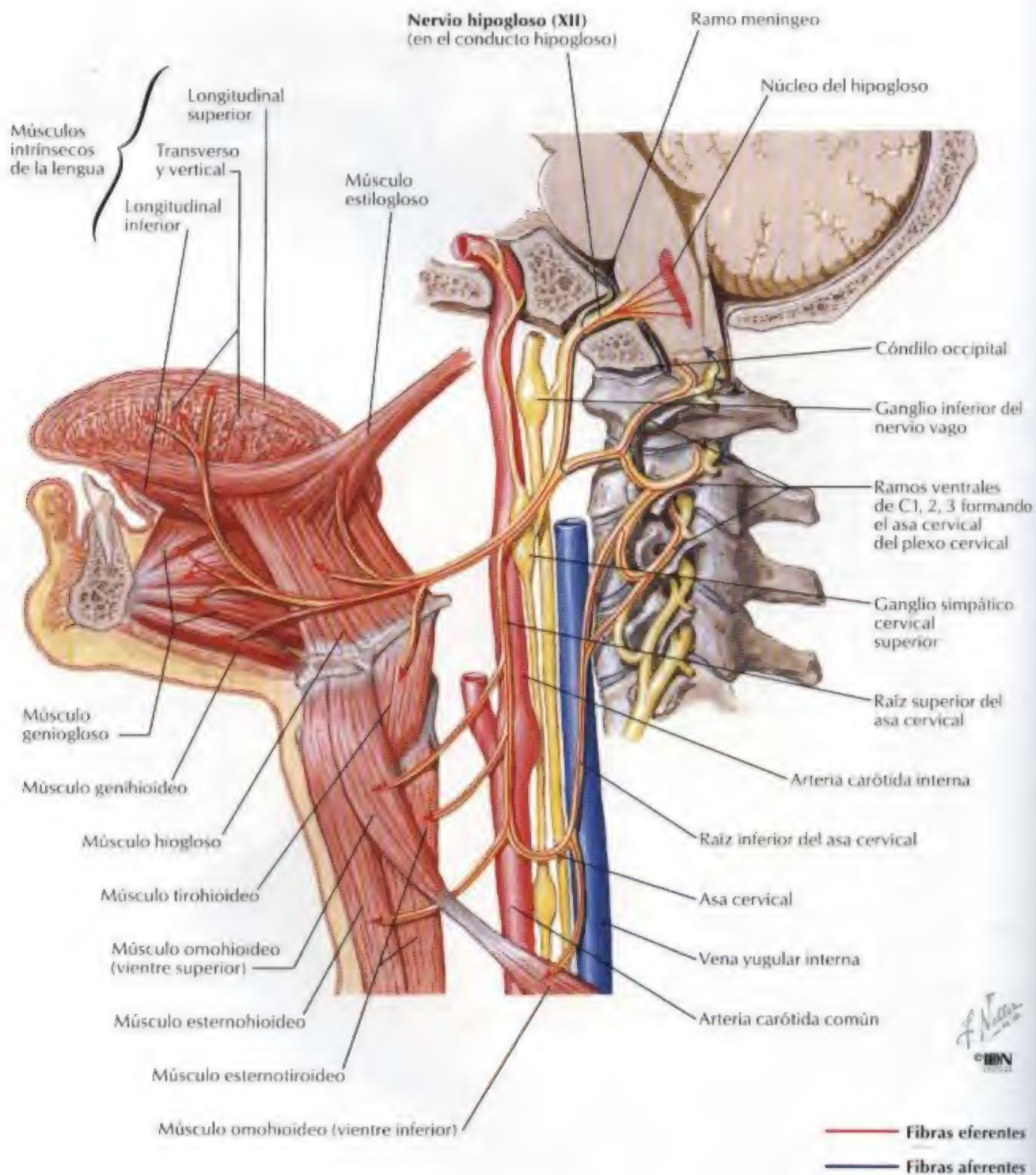

Plexo cervical: esquema

VEÁSE TAMBIÉN LÁMINA 27



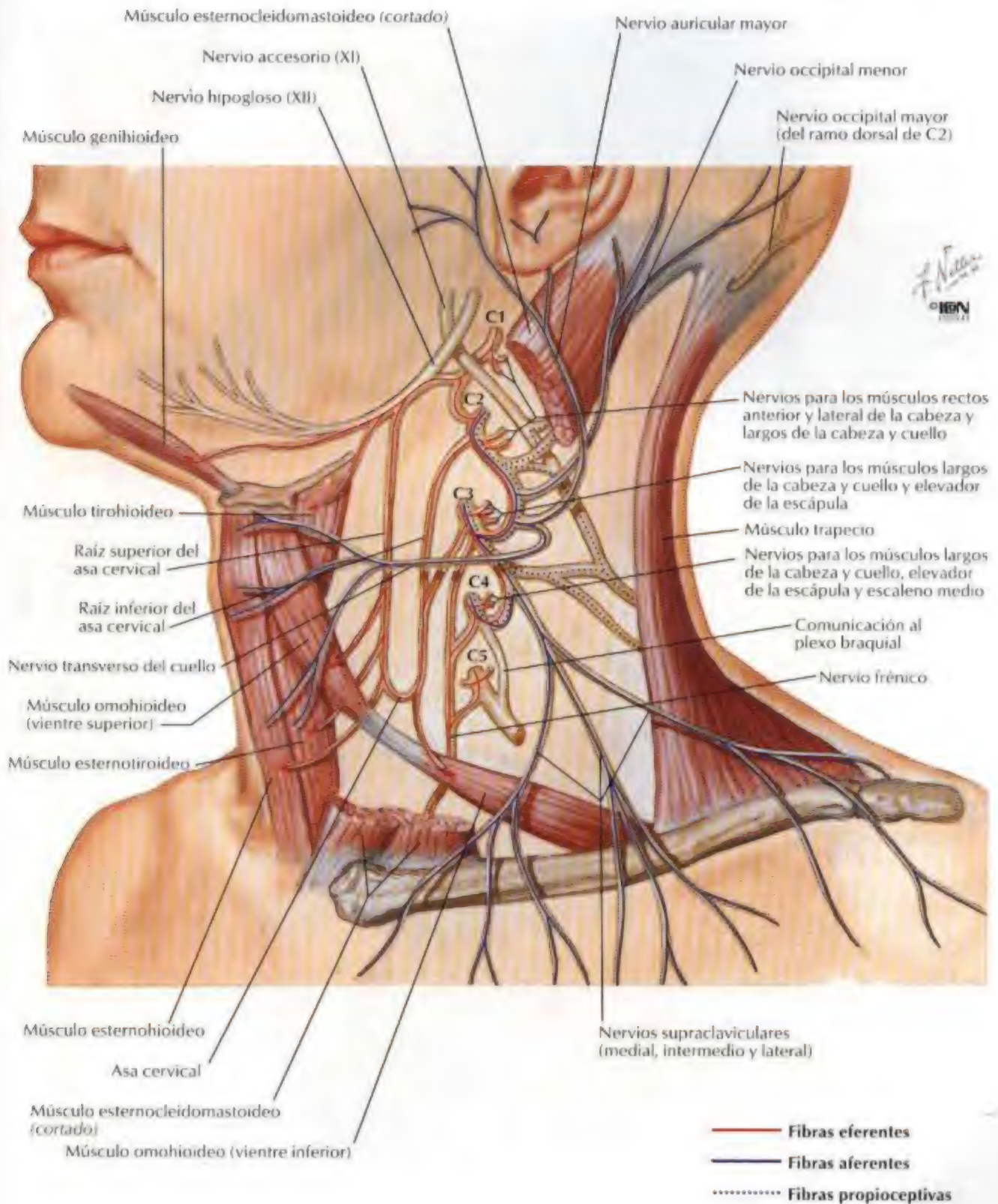

Nervios autónomos en el cuello

VEÁNSE TAMBIÉN LÁMINAS 65, 119, 120, 152, 198, 214, 228, 300



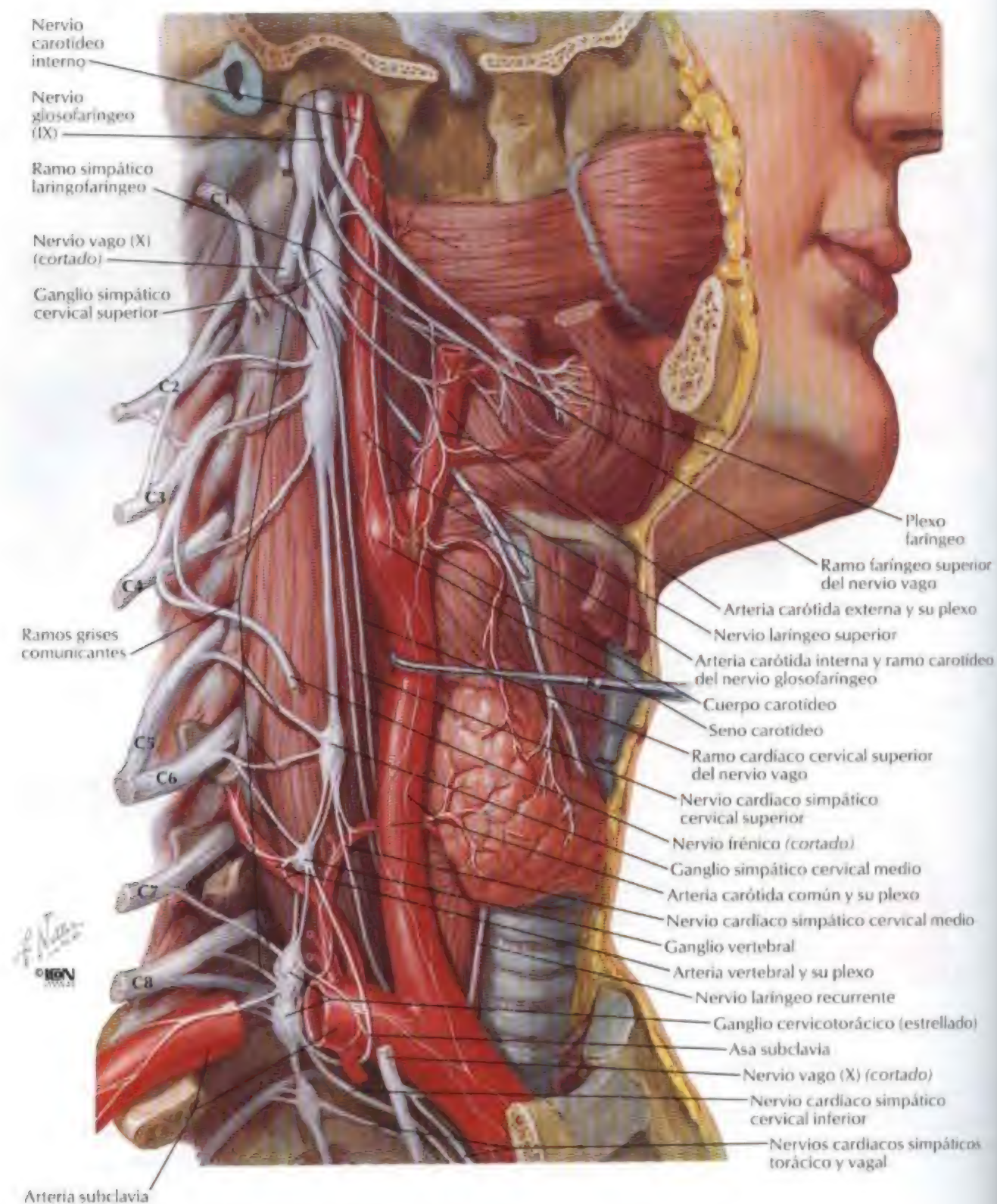

Nervios autónomos en la cabeza

VÉANSE TAMBIÉN LÁMINAS 39, 40, 41, 81, 115, 126, 127, 128, 152



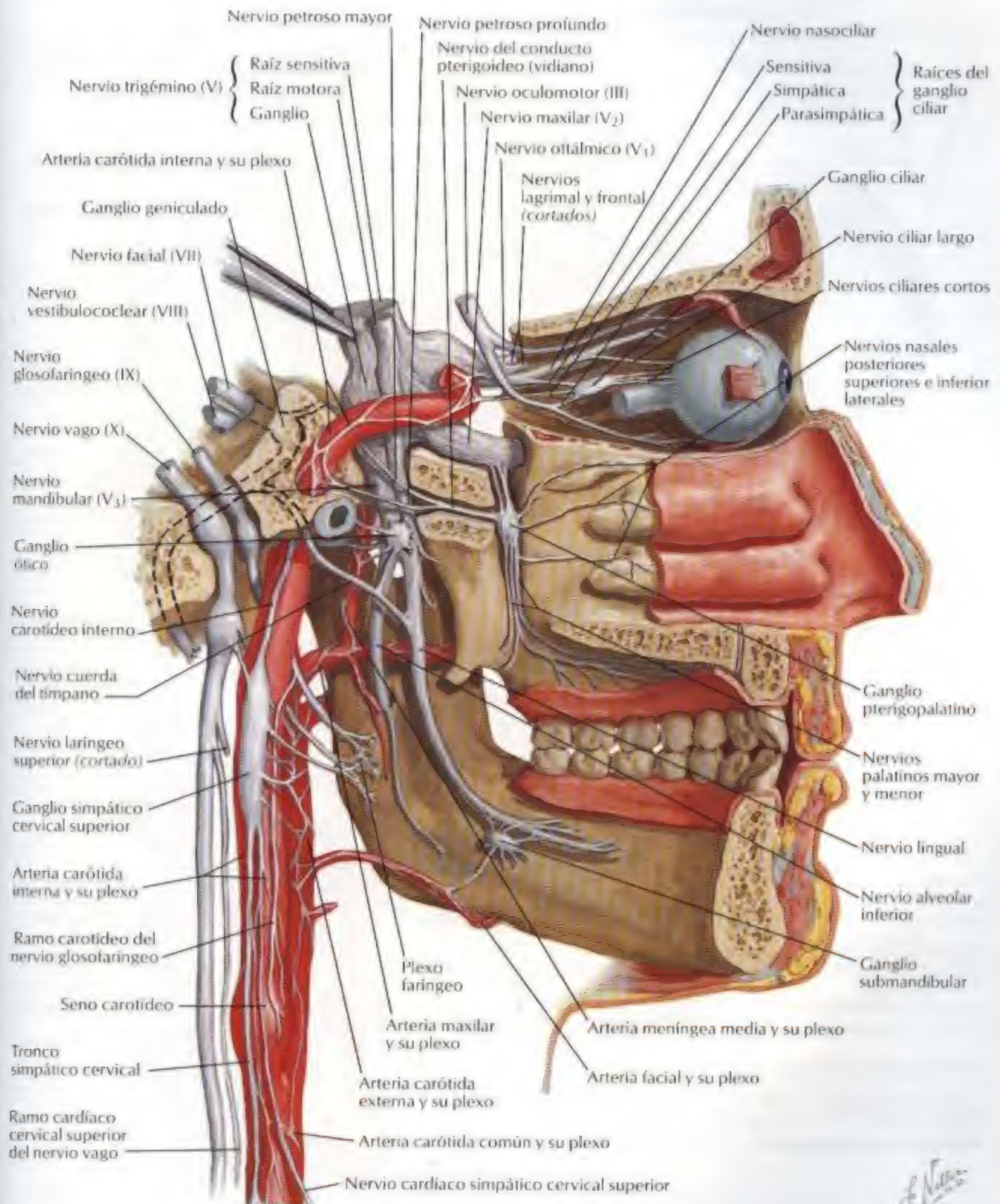

Ganglio ciliar: esquema

VÉASE TAMBIÉN LÁMINA 153



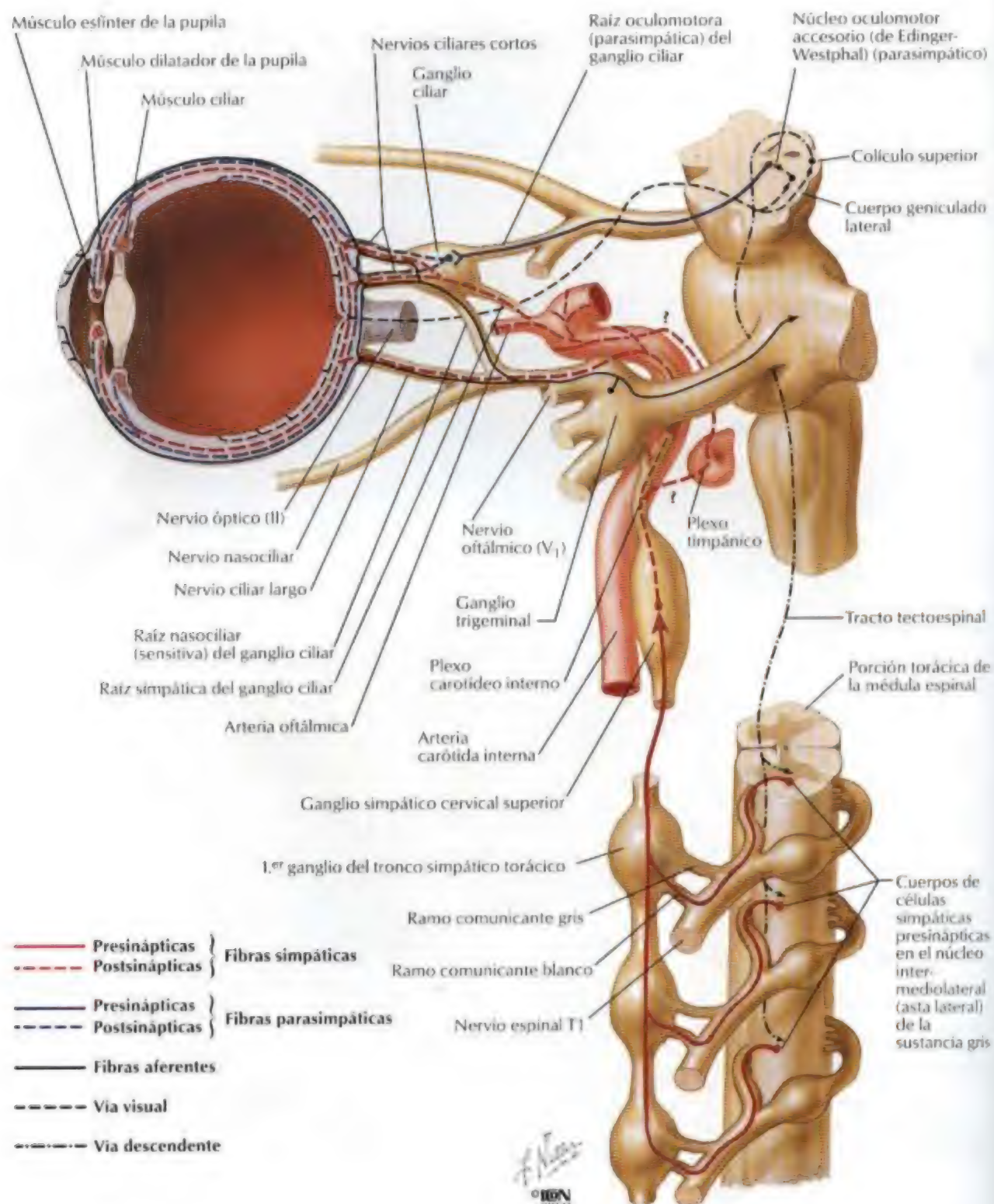

Ganglios pterigopalatino y submandibular: esquema

VÉASE TAMBIÉN LÁMINA 153



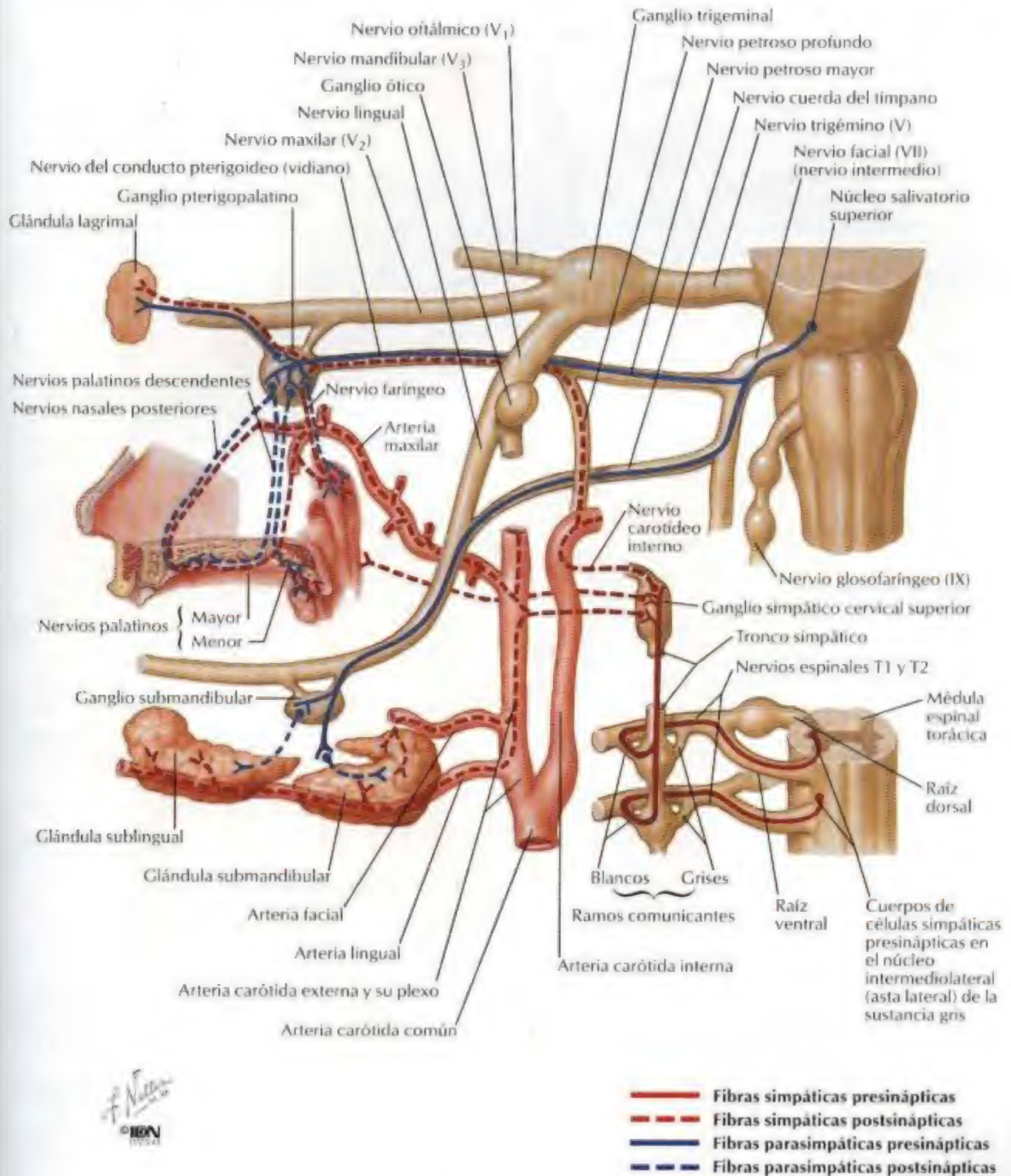

Ganglio ótico: esquema

VÉASE TAMBIÉN LÁMINA 153



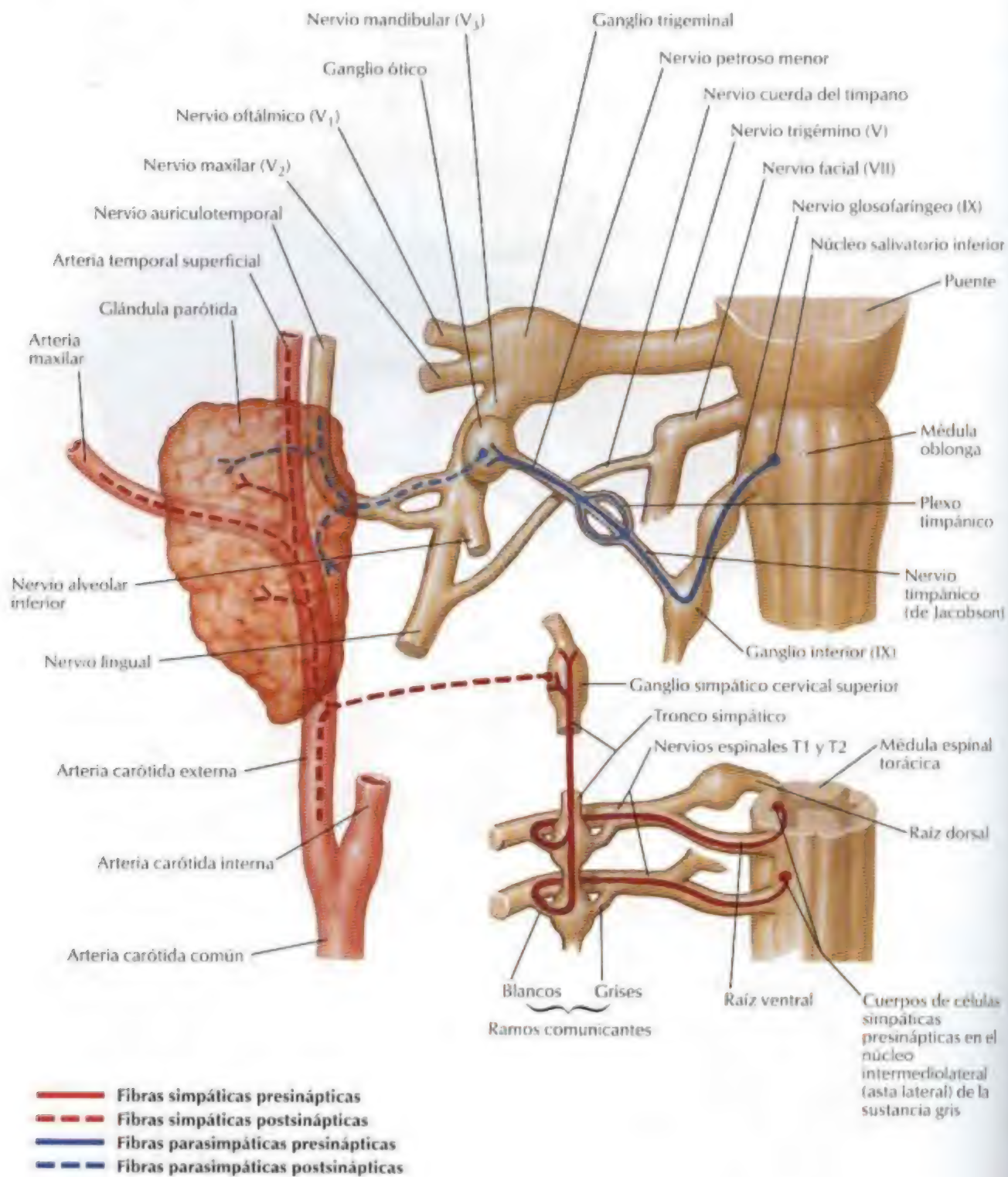

Vías gustativas: esquema

VÉANSE TAMBIÉN LÁMINAS 41, 89, 117, 119, 120



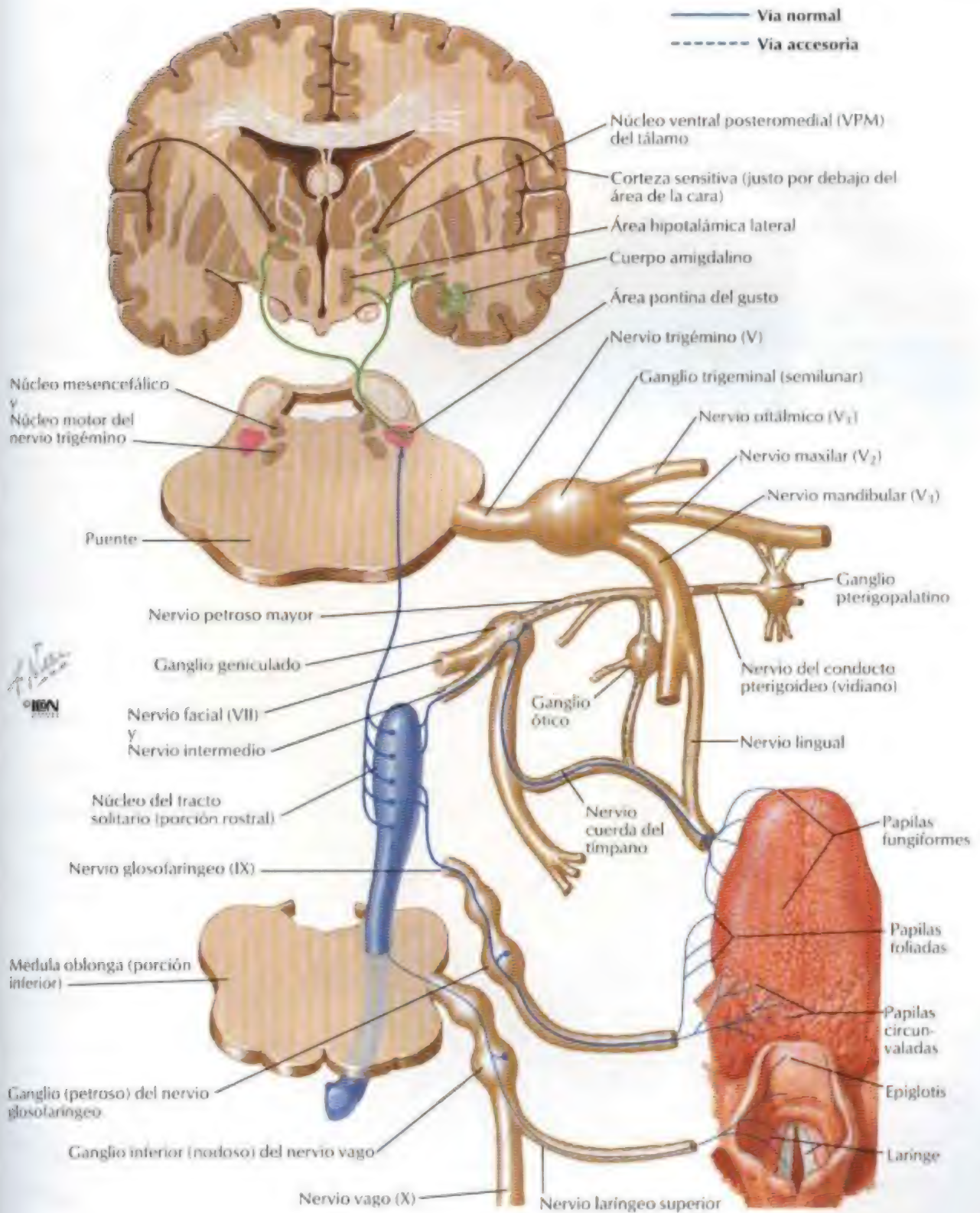

Arterias del encéfalo y meninges

VÉANSE TAMBIÉN LÁMINAS 28, 29

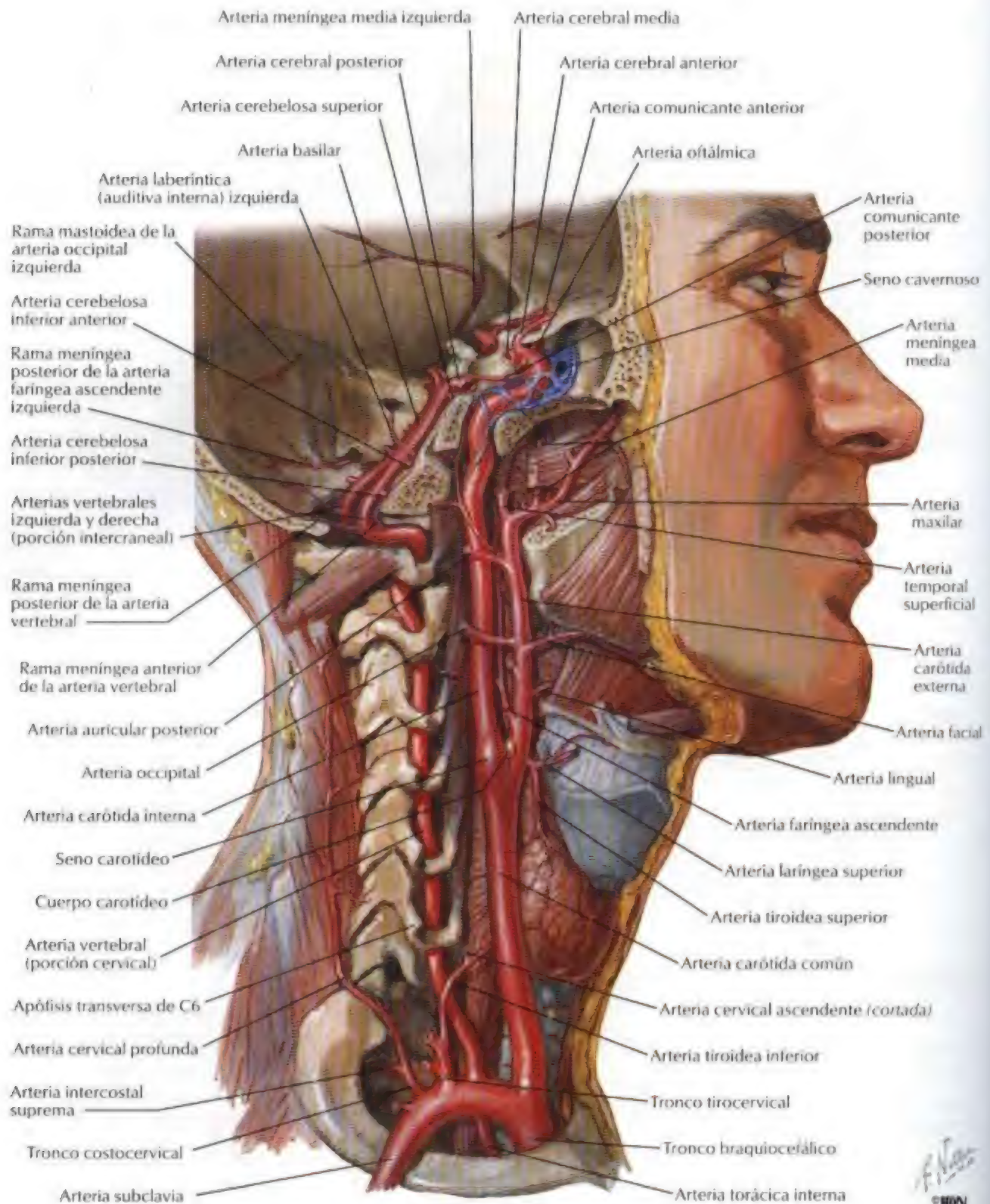

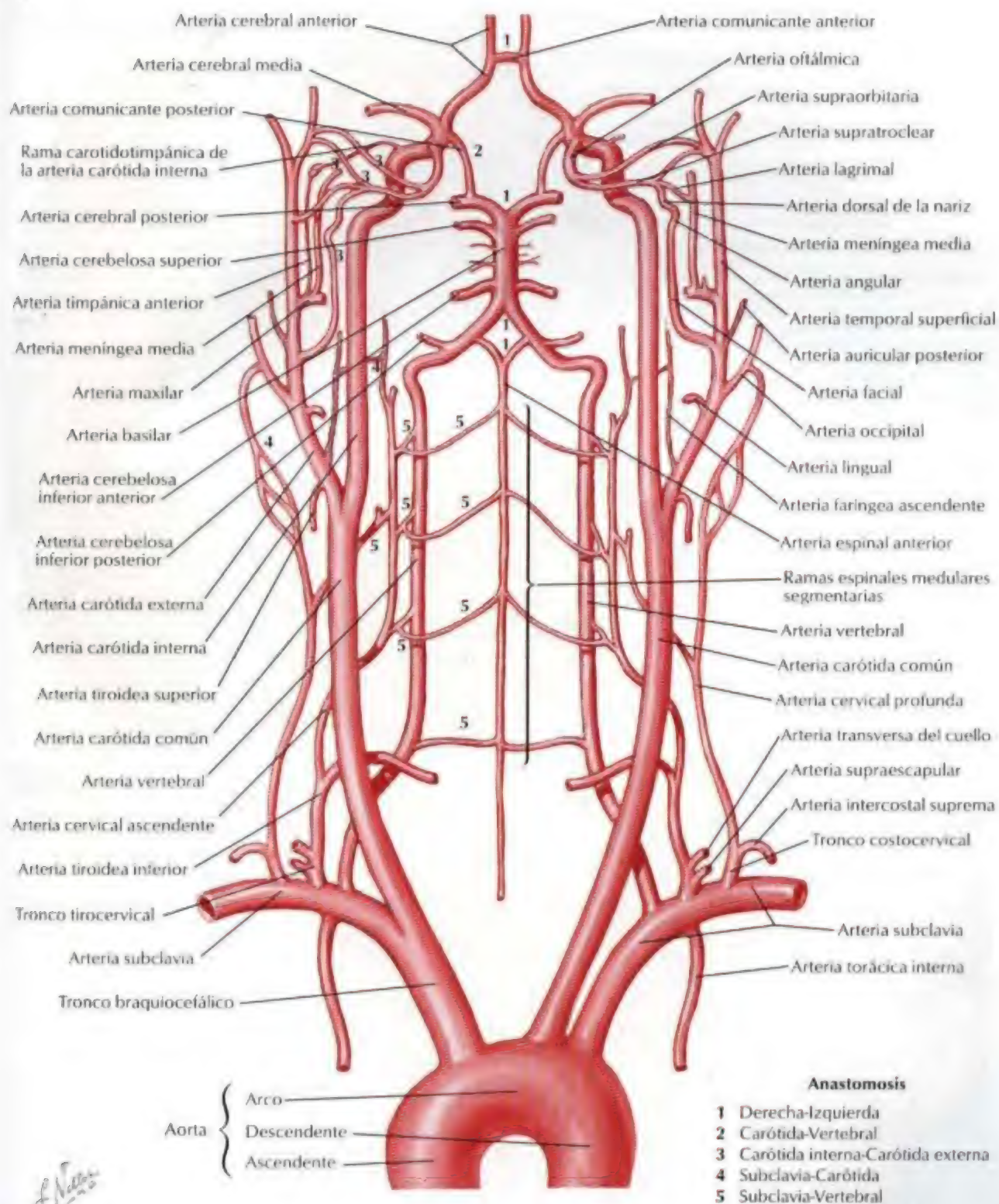

Arterias del encéfalo: visiones inferiores



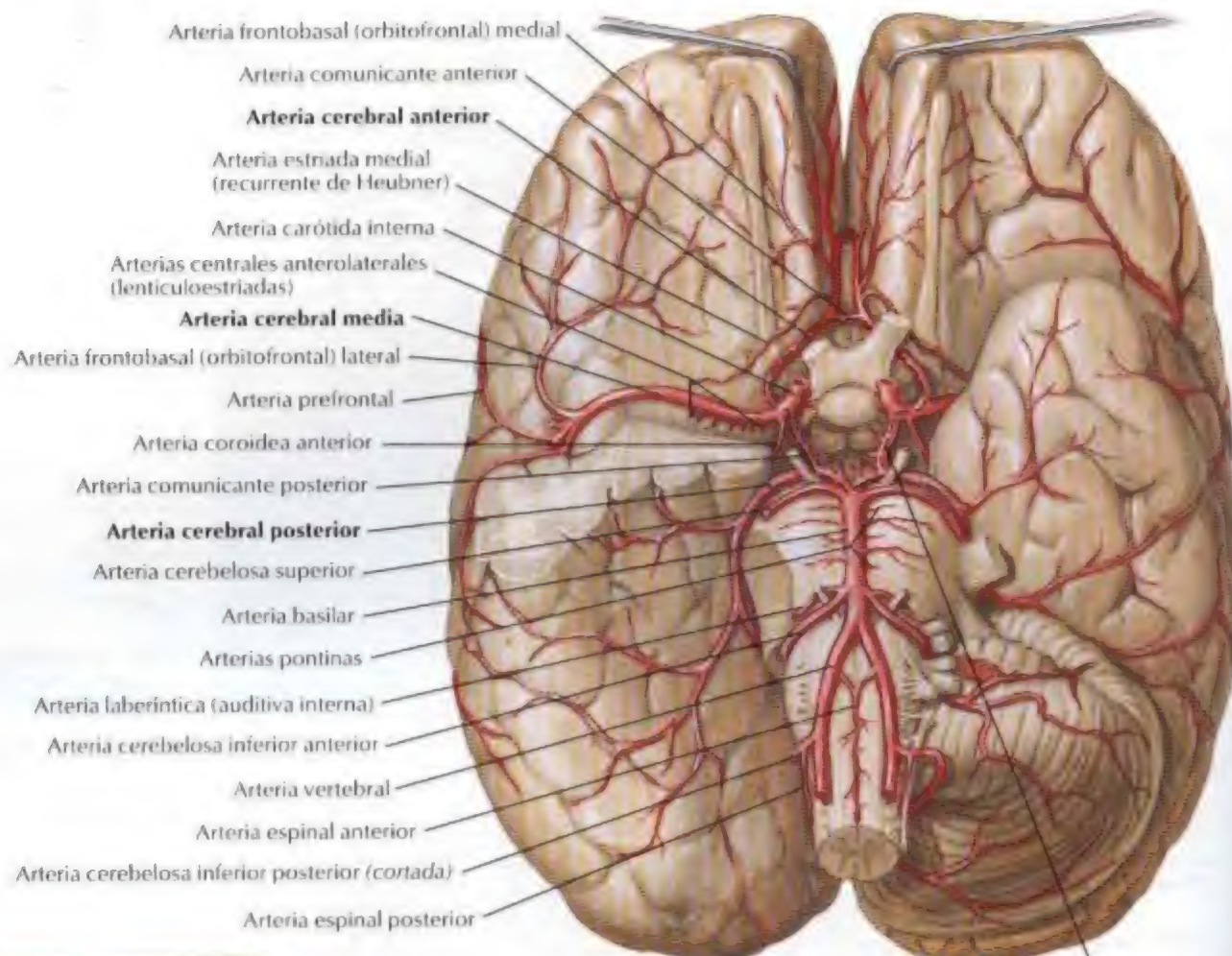

Circulo arterial del cerebro (de Willis)
(línea discontinua)



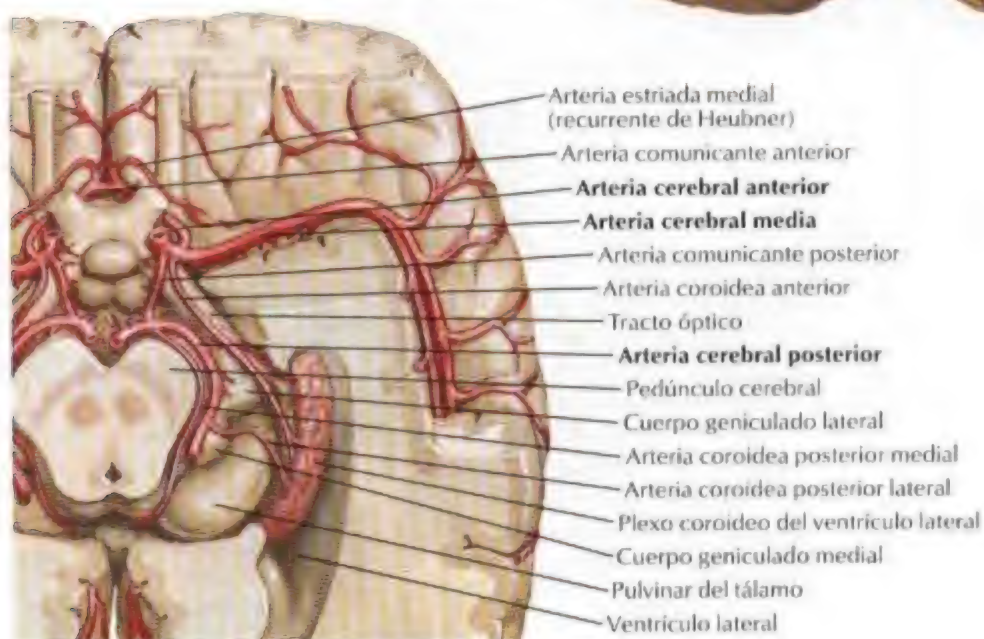

Círculo arterial del cerebro (de Willis)

PARA LAS ARTERIAS HIPOFISARIAS VÉASE LÁMINA 141

Vasos disecados: visión inferior



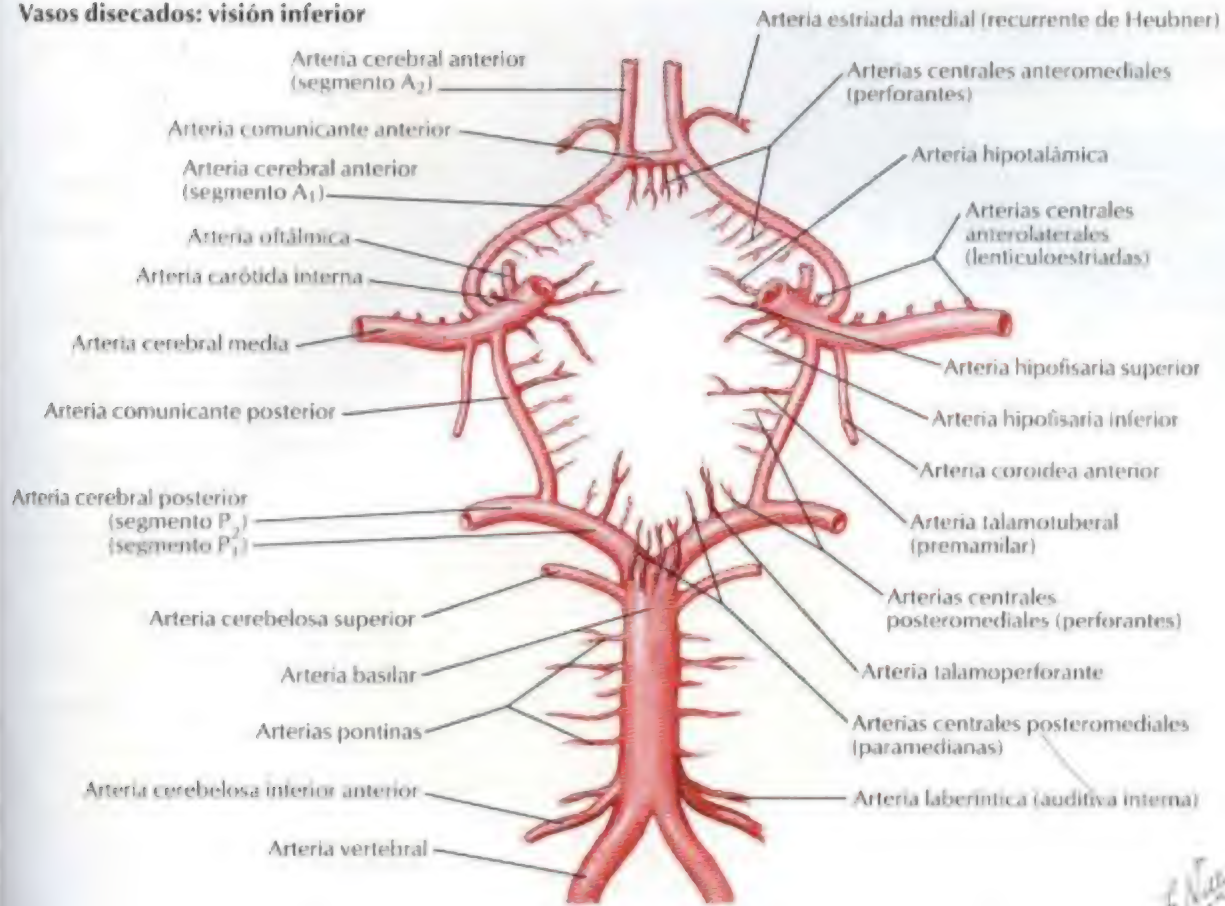

Vasos in situ: visión inferior



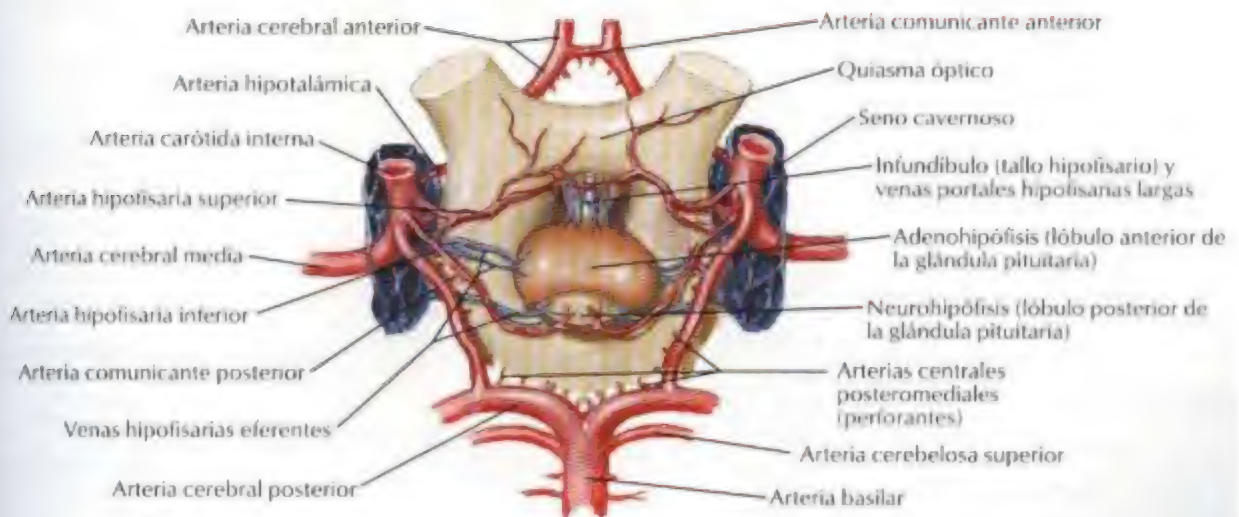

Arterias del encéfalo: visión y sección frontales

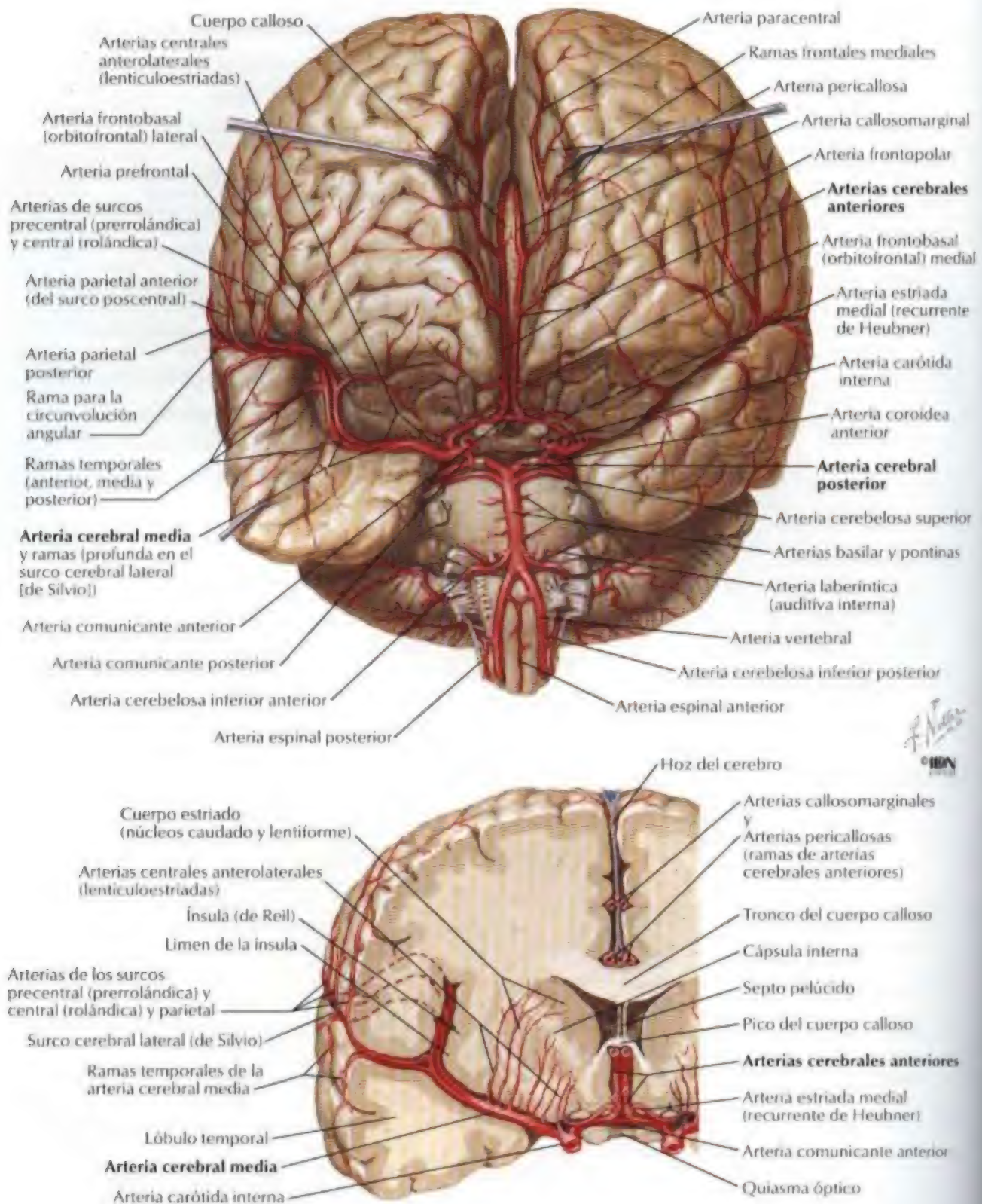

Arterias del encéfalo: visiones lateral y medial

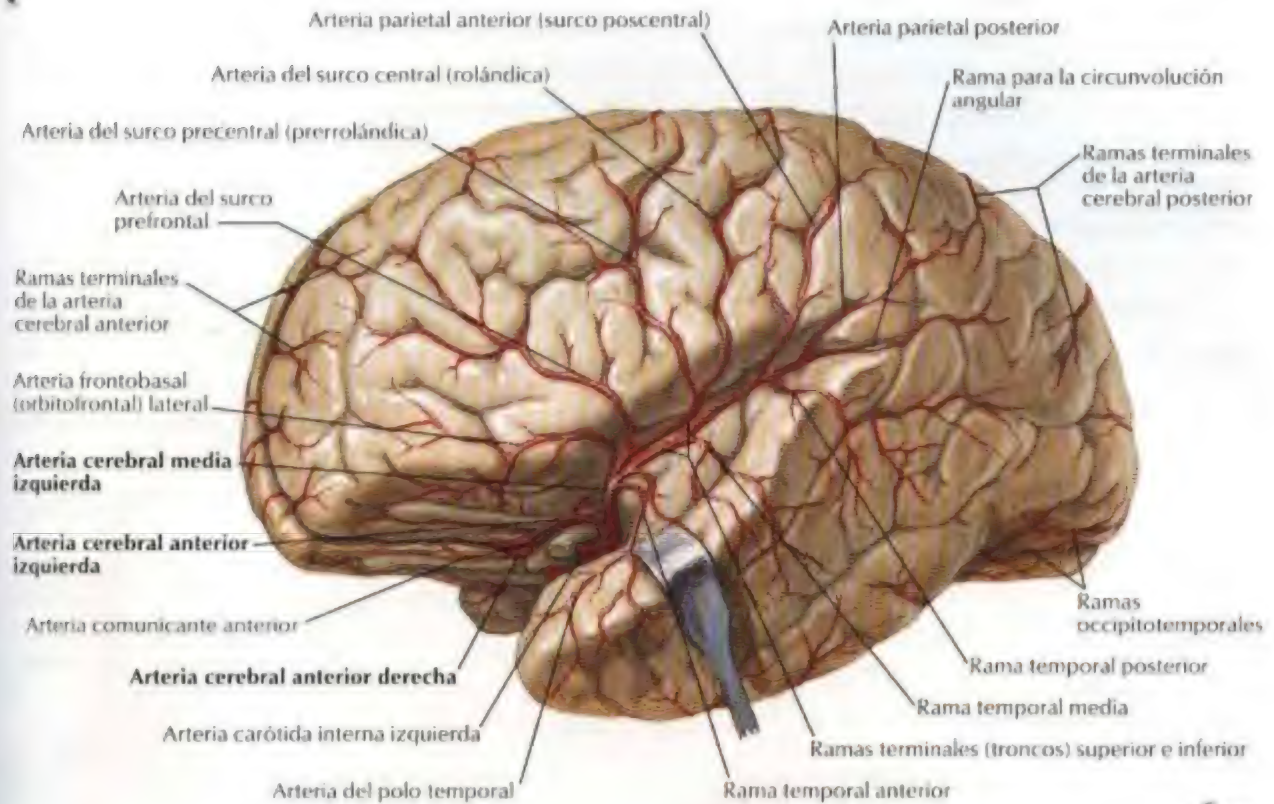

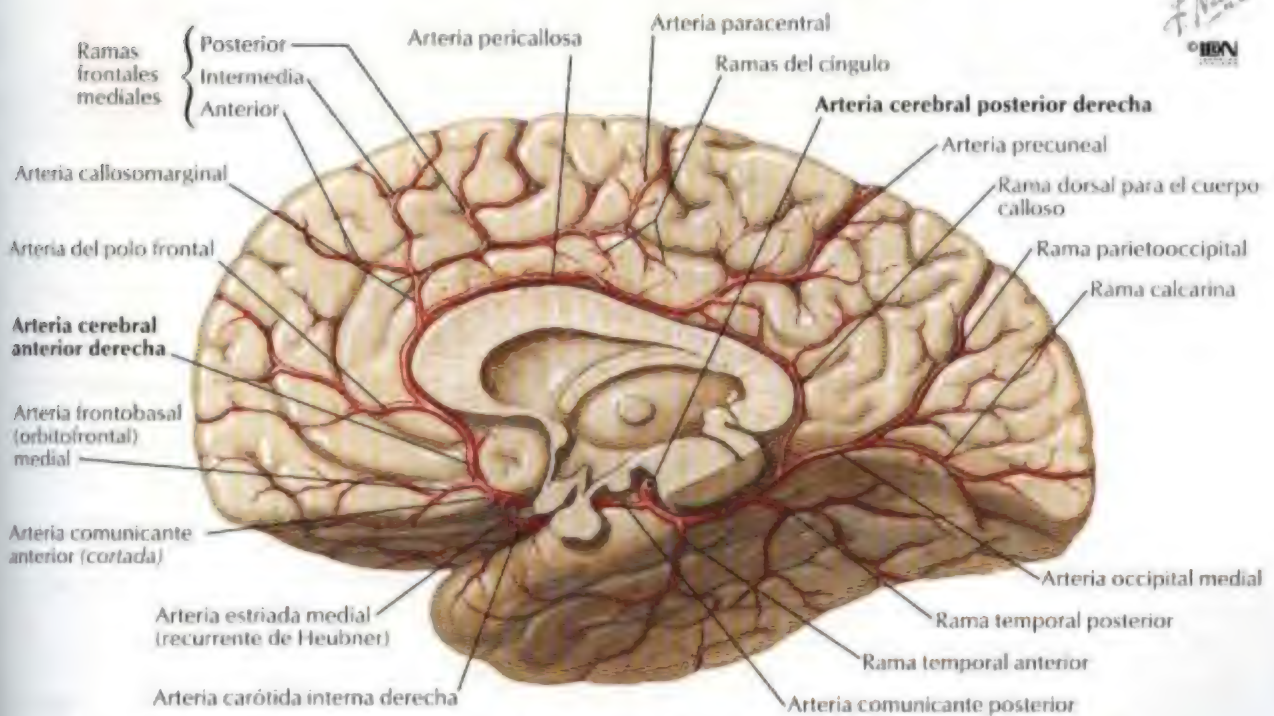

Nota: la arteria parietal anterior (o del surco poscentral) también se halla como arteria parietal anterior y arteria del surco poscentral por separado

Arterias de la fosa craneal posterior

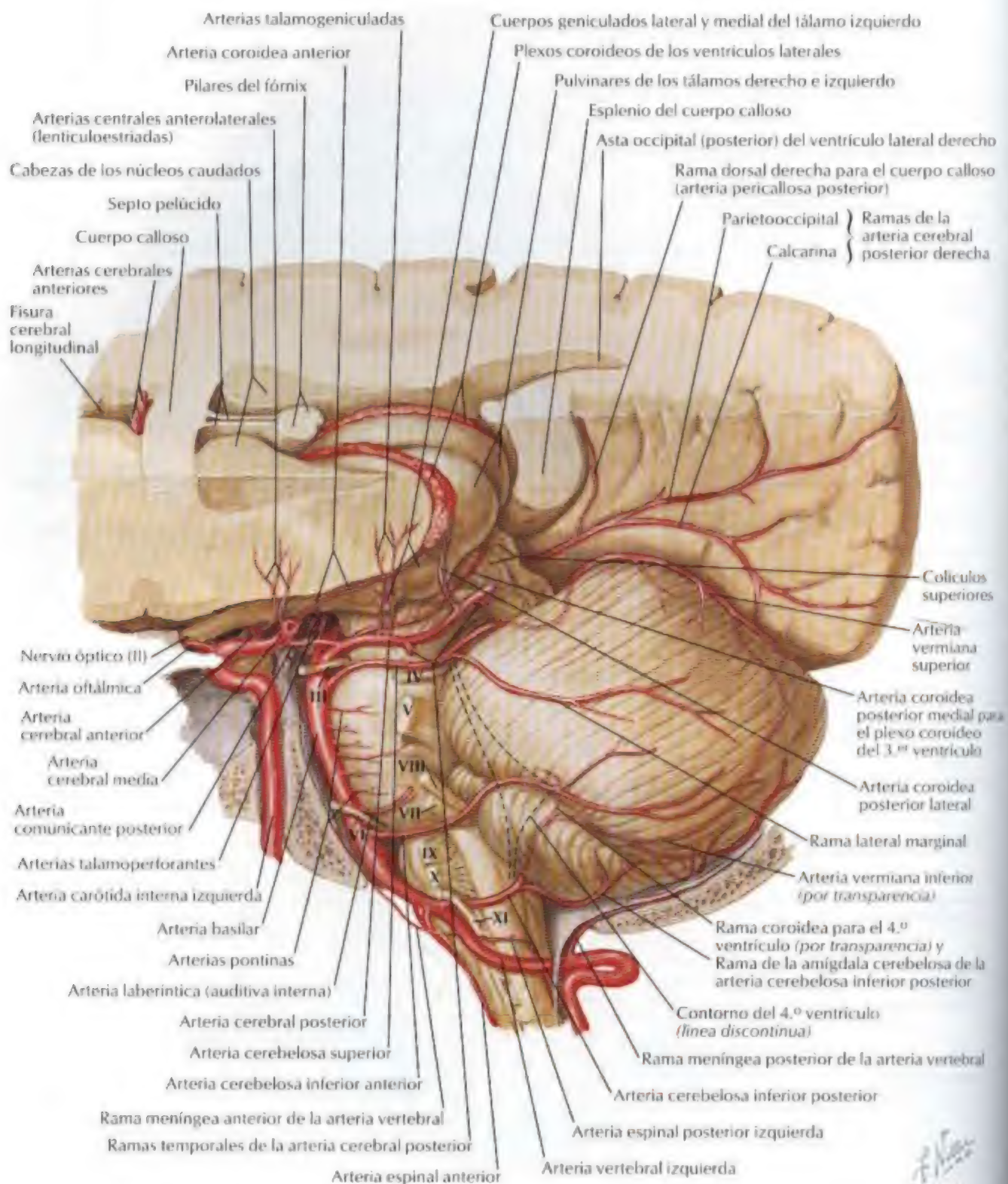

Venas de la fosa craneal posterior

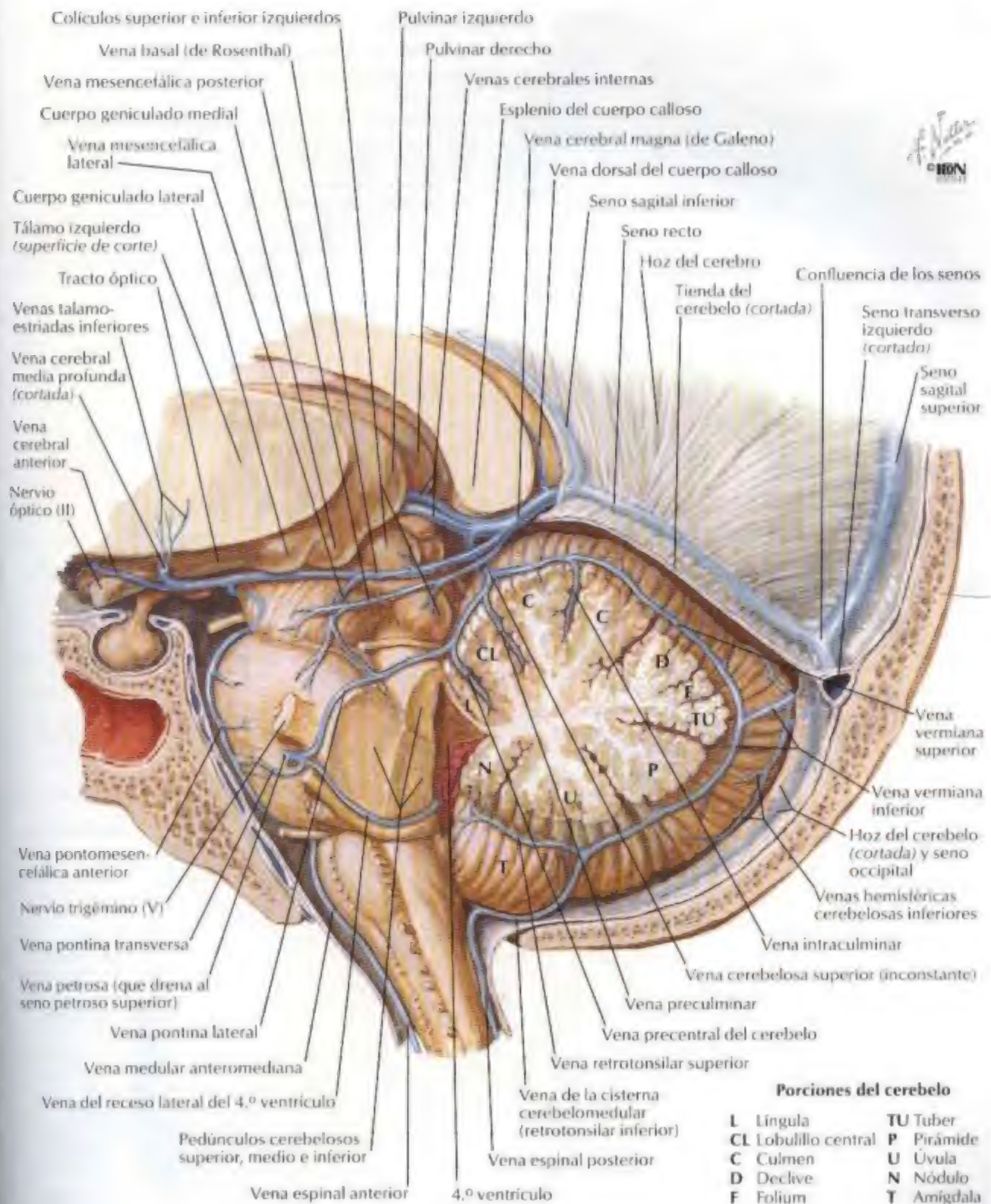

Venas profundas del encéfalo

PARA LAS VENAS SUPERFICIALES VEÁSE LÁMINA 96

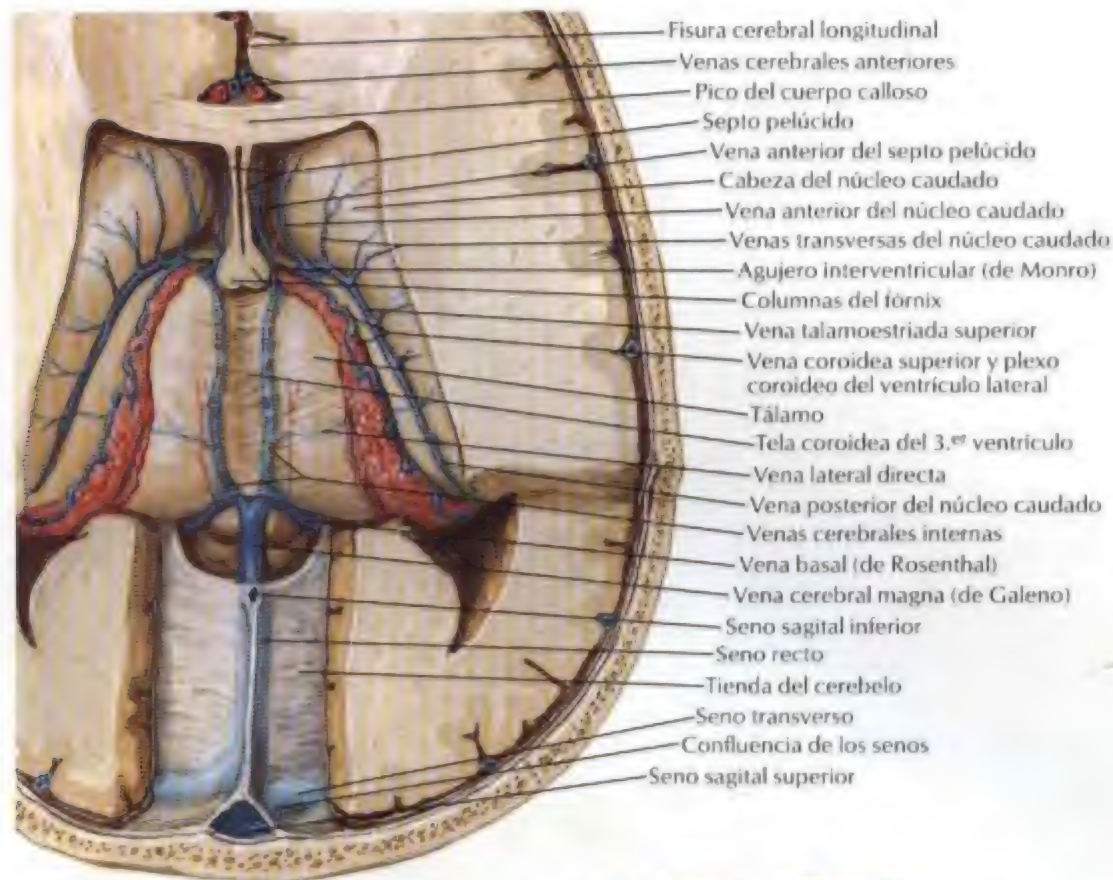

Disección: visión superior



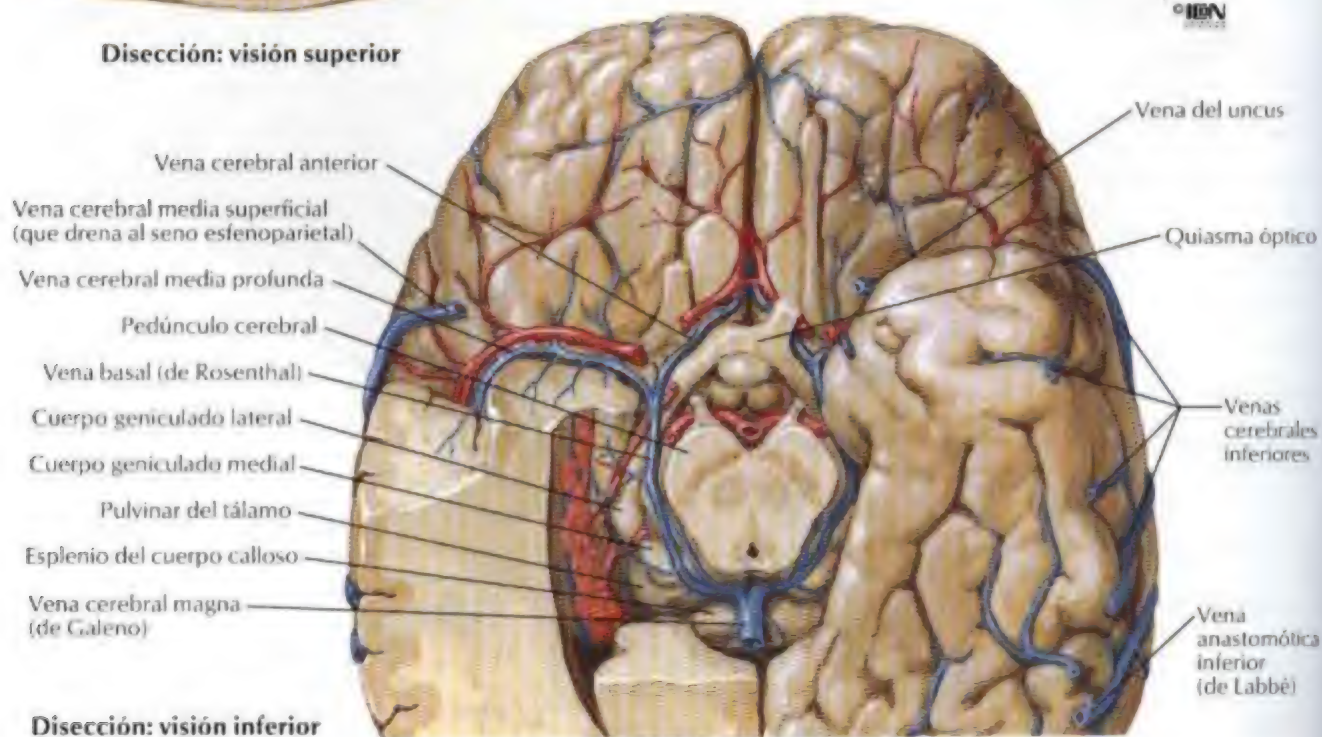

Disección: visión inferior

Venas subependimarias del encéfalo



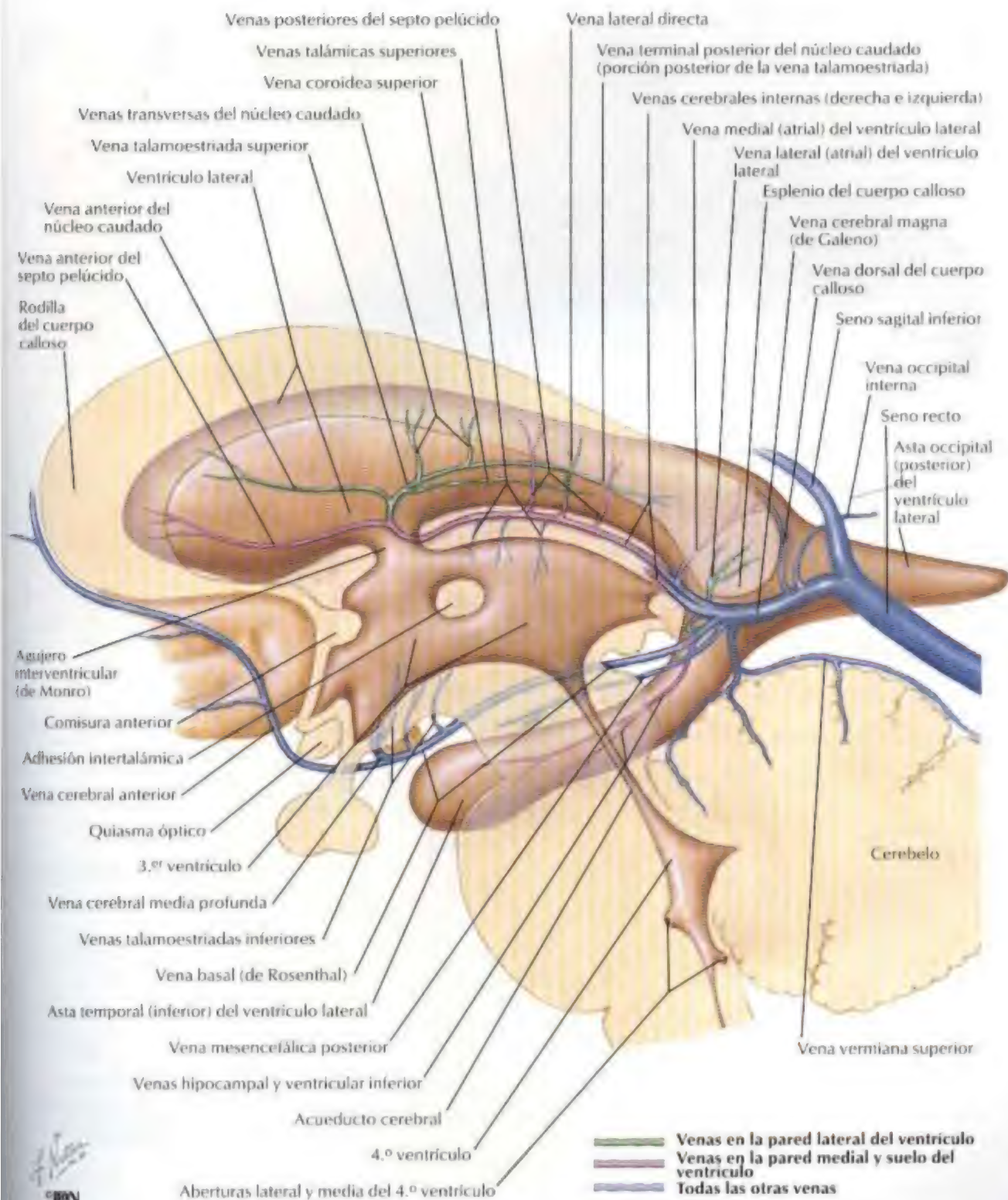

Hipotálamo e hipófisis

VEÁNSE TAMBIÉN LÁMINAS 100, 101





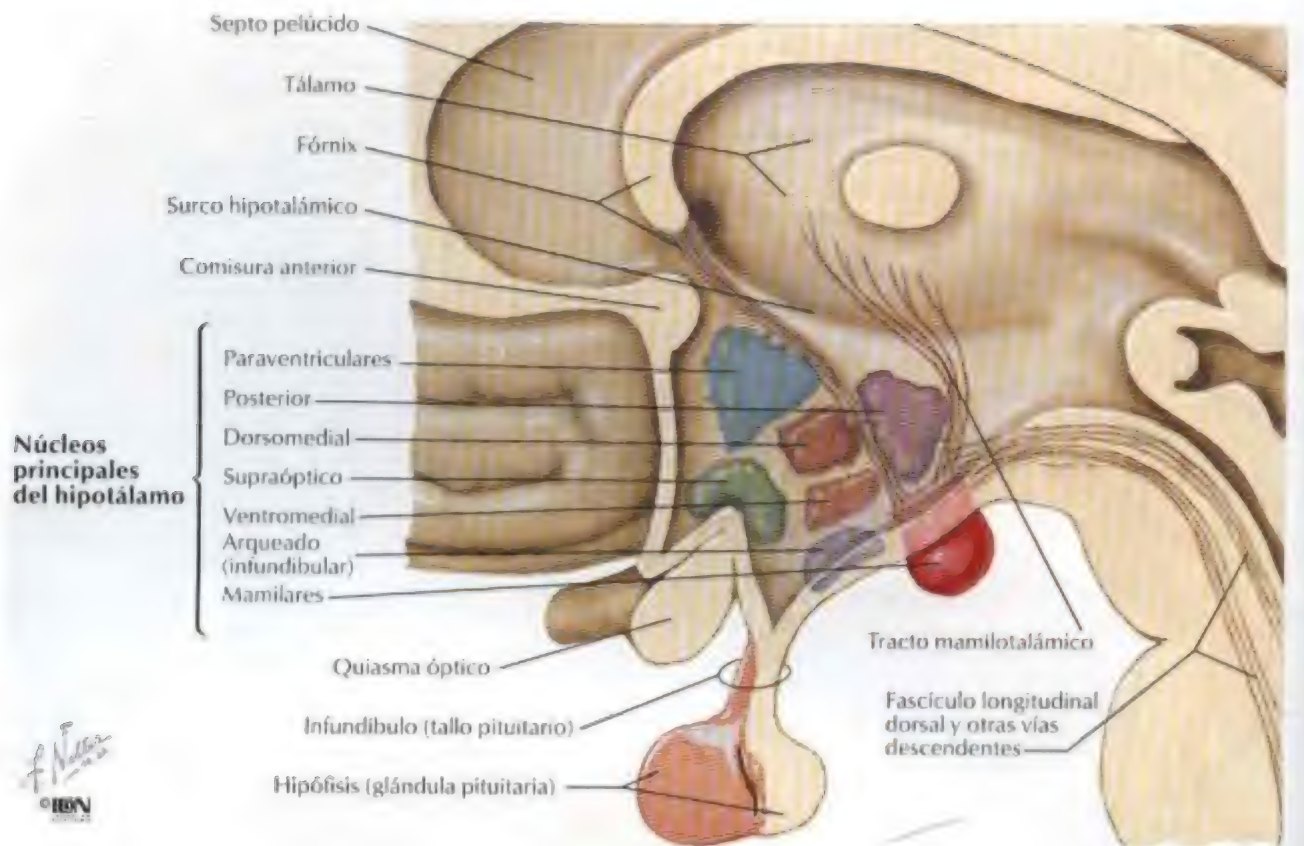

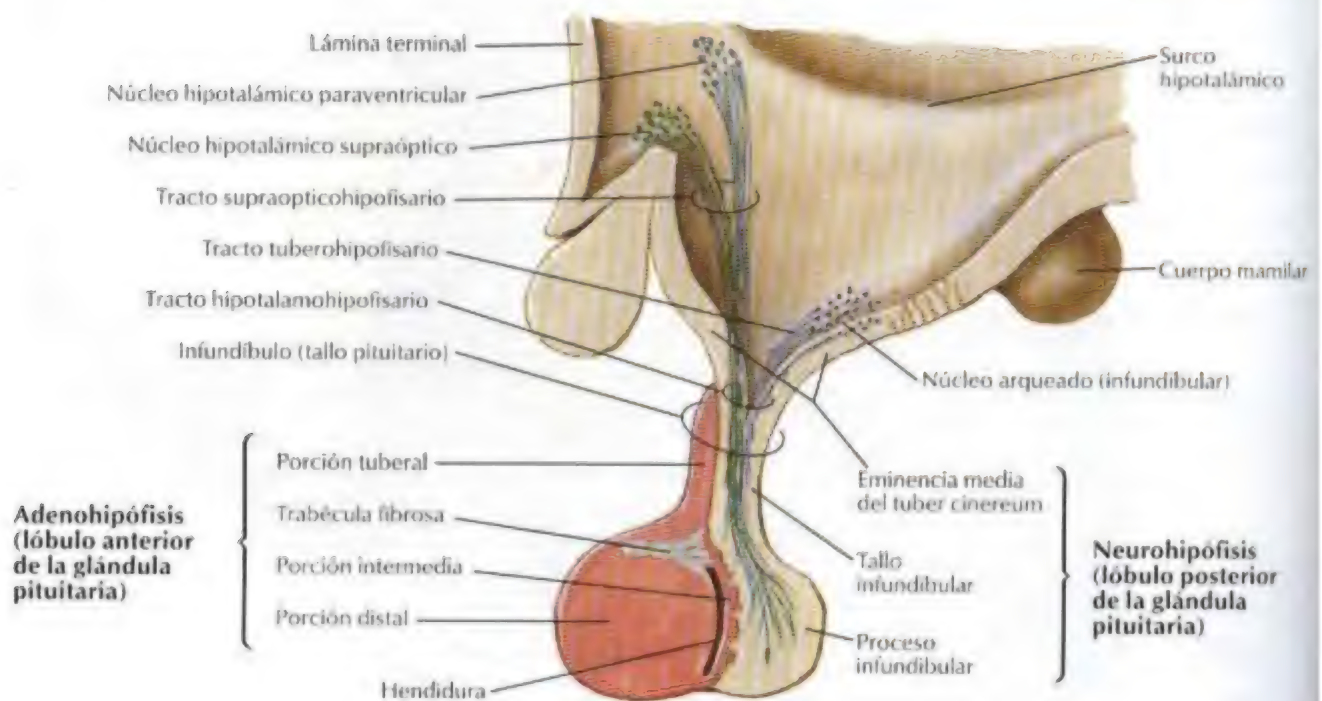

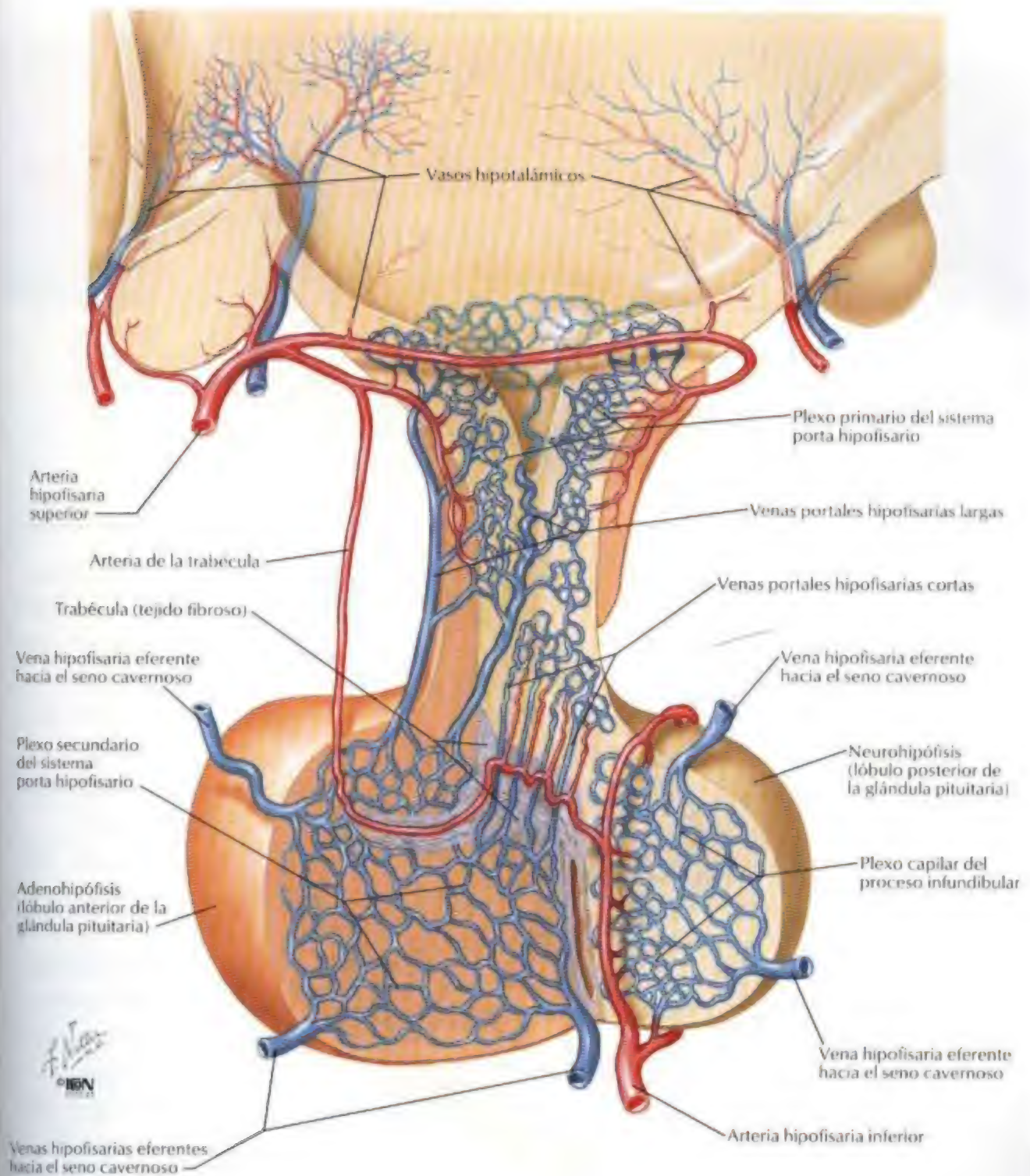

Sección II

DORSO Y MÉDULA ESPINAL

HUESOS Y LIGAMENTOS

Láminas 142 – 147

- 142. Columna vertebral
- 143. Vértabras torácicas
- 144. Vértabras lumbares
- 145. Sacro y cóccix
- 146. Ligamentos vertebrales:
región lumbar
- 147. Ligamentos vertebrales:
región lumbosacra

MÉDULA ESPINAL

Láminas 148 – 159

- 148. Médula espinal y ramos ventrales
espinales in situ
- 149. Relación de las raíces de los nervios
espinales con las vértebras
- 150. Dermatomas
- 151. Secciones transversales de la médula
espinal: tractos con fibras

- 152. Sistema nervioso autónomo:
topografía general
- 153. Sistema nervioso autónomo:
esquema
- 154. Sinápsis colinérgicas y adrenérgicas:
esquema
- 155. Membranas y raíces nerviosas
espinales
- 156. Origen del nervio espinal:
secciones transversales
- 157. Arterias de la médula espinal: esquema
- 158. Arterias de la médula espinal:
distribución intrínseca
- 159. Venas de la médula espinal
y columna vertebral

MÚSCULOS Y NERVIOS

Láminas 160 – 166

- 160. Músculos del dorso: planos
superficiales

161. Músculos del dorso: planos
intermedios

162. Músculos del dorso: planos
profundos

163. Nervios del dorso

164. Triángulo suboccipital

165. Región lumbar del dorso: sección
transversal (visión superior)

166. Nervio espinal torácico típico

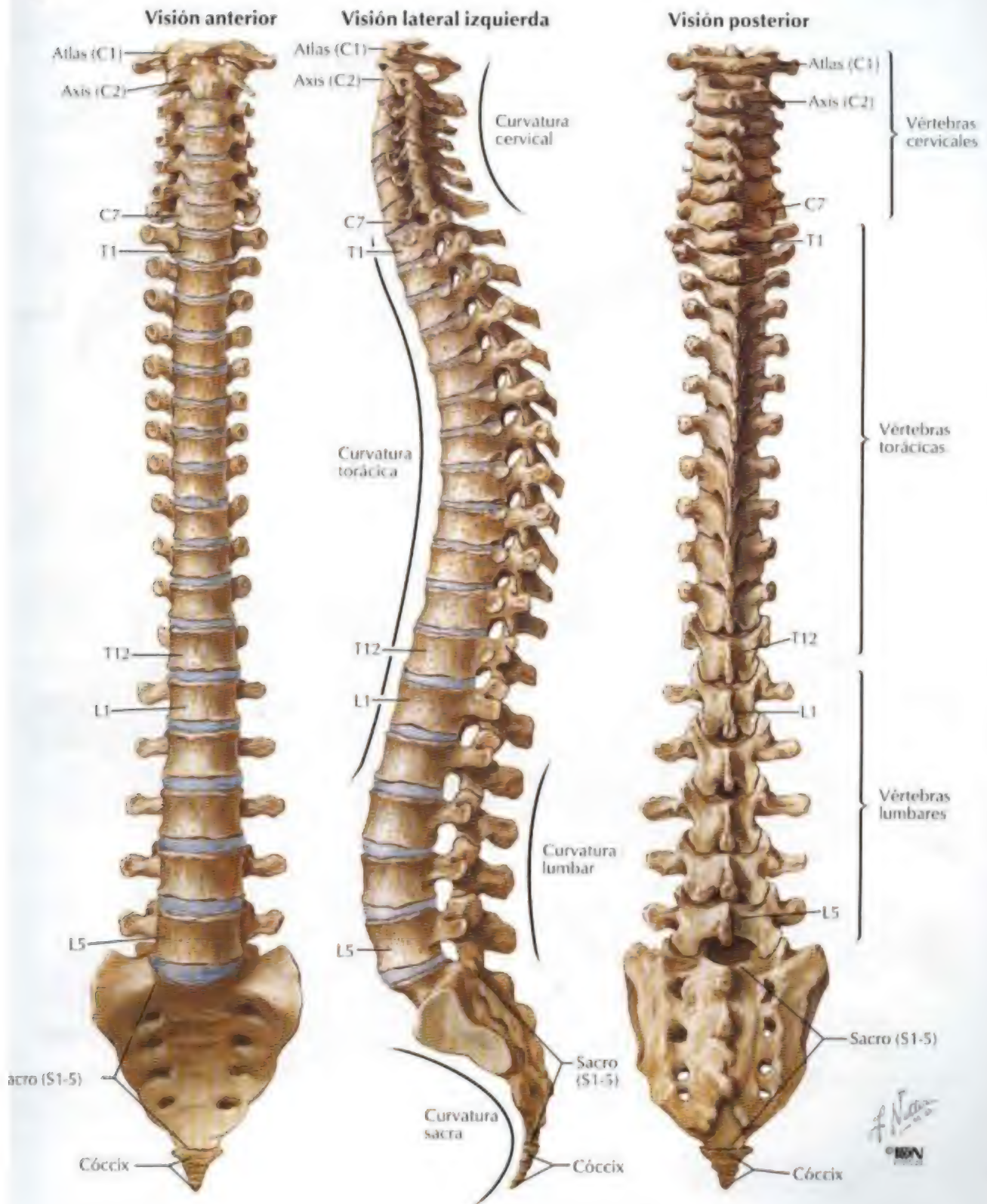

Vértebras torácicas

VÉASE TAMBIÉN LÁMINA 172



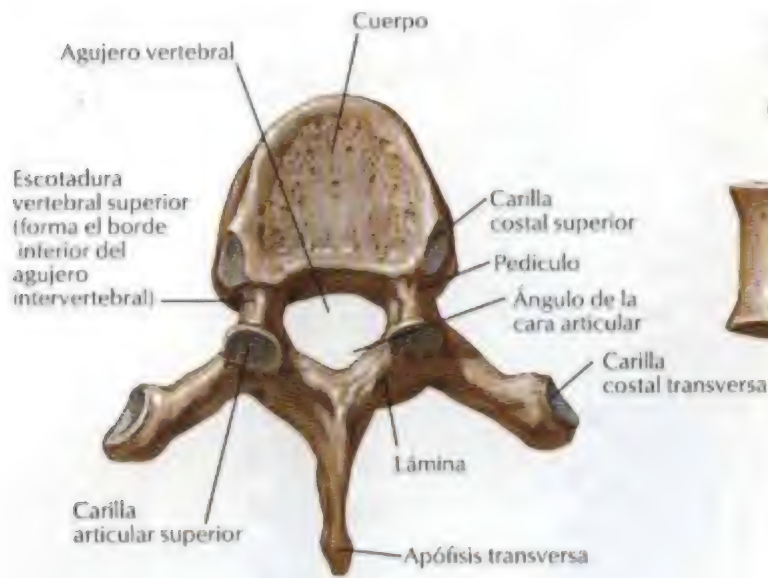

**Vértebra T6:
visión superior**



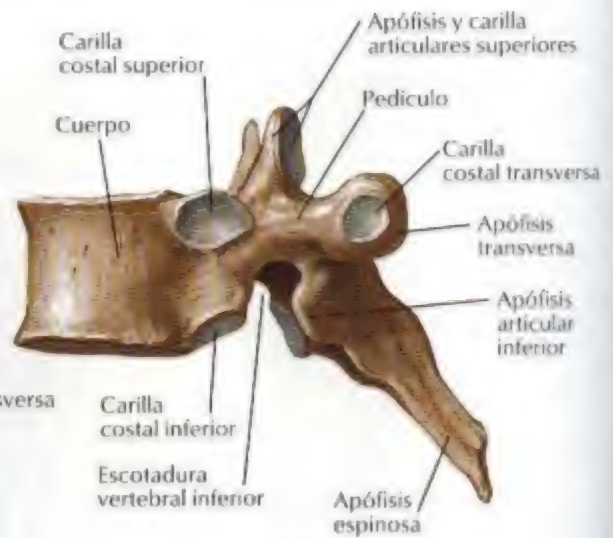

**Vértebra T6:
visión lateral**

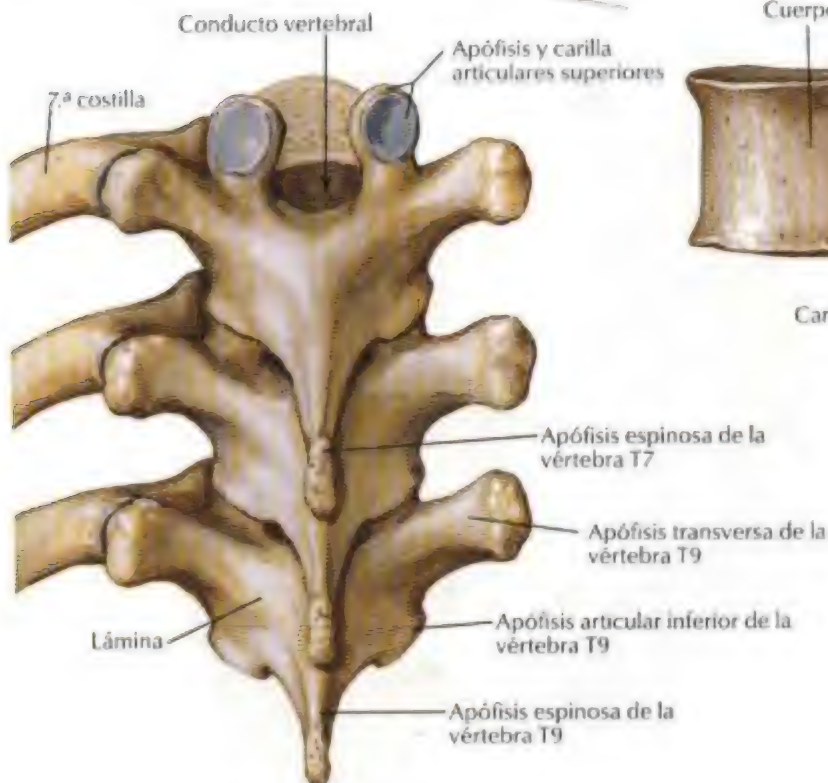

**Vértebras T7, T8 y T9:
visión posterior**

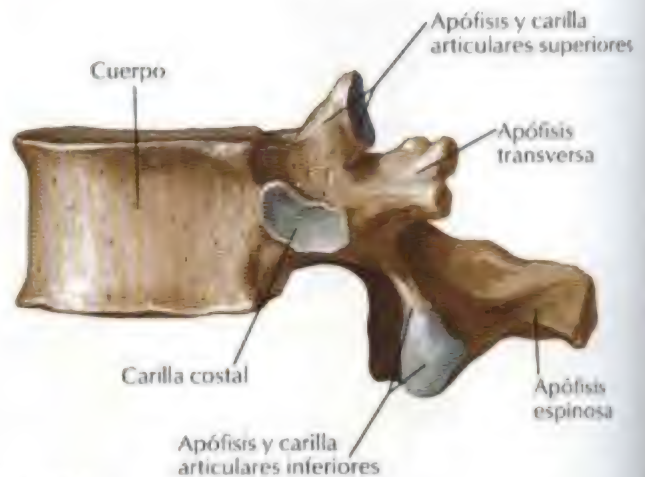

**Vértebra T12:
visión lateral**

T. Neri
© BEN
2014



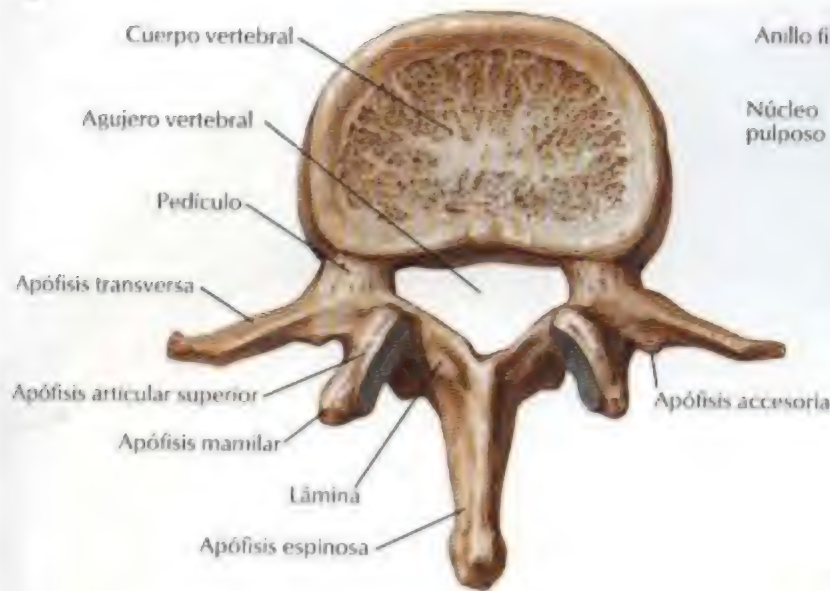

**Vértebra L2:
visión superior**



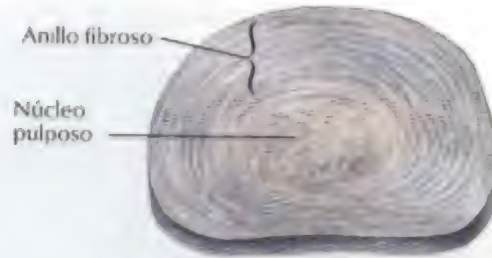

Disco intervertebral



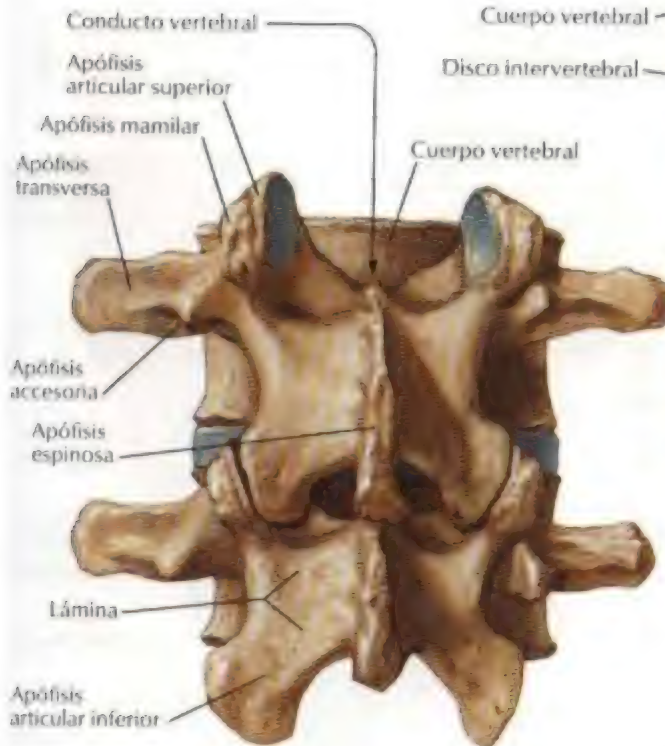

**Vértebras L3 y L4:
visión posterior**



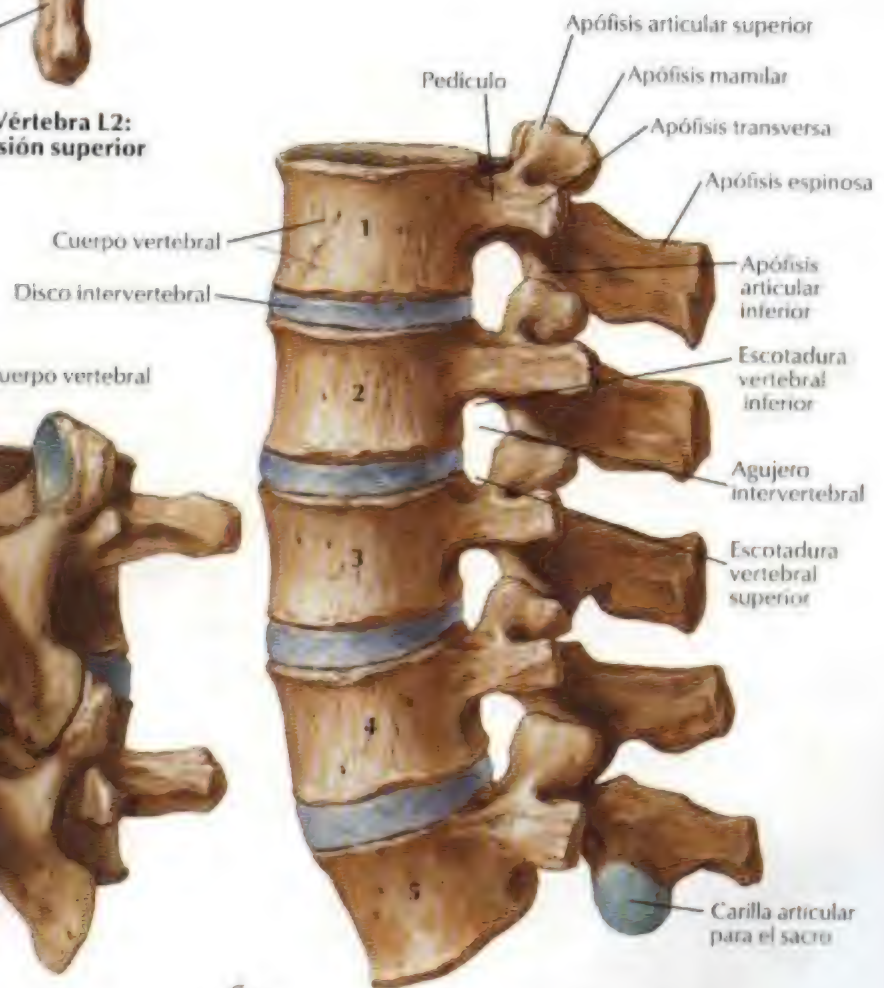

**Vértebras lumbares articuladas:
visión lateral izquierda**

Sacro y cóccix

VÉANSE TAMBIÉN LÁMINAS 142, 147, 231, 330, 331, 332



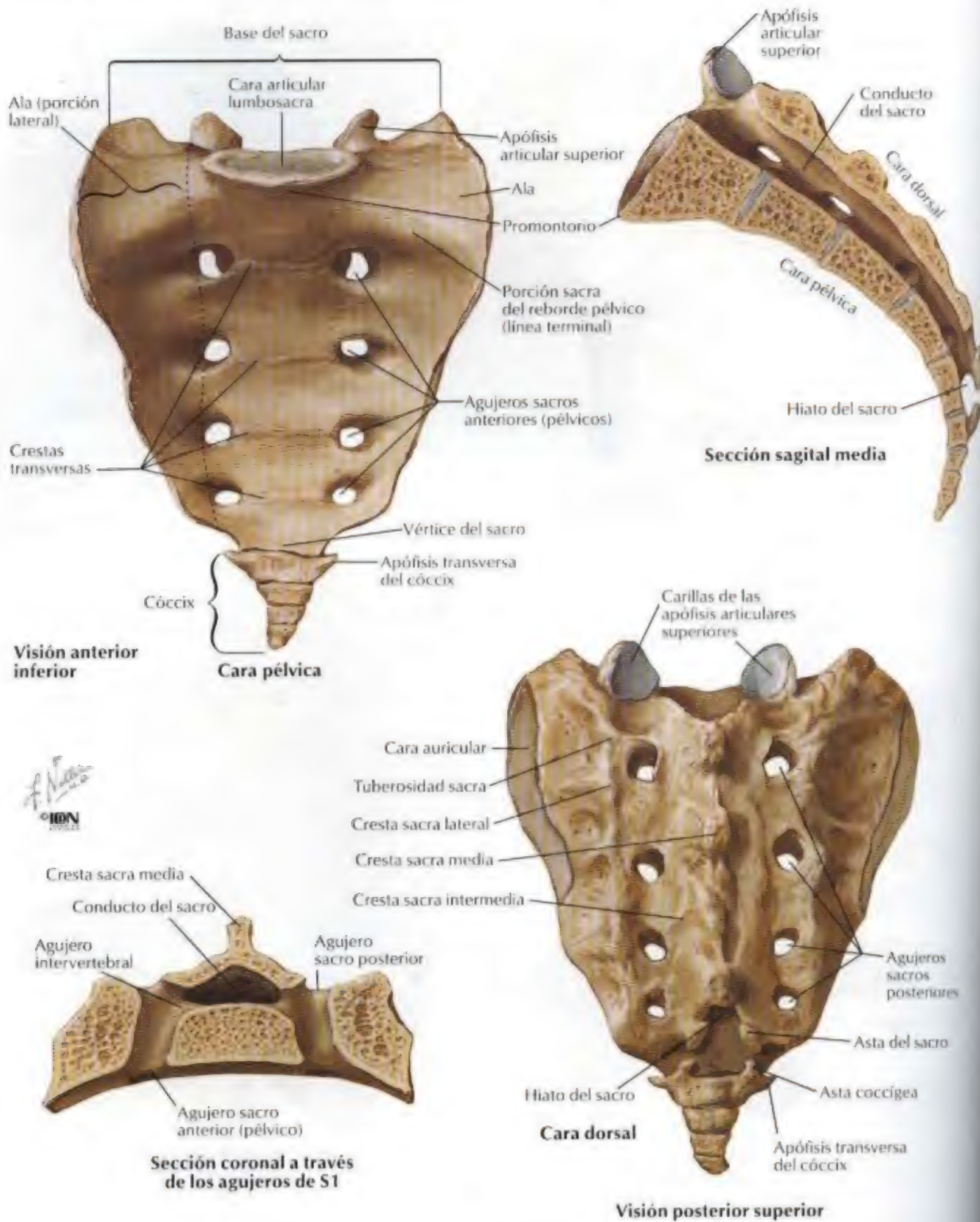

Ligamentos vertebrales: región lumbar

**Visión lateral izquierda
(parcialmente seccionada en el plano medio)**

Ligamento longitudinal anterior

Cuerpo vertebral lumbar

Disco intervertebral

Ligamento longitudinal anterior

Ligamento longitudinal posterior



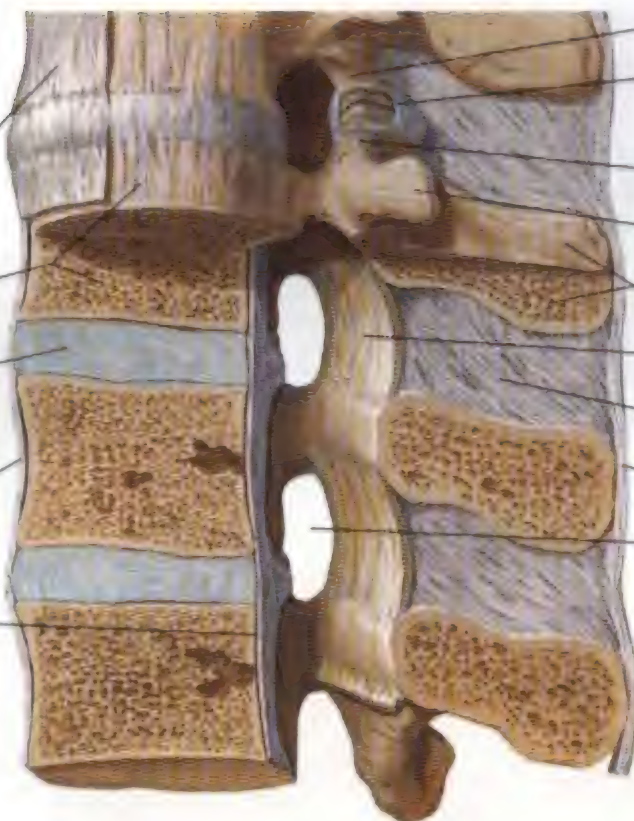

Apófisis articular inferior

Cápsula de la articulación cigapofisaria (parcialmente abierta)

Apófisis articular superior

Apófisis transversa

Apófisis espinosa

Ligamento amarillo

Ligamento interespinoso

Ligamento supraespinoso

Agujero intervertebral



Segmentos vertebrales posteriores: visión anterior

Segmentos vertebrales anteriores: visión posterior (pedículos seccionados)

Pedículo (superficie de corte)

Cara posterior de los cuerpos vertebrales

Ligamento longitudinal posterior

Disco intervertebral



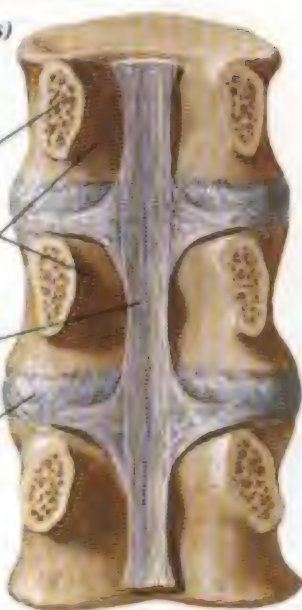

Pedículo (superficie de corte)

Ligamento amarillo

Lámina

Apófisis articular superior

Apófisis transversa

Carilla articular inferior



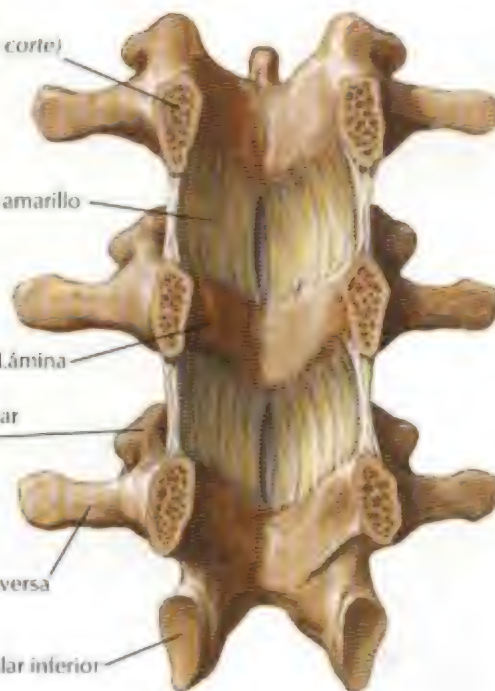

Ligamentos vertebrales: región lumbosacra

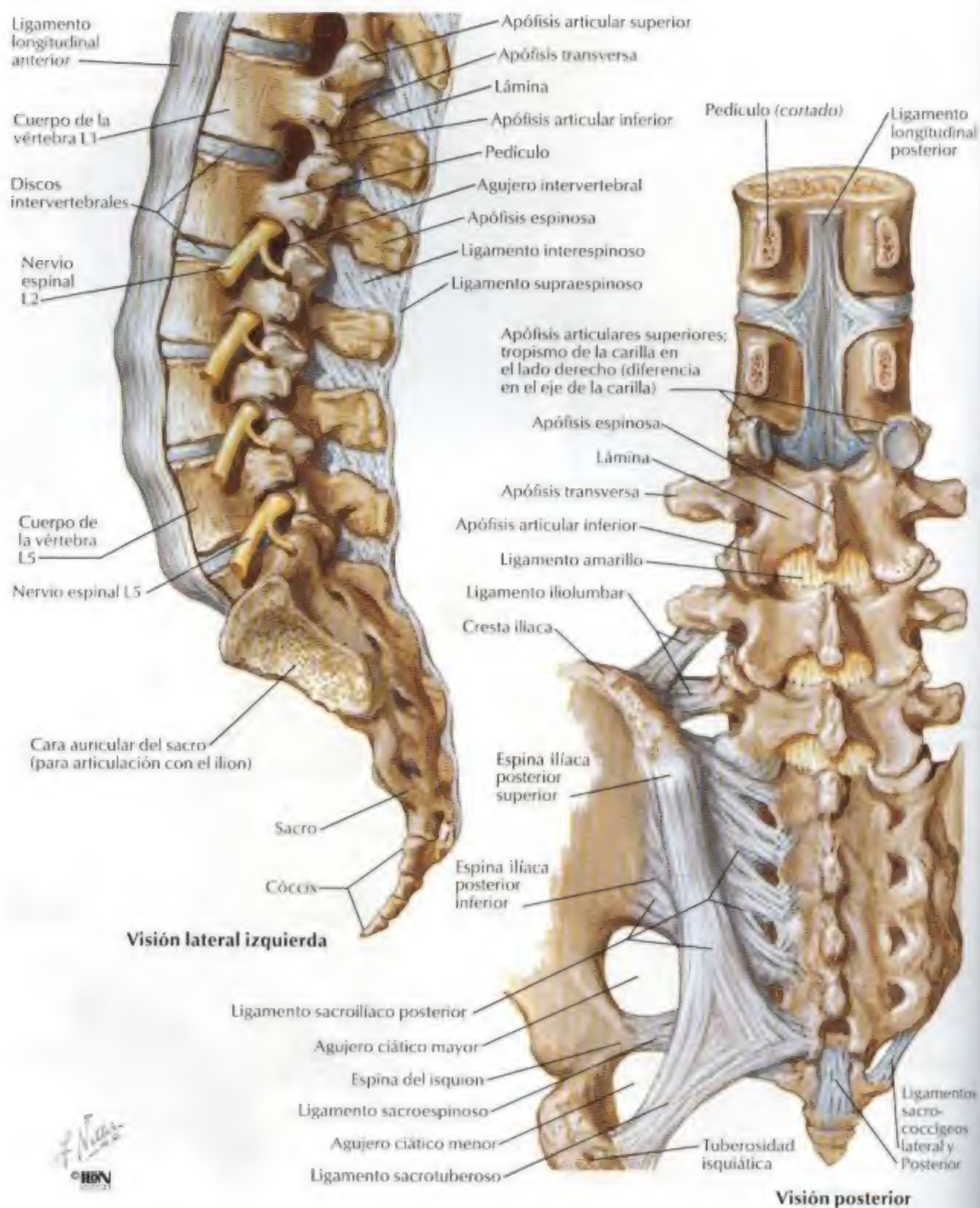

Médula espinal y ramos ventrales espinales in situ

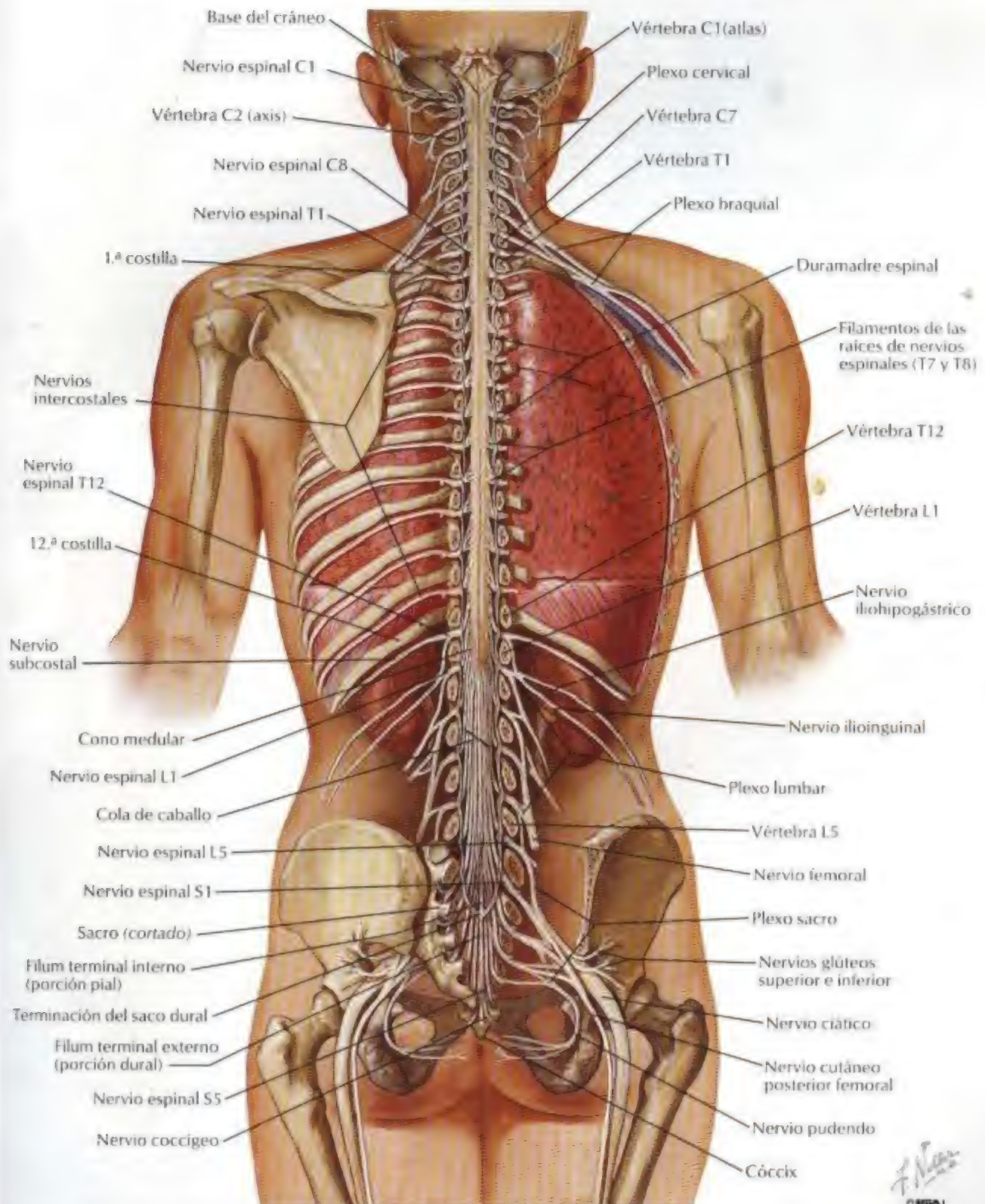

F. Navarro
© IRV

Relación de las raíces de los nervios espinales con las vértebras



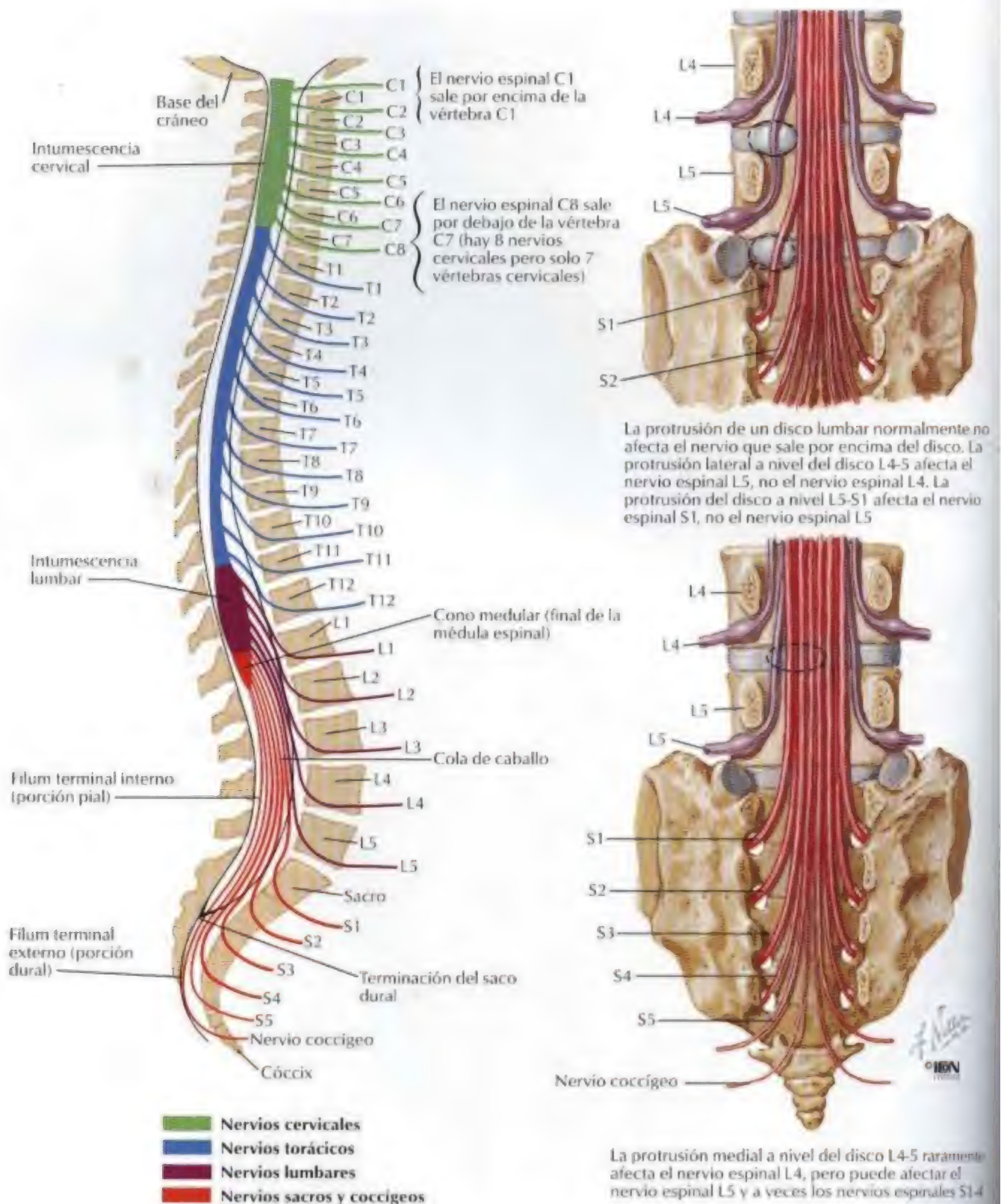

VEANSE TAMBIÉN LÁMINAS 451, 507; PARA MAPAS DE INERVACIÓN CUTÁNEA VEANSE LÁMINAS 18, 441, 443, 444, 445, 447, 450, 502-506



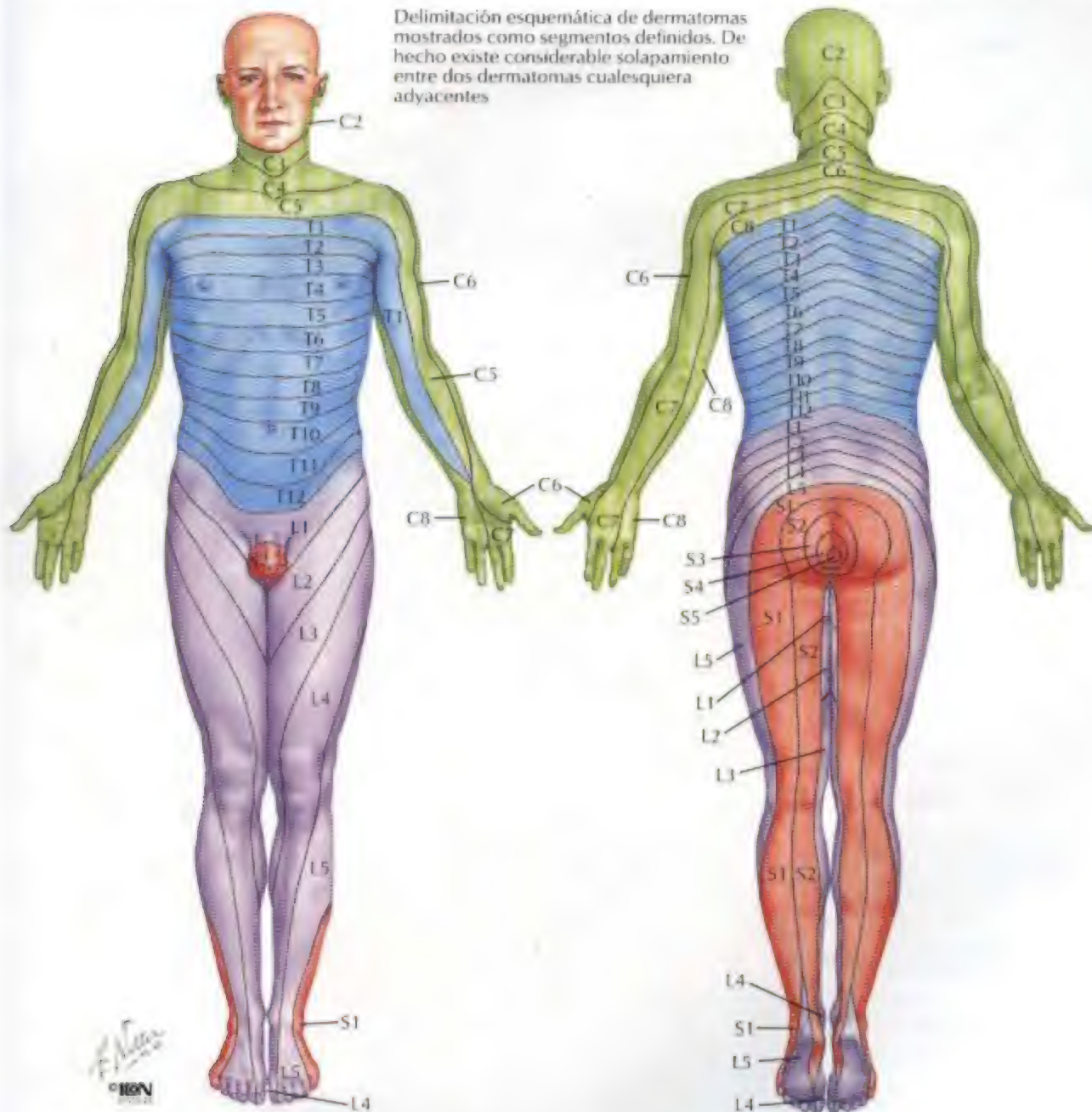

Niveles de los principales dermatomas

C5	Clavículas
C5, 6, 7	Partes laterales de los miembros superiores
C8, T1	Partes mediales de los miembros superiores
C6	Pulgar
C6, 7, 8	Mano
C8	Dedos anular y meñique
T4	Nivel de los pezones

T10	Nivel del ombligo
T12	Región inguinal
L1, 2, 3, 4	Caras anterior e interna de los miembros inferiores
L4, 5, S1	Pie
L4	Cara medial del dedo gordo del pie
S1, 2, L5	Caras posterior y externa de los miembros inferiores
S1	Borde lateral del pie y dedo pequeño del pie
S2, 3, 4	Periné

Secciones transversales de la médula espinal: tractos de fibras

Secciones a través de la médula espinal a varios niveles

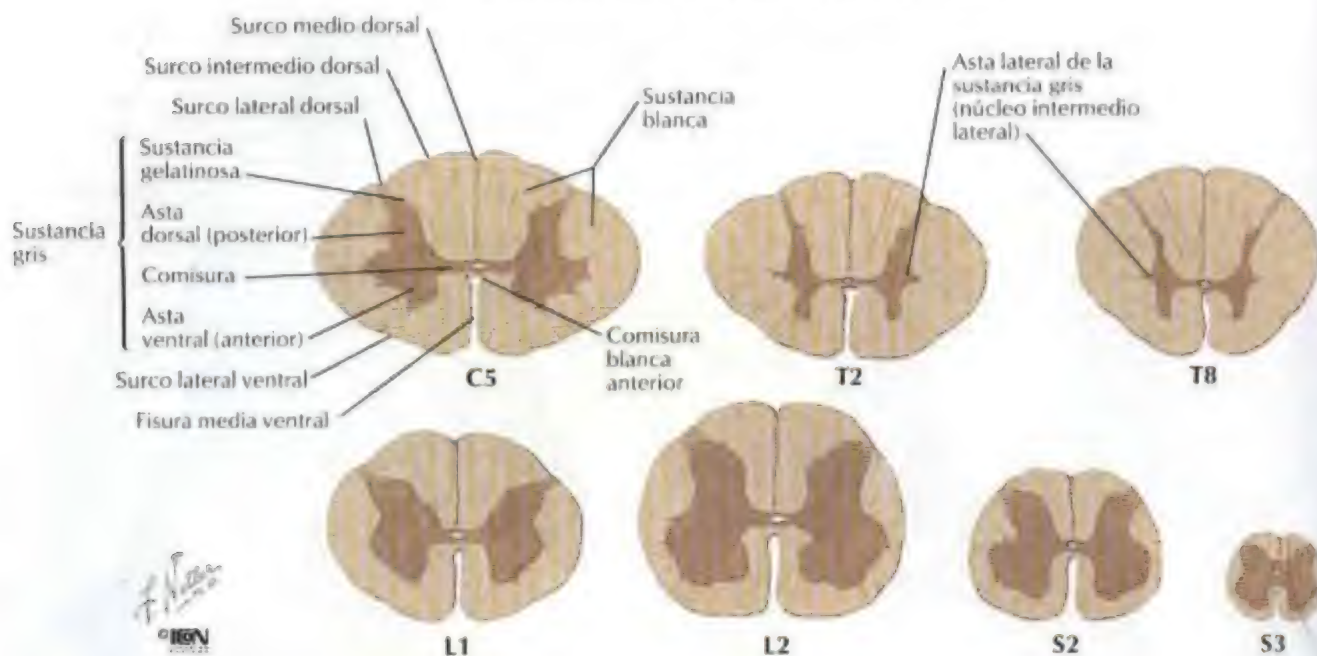

Principales tractos de fibras de la médula espinal

- Vías ascendentes
- Vías descendentes
- Fibras que van en ambas direcciones



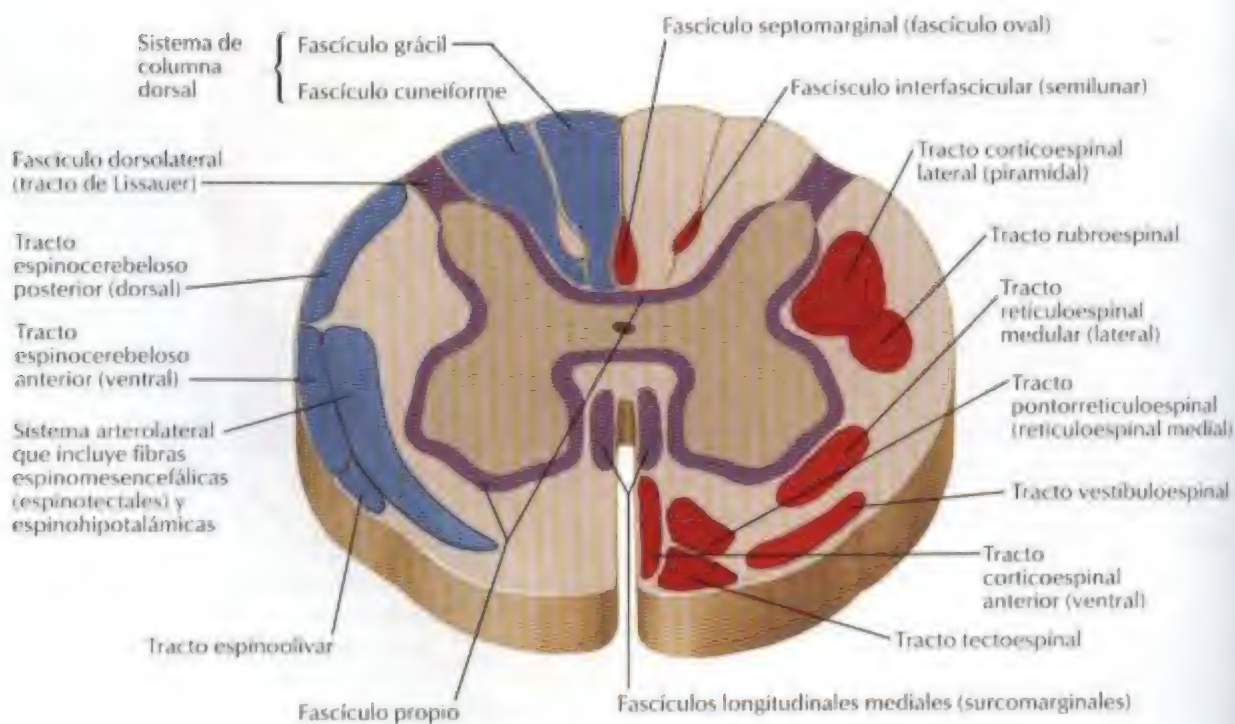

Sistema nervioso autónomo: topografía general



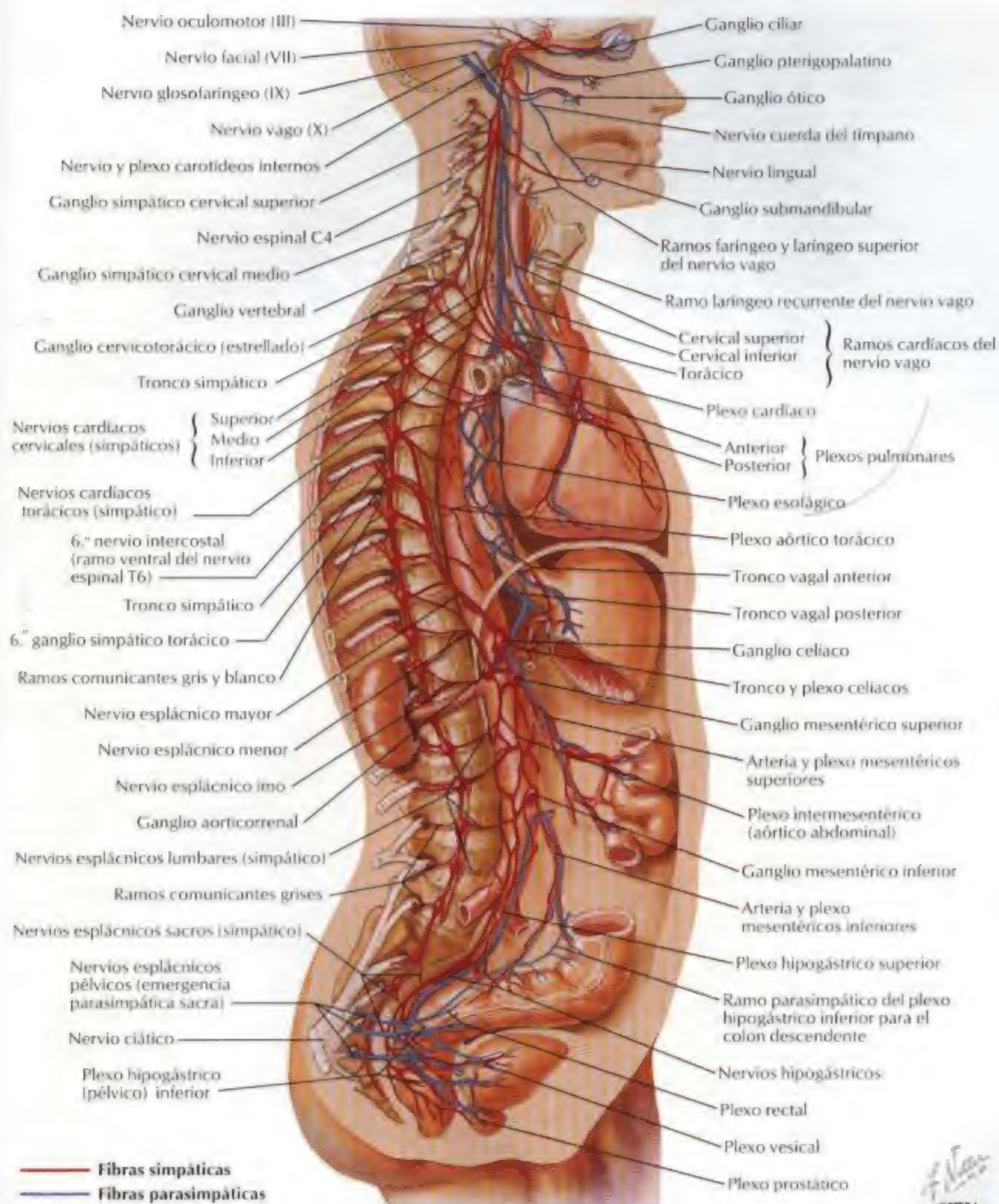

Sistema nervioso autónomo: esquema

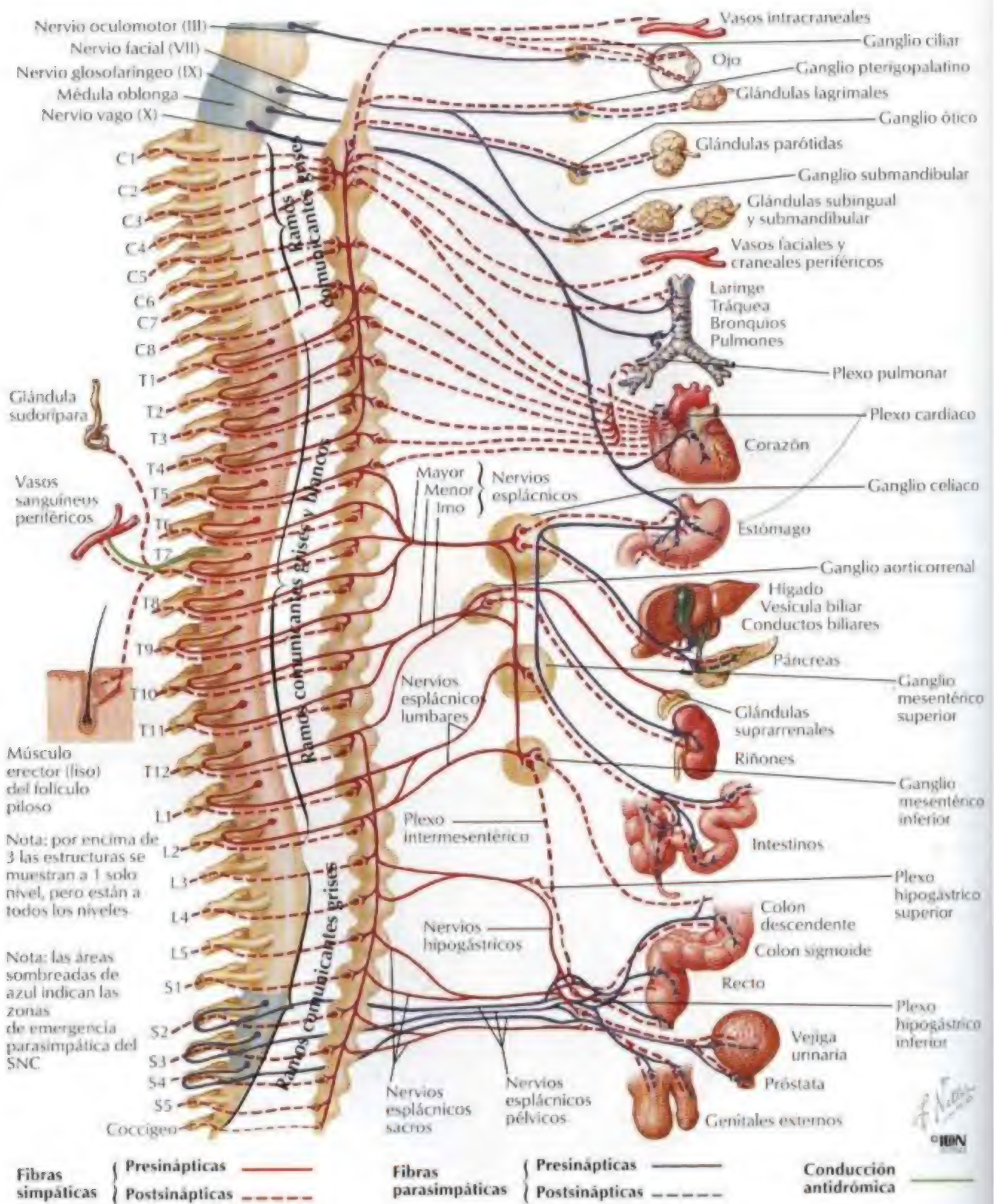

Sinápsis colinérgicas y adrenérgicas: esquema

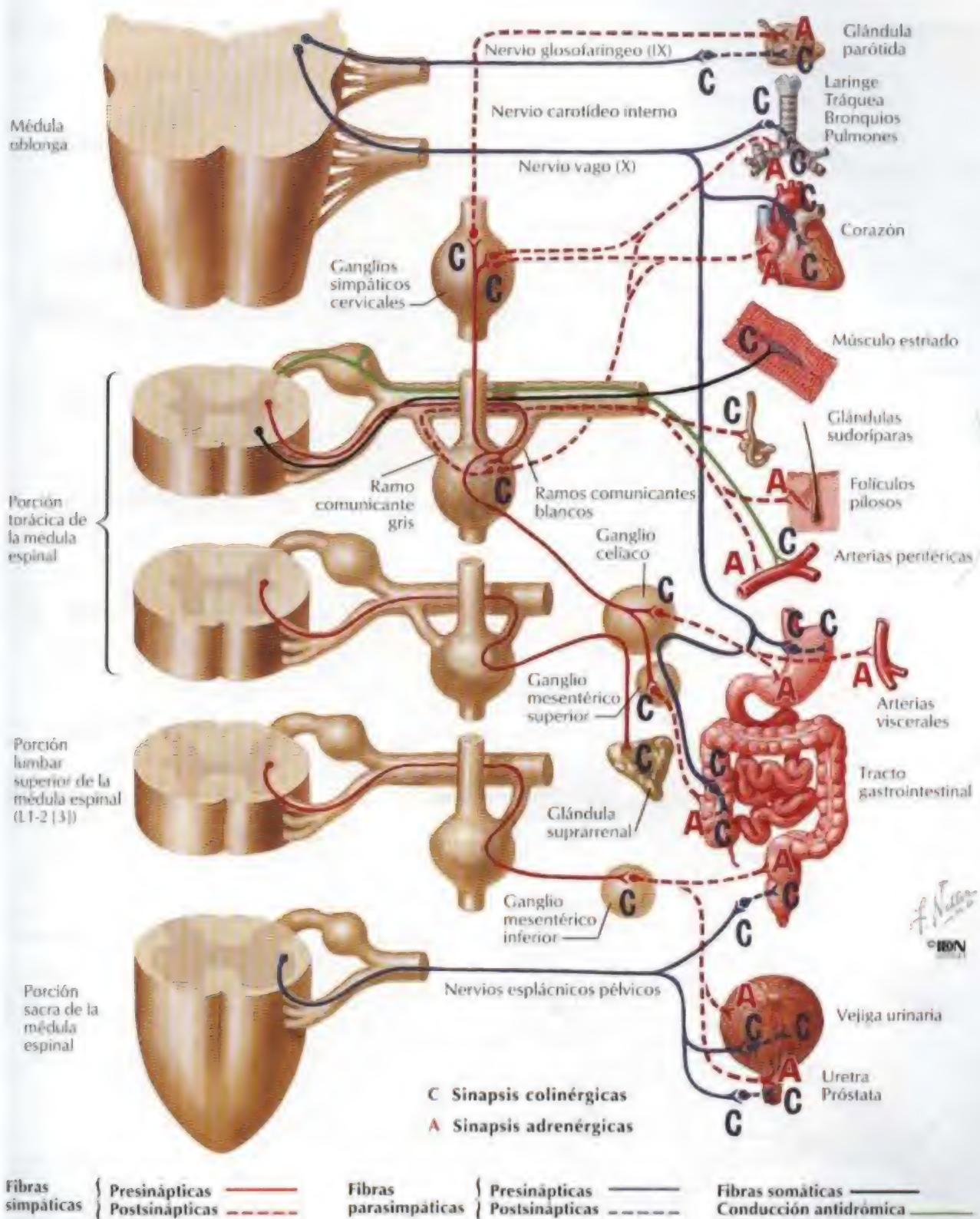

Membranas y raíces nerviosas espinales

Visión posterior



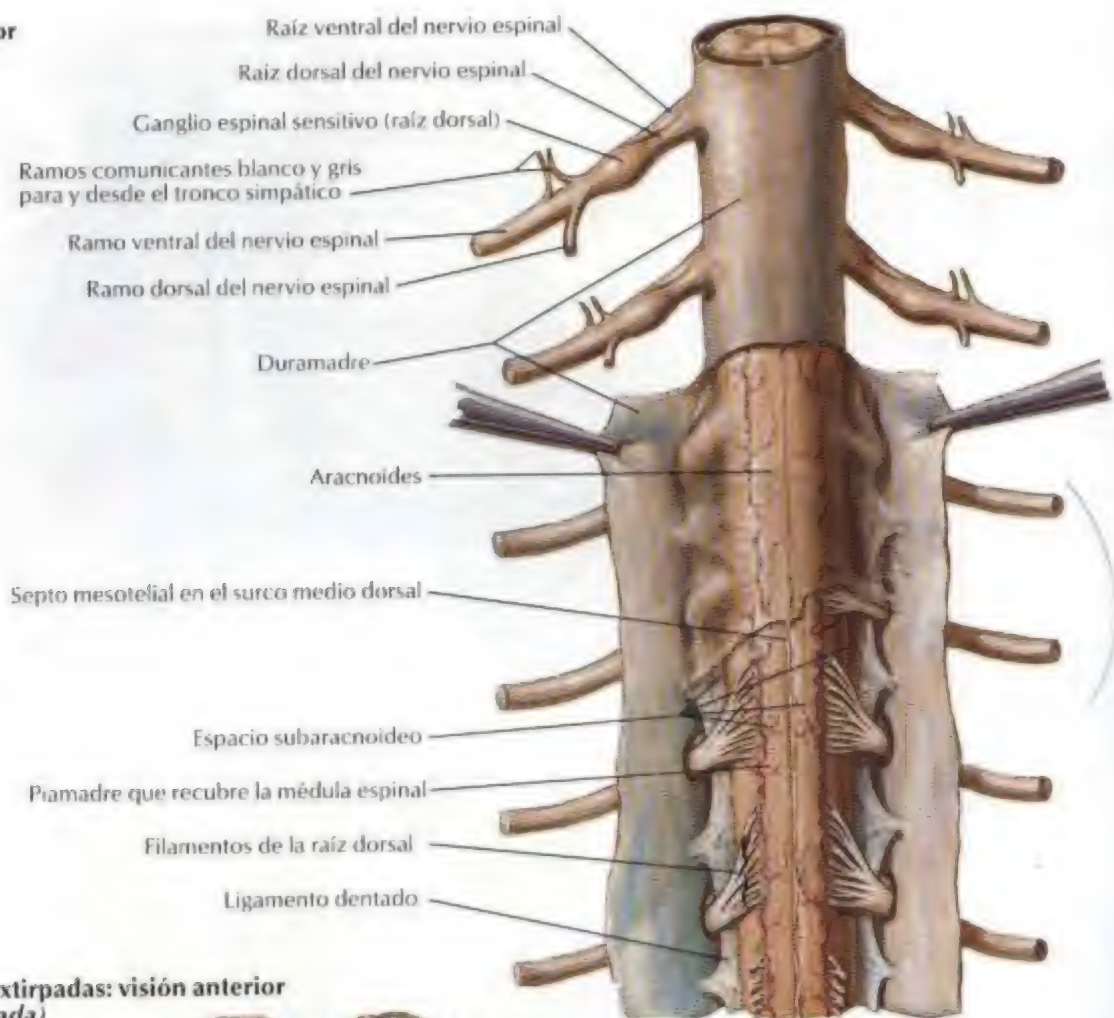

Membranas extirpadas: visión anterior (muy aumentada)



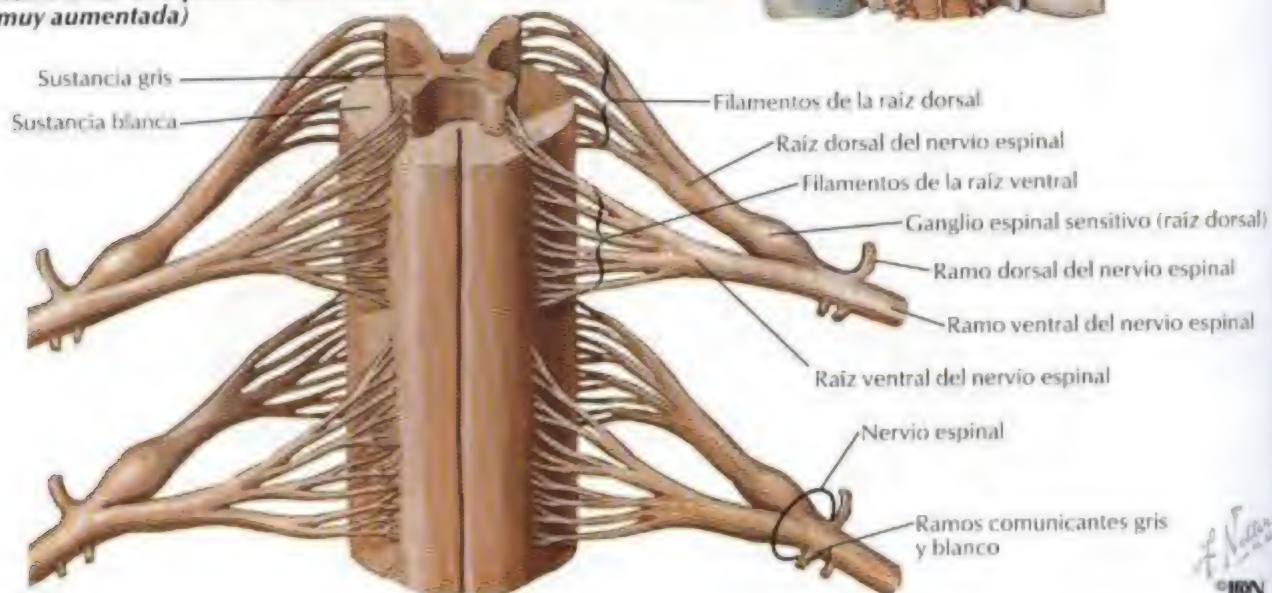

Origen del nervio espinal: secciones transversales

VÉANSE TAMBIÉN LÁMINAS 154, 155, 158, 159

Sección a través de una vértebra torácica



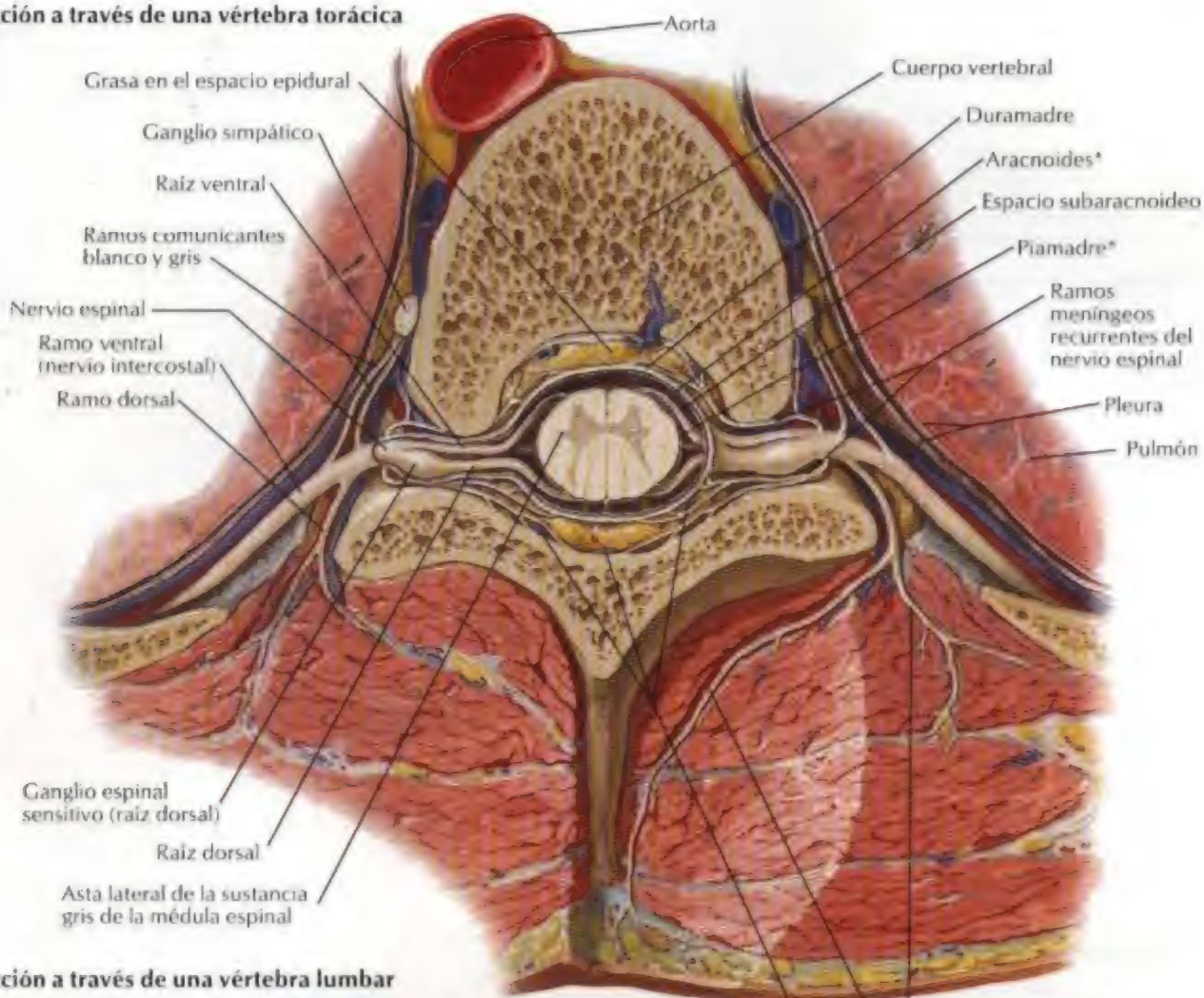

Sección a través de una vértebra lumbar



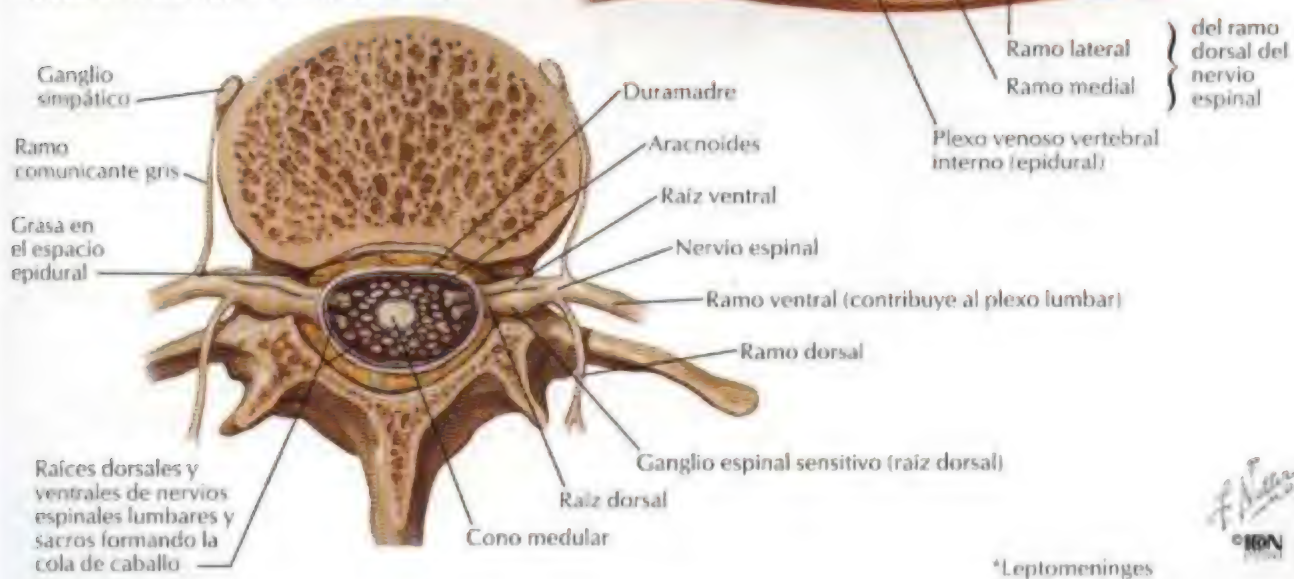

*Leptomeninges

Arterias de la médula espinal: esquema

VÉASE TAMBIÉN LÁMINA 131



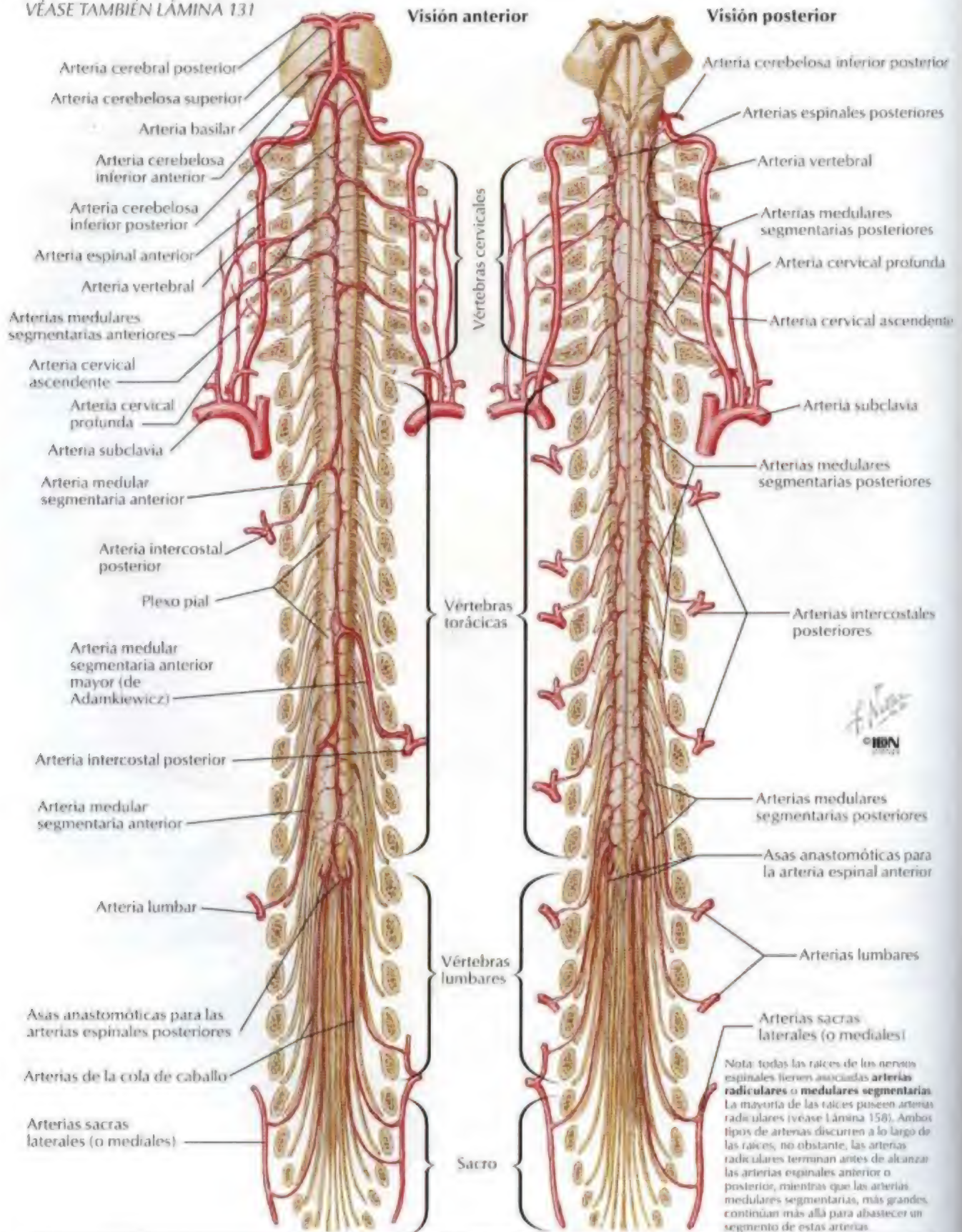

Arterias de la médula espinal: distribución intrínseca



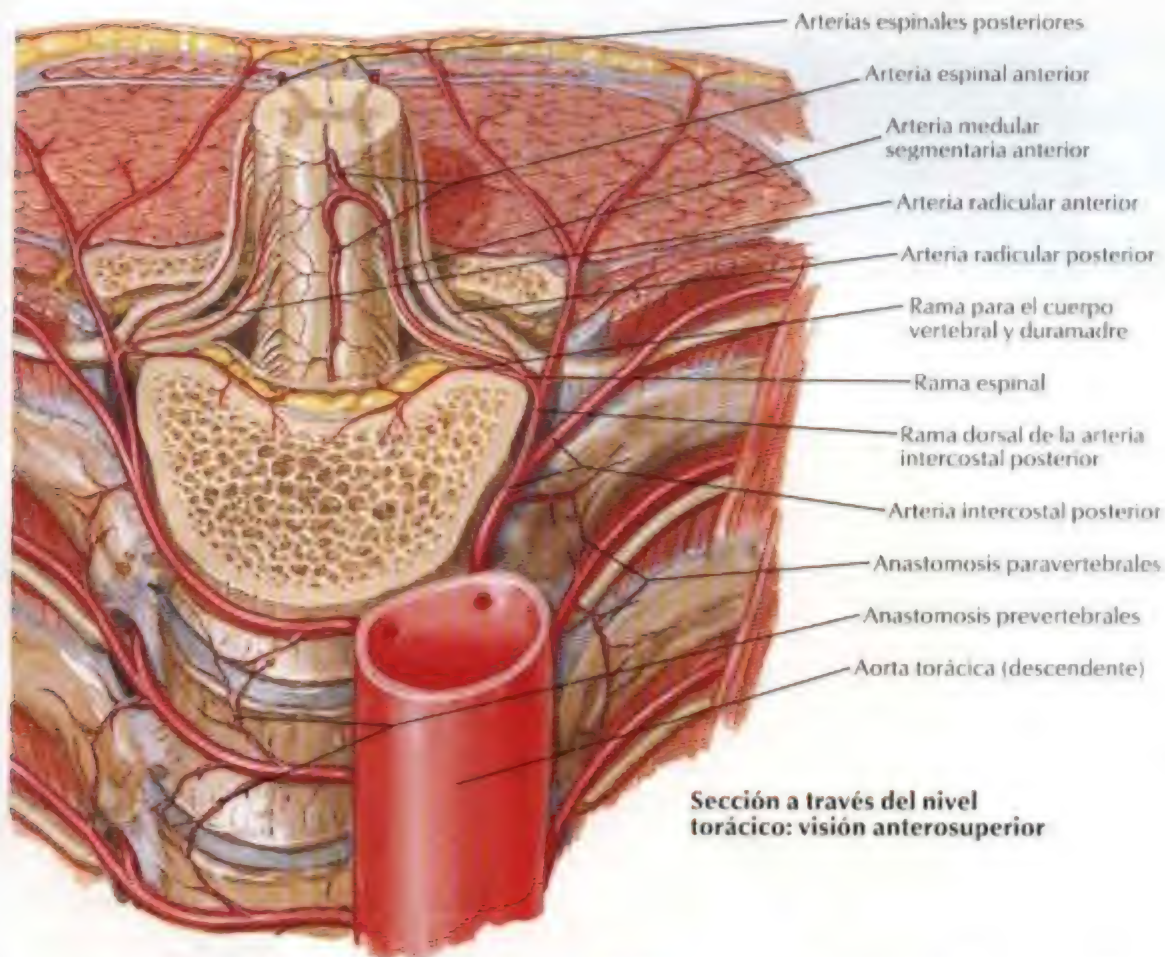

Sección a través del nivel torácico: visión anterosuperior



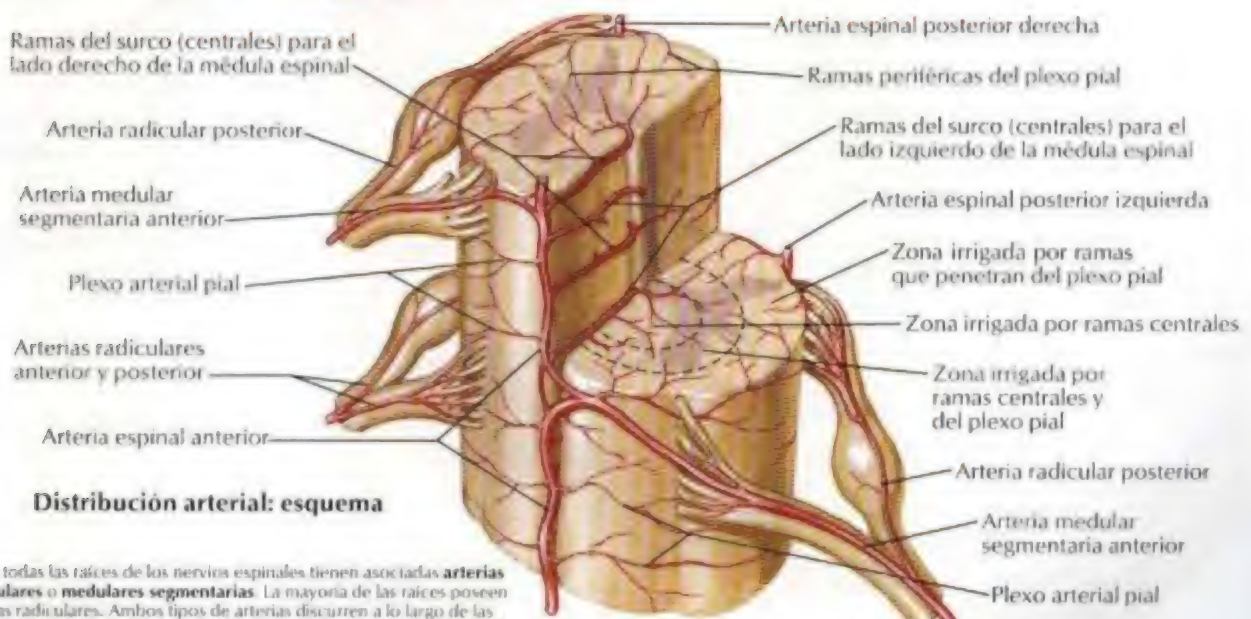

Distribución arterial: esquema

Nota: todas las raíces de los nervios espinales tienen asociadas **arterias radiculares o medulares segmentarias**. La mayoría de las raíces poseen **arterias radiculares**. Ambos tipos de arterias discurren a lo largo de las raíces; no obstante, las arterias radiculares terminan antes de alcanzar las arterias espinales anterior o posterior, mientras que las arterias medulares segmentarias, más grandes, continúan más allá para abastecer un segmento de estas arterias.

Venas de la médula espinal y columna vertebral



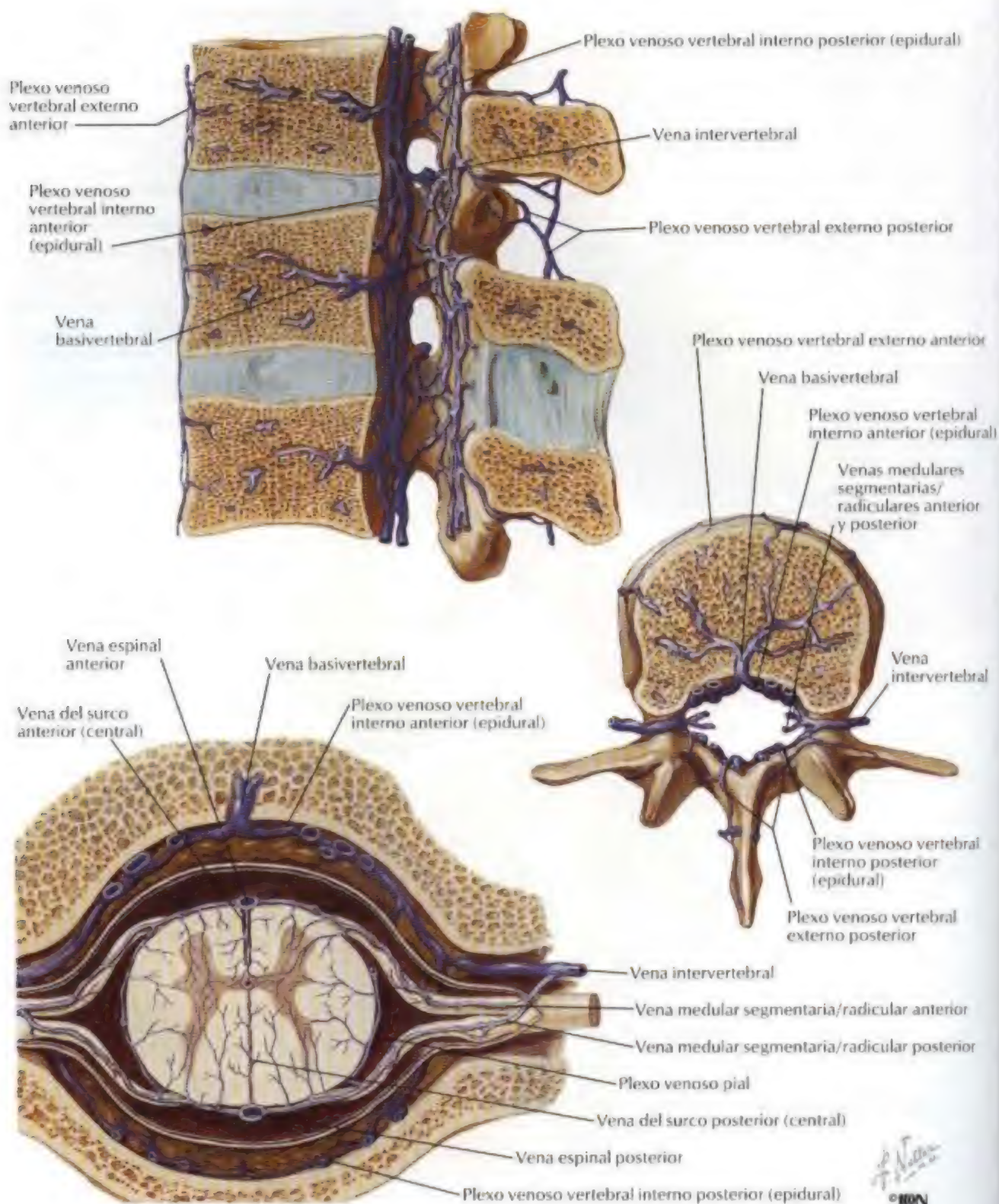

Músculos del dorso: planos superficiales



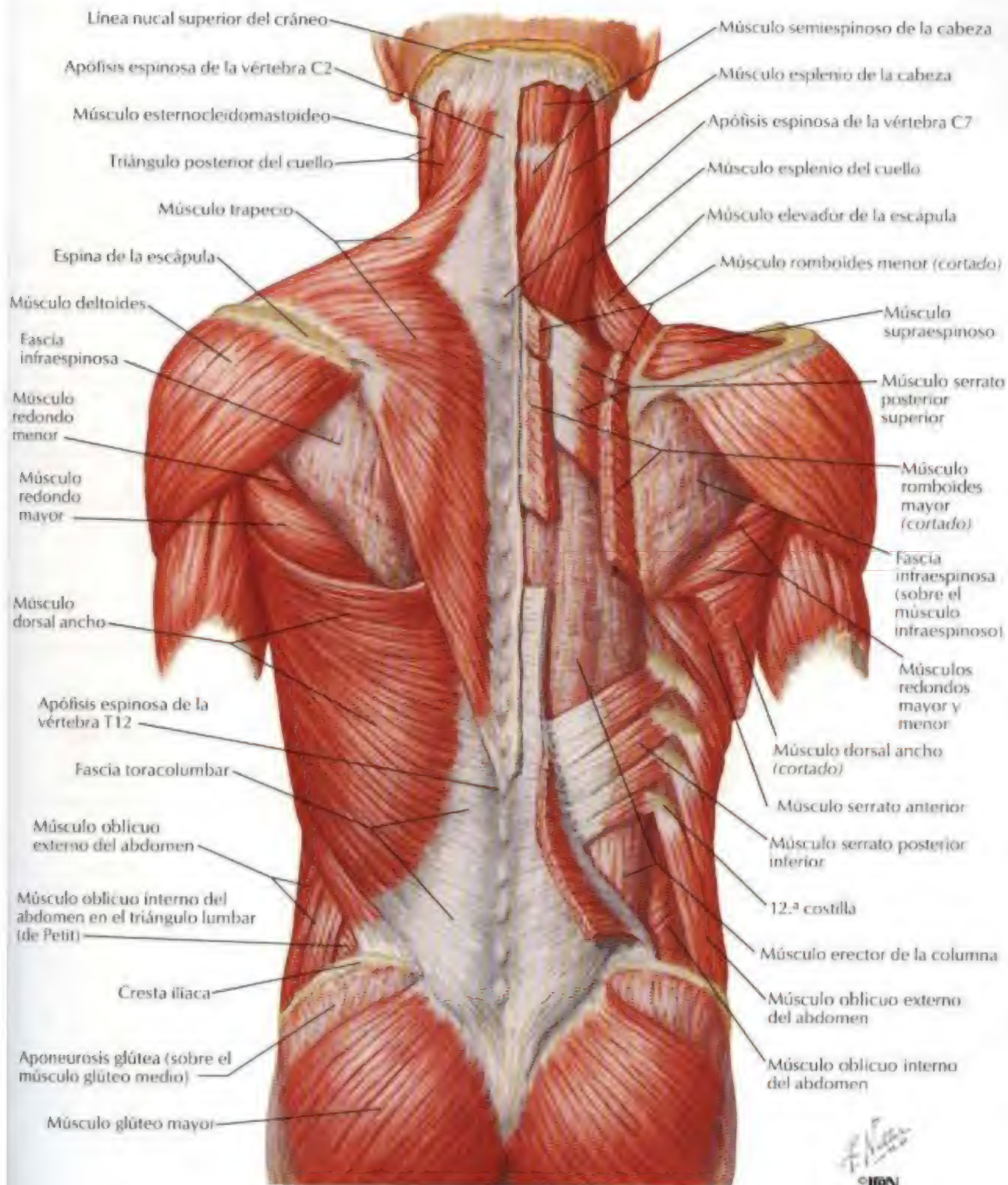

Músculos del dorso: planos intermedios

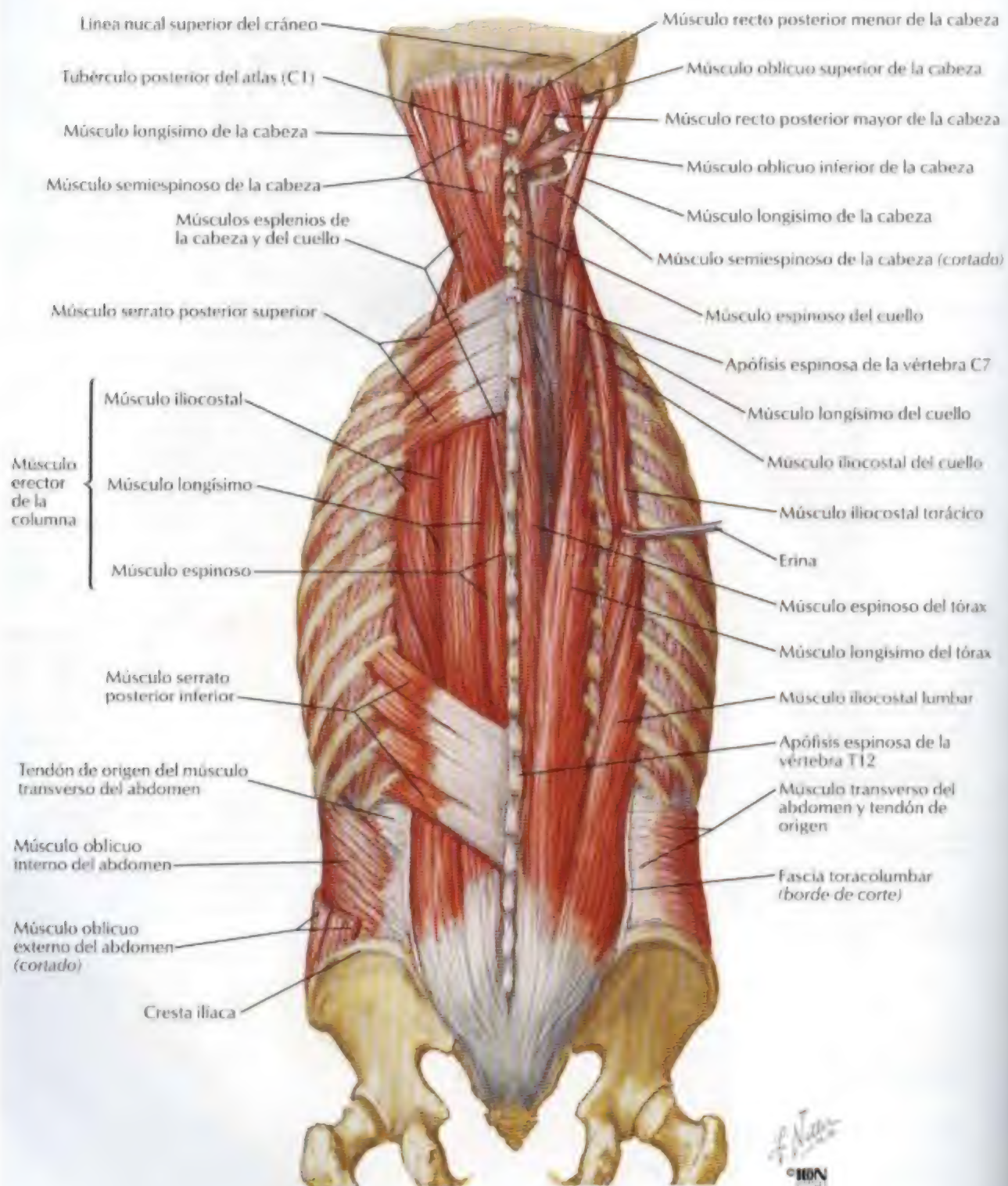

Músculos del dorso: planos profundos



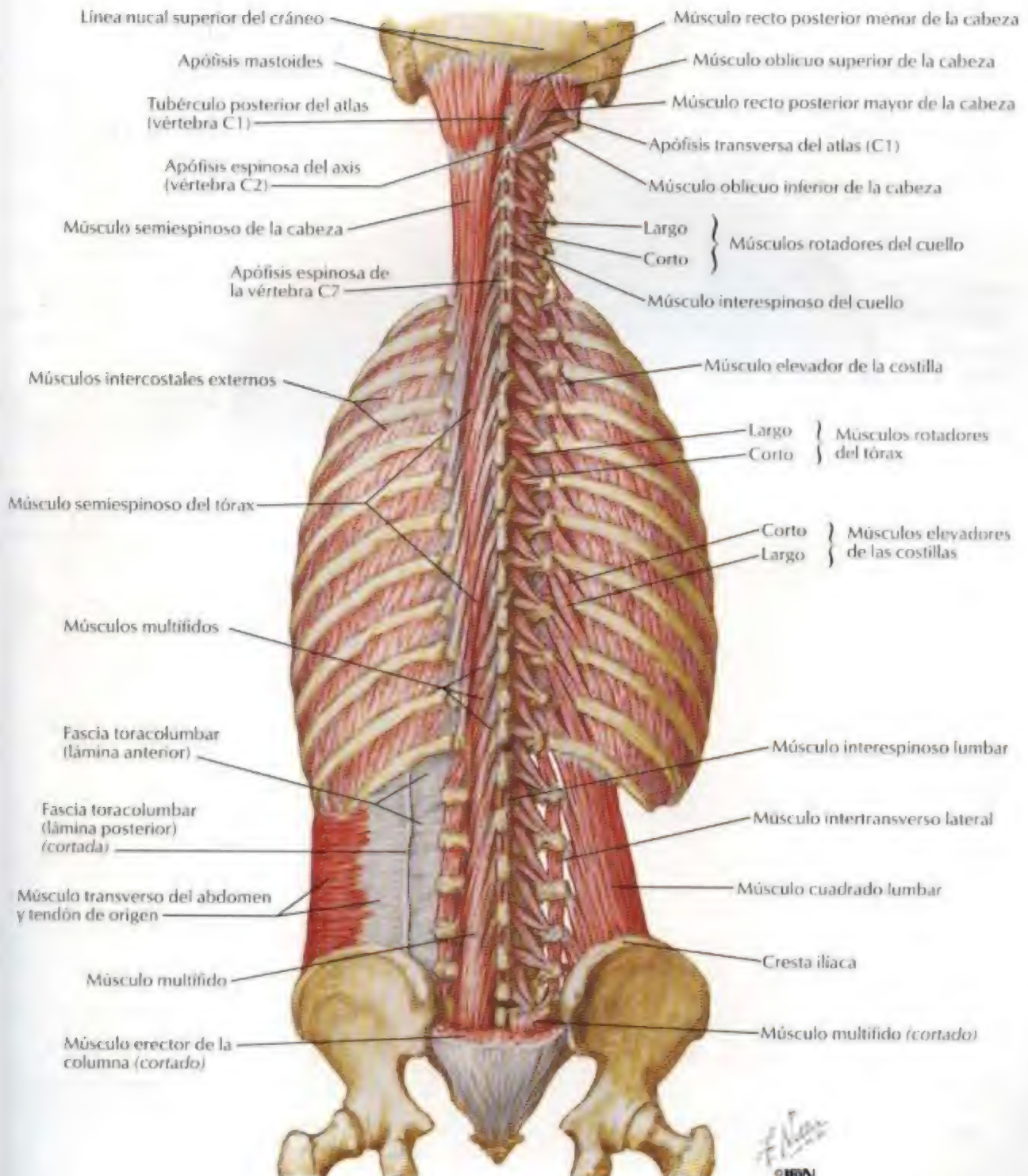

Nervios del dorso

VÉANSE TAMBIÉN LÁMINAS 166, 179, 237, 241





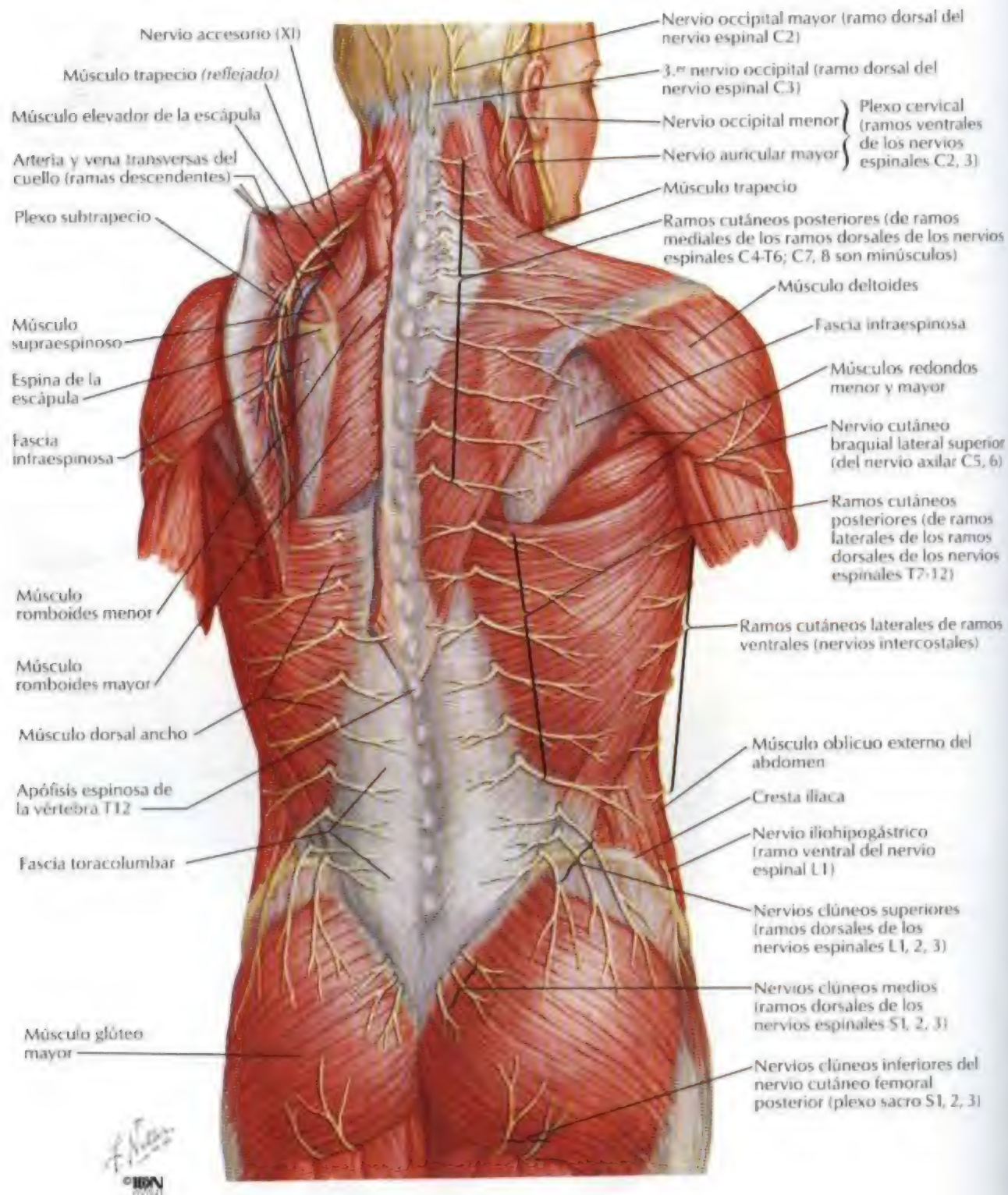

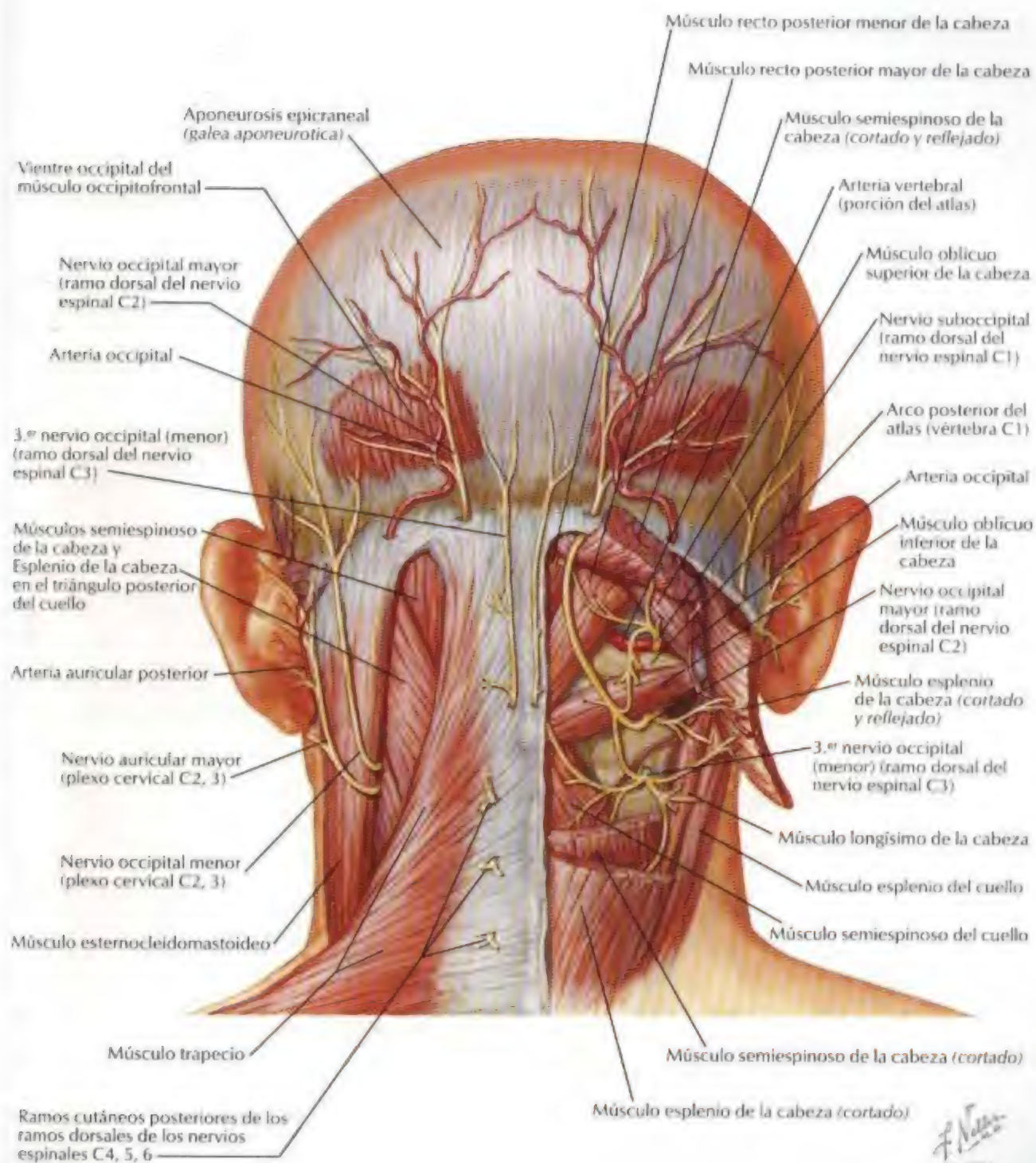

F. Netter
© IBN

Región lumbar del dorso: sección transversal (visión superior)



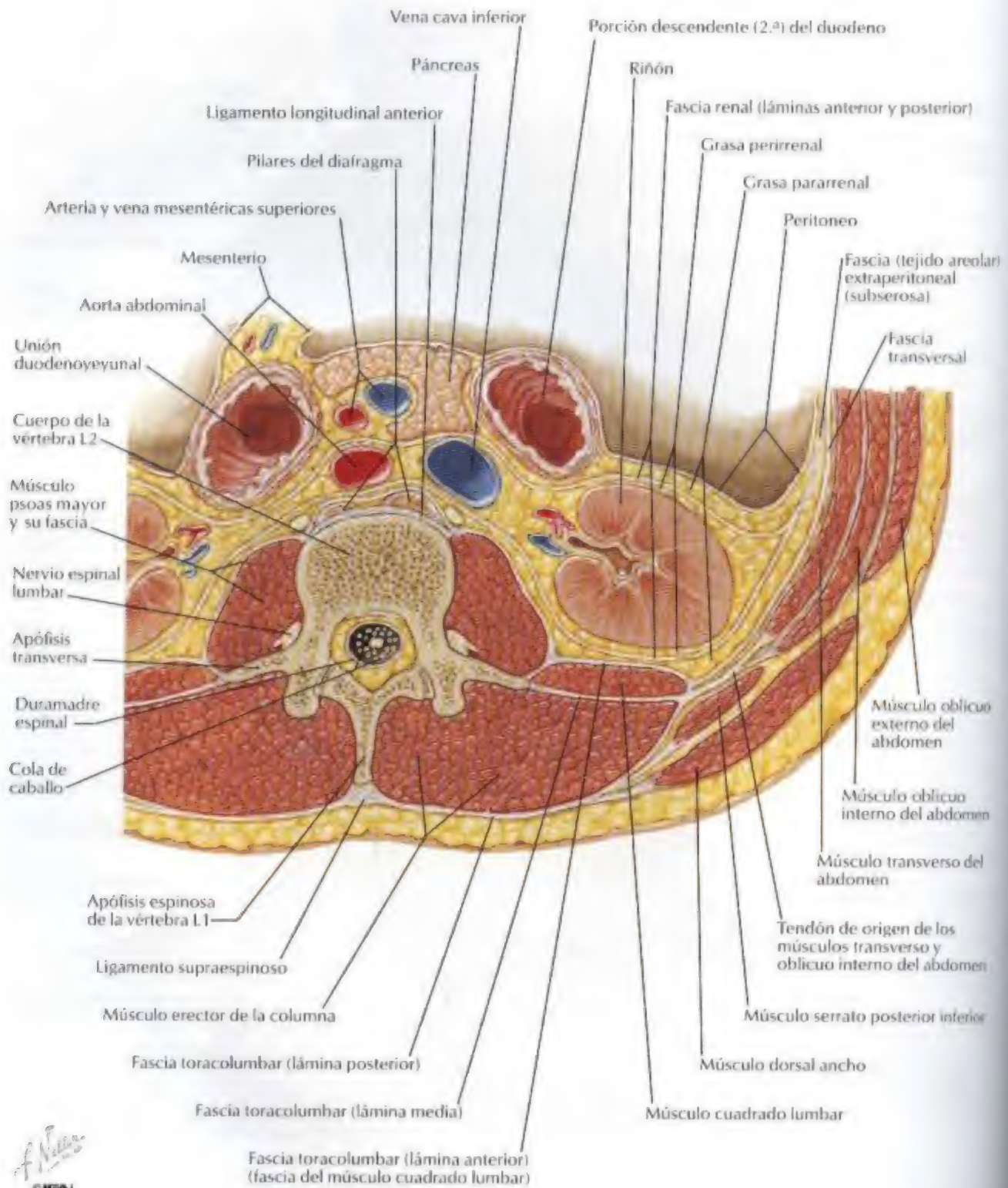

Nervio espinal torácico típico

VÉANSE TAMBIÉN LÁMINAS 179, 241



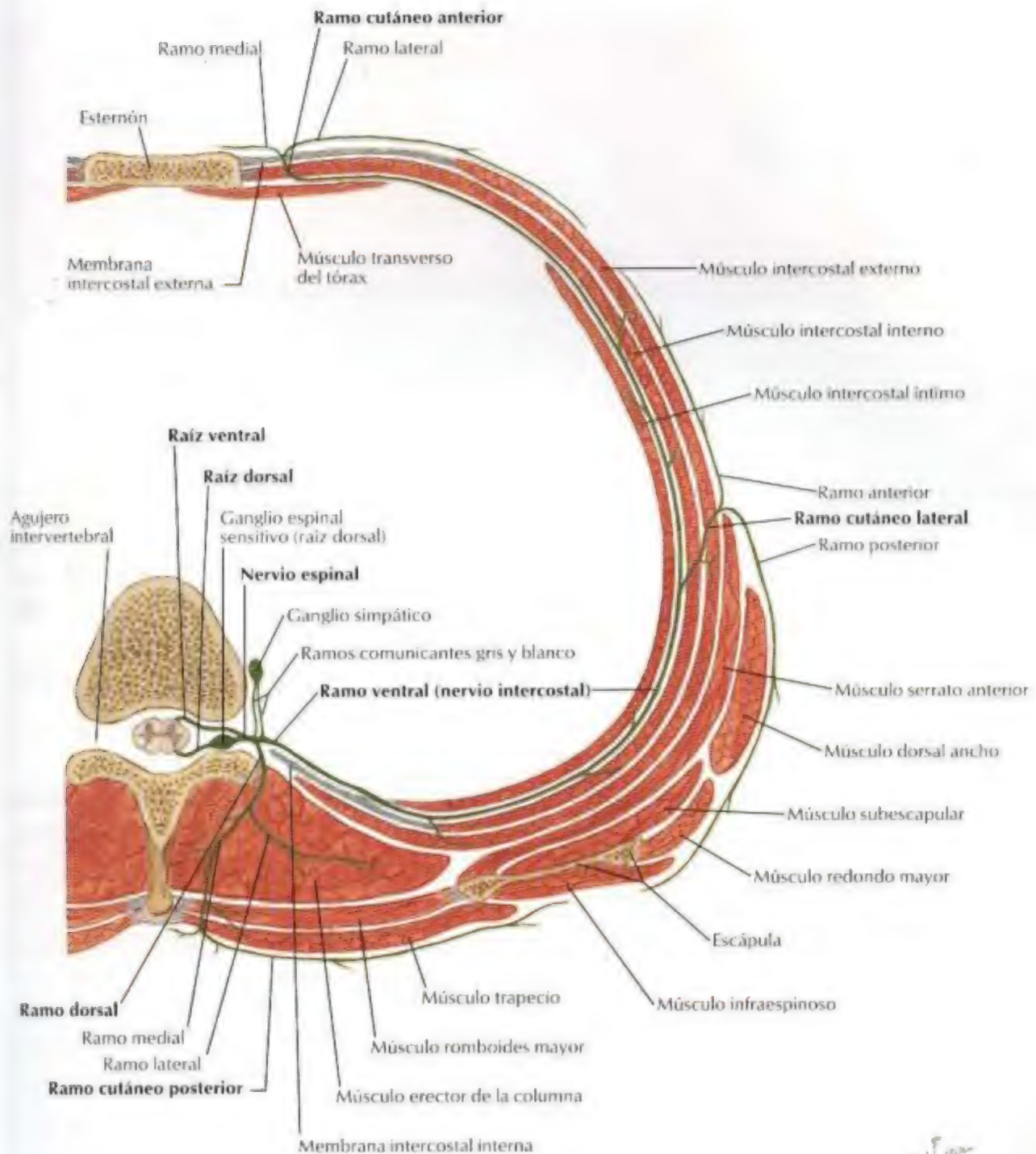

Nota: en la región torácica inferior, el ramo lateral del ramo dorsal es más largo, motor y cutáneo; el ramo medial es más corto y sólo motor

F. Naranjo
© IGV

Sección III

TÓRAX

GLÁNDULA MAMARIA

Láminas 167 – 169

- 167. Glándula mamaria
- 168. Arterias de la glándula mamaria
- 169. Vasos y nódulos linfáticos de la glándula mamaria

PARED CORPORAL

Láminas 170 – 183

- 170. Esqueleto óseo del tórax
- 171. Costillas y articulaciones esternocostales
- 172. Articulaciones costovertebrales
- 173. Costillas cervicales y anomalías afines
- 174. Pared torácica anterior
- 175. Pared torácica anterior (*continuación*)
- 176. Pared torácica anterior: visión interna
- 177. Paredes torácicas posterior y lateral
- 178. Pared torácica posterior
- 179. Nervios y arterias intercostales
- 180. Diafragma: cara torácica
- 181. Diafragma: cara abdominal

- 182. Nervio frénico

- 183. Músculos de la respiración

PULMONES

Láminas 184 – 199

- 184. Topografía de los pulmones: visión anterior
- 185. Topografía de los pulmones: visión posterior
- 186. Pulmones in situ: visión anterior
- 187. Pulmones: visiones mediales
- 188. Segmentos broncopulmonares
- 189. Segmentos broncopulmonares (*continuación*)
- 190. Tráquea y bronquios mayores
- 191. Nomenclatura de los bronquios: esquema
- 192. Vías intrapulmonares: esquema
- 193. Circulación sanguínea intrapulmonar: esquema
- 194. Arterias y venas pulmonares

- 195. Grandes vasos del mediastino superior
- 196. Arterias y venas bronquiales
- 197. Vasos y nódulos linfáticos del pulmón
- 198. Nervios autónomos en el tórax
- 199. Inervación del árbol bronquial: esquema

CORAZÓN

Láminas 200 – 217

- 200. Corazón in situ
- 201. Corazón: exposición anterior
- 202. Corazón: caras basal y diafragmática
- 203. Saco pericárdico
- 204. Arterias coronarias y venas cardíacas
- 205. Arterias coronarias y venas cardíacas: variaciones
- 206. Arterias coronarias: visiones arteriográficas
- 207. Arterias coronarias: visiones arteriográficas (*continuación*)
- 208. Atrio (aurícula) y ventrículo derechos
- 209. Atrio (aurícula) y ventrículo izquierdos
- 210. Válvulas y esqueleto fibroso del corazón
- 211. Válvulas y esqueleto fibroso del corazón (*continuación*)

- 212. Atrios (aurículas), ventrículos y septo interventricular
- 213. Sistema de conducción del corazón
- 214. Nervios del corazón
- 215. Inervación del corazón: esquema
- 216. Inervación de los vasos sanguíneos: esquema
- 217. Circulación prenatal y posnatal

MEDIASTINO

Láminas 218 – 230

- 218. Mediastino: visión lateral derecha
- 219. Mediastino: visión lateral izquierda
- 220. Esófago in situ
- 221. Topografía y constricciones del esófago
- 222. Musculatura del esófago
- 223. Unión faringoesofágica
- 224. Unión esofagogástrica
- 225. Arterias del esófago
- 226. Venas del esófago
- 227. Vasos y nódulos linfáticos del esófago
- 228. Nervios del esófago
- 229. Nervios intrínsecos y variaciones en los nervios del esófago
- 230. Mediastino: sección transversal (visión superior)

Disección anterolateral

Músculo pectoral mayor (profundo a la fascia pectoral)

Músculo serrato anterior

Músculo oblicuo externo del abdomen

Clavícula

2.ª costilla

Músculo pectoral mayor

Fascia pectoral

Músculos intercostales

Vasos y nervio intercostales

Pulmón

6.ª costilla

Ligamentos suspensorios (de Cooper)

Glándulas areolares

Areola

Pezón

Conductos galactóforos

Seno galactóforo

Grasa

Lobulillos glandulares

Ligamentos suspensorios (de Cooper)

Conducto galactóforo

Seno galactóforo

Lobulillos glandulares

Grasa (lámina del tejido subcutáneo)

Sección sagital

F. Nolasco
© IIBN

Arterias de la glándula mamaria



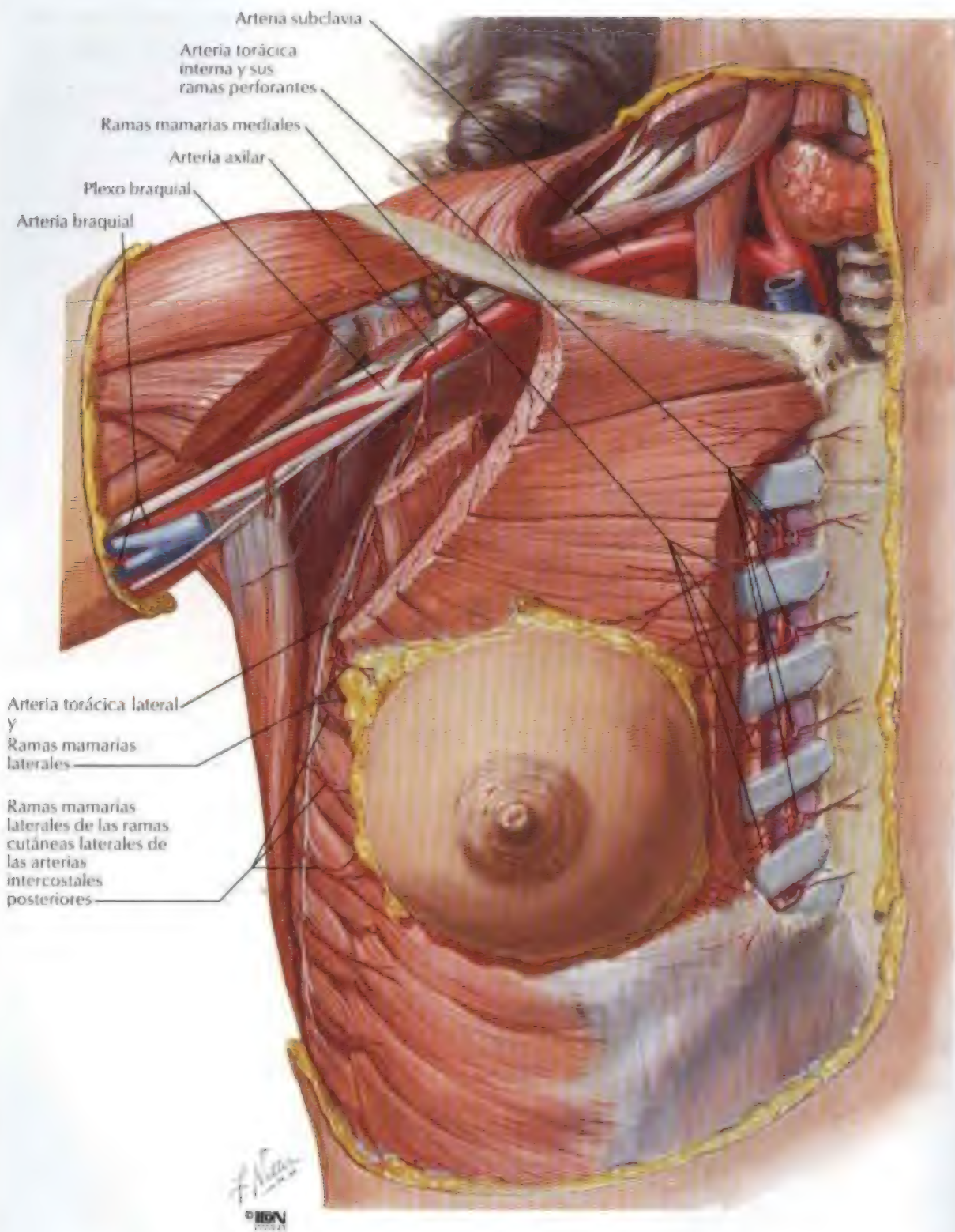

Vasos y nodulos linfáticos de la glándula mamaria



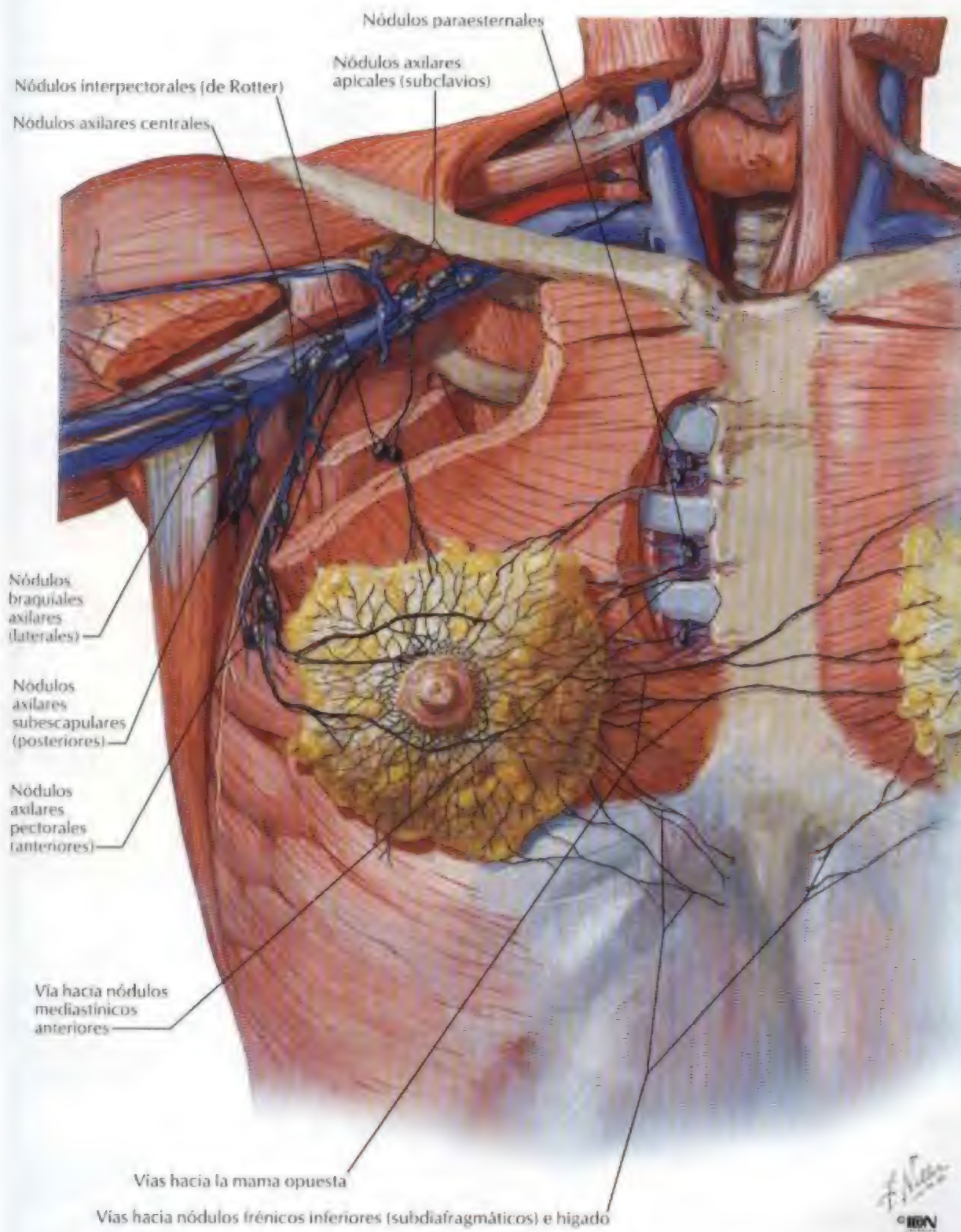

Esqueleto óseo del tórax

VÉASE TAMBIÉN LÁMINA 231

Visión anterior



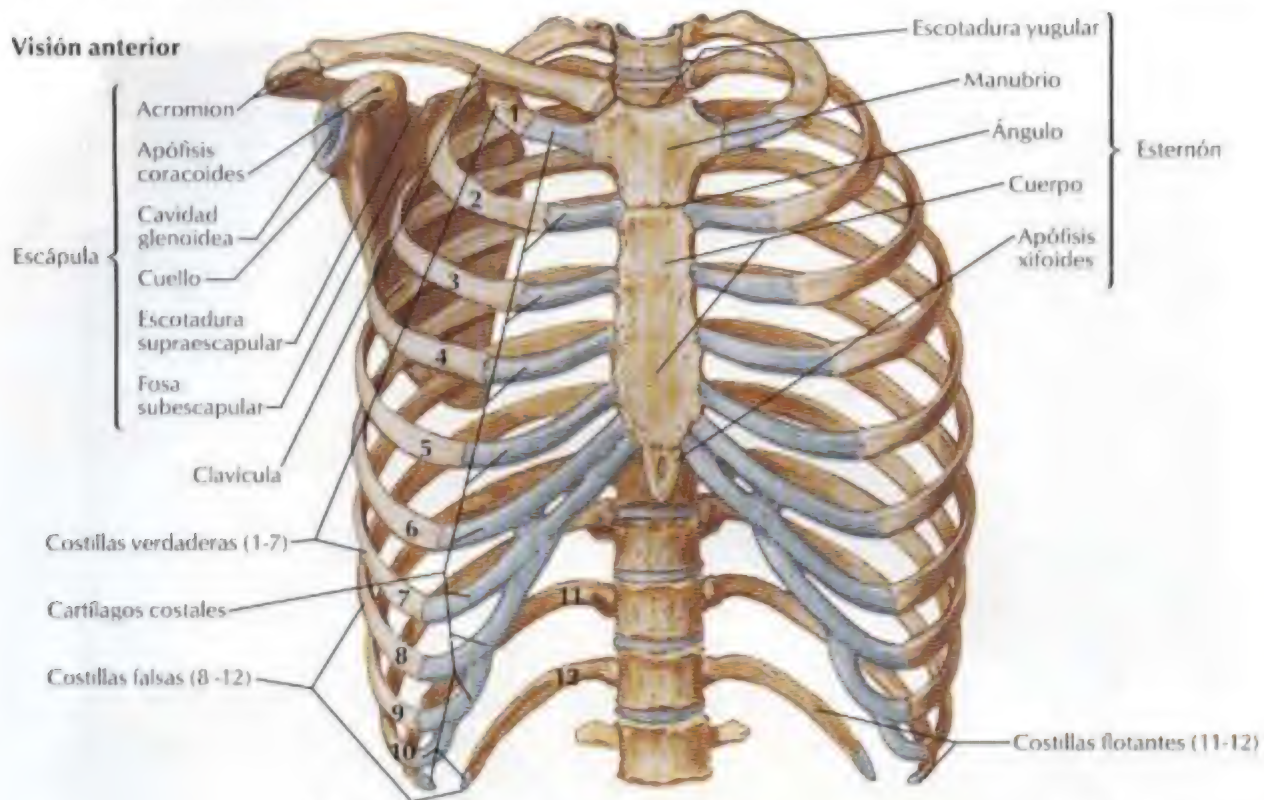

Visión posterior

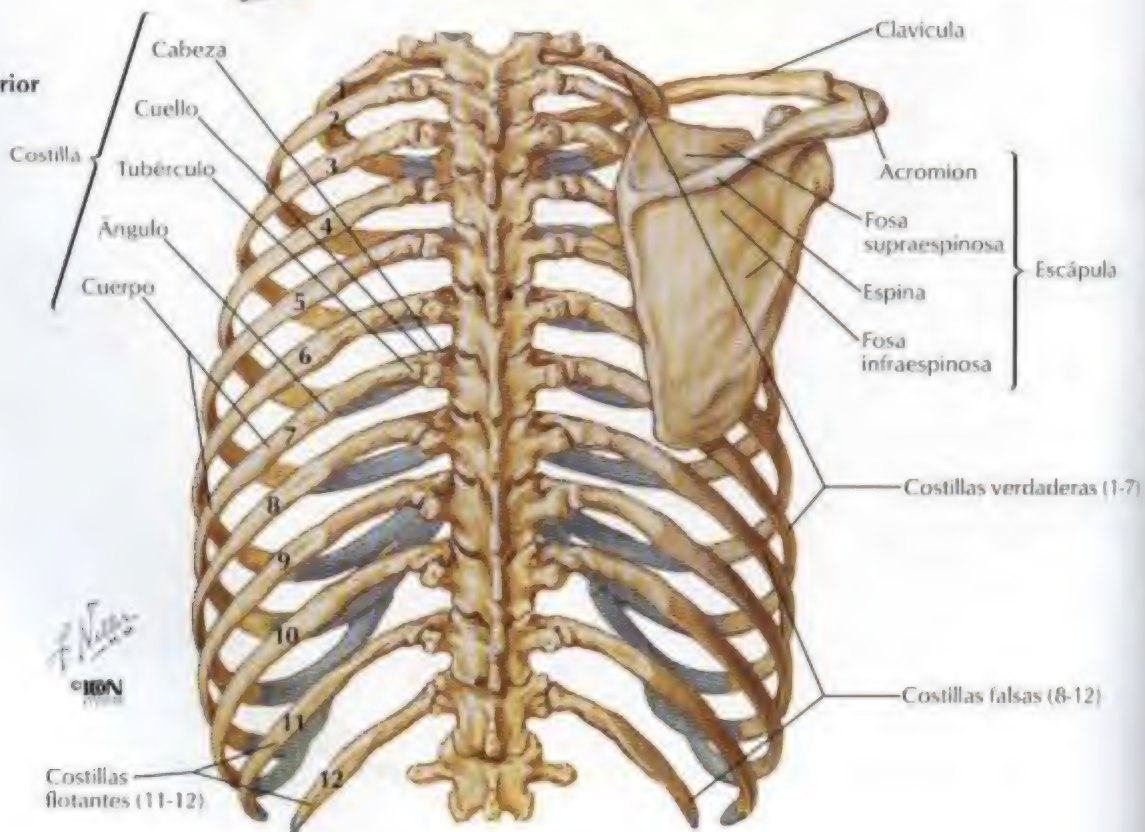

Costillas y articulaciones esternocostales

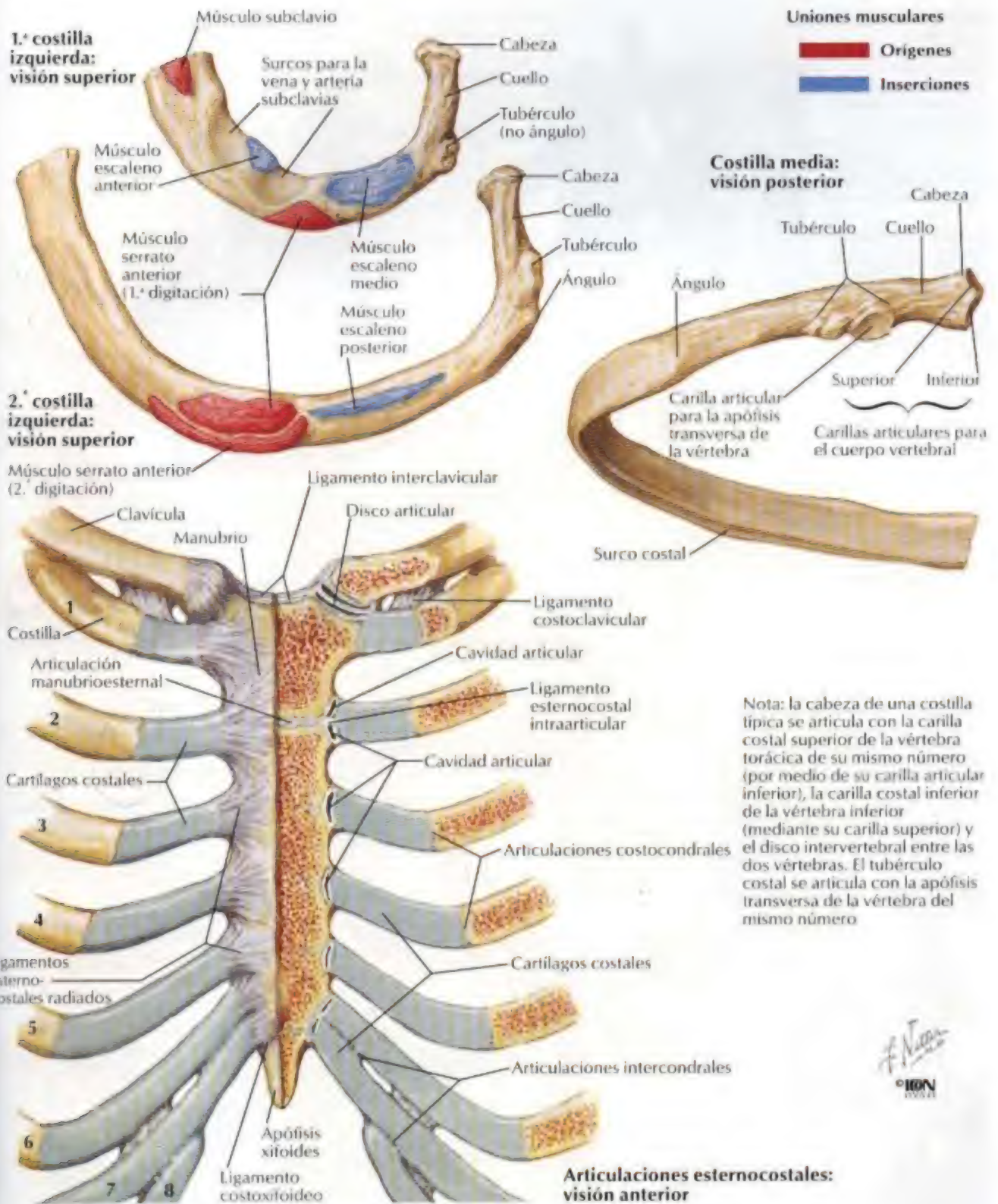

Articulaciones costovertebrales

VÉASE TAMBIÉN LÁMINA 143



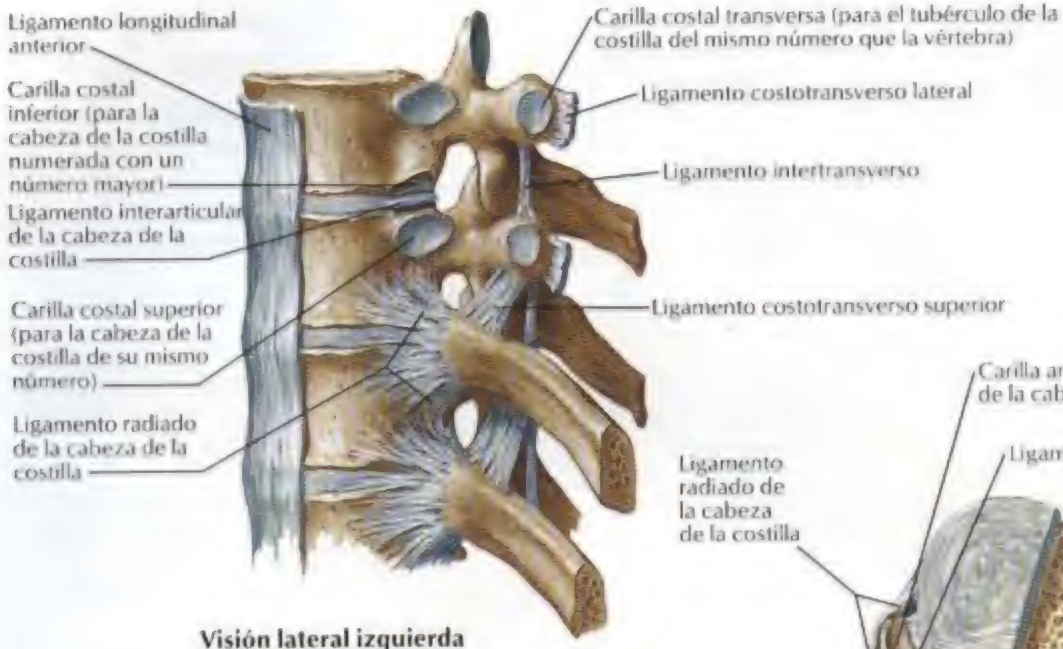

Visión lateral izquierda



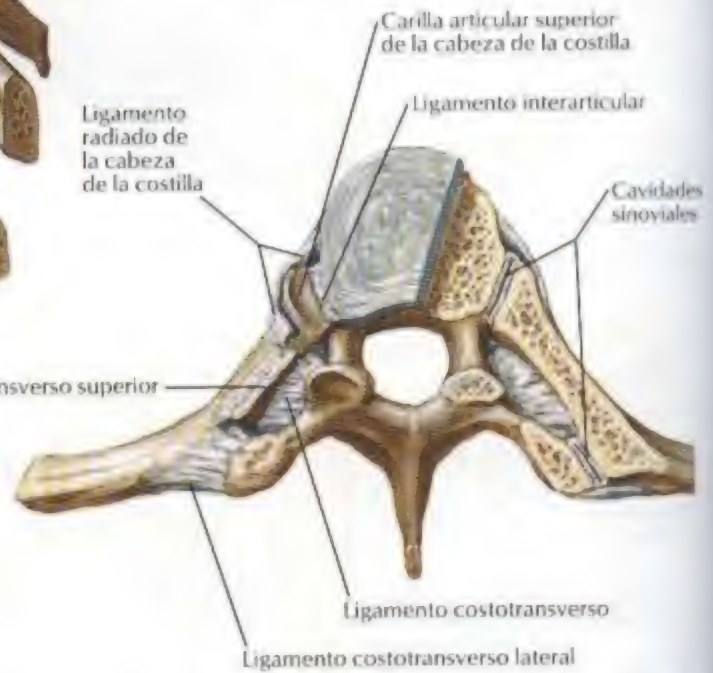

Sección transversa: visión superior



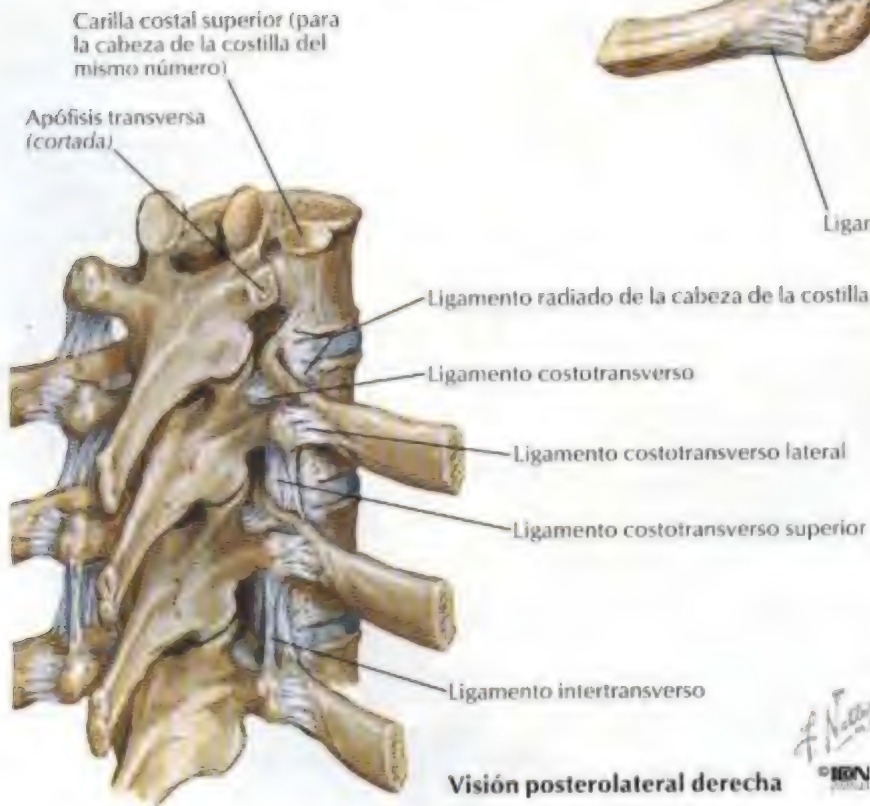

Visión posterolateral derecha

Costillas cervicales y anomalías afines

VÉANSE TAMBIÉN LÁMINAS 28, 400, 401



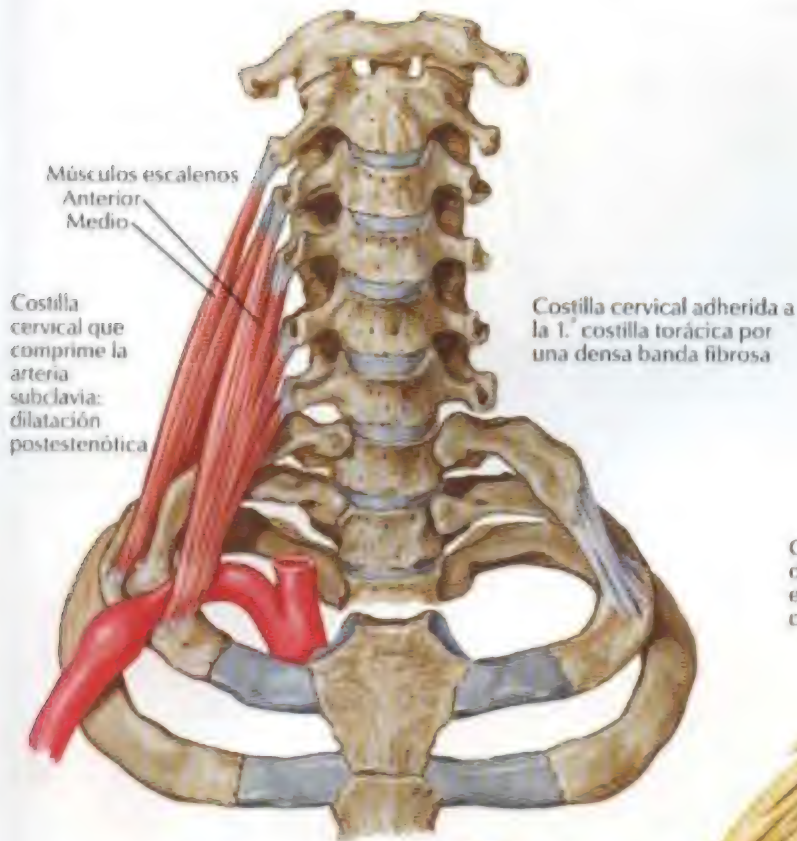

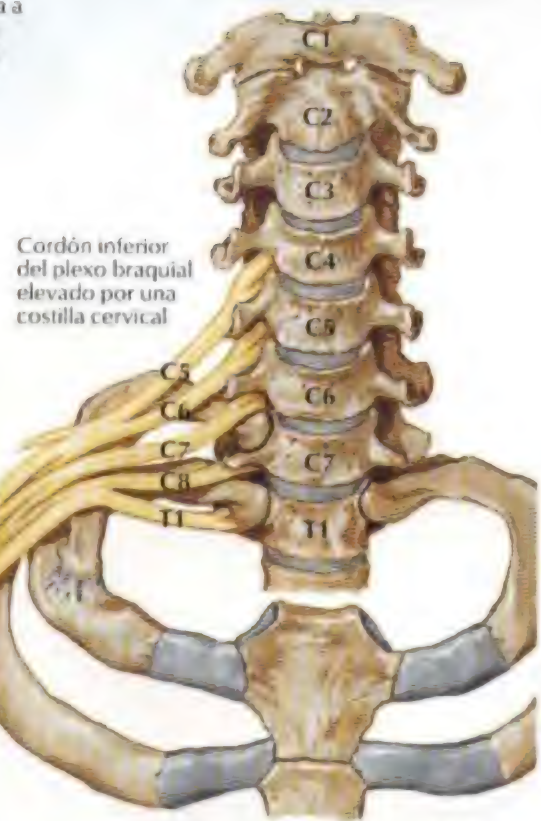

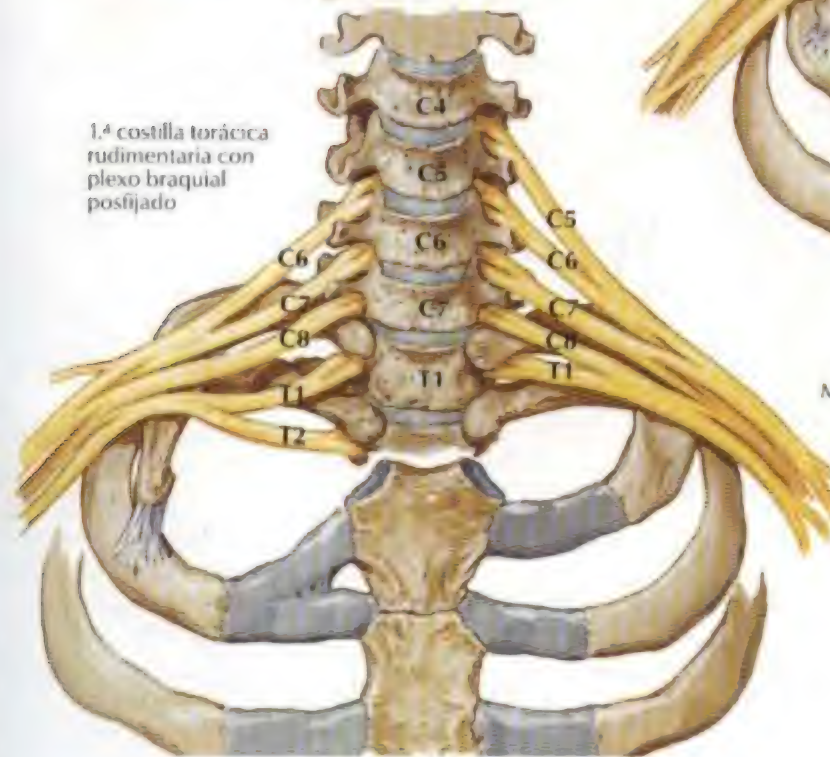

Morfología normal

Nota: costilla cervical a menudo asintomática

Pared torácica anterior



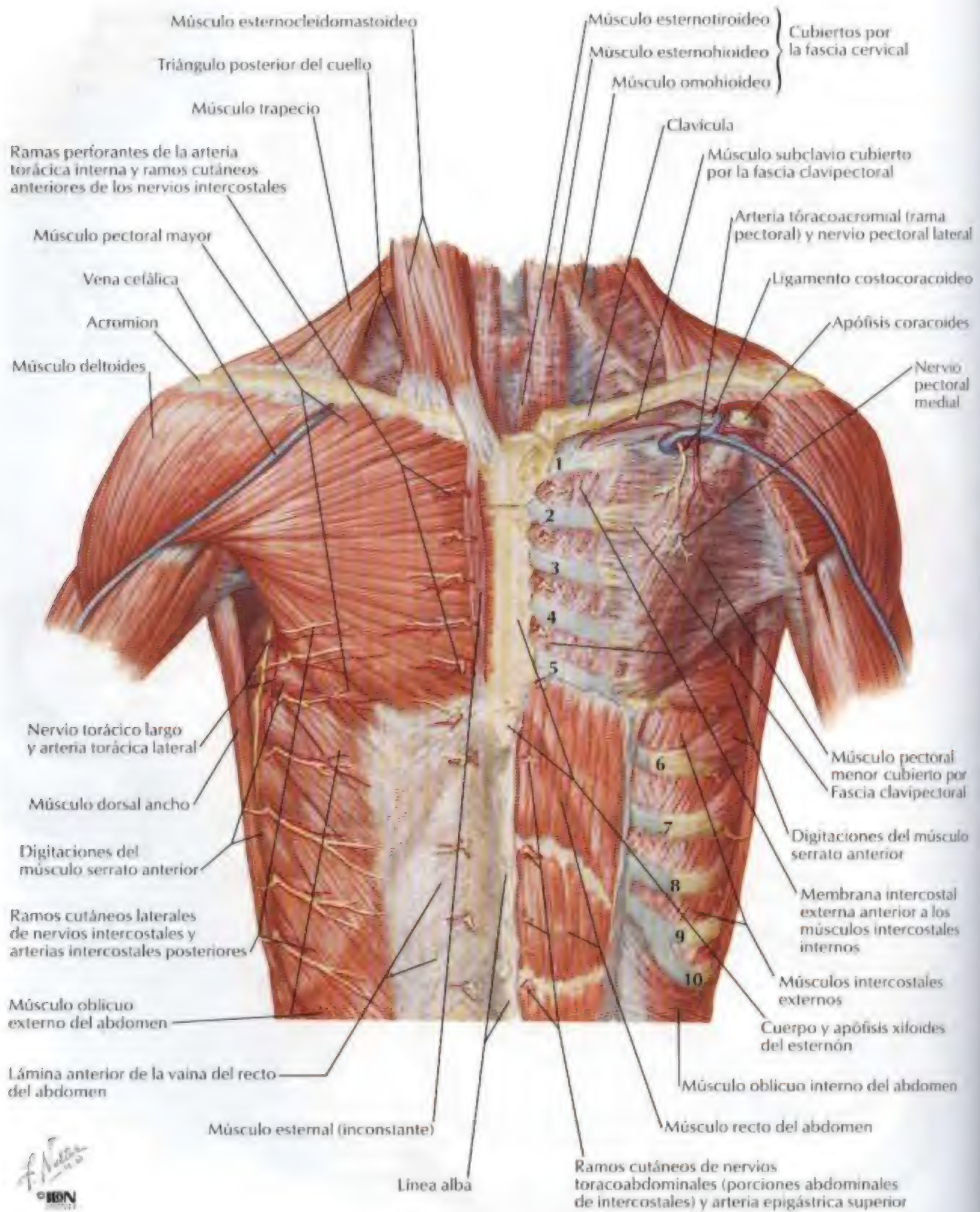

Pared torácica anterior (continuación)

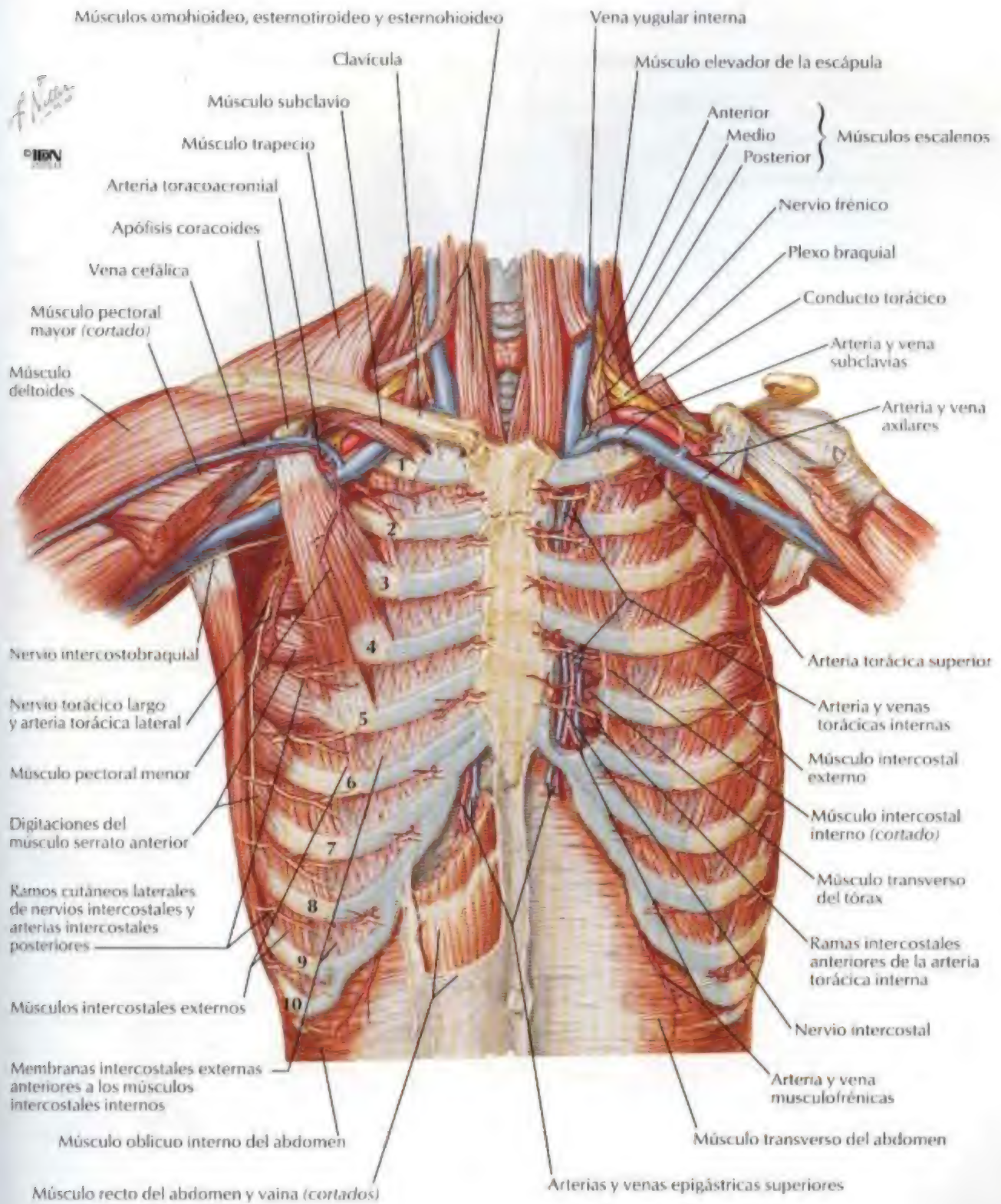

Pared torácica anterior: visión interna

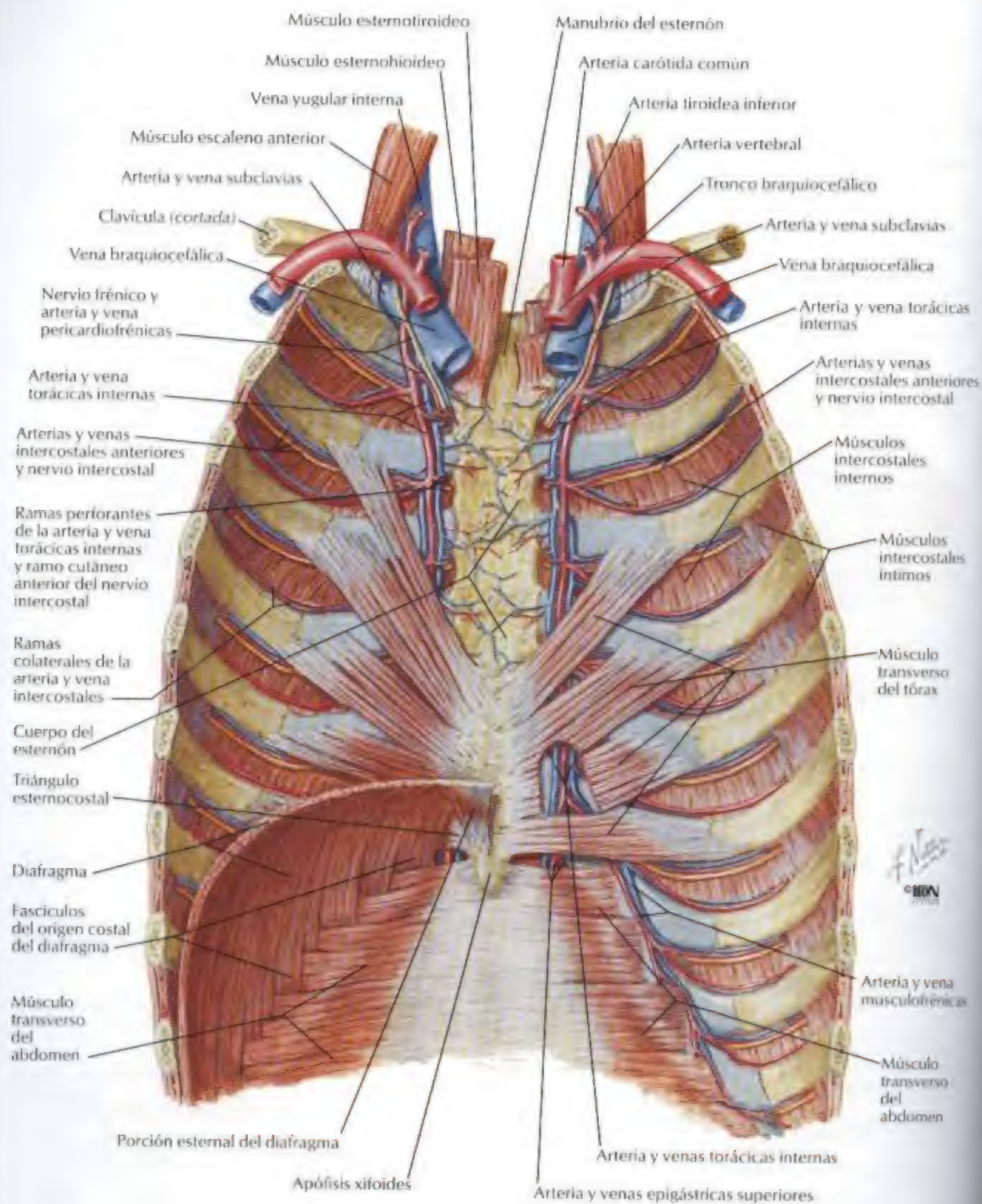

Paredes torácicas posterior y lateral

VÉANSE TAMBIÉN LÁMINAS 160, 161, 162

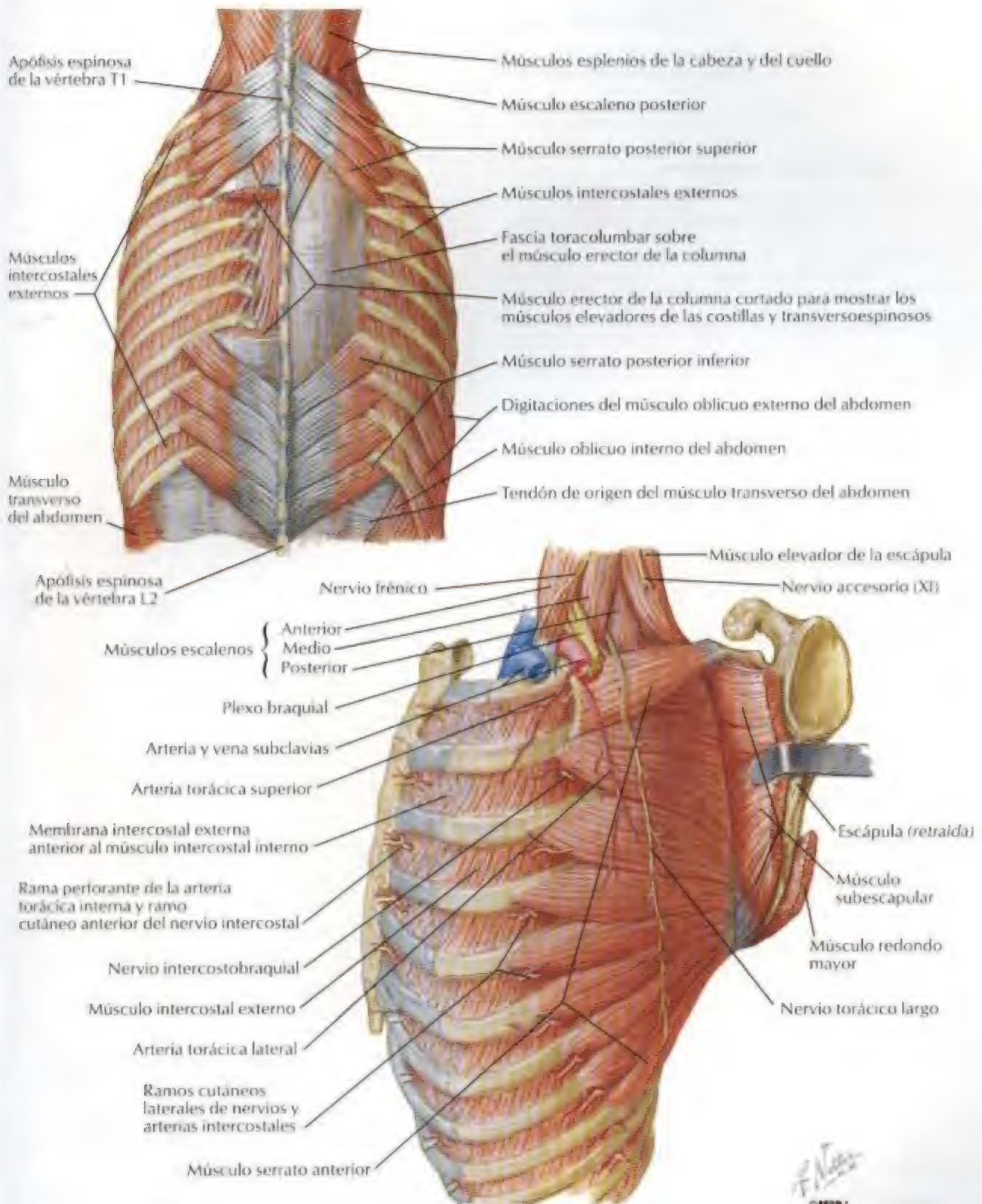

Pared torácica posterior



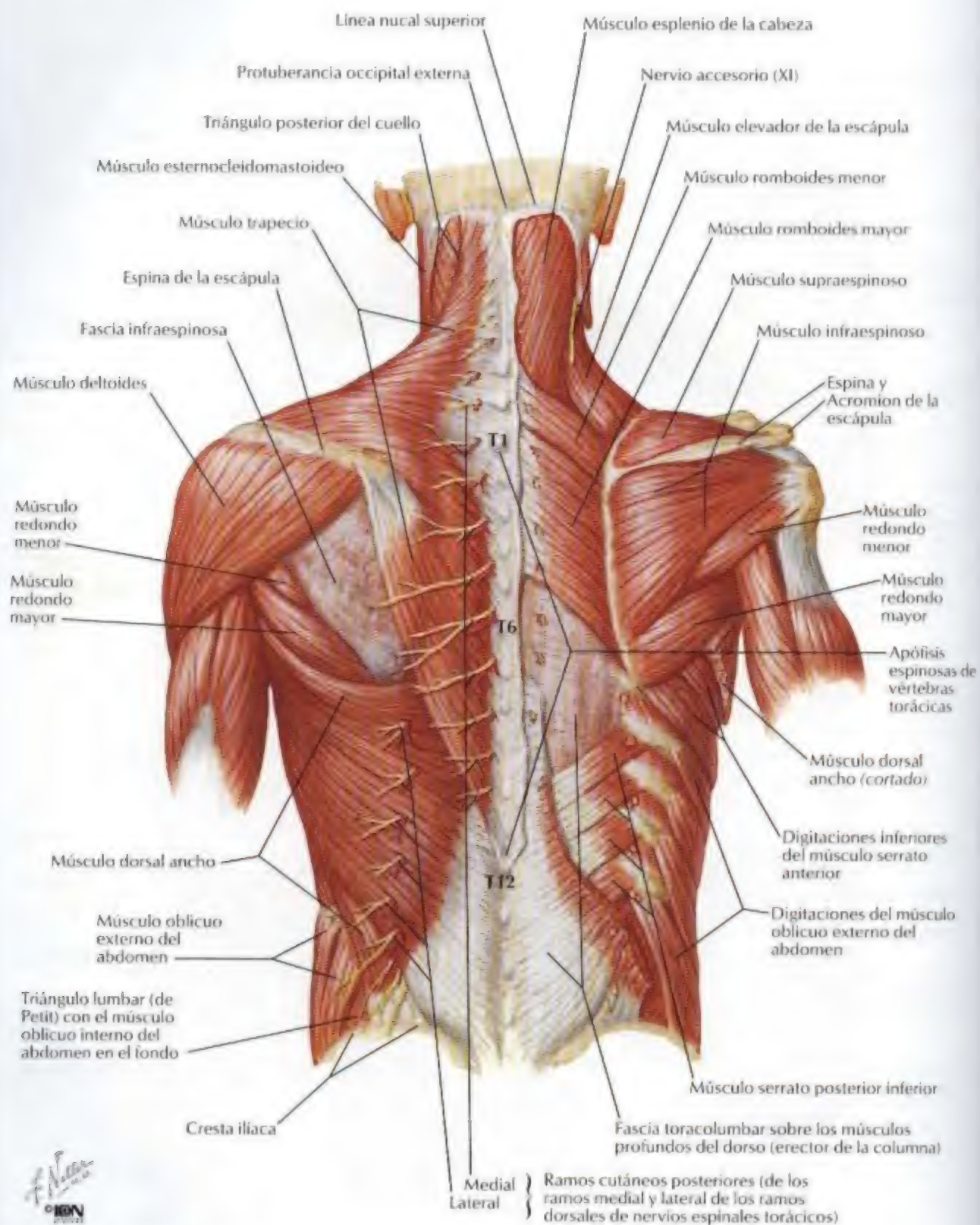

Nervios y arterias intercostales

VÉANSE TAMBIÉN LÁMINAS 166, 241



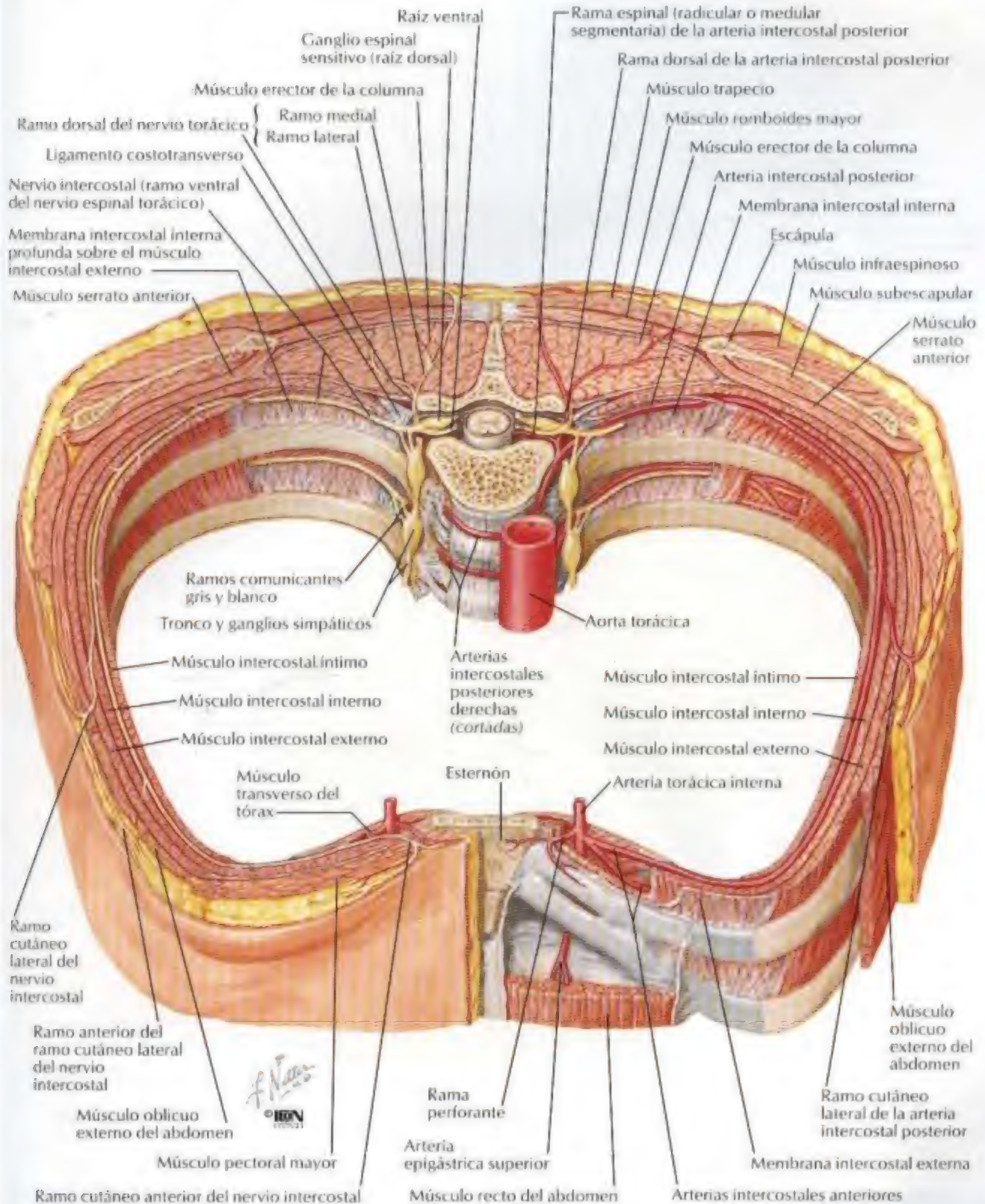

Diafragma: cara torácica

VEÁNSE TAMBIÉN LÁMINAS 218, 219



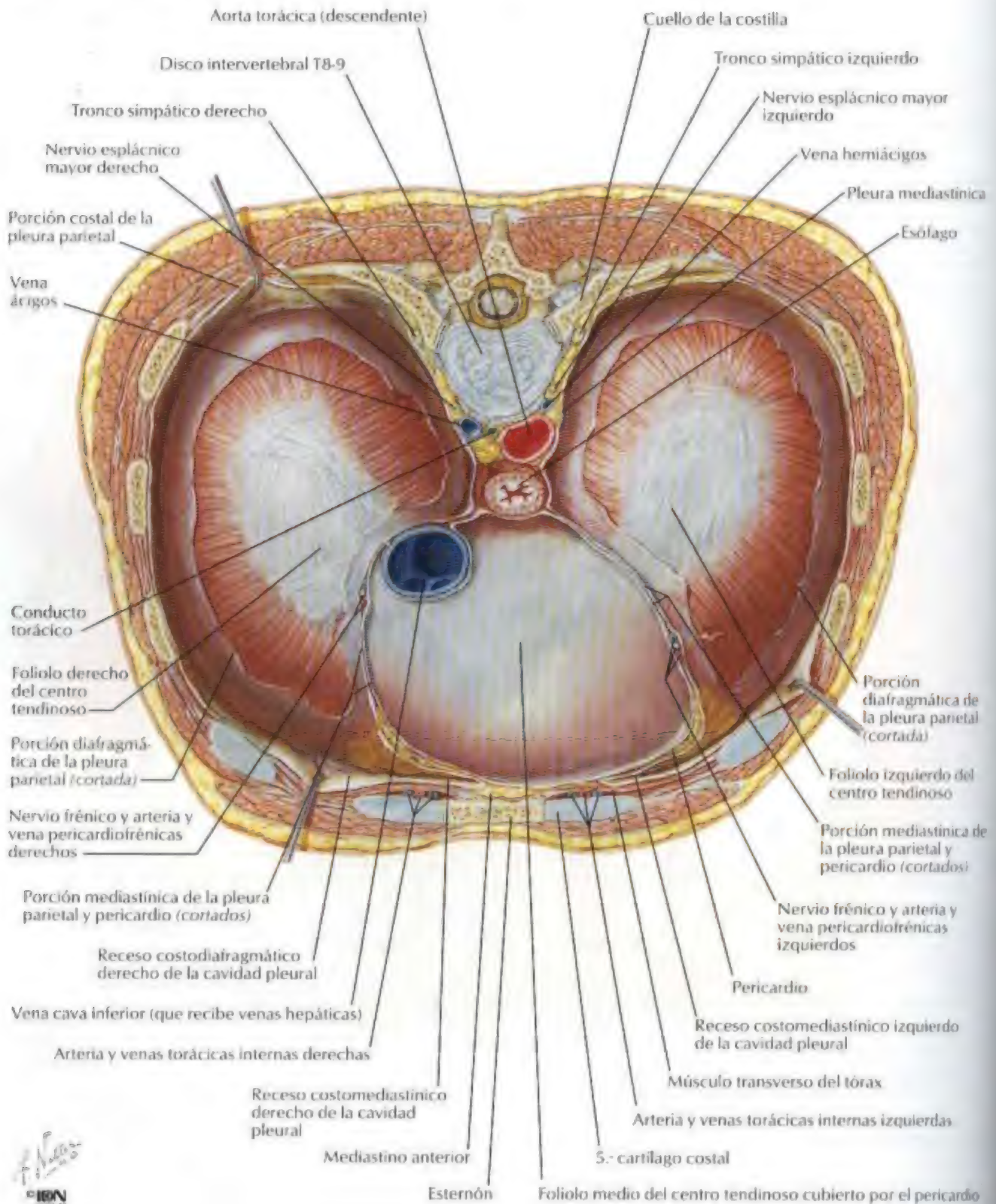

Diafragma: cara abdominal

VEÁNSE TAMBIÉN LÁMINAS 236, 246, 253



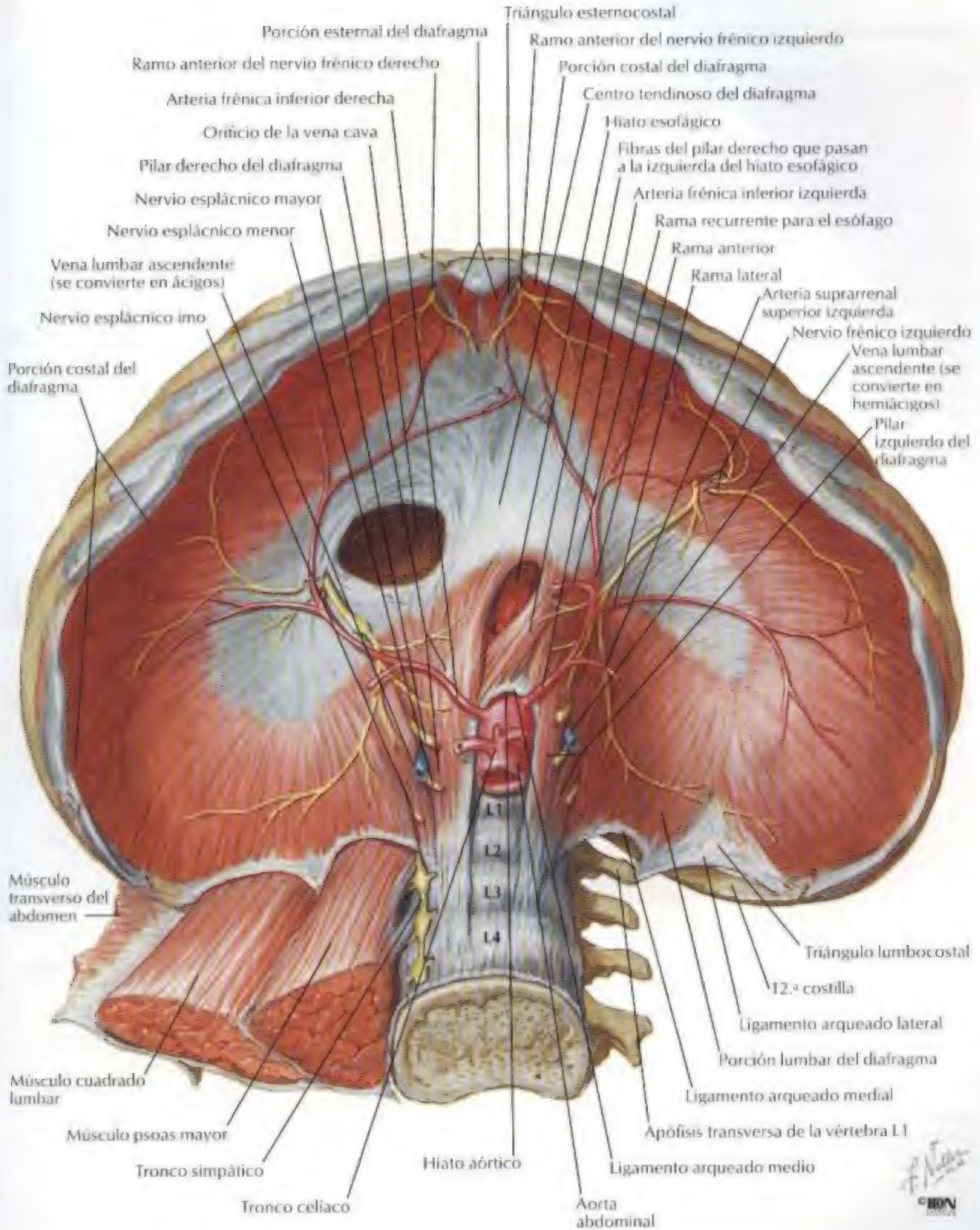

Nervio frénico

VÉANSE TAMBIÉN LÁMINAS 27, 123



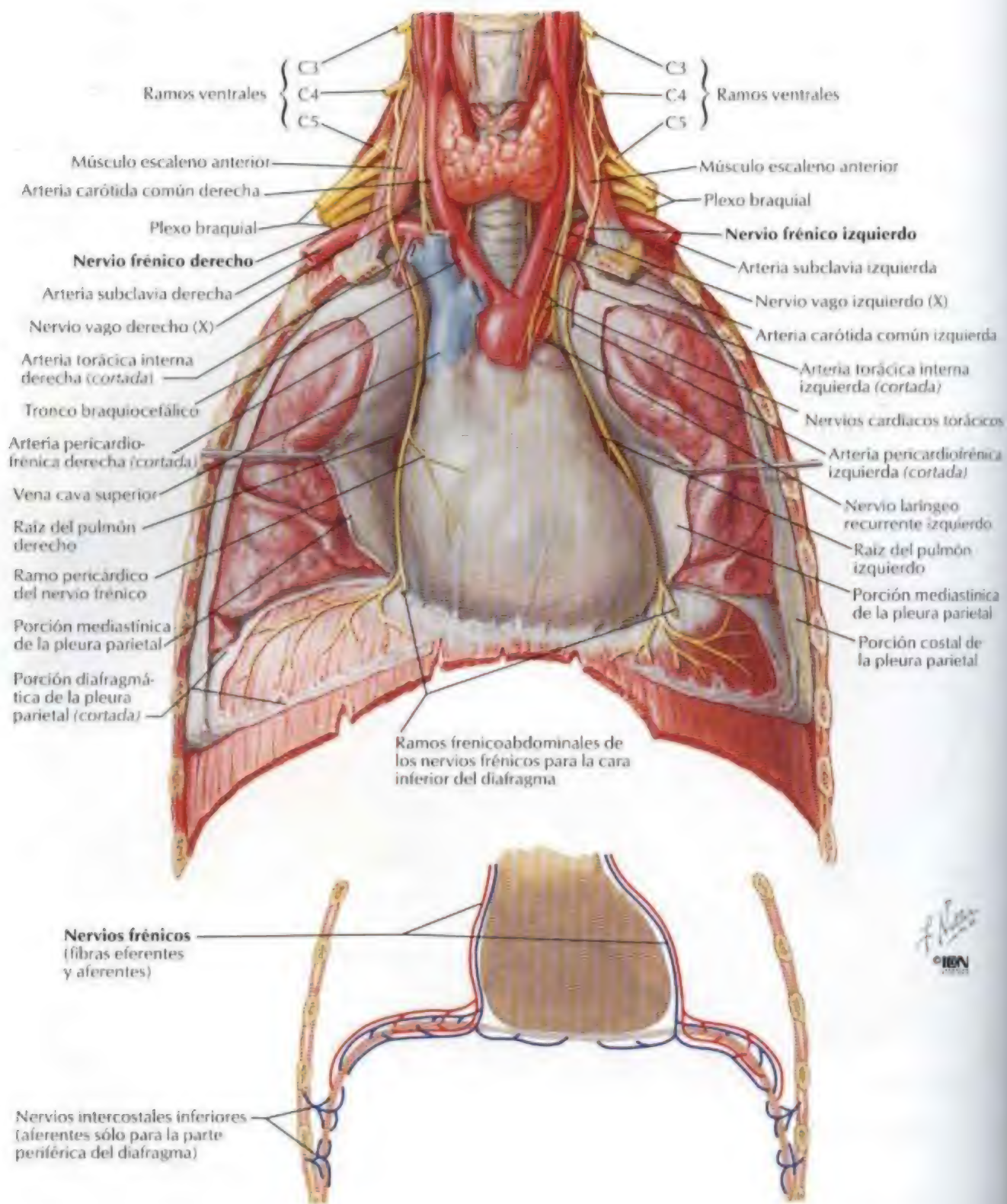

Músculos de la respiración

PARA MÚSCULOS DE LA INSPIRACIÓN ADICIONALES VEÁNSE LÁMINAS 162, 177

Músculos de la inspiración

Accesorios

Esternocleidomastoideo
(eleva el esternón)

Escalenos
Anterior
Medio
Posterior
(elevan y fijan
las costillas
superiores)

Principales

Intercostales externos
(elevan las costillas,
incrementando así la
anchura de la cavidad
torácica)

Porción intercondral de
los intercostales internos
(también eleva las
costillas)

Diafragma
(desciende las cúpulas,
incrementando así la
dimensión vertical de
la cavidad torácica;
también eleva las
costillas inferiores)

Músculos de la espiración

Respiración pasiva

La espiración es el resultado
de la retracción pasiva de
los pulmones y la caja
torácica

Respiración activa

Intercostales internos,
excepto la porción
intercondral

Abdominales (deprimen
las costillas inferiores,
comprimen el contenido
abdominal, empujando
así el diafragma hacia
arriba)

Recto del abdomen
Oblicuo externo
Oblicuo interno
Transverso del
abdomen



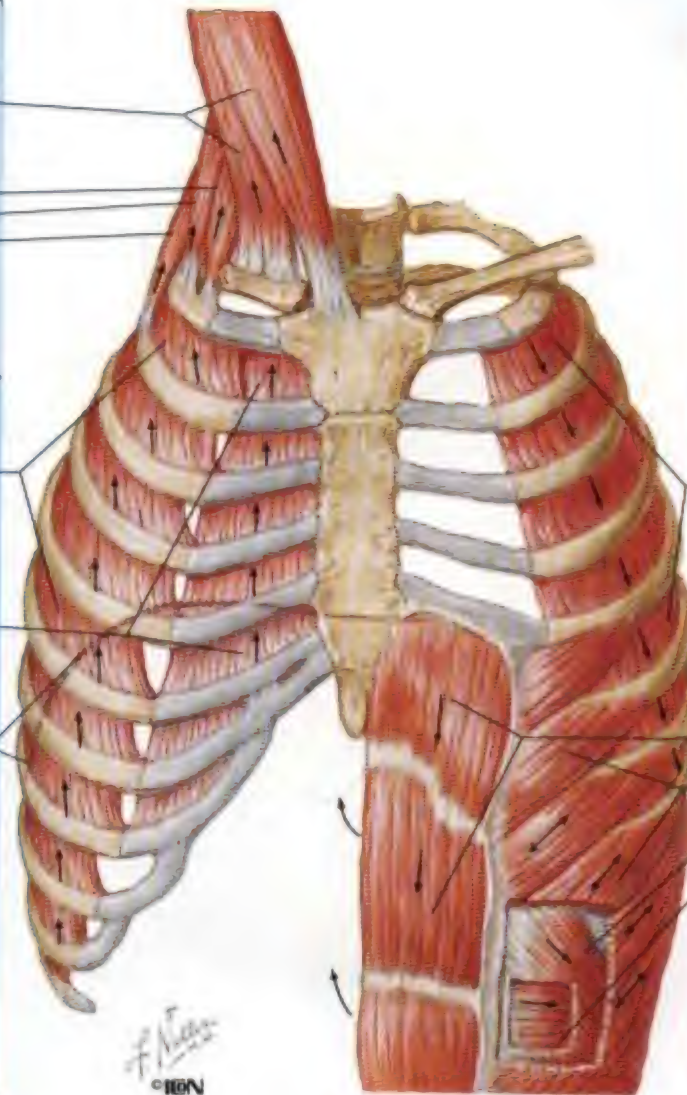

Topografía de los pulmones: visión anterior

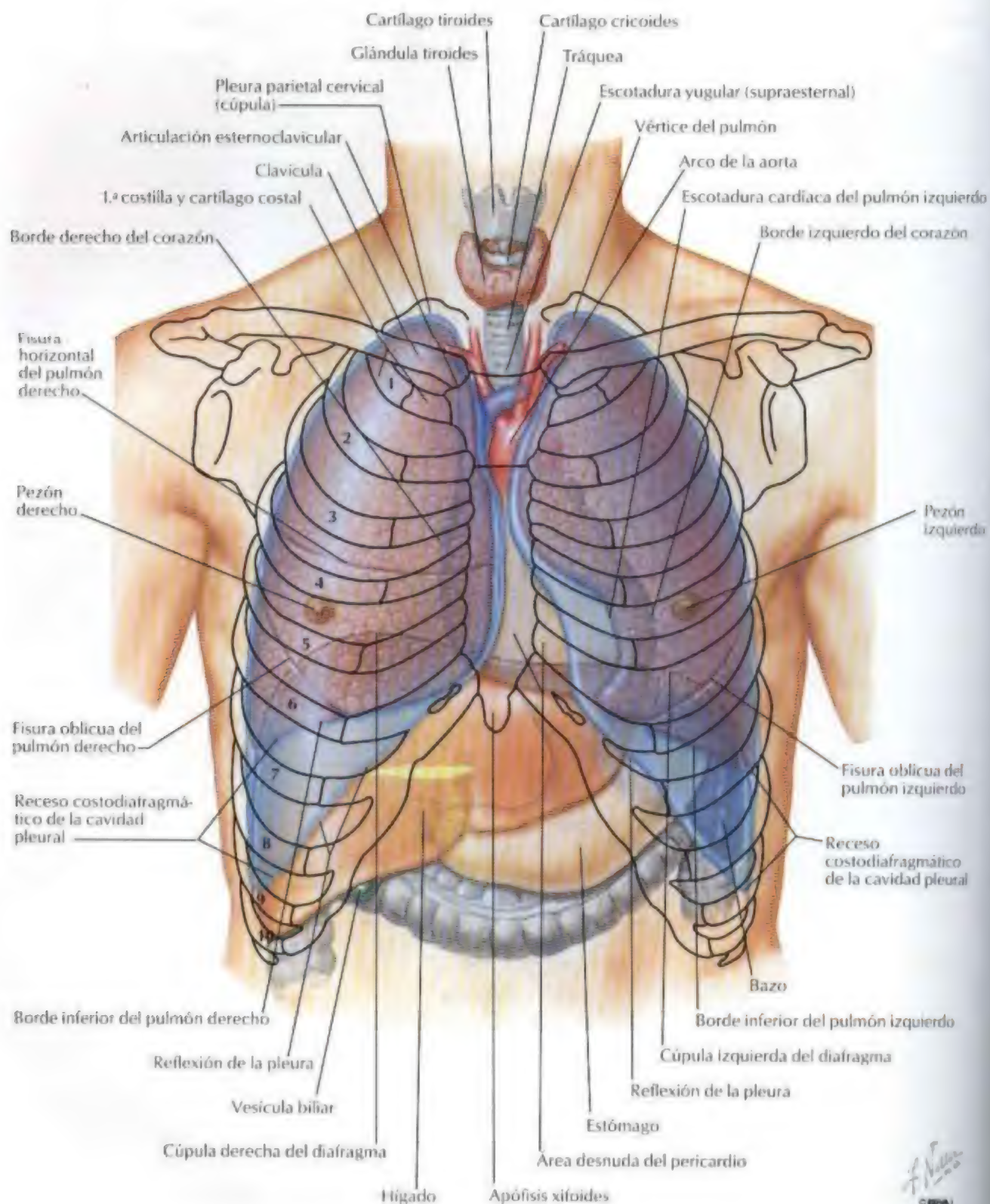

Topografía de los pulmones: visión posterior

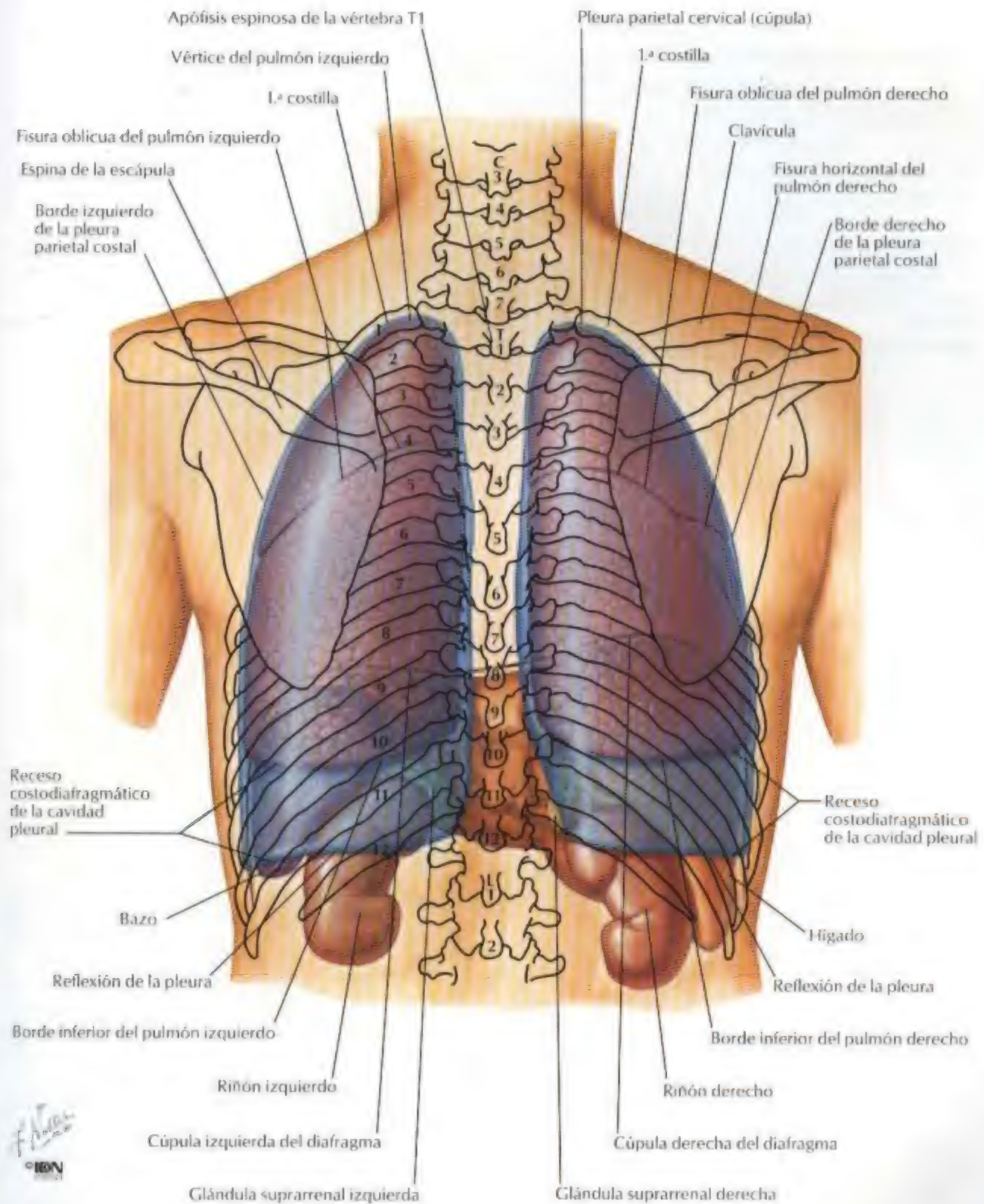

Pulmones in situ: visión anterior



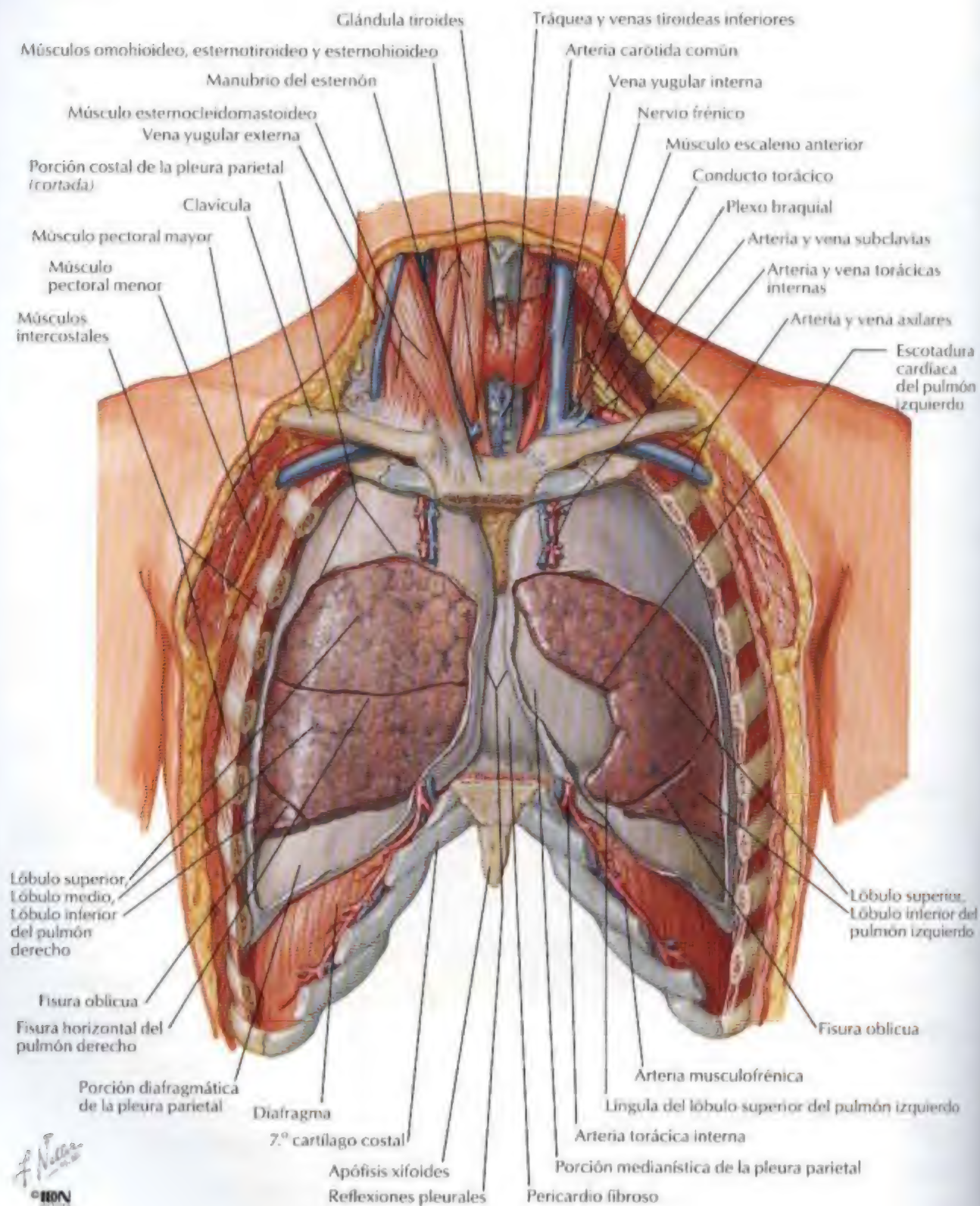

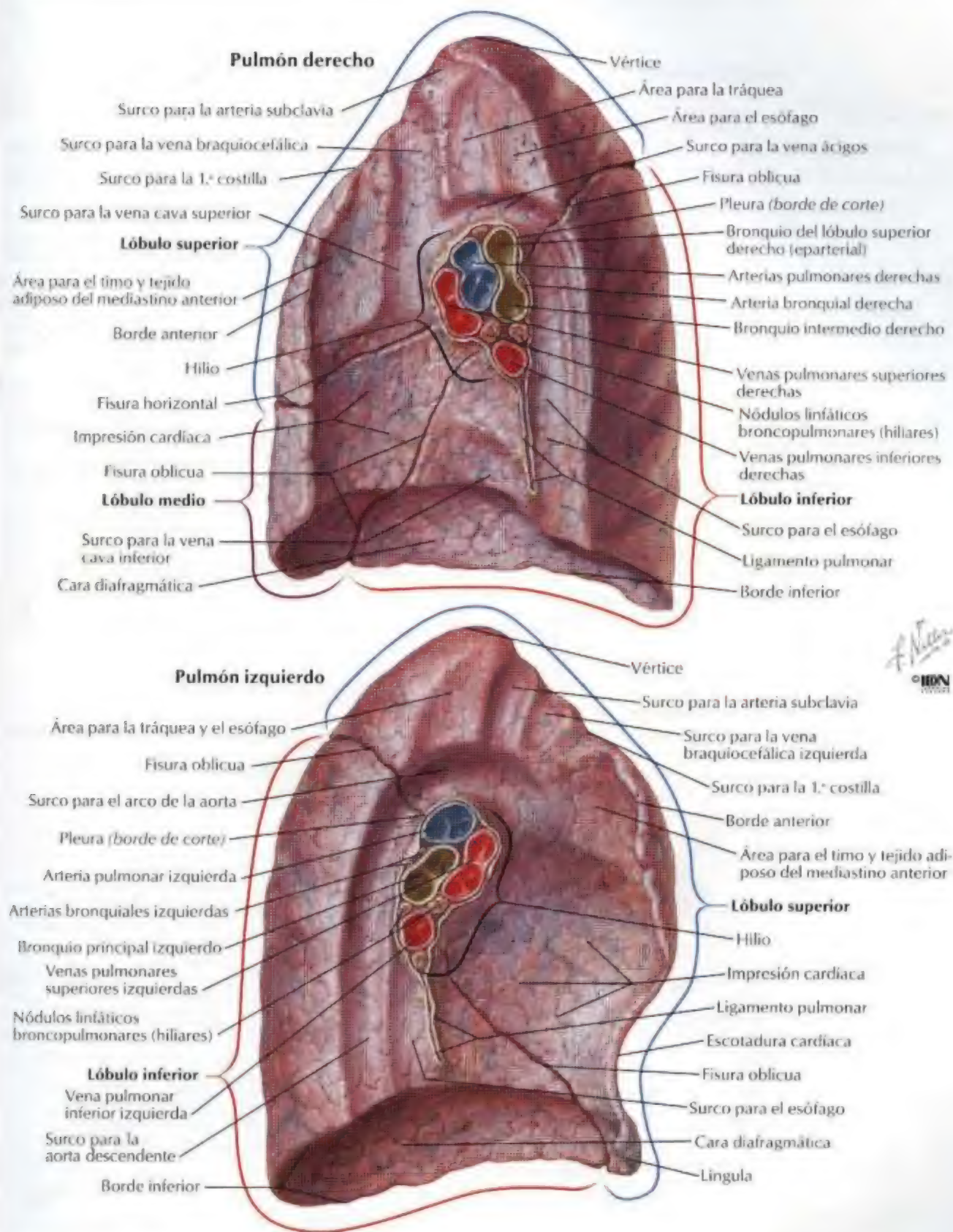

Segmentos broncopulmonares

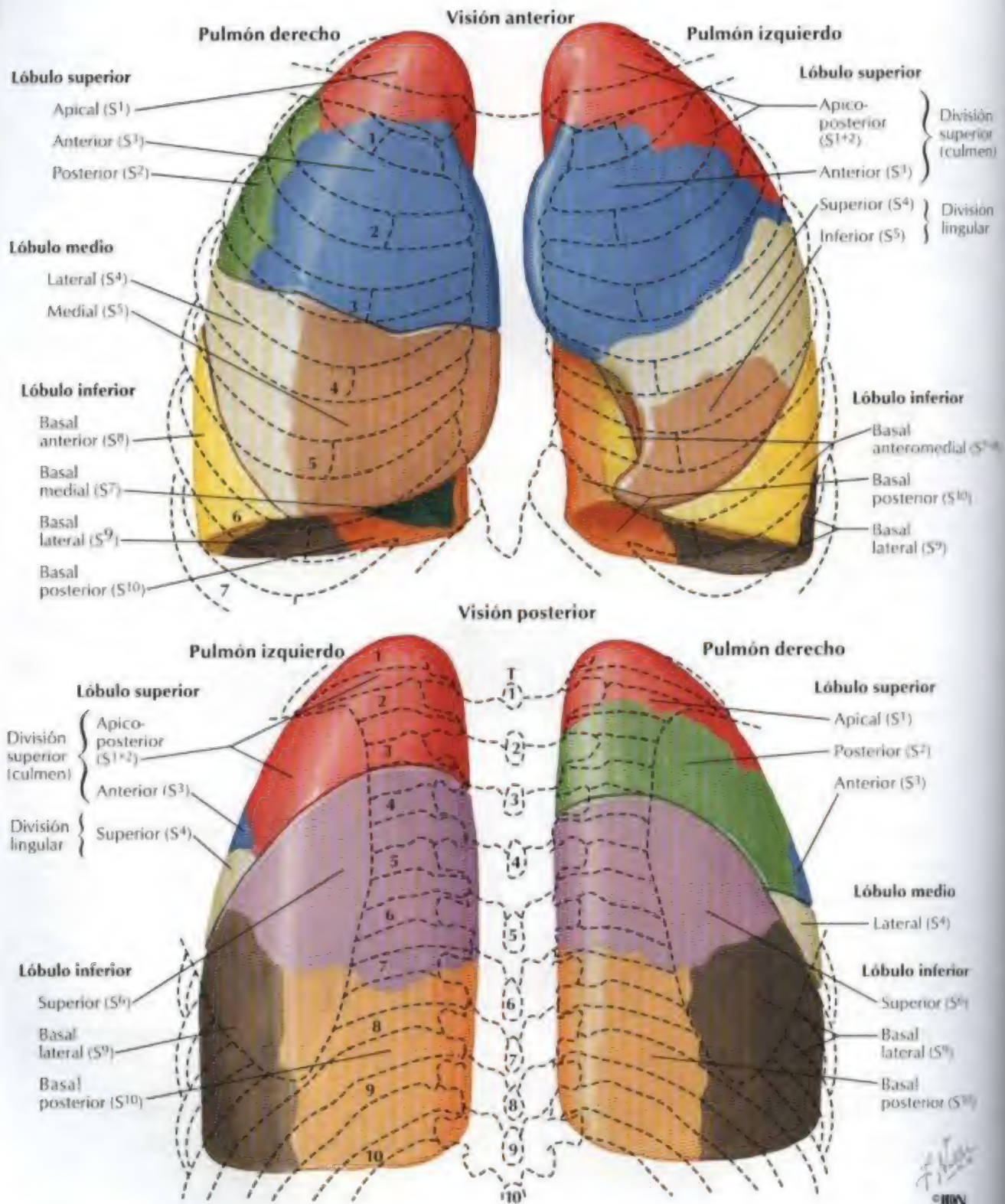

Segmentos broncopulmonares (continuación)

Visiones laterales



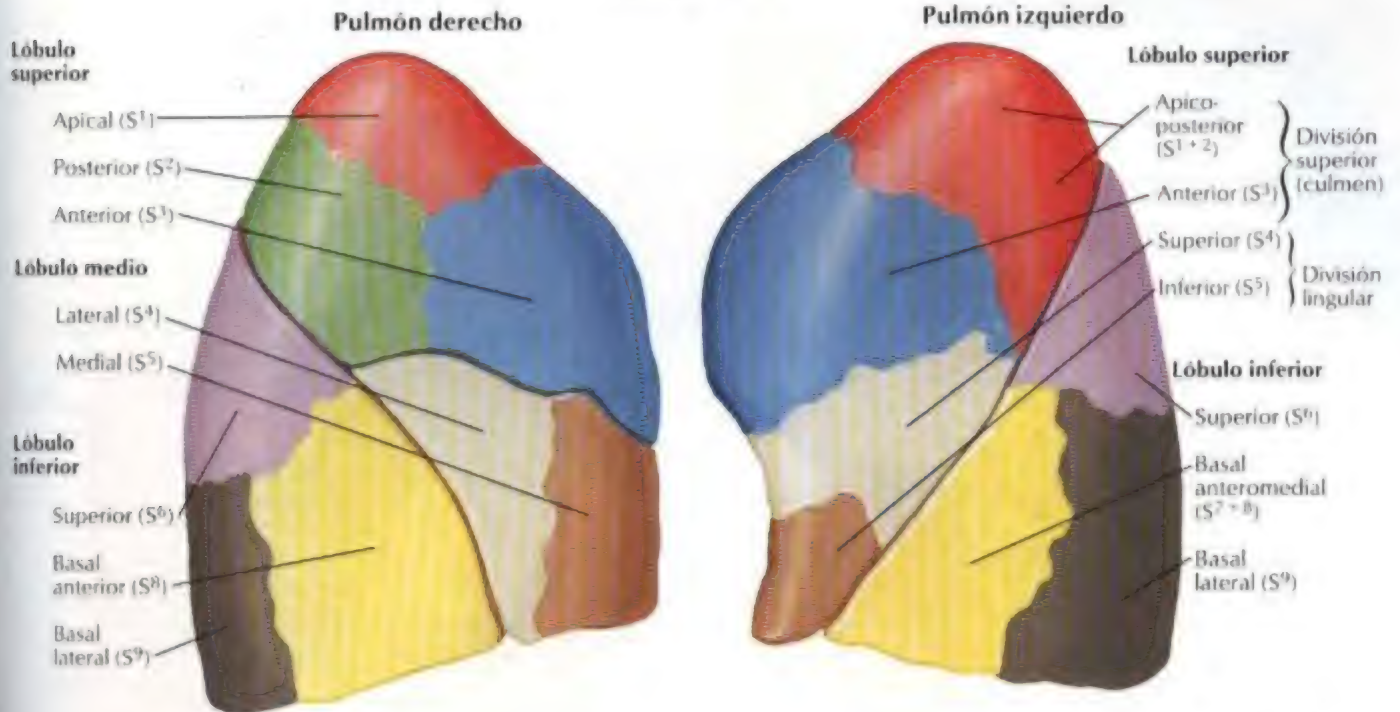

Visiones mediales



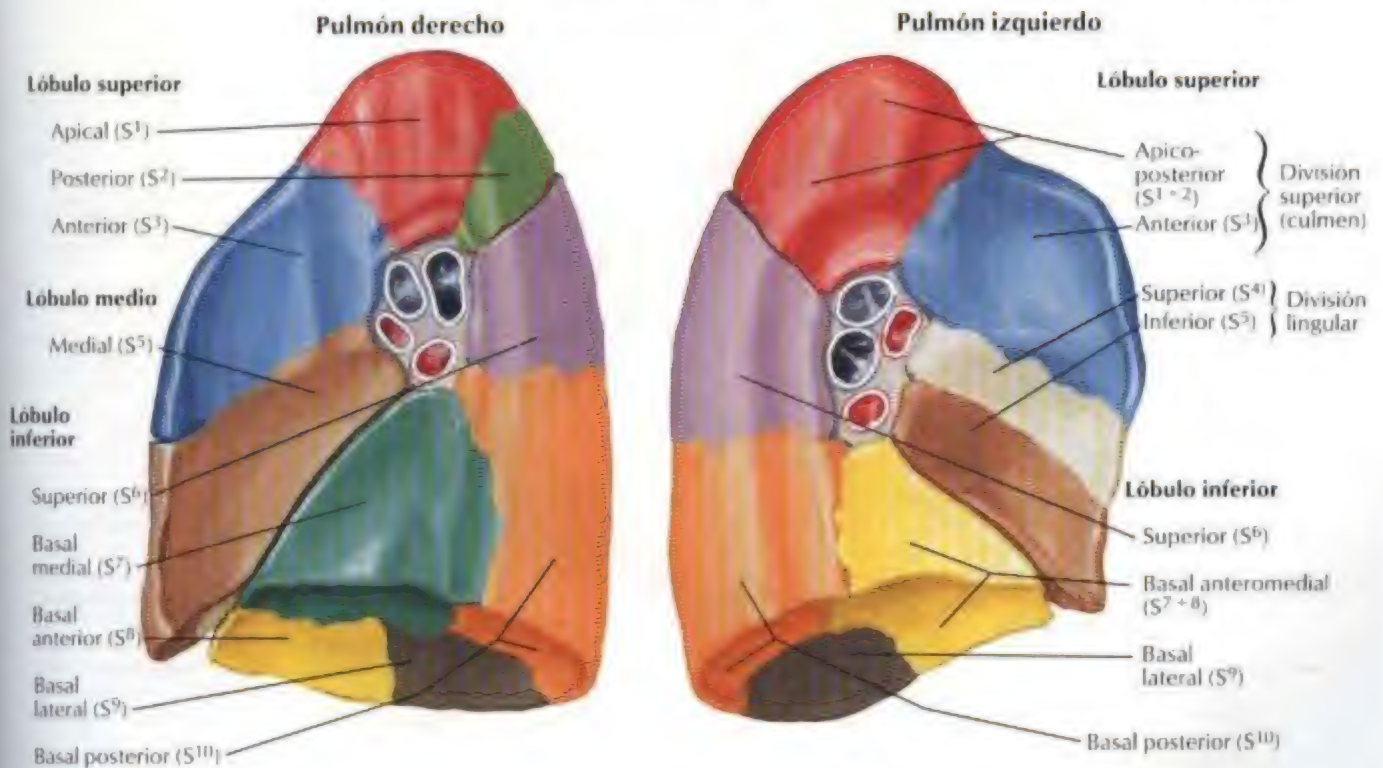

Tráquea y bronquios mayores



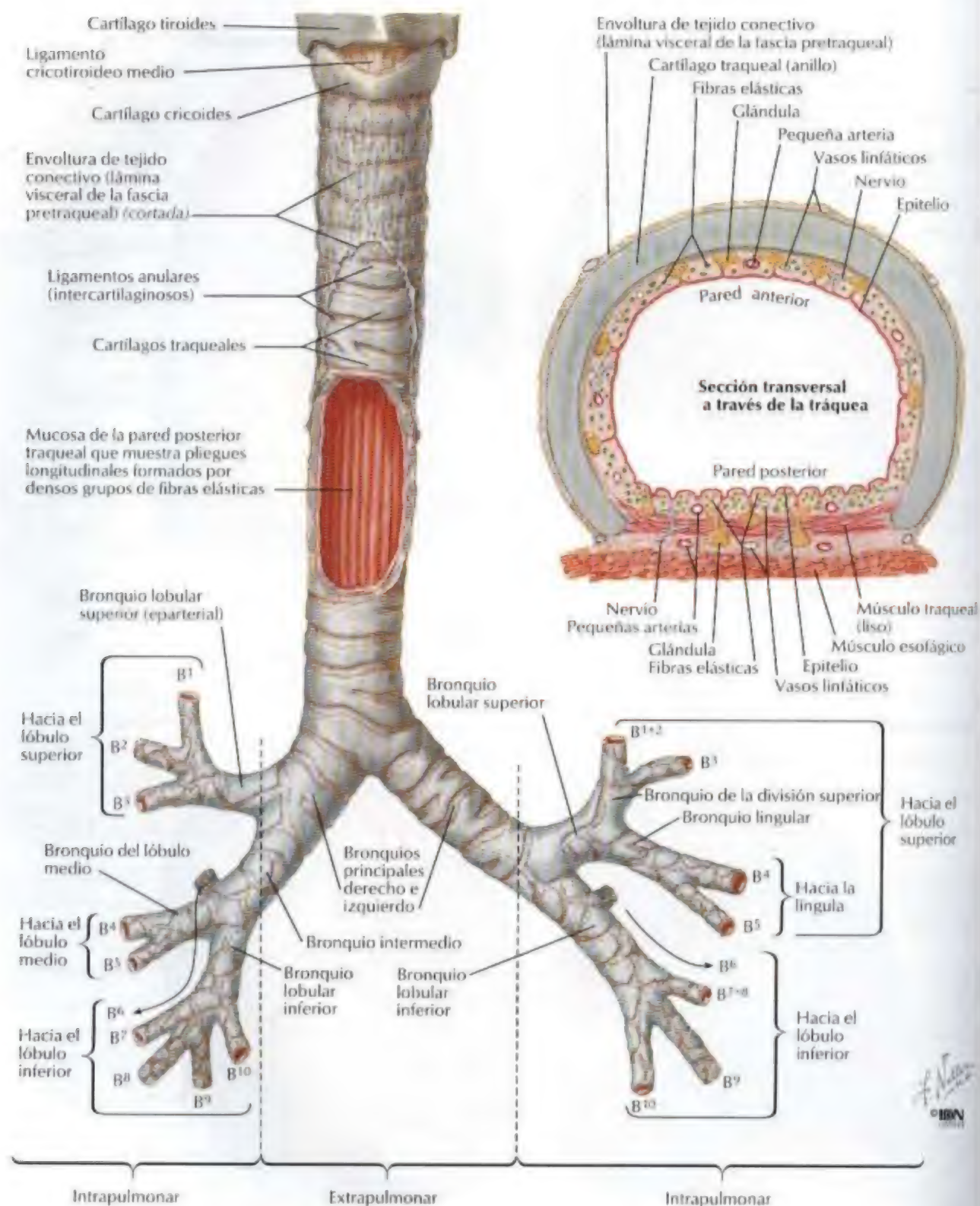

Nomenclatura de los bronquios: esquema



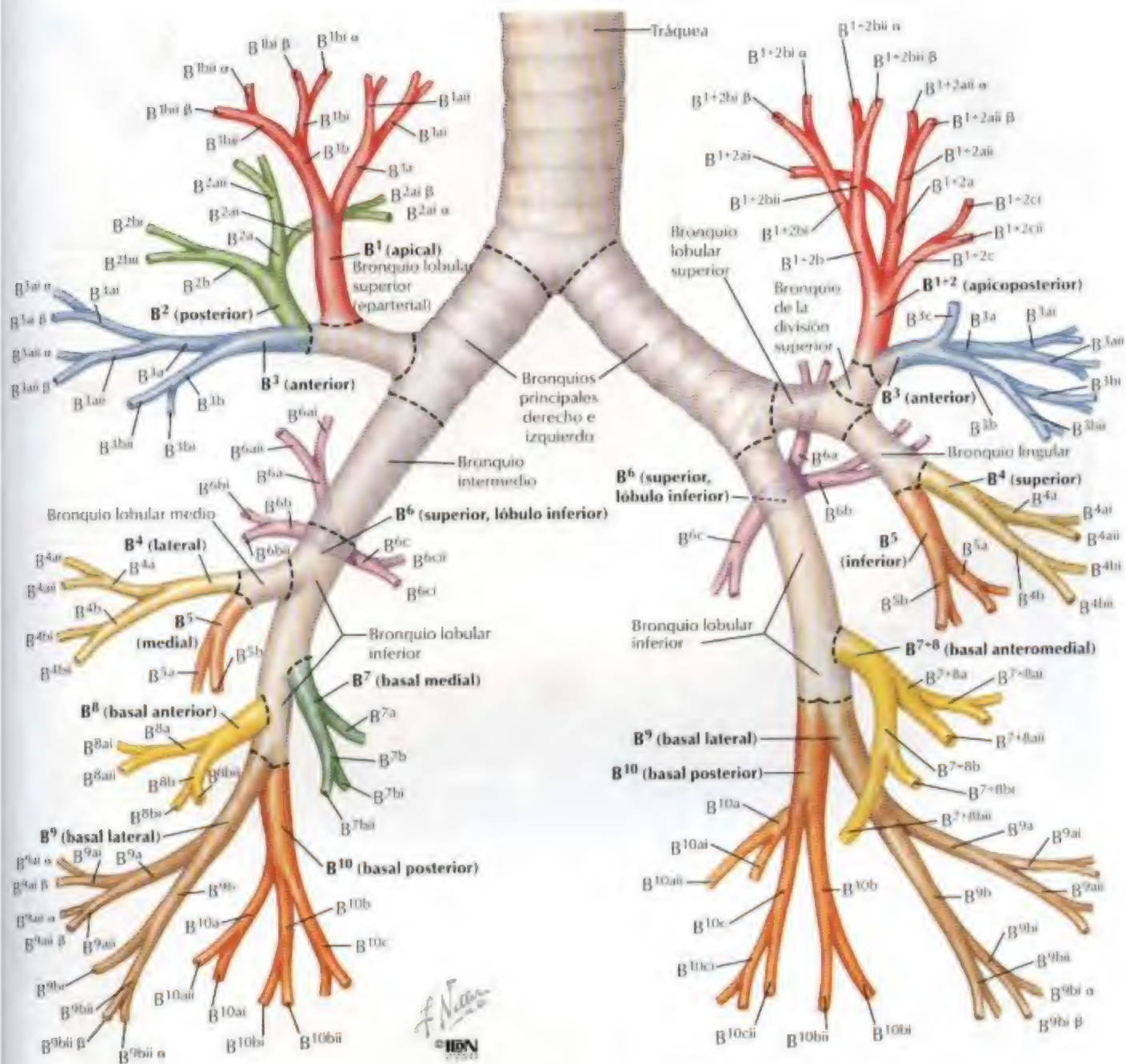

La nomenclatura de uso común para los segmentos broncopulmonares (láminas 188 y 189) es la de Jackson y Huber, nombrándose los segmentos bronquiales de acuerdo con ella. Ikeda propuso una nomenclatura (como se muestra aquí) para las subdivisiones bronquiales hasta la 6.^a generación. Para simplificar la ilustración, sólo se han numerado algunas subdivisiones bronquiales hasta la 5.^a o 6.^a generación. Los bronquios segmentarios (B) se han numerado del 1 al 10 en cada pulmón, correspondiéndose con los segmentos pulmonares. En el pulmón izquierdo, B¹ y B² se

combinan como lo hacen B⁷ y B⁸. Los bronquios subsegmentarios, o de 4.º orden, se indican añadiendo una letra subíndice a, b o c cuando se presenta una rama adicional. Los bronquios de 5.º orden se designan por los números romanos i (anterior) o ii (posterior), y los bronquios de 6.º orden, por las letras griegas α o β. Diversos textos usan números alternados (como propone Boyden) para los bronquios segmentarios. Las variaciones del patrón bronquial estándar mostrado aquí son corrientes, especialmente en las vías aéreas periféricas.

Vías intrapulmonares: esquema



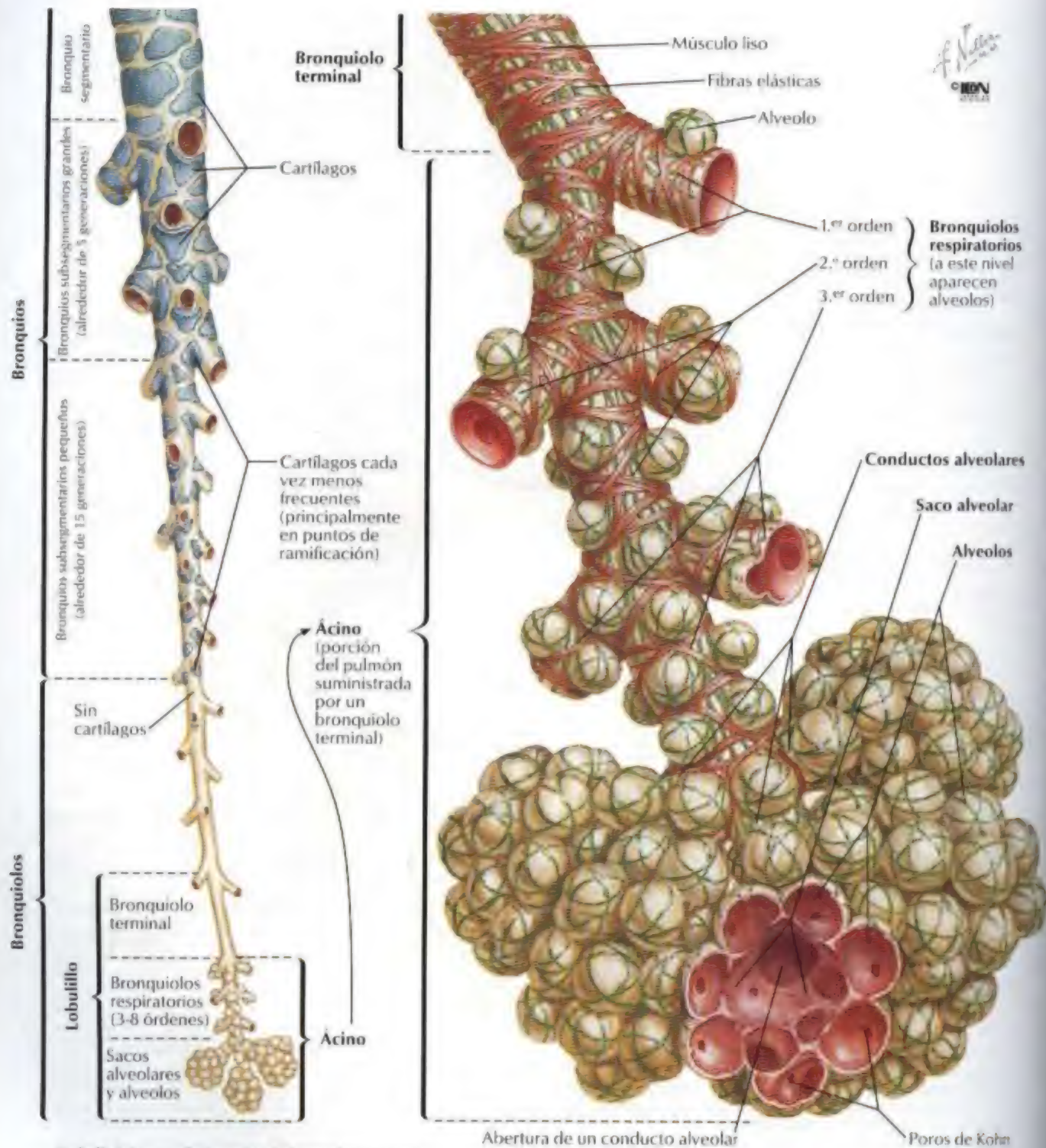

Circulación sanguínea intrapulmonar: esquema



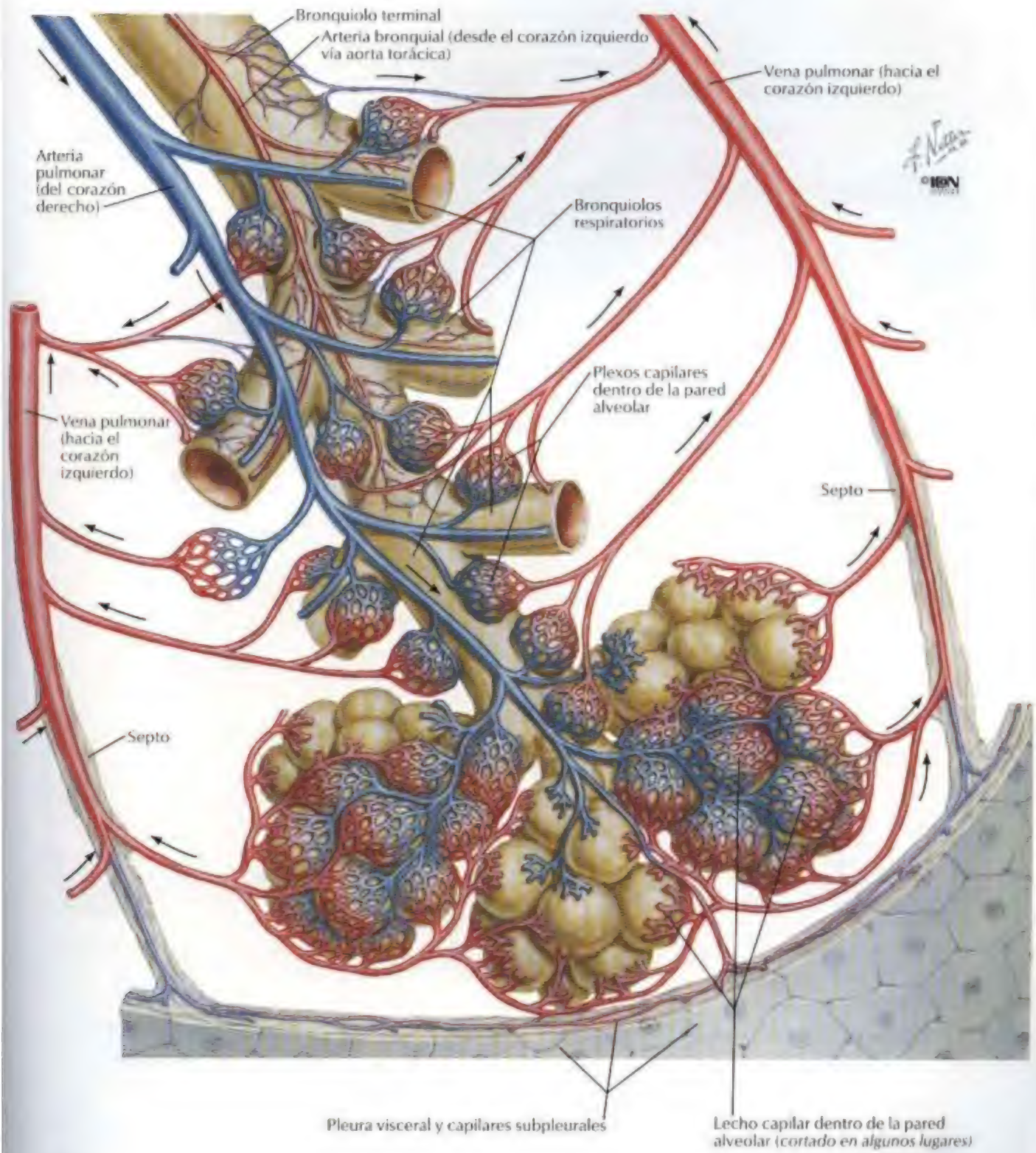

Arterias y venas pulmonares



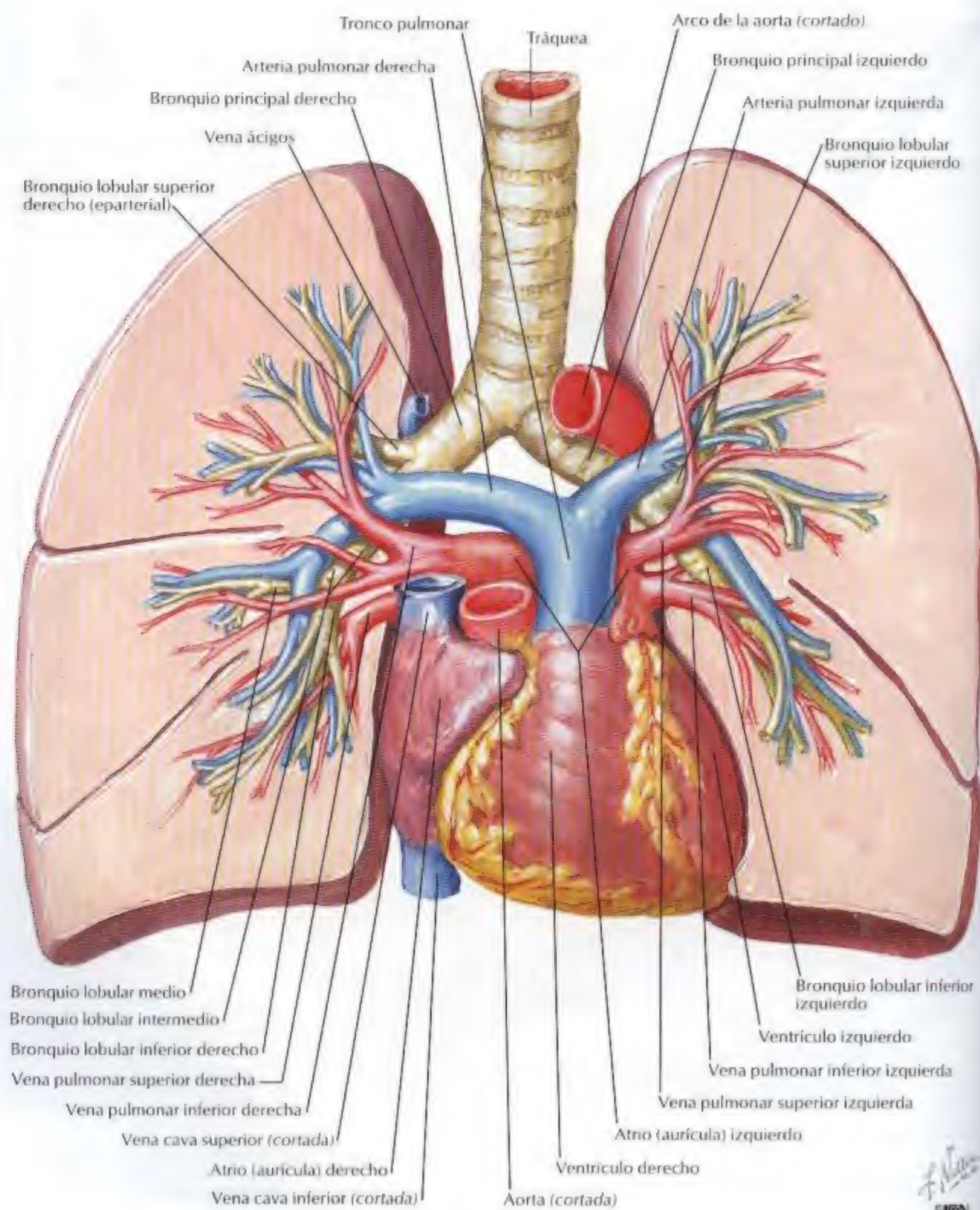

Grandes vasos del mediastino superior



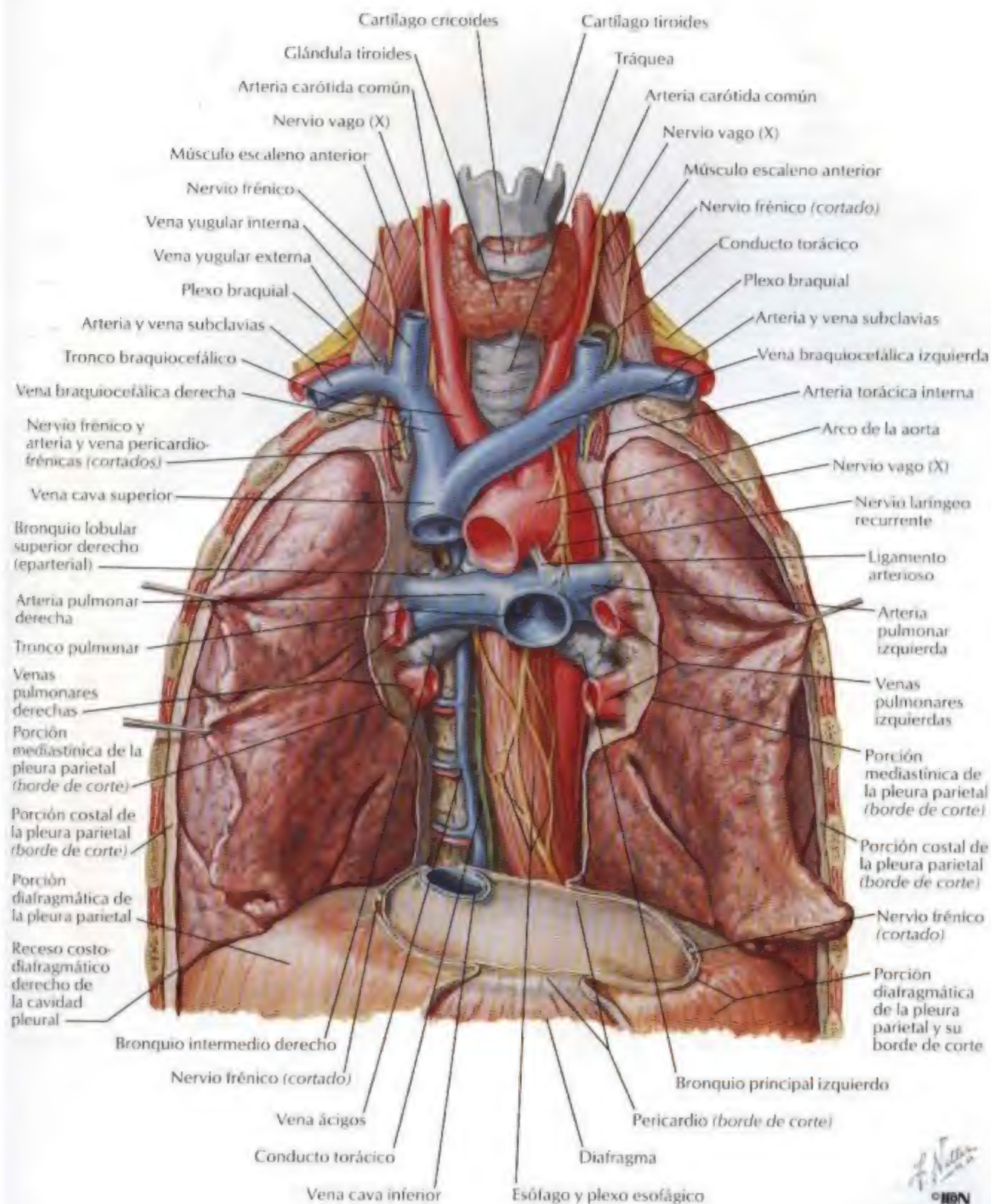

Arterias y venas bronquiales



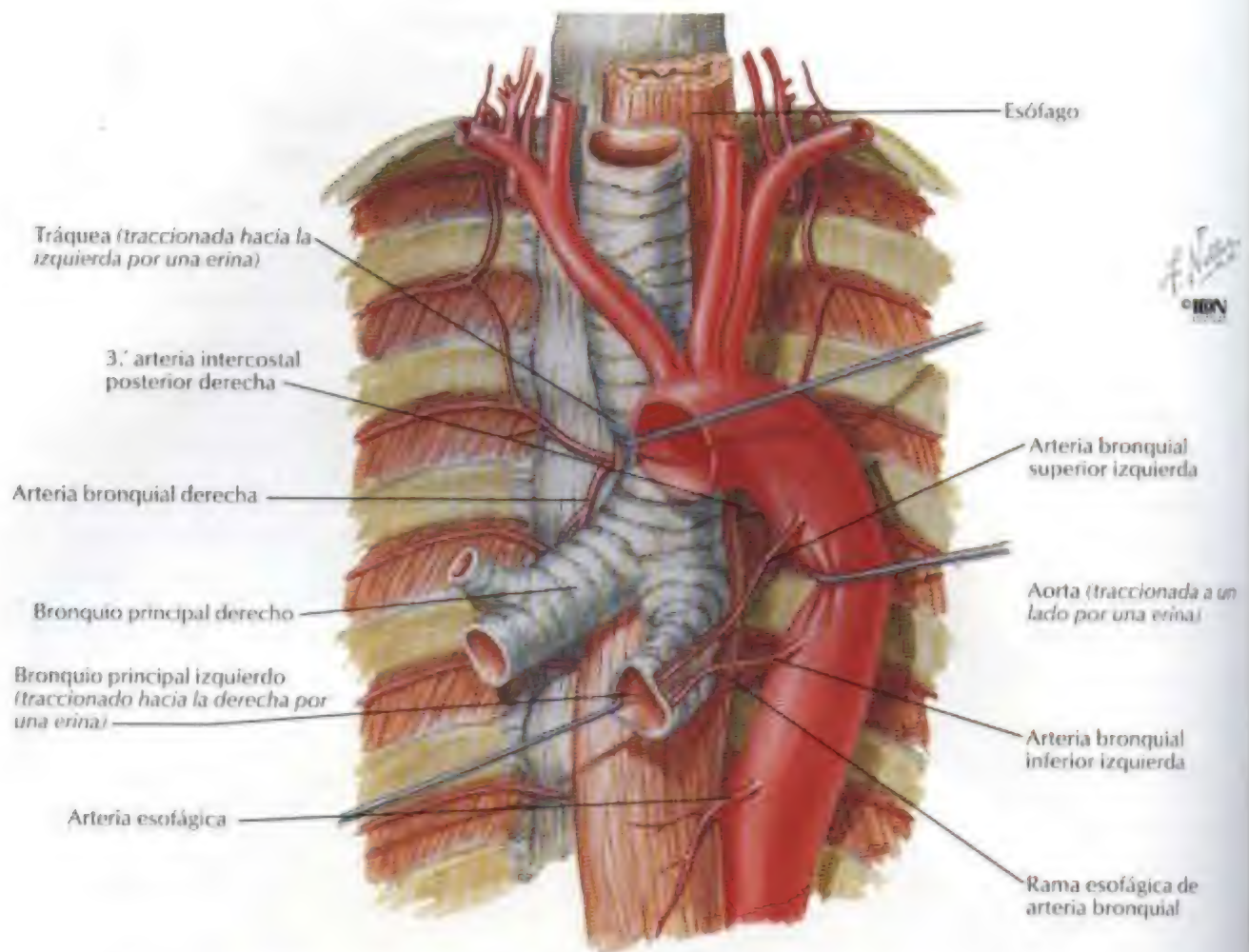

Variaciones en las arterias bronquiales



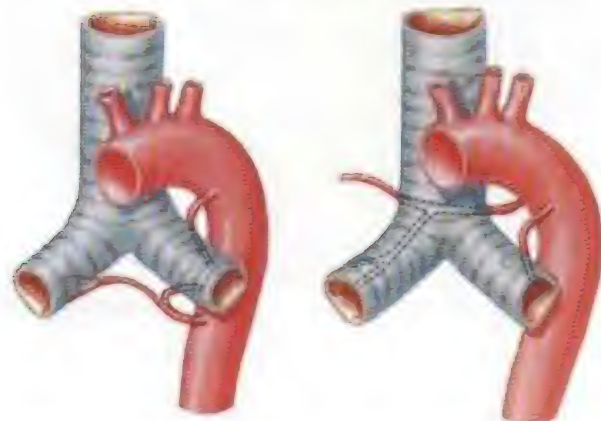

Arterias bronquiales derecha e izquierda que se originan en la aorta por un tronco único

Una única arteria bronquial para cada bronquio (normalmente, dos para el bronquio izquierdo)

Venas bronquiales



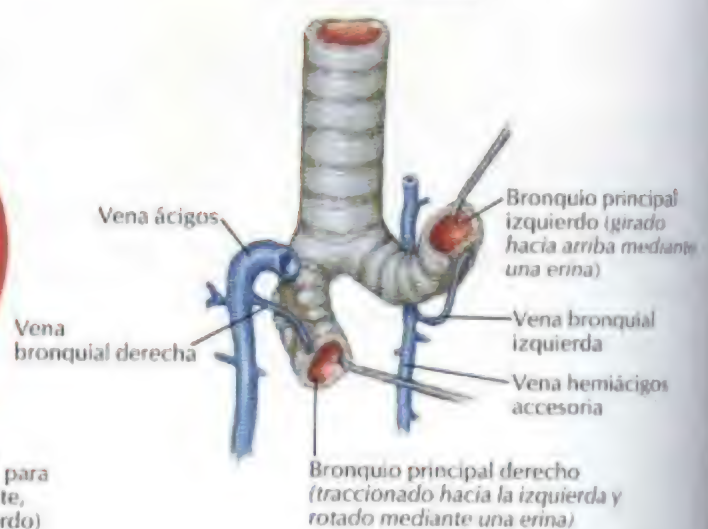

Vasos y nódulos linfáticos del pulmón

VÉANSE TAMBIÉN LÁMINAS 66, 169, 227



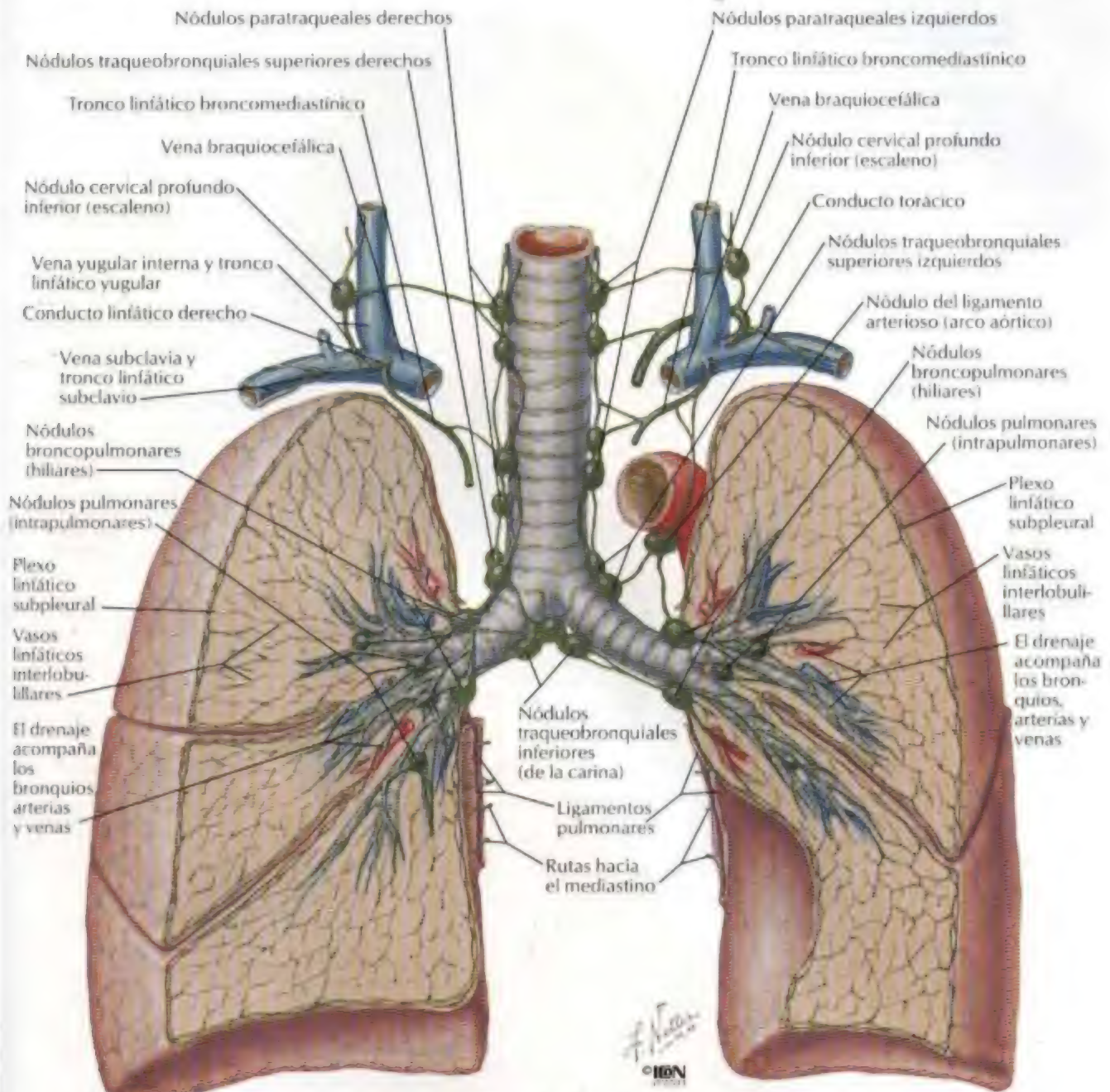

Rutas de drenaje

Pulmón derecho: todos los lóbulos drenan en nódulos pulmonares y broncopulmonares (hiliares) y luego en nódulos traqueobronquiales inferiores (de la carina), nódulos traqueobronquiales superiores derechos y nódulos paratraqueales derechos en dirección a la vena braquiocefálica vía tronco linfático broncomediastínico y/o nódulo cervical profundo inferior (escaleno).

Pulmón izquierdo: el lóbulo superior drena en nódulos pulmonares y broncopulmonares (hiliares), nódulos traqueobronquiales inferiores (de la carina), nódulos traqueobronquiales superiores izquierdos, nódulos paratraqueales izquierdos y/o nódulo del ligamento arterioso (del arco aórtico) y luego en la vena braquiocefálica vía tronco broncomediastínico izquierdo y conducto torácico. El lóbulo inferior izquierdo también drena en nódulos pulmonares y broncopulmonares (hiliares) y en nódulos traqueobronquiales inferiores (de la carina), pero después lo hace mayoritariamente en nódulos traqueobronquiales superiores derechos, donde sigue el mismo camino que la linfa del pulmón derecho.

Nervios autónomos en el tórax

VÉANSE TAMBIÉN LÁMINAS 124, 125, 152, 300

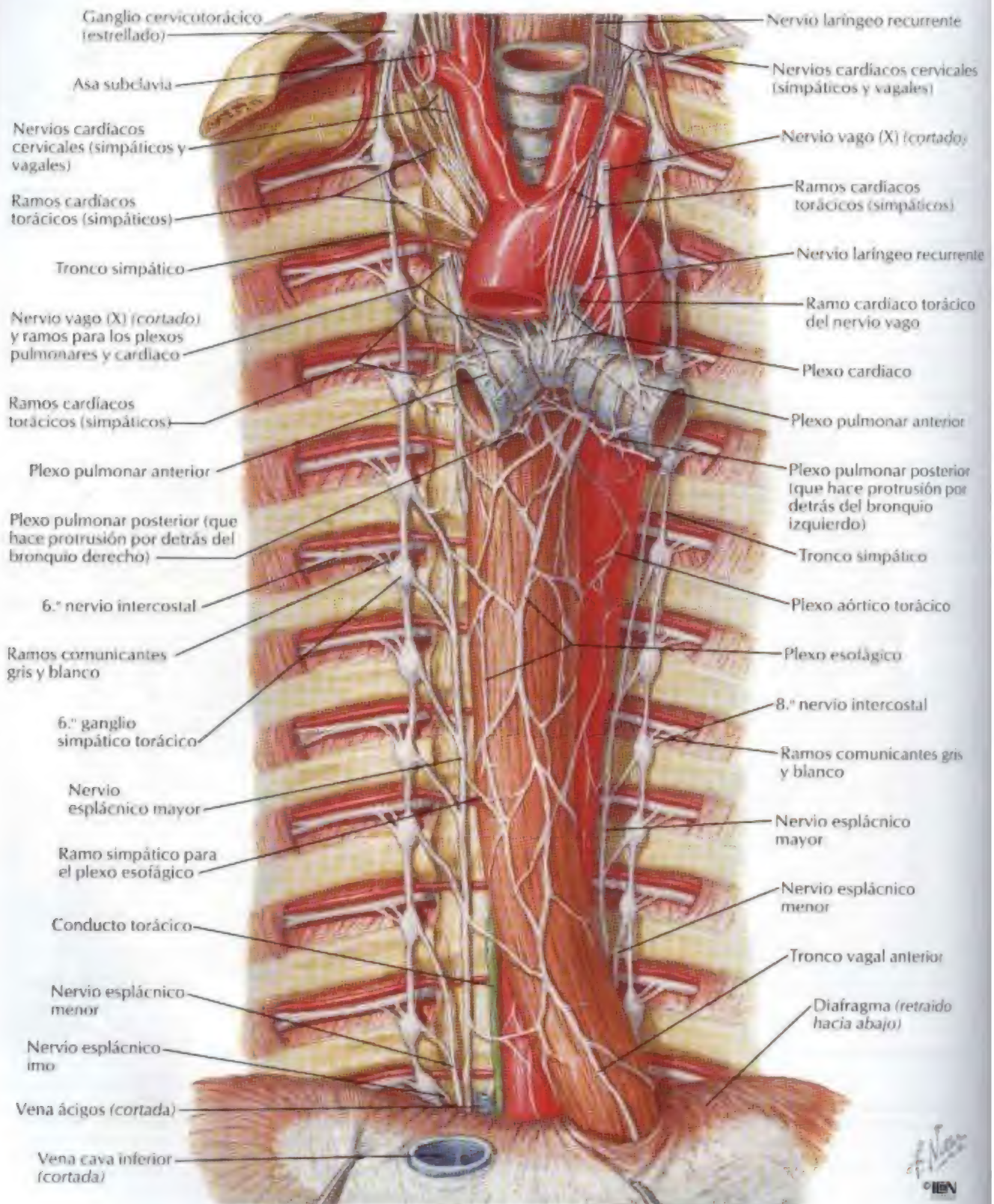

Inervación del árbol bronquial: esquema

VÉASE TAMBIÉN LÁMINA 153



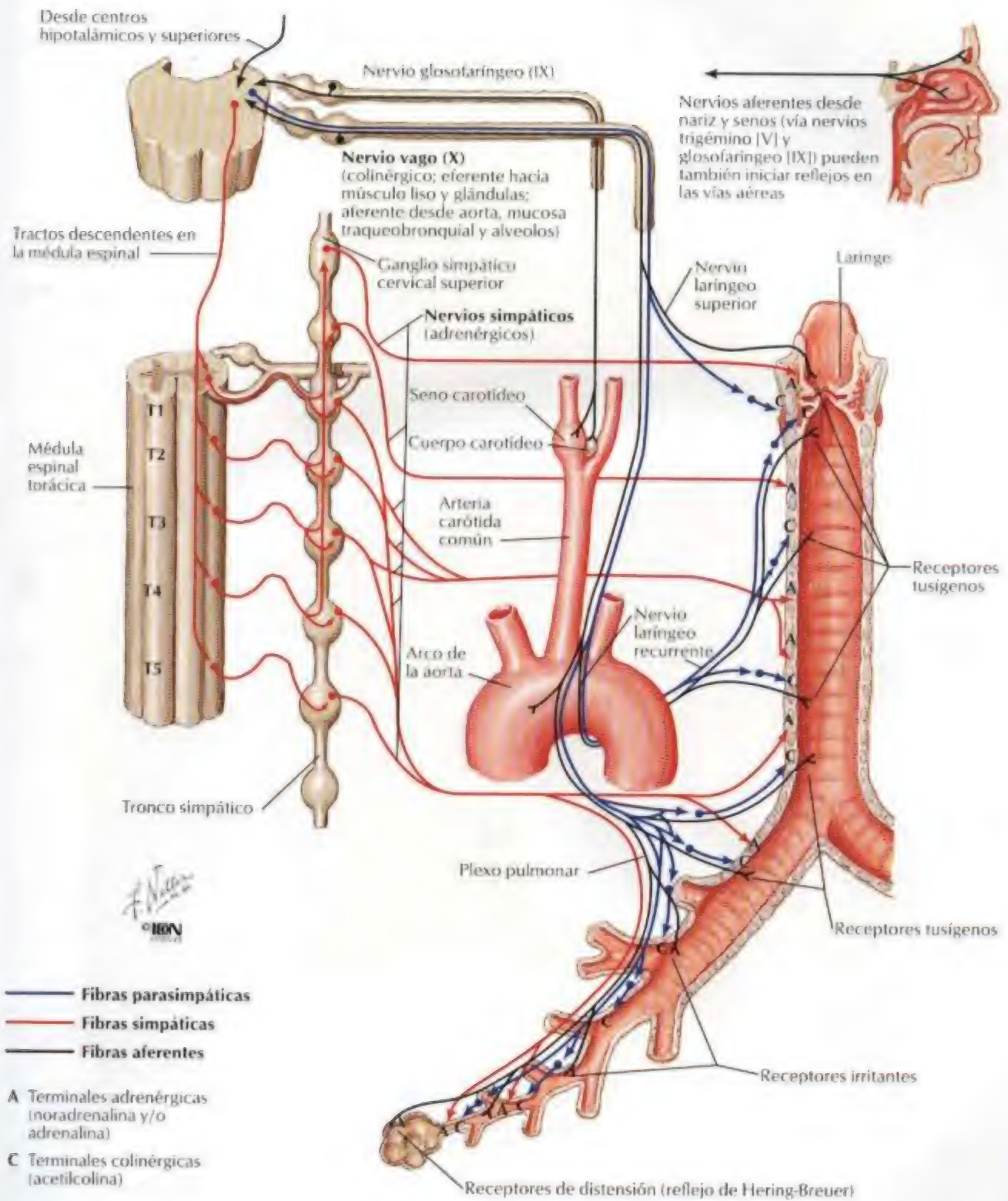

Corazón in situ



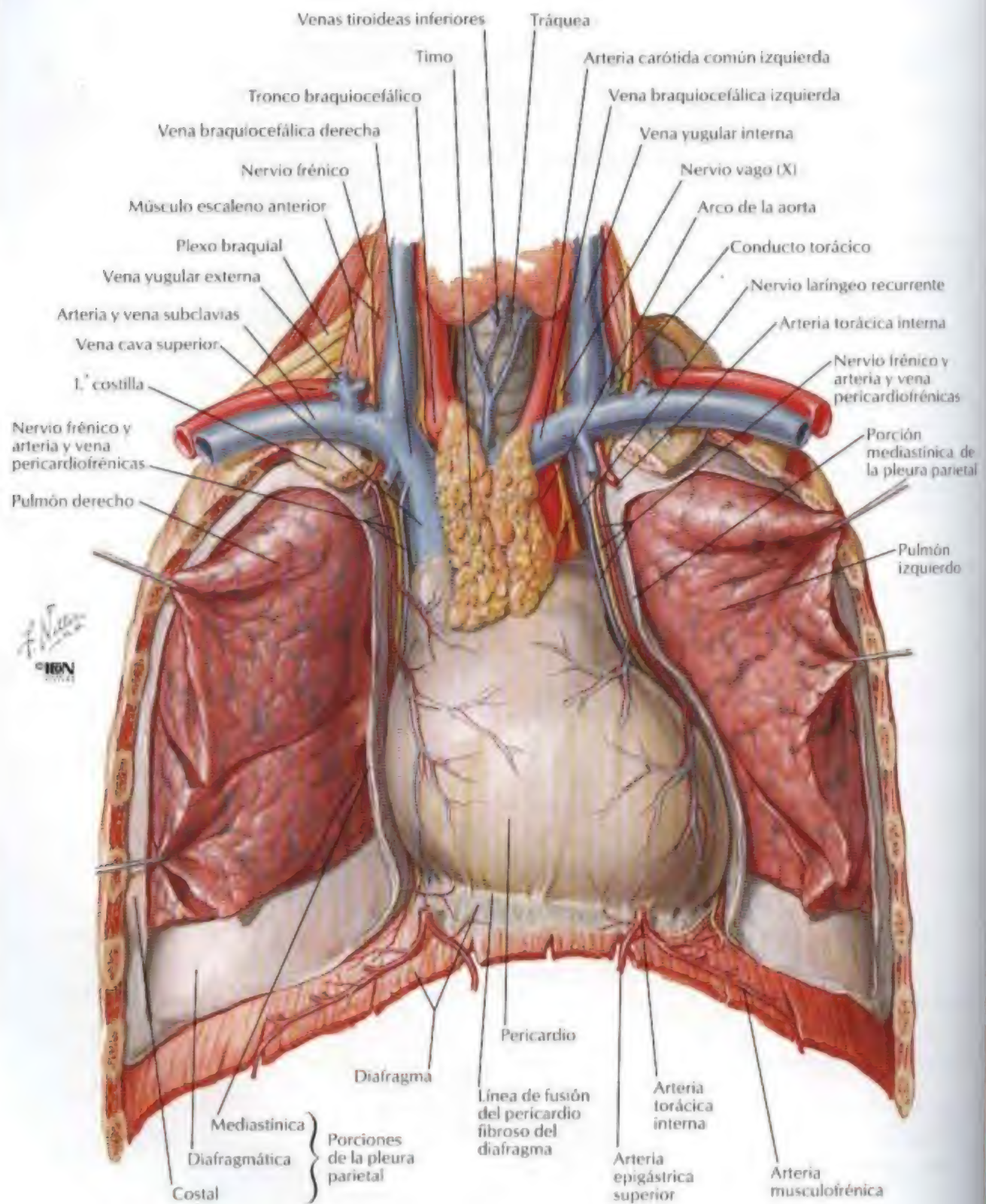

Corazón: exposición anterior



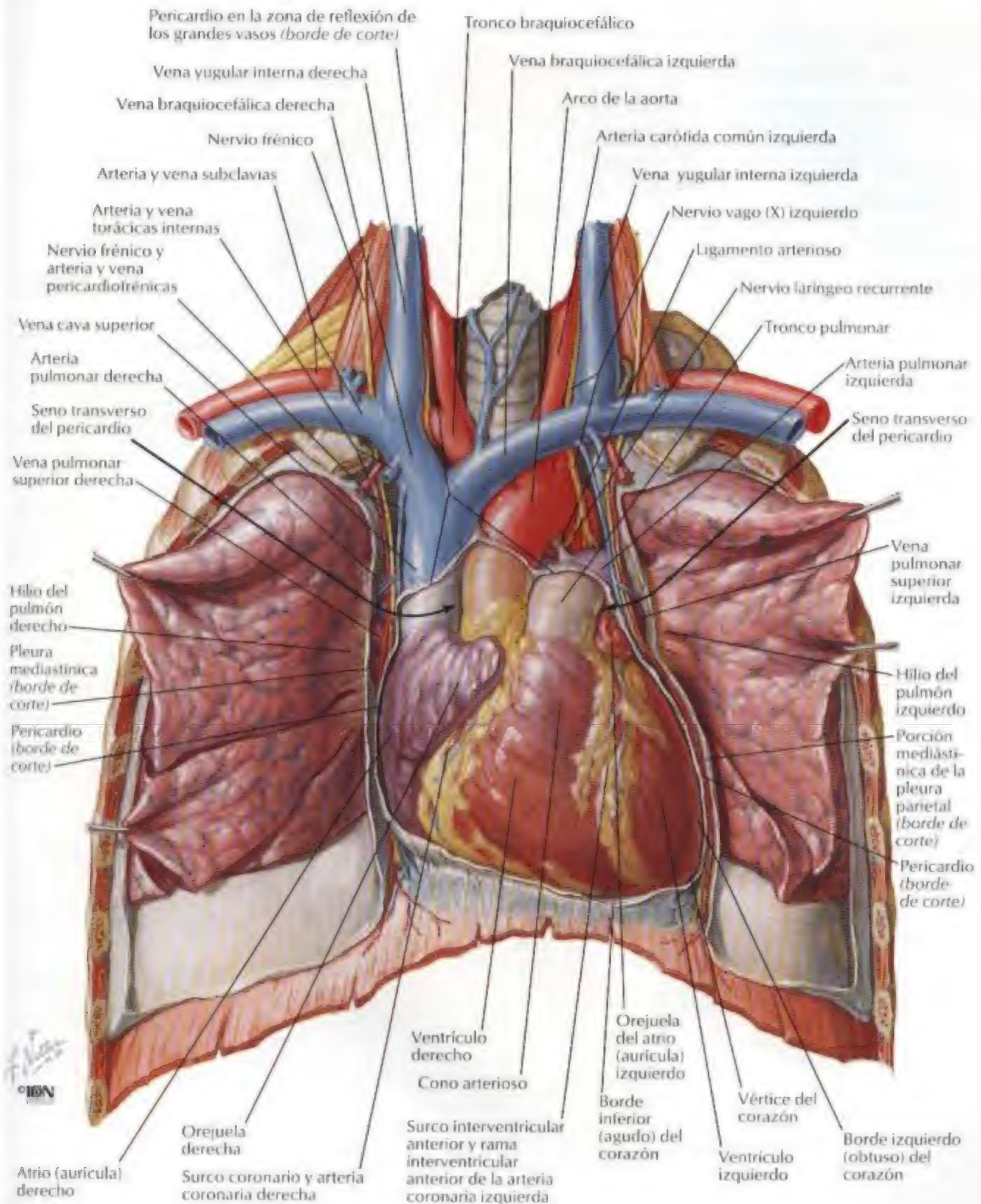

Corazón: caras basal y diafragmática



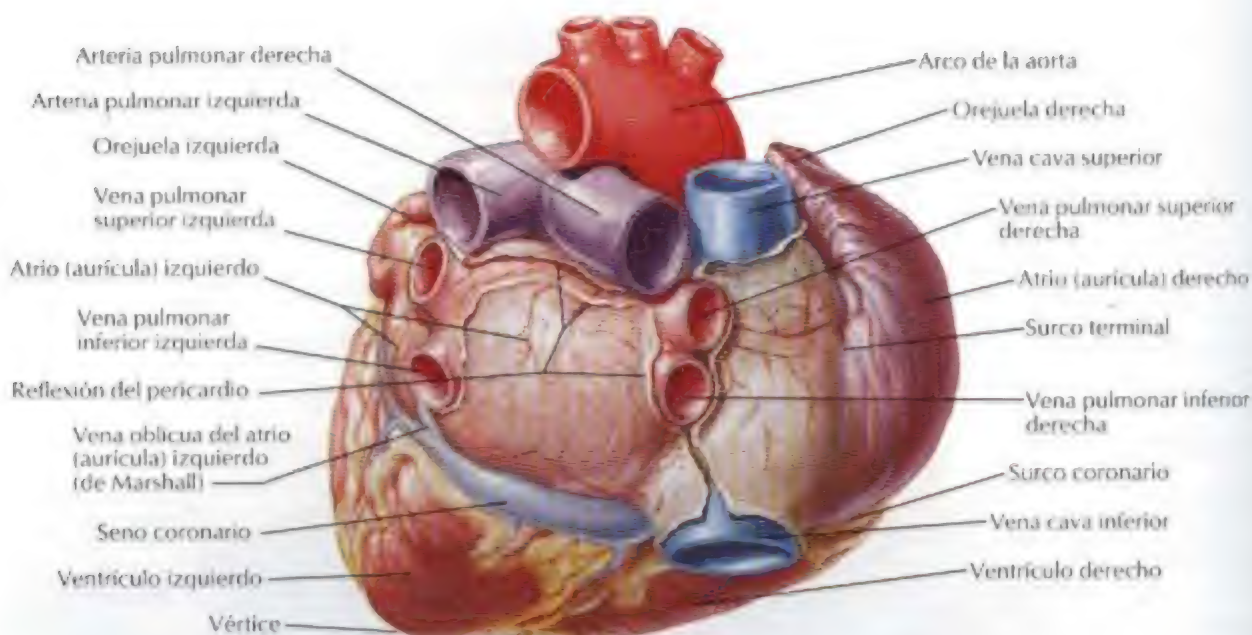

Base del corazón: visión posterior



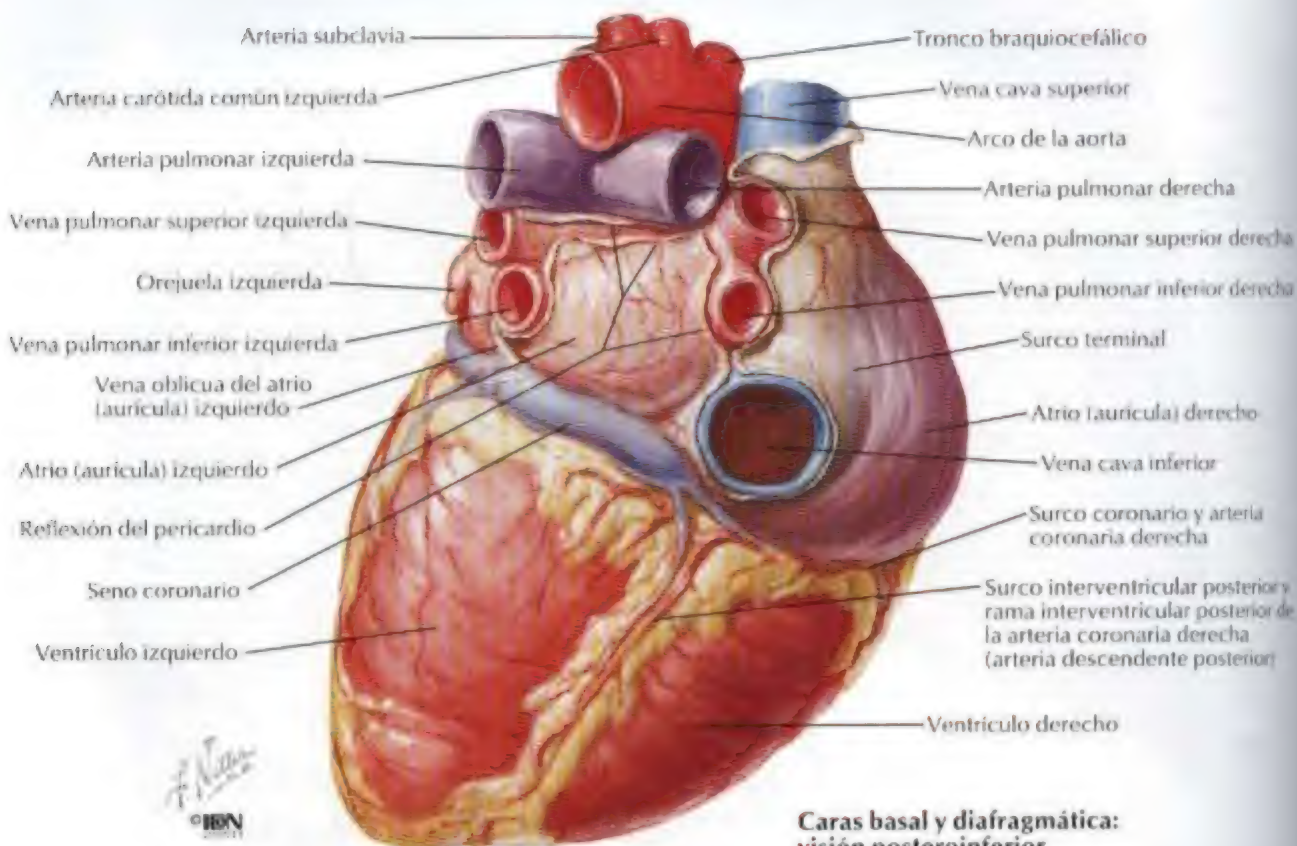

Caras basal y diafragmática: visión posteroinferior



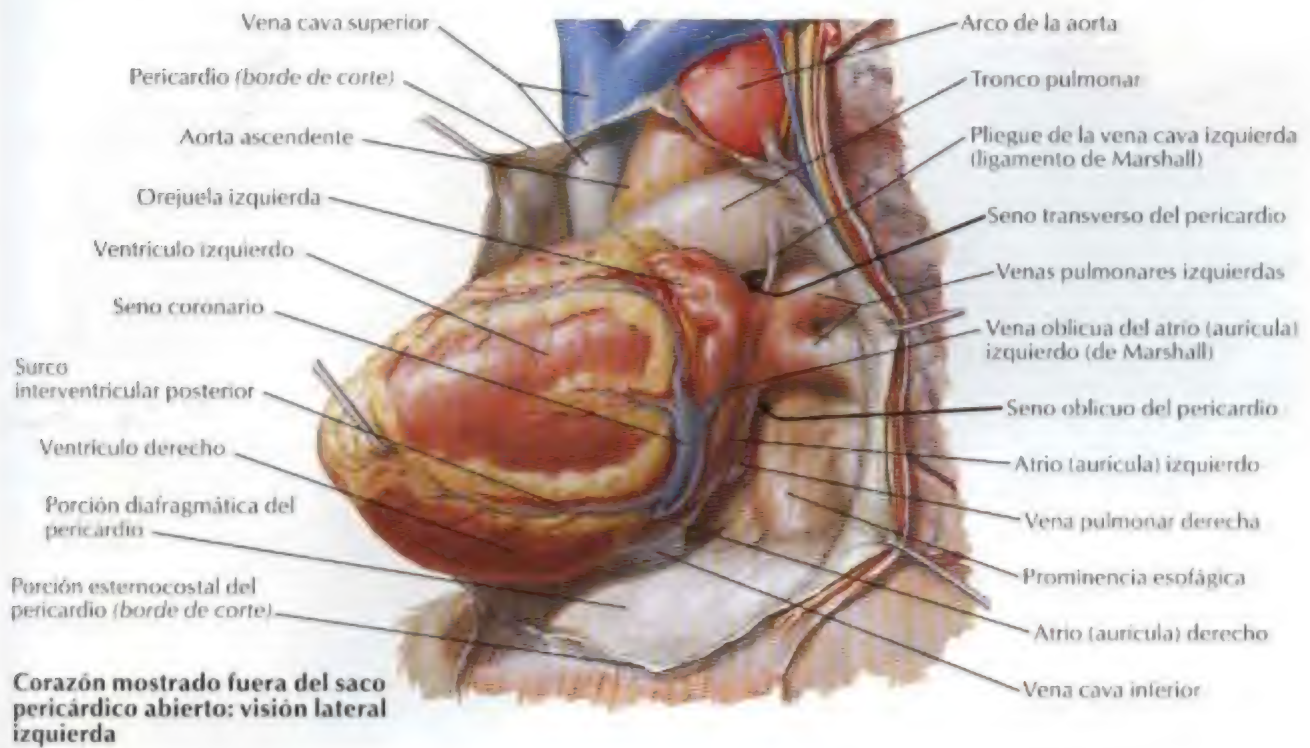

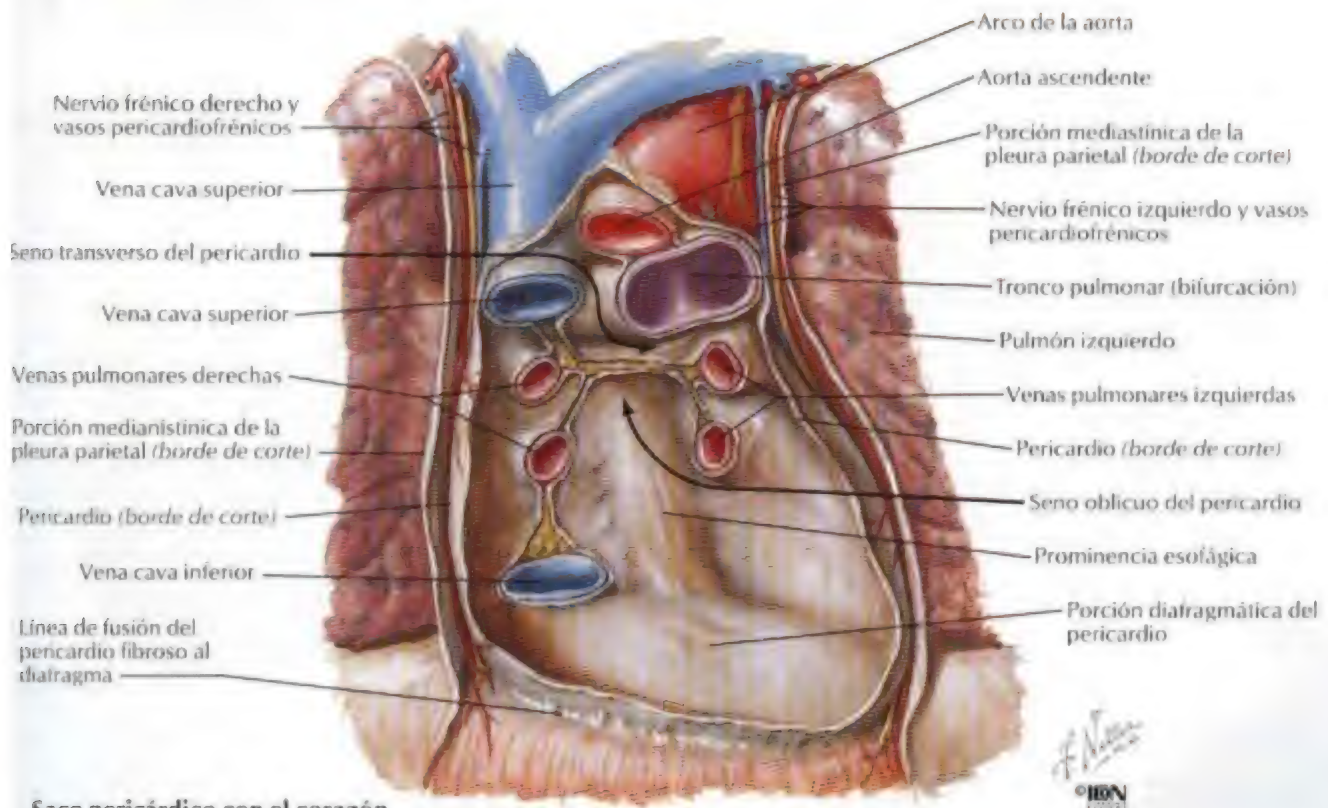

Arterias coronarias y venas cardíacas



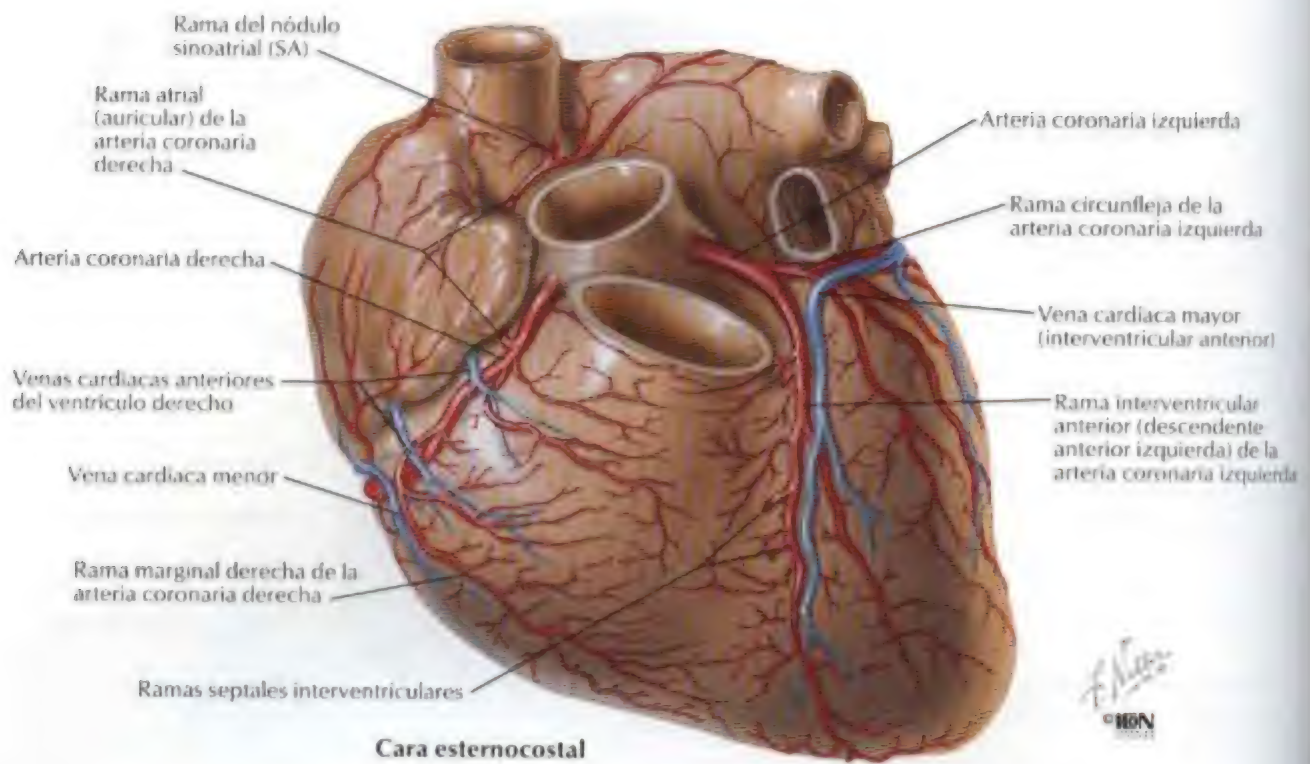

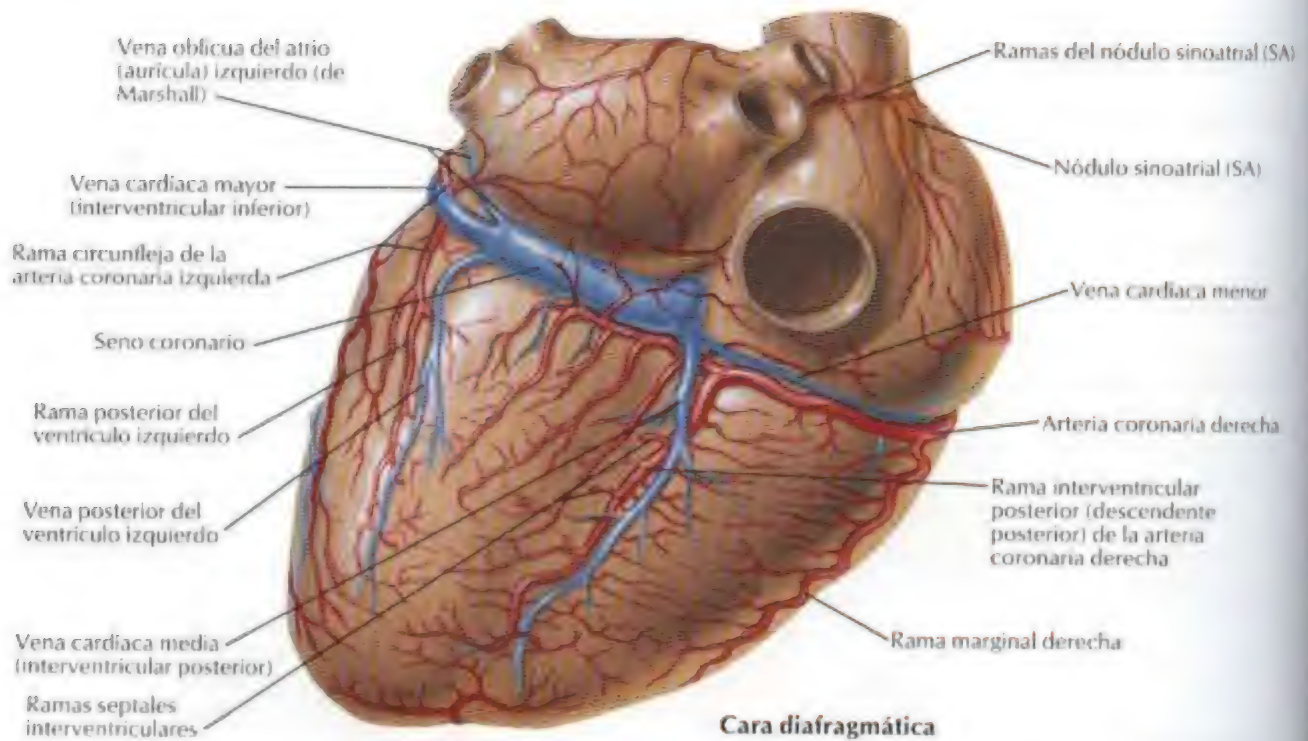

Arterias coronarias y venas cardíacas: variaciones



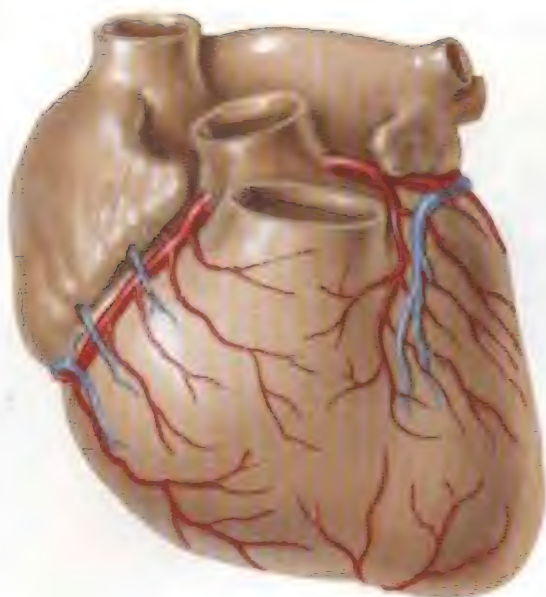

Rama interventricular anterior (descendente anterior izquierda) de la arteria coronaria izquierda muy corta. La porción apical de la cara anterior (esternocostal) es irrigada por ramas de la rama interventricular posterior (descendente posterior) de la arteria coronaria derecha que se incurvan alrededor del vértice.



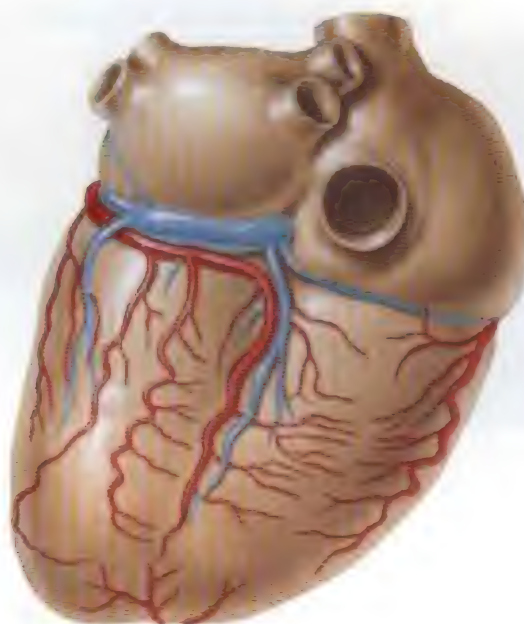

Rama interventricular posterior (descendente posterior) derivada de la rama circunfleja de la arteria coronaria izquierda, en lugar de serlo de la arteria coronaria derecha.



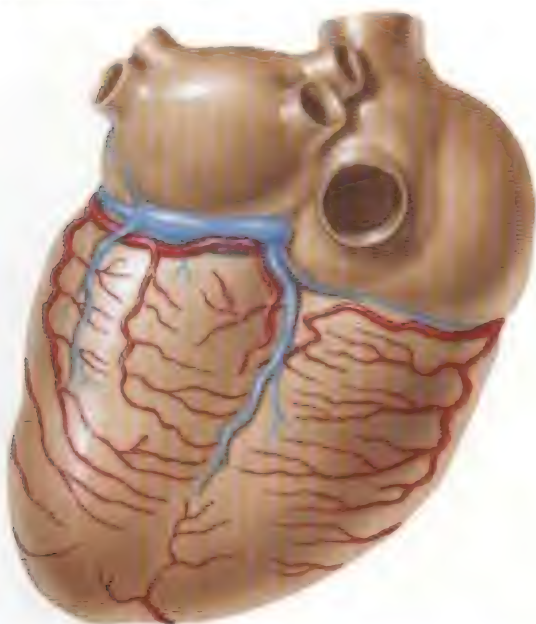

Rama interventricular posterior (descendente posterior) ausente. Área irrigada principalmente por pequeñas ramas de la rama circunfleja de la arteria coronaria izquierda y de la arteria coronaria derecha.



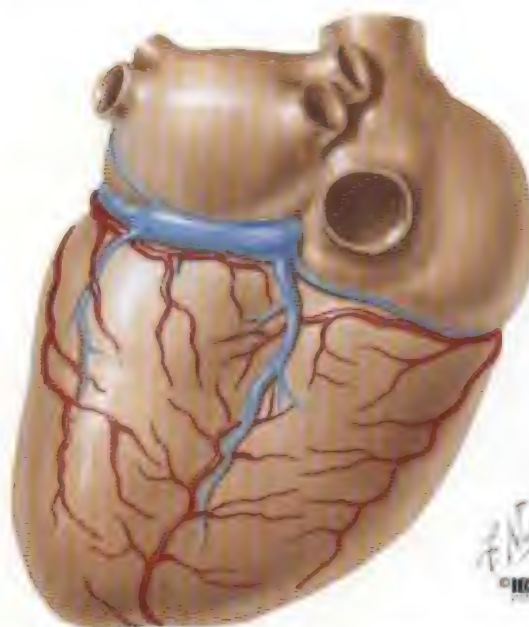

Rama interventricular posterior (descendente posterior) ausente. Área irrigada principalmente por la elongación de la rama interventricular anterior (descendente anterior izquierda) que se incurva alrededor del vértice.

Arterias coronarias: visiones arteriográficas

Arteria coronaria derecha: visión oblicua anterior izquierda



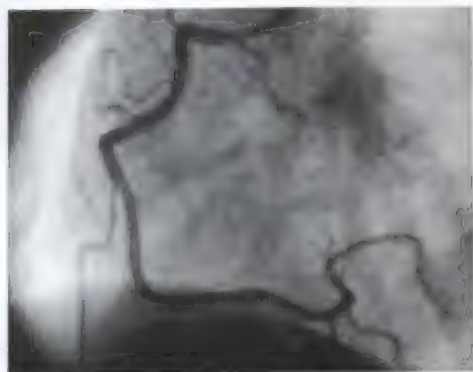

Arteriograma

Rama del
nódulo
sinoatrial (SA)

Arteria coronaria
derecha

Rama del nódulo
atrioventricular (AV)

Ramas para el dorso del ventrículo izquierdo

Rama marginal derecha

Rama interventricular posterior (arteria descendente posterior)



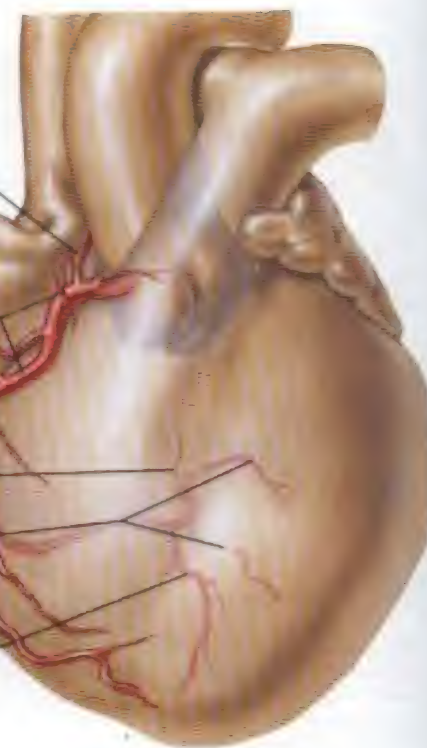

Arteria coronaria derecha: visión oblicua anterior derecha



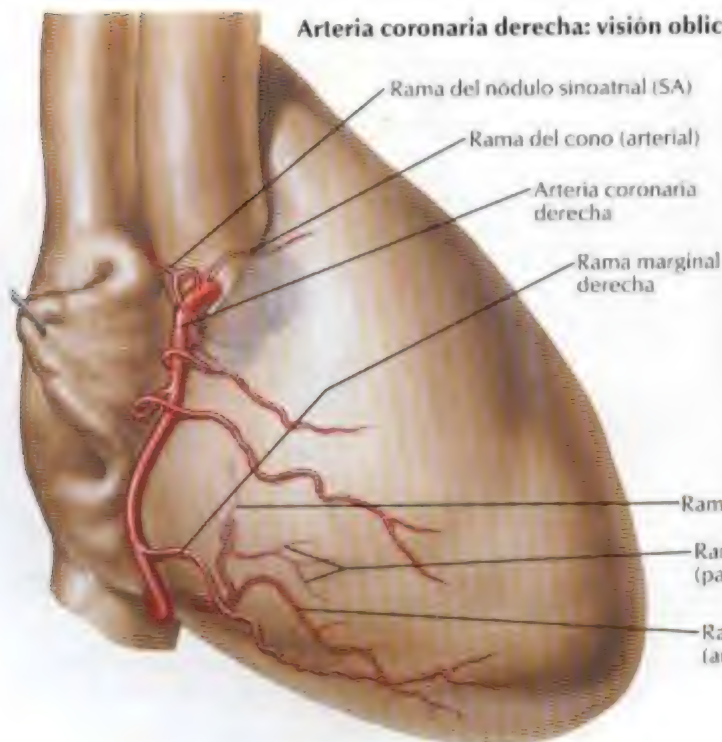

Rama del nódulo sinoatrial (SA)

Rama del cono (arterial)

Arteria coronaria
derecha

Rama marginal
derecha

Rama del nódulo atrioventricular (AV)

Ramas posterolaterales derechas
(para el dorso del ventrículo izquierdo)

Rama interventricular posterior
(arteria descendente posterior)



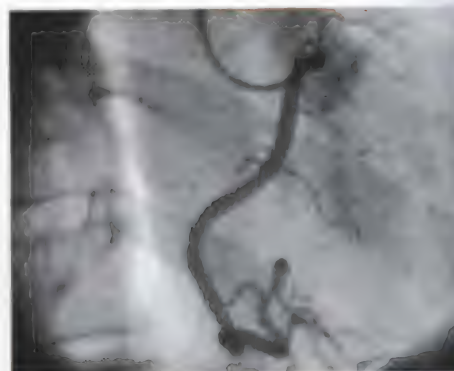

Arteriograma

Arterias coronarias: visiones arteriográficas (continuación)

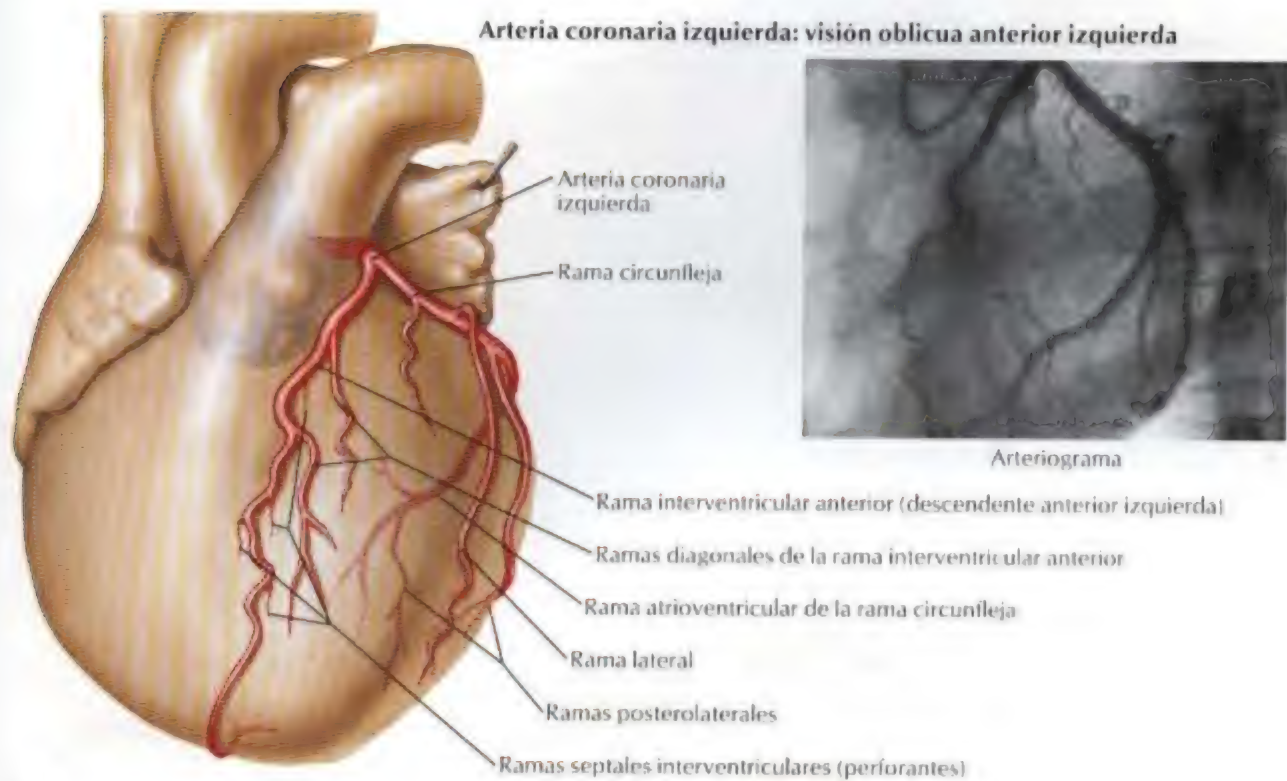

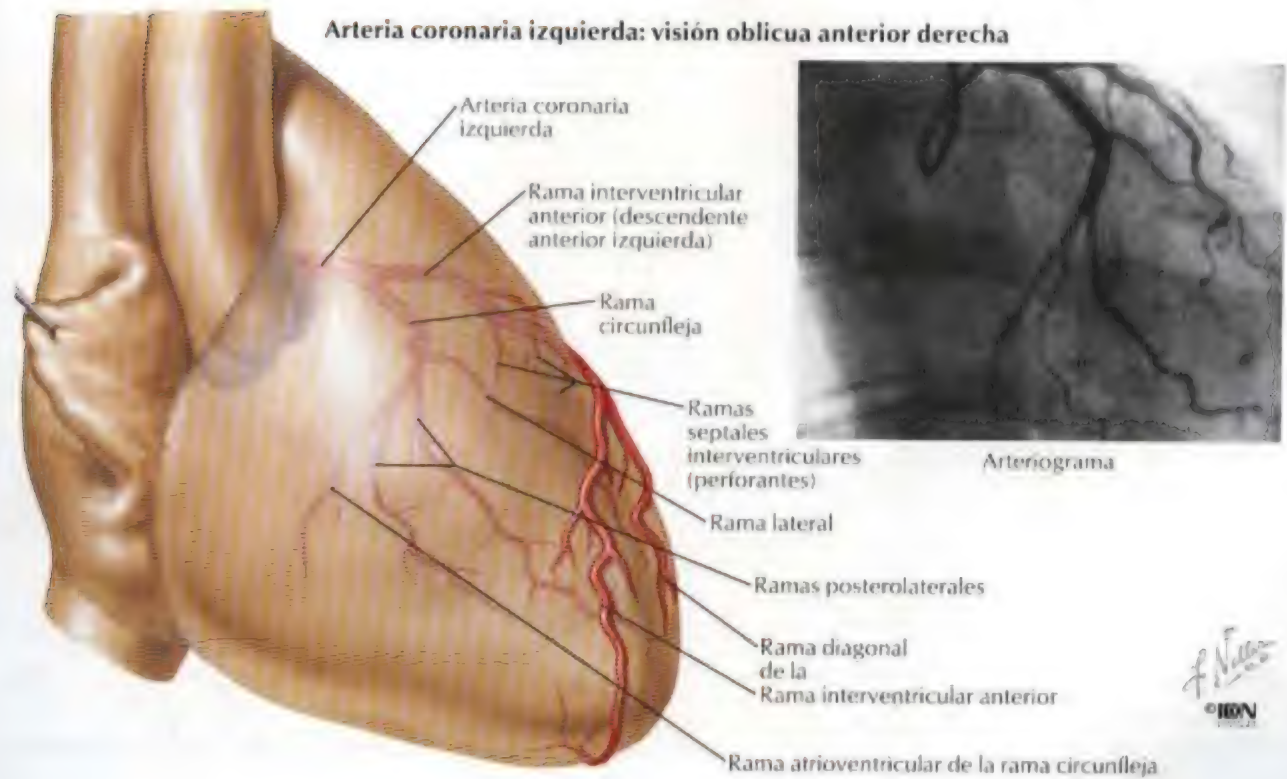

f. Nolasco
© IDN

Atrio (aurícula) y ventrículo derechos

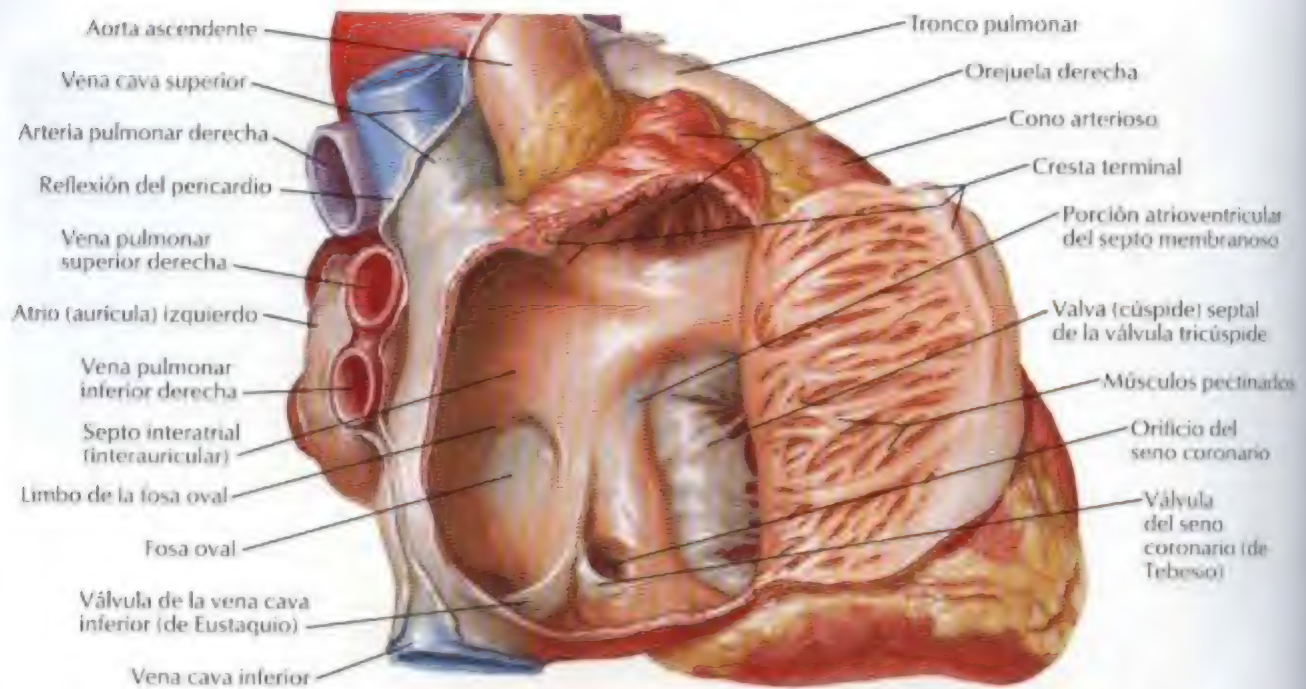

Atrio (aurícula) derecho abierto: visión lateral derecha

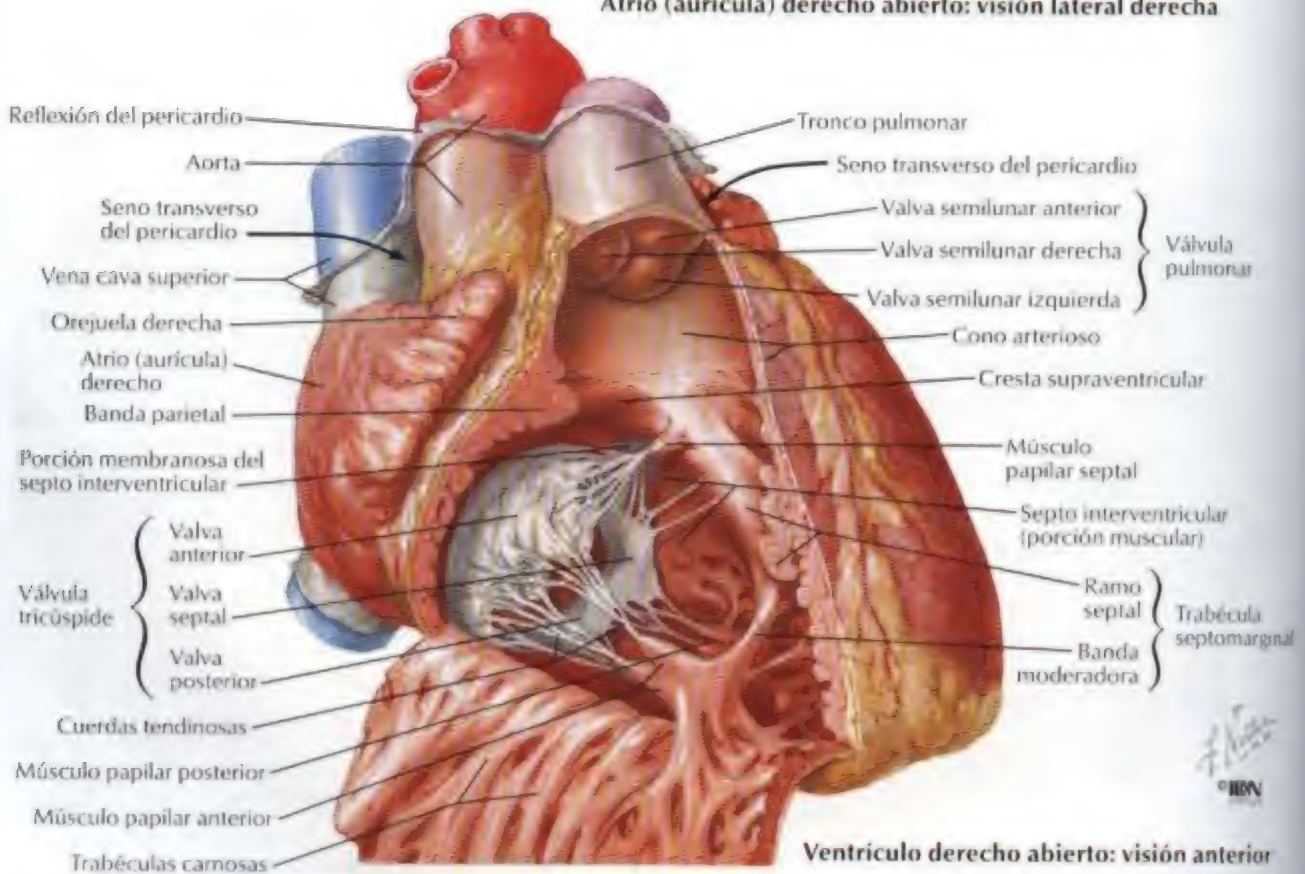

Ventrículo derecho abierto: visión anterior

Atrio (aurícula) y ventrículo izquierdos



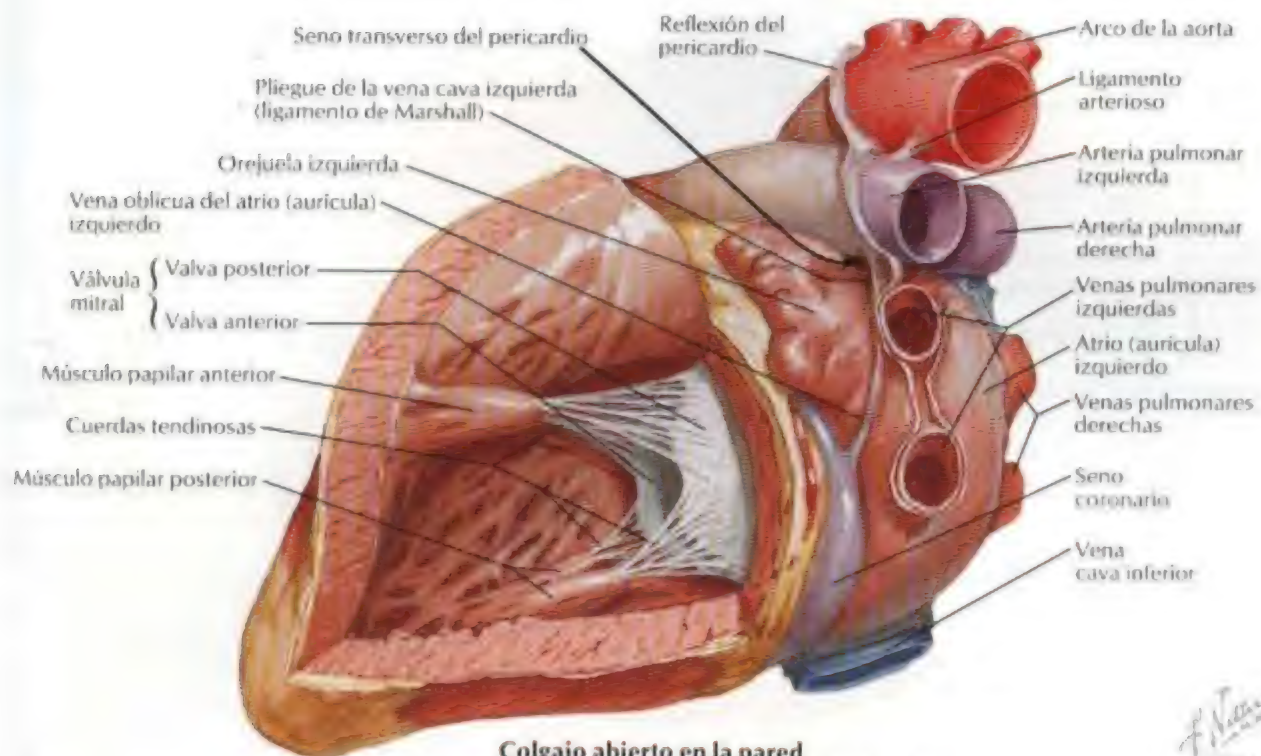

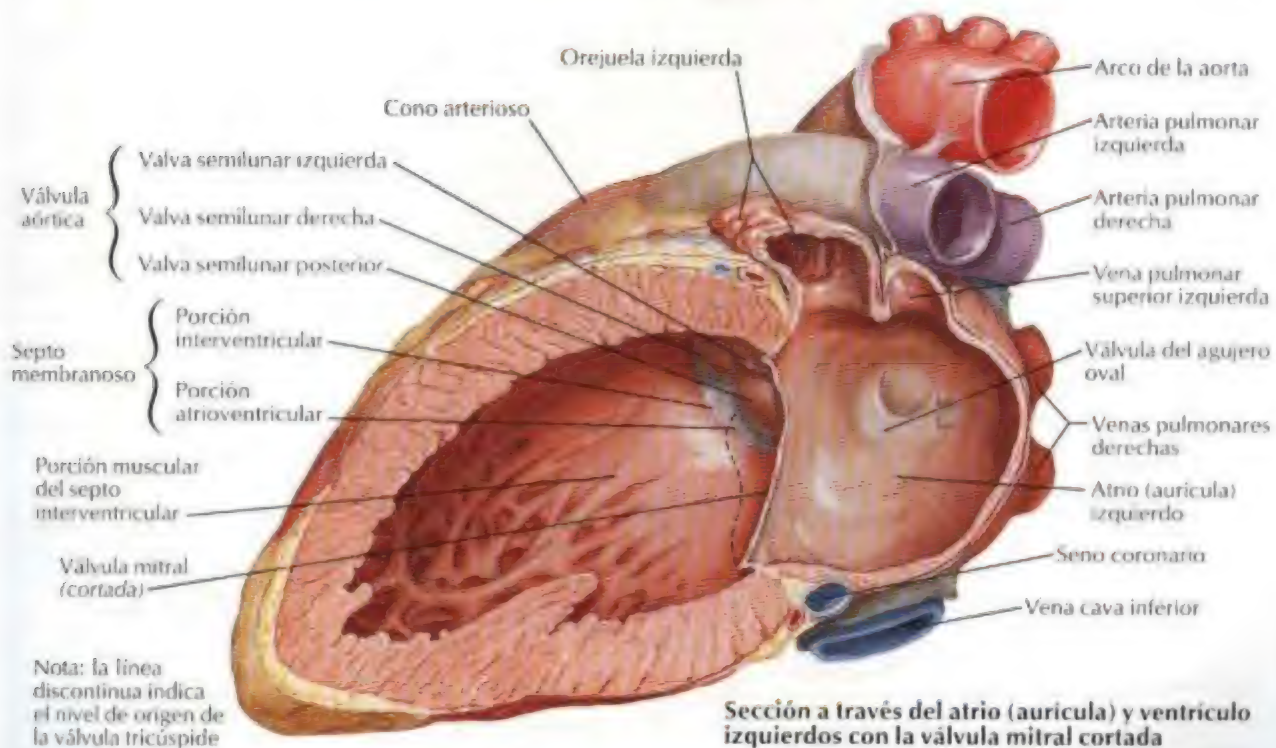

Válvulas y esqueleto fibroso del corazón



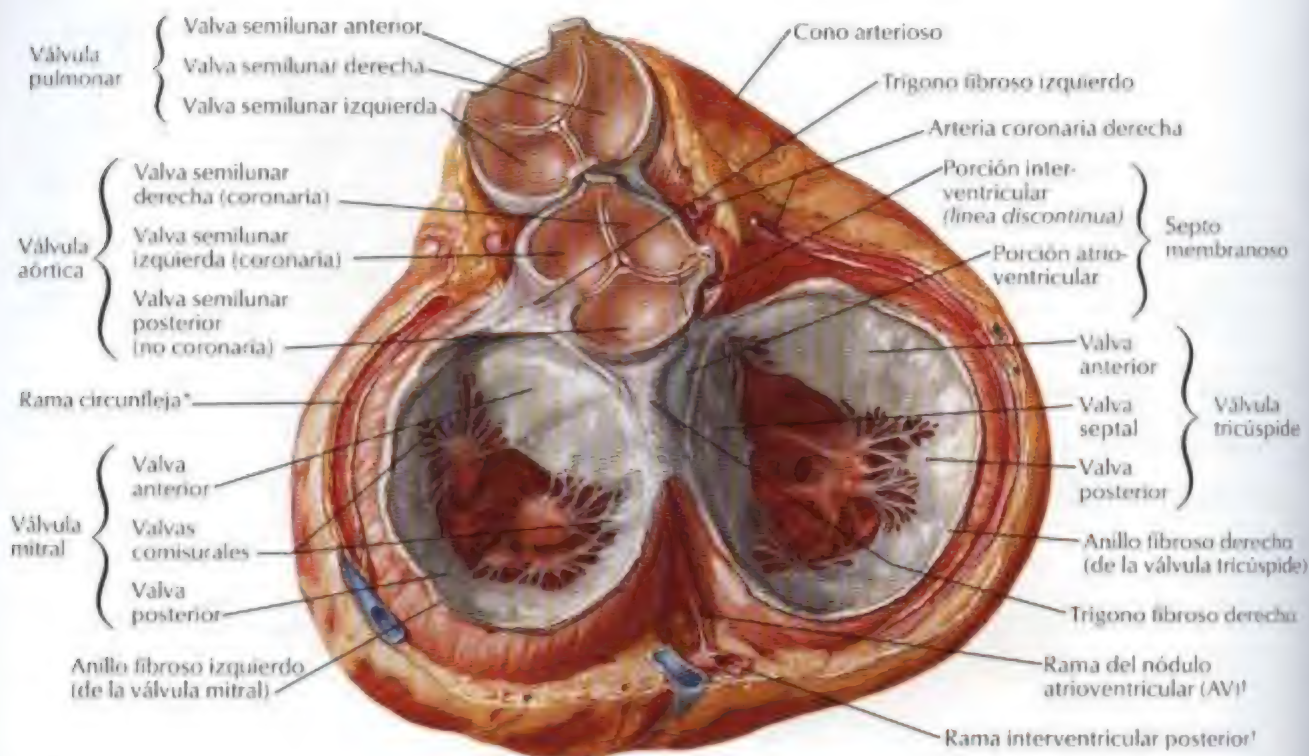

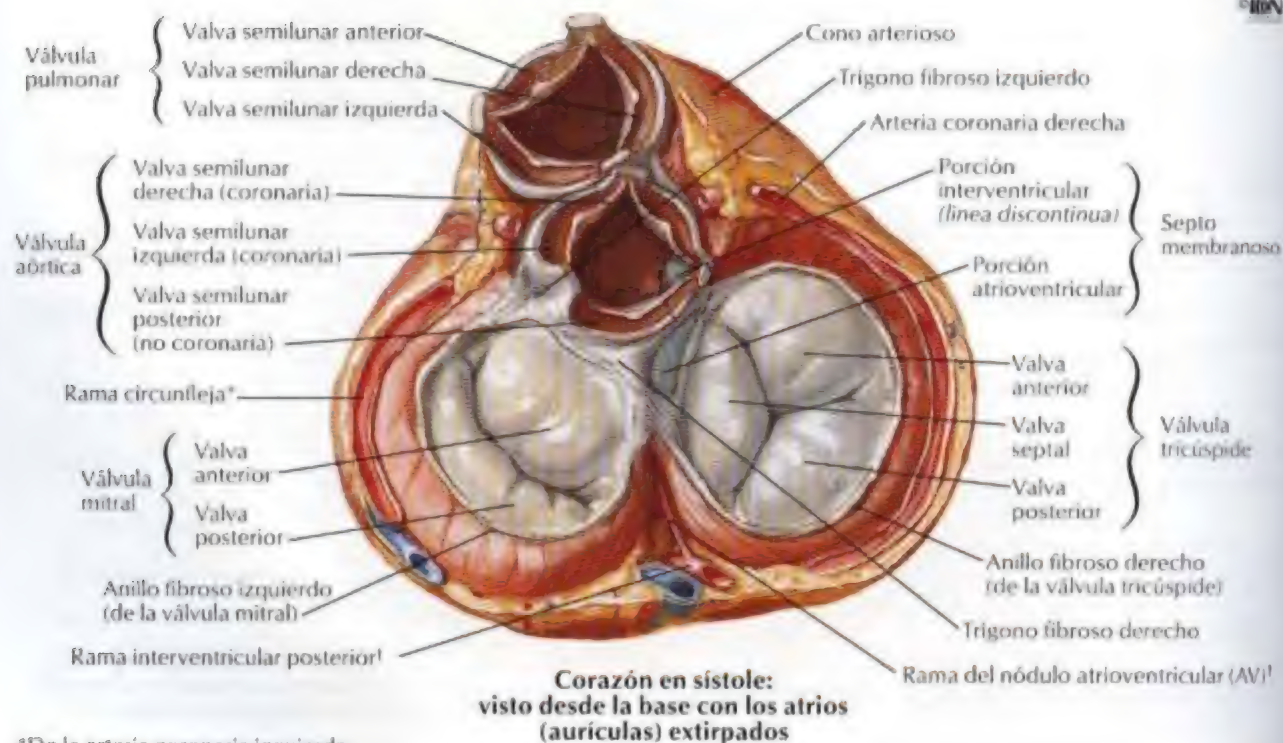

*De la arteria coronaria izquierda

†De la arteria coronaria derecha

Válvulas y esqueleto fibroso del corazón (continuación)



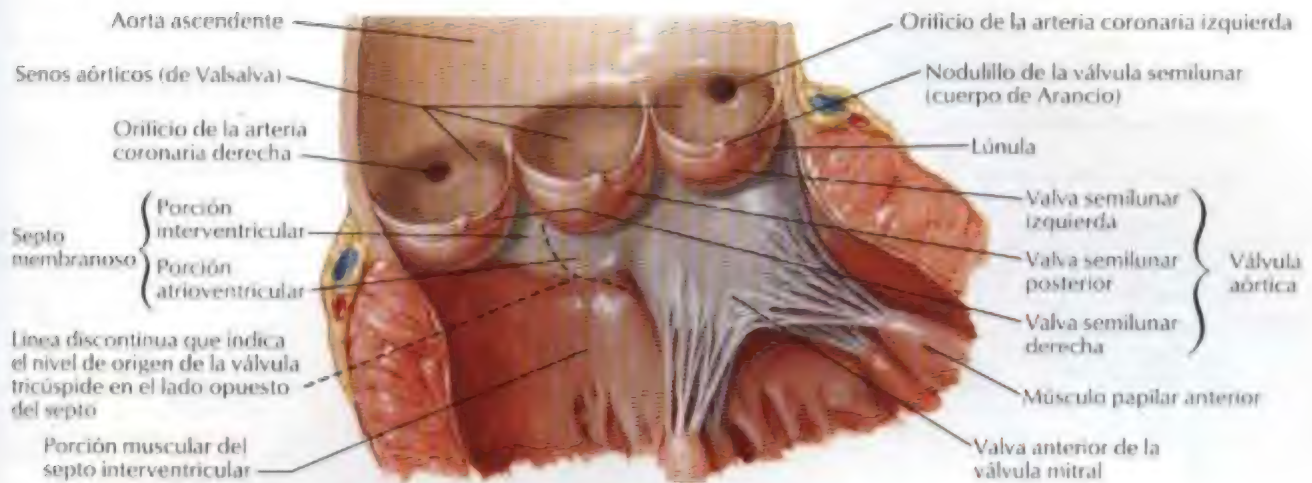

Válvula aórtica

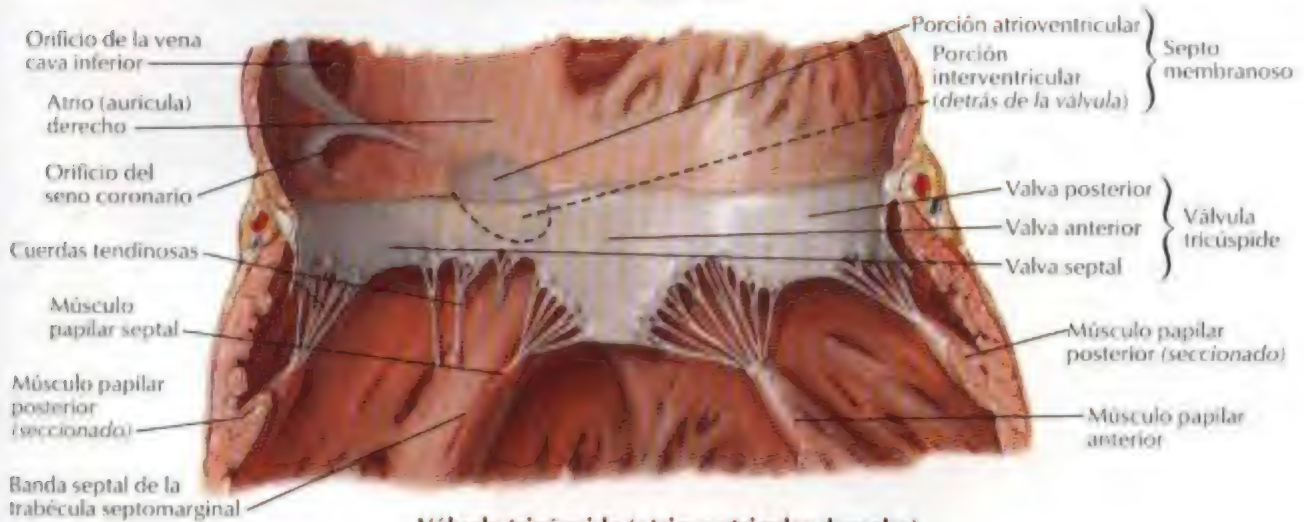

Válvula tricúspide (atrioventricular derecha)

Válvula mitral (atrioventricular izquierda)

Atrios (aurículas), ventrículos y septo interventricular

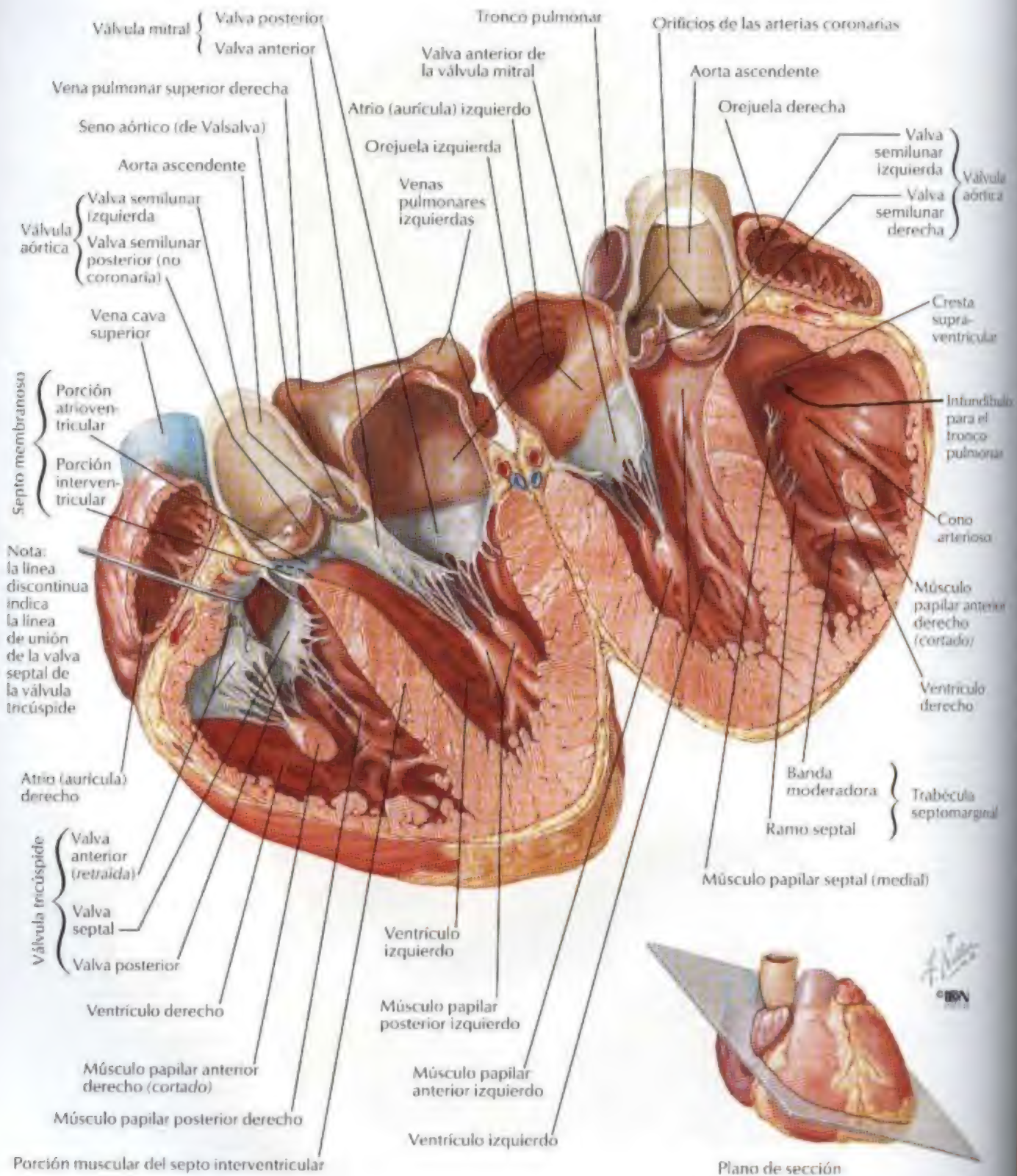

Sistema de conducción del corazón



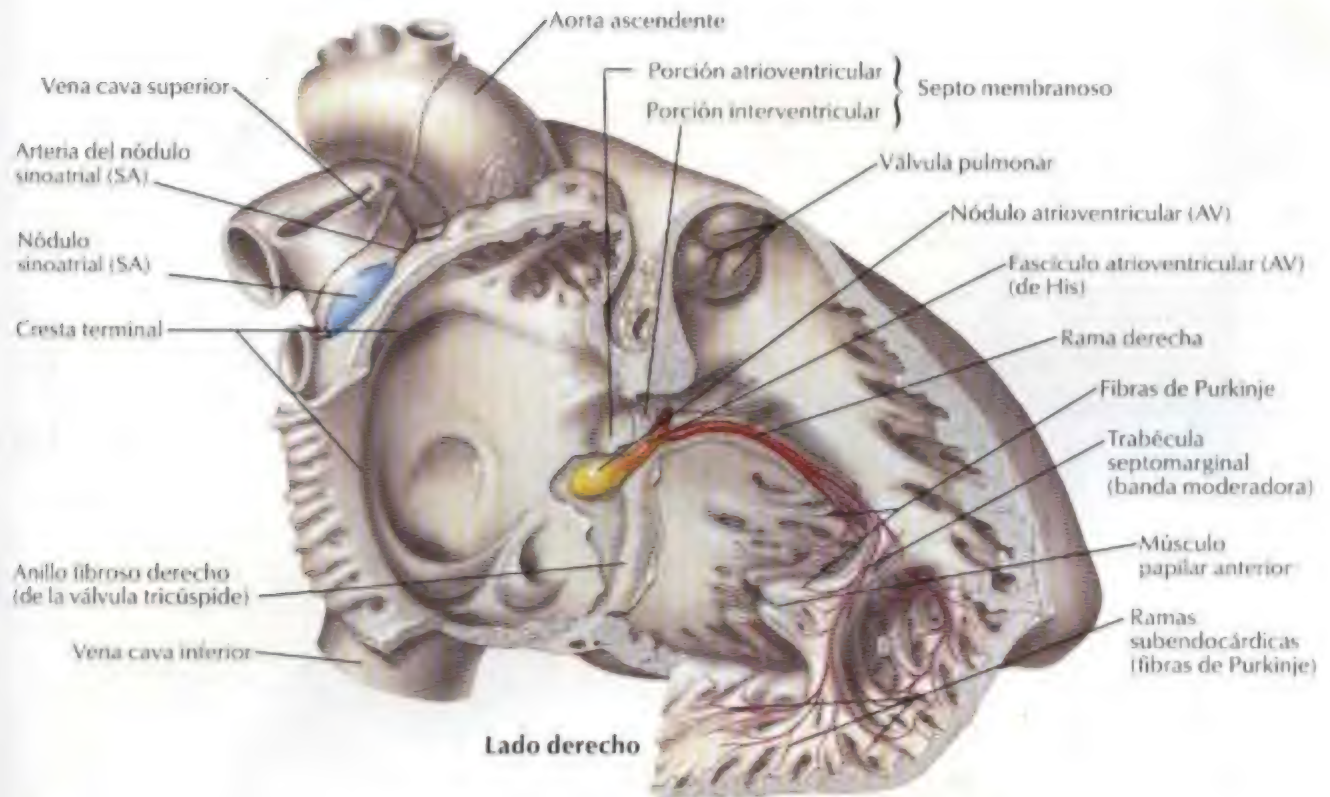

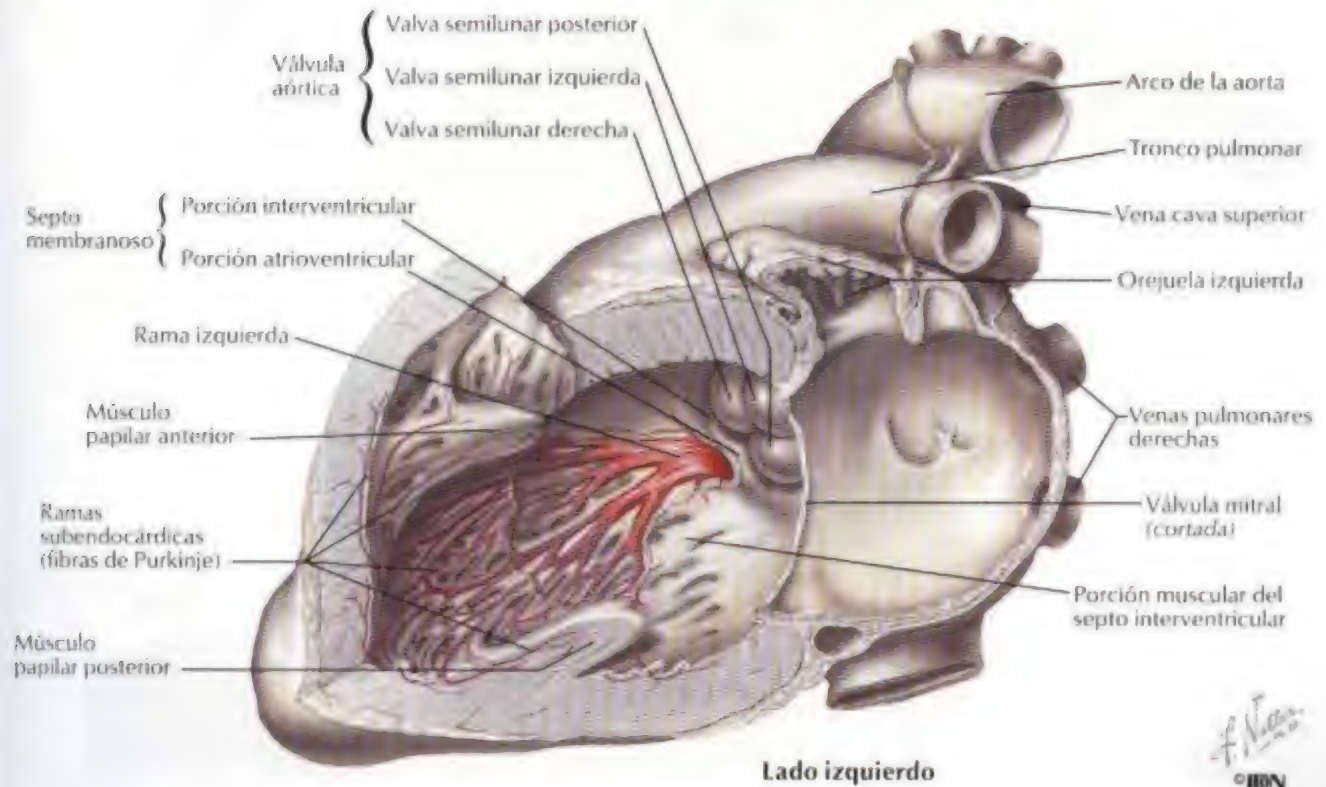

Nervios del corazón

VEÁNSE TAMBIÉN LÁMINAS 124, 152, 198



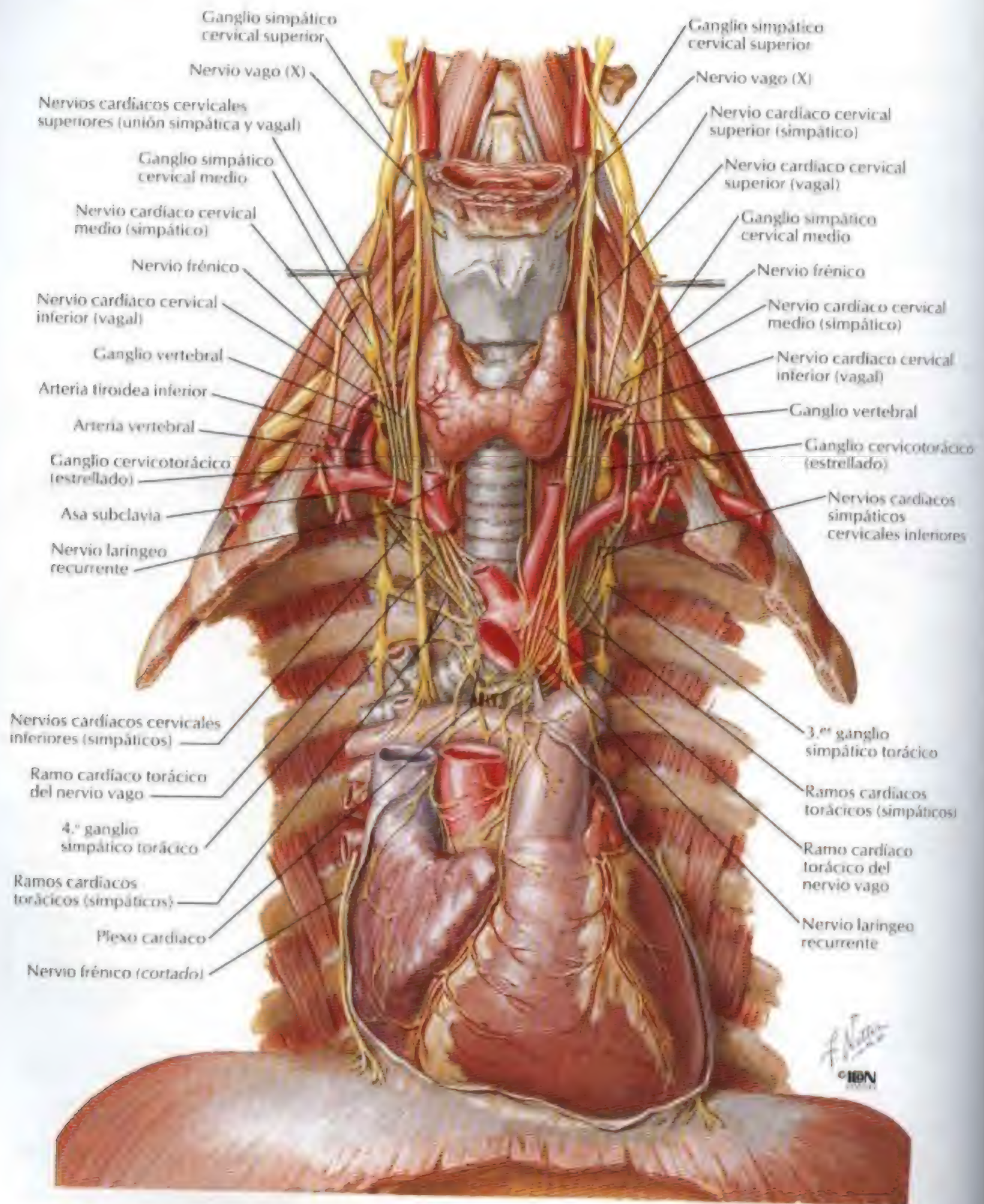

Inervación del corazón: esquema

VÉANSE TAMBIÉN LÁMINAS 120, 153



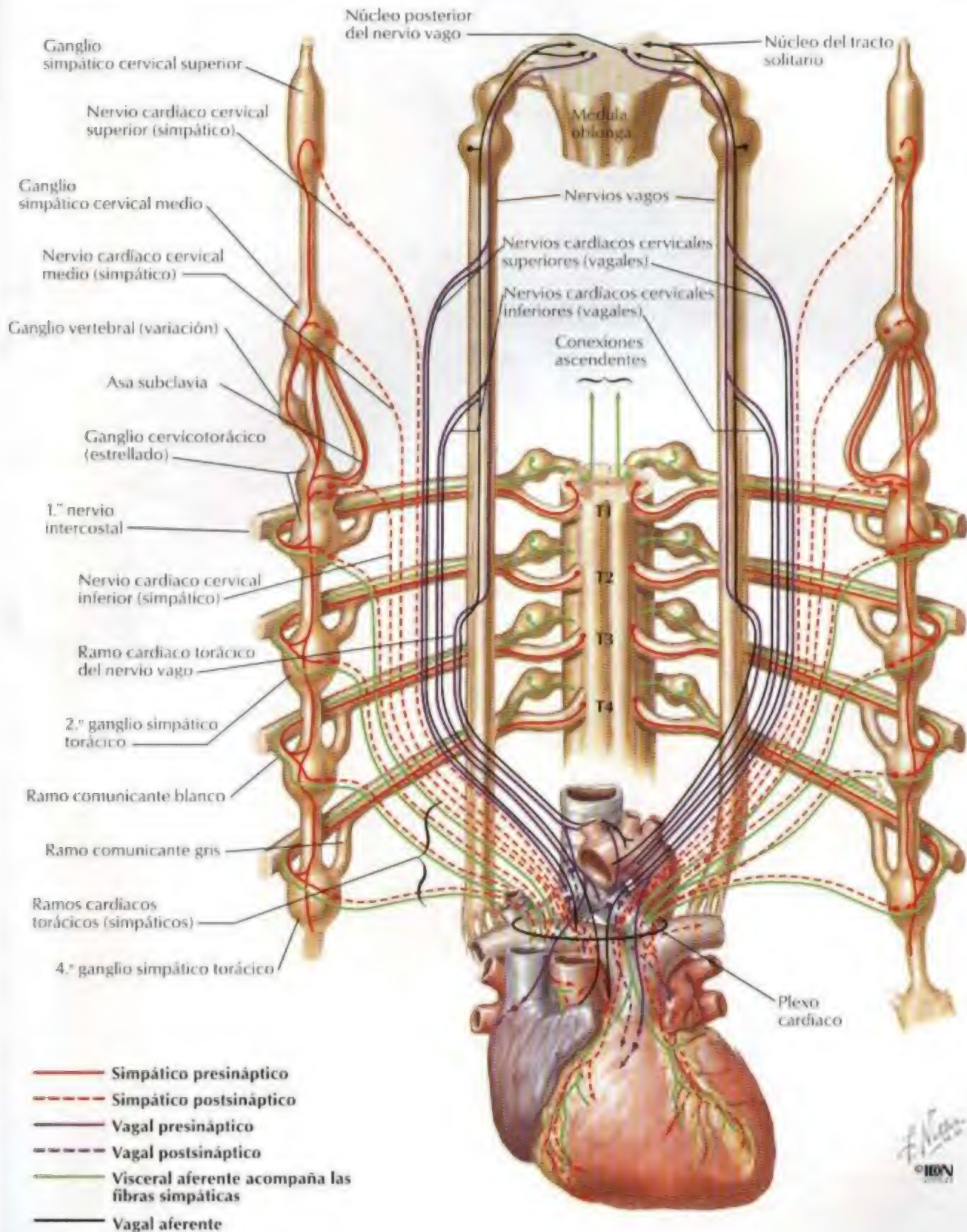

Inervación de los vasos sanguíneos: esquema

VÉASE TAMBIÉN LÁMINA 153



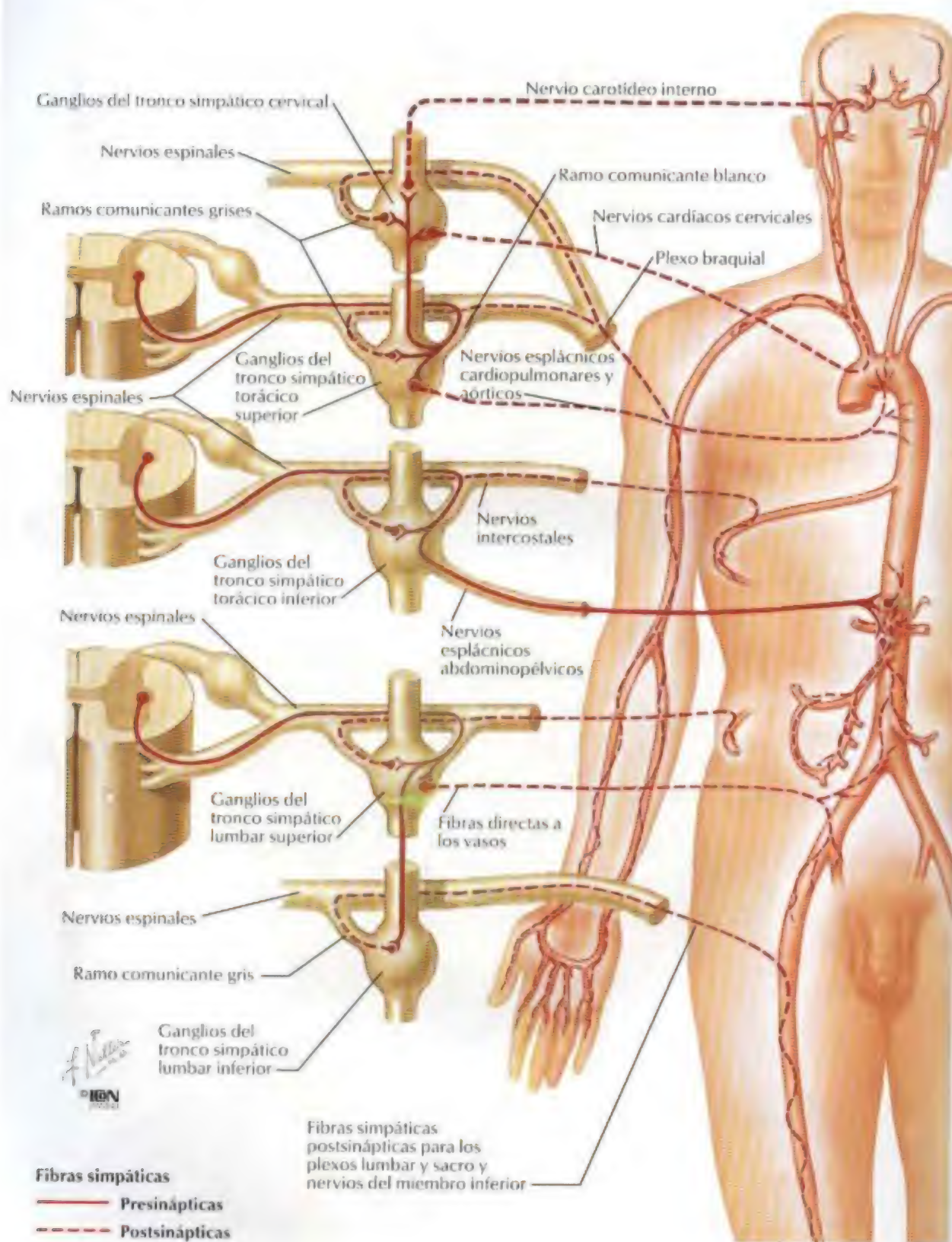

Circulación prenatal y posnatal

PARA LA PORCIÓN OBLITERADA DE LOS VASOS UMBILICALES VÉASE LÁMINA 236

Circulación prenatal

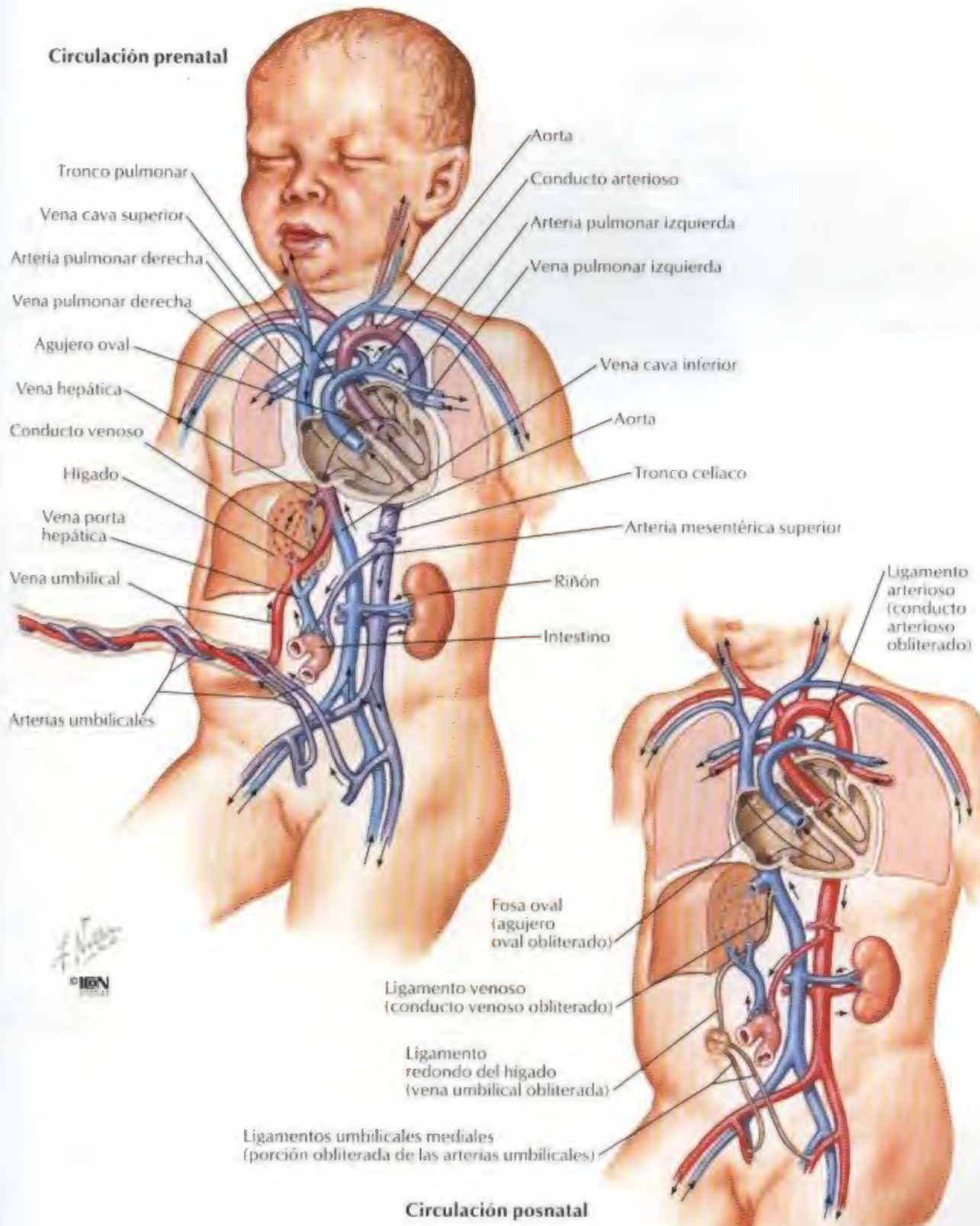

Mediastino: visión lateral derecha



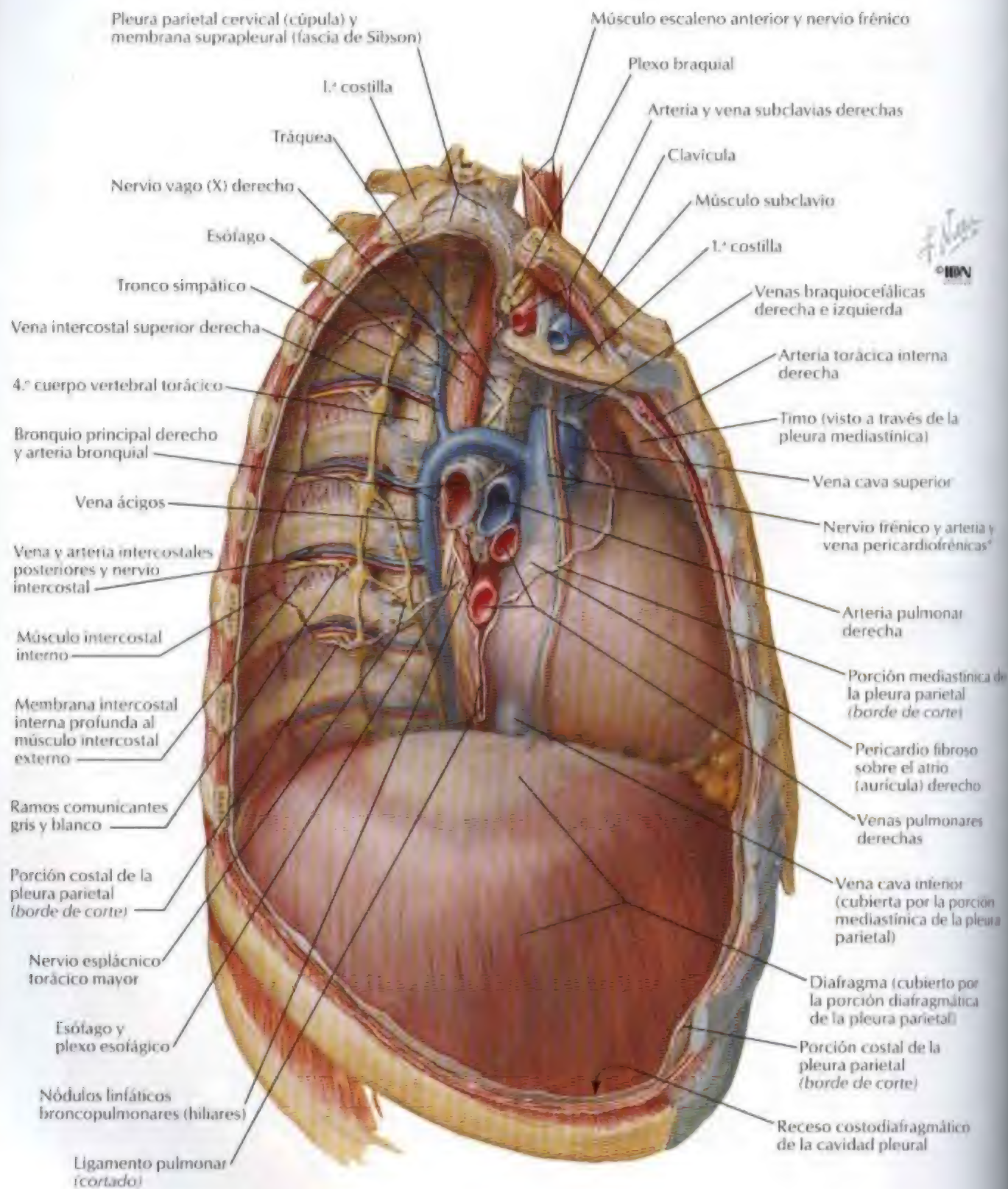

*El nervio y los vasos discurren normalmente por separado

Mediastino: visión lateral izquierda

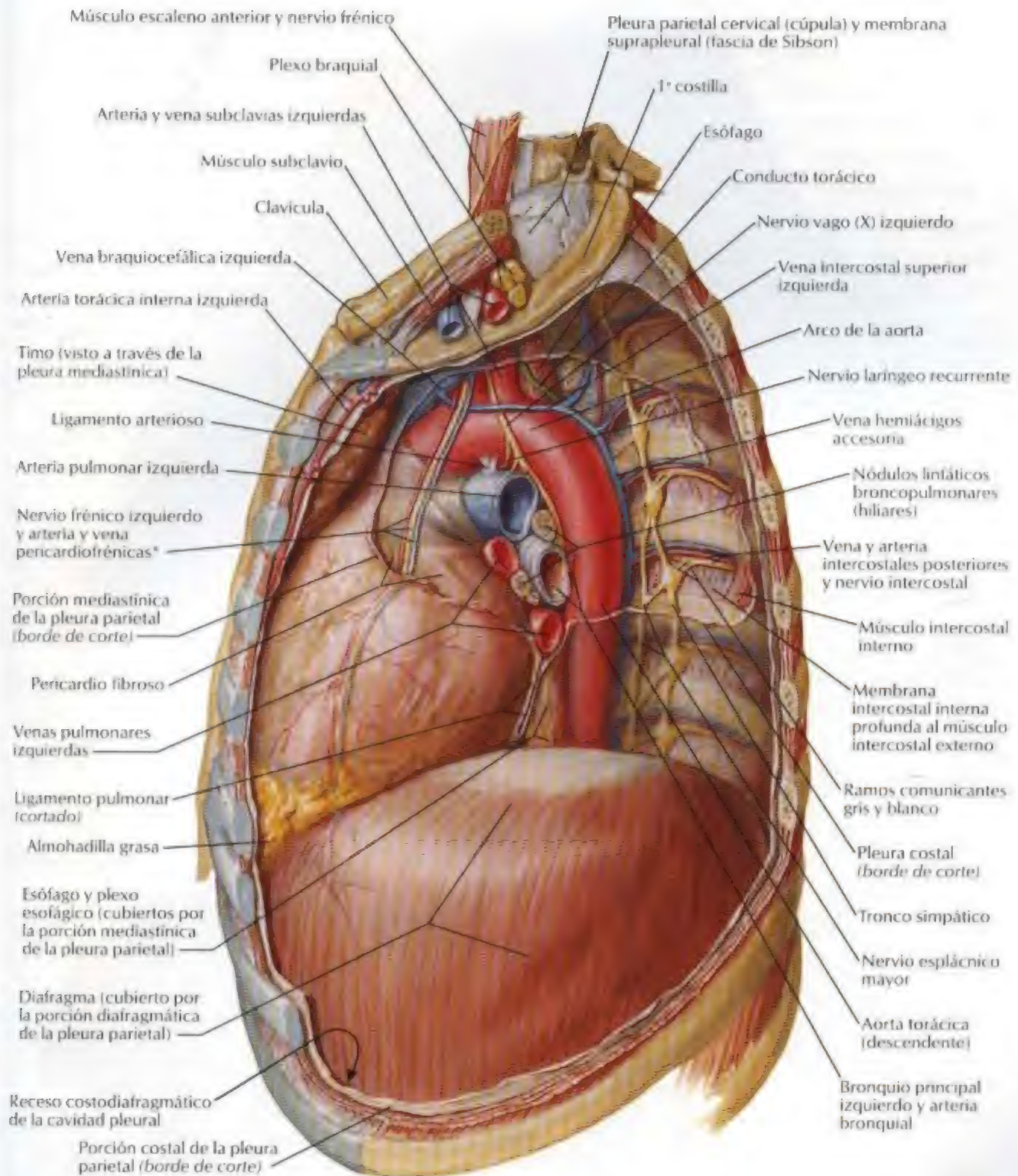

*El nervio y los vasos discurren normalmente por separado

Esófago in situ

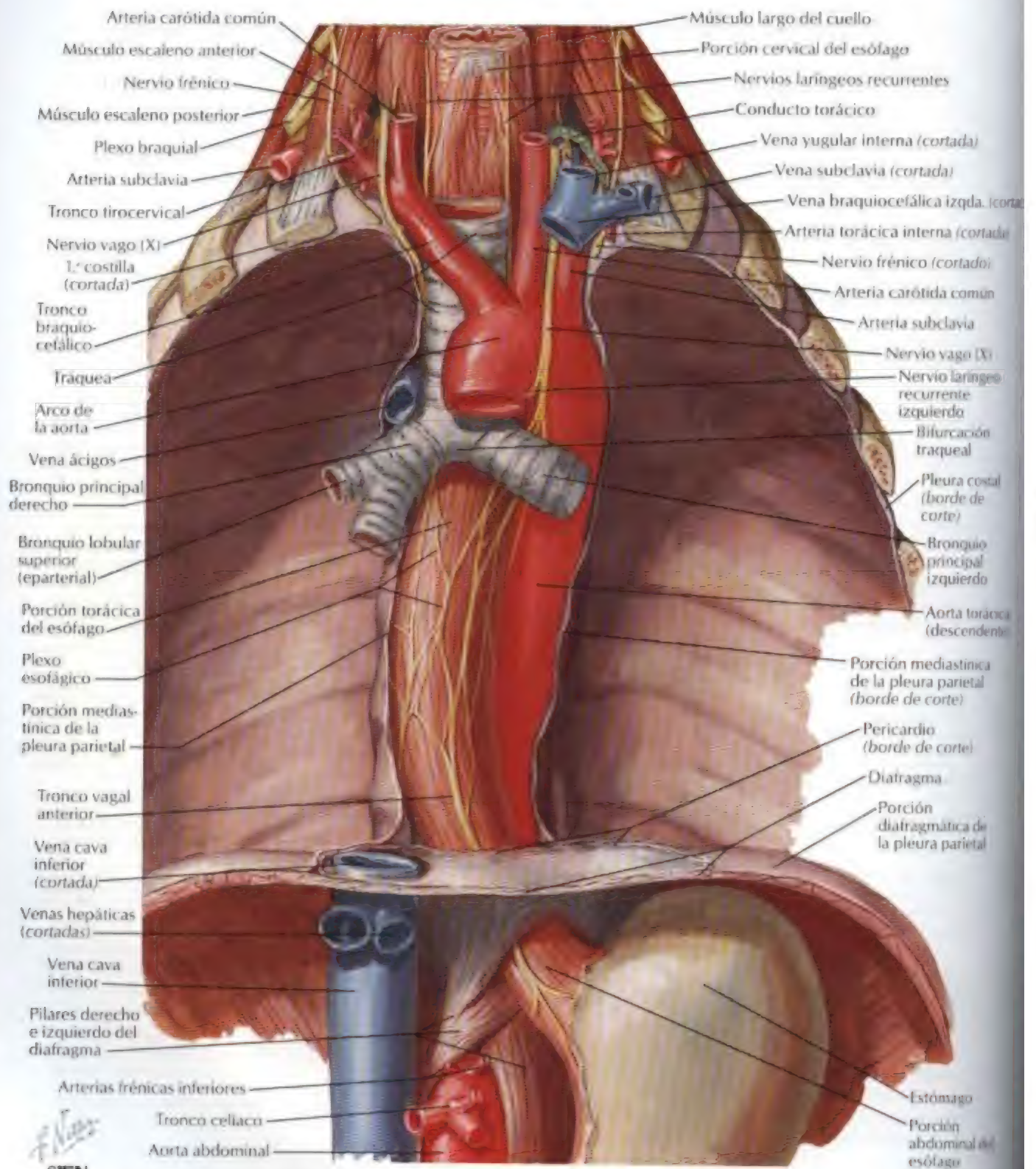

Topografía y constricciones del esófago

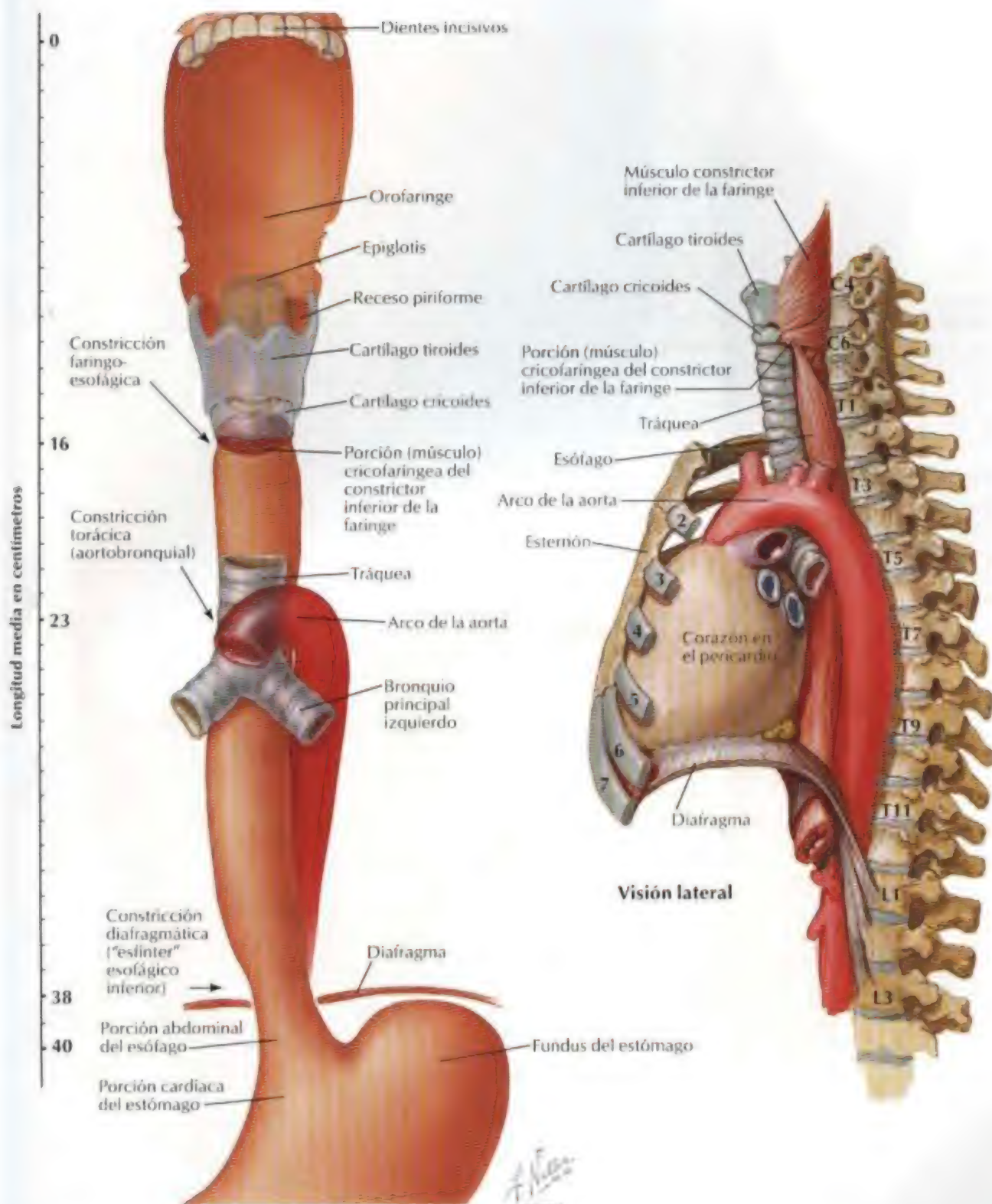

Musculatura del esófago



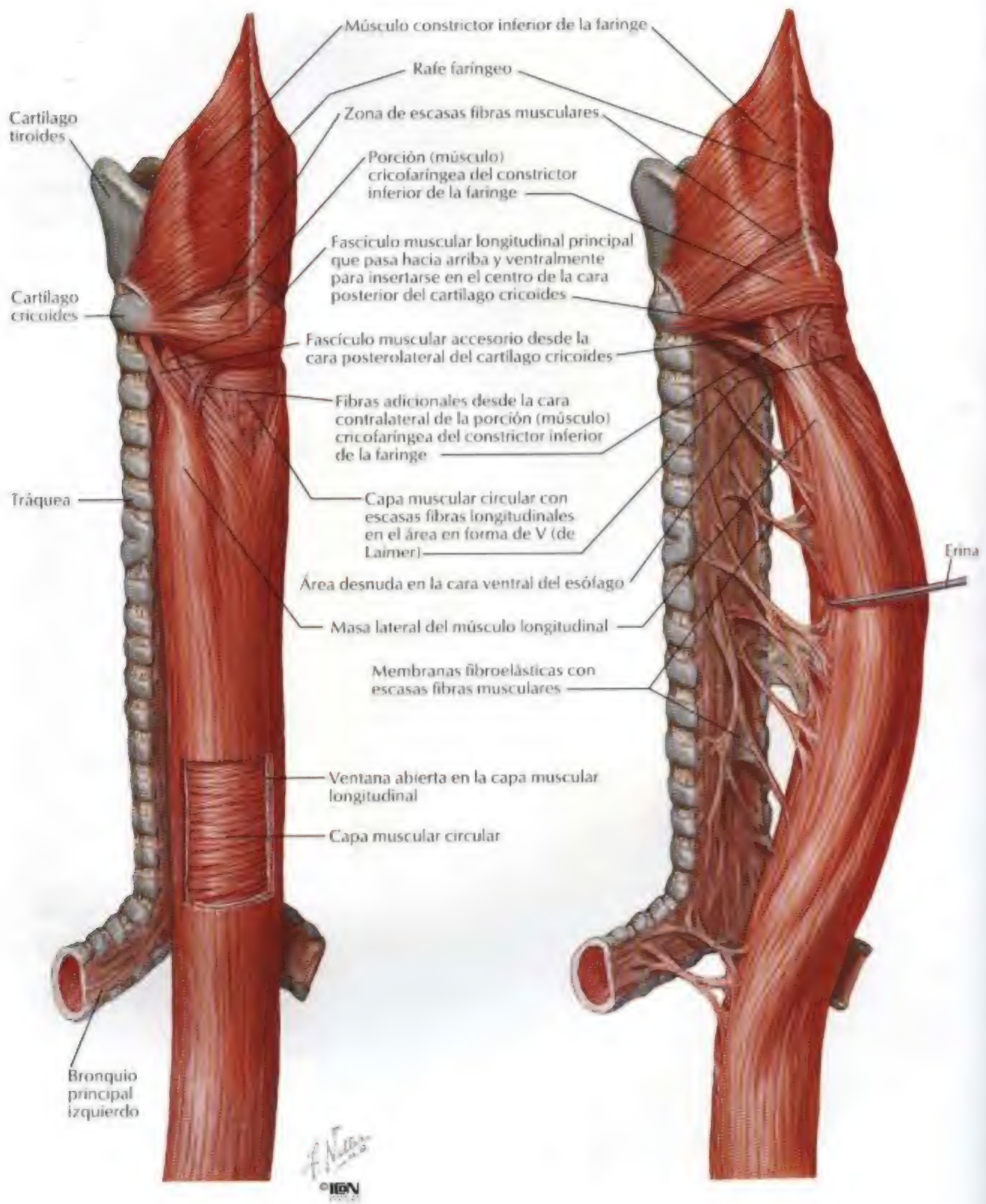

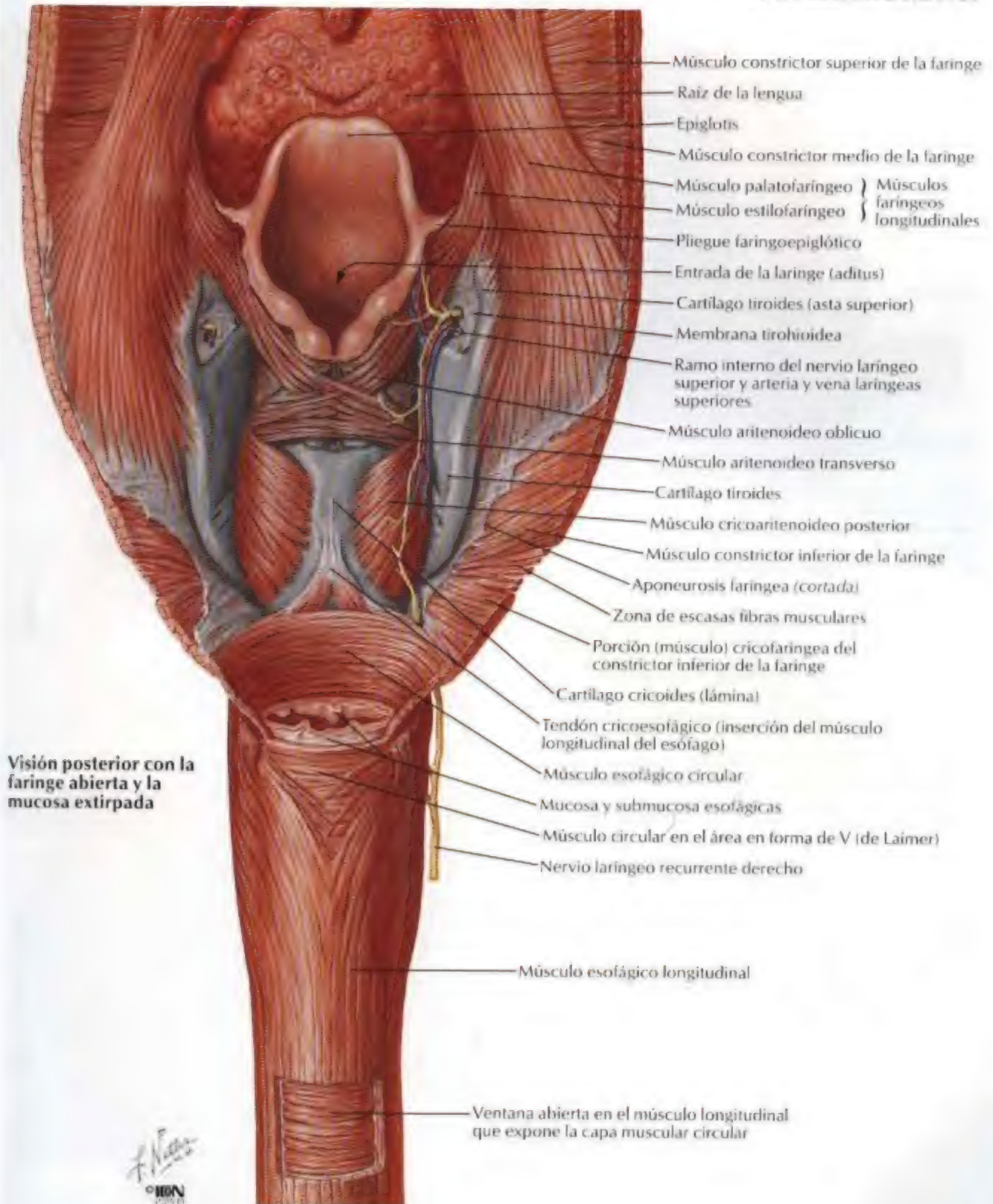

Unión esofagogástrica



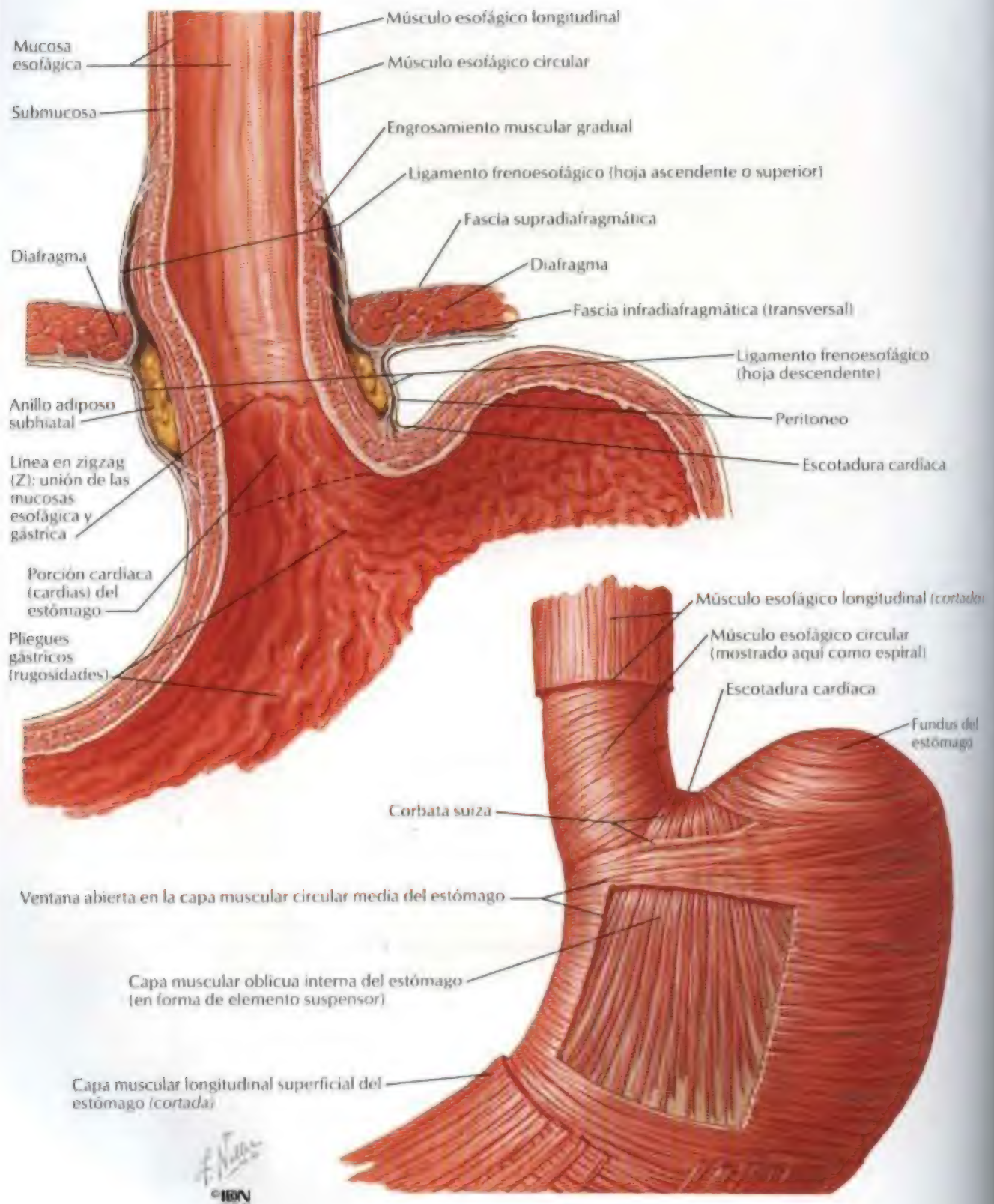

Arterias del esófago

VÉANSE TAMBIÉN LÁMINAS 282, 283



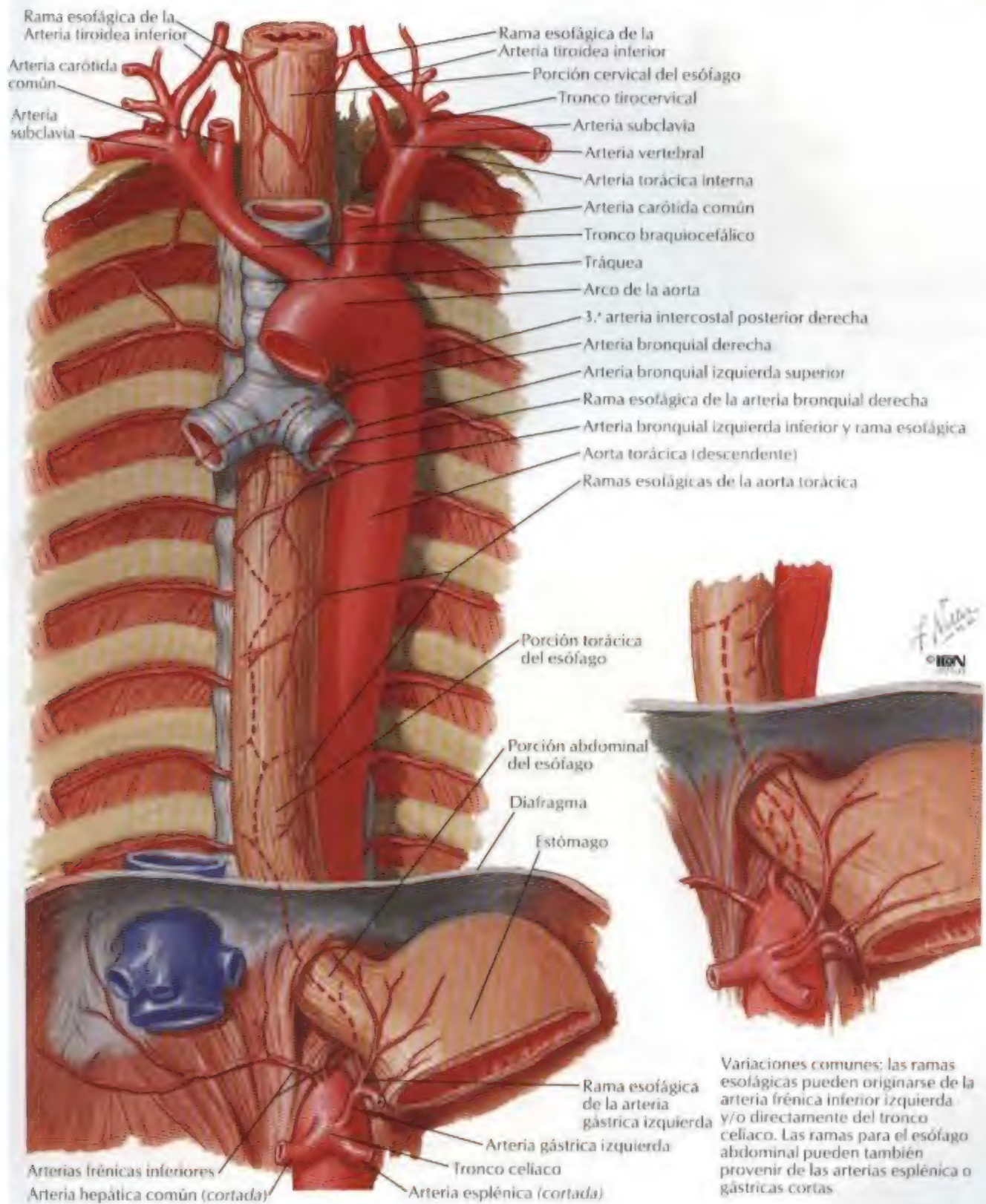

Venas del esófago

VÉASE TAMBIÉN LÁMINA 297



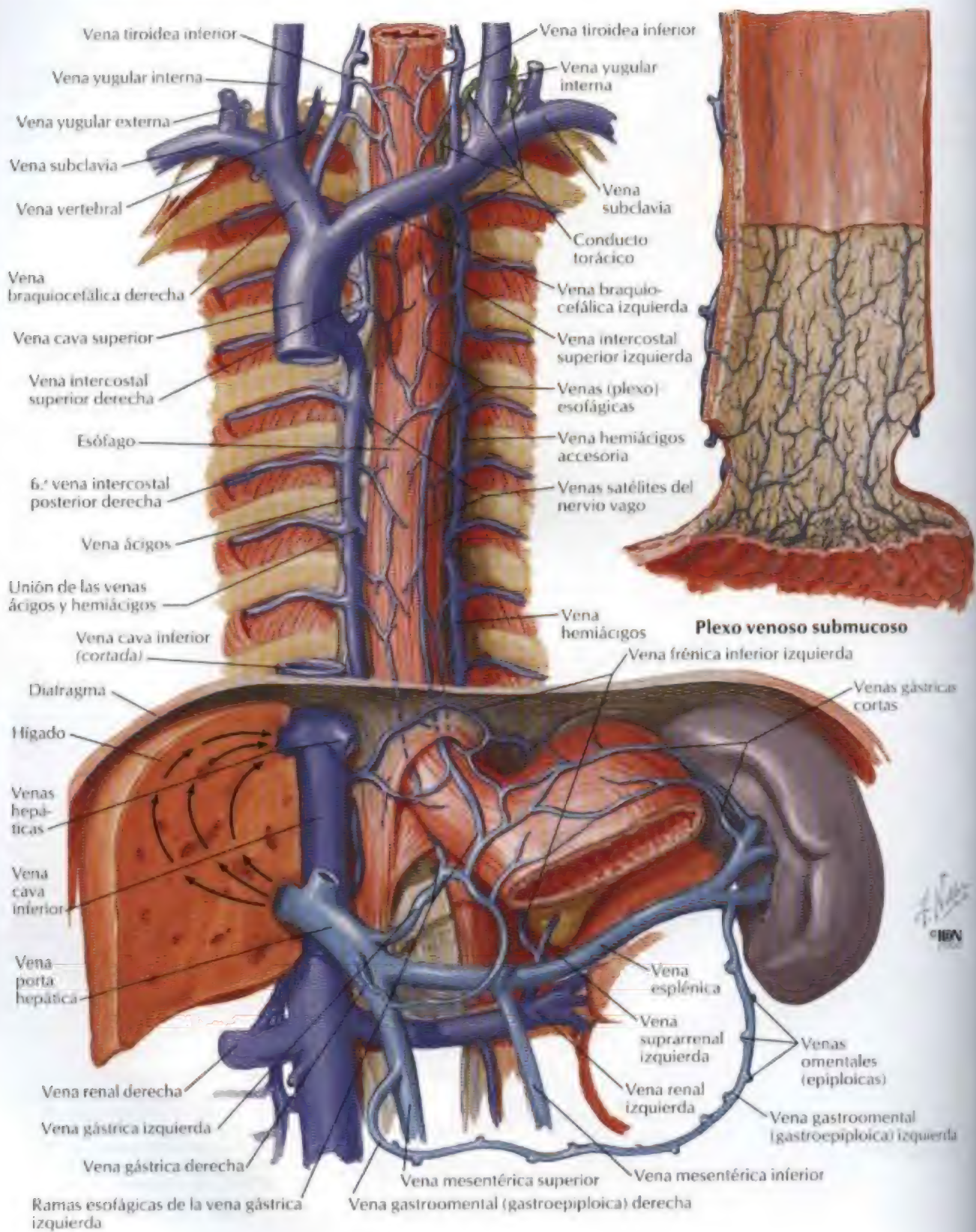

Vasos y nódulos linfáticos del esófago

VÉANSE TAMBIÉN LÁMINAS 197, 249



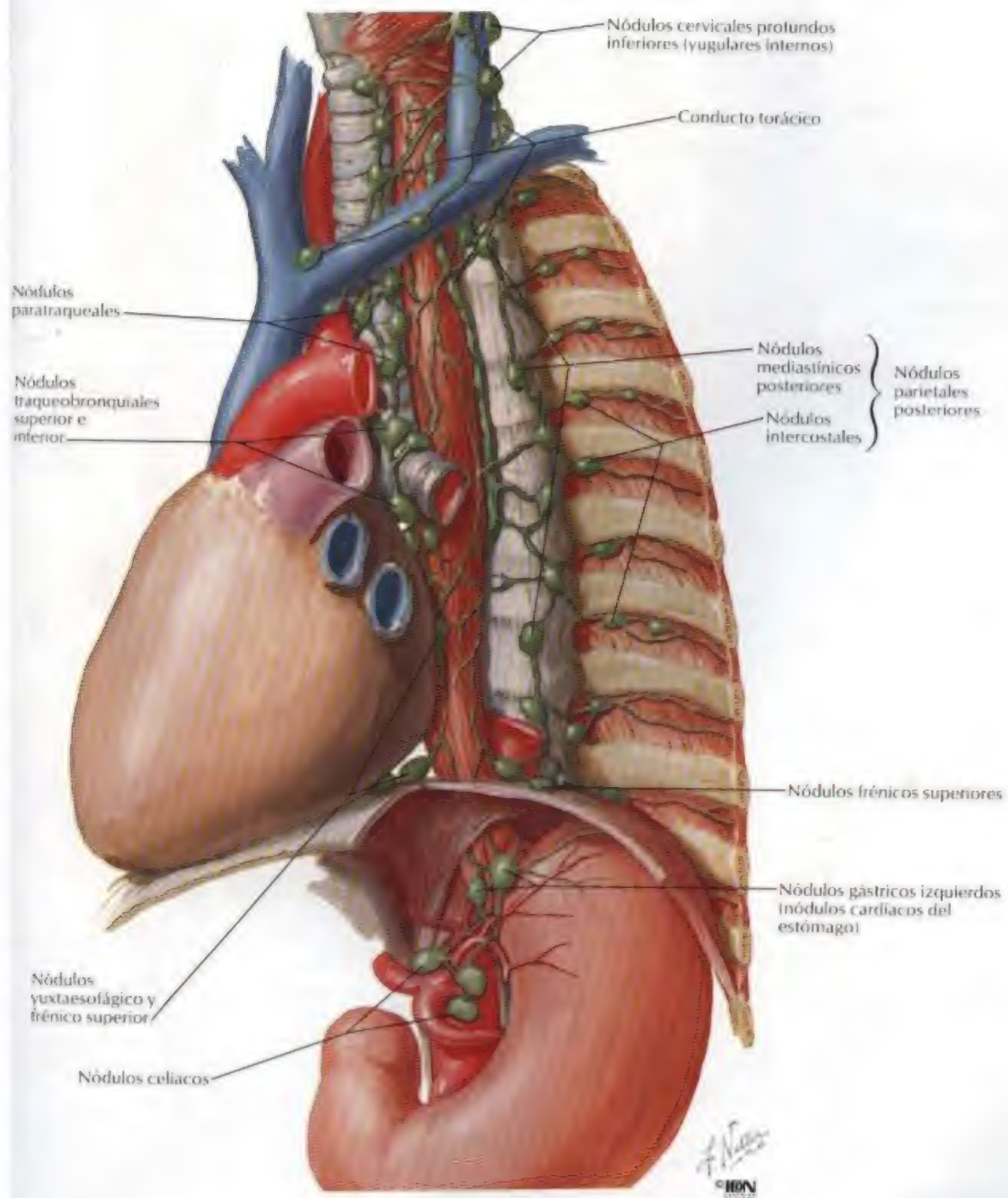

Nervios del esófago

VÉANSE TAMBIÉN LÁMINAS 152, 198



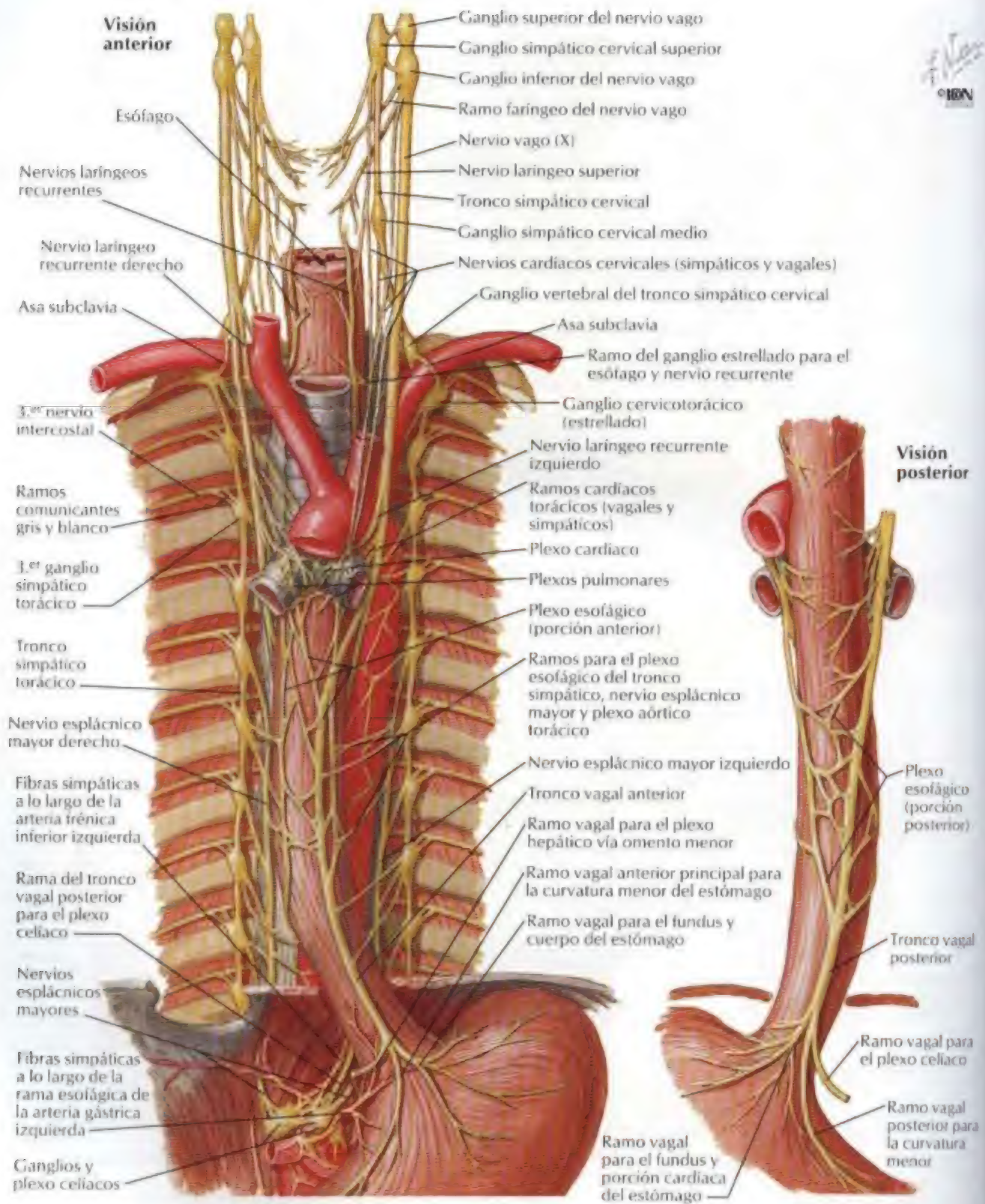

Nervios intrínsecos y variaciones en los nervios del esófago

variaciones



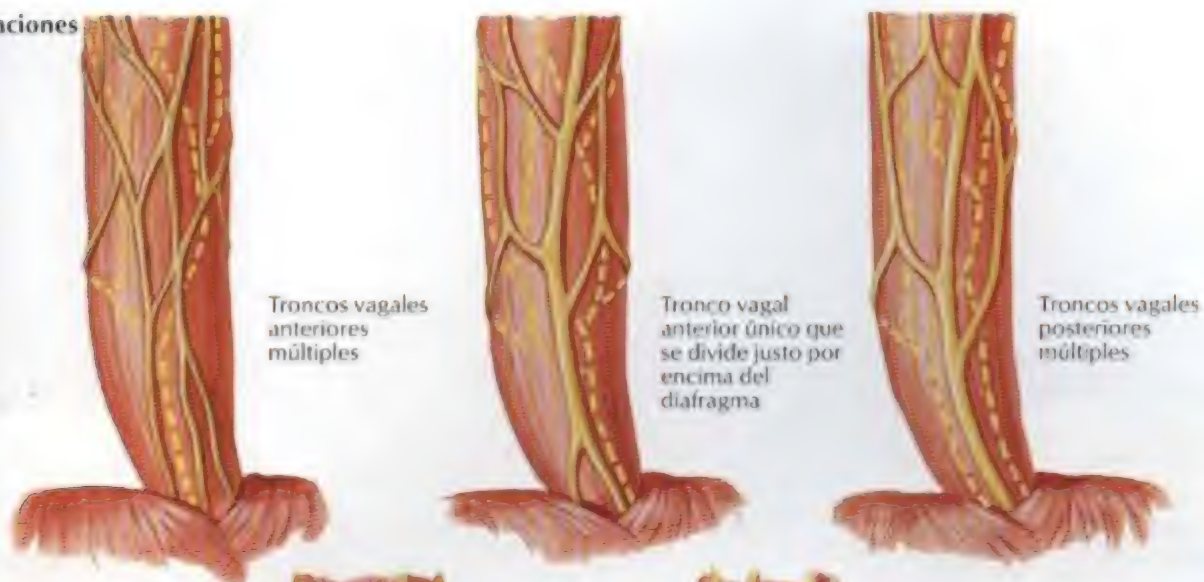

Emergencia alta de tronco único

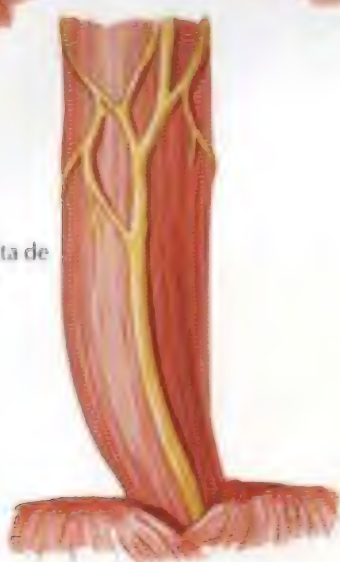

Emergencia baja de tronco único



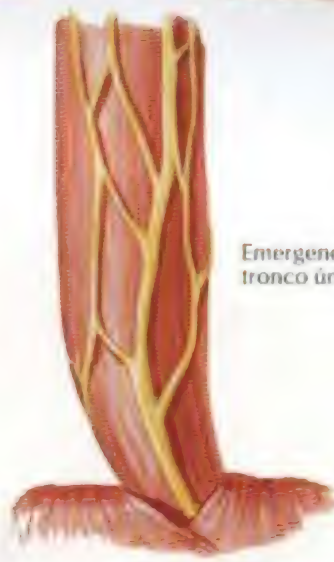

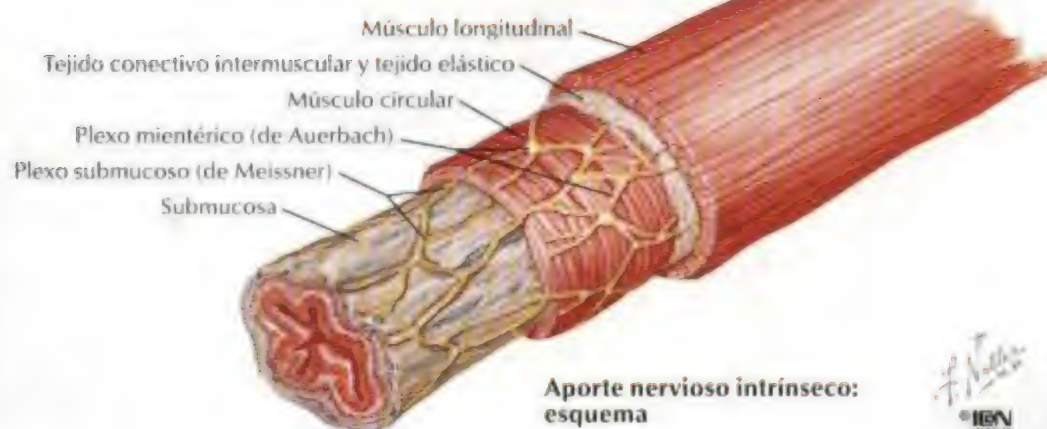

Mediastino: sección transversal (visión superior)

VÉASE TAMBIÉN LÁMINA 516



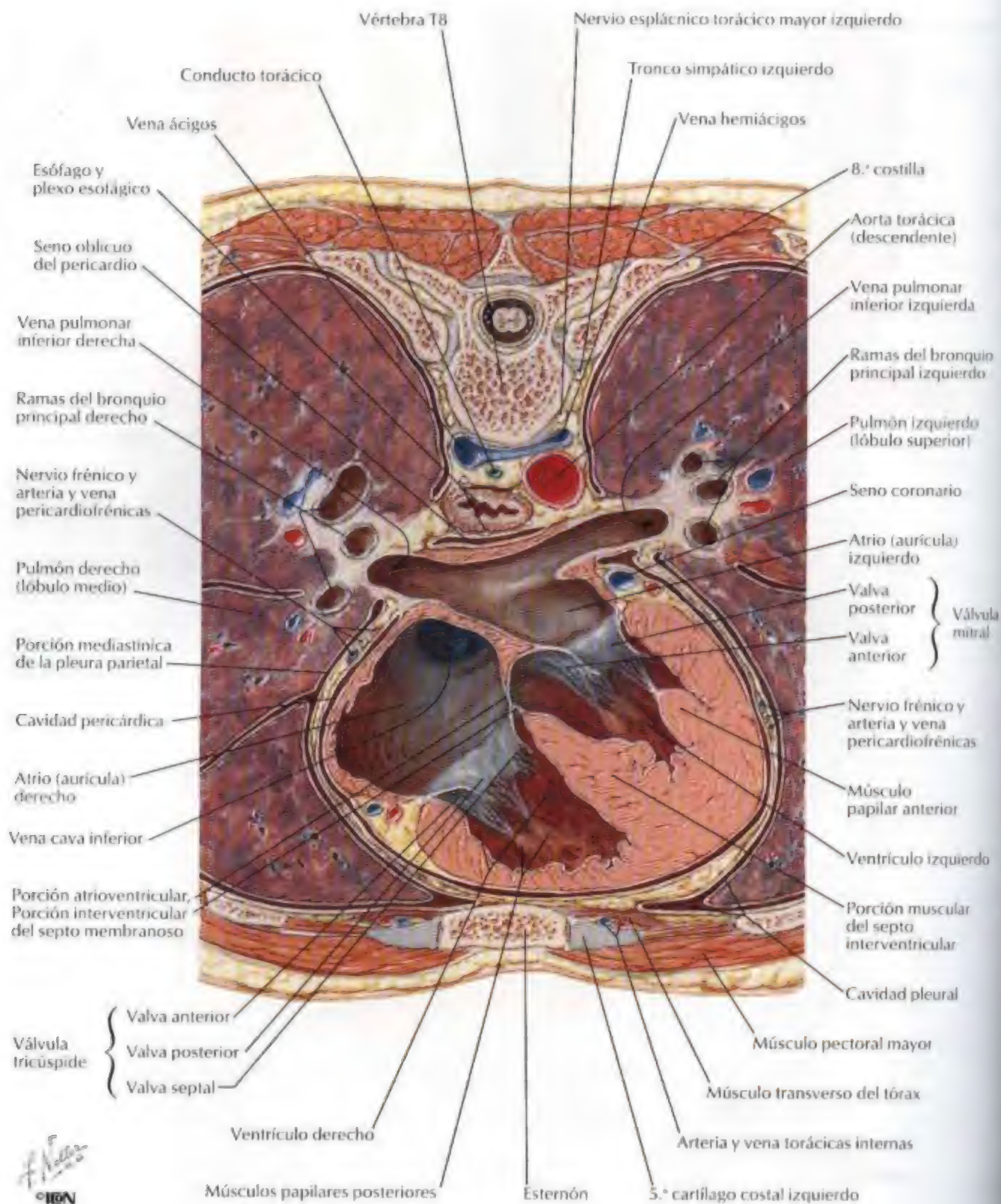

Sección IV

ABDOMEN

PARED CORPORAL

Láminas 231 – 250

- 231. Esqueleto óseo del abdomen
- 232. Pared abdominal anterior:
 disección superficial
- 233. Pared abdominal anterior:
 disección intermedia
- 234. Pared abdominal anterior:
 disección profunda
- 235. Vaina del recto: secciones transversales
- 236. Pared abdominal anterior:
 visión interna
- 237. Pared abdominal posterolateral
- 238. Arterias de la pared abdominal anterior
- 239. Venas de la pared abdominal anterior
- 240. Nervios de la pared abdominal anterior
- 241. Nervios toracoabdominales
- 242. Regiones inguinal y femoral
- 243. Región inguinal: disecciones
- 244. Vaina femoral y conducto inguinal

- 245. Conducto inguinal y cordón
 espermático
- 246. Pared abdominal posterior:
 visión interna
- 247. Arterias de la pared abdominal
 posterior
- 248. Venas de la pared abdominal
 posterior
- 249. Vasos y nódulos linfáticos de la
 pared abdominal posterior
- 250. Nervios de la pared abdominal
 posterior

CAVIDAD PERITONEAL

Láminas 251 – 257

- 251. Regiones y planos del abdomen
- 252. Omento (epiplón) mayor y vísceras
 abdominales
- 253. Relaciones mesentéricas de los
 intestinos

- 296. Vasos y nódulos linfáticos del intestino delgado
- 297. Vasos y nódulos linfáticos del intestino grueso
- 298. Vasos y nódulos linfáticos del hígado
- 299. Vasos y nódulos linfáticos del páncreas

INERVACIÓN

Láminas 300 – 310

- 300. Nervios y ganglios autónomos del abdomen
- 301. Nervios del estómago y duodeno
- 302. Nervios del estómago y duodeno (*continuación*)
- 303. Inervación del estómago y duodeno: esquema
- 304. Nervios del intestino delgado
- 305. Nervios del intestino grueso
- 306. Inervación de los intestinos delgado y grueso: esquema
- 307. Vías reflejas autónomas: esquema
- 308. Plexos autónomos intrínsecos del intestino: esquema
- 309. Inervación del hígado y tracto biliar: esquema
- 310. Inervación del páncreas: esquema

RIÑONES Y GLÁNDULAS

SUPRARRENALES

Láminas 311 – 329

- 311. Riñones in situ: visiones anteriores
- 312. Riñones in situ: visiones posteriores

- 313. Estructura macroscópica del riñón
- 314. Arteria y vena renales in situ
- 315. Arterias intrarrenales y segmentos del riñón
- 316. Variaciones en la arteria y vena renales
- 317. Nefrona y túbulo colector: esquema
- 318. Vasos sanguíneos en el parénquima renal: esquema
- 319. Uréteres
- 320. Arterias de los uréteres y vejiga urinaria
- 321. Vasos y nódulos linfáticos de los riñones y vejiga urinaria
- 322. Nervios de riñones, uréteres y vejiga urinaria
- 323. Inervación de los riñones y uréteres superiores: esquema
- 324. Fascia renal
- 325. Arterias y venas de las glándulas suprarrenales in situ
- 326. Nervios de las glándulas suprarrenales: disección y esquema
- 327. Sección transversal esquemática del abdomen a nivel de T12 (*visión superior*)
- 328. Sección transversal esquemática del abdomen a nivel de L2, 3 (*visión superior*)
- 329. Pared y vísceras abdominales: sección media (*sagital*)

- 254. Relaciones mesentéricas de los intestinos
(*continuación*)
- 255. Bolsa omental: estómago reflejado
- 256. Bolsa omental: sección transversal
- 257. Peritoneo de la pared abdominal
posterior

VÍSCERAS (INTESTINO)

Láminas 258 – 268

- 258. Estómago in situ
- 259. Mucosa del estómago
- 260. Musculatura del estómago
- 261. Duodeno in situ
- 262. Mucosa y musculatura
del duodeno
- 263. Mucosa y musculatura
del intestino delgado
- 264. Región ileocecal
- 265. Región ileocecal (*continuación*)
- 266. Apéndice (vermiforme)
- 267. Mucosa y musculatura
del intestino largo
- 268. Colon sigmoide: variaciones
en su posición

VÍSCERAS (ÓRGANOS ACCESORIOS)

Láminas 269 – 281

- 269. Topografía del hígado
- 270. Caras y lecho del hígado
- 271. Hígado in situ y variaciones
en su forma
- 272. Segmentos y lobulillos hepáticos:
distribución de vasos y conductos
- 273. Sistemas vascular y de conductos
intrahepáticos
- 274. Estructura del hígado: esquema

- 275. Sistema biliar intrahepático: esquema
- 276. Vesícula biliar y conductos biliares
extrahepáticos
- 277. Variaciones en los conductos cístico
y hepáticos
- 278. Unión del colédoco y el duodeno
- 279. Páncreas in situ
- 280. Variaciones en los conductos
pancreáticos
- 281. Bazo

VASCULATURA VISCERAL

Láminas 282 – 299

- 282. Arterias del estómago, hígado y bazo
- 283. Arterias del estómago, duodeno,
páncreas y bazo
- 284. Arterias del hígado, páncreas,
duodeno y bazo
- 285. Arterias del duodeno y cabeza
del páncreas
- 286. Arterias del intestino delgado
- 287. Arterias del intestino grueso
- 288. Variaciones arteriales y vascularización
colateral del hígado y vesícula
biliar
- 289. Variaciones de las arterias cólicas
- 290. Venas del estómago, duodeno,
páncreas y bazo
- 291. Venas del intestino delgado
- 292. Venas del intestino grueso
- 293. Tributarias de la vena porta hepática:
anastomosis portocava
- 294. Variaciones y anomalías de la vena
porta hepática
- 295. Vasos y nódulos linfáticos
del estómago

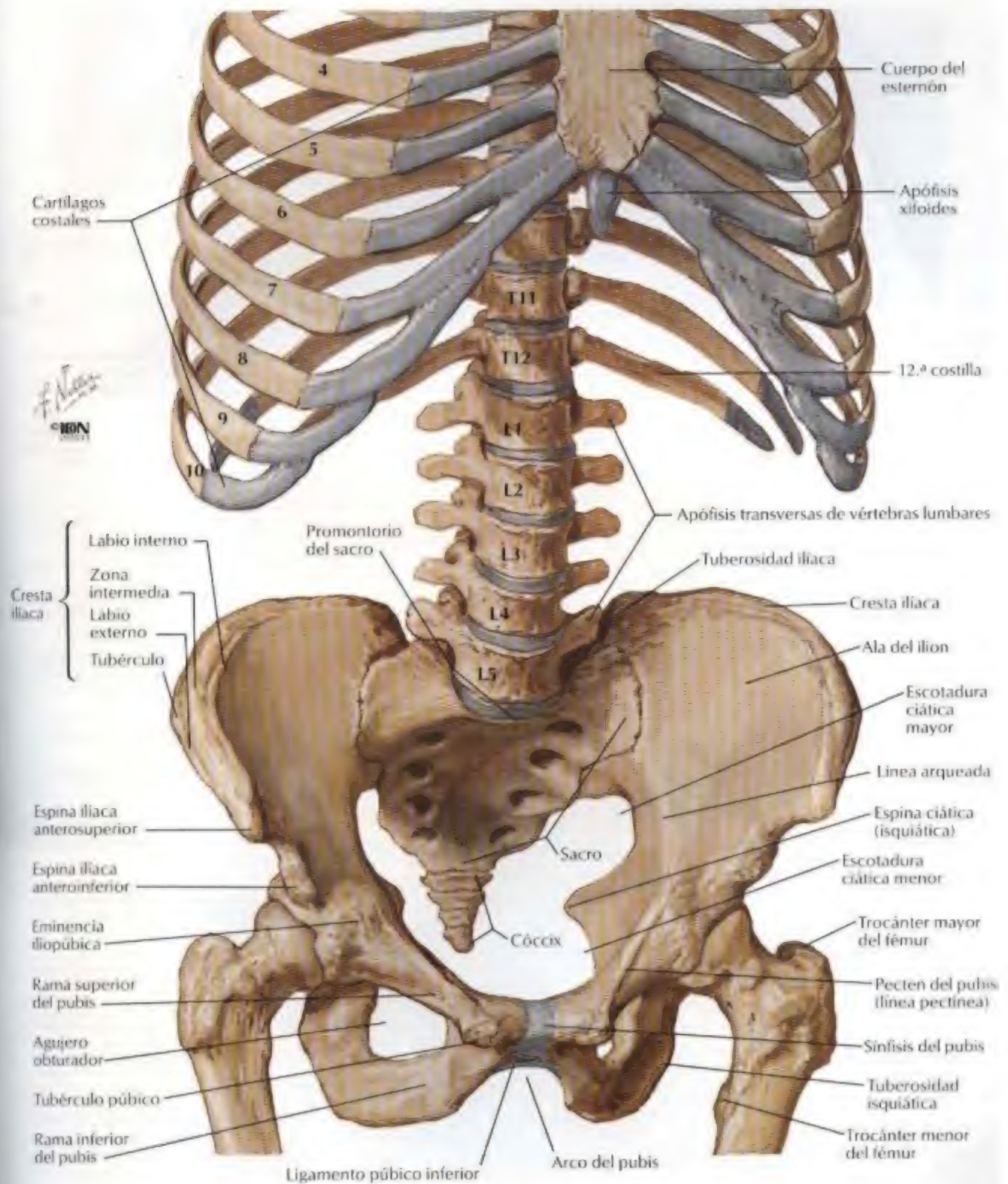

Pared abdominal anterior: disección superficial

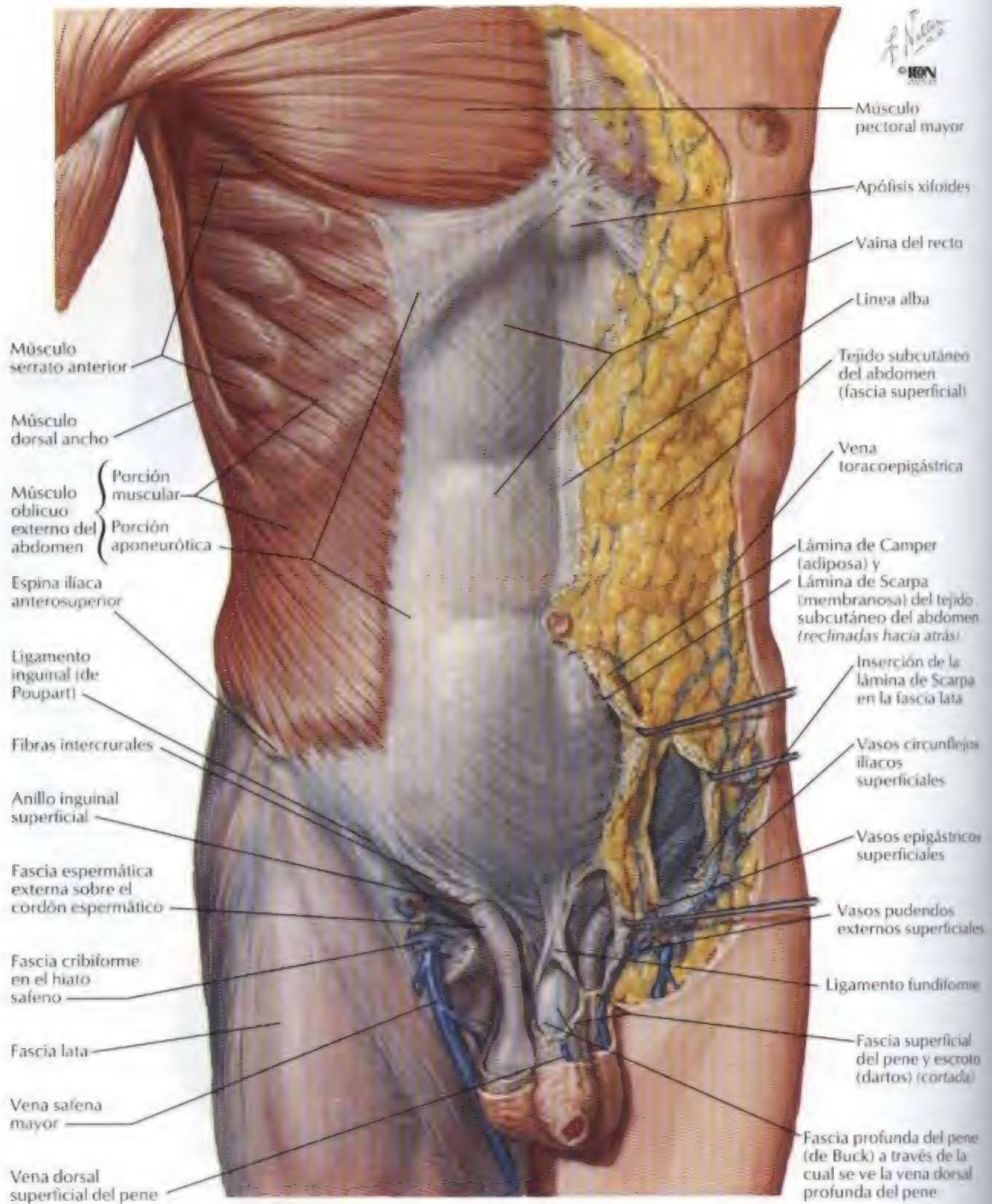

Pared abdominal anterior: disección intermedia

F. Navarro
© HON

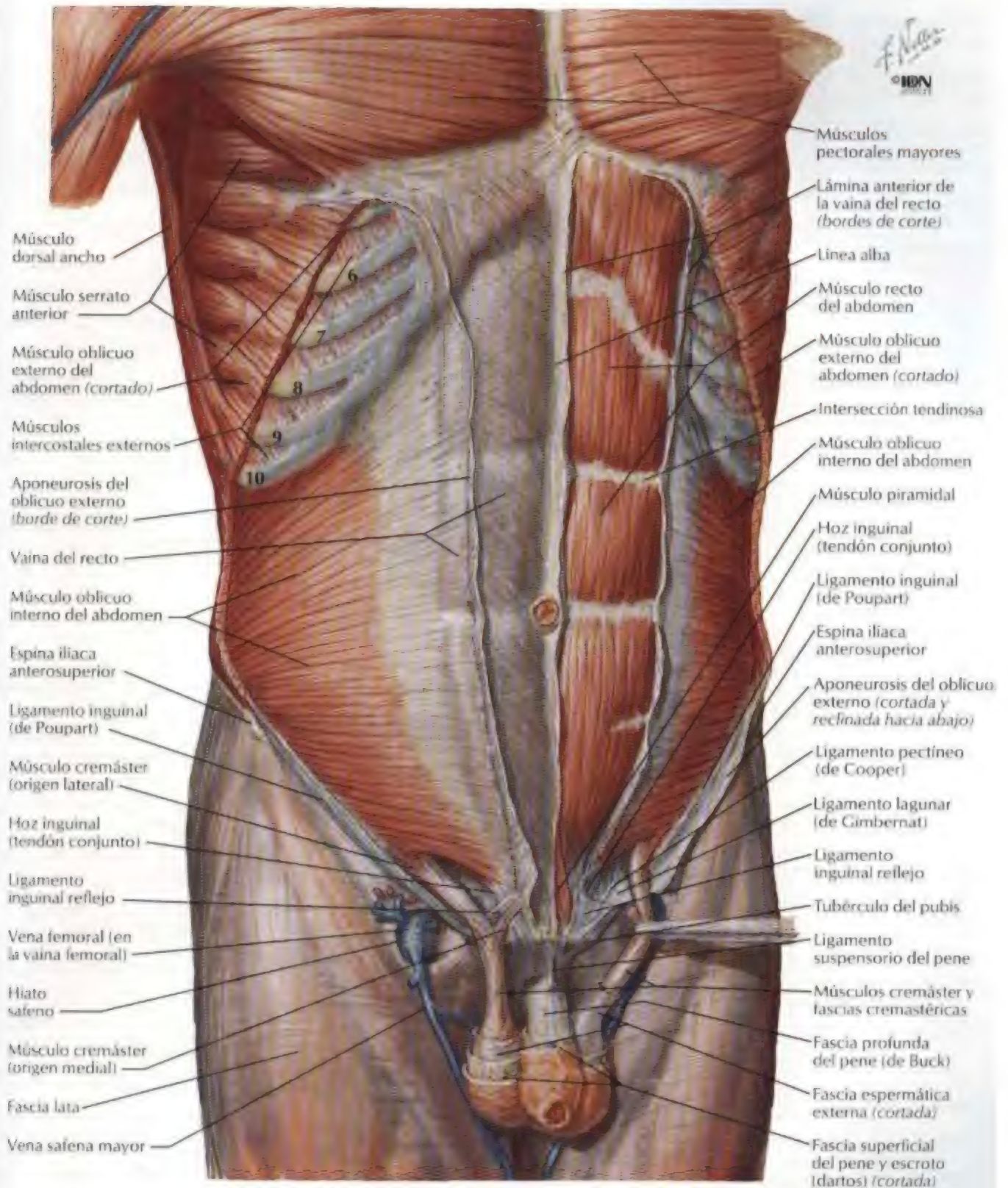

Pared abdominal anterior: disección profunda



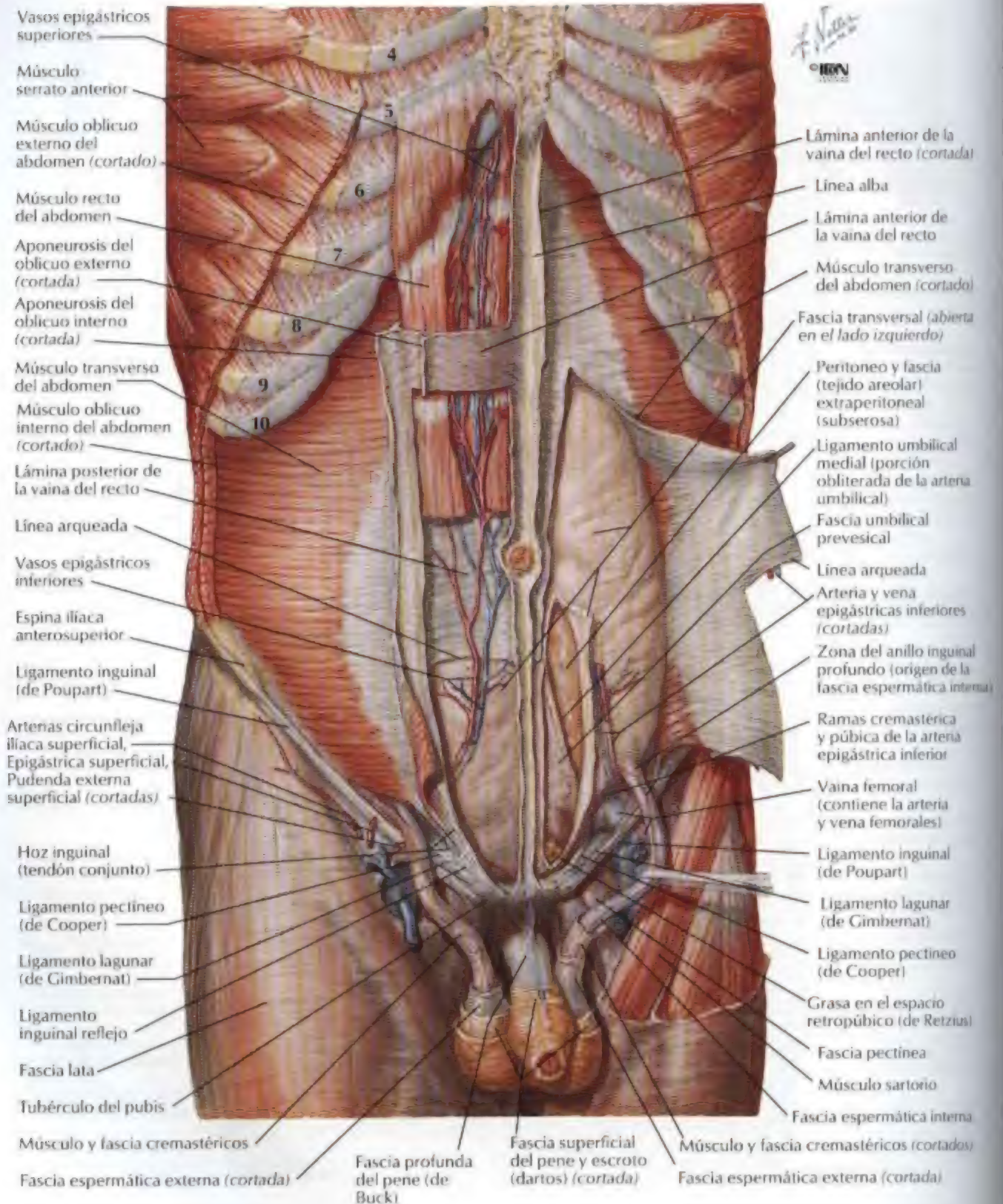

Vaina del recto: secciones transversales

Sección por encima de la línea arqueada



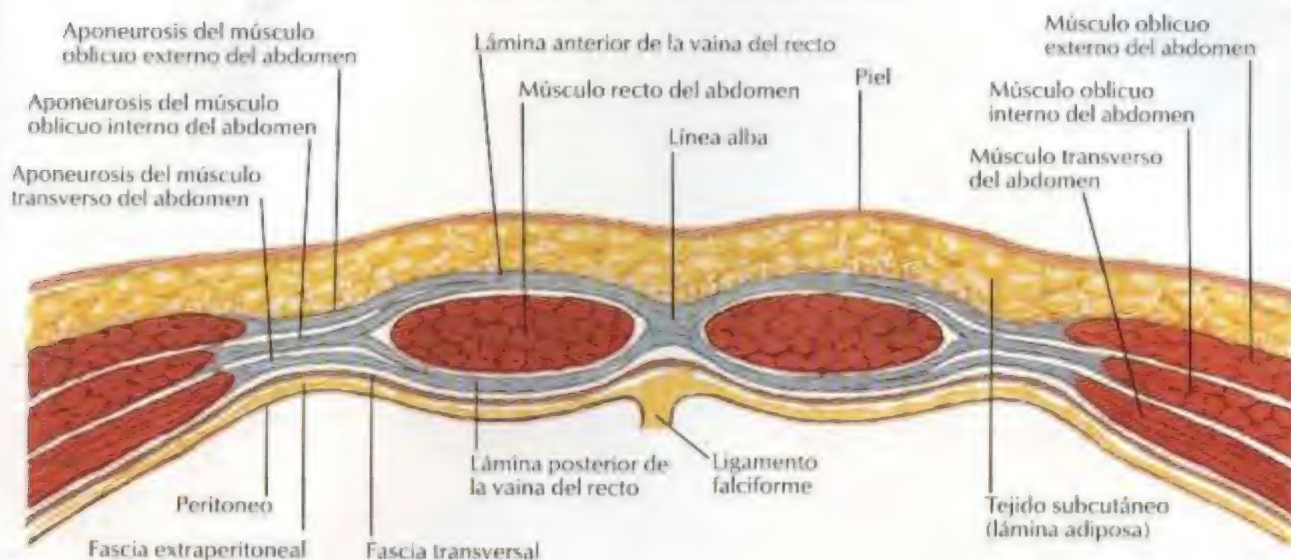

La aponeurosis del músculo oblicuo interno del abdomen se divide para formar las láminas anterior y posterior de la vaina del recto. La aponeurosis del músculo oblicuo externo del abdomen se une a la lámina anterior de la vaina; la aponeurosis del músculo transverso del abdomen se une a la lámina posterior. Las láminas anterior y posterior de la vaina del recto se unen medialmente para formar la línea alba.

Sección por debajo de la línea arqueada



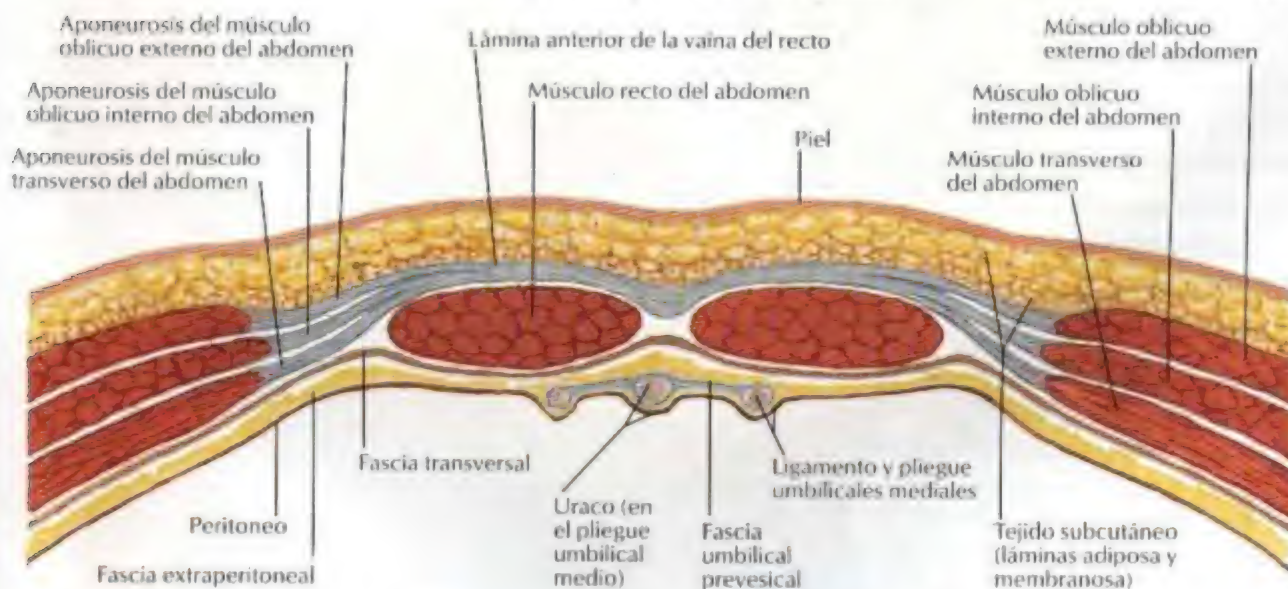

La aponeurosis del músculo oblicuo interno del abdomen no se divide a este nivel, sino que pasa totalmente anterior al músculo recto del abdomen fusionándose con las aponeurosis de los músculos oblicuo externo y transverso del abdomen. De este modo, la pared posterior de la vaina del recto está ausente por debajo de la línea arqueada, descansando el músculo recto del abdomen sobre la fascia transversal.

Pared abdominal anterior: visión interna

PARA LOS VASOS UMBILICALES VÉASE LÁMINA 217

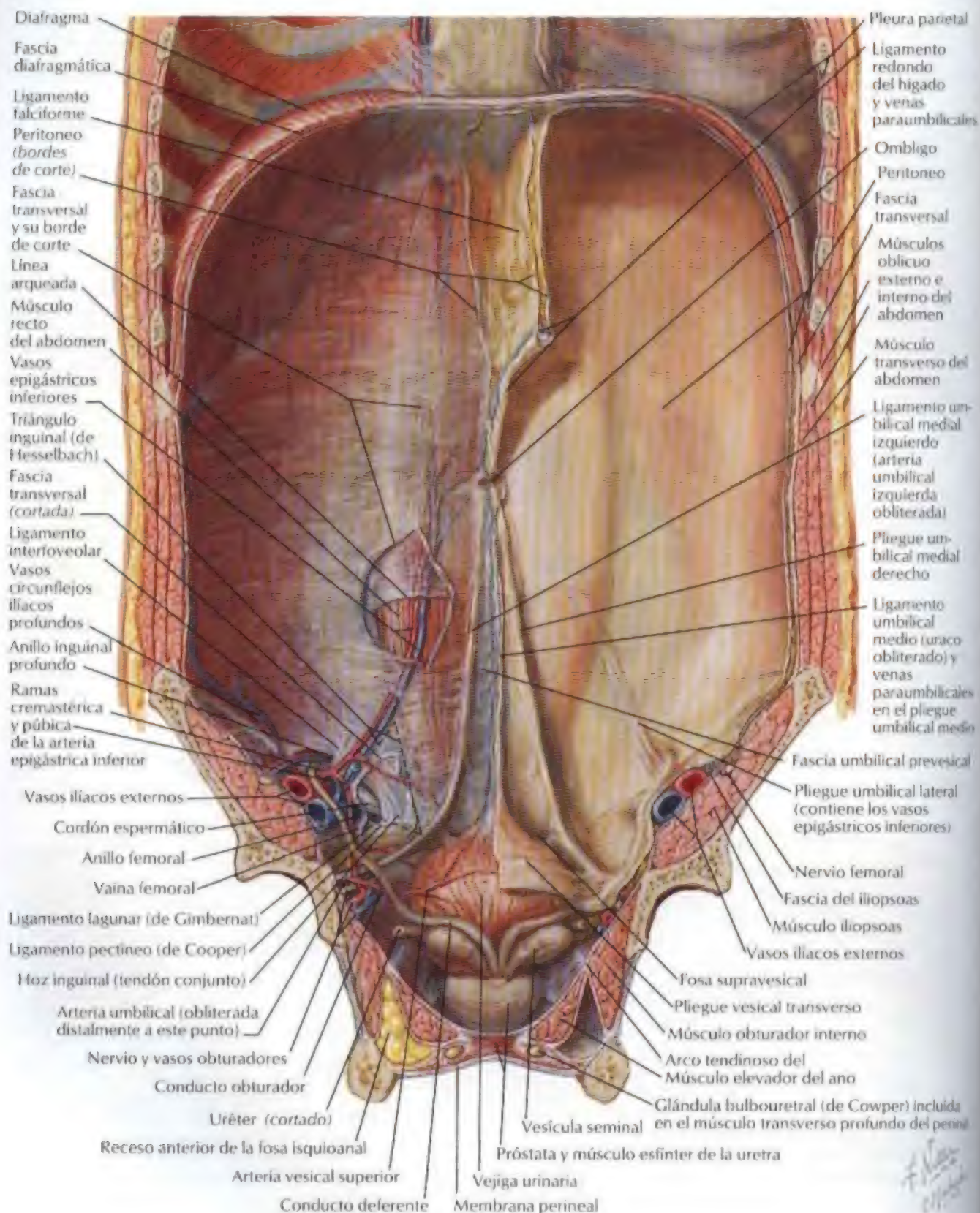

Pared abdominal posterolateral

VÉANSE TAMBIÉN LÁMINAS 160, 163, 165, 166, 241



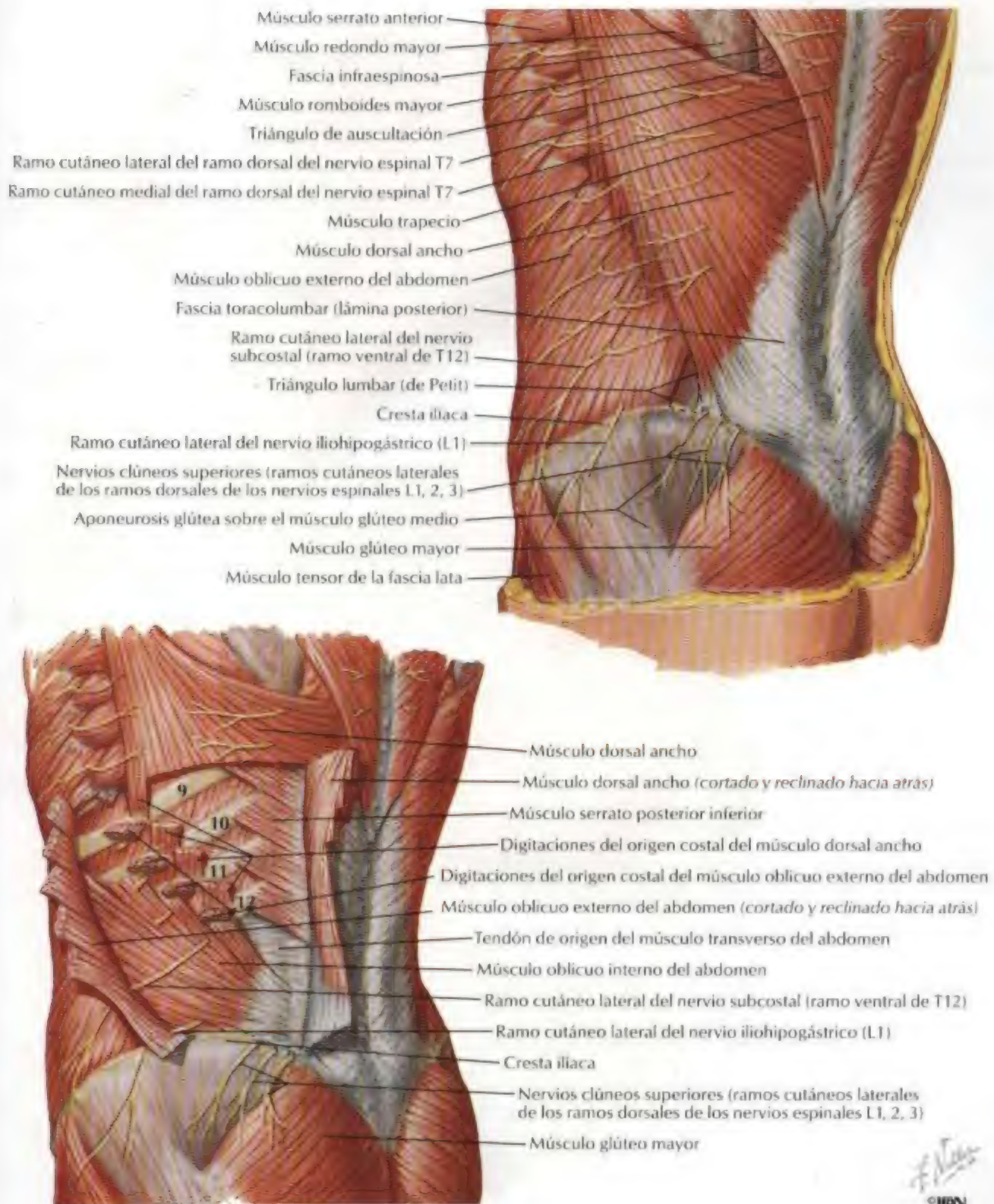

Arterias de la pared abdominal anterior

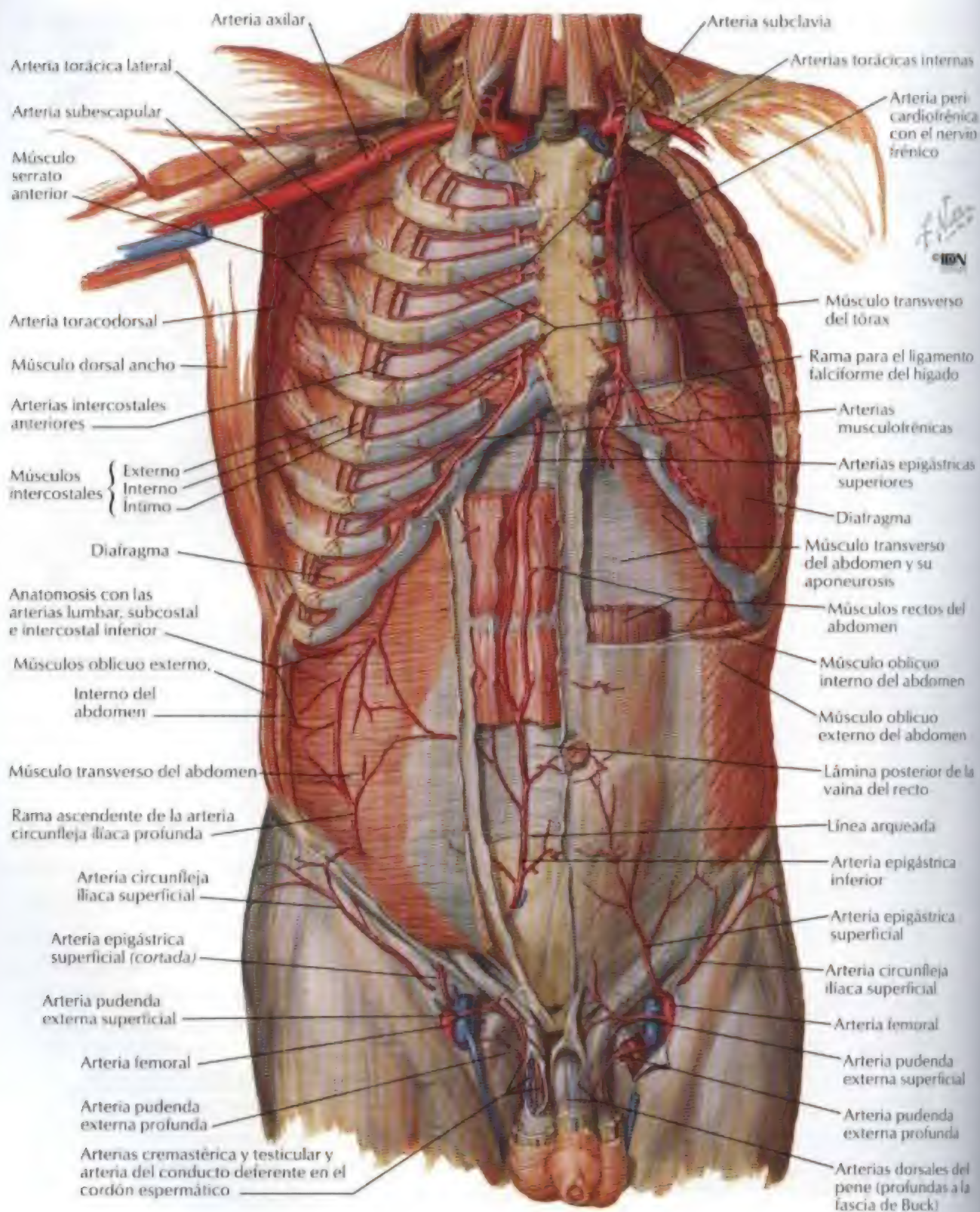

Venas de la pared abdominal anterior



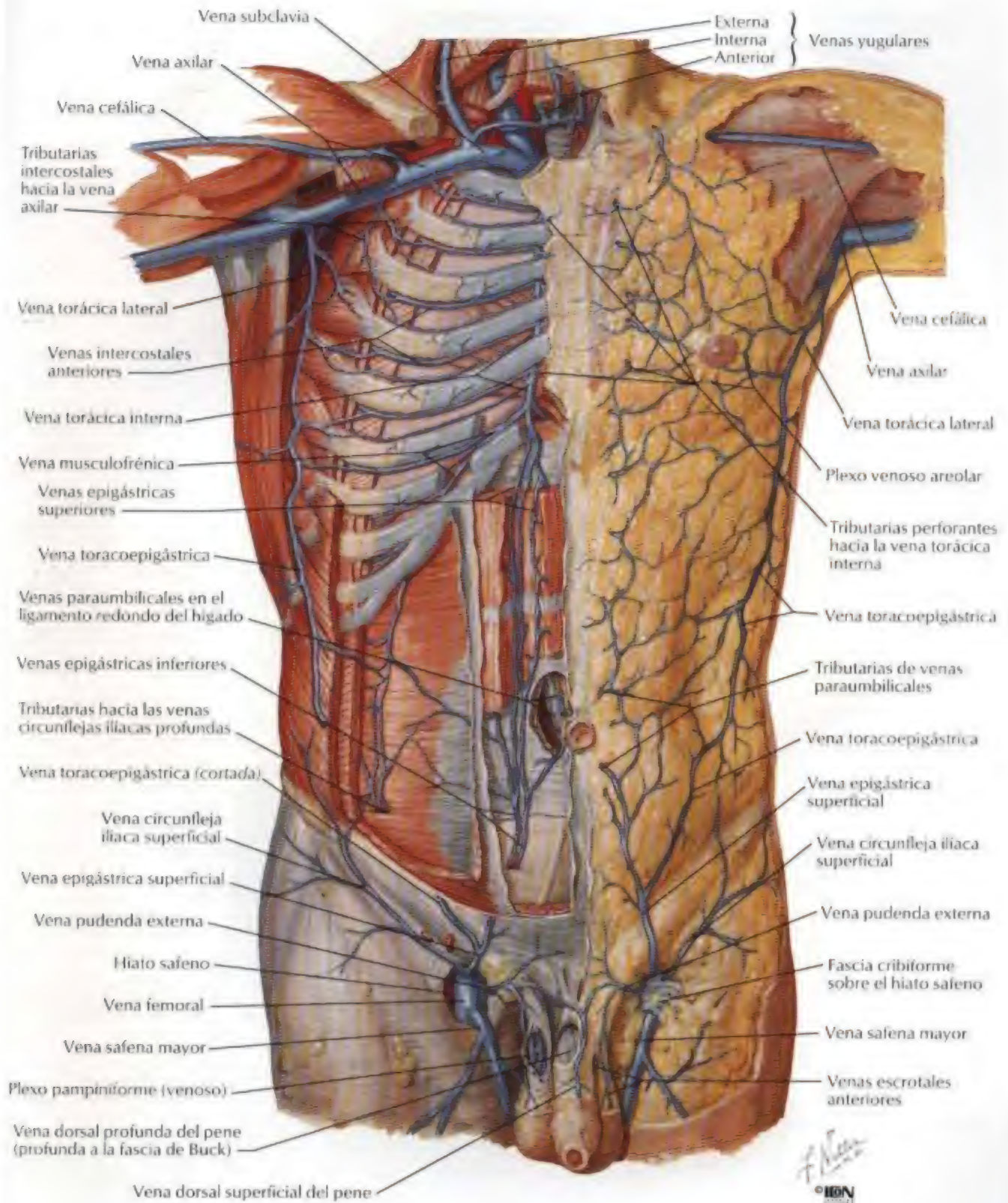

Nervios de la pared abdominal anterior

VÉANSE TAMBIÉN LÁMINAS 163, 237, 250, 464



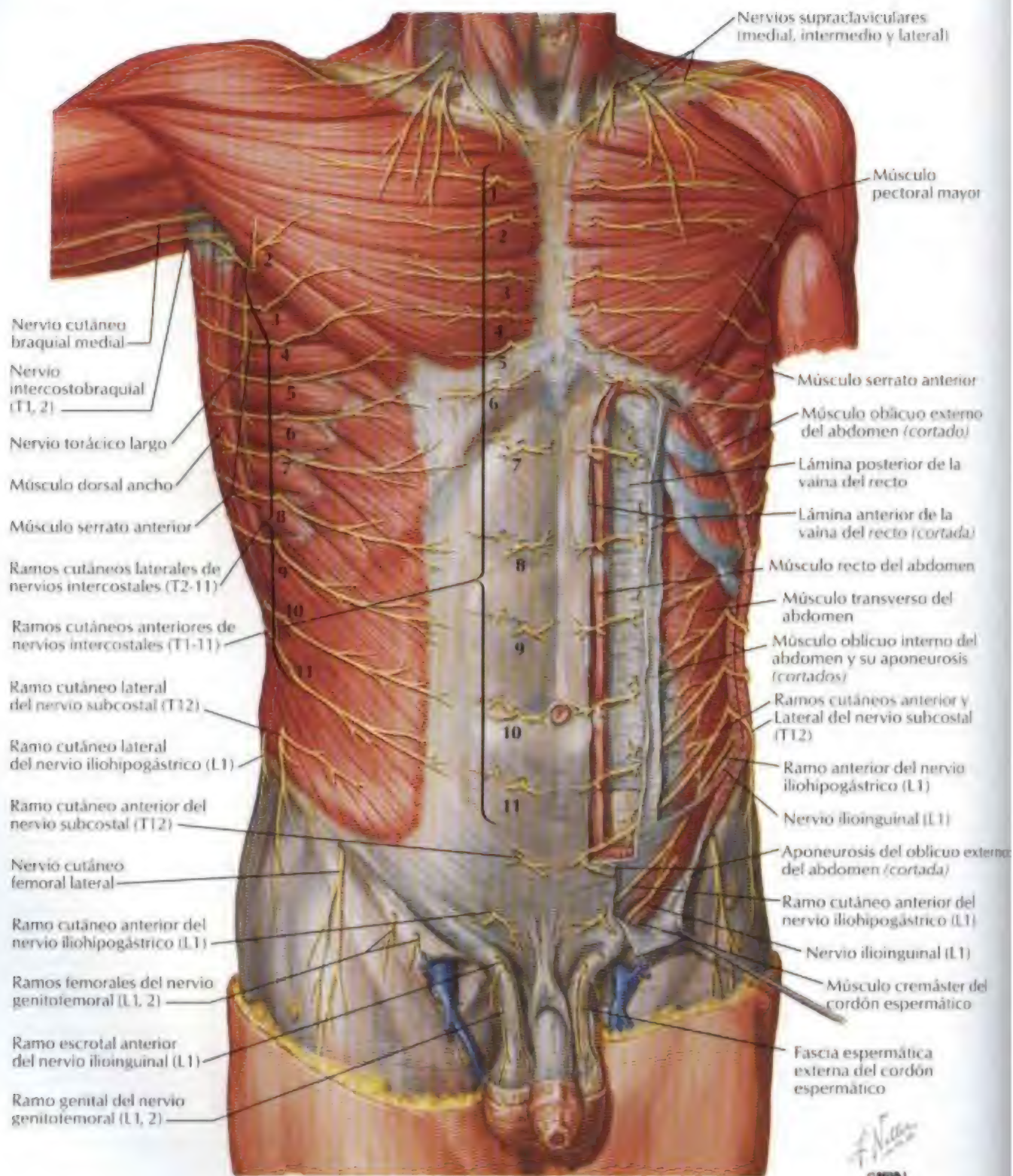

Nervios toracoabdominales

VÉANSE TAMBIÉN LÁMINAS 166, 179



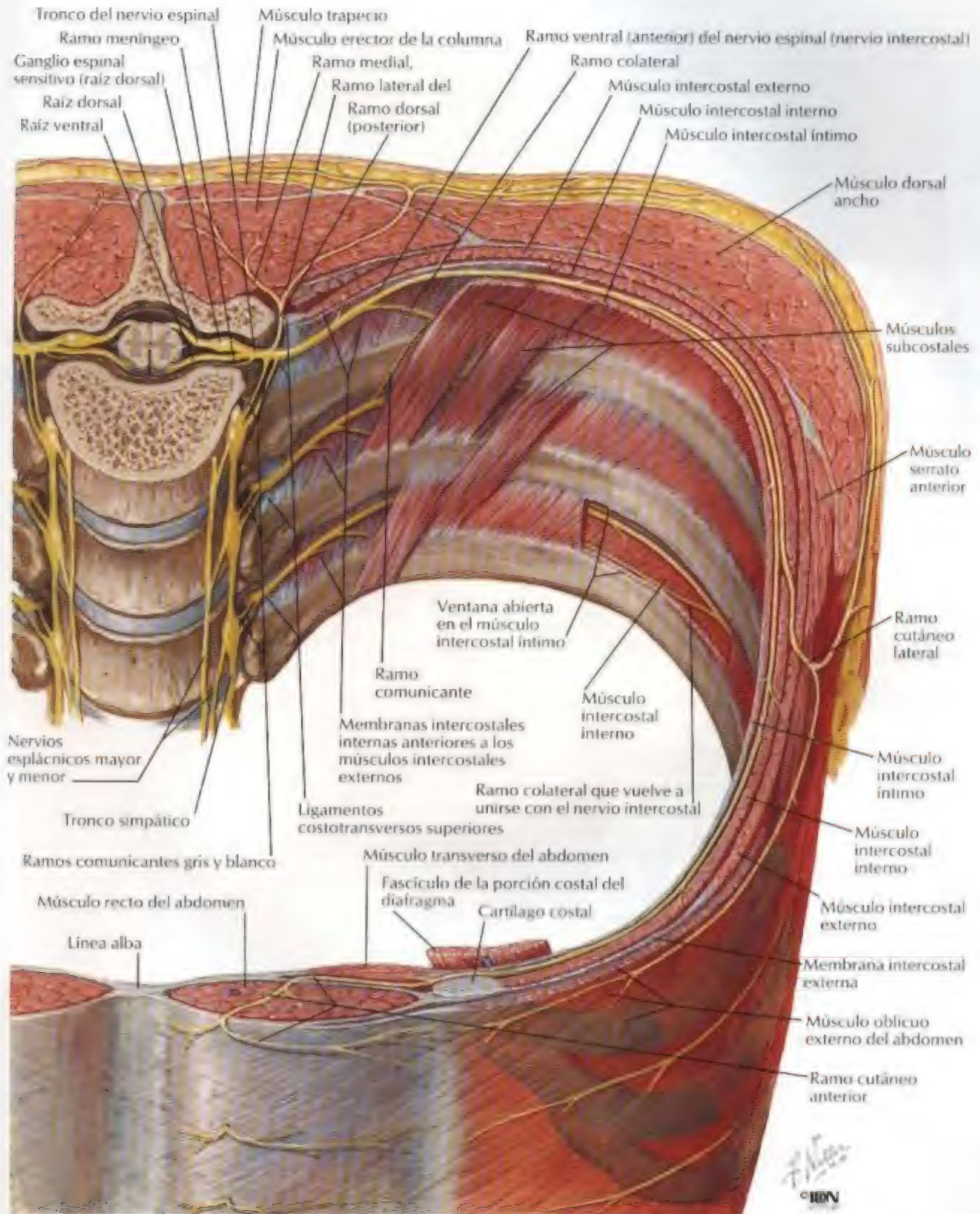

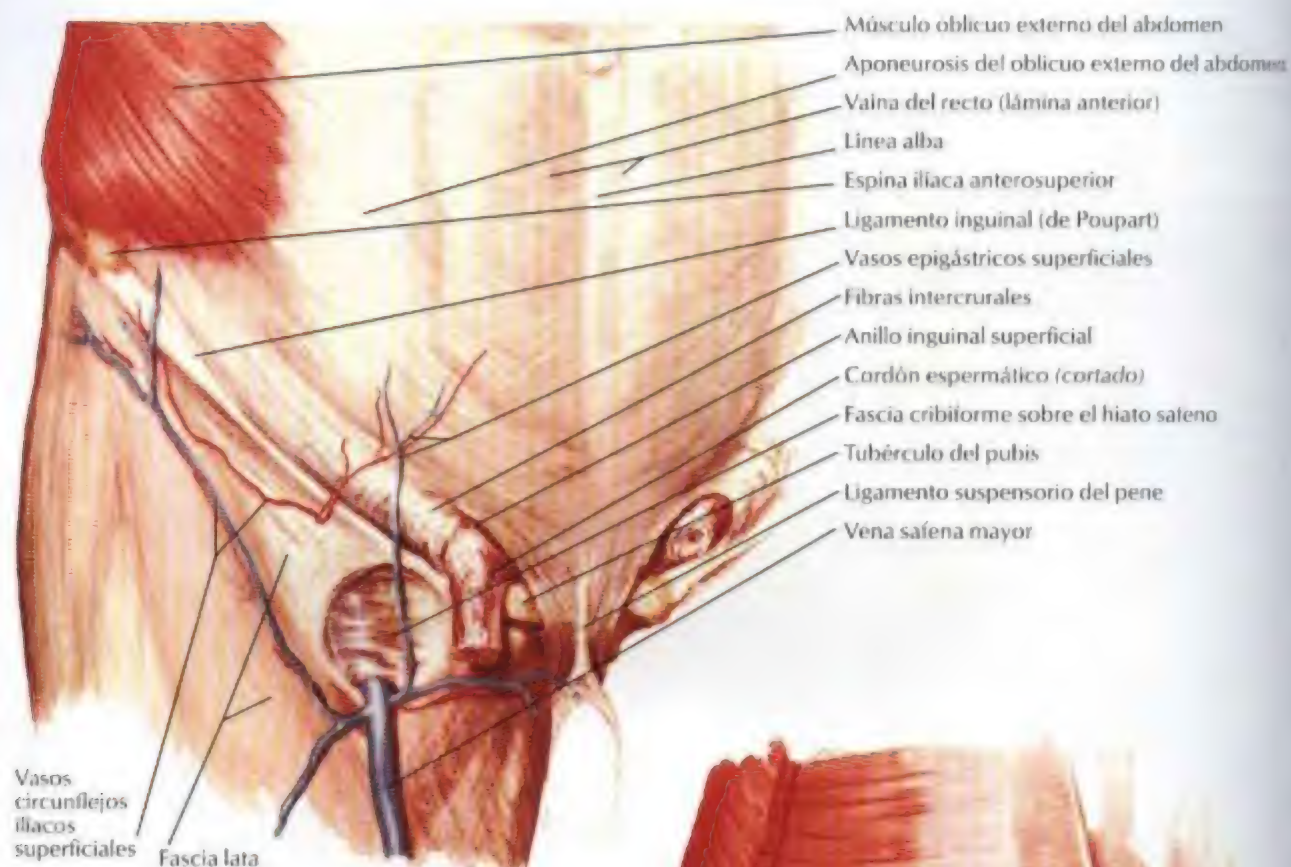

Piel y fascia subcutánea extirpadas

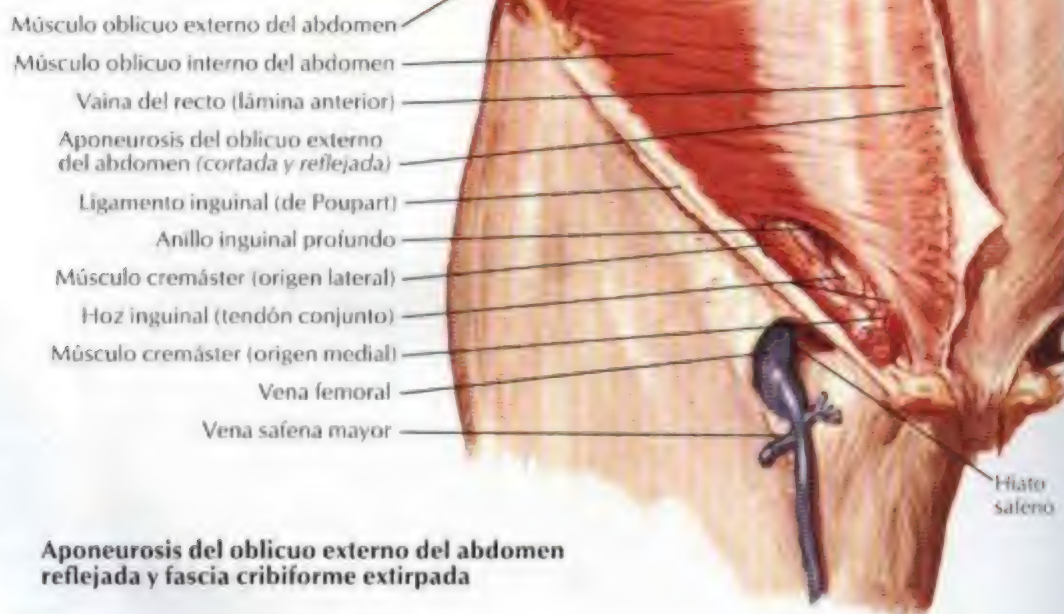

Aponeurosis del oblicuo externo del abdomen reflejada y fascia cribiforme extirpada

Región inguinal: disecciones



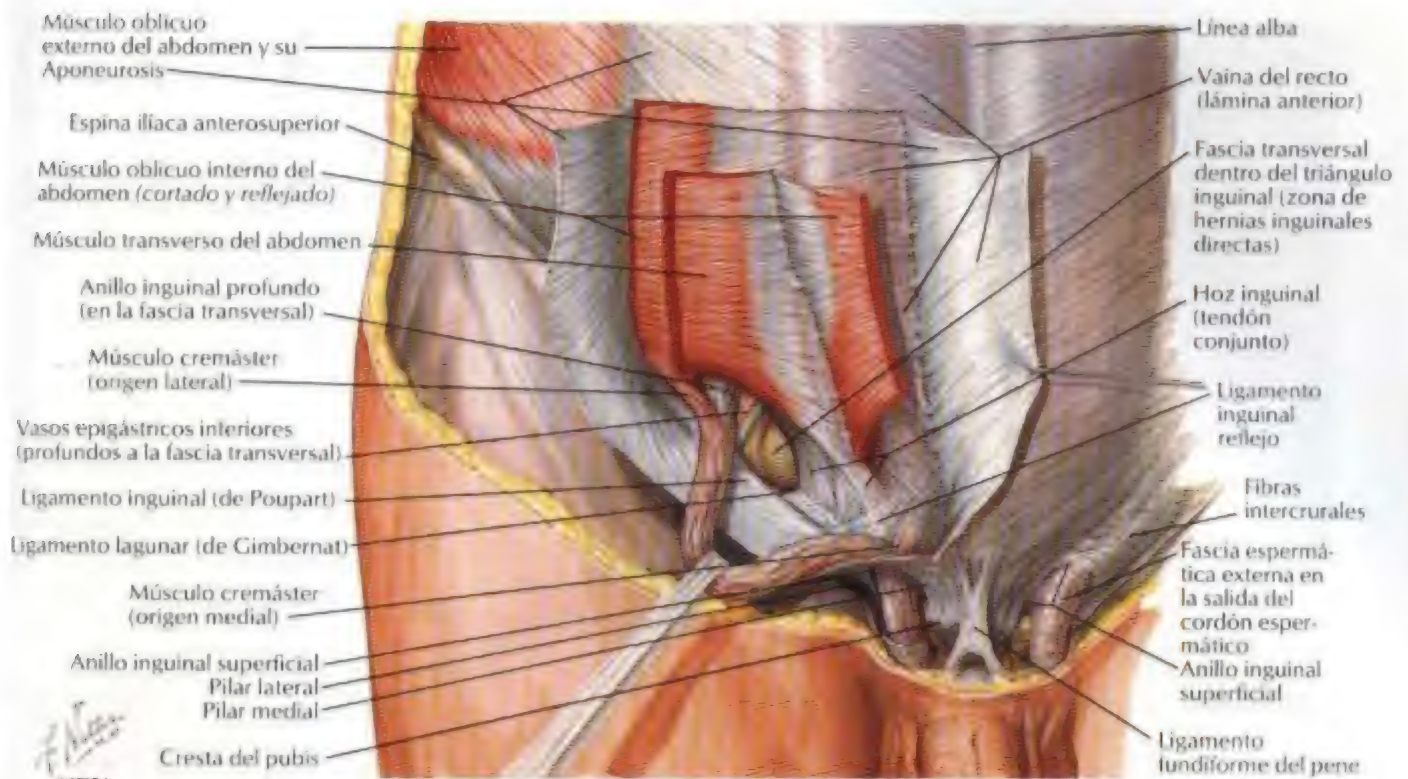

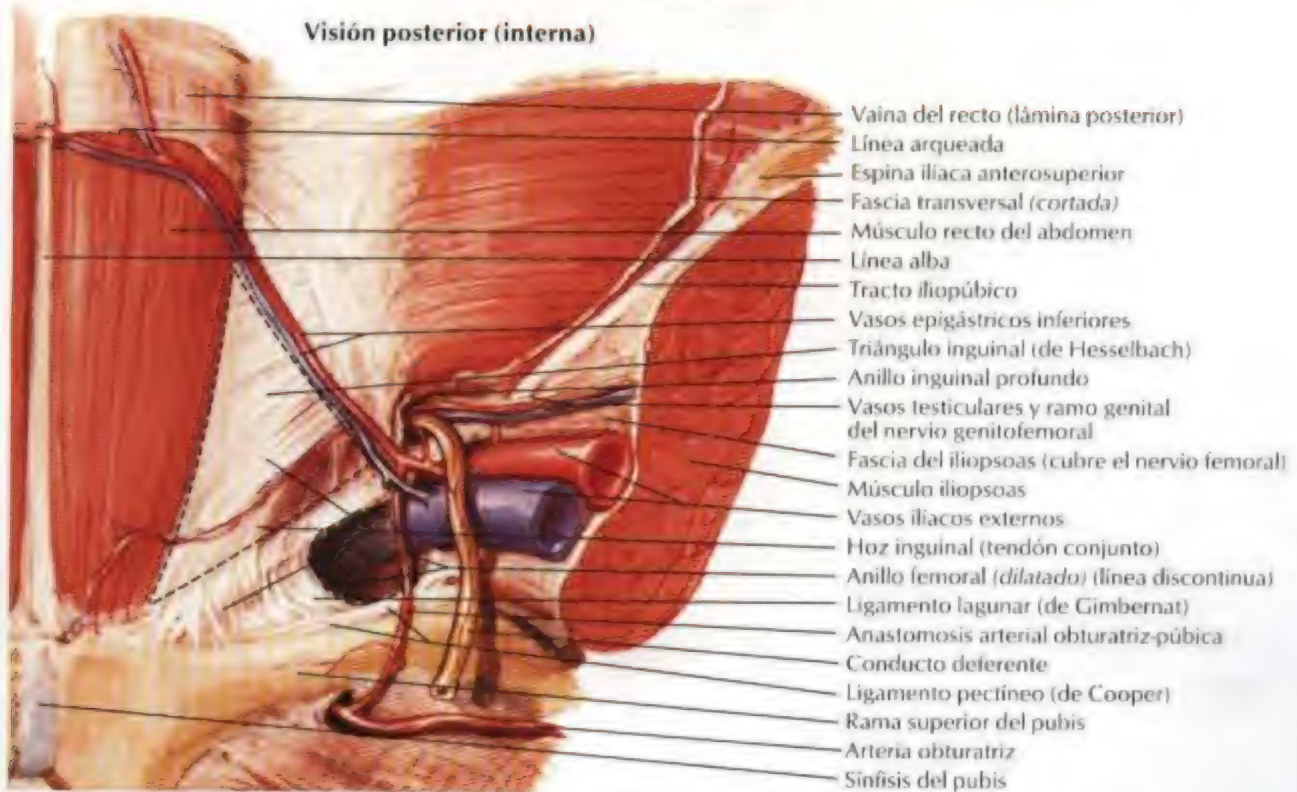

Vaina femoral y conducto inguinal

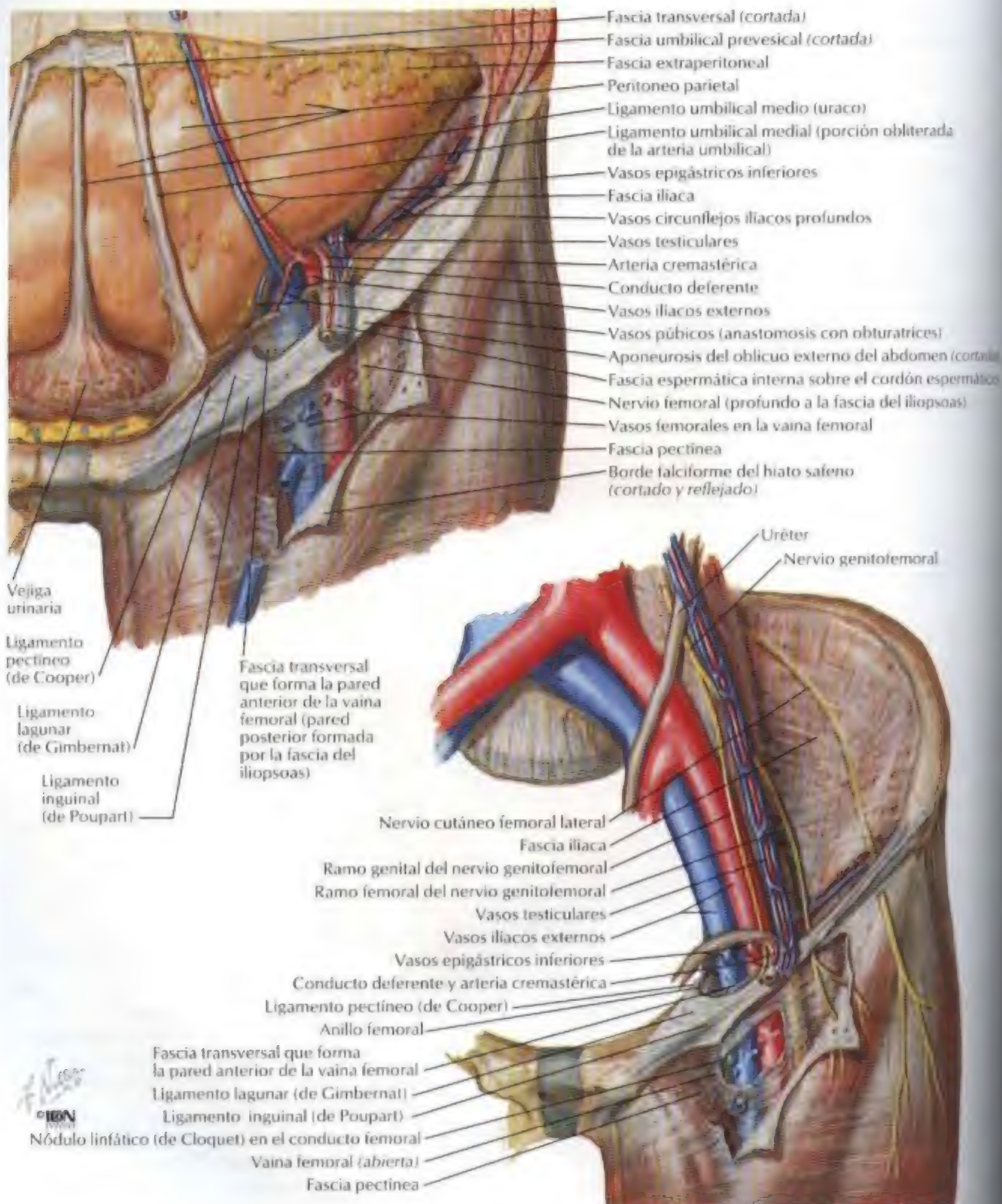

Conducto inguinal y cordón espermático

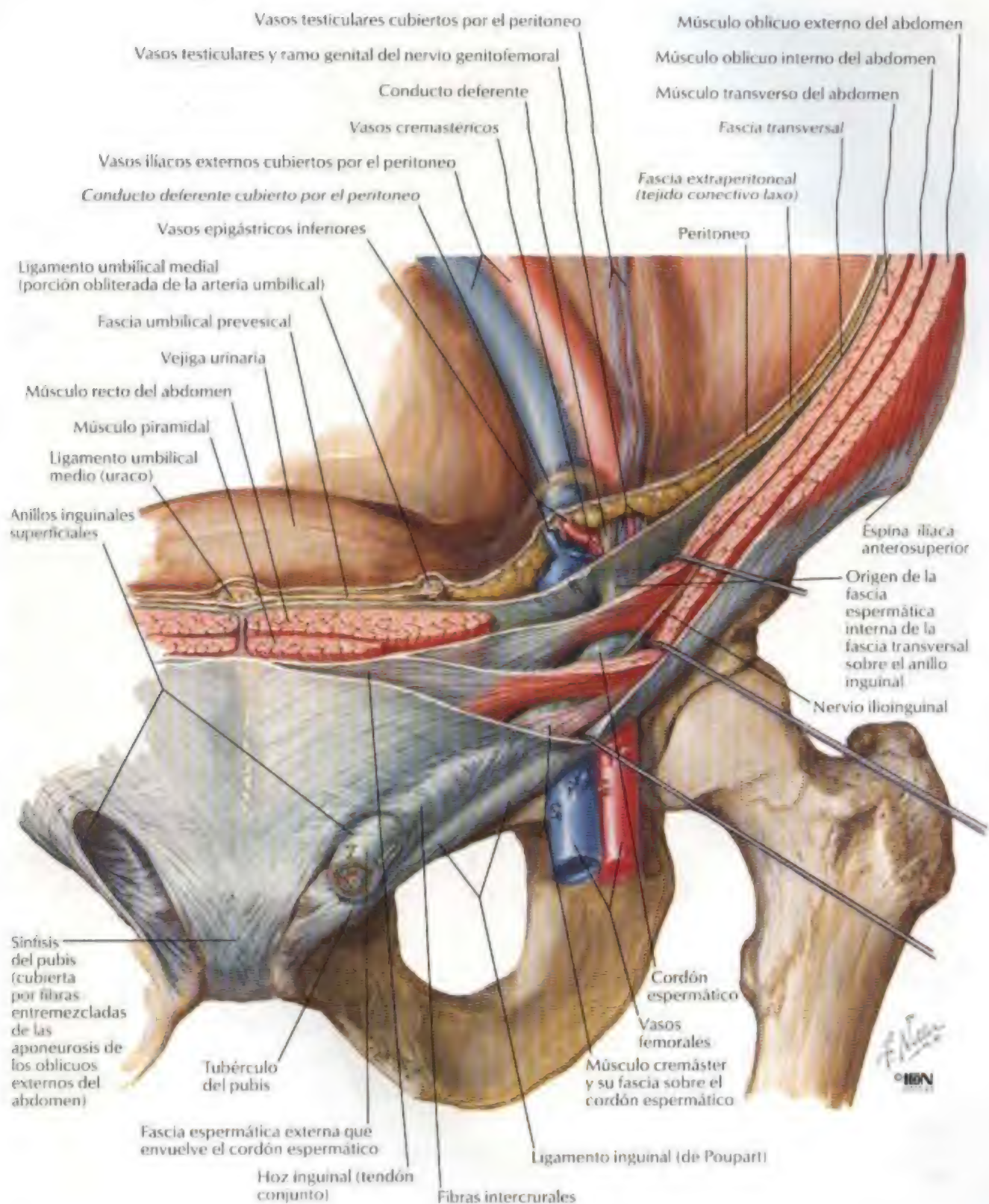

Pared abdominal posterior: visión interna

PARA EL DIAFRAGMA VÉASE TAMBIÉN LÁMINA 181



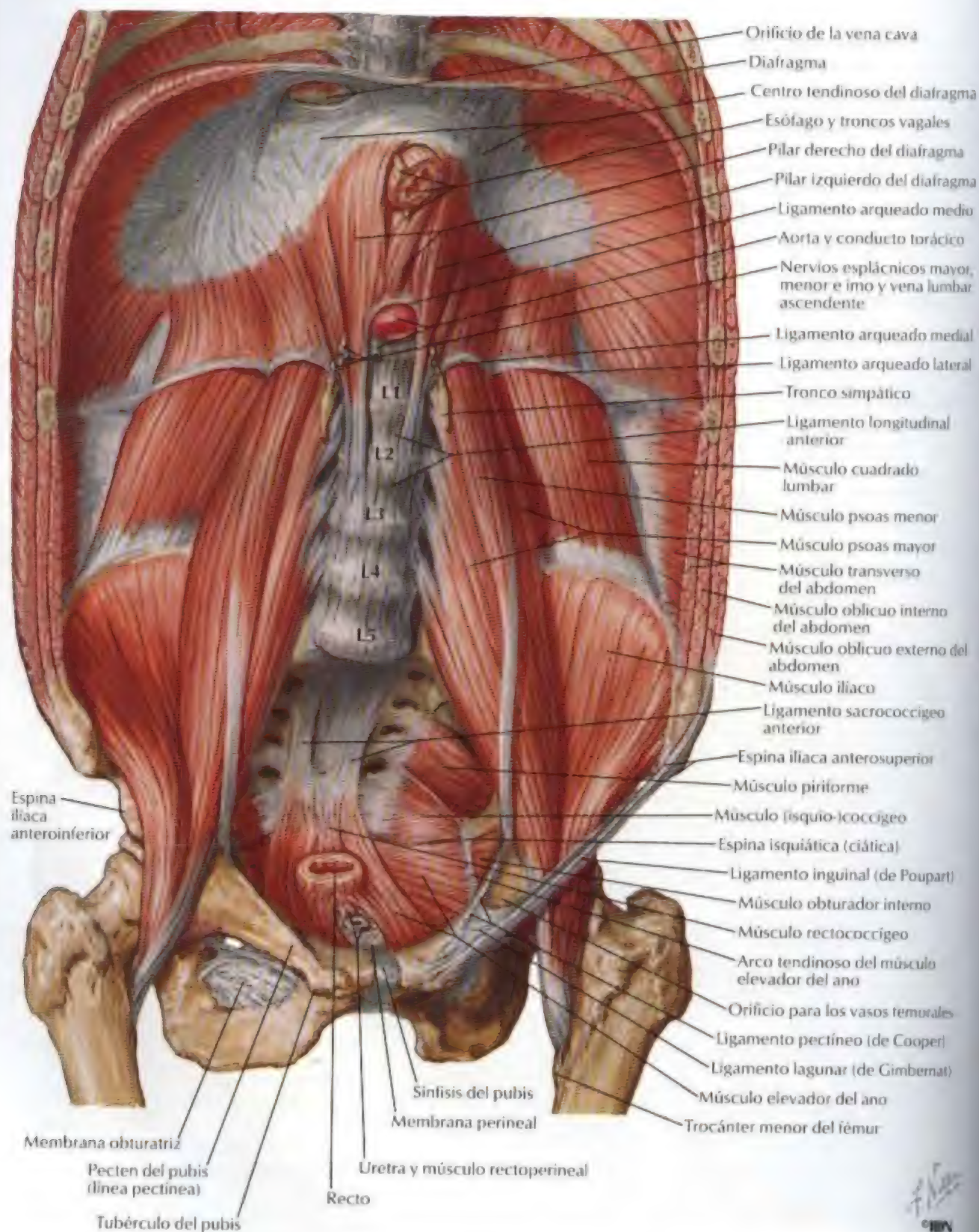

Arterias de la pared abdominal posterior

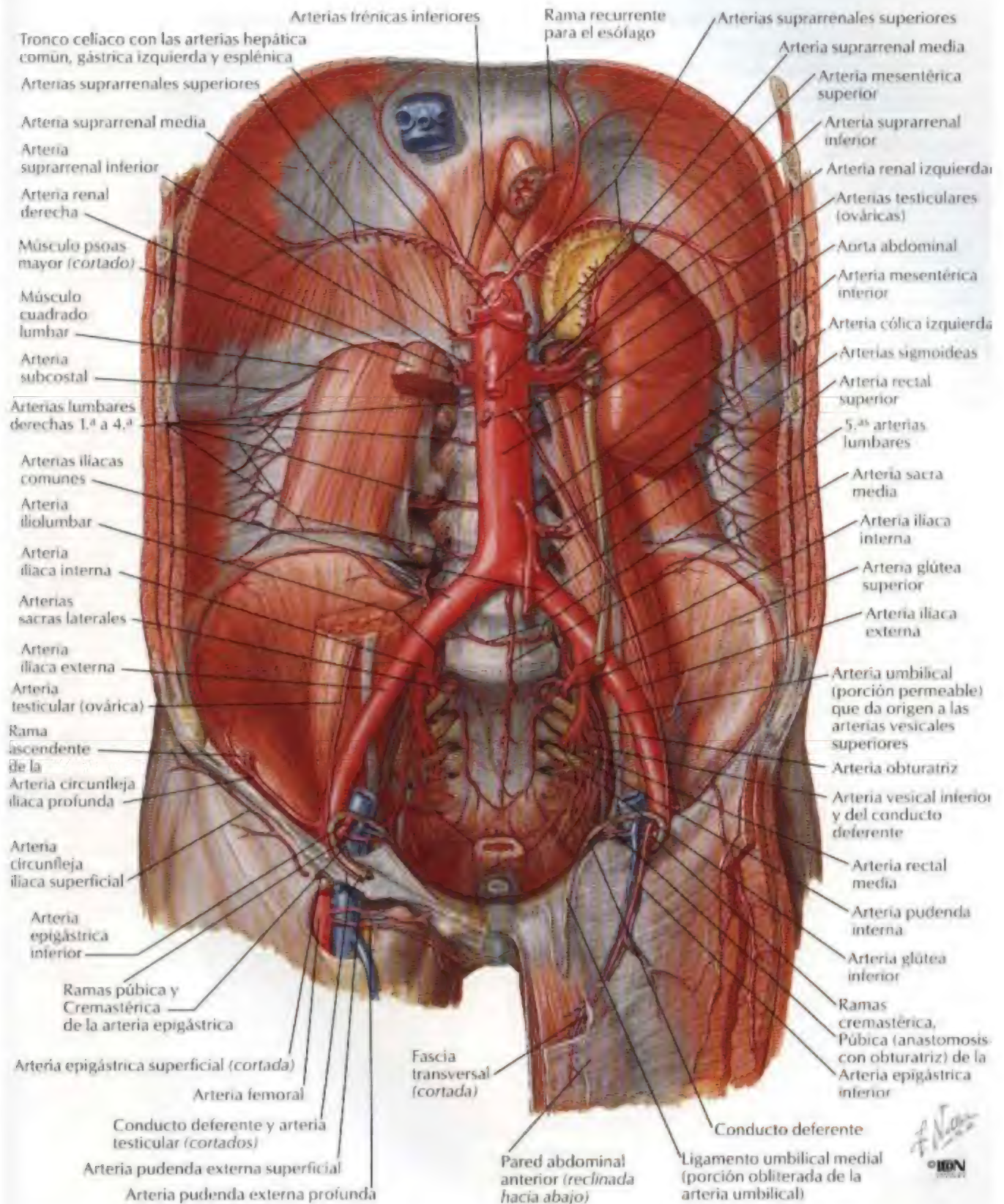

Venas de la pared abdominal posterior

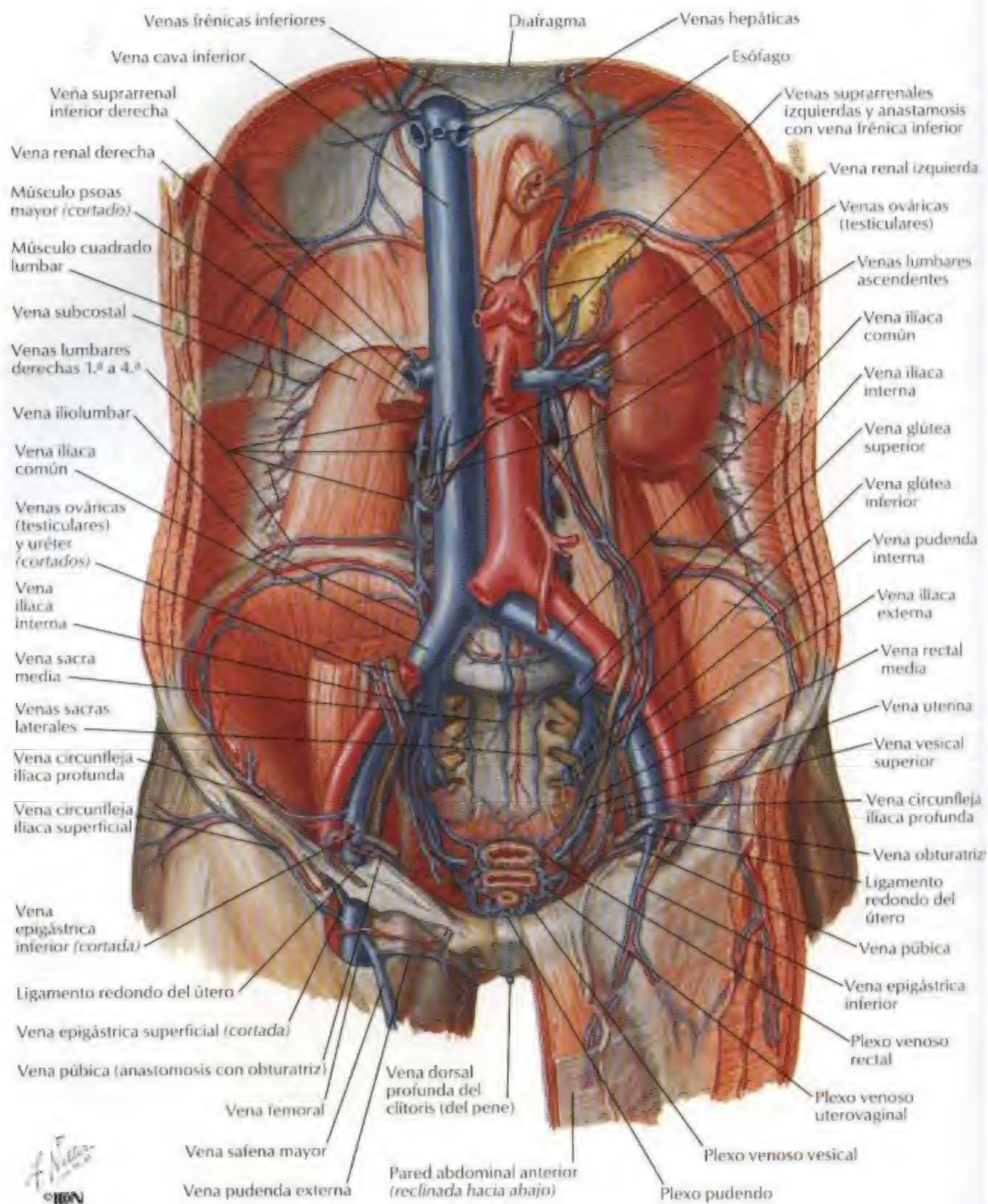

Vasos y nódulos linfáticos de la pared abdominal posterior

VÉASE TAMBIÉN LÁMINA 378



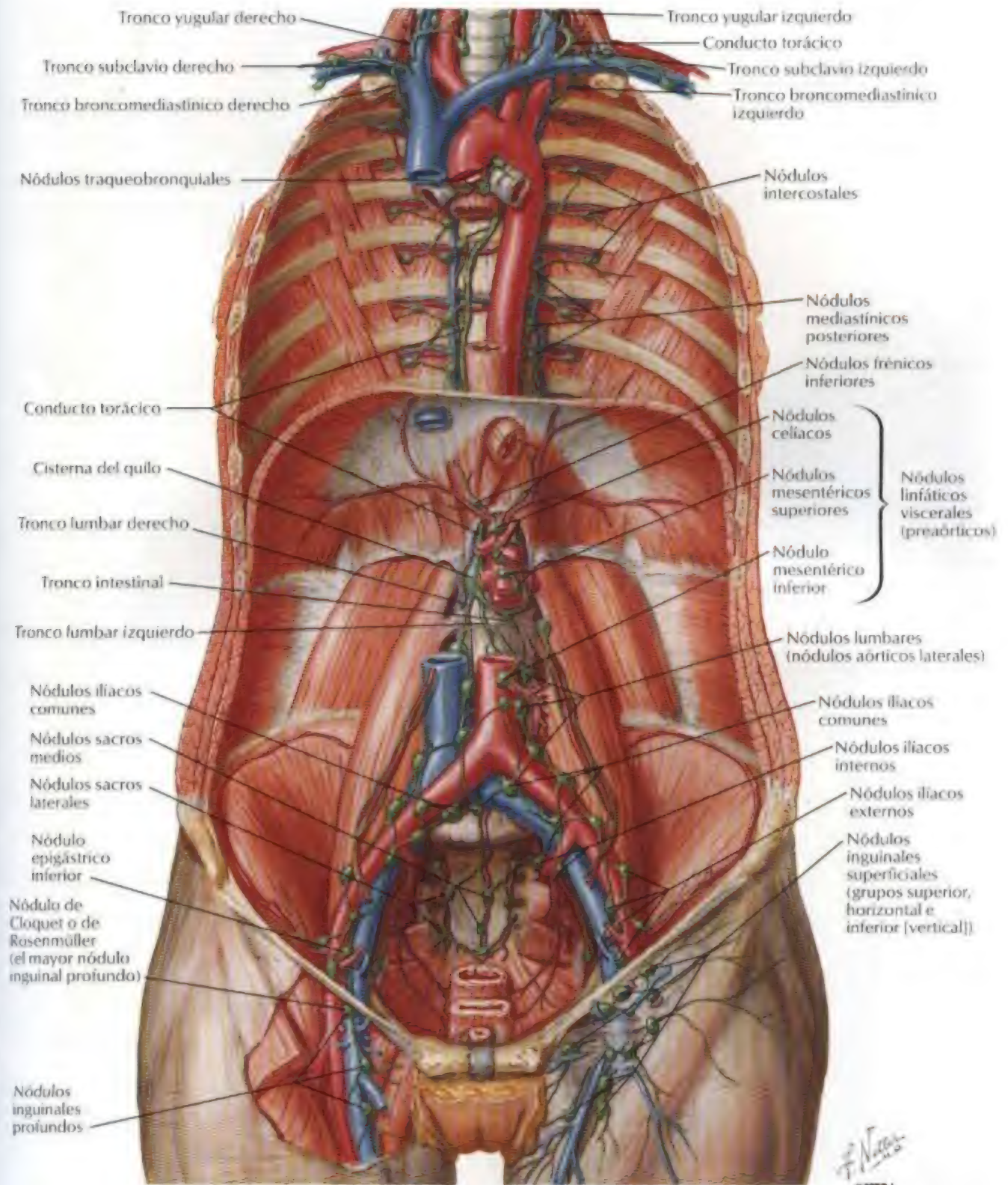

Nervios de la pared abdominal posterior

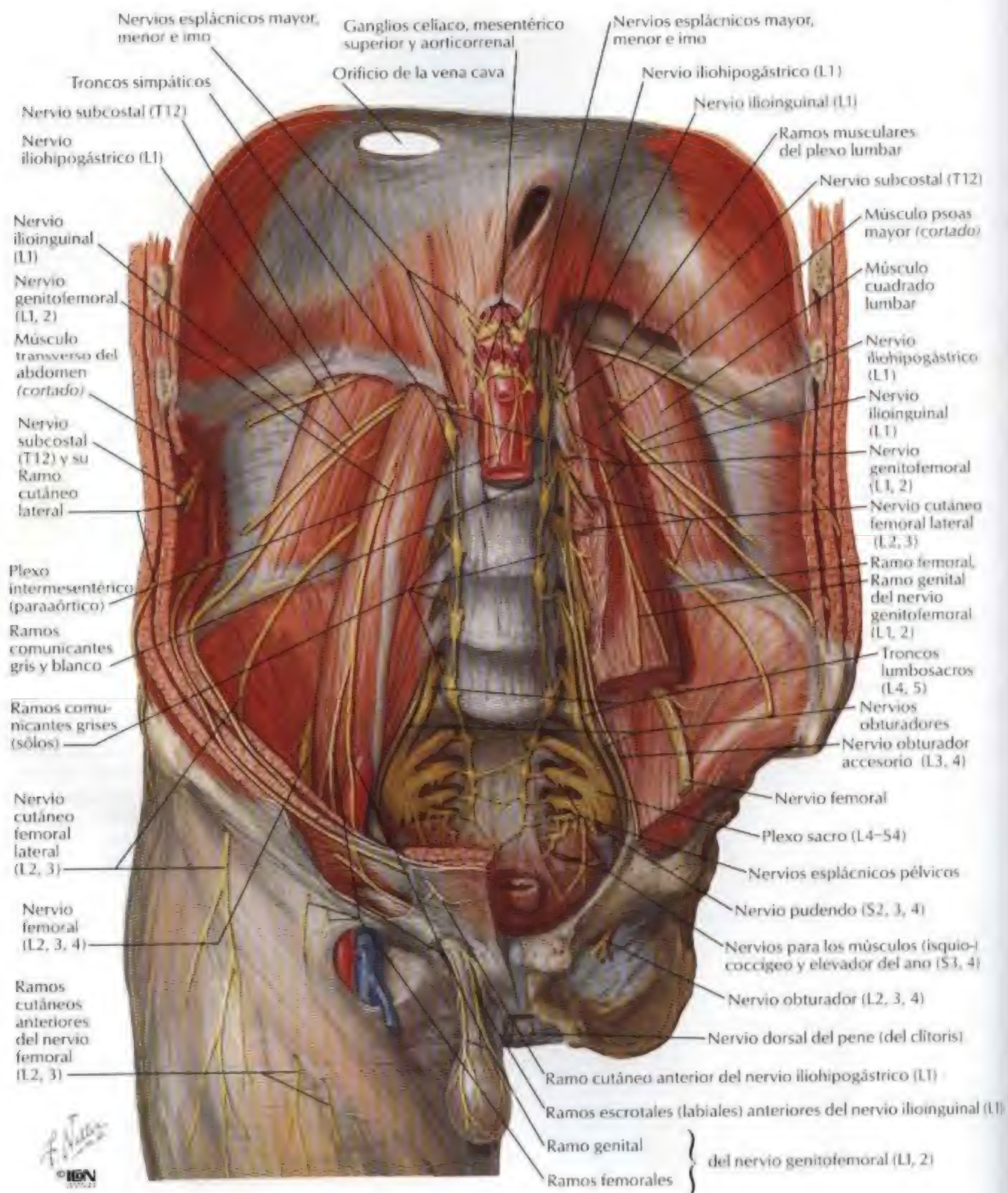

Regiones y planos del abdomen

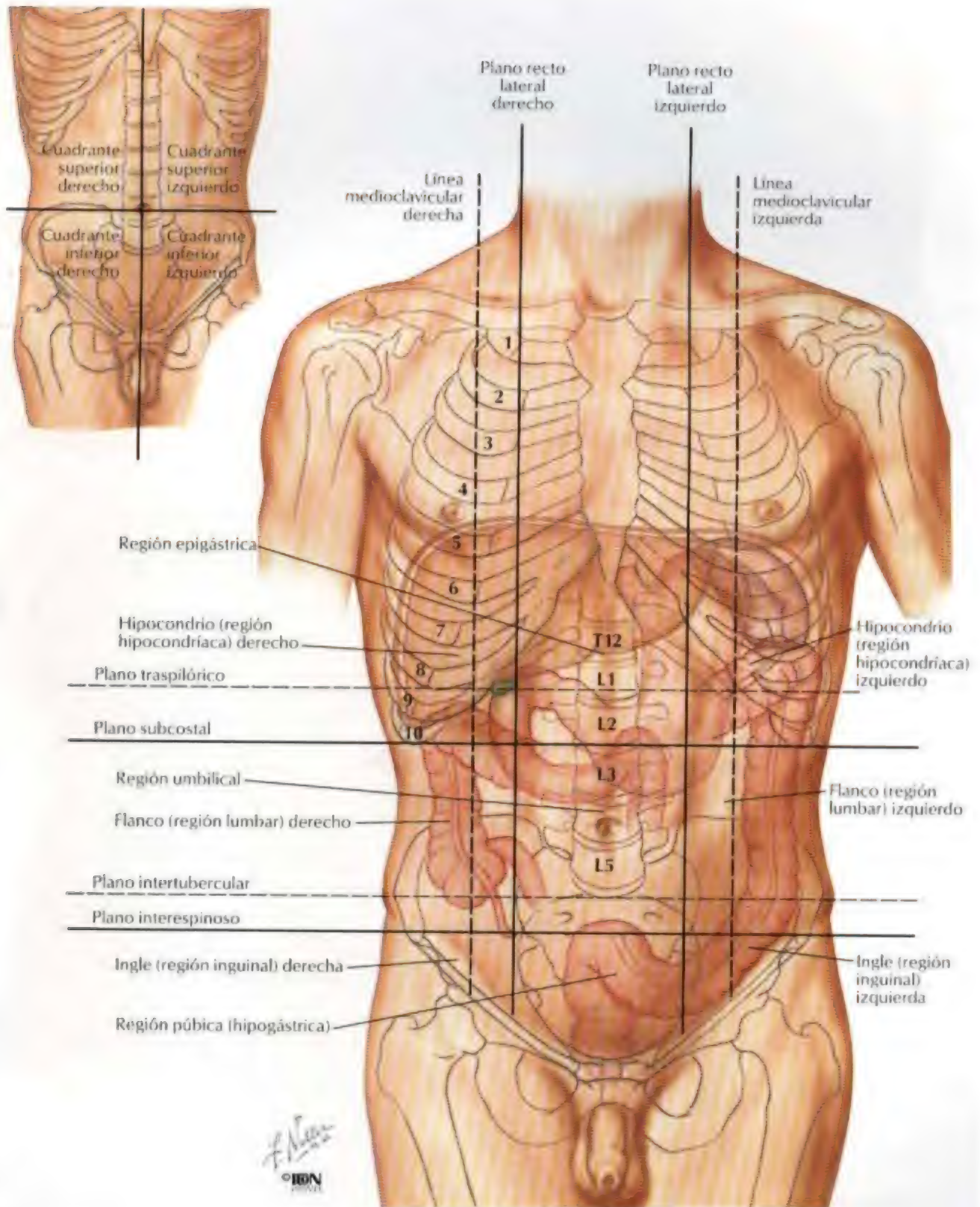

Omento (epiplón) mayor y vísceras abdominales

VÉANSE TAMBIÉN LÁMINAS 258, 328, 329



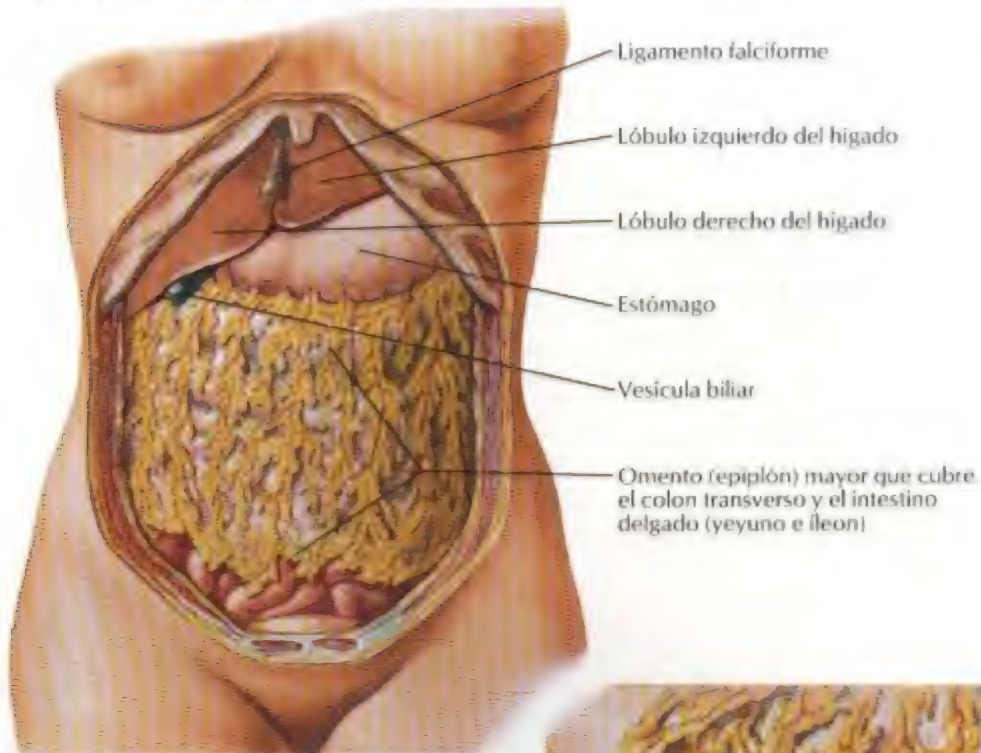

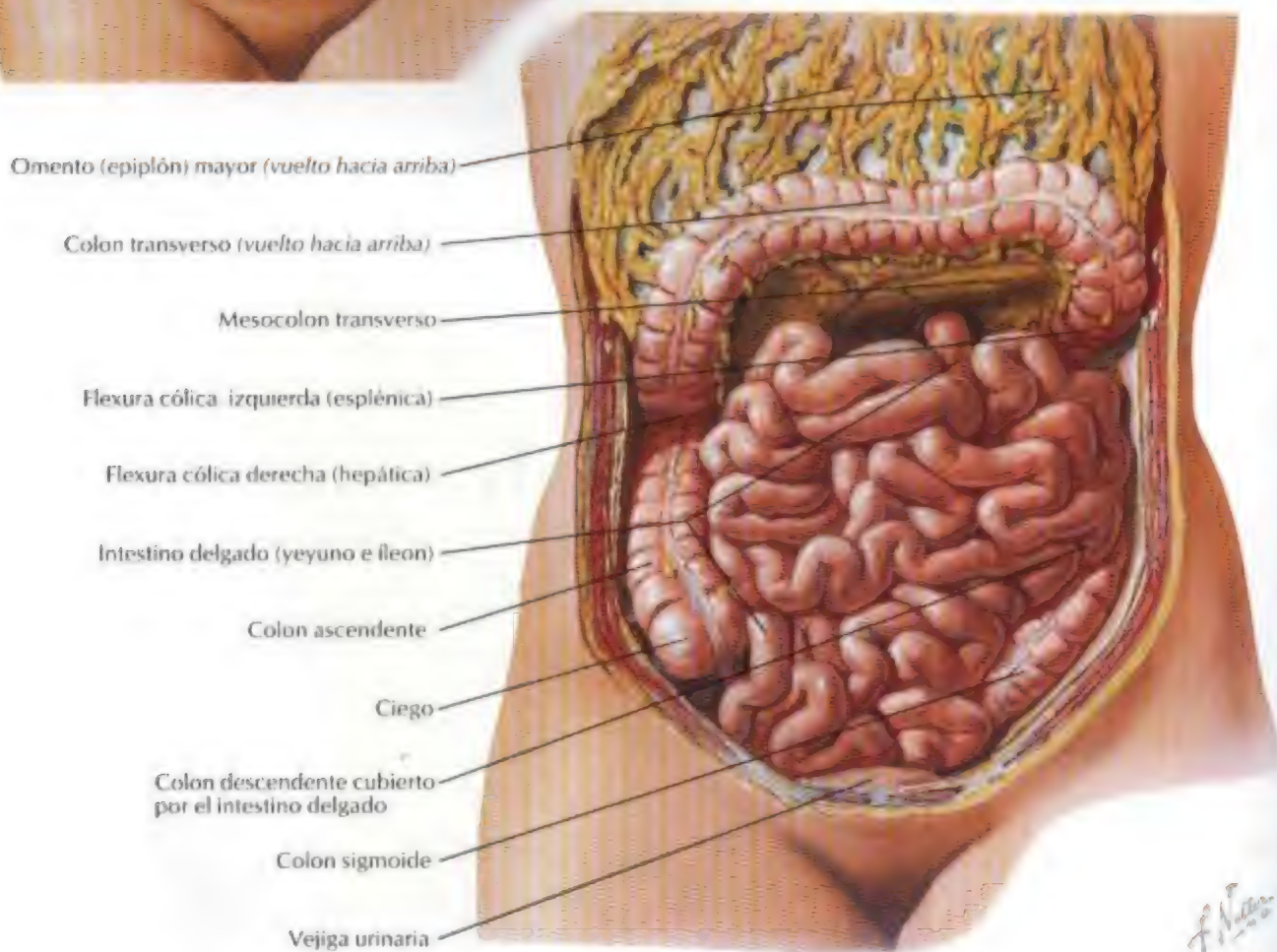

Relaciones mesentéricas de los intestinos



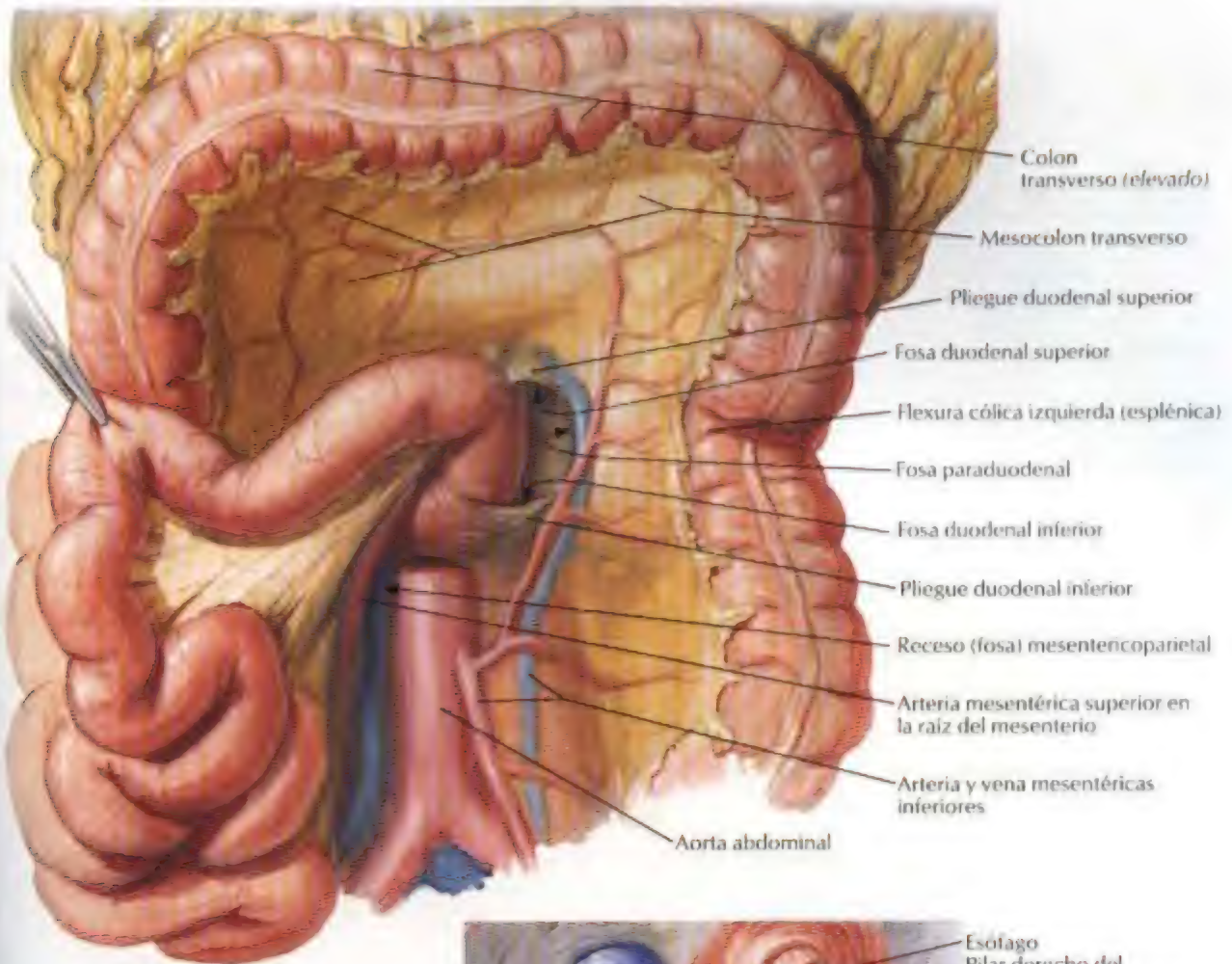

Exposición del músculo suspensor del duodeno (ligamento de Treitz)



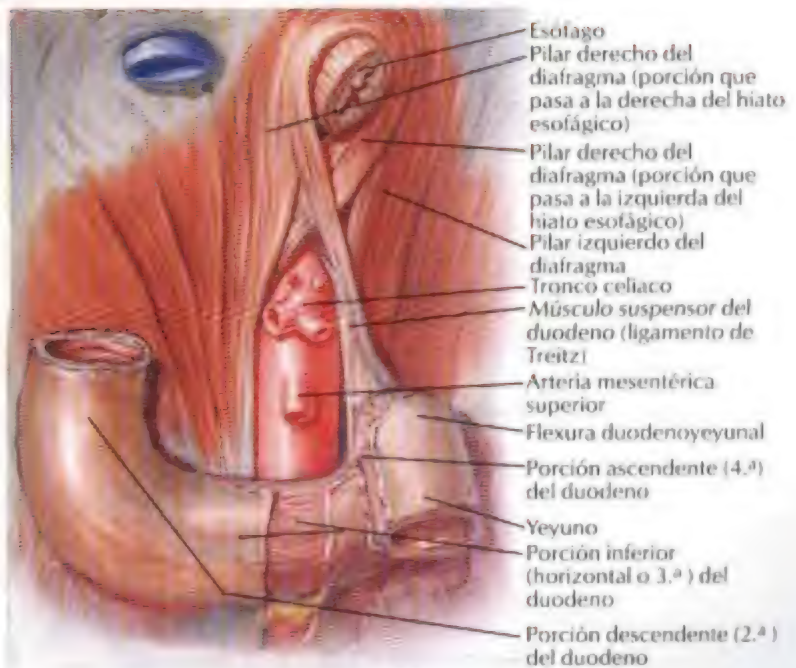

Relaciones mesentéricas de los intestinos (continuación)

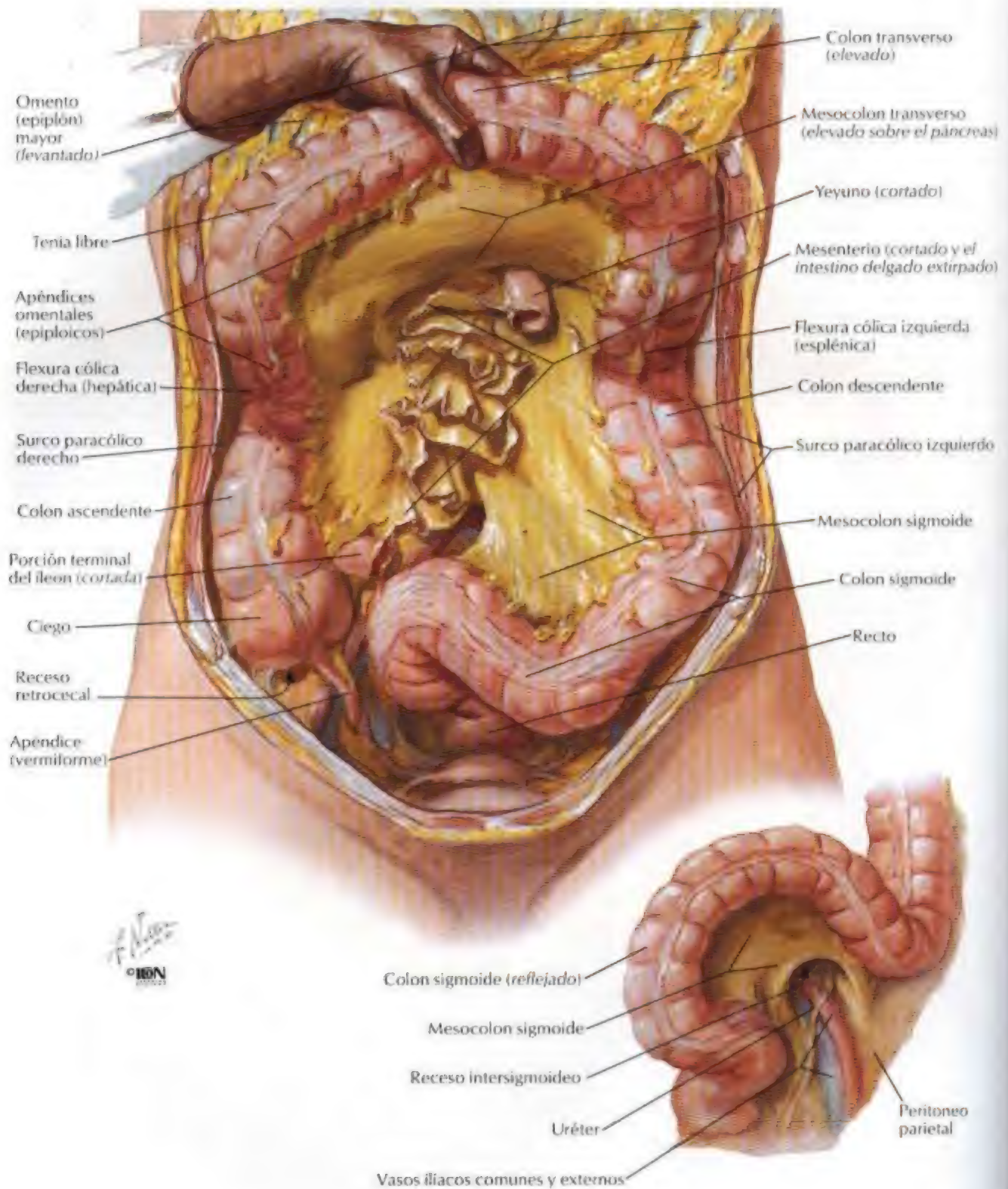

Bolsa omental: estómago reflejado

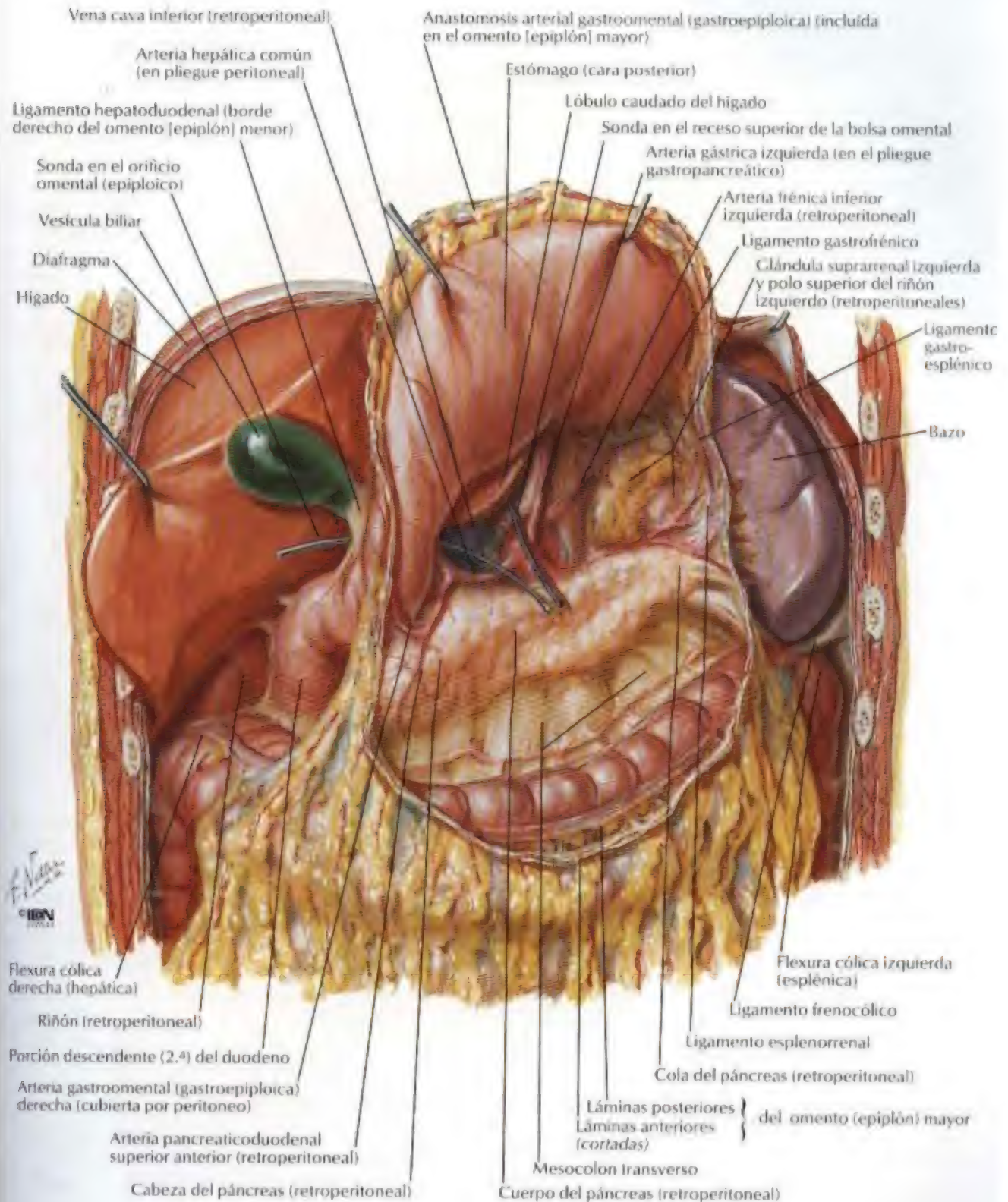

Bolsa omental: sección transversal

VEASE TAMBIÉN LÁMINA 327



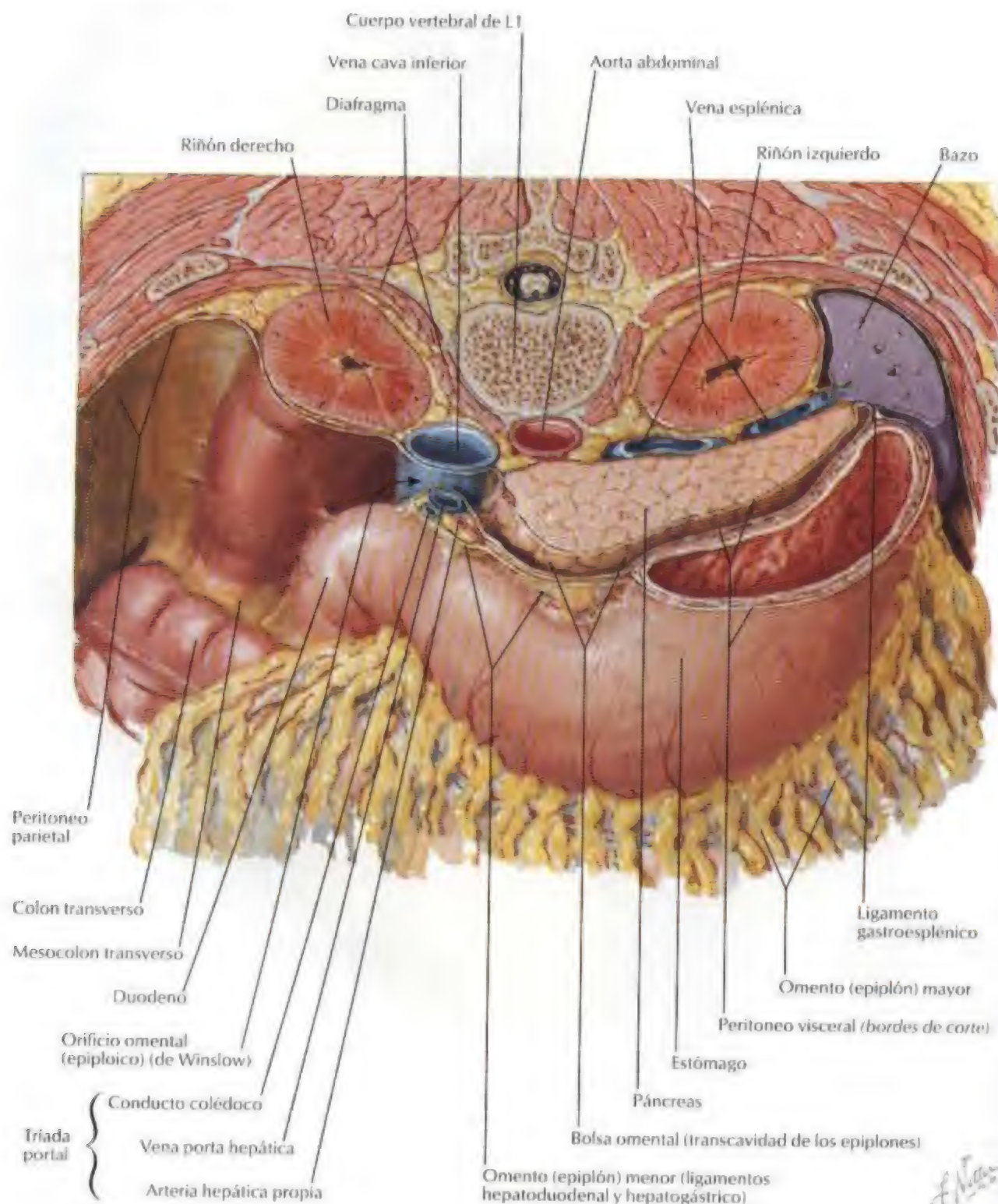

Peritoneo de la pared abdominal posterior



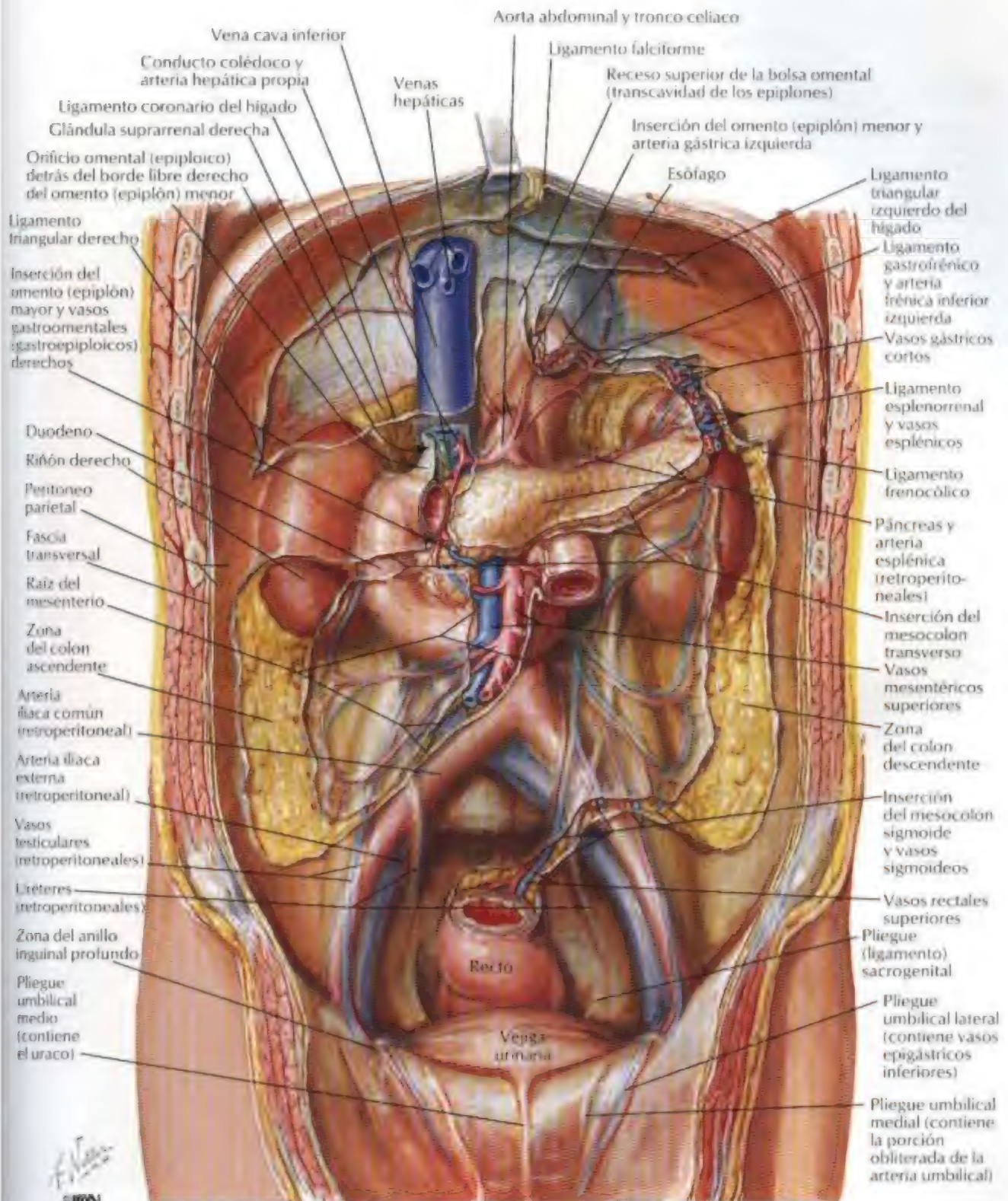

Estómago in situ

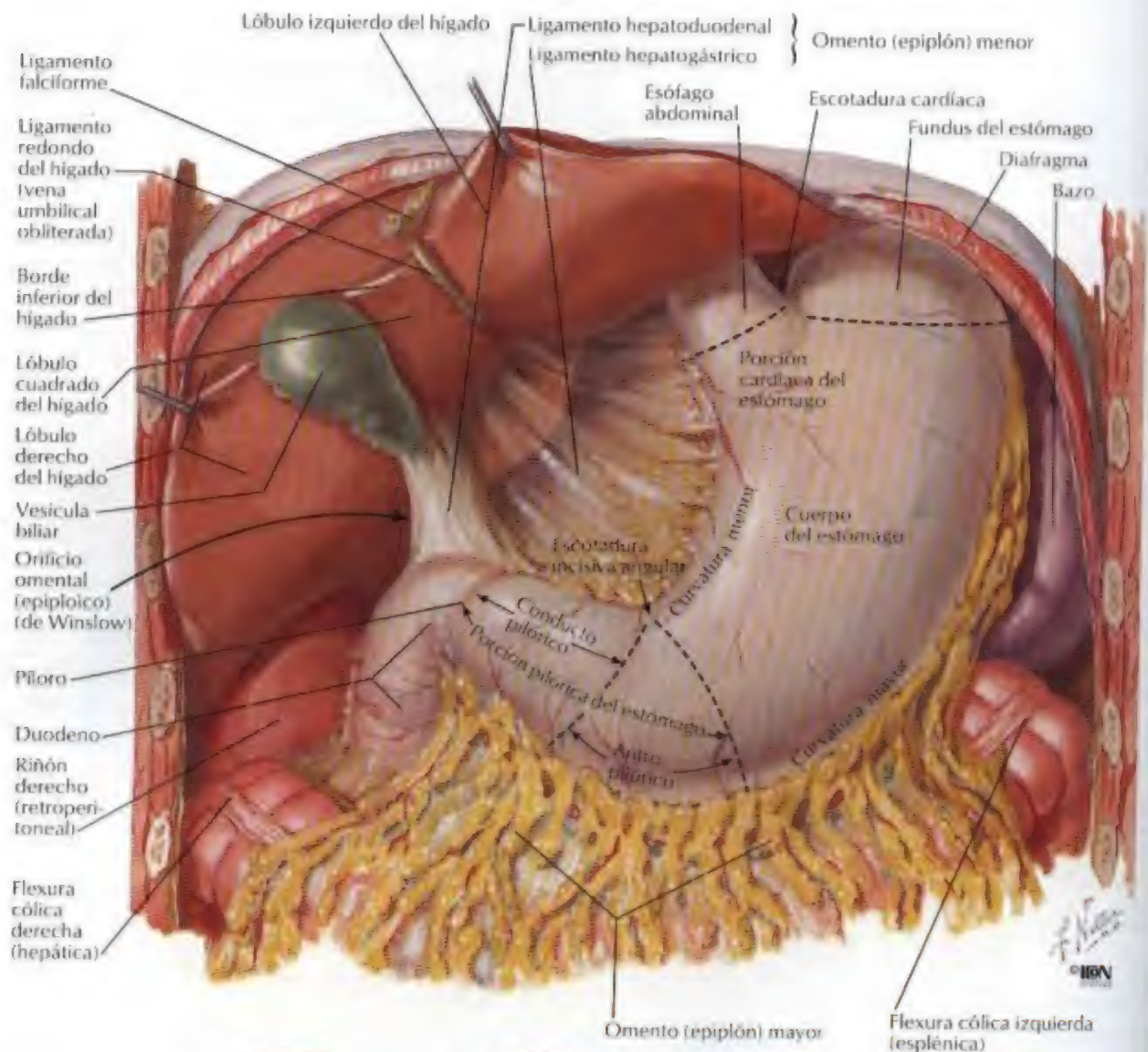

Variaciones en la posición y contorno del estómago en relación con el hábito corporal

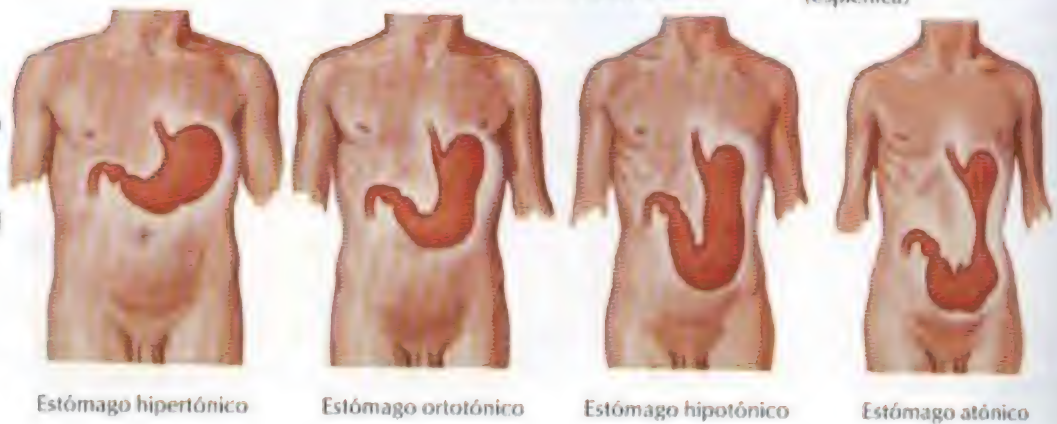

Mucosa del estómago

VÉASE TAMBIÉN LÁMINA 224



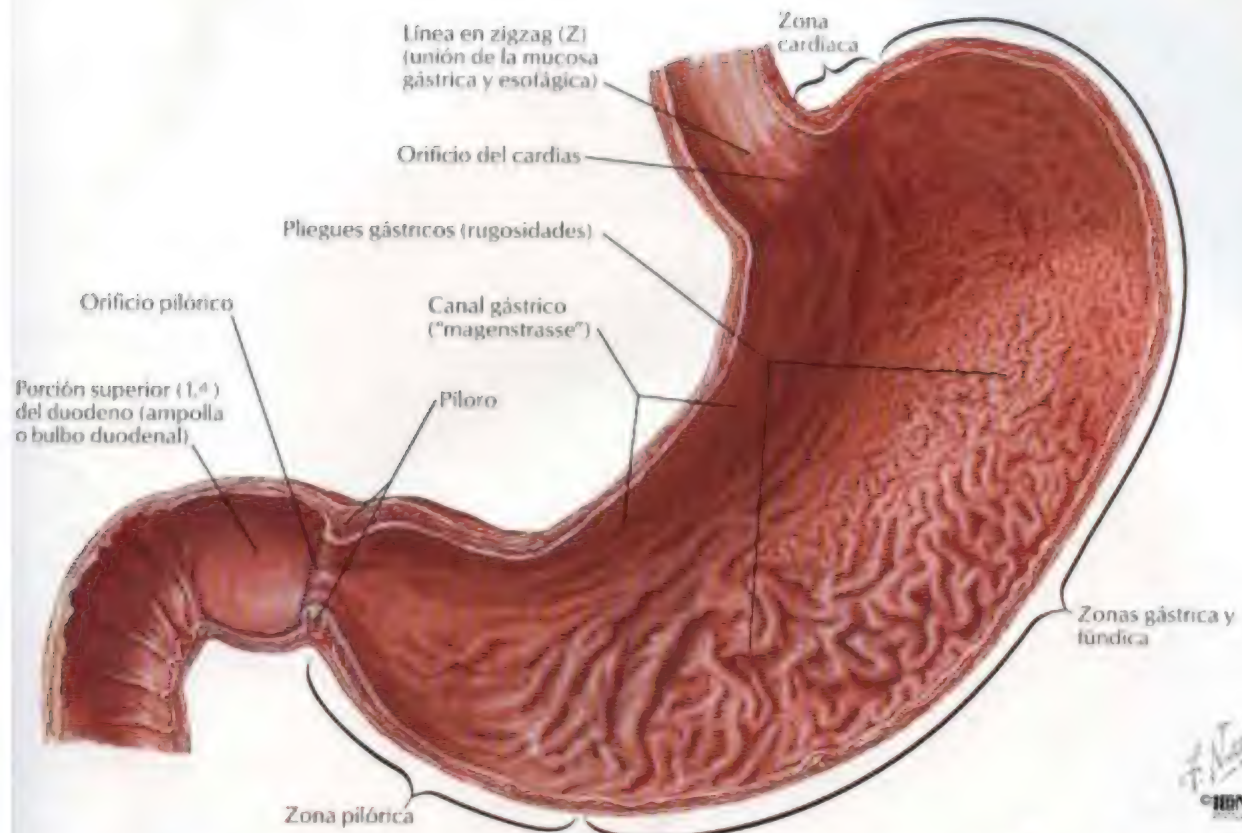

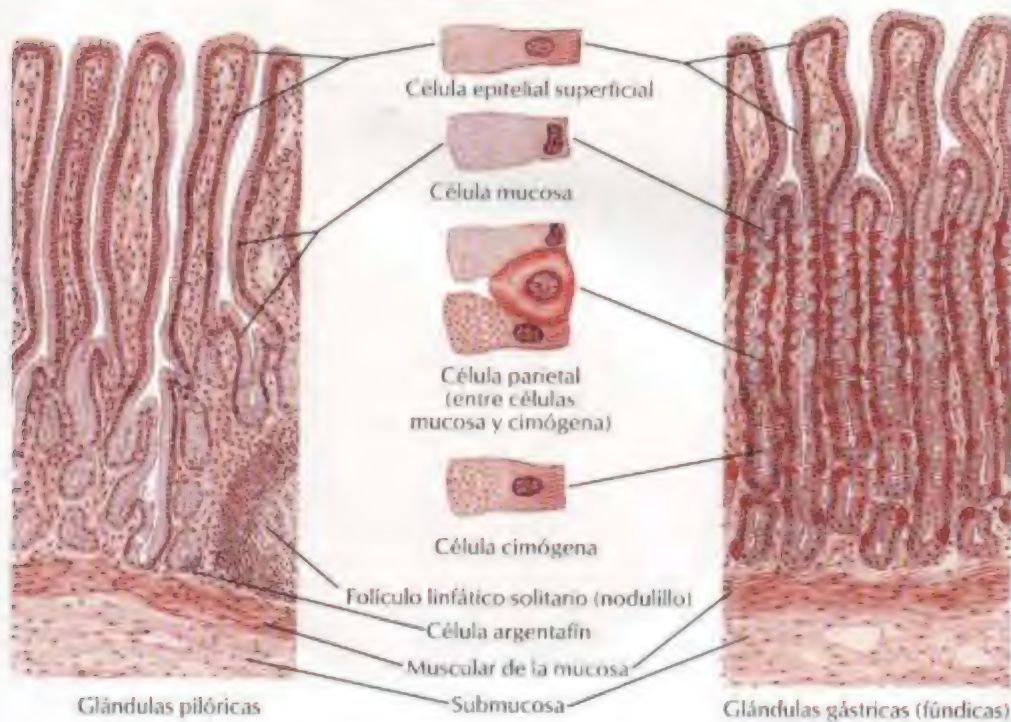

Musculatura del estómago





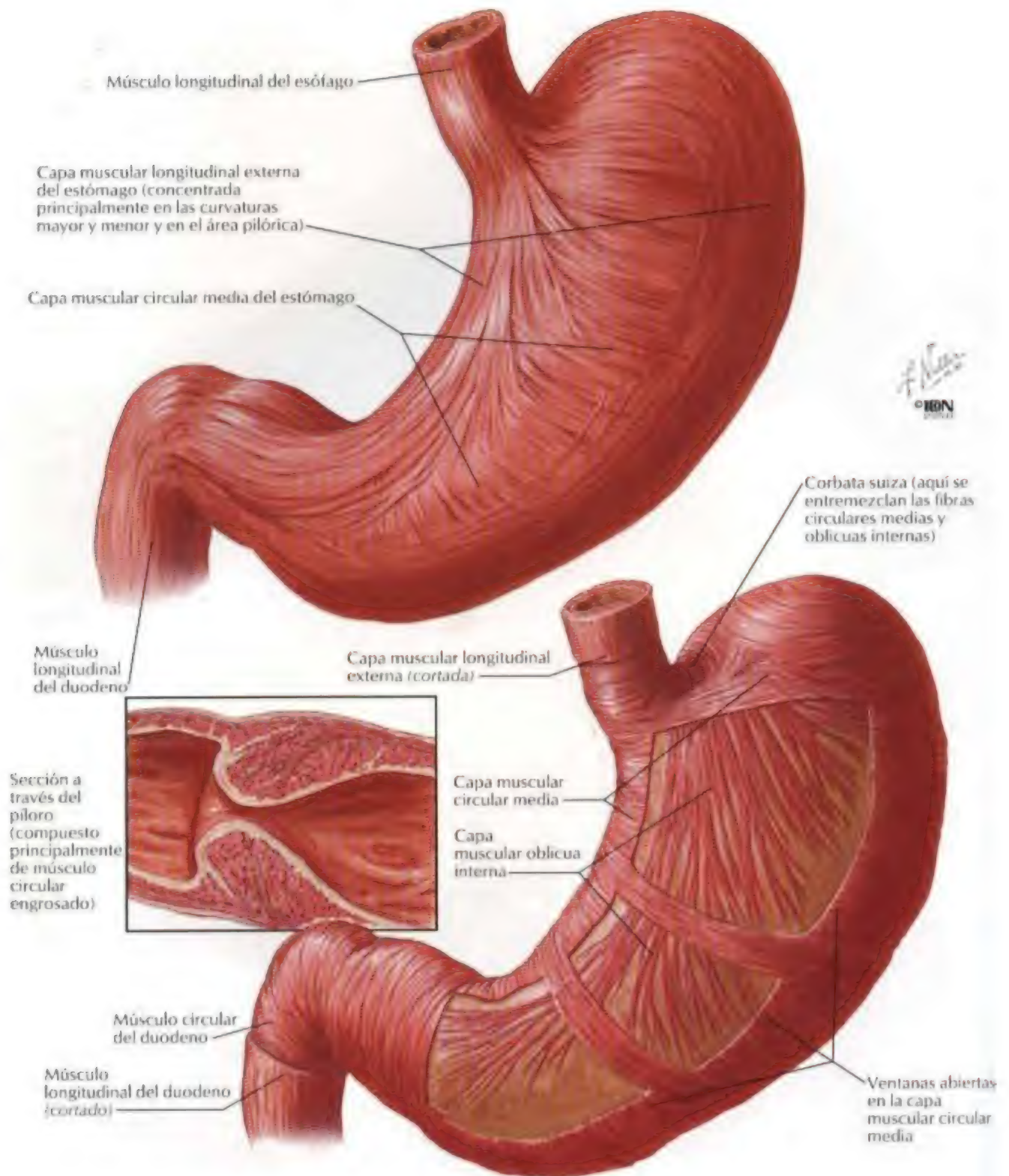

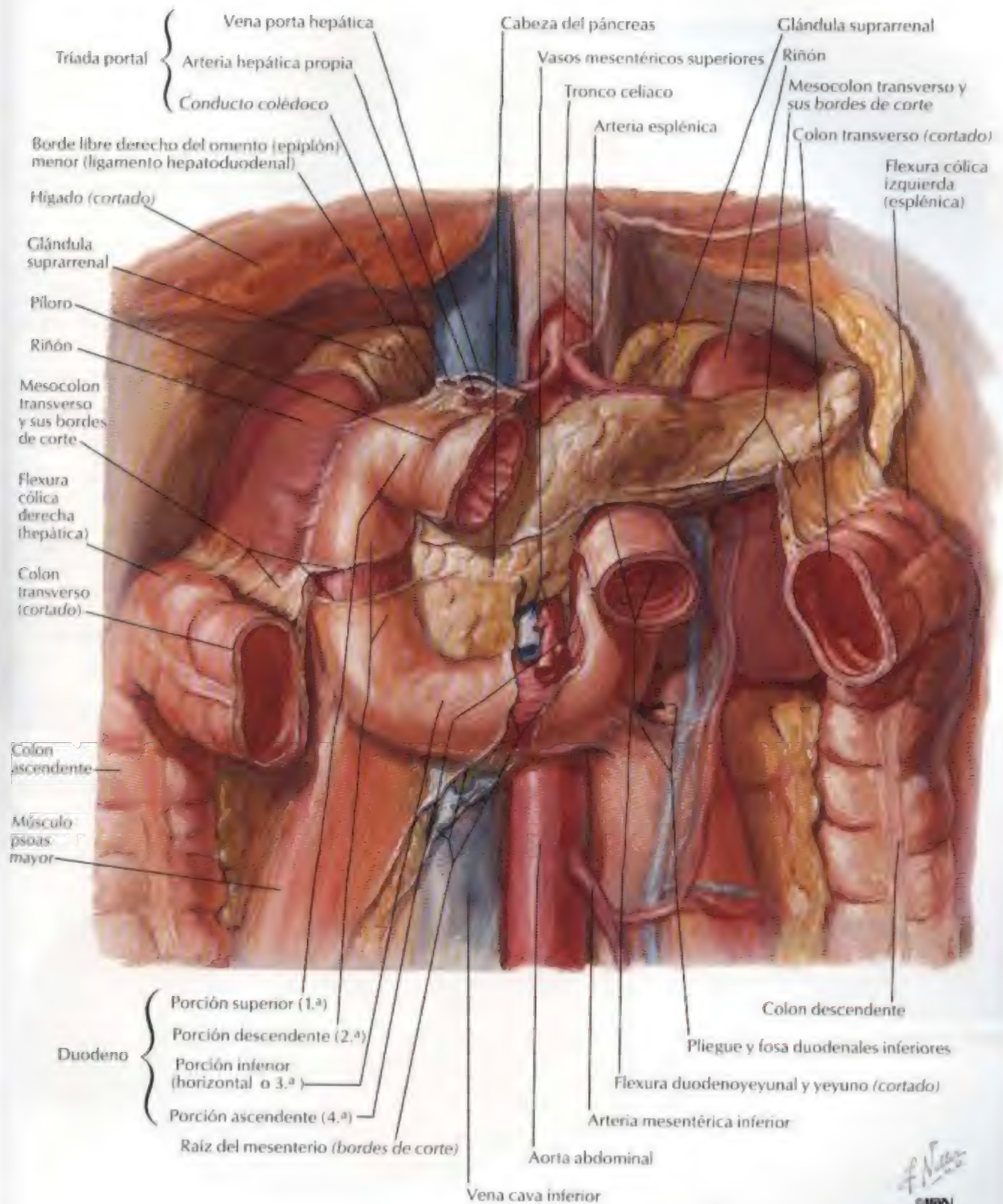

f. Nolasco
© HBN

Mucosa y musculatura del duodeno



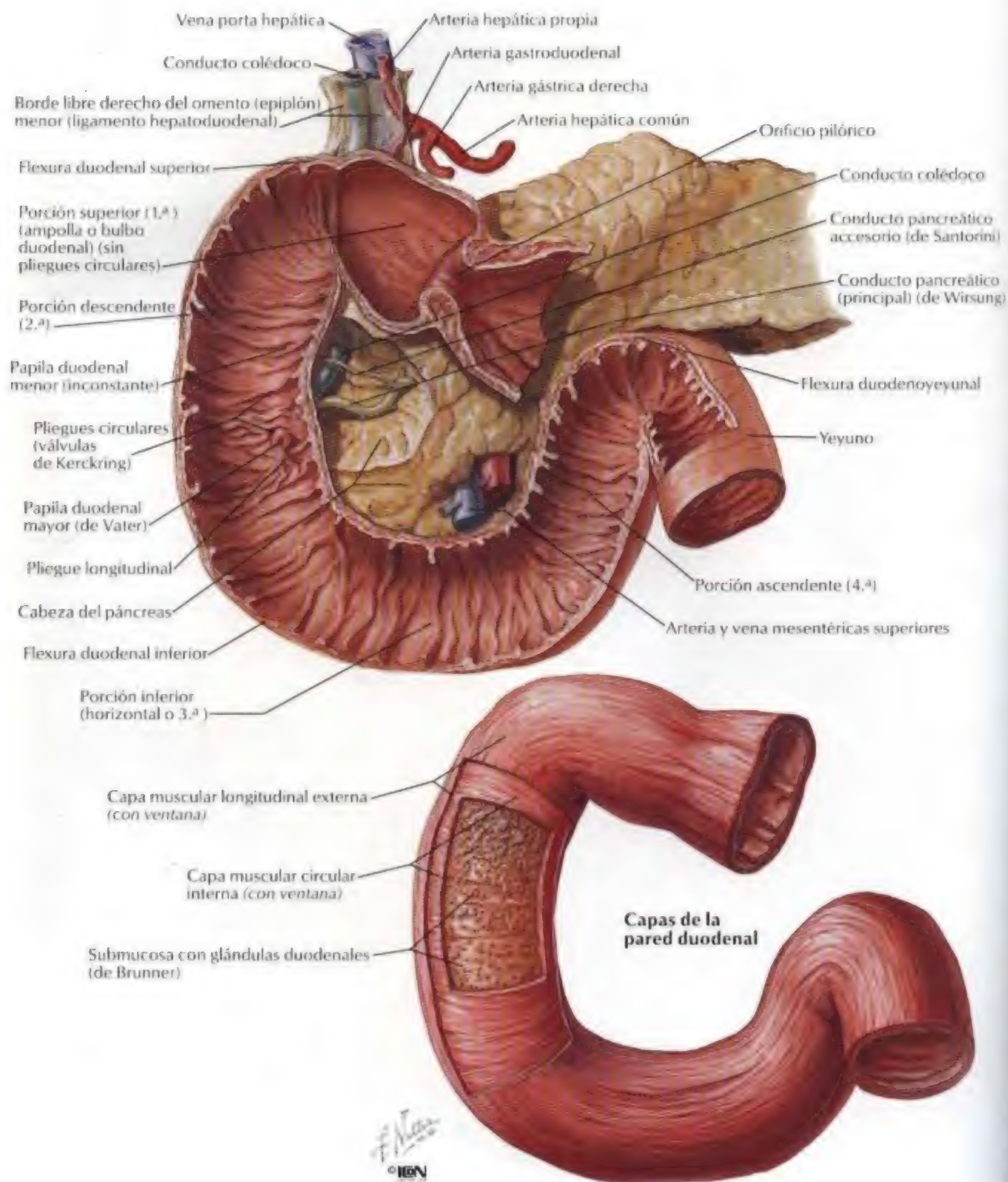

Mucosa y musculatura del intestino delgado

Yeyuno

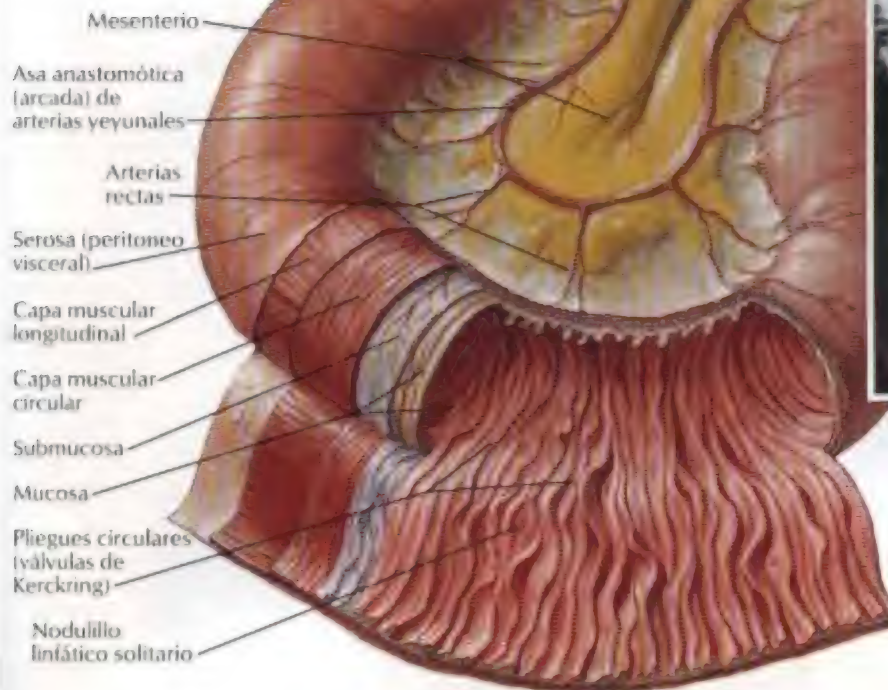

Radiografía con contraste de bario del yeyuno

Íleon

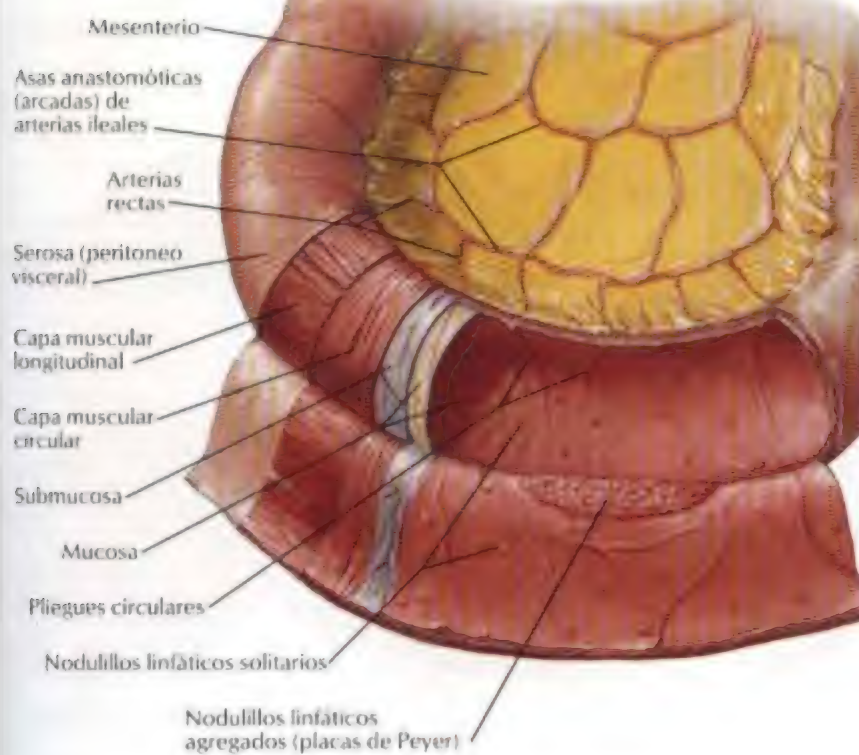

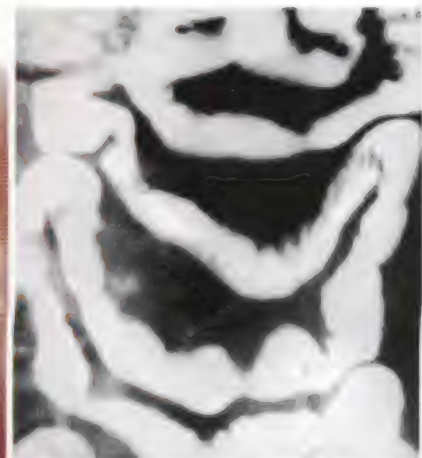

Radiografía con contraste de bario del íleon



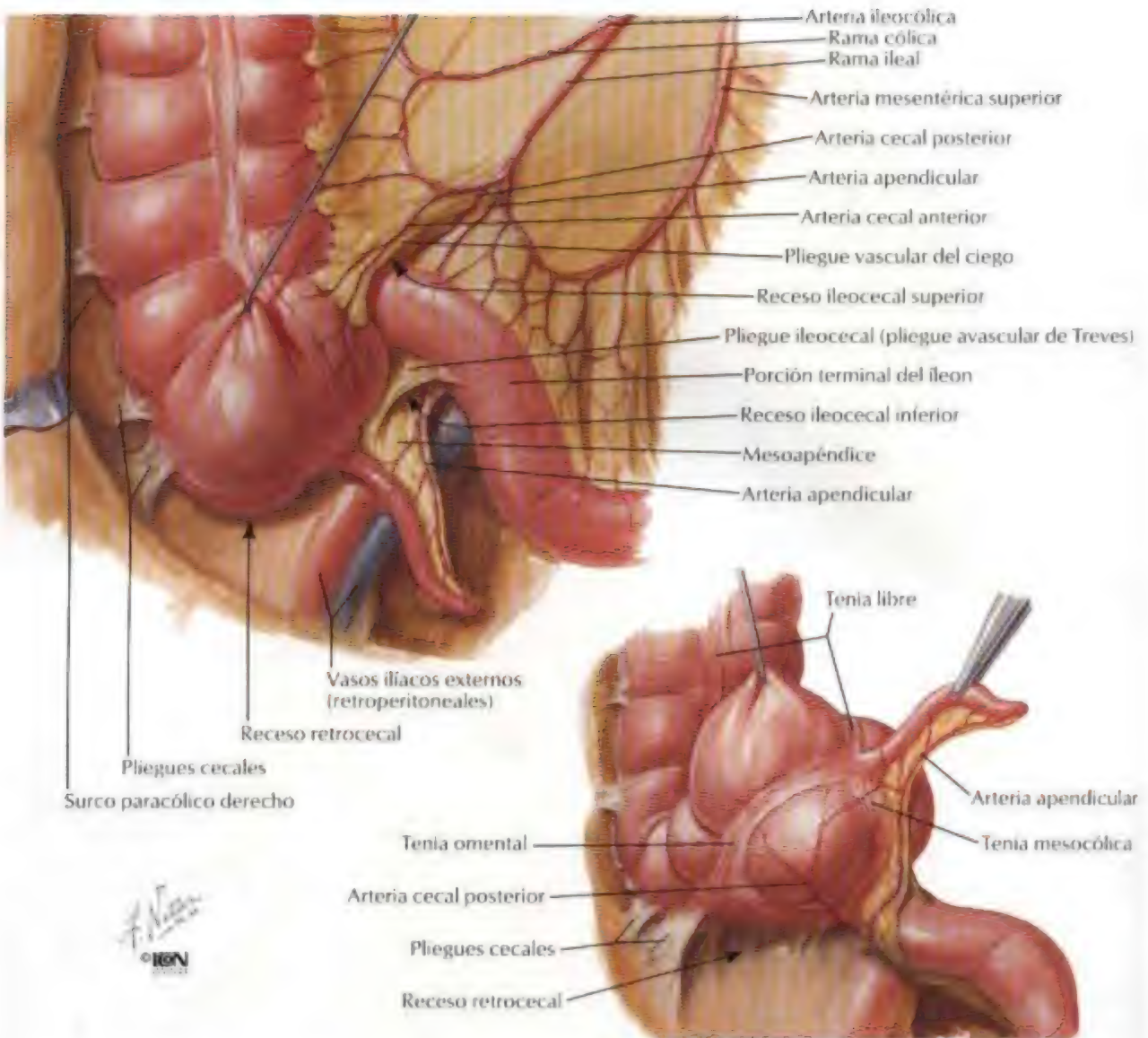

Algunas variaciones en la inserción peritoneal posterior al ciego





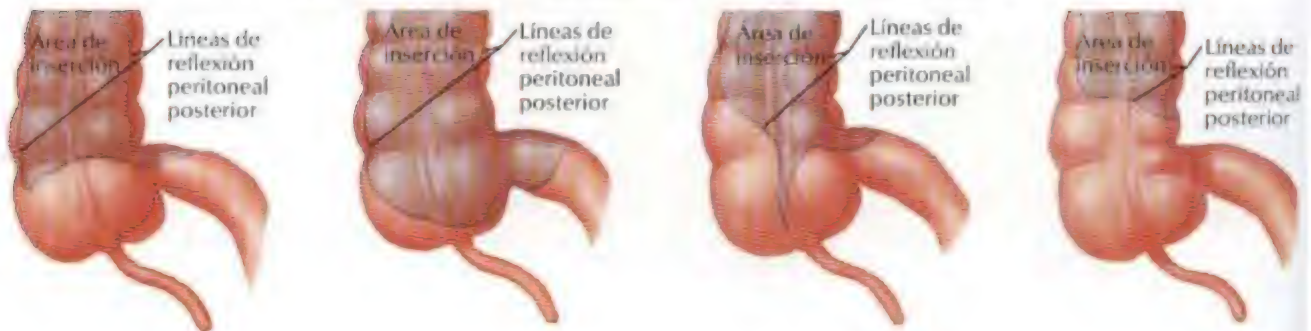

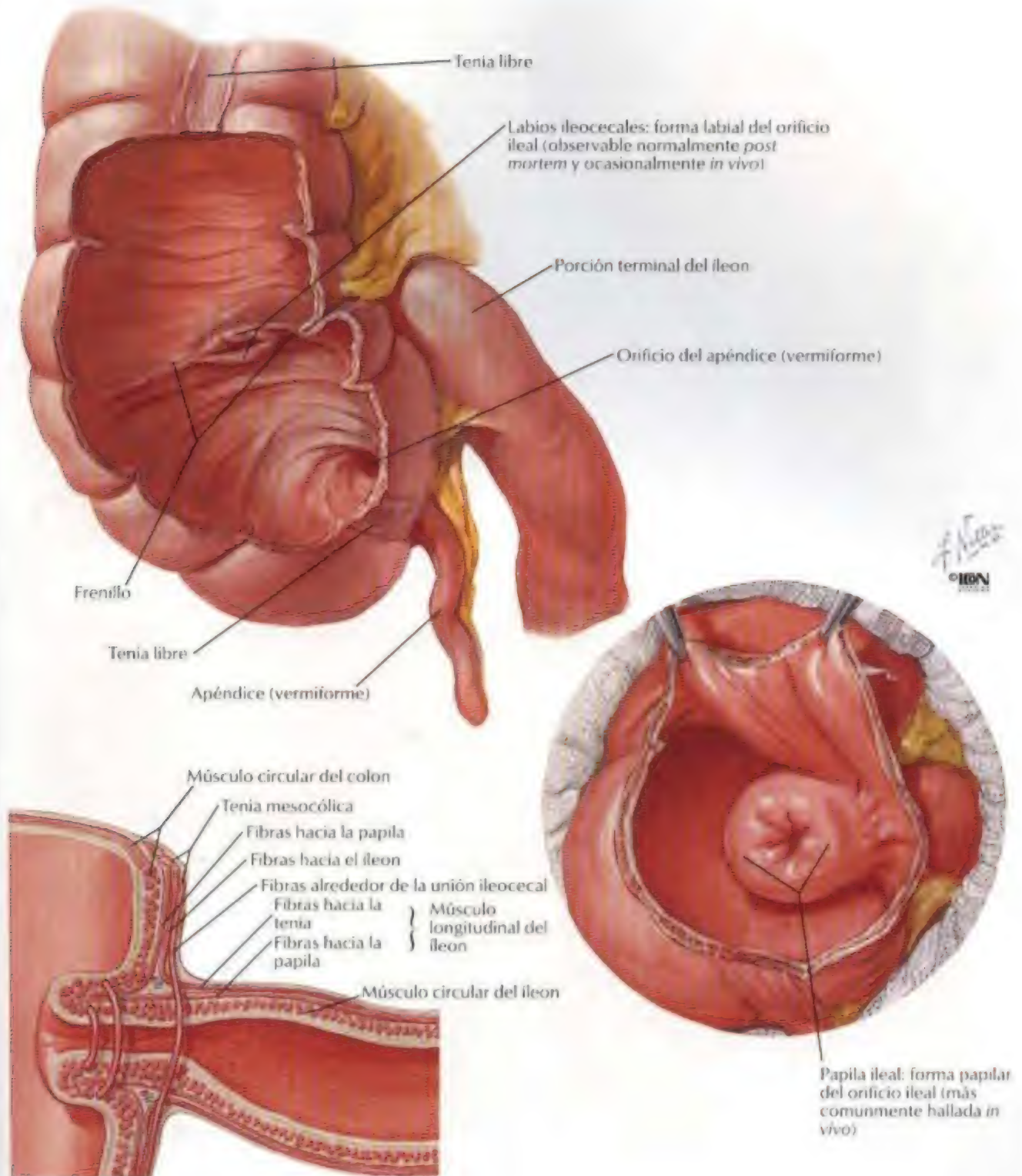

Esquema de las fibras musculares en el orificio ileal

Apéndice (vermiforme)



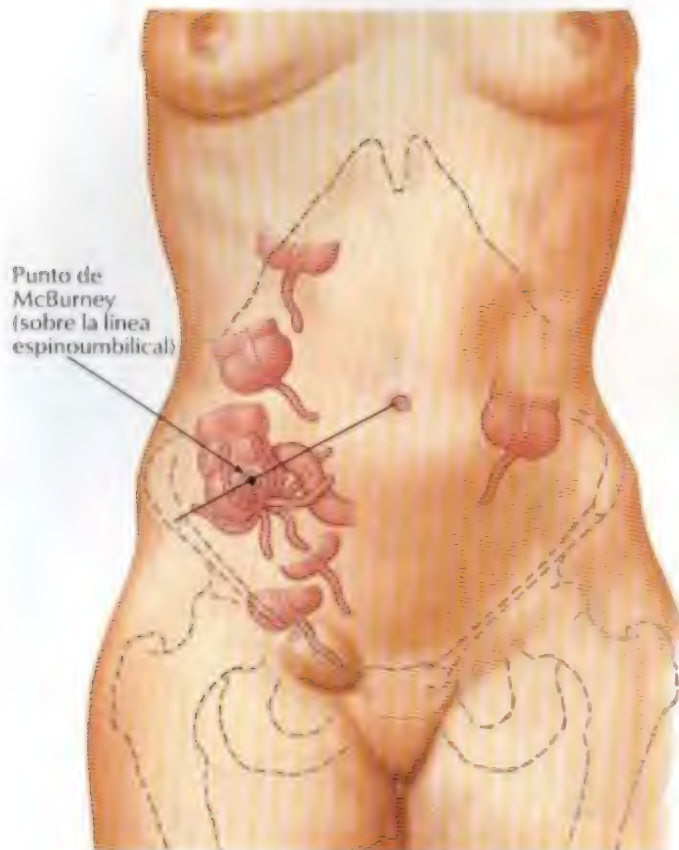

Variaciones en la posición del apéndice



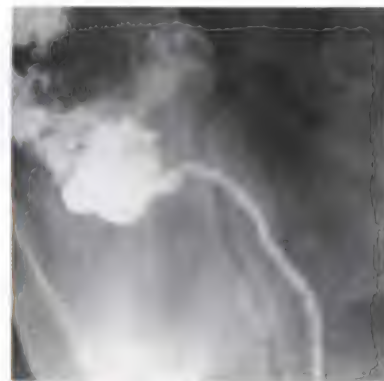

Apéndice anormalmente largo que se extiende por el interior de la pelvis (radiografía con contraste de bario)



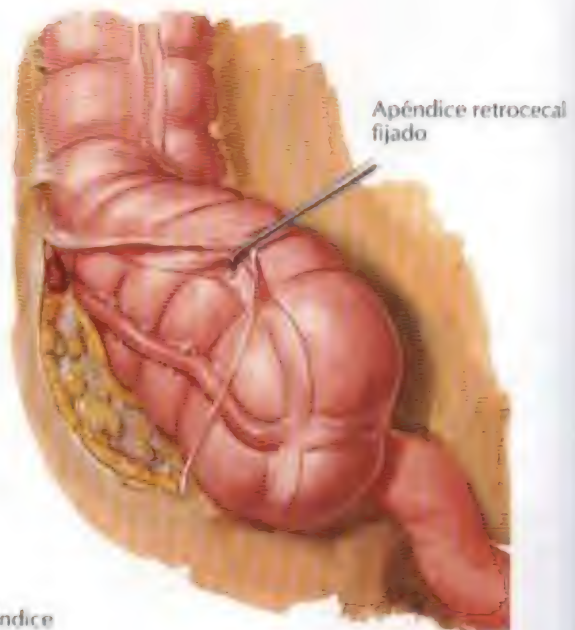

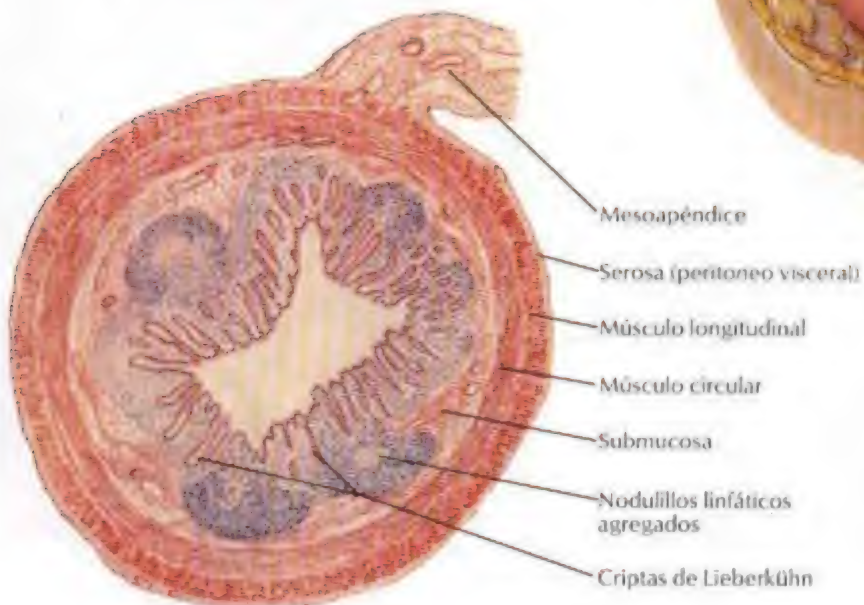

F. Netter
MD

Mucosa y musculatura del intestino grueso

PARA EL RECTO Y EL CONDUCTO ANAL VÉANSE LÁMINAS 363-368

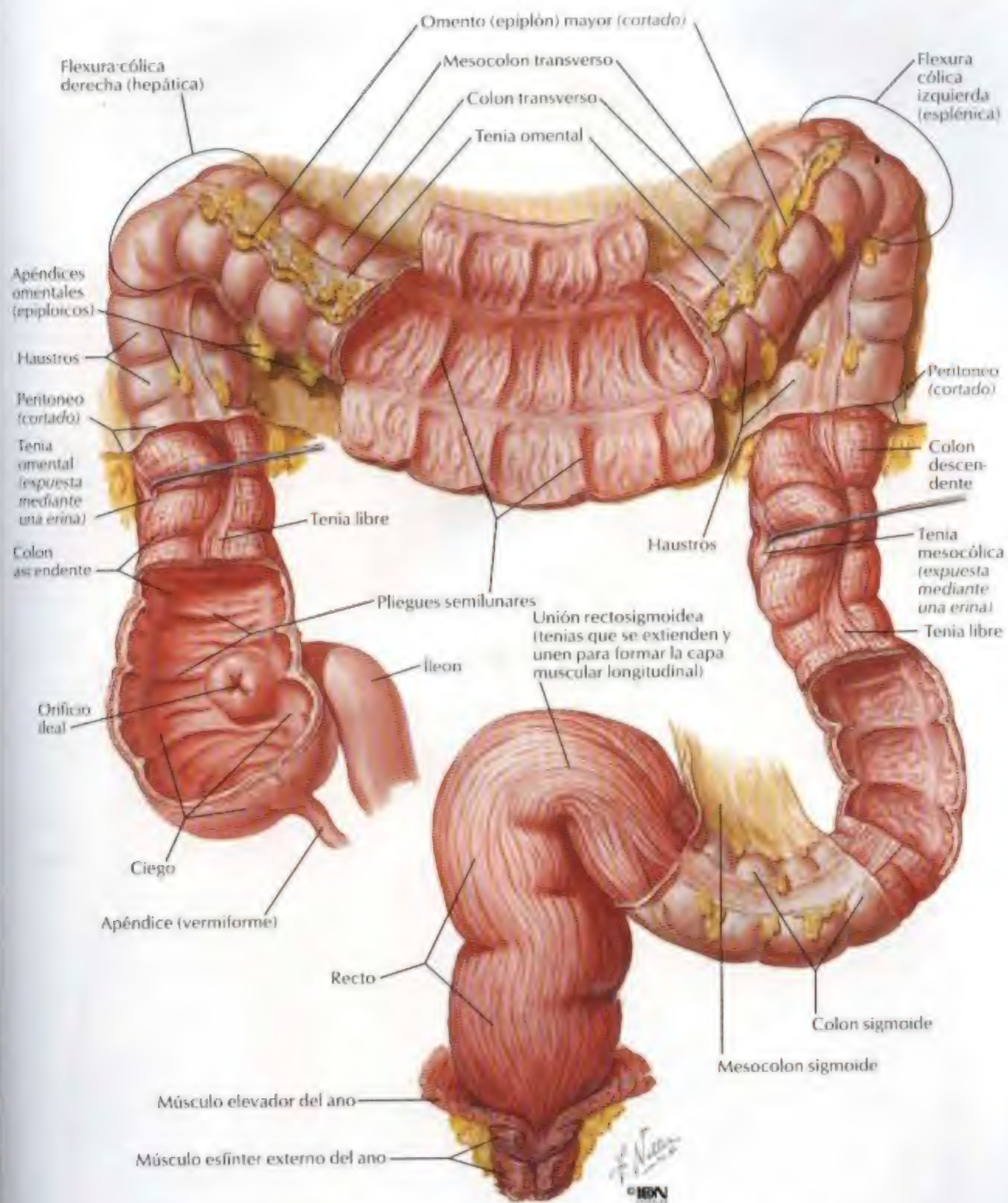

Colon sigmoide: variaciones en su posición

PARA EL RECTO VEÁNSE LÁMINAS 337, 338, 363, 364, 365, 366



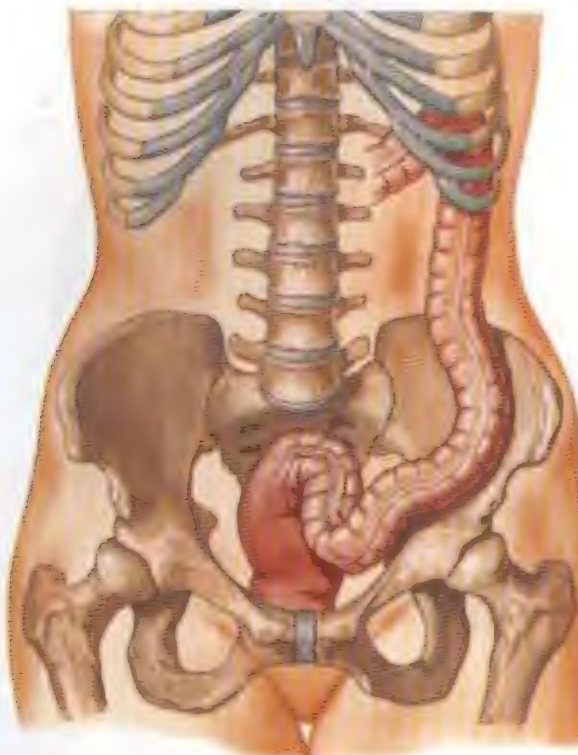

Típico



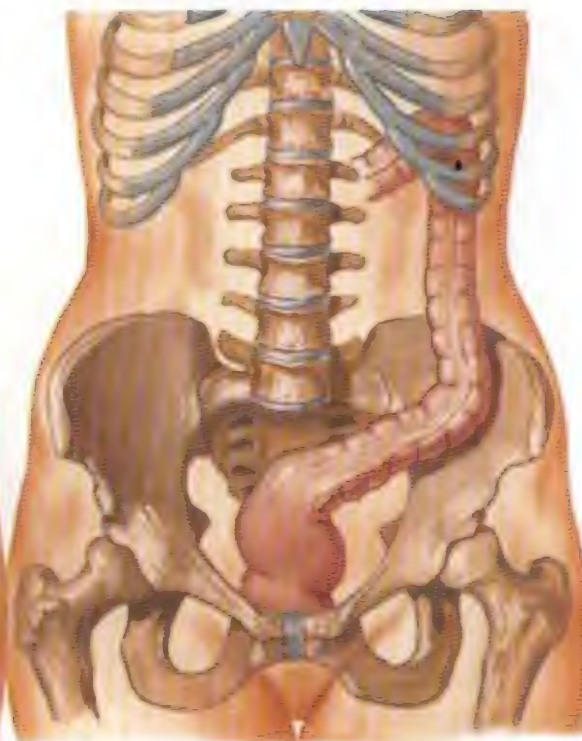

Corto, recto, oblicuo en el interior de la pelvis.



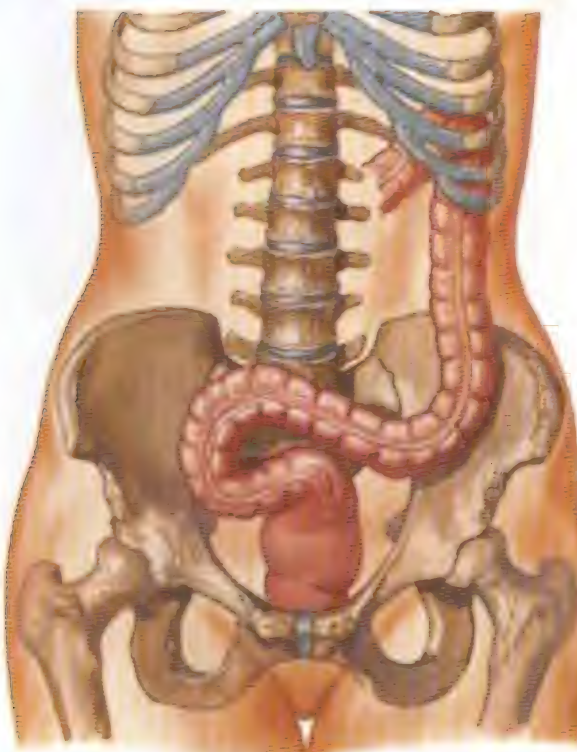

Incurvado hacia el lado derecho



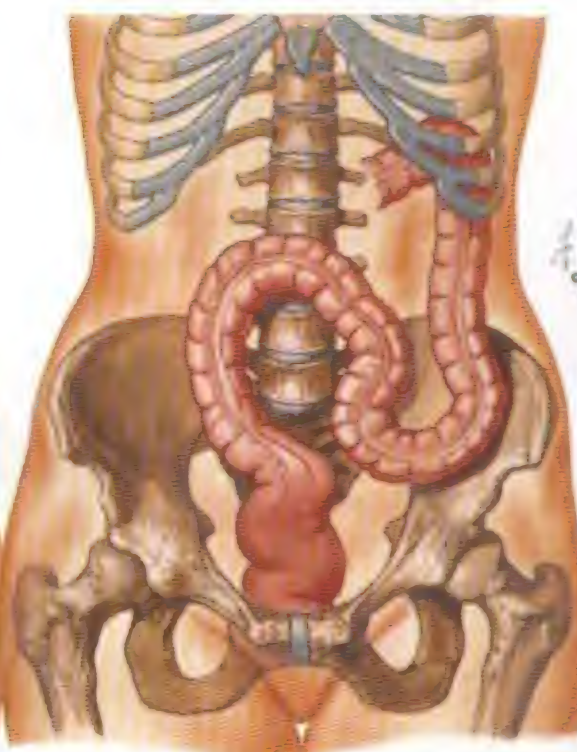

Ascendente hacia el interior del abdomen



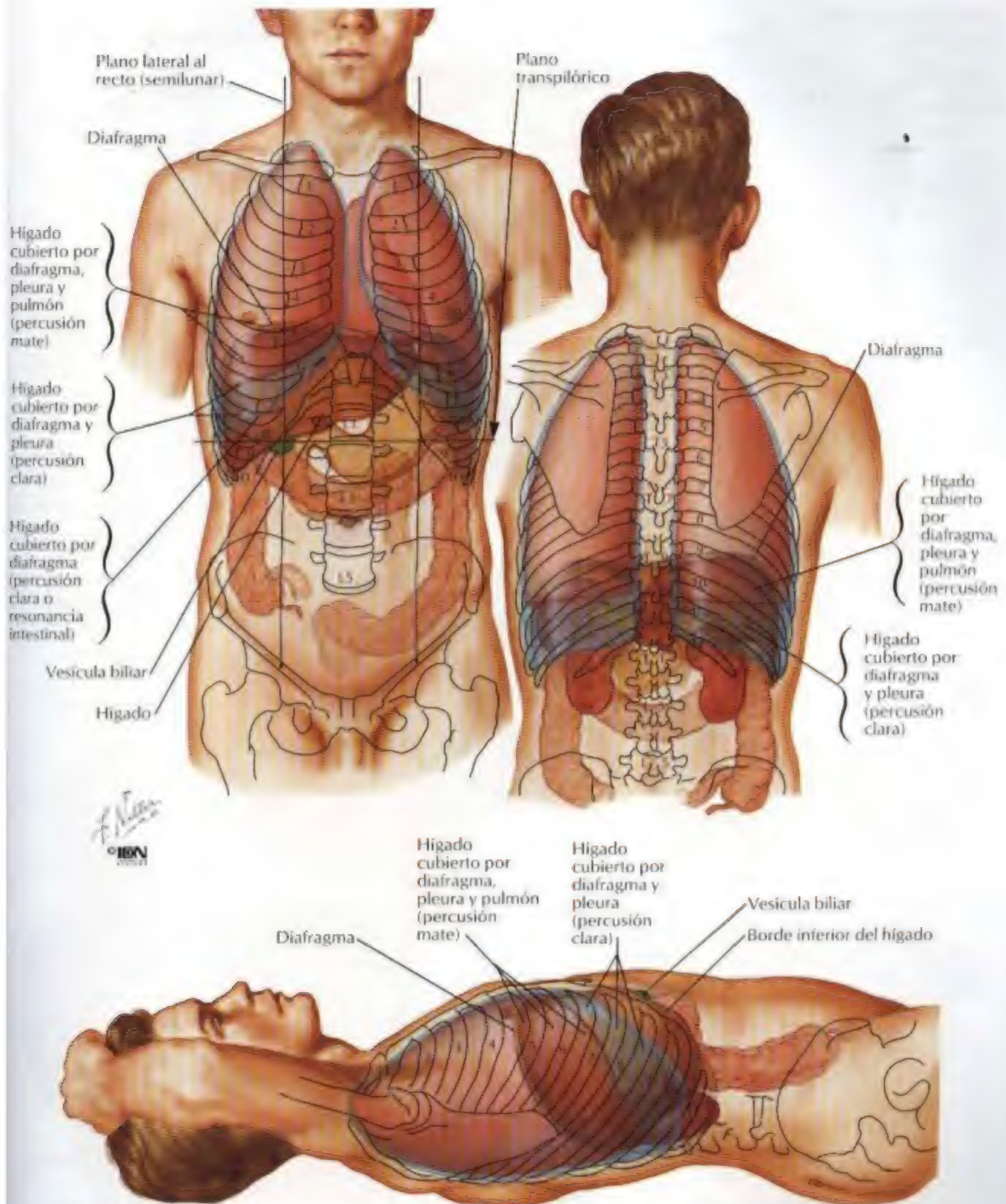

Caras y lecho del hígado



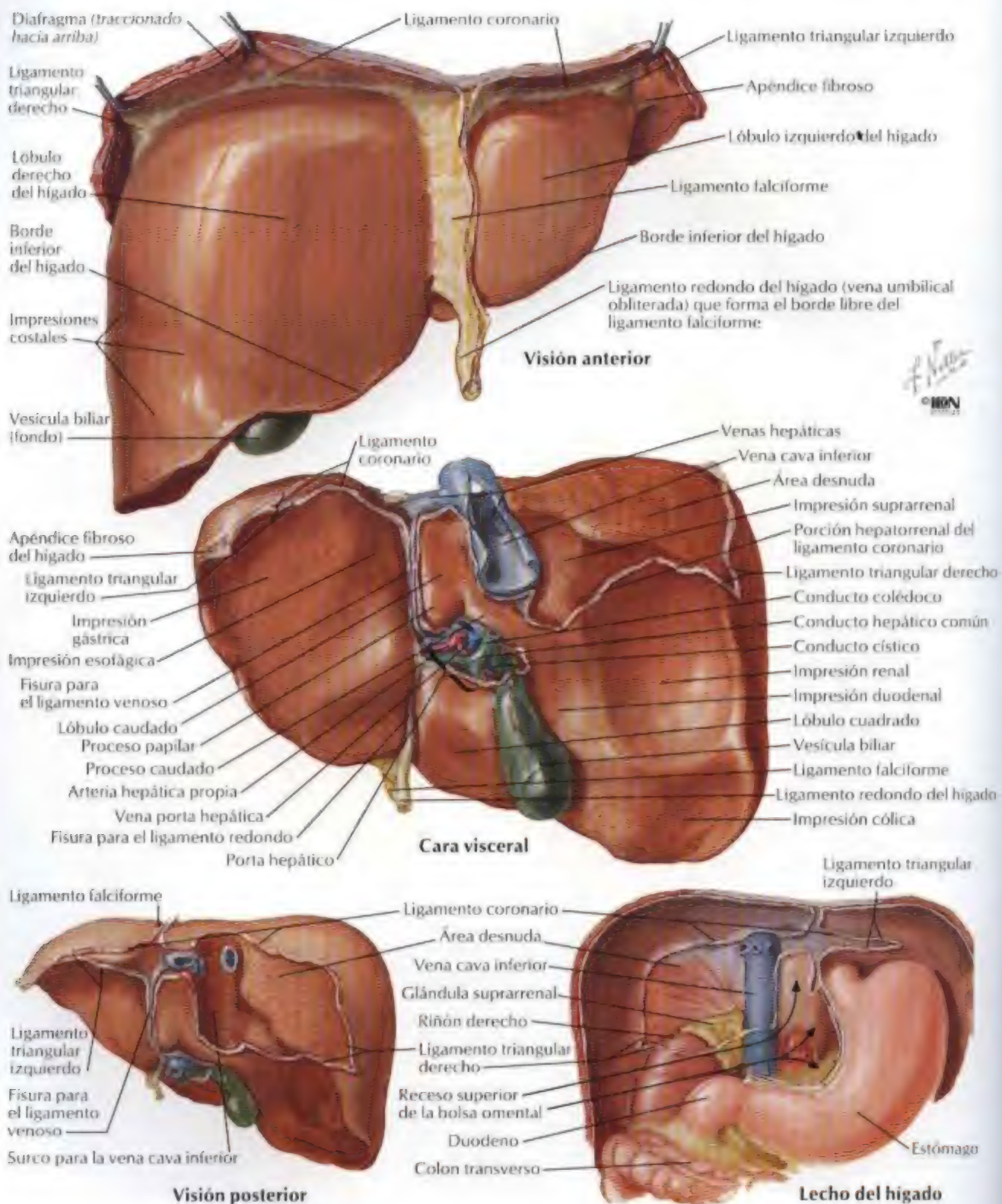

Hígado in situ y variaciones en su forma



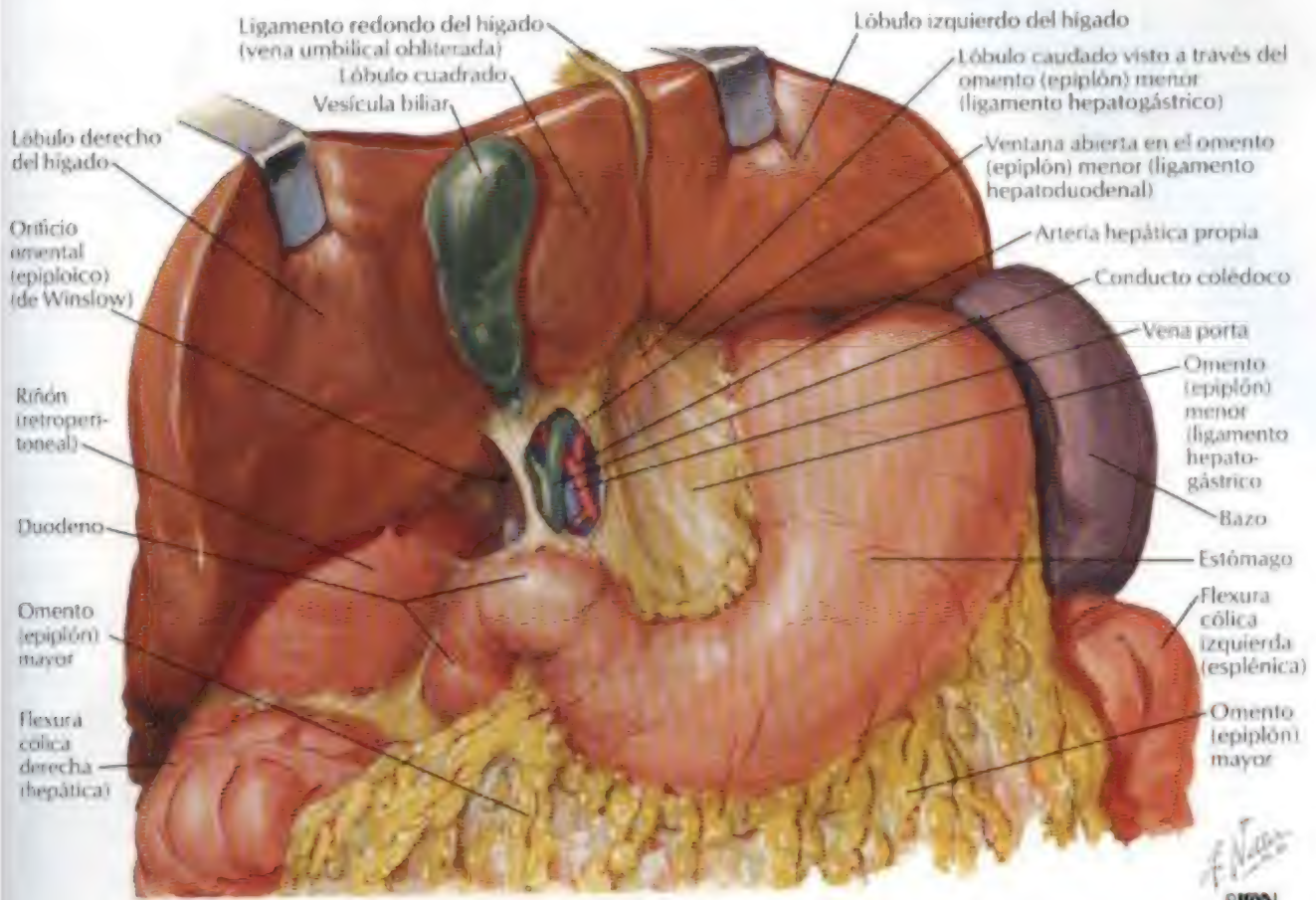

Variaciones en la forma del hígado



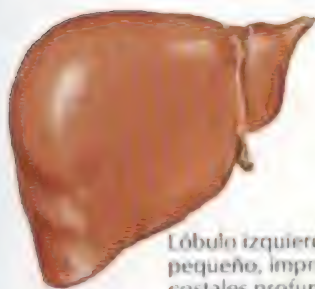

Lóbulo izquierdo muy pequeño, impresiones costales profundas



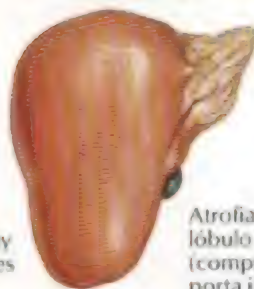

Atrofia completa del lóbulo izquierdo (compresión de la vena porta izquierda)



Hígado transverso, "en forma de silla de montar", lóbulo izquierdo relativamente grande



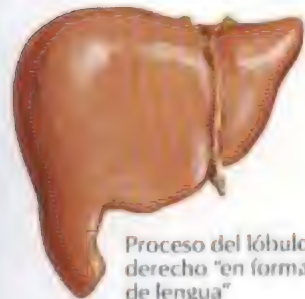

Proceso del lóbulo derecho "en forma de lengua"

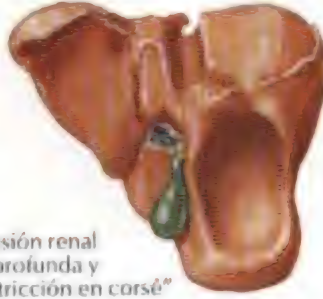

Impresión renal muy profunda y "constricción en corsé"

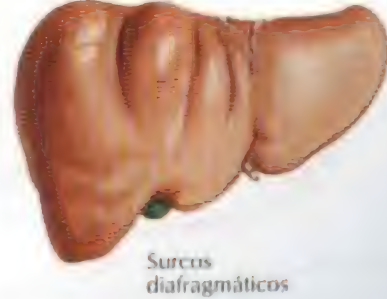

Surcos diafragmáticos

Segmentos y lobulillos hepáticos: distribución de vasos y conductos

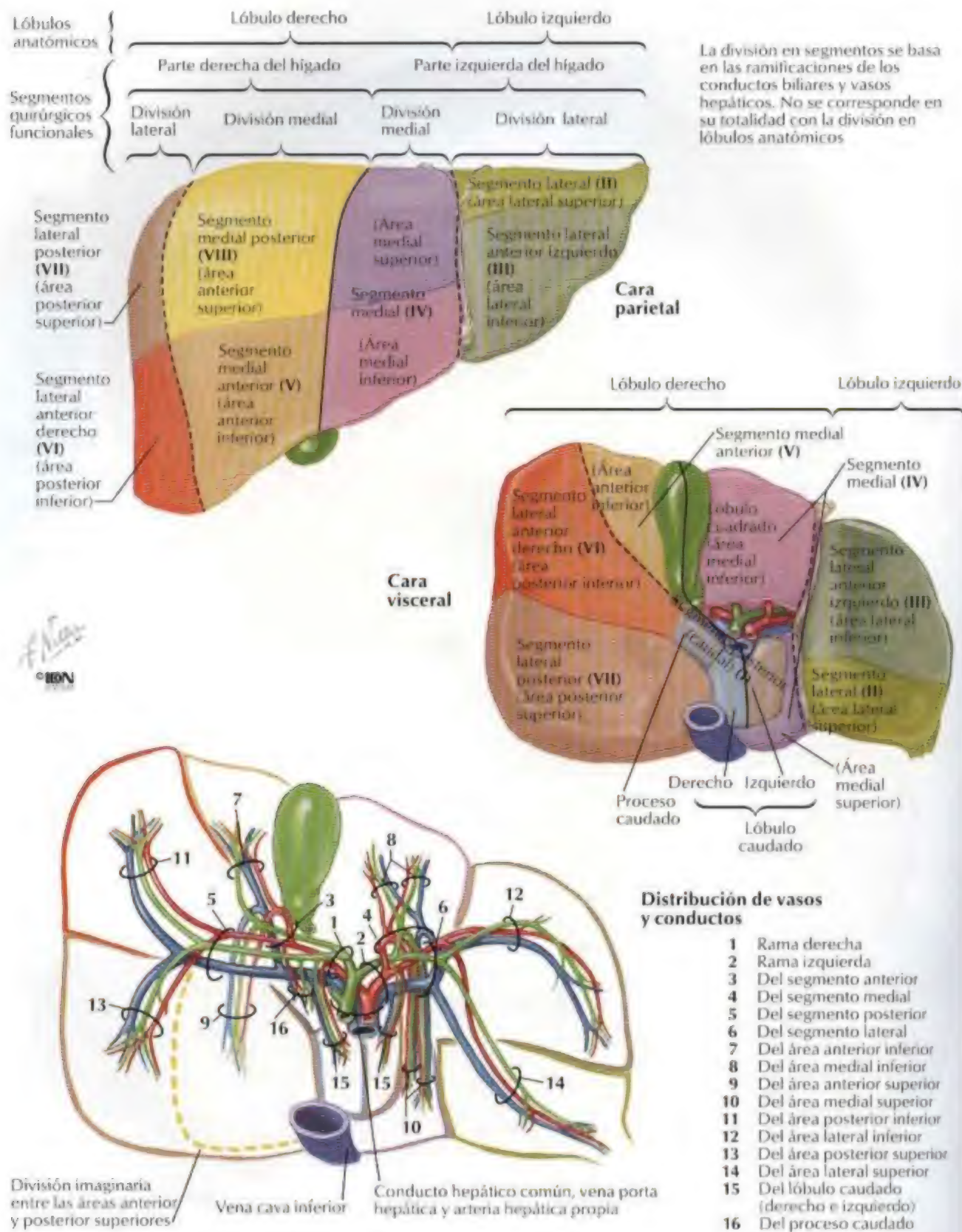

Sistemas vascular y de conductos intrahepáticos

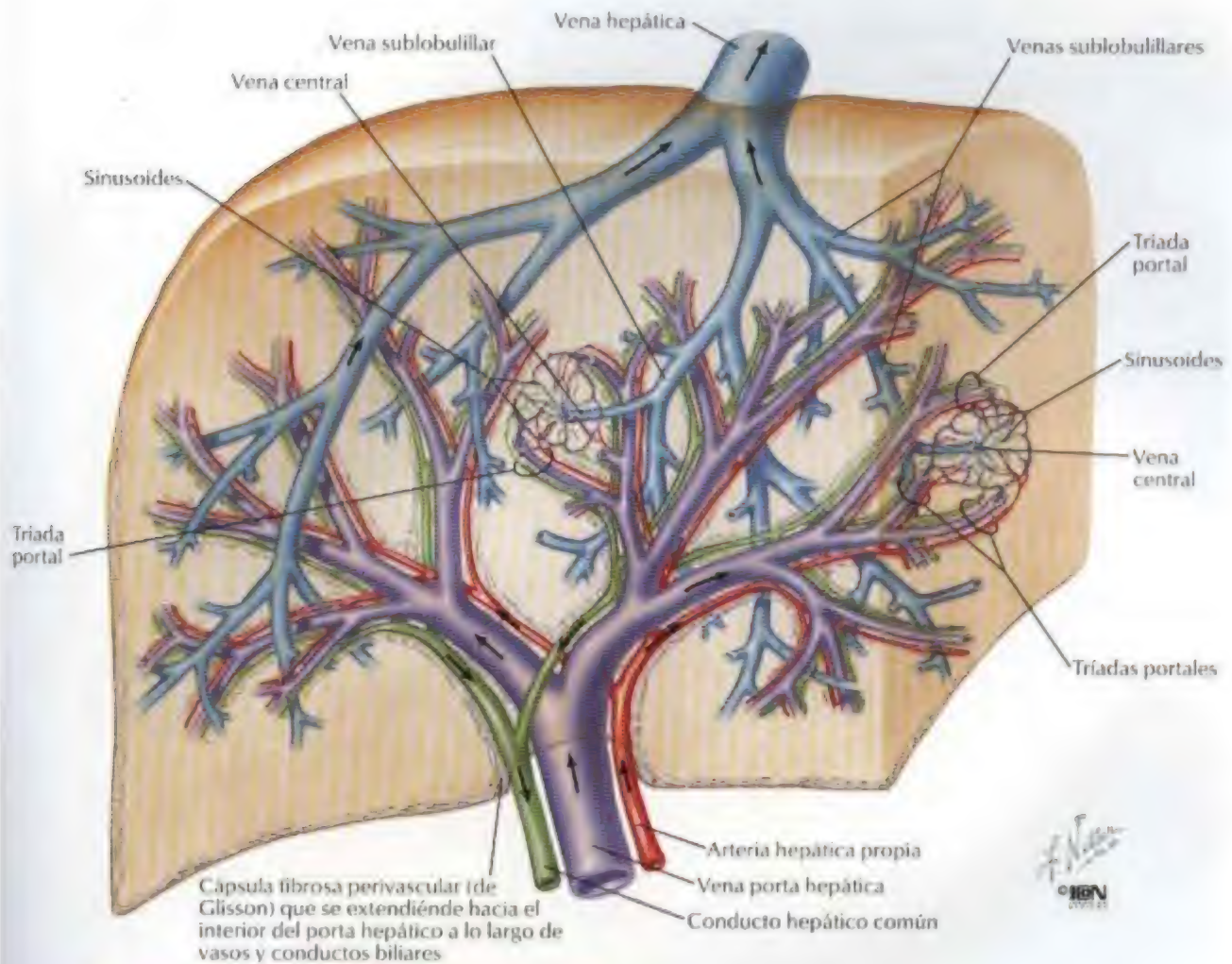

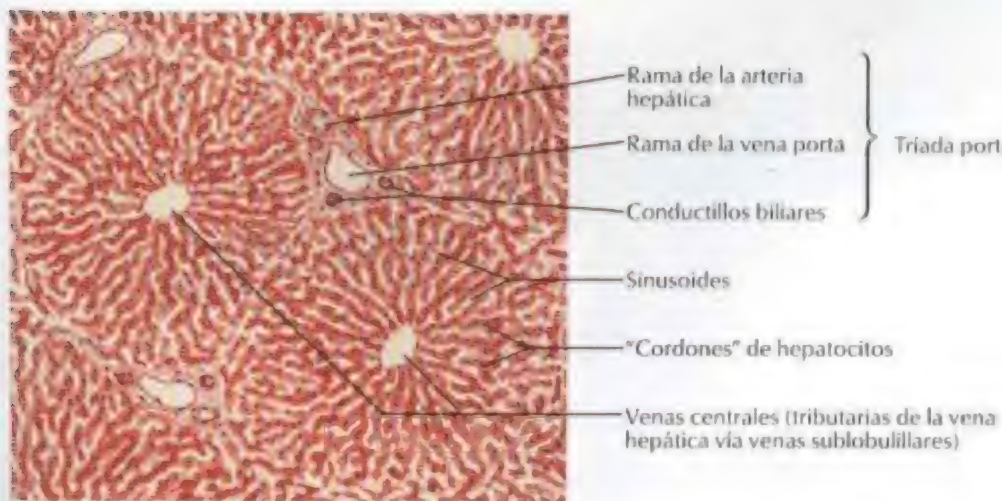

Patrón lobulillar normal del hígado

Estructura del hígado: esquema



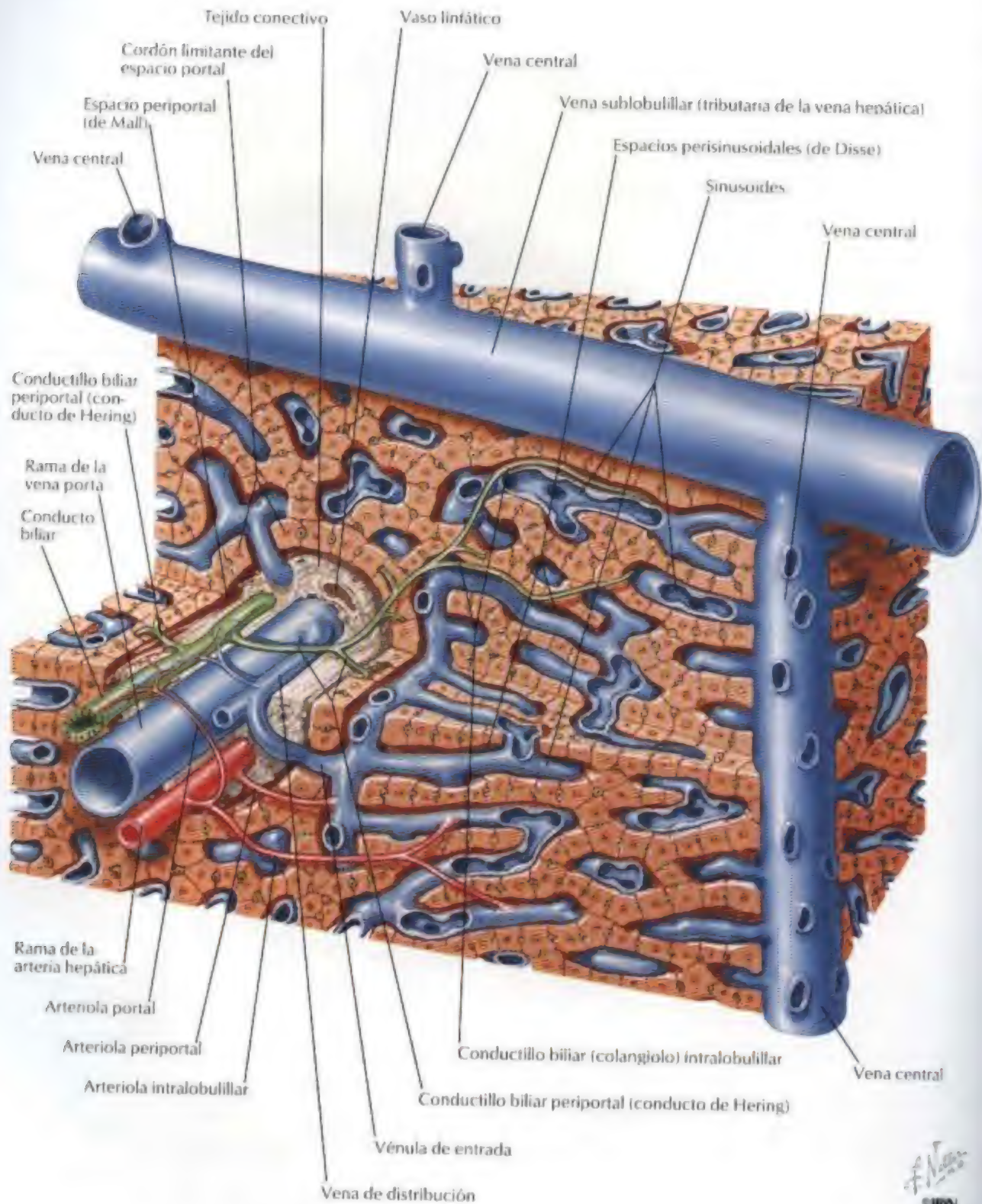

Sistema biliar intrahepático: esquema



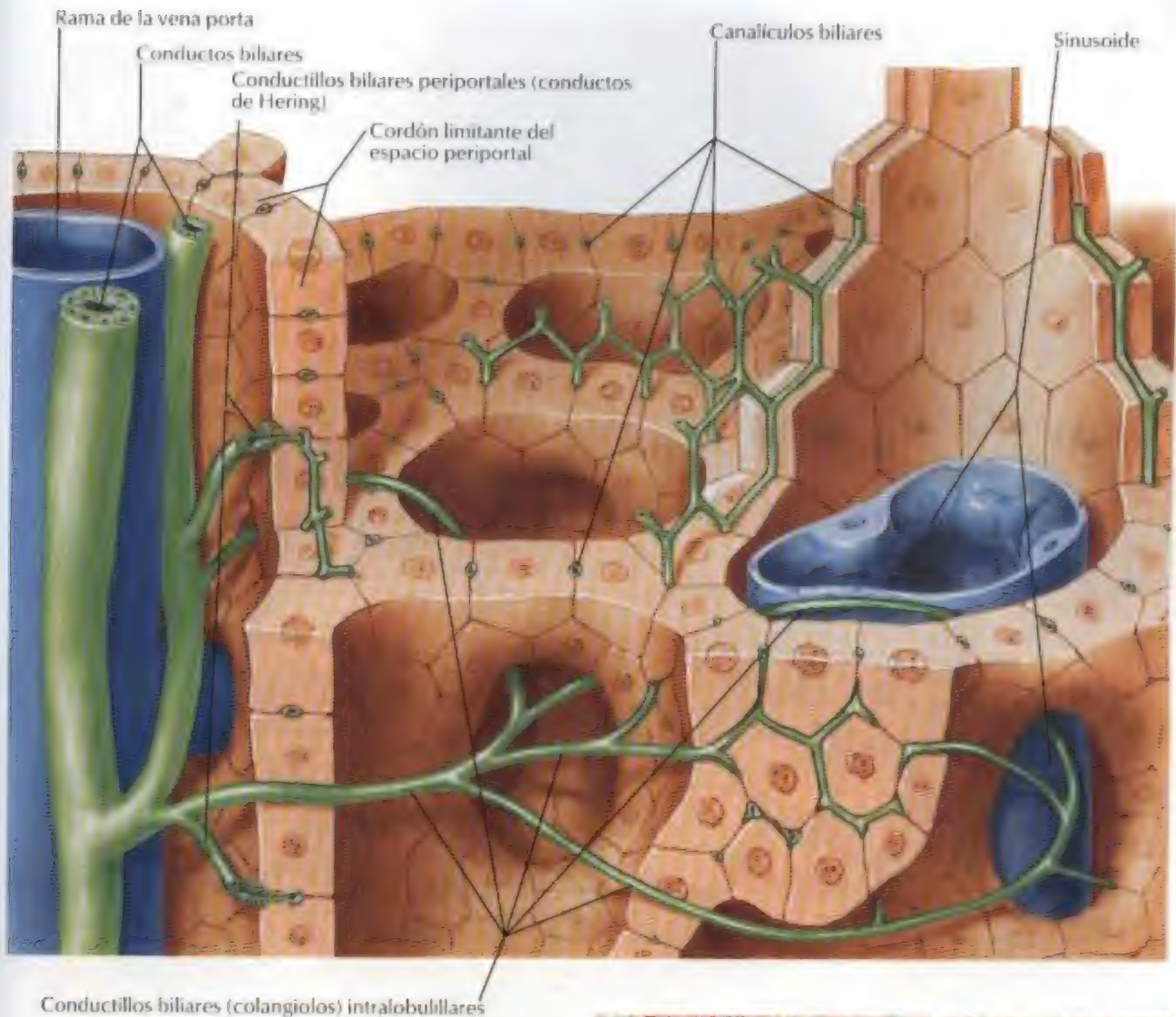

Nota: en la ilustración superior, los canaliculos biliares aparecen como estructuras con paredes propias. No obstante, como se muestra en la sección histológica a la derecha, los límites de los canaliculos son actualmente una especialización de la superficie de las membranas de las células parenquimatosas hepáticas contiguas



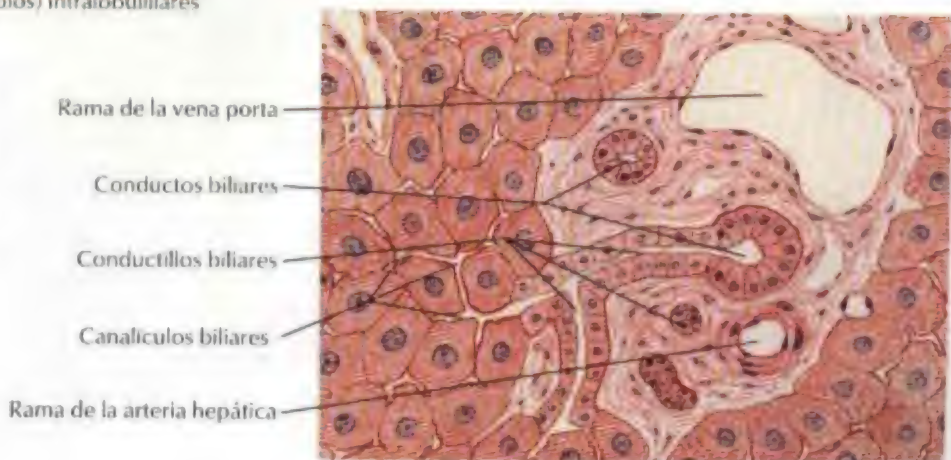

Sección a bajo aumento del hígado

Vesícula biliar y conductos biliares extrahepáticos

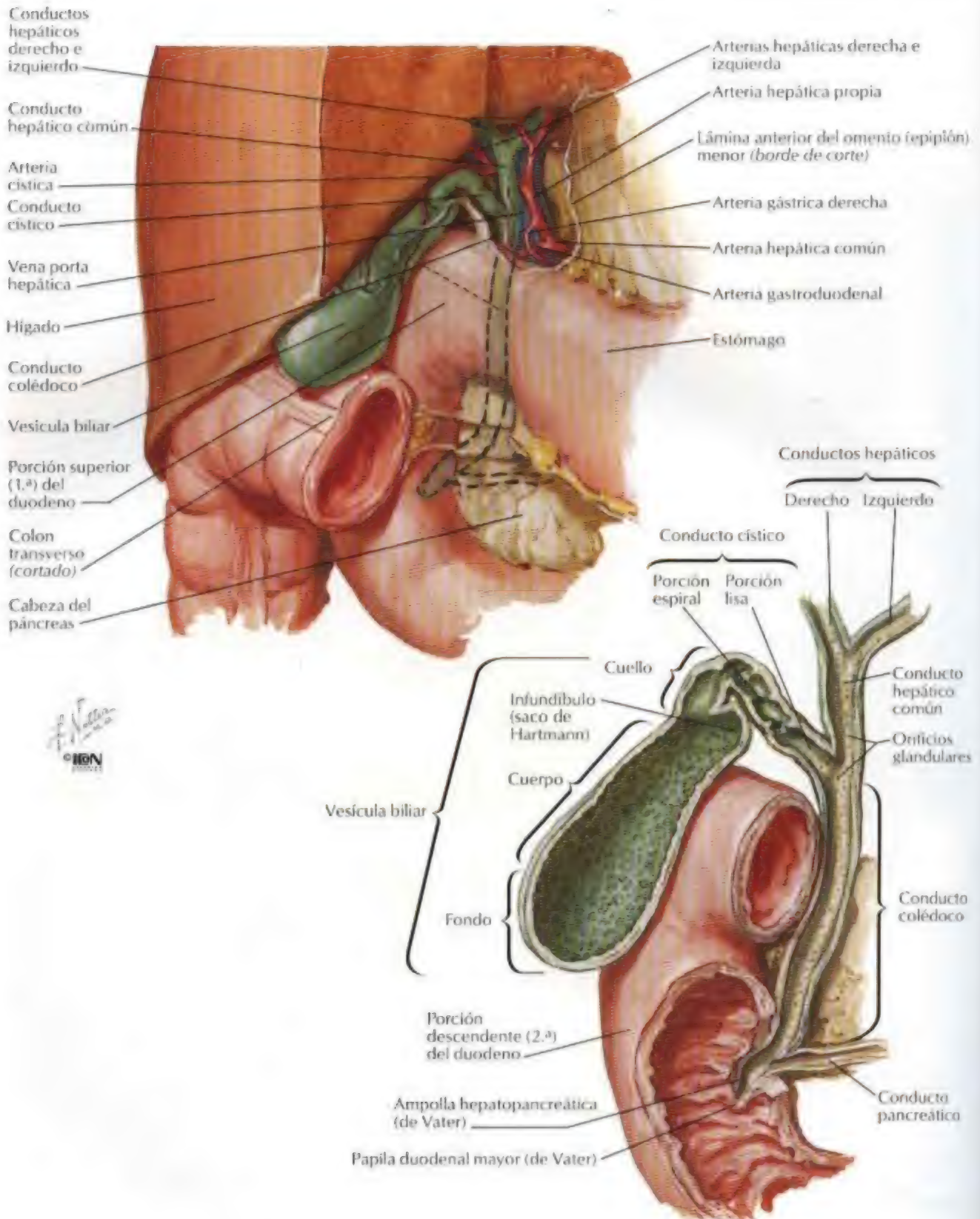

Variaciones en los conductos cístico y hepáticos

Variaciones en el conducto cístico



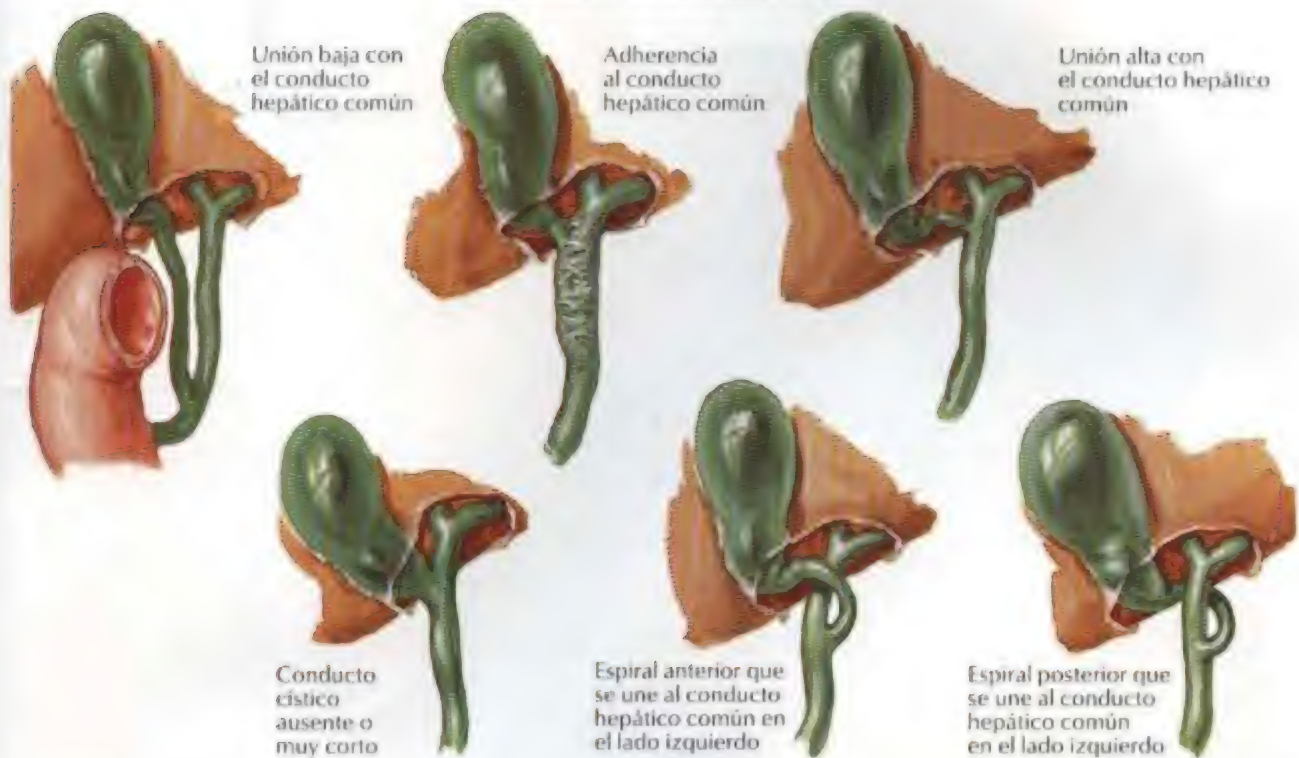

Conductos hepáticos accesorios (aberrantes)



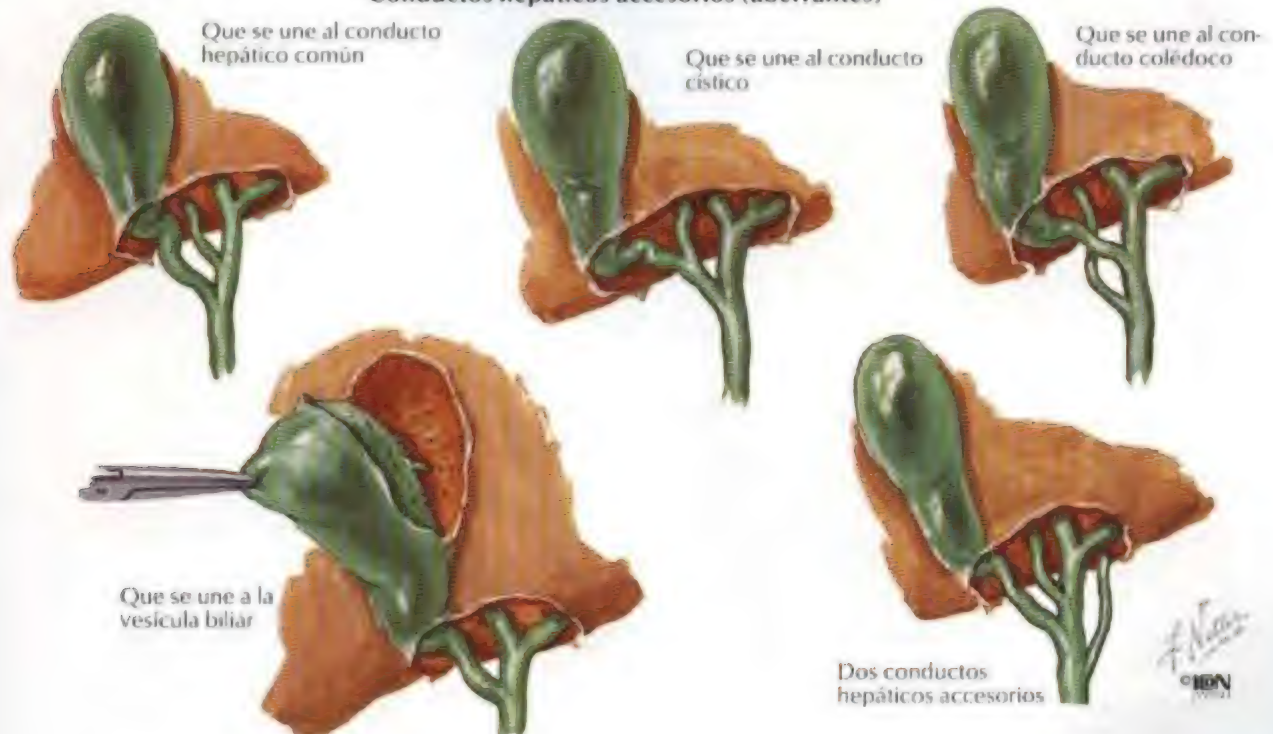

Unión del colédoco y el duodeno



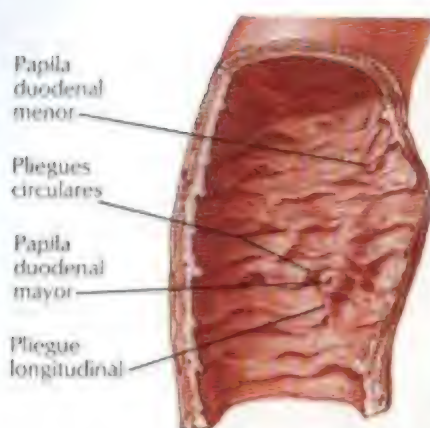

Interior de la porción descendente (2.ª) del duodeno

Músculo duodenal longitudinal visto a través de una abertura en el músculo circular

Fibras de refuerzo
Fibras hacia el fascículo longitudinal



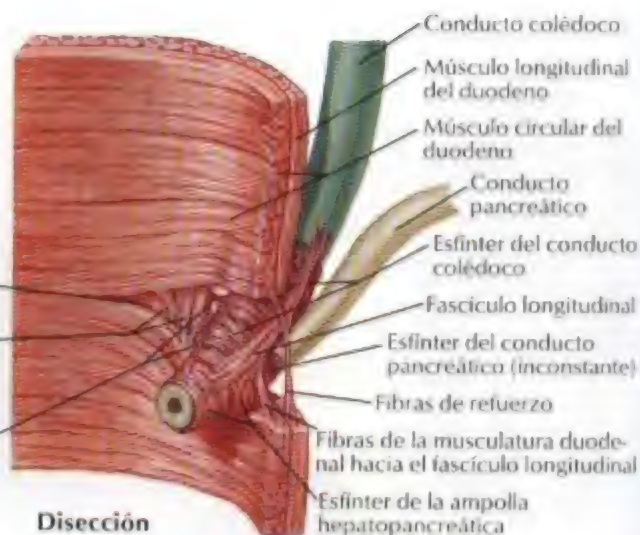

Disección



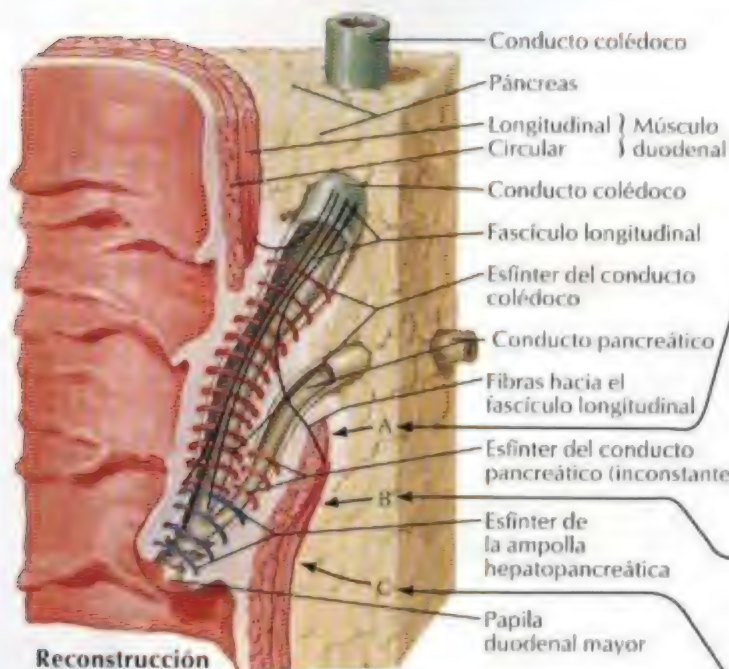

Reconstrucción



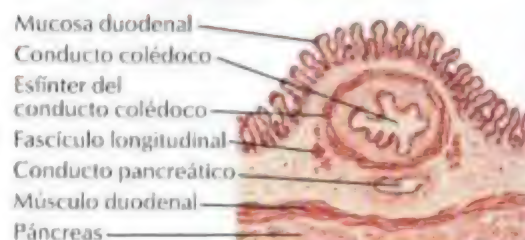

Sección, nivel A

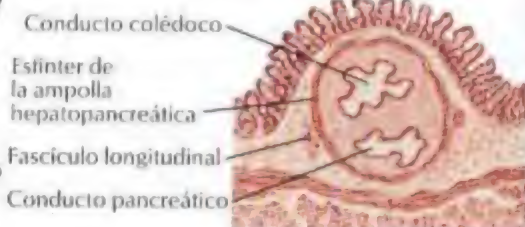

Sección, nivel B

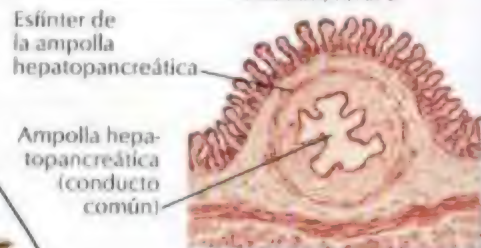

Sección, nivel C

Variaciones en la unión de los conductos colédoco y pancreático



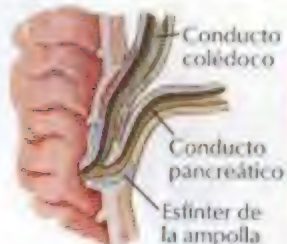

Conducto común corto

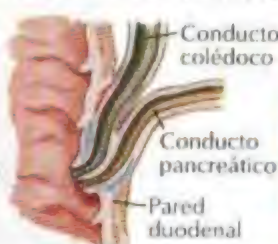

Sin conducto común



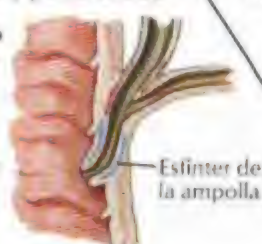

Conducto común largo

F. Netter
© MDN

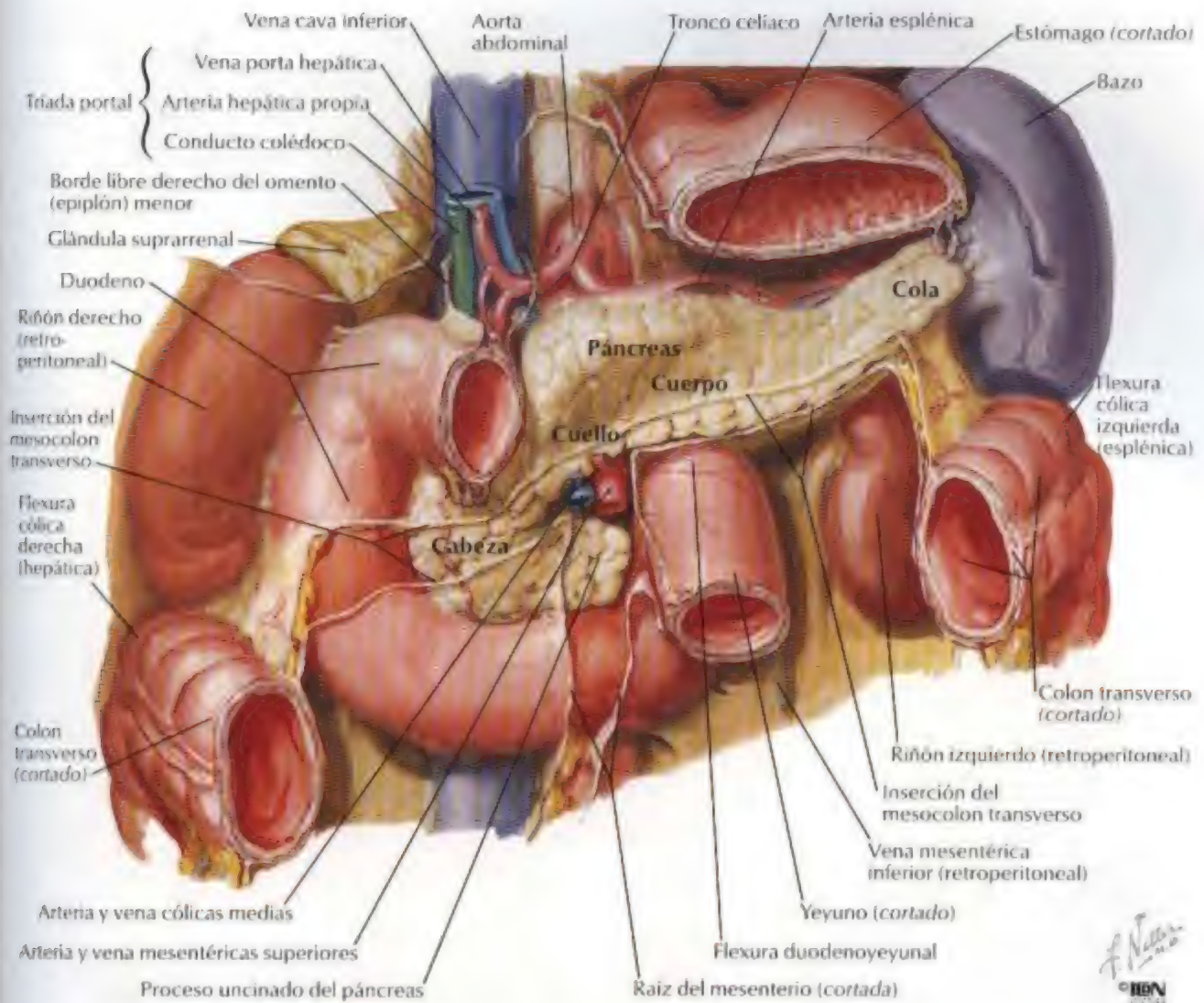

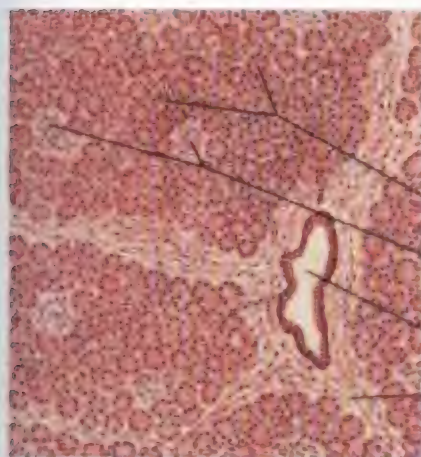

Sección a bajo aumento del páncreas

- Acinos
- Islotes (de Langerhans)
- Conducto interlobulillar
- Septo interlobulillar



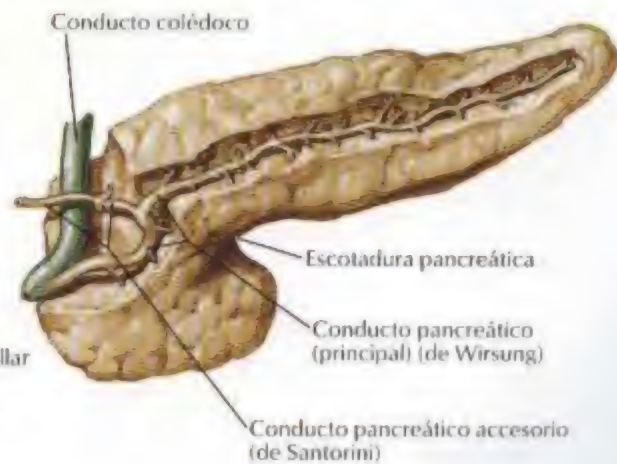

Variaciones en los conductos pancreáticos



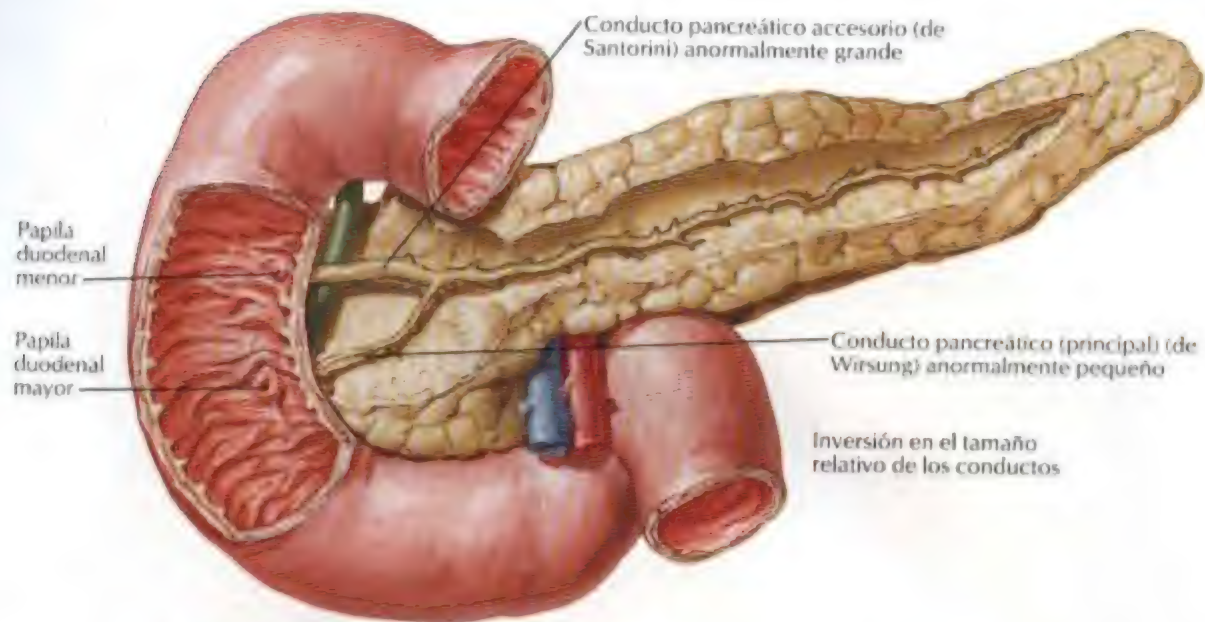

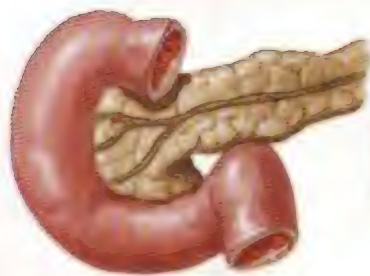

Conducto pancreático accesorio (de Santorini) doble



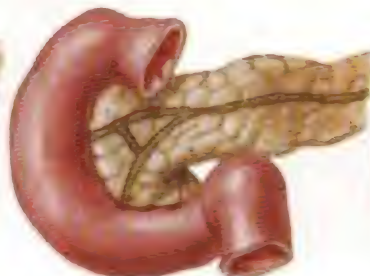

Anastomosis entre los conductos



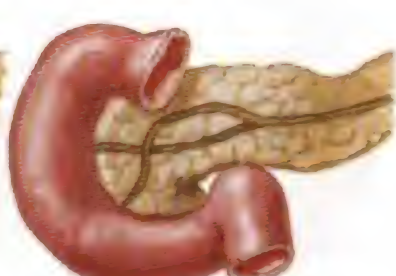

Entrecruzamiento de los conductos



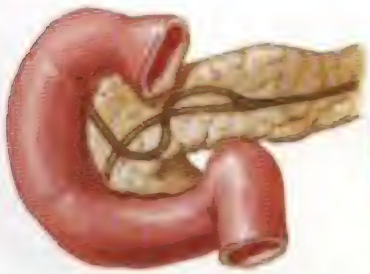

Doble entrecruzamiento de los conductos



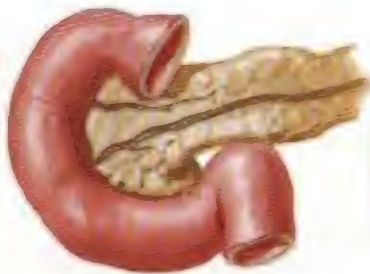

Falta de comunicación entre los conductos



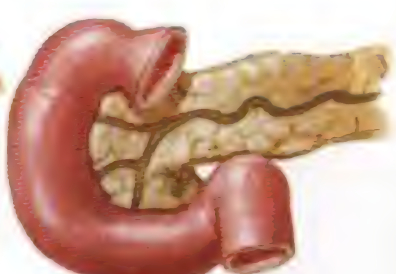

Conducto pancreático (principal) (de Wirsung) doble

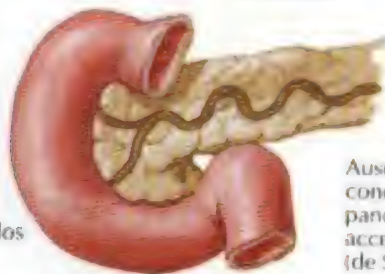

Tortuosidad de los conductos

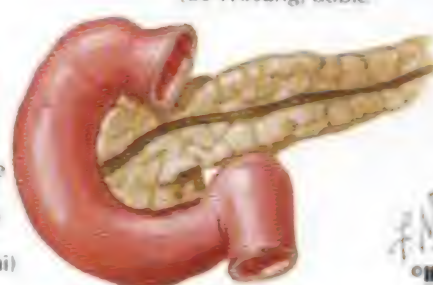

Ausencia de conducto pancreático accesorio (de Santorini)

F. Navarro
© 1994



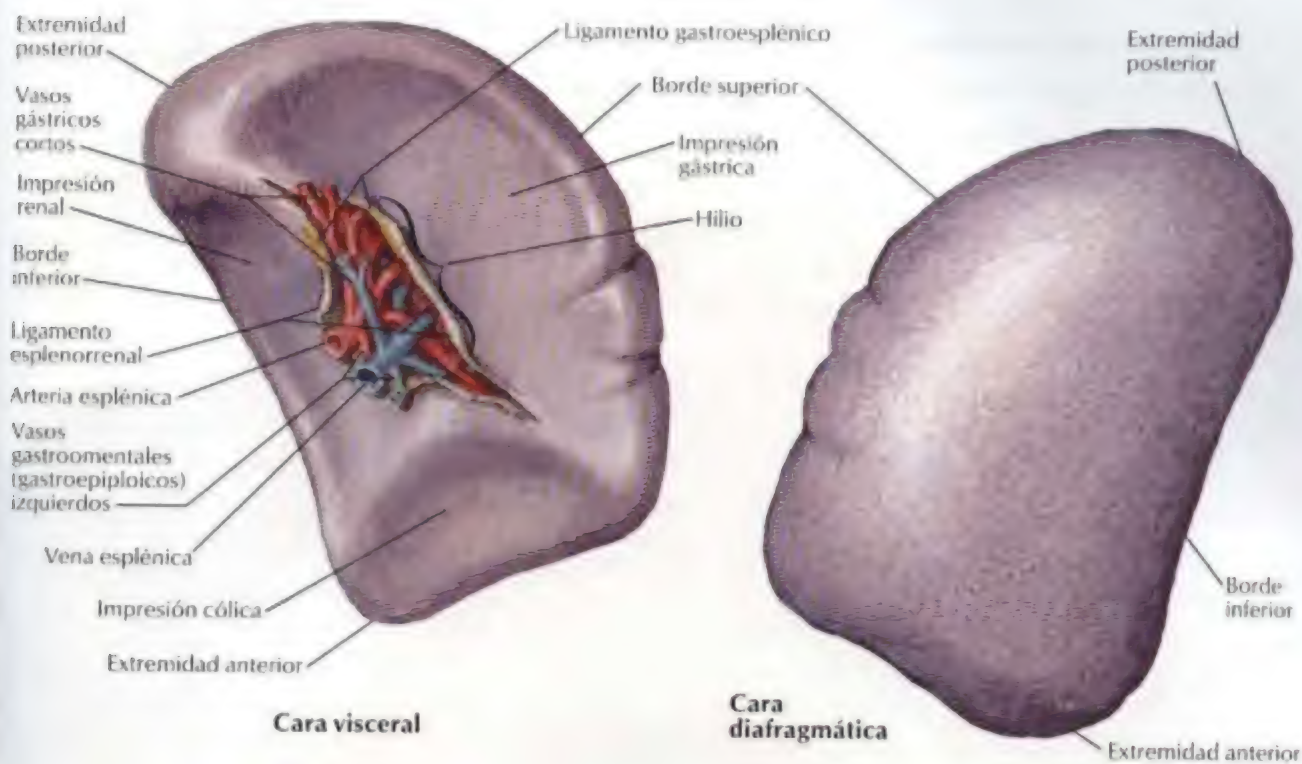

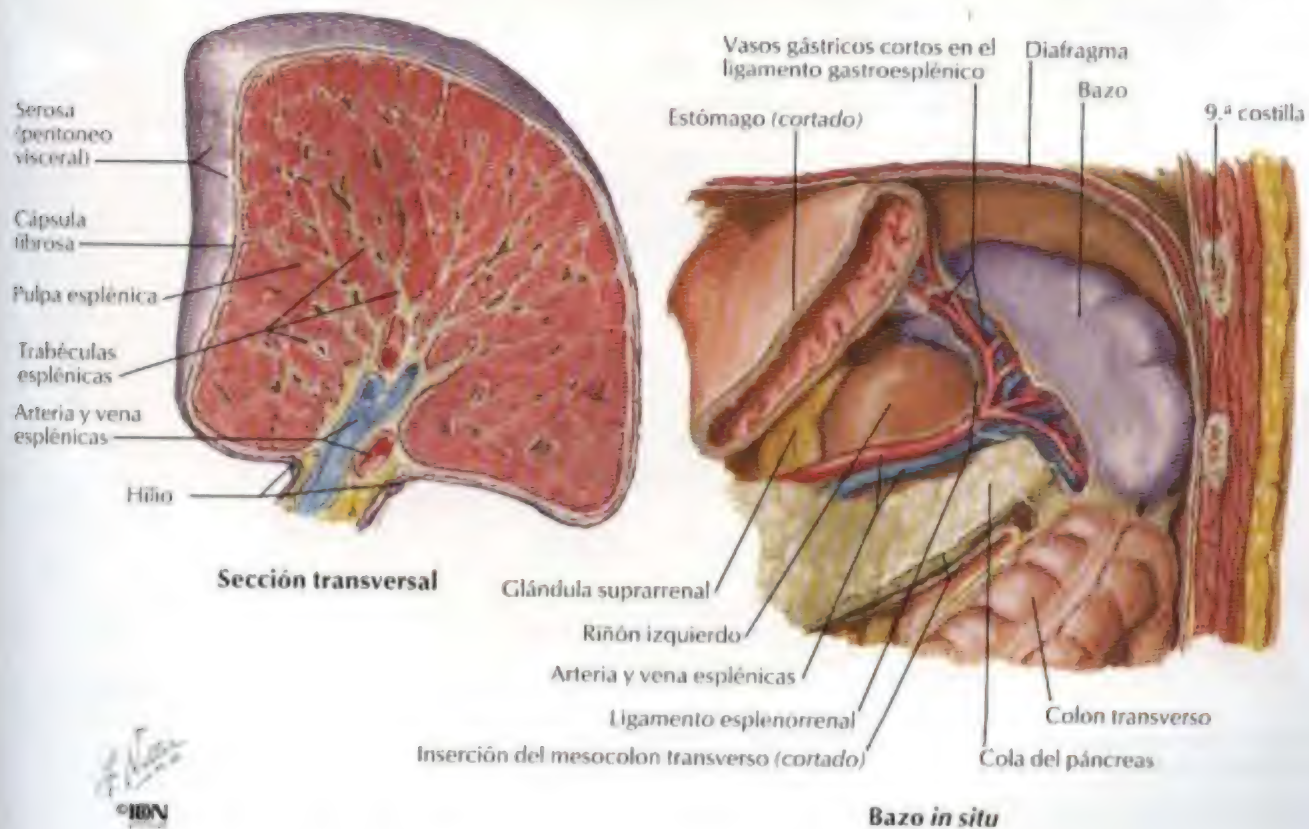

Arterias del estómago, hígado y bazo



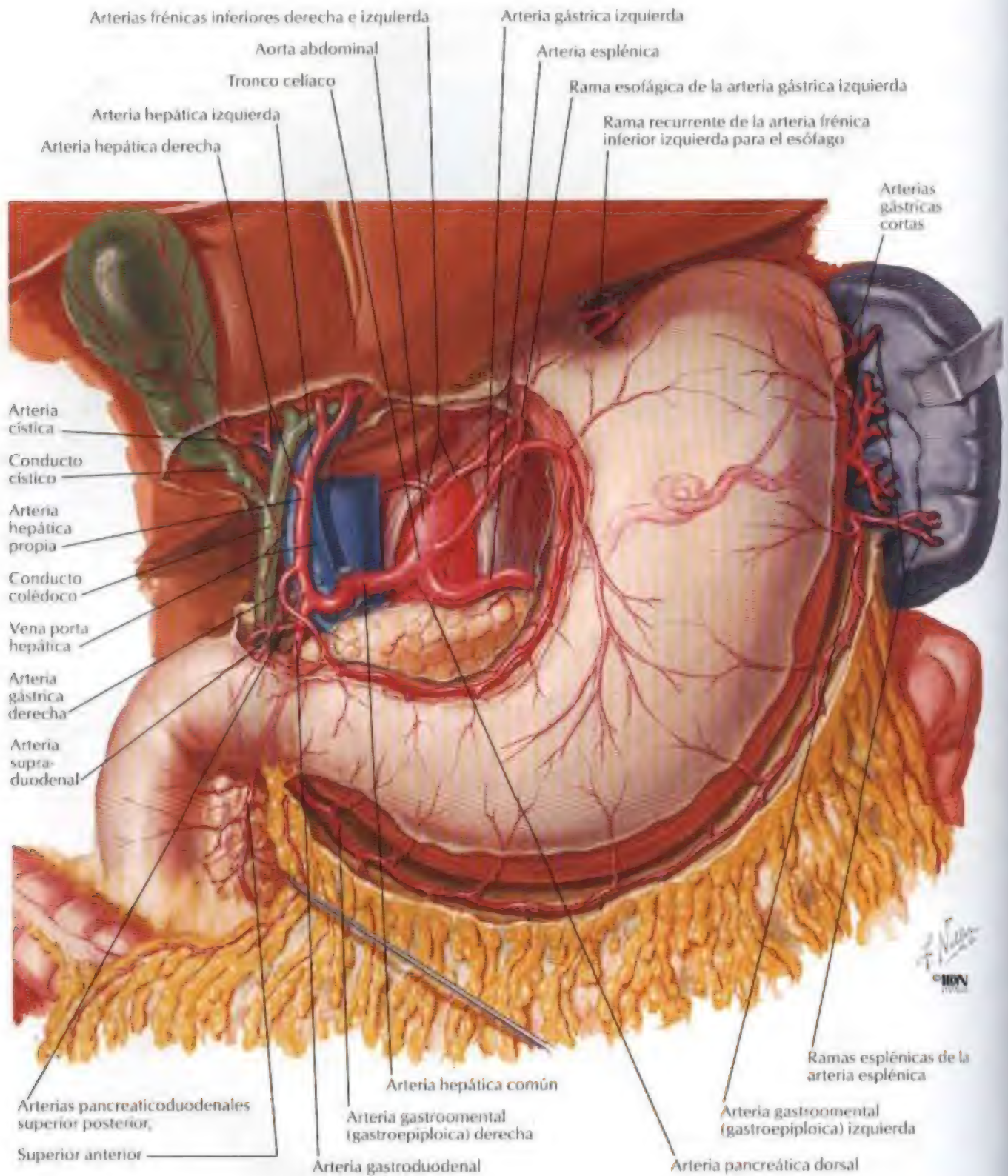

Arterias del estómago, duodeno, páncreas y bazo

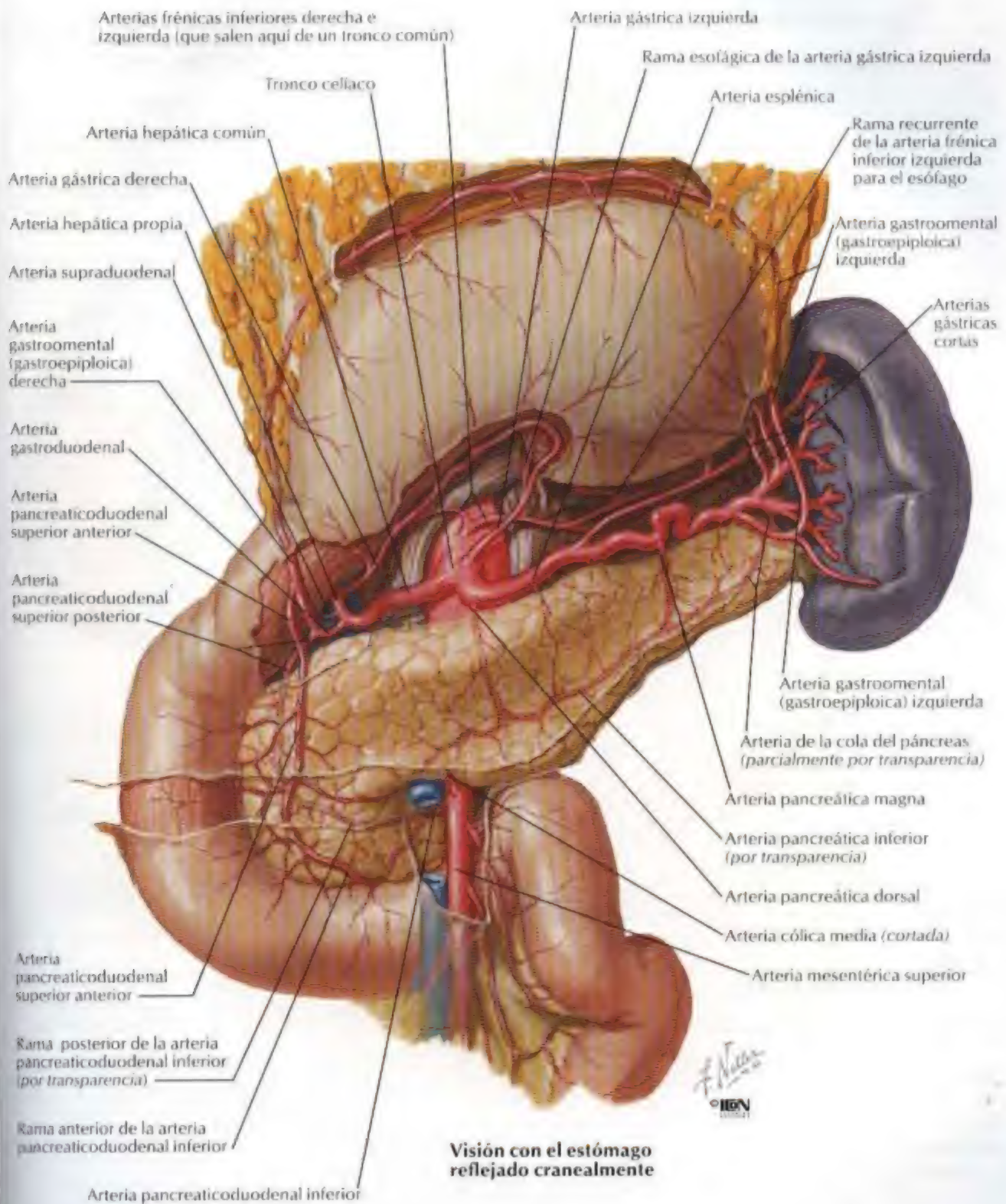

Arterias del hígado, páncreas, duodeno y bazo



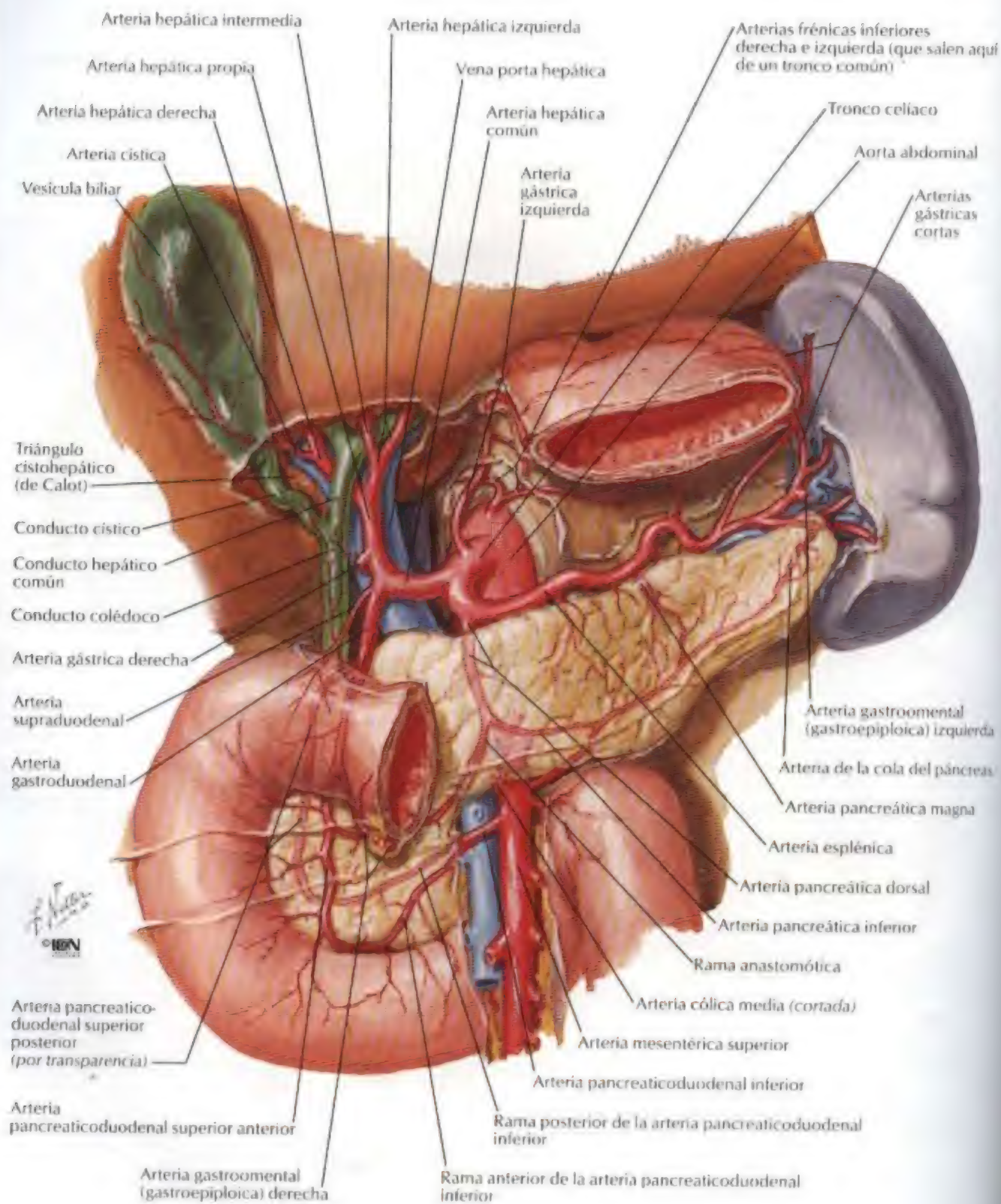

Arterias del duodeno y cabeza del páncreas

Duodeno y cabeza del páncreas reflejados hacia la izquierda



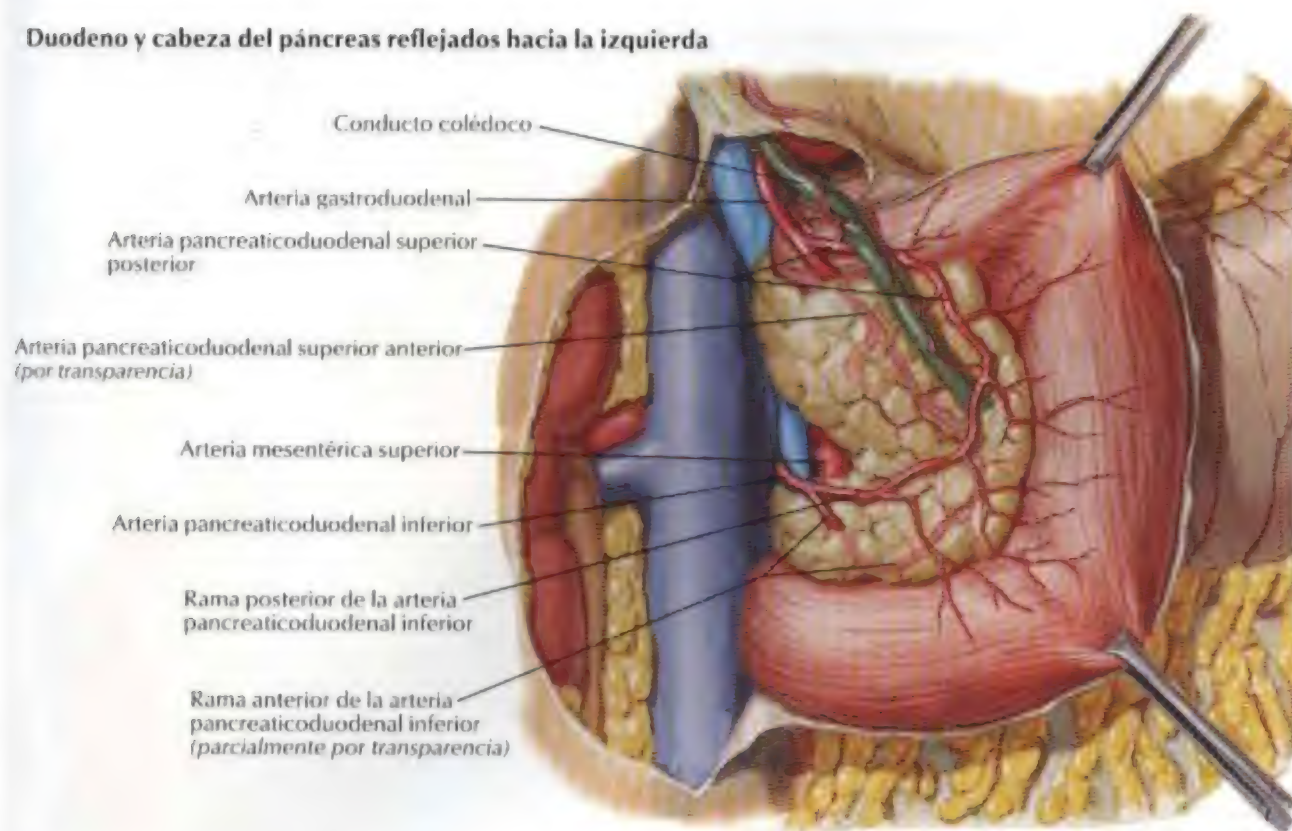

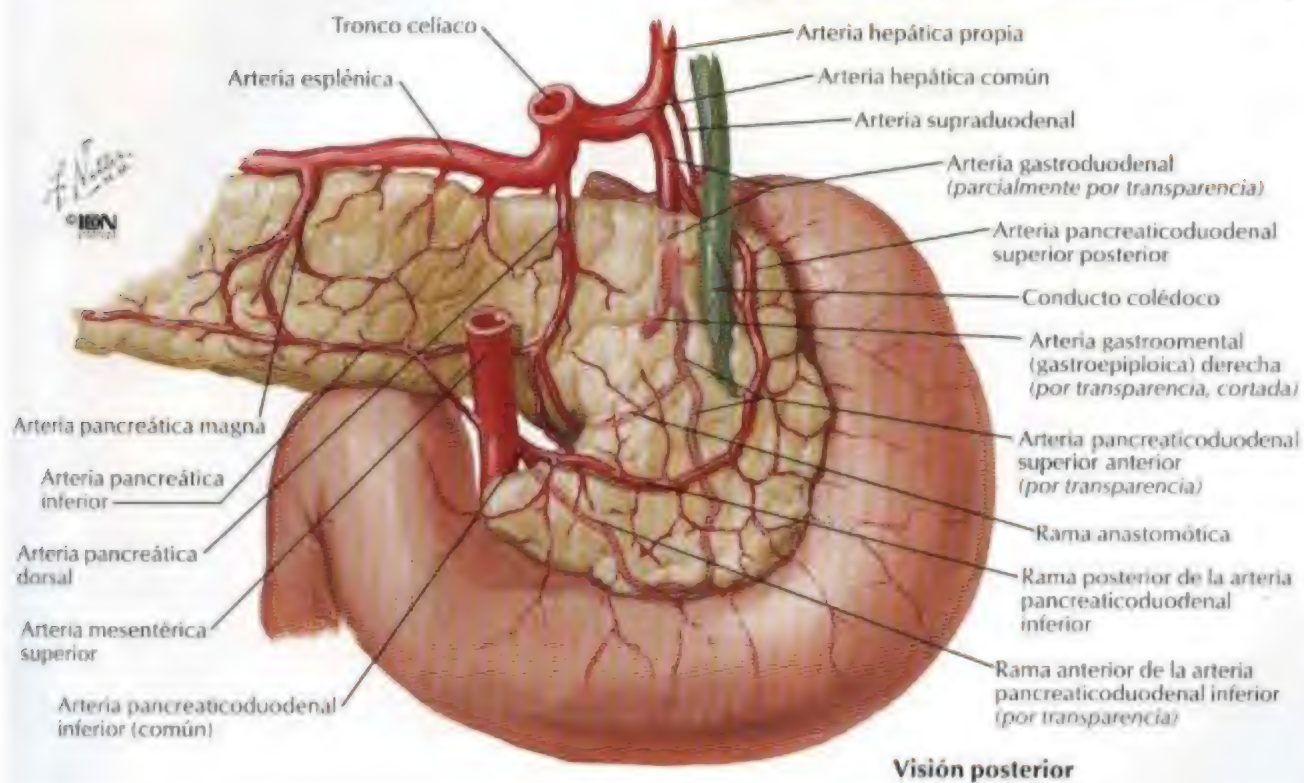

Visión posterior

Arterias del intestino delgado

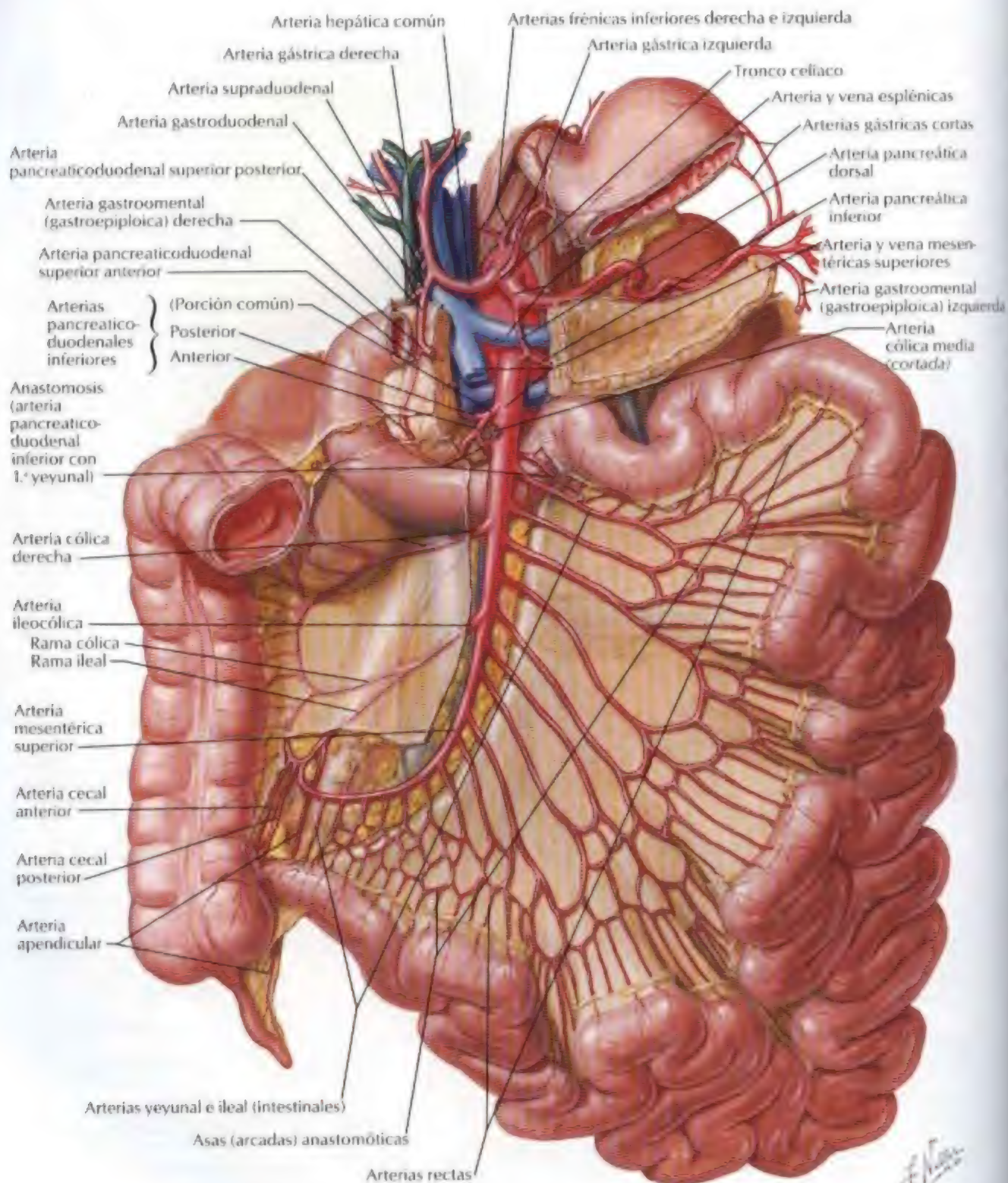

Arterias del intestino grueso

PARA ARTERIAS DEL RECTO VÉASE TAMBIÉN LÁMINA 369



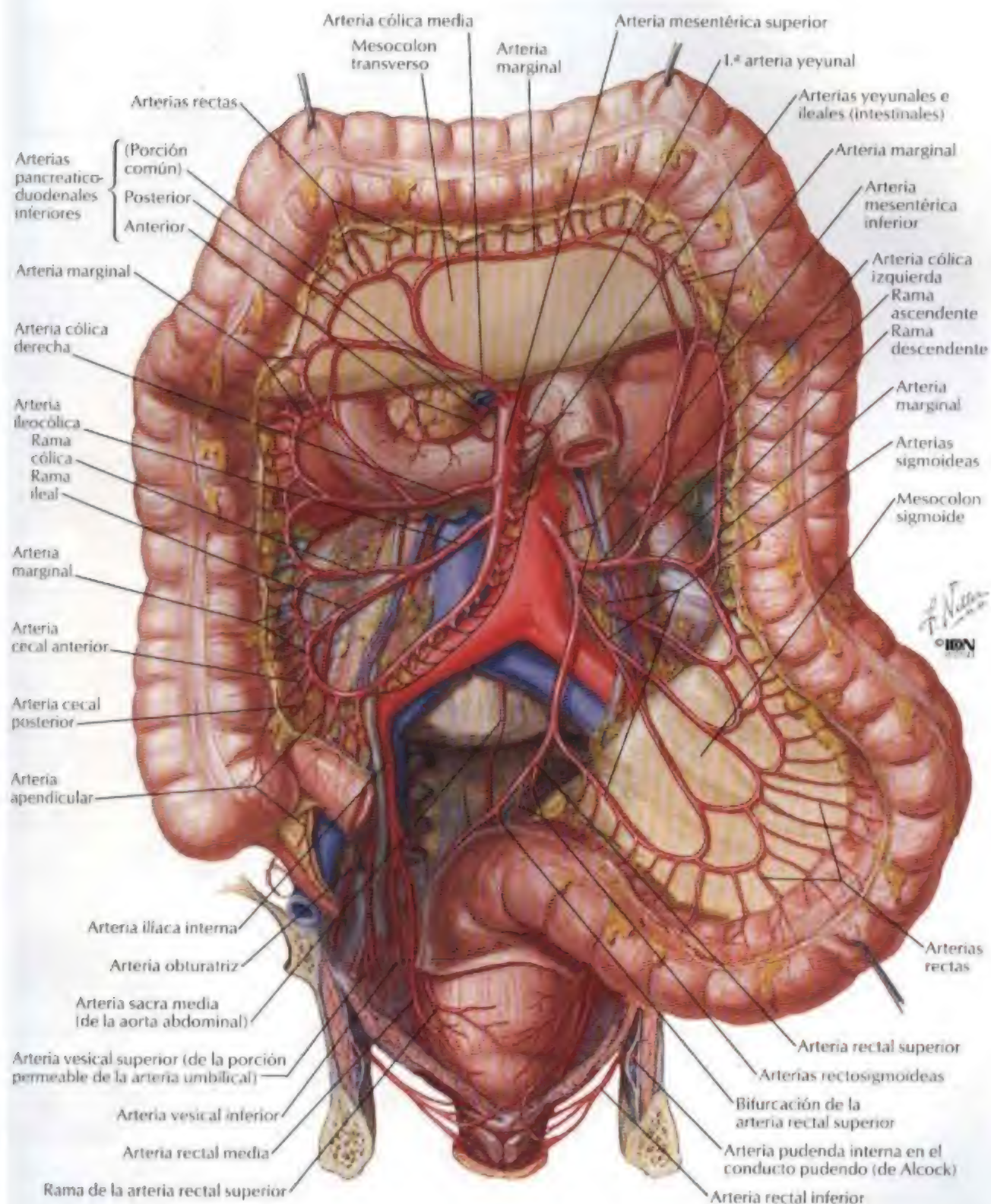

Variaciones arteriales y vascularización colateral del hígado y vesícula biliar

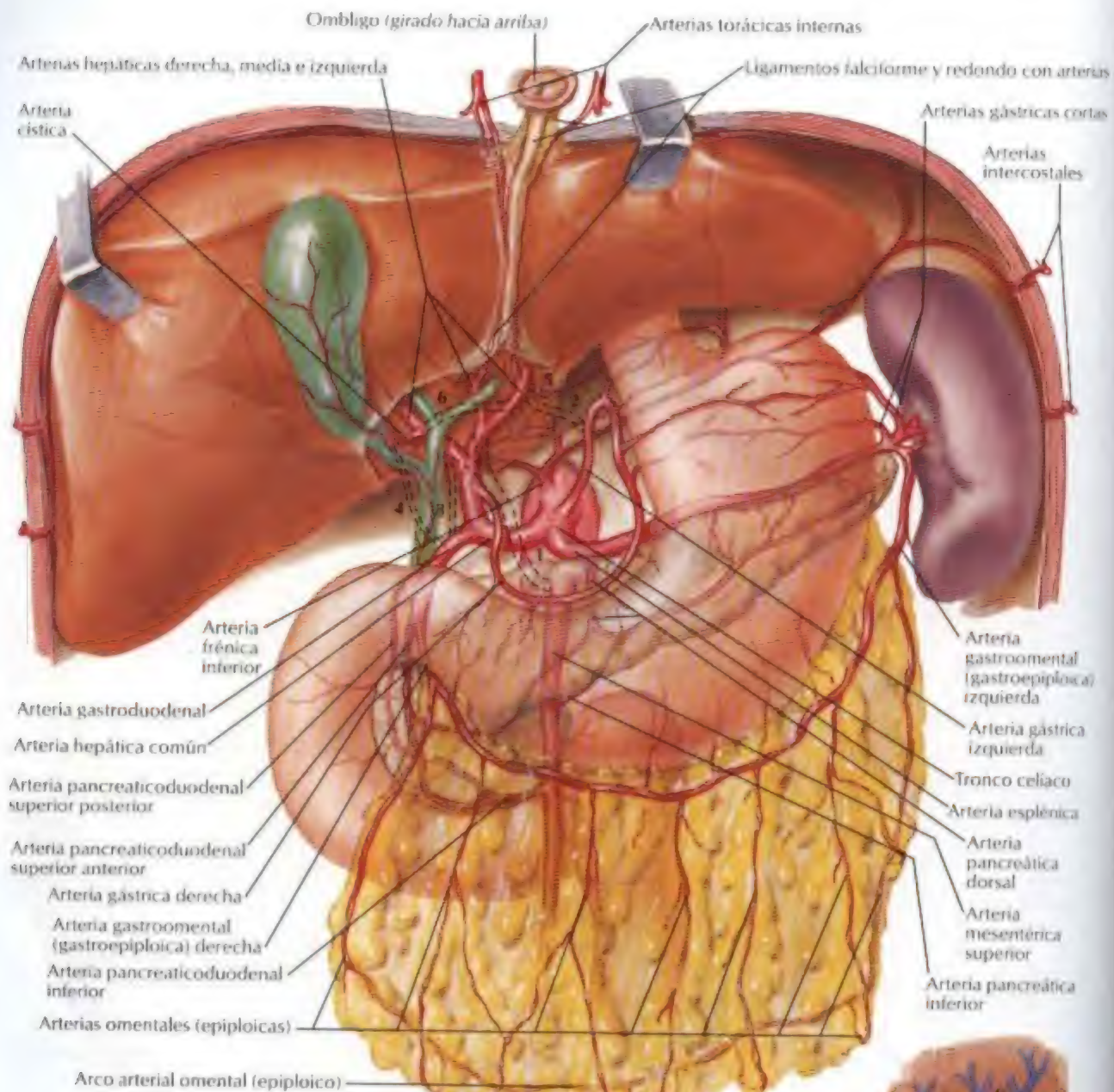

Arterias accesorias o reposicionadas

1. Hepática derecha o común
2. Hepática izquierda
3. Hepática derecha
4. Cística

Anastomosis de las arterias correspondientes

5. Frénica inferior ↔ Gástrica izquierda
6. Hepáticas derecha ↔ Izquierda



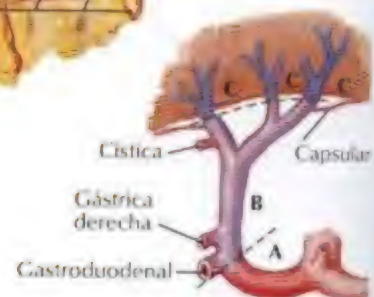

Efectos de la obstrucción de la arteria hepática

- A. Zona de protección relativa
- B. Zona de efectos dudosos
- C. Zona de infarto inevitable

Variaciones en las arterias cólicas



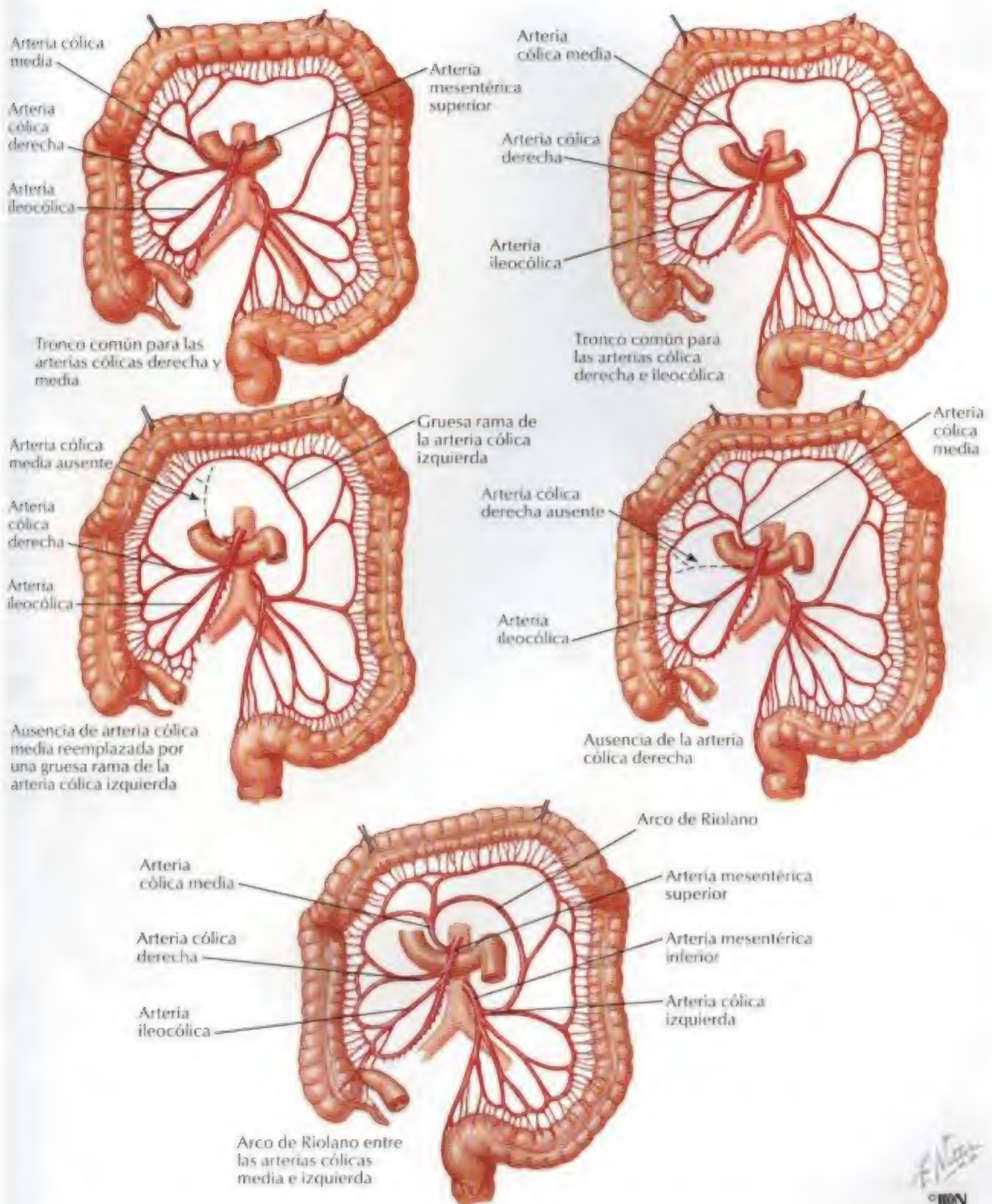

Venas del estómago, duodeno, páncreas y bazo





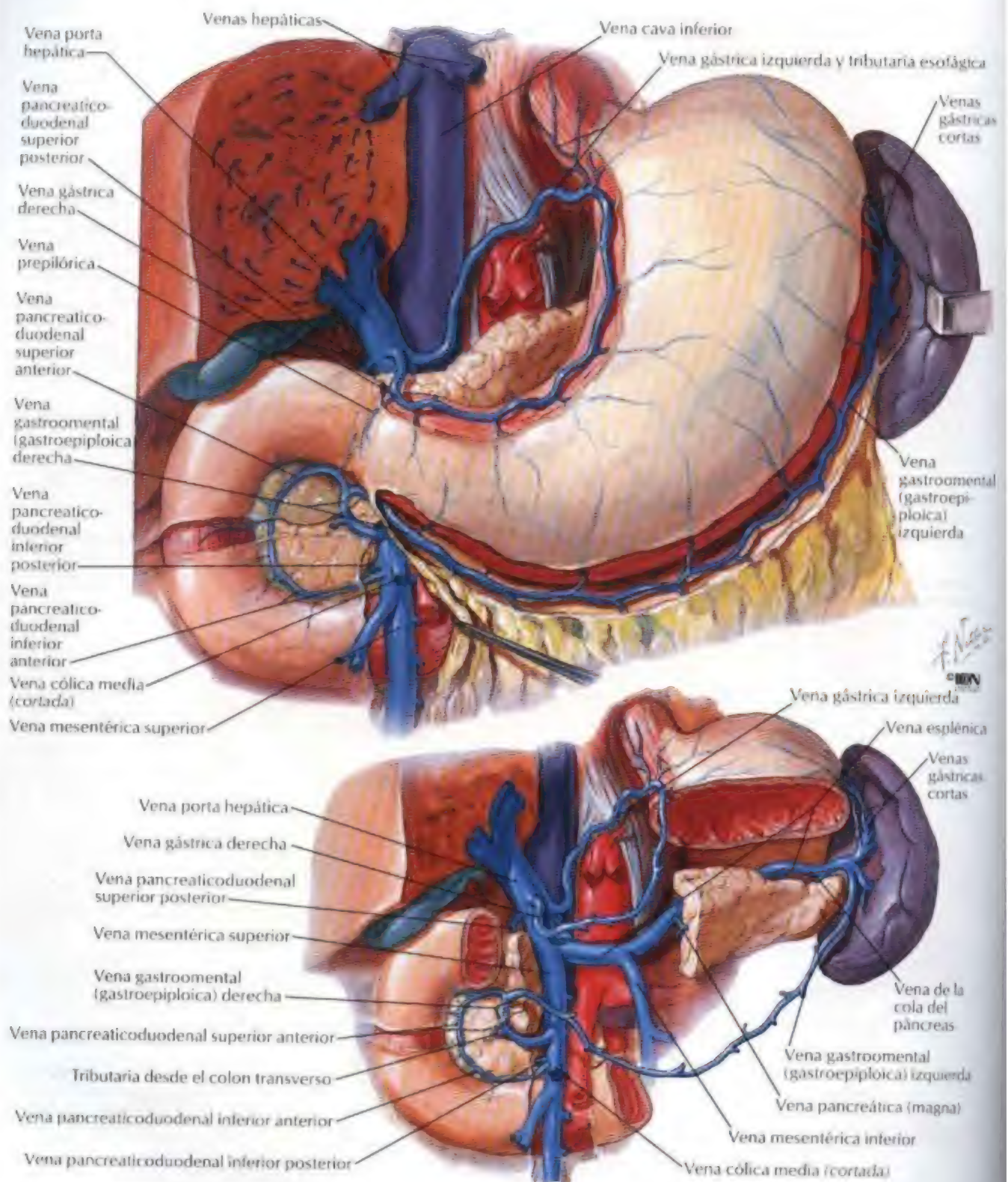

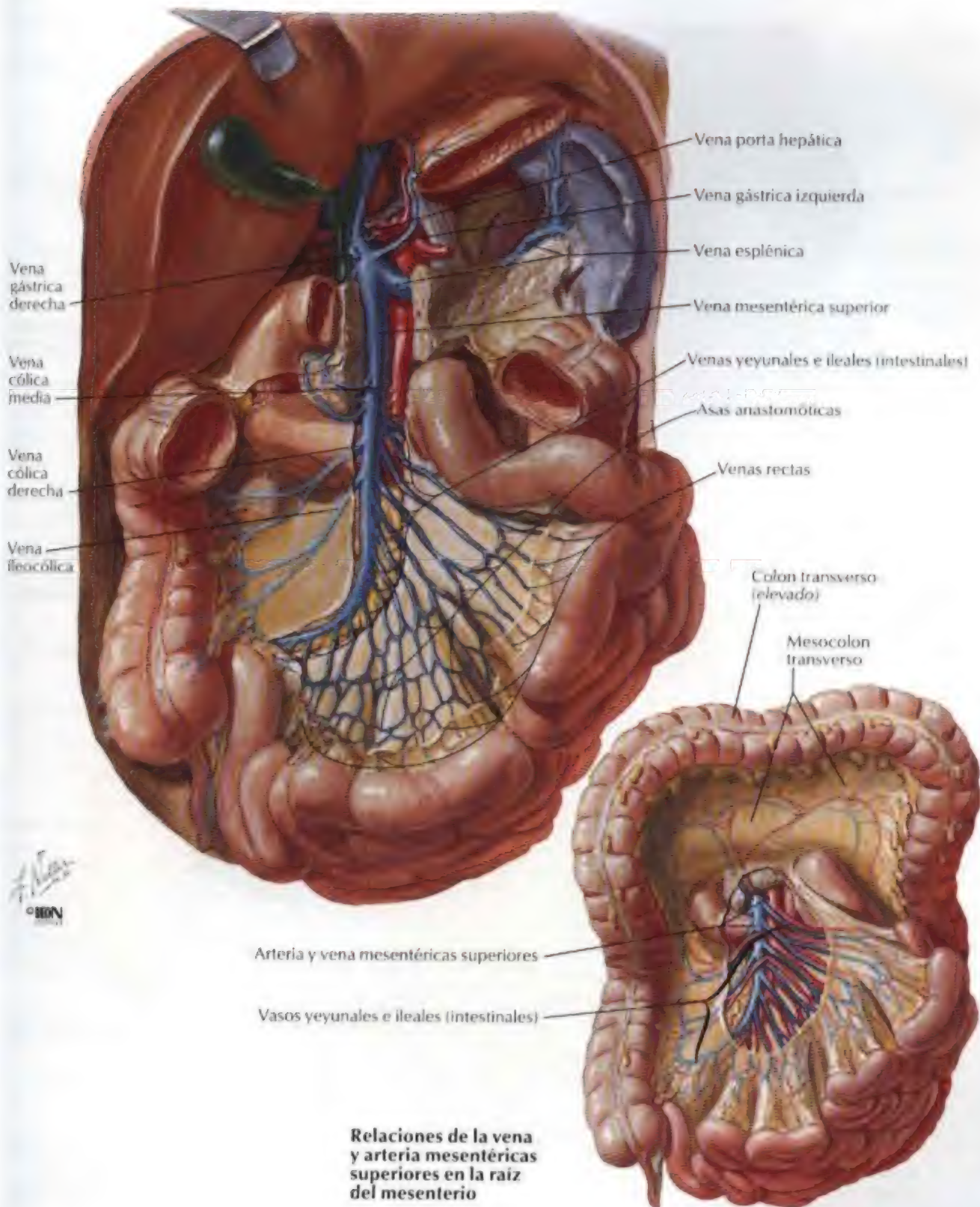

Venas del intestino grueso

PARA LAS VENAS DEL RECTO VÉASE TAMBIÉN LÁMINA 370

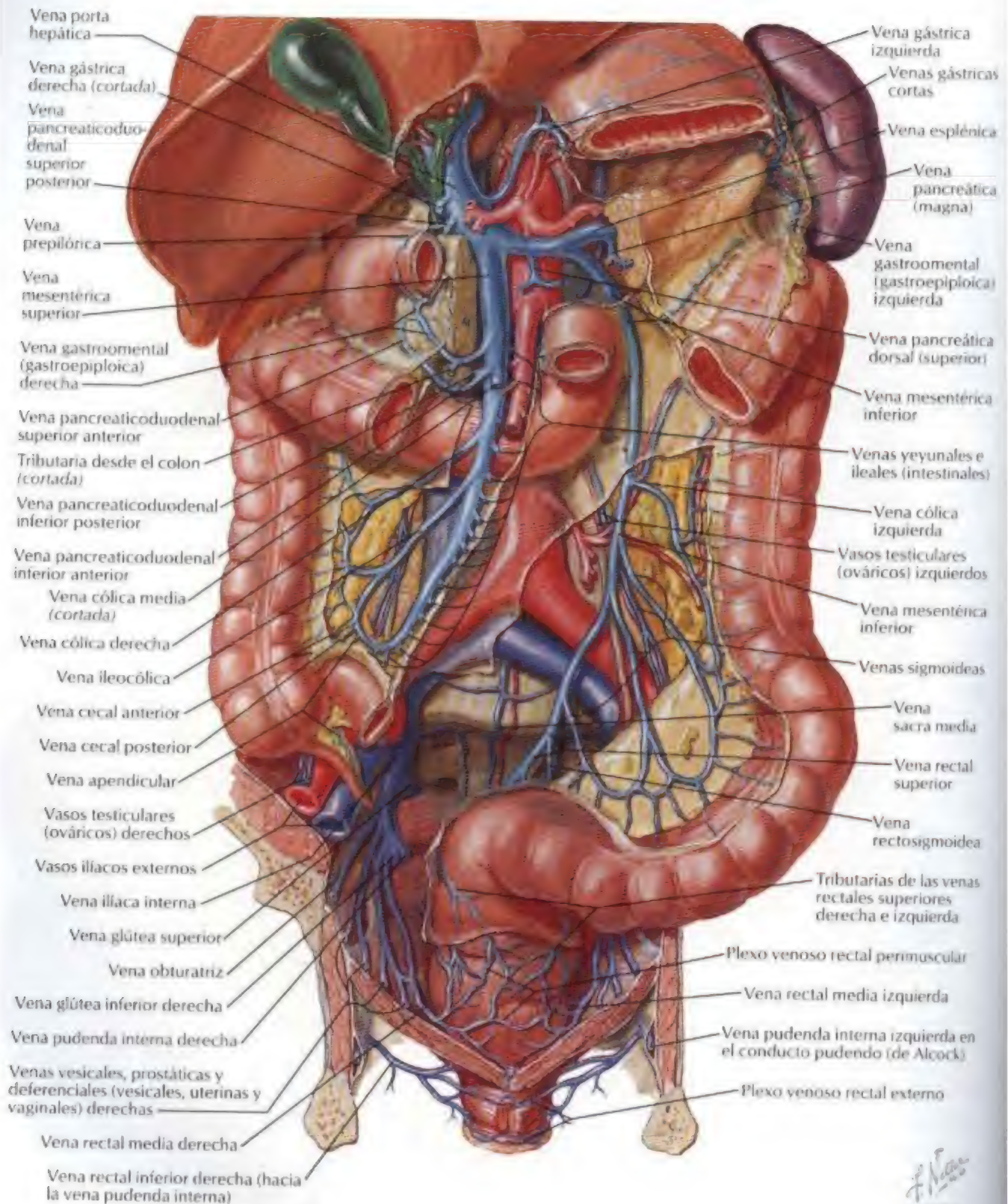

Handwritten signature
© IRY

Tributarias de la vena porta hepática: anastomosis portocava



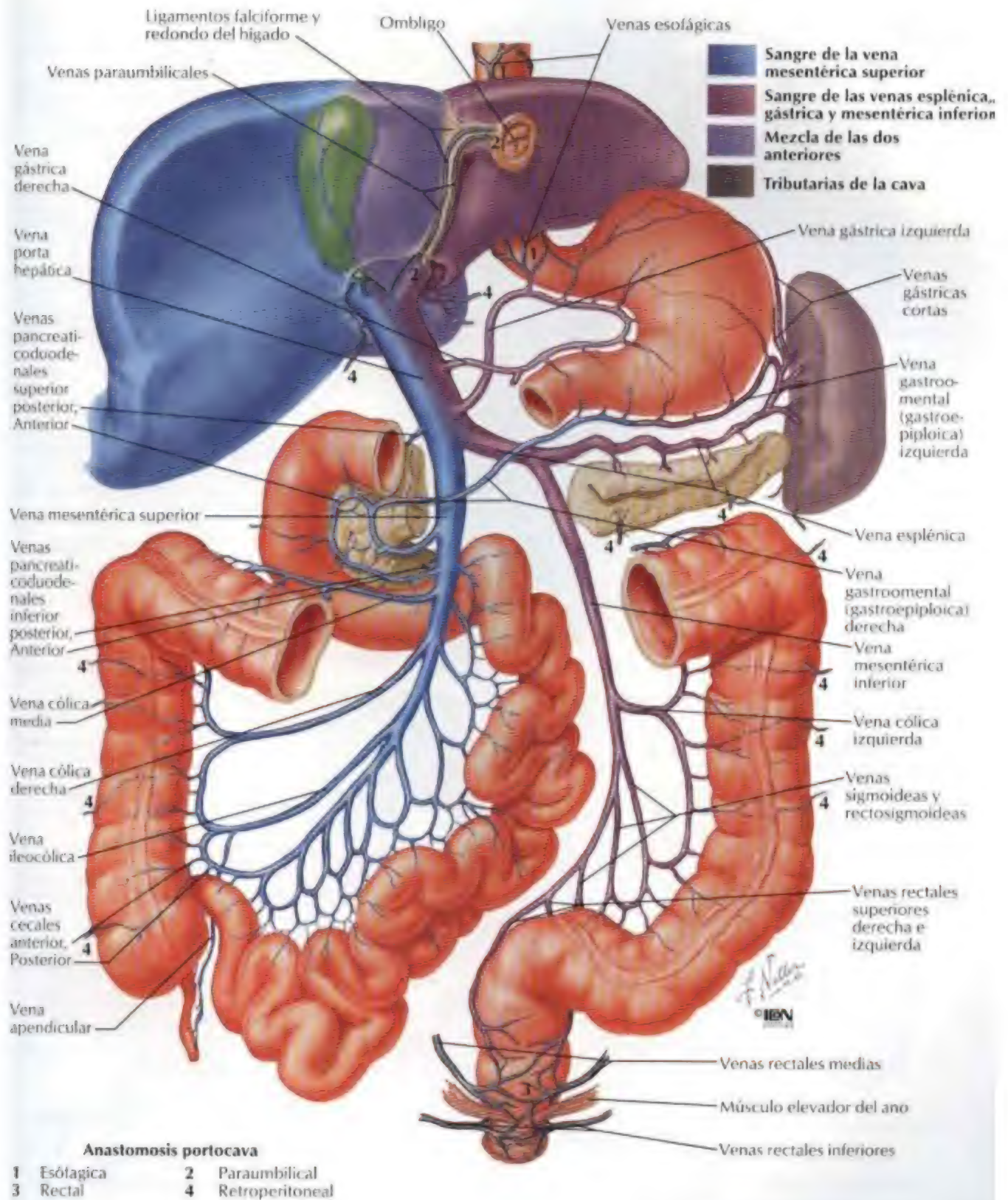

Variaciones y anomalías de la vena porta hepática



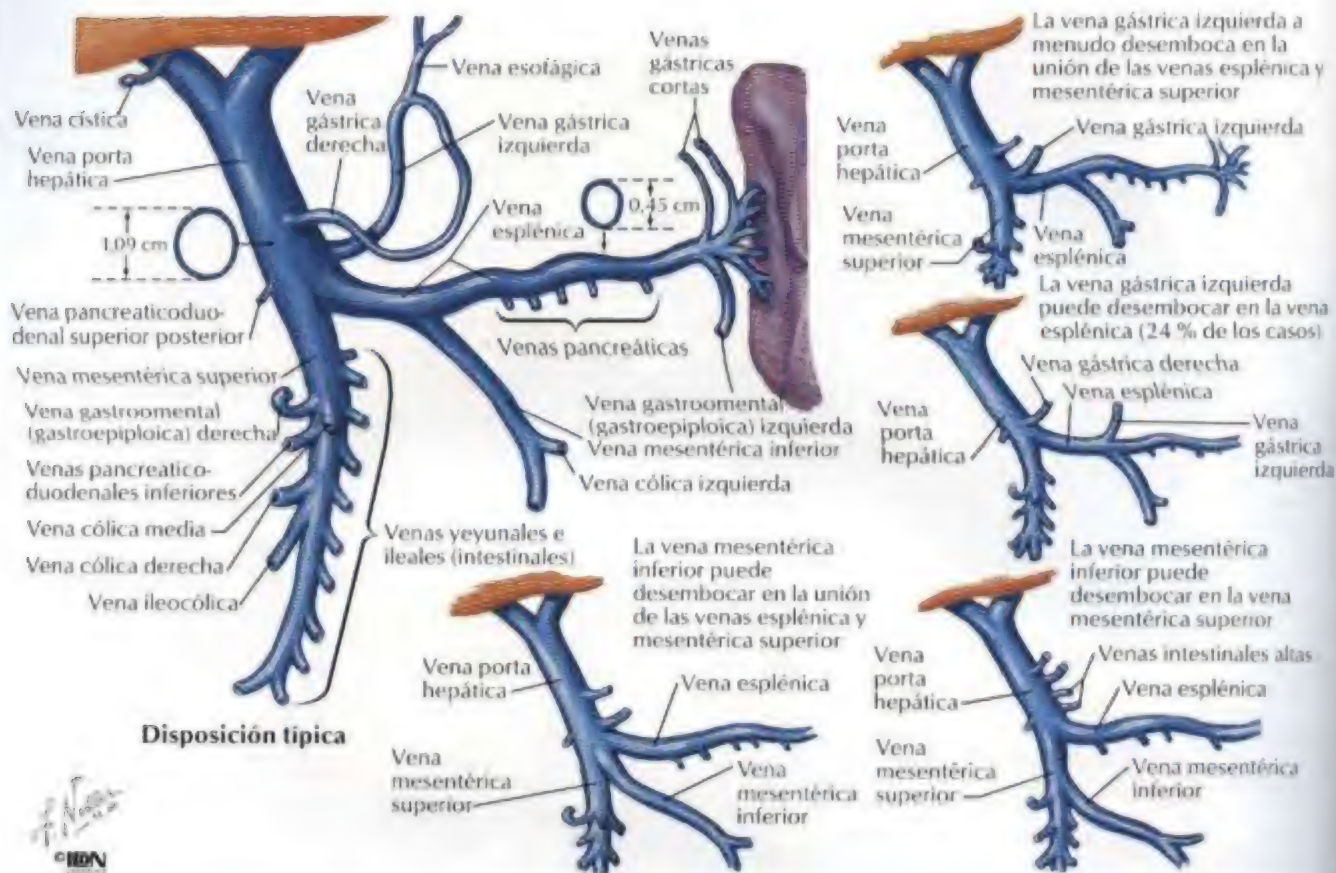

Vasos y nódulos linfáticos del estómago



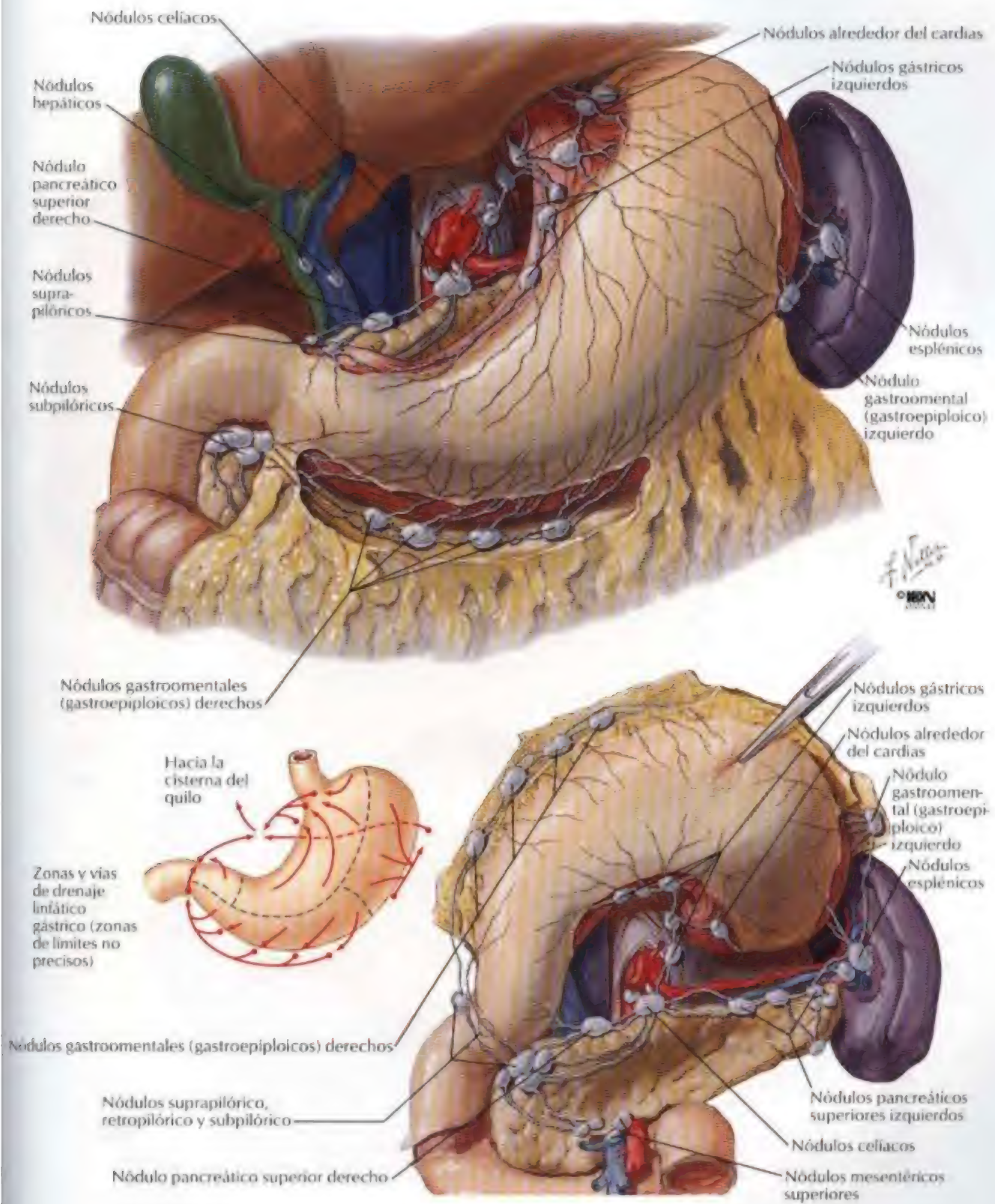

Vasos y nódulos linfáticos del intestino delgado



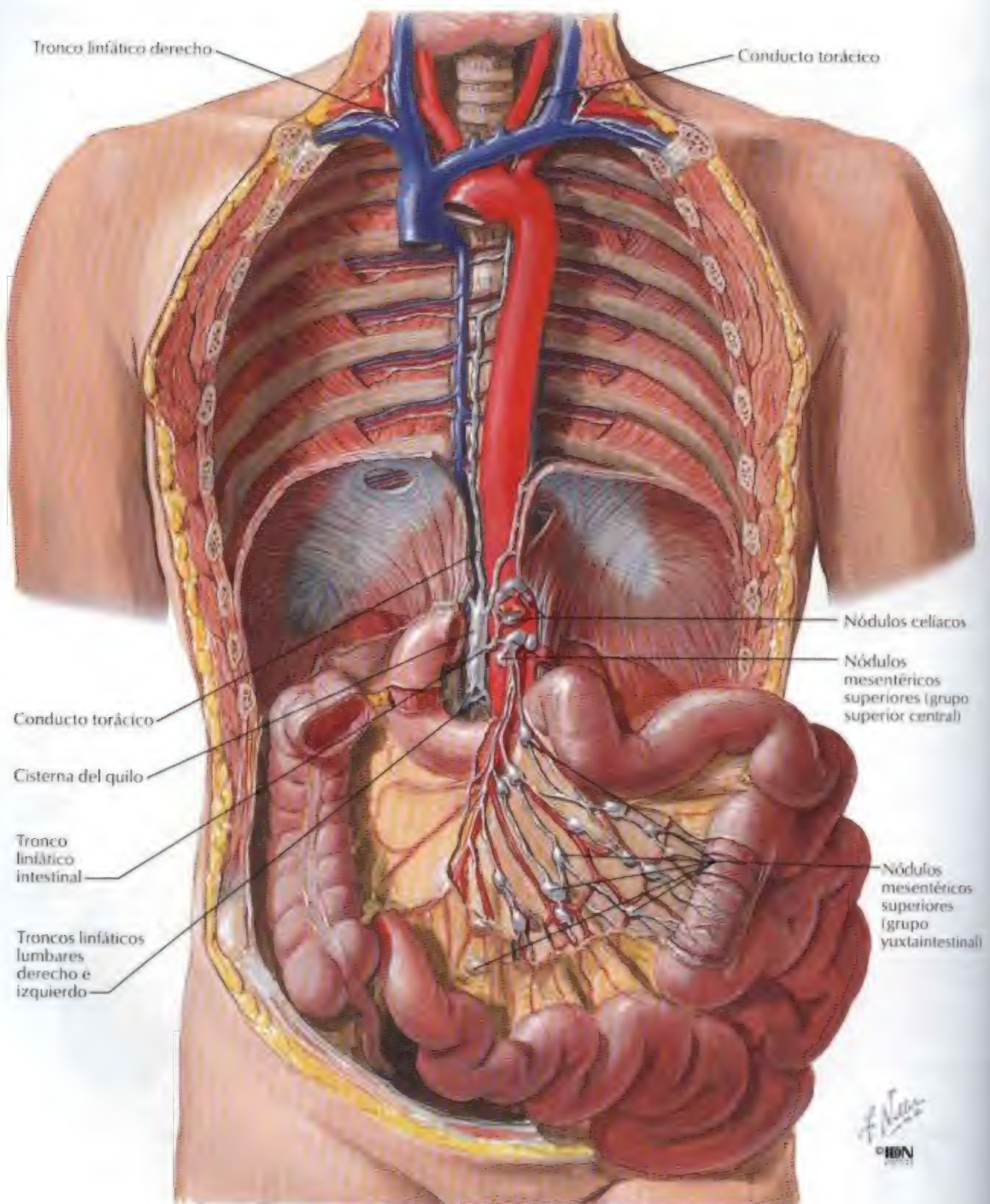

Vasos y nódulos linfáticos del intestino grueso

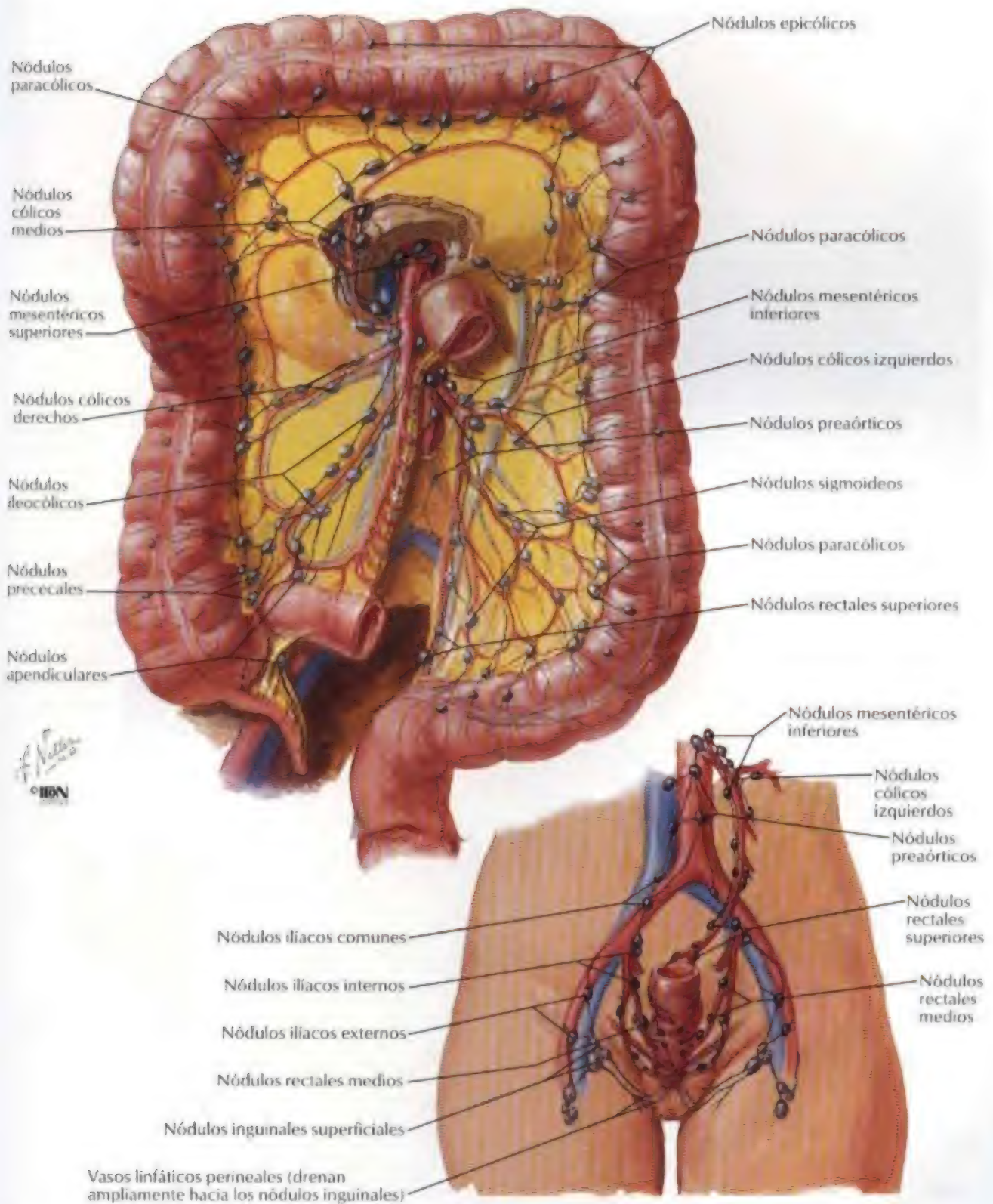

Vasos y nódulos linfáticos del hígado

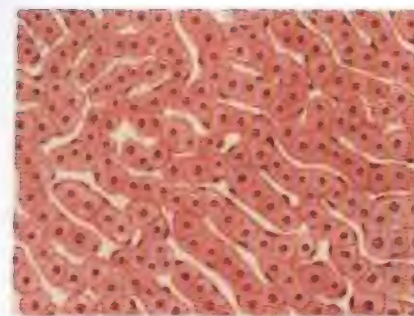

Secciones a bajo aumento del hígado

Espacios perisinusoidales (de Disse) muy estrechos u obliterados



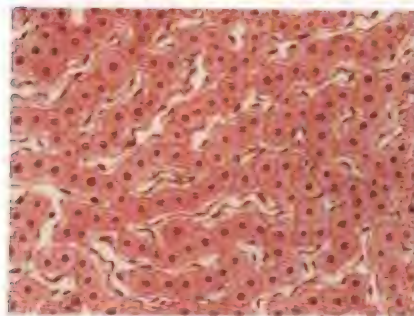

Espacios perisinusoidales (de Disse) marcadamente dilatados

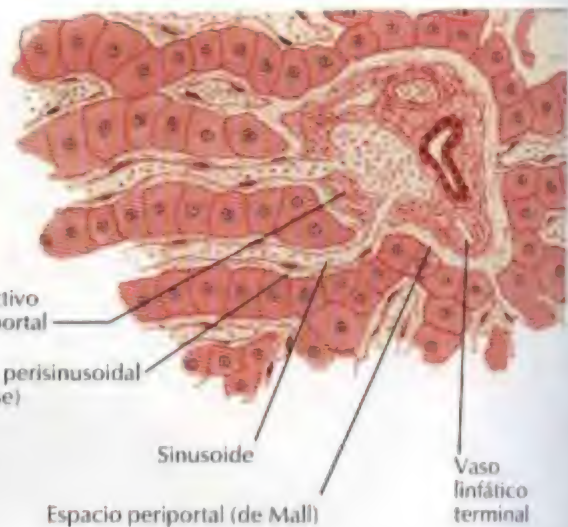

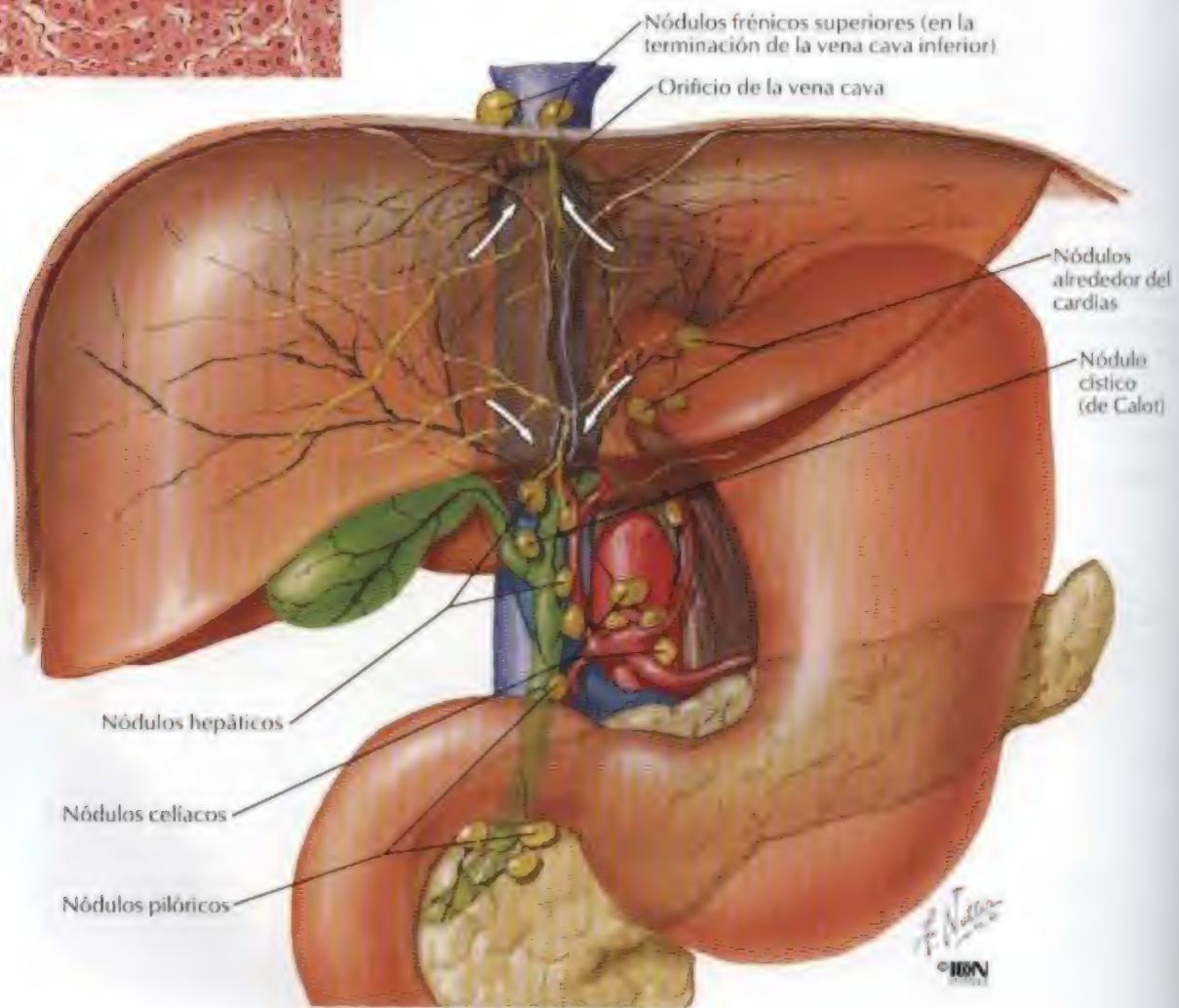

Vasos y nódulos linfáticos del páncreas



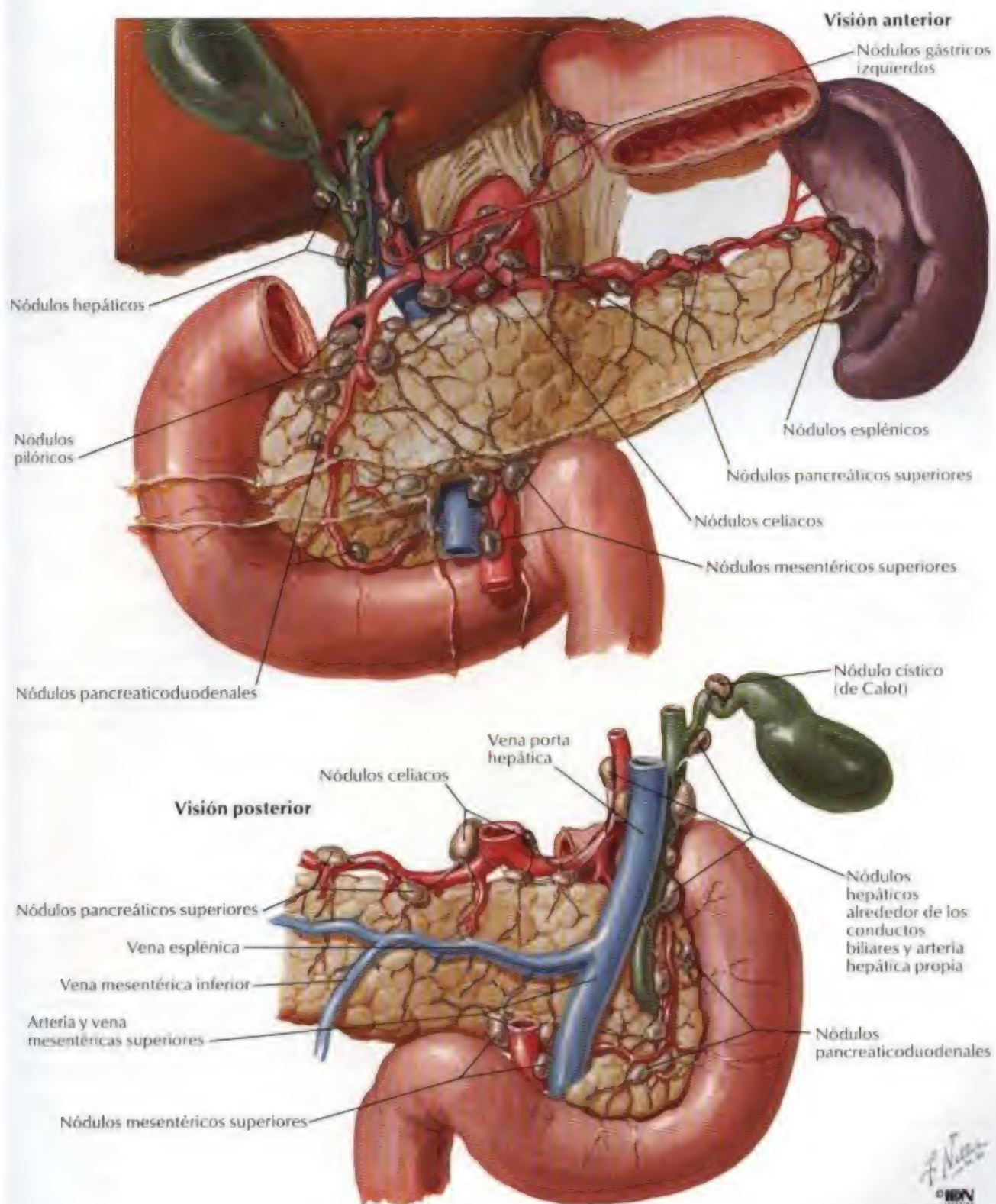

Nervios y ganglios autónomos del abdomen

VEASE TAMBIÉN LÁMINA 152



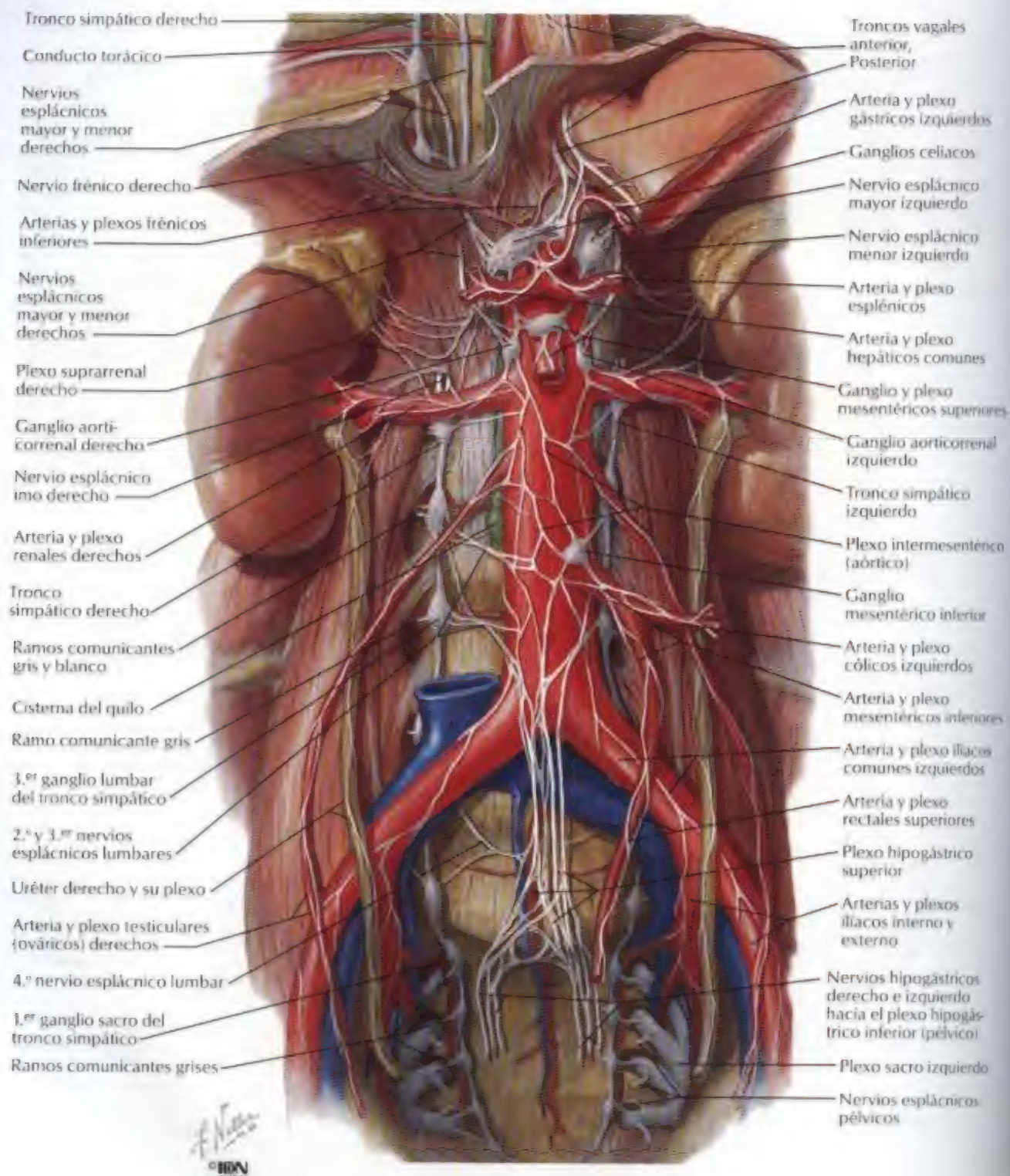

Nervios del estómago y duodeno

VÉASE TAMBIÉN LÁMINA 152



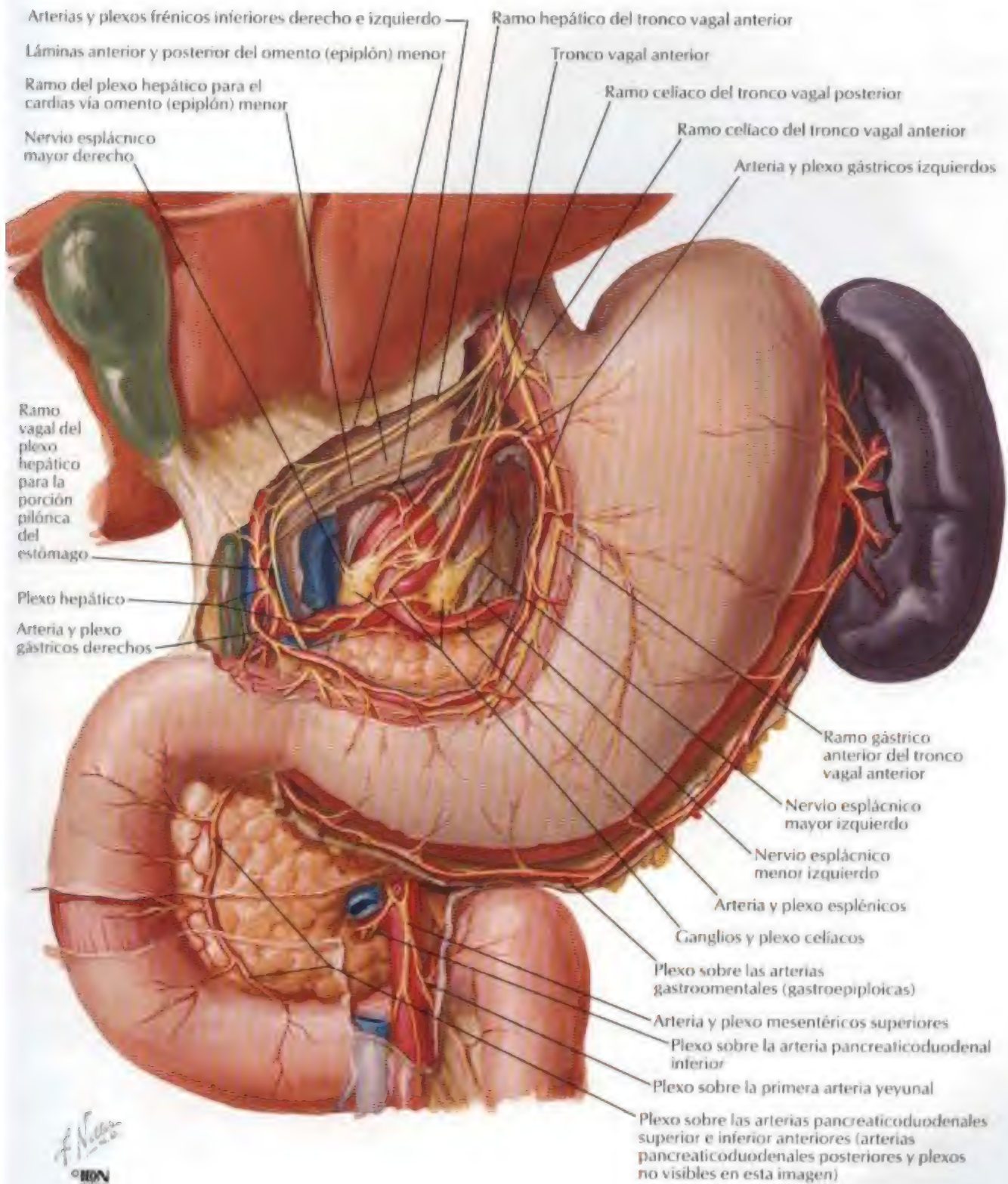

Nervios del estómago y duodeno (continuación)

VÉASE TAMBIÉN LÁMINA 152



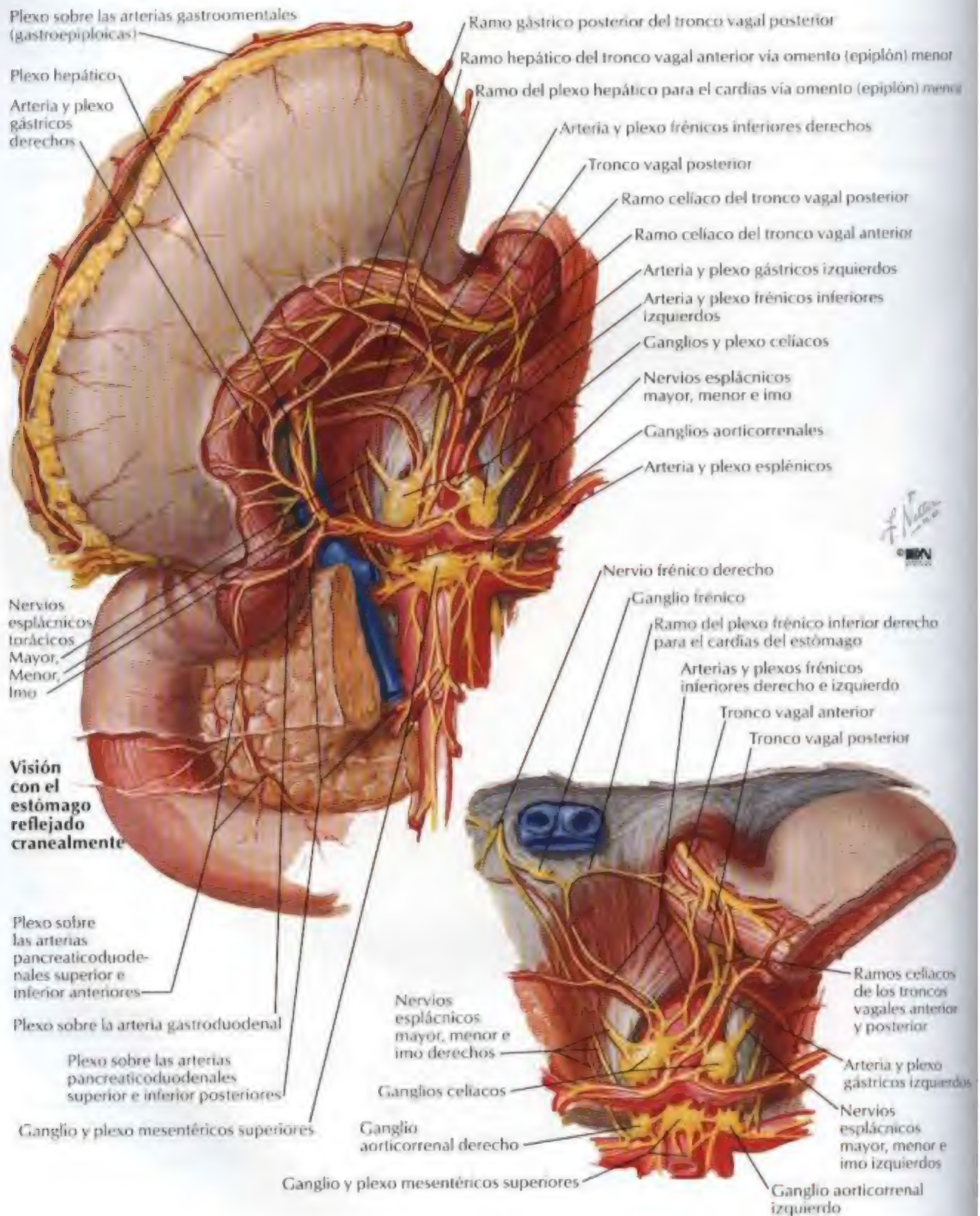

Inervación del estómago y duodeno: esquema

VÉASE TAMBIÉN LÁMINA 153



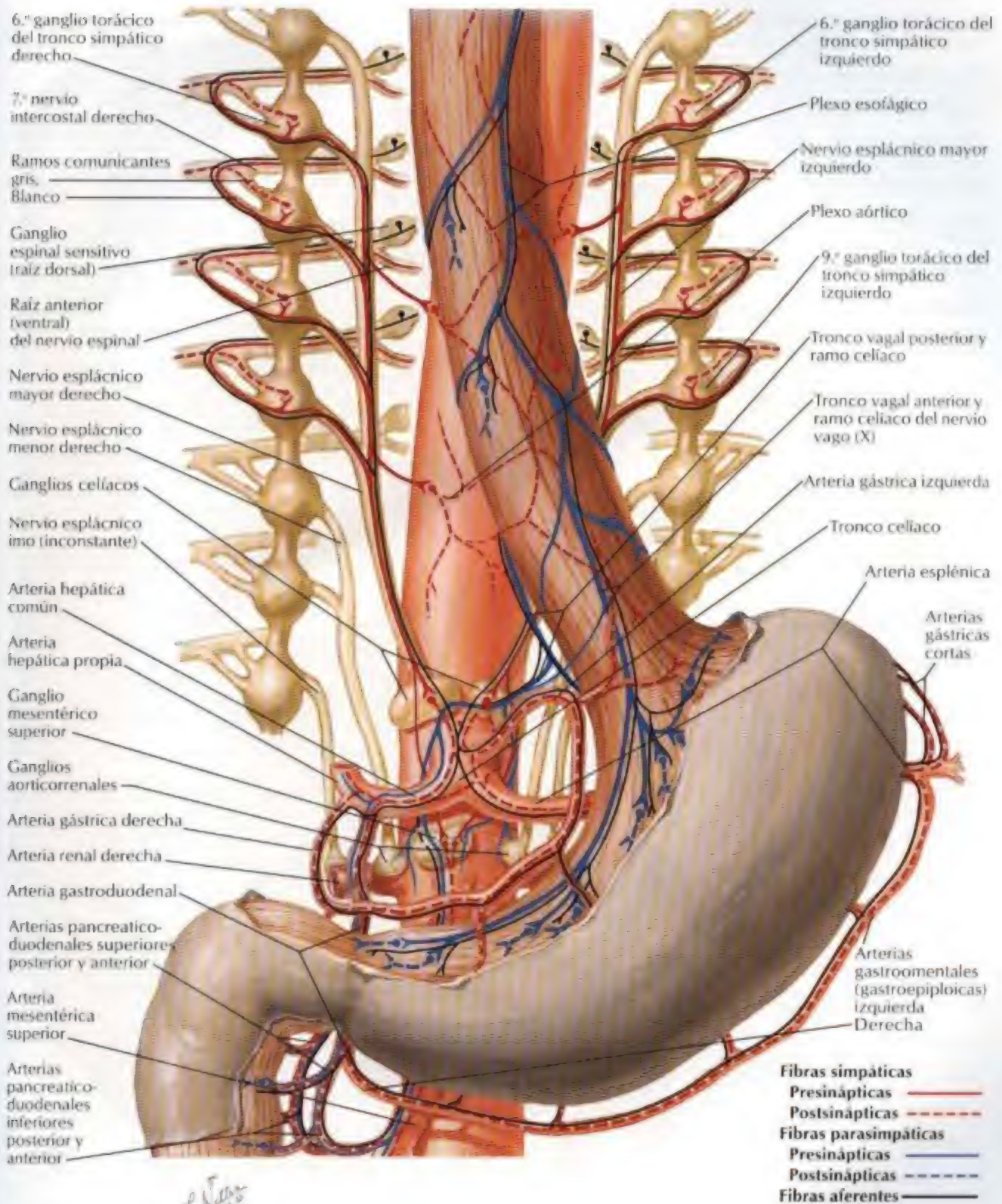

Nervios del intestino delgado

VÉASE TAMBIÉN LÁMINA 152

Rama recurrente de la arteria frénica inferior izquierda y plexo para el esófago

Tronco vagal anterior

Tronco vagal posterior

Ramo hepático del tronco vagal anterior (discurre por el omento [epiplón] menor, aquí extirpado)

Ramos celiacos de los troncos vagales anterior y posterior

Arterias y plexos frénicos inferiores

Arteria y plexo gástricos izquierdos

Plexo hepático

Nervios espláncnicos mayores

Arteria y plexo gástricos derechos (cortados)

Ganglios y plexo celiacos

Arteria y plexo gastroduodenales

Nervios espláncnicos menores

Nervios espláncnicos imos

Ganglios aorticorrenales

Ganglio mesentérico superior

Plexo intermesentérico (aórtico)

Arterias y plexos pancreaticoduodenales inferiores

Arteria y plexo mesentéricos superiores

Arteria y plexo cólicos medios (cortados)

Arteria y plexo cólicos derechos

Arteria y plexo ileocólicos

Arteria y plexo mesentéricos superiores

Peritoneo (bordes de corte)

Ramos mesentéricos

Mesoapéndice (contiene la arteria y plexo nervioso apendiculares)



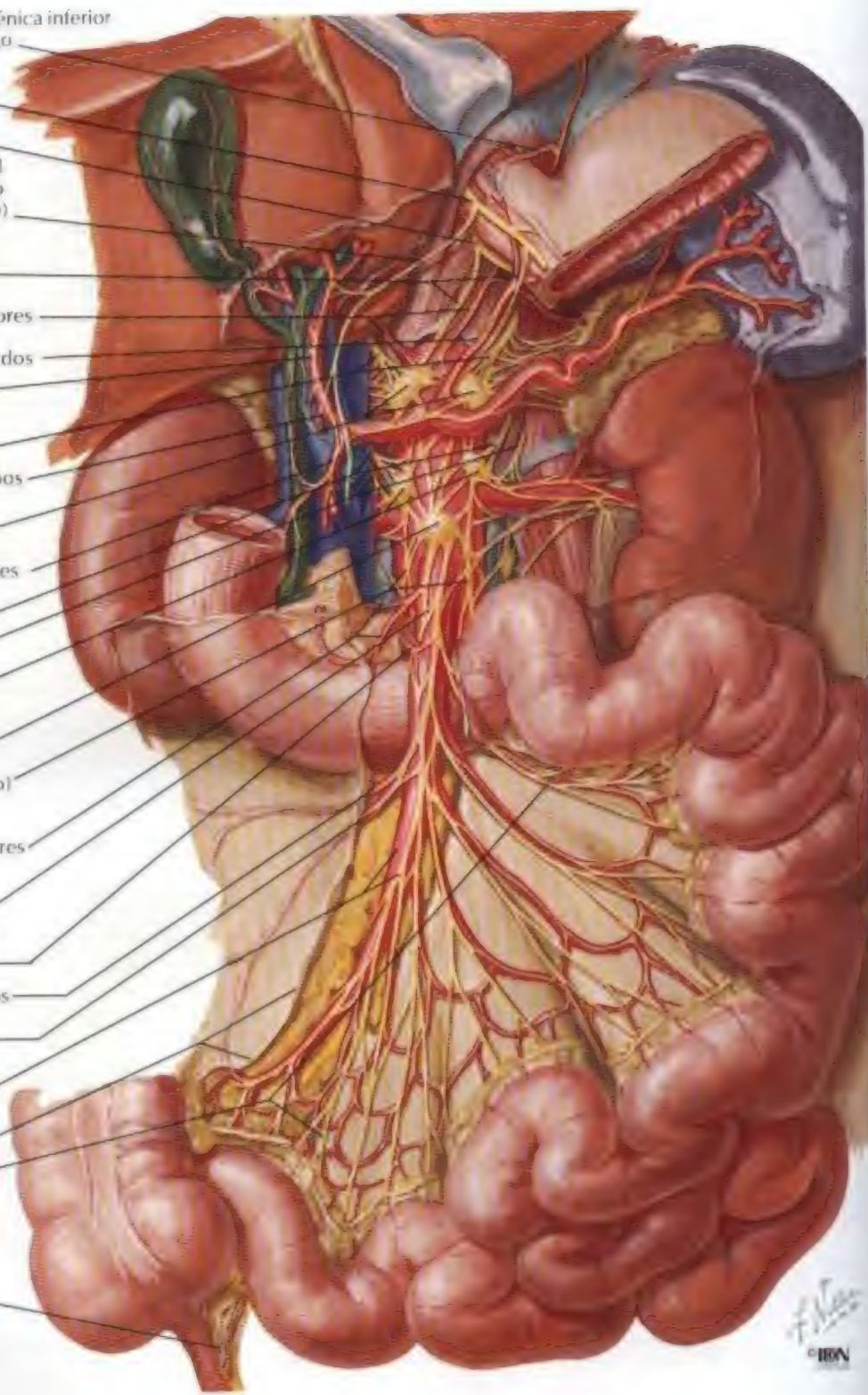

Nervios del intestino grueso

PARA NERVIOS DEL RECTO VÉANSE LÁMINAS 152, 381, 382, 383, 384

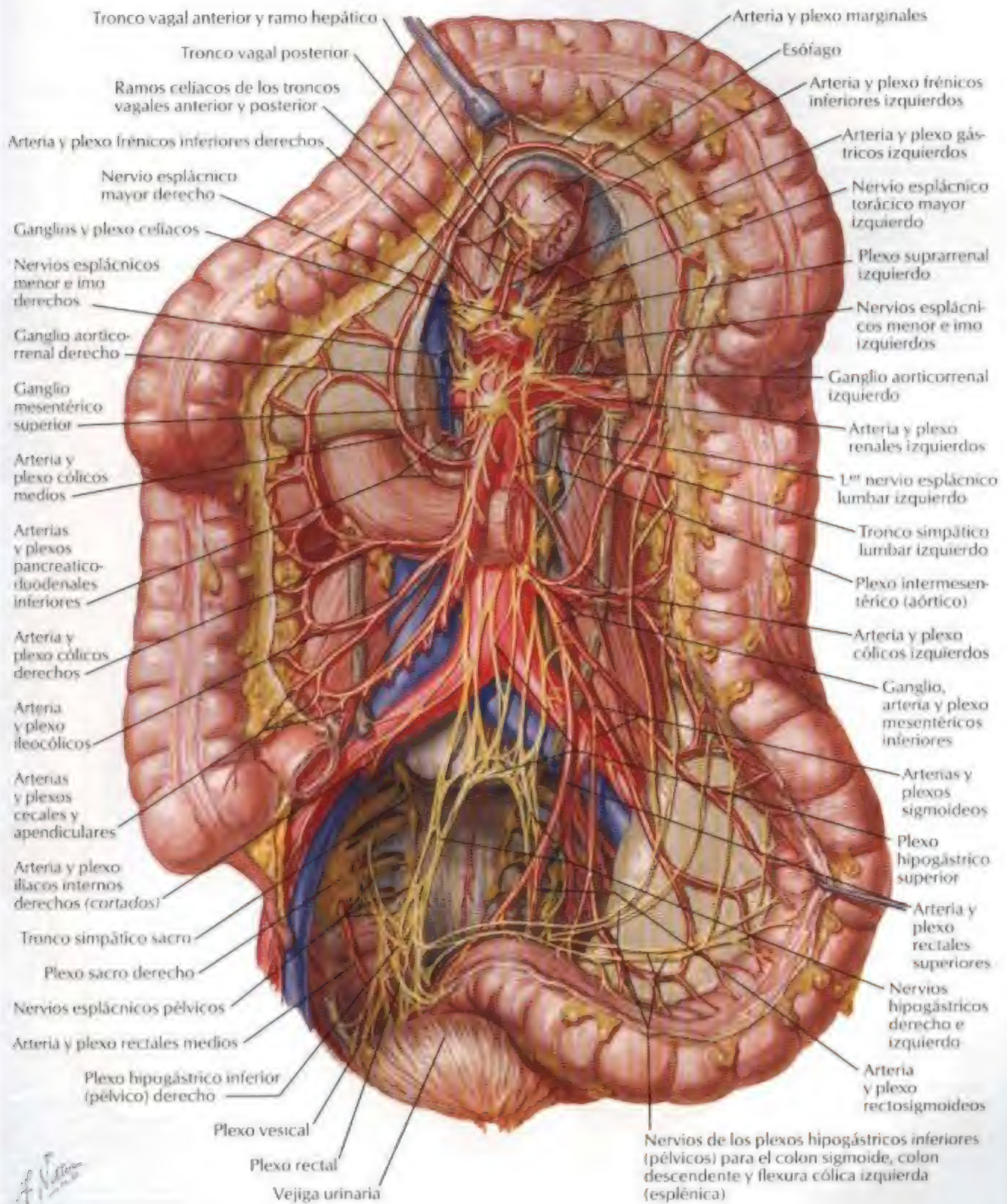

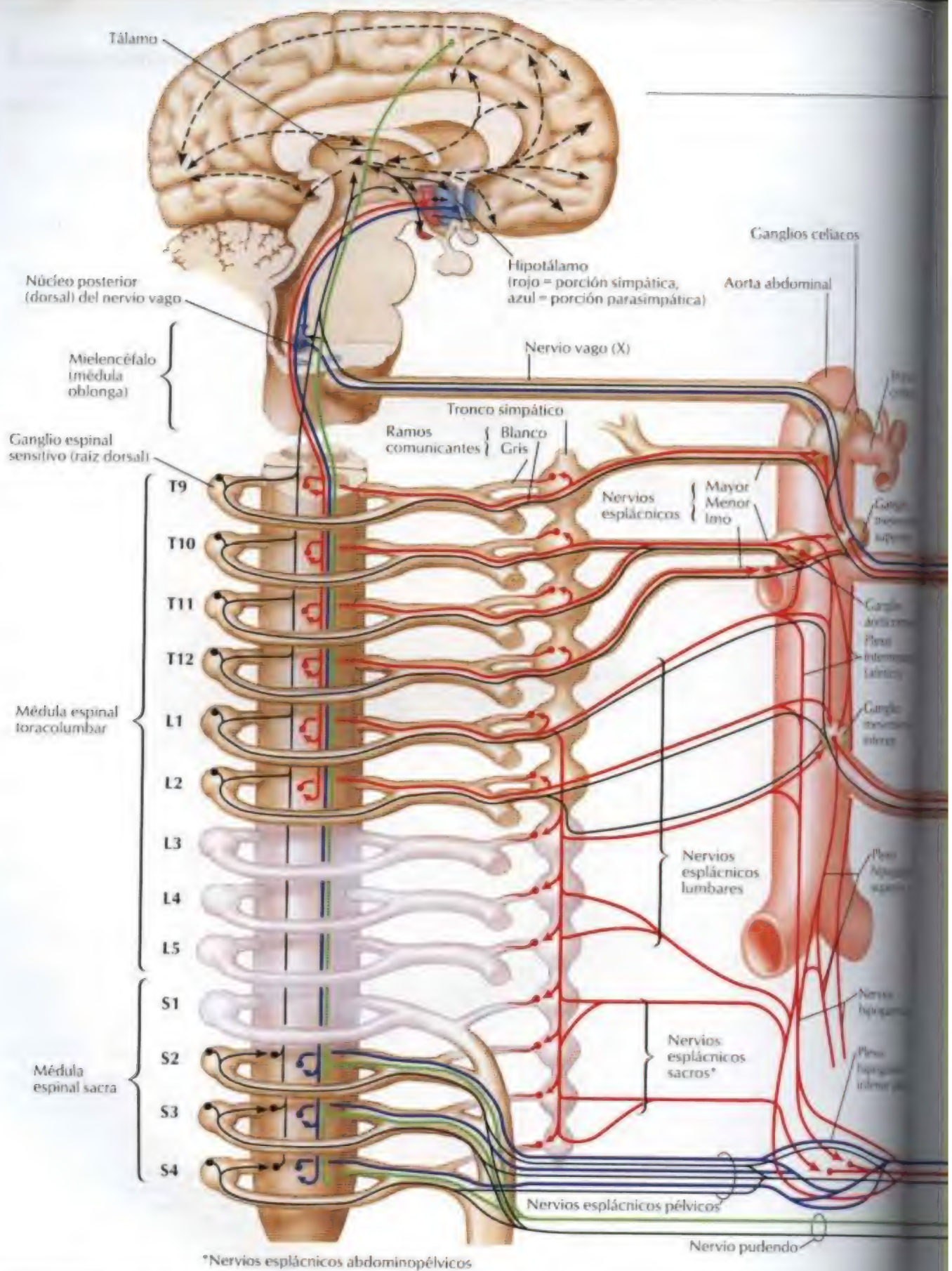

Inervación de los intestinos delgado y grueso: esquema

VÉASE TAMBIÉN LÁMINA 153

- Eferentes simpáticas ———
- Eferentes parasimpáticas ———
- Eferentes somáticas ———
- Aferentes y conexiones con el SNC ———
- Vías indefinidas - - - - -

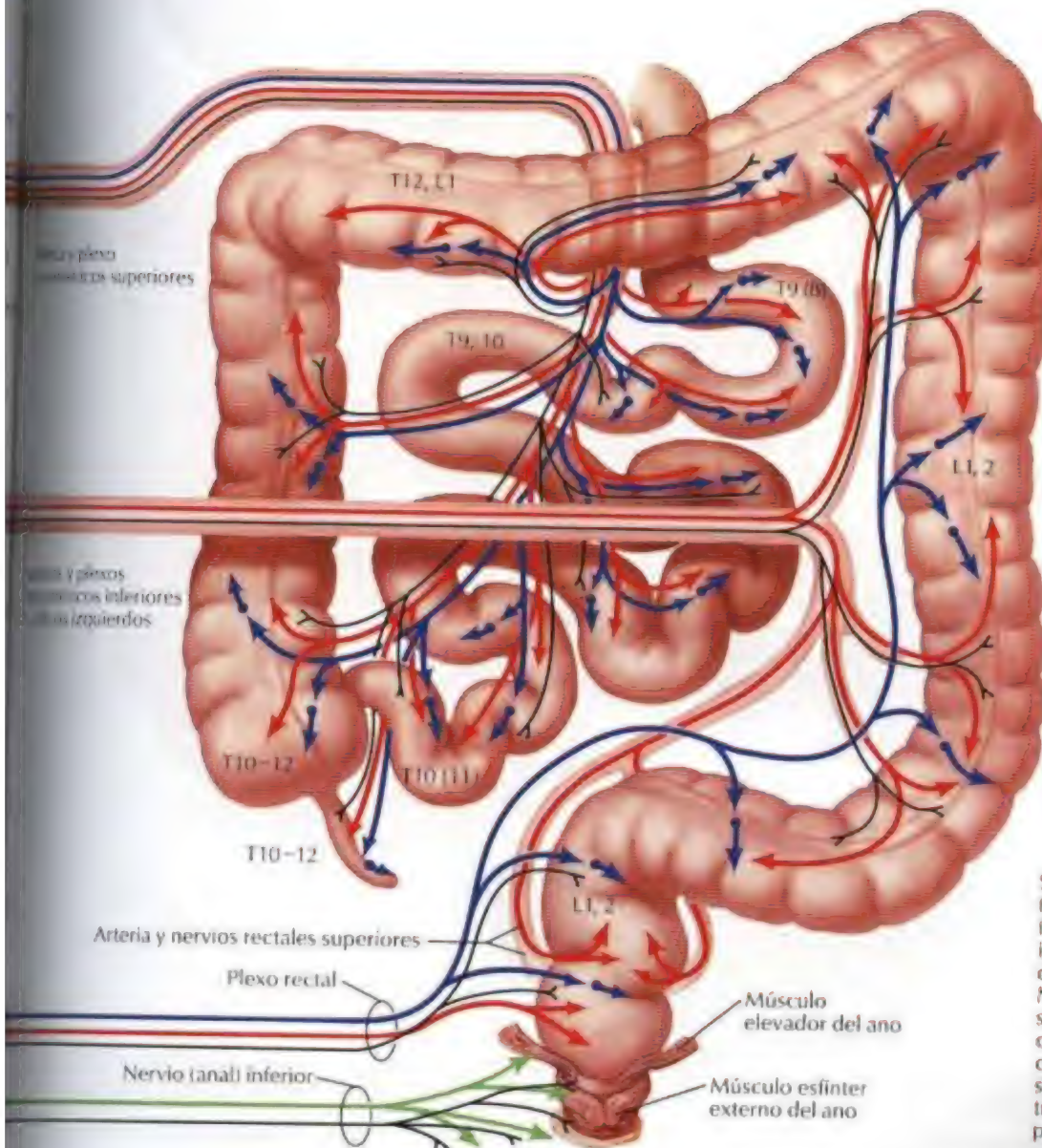

Se indican las principales fuentes segmentarias de fibras simpáticas que inervan diferentes regiones del tracto intestinal. Numerosas fibras aferentes son transportadas centripetamente a través de casi los mismos nervios simpáticos espláncnicos que transmiten las fibras presinápticas

Vías reflejas autónomas: esquema



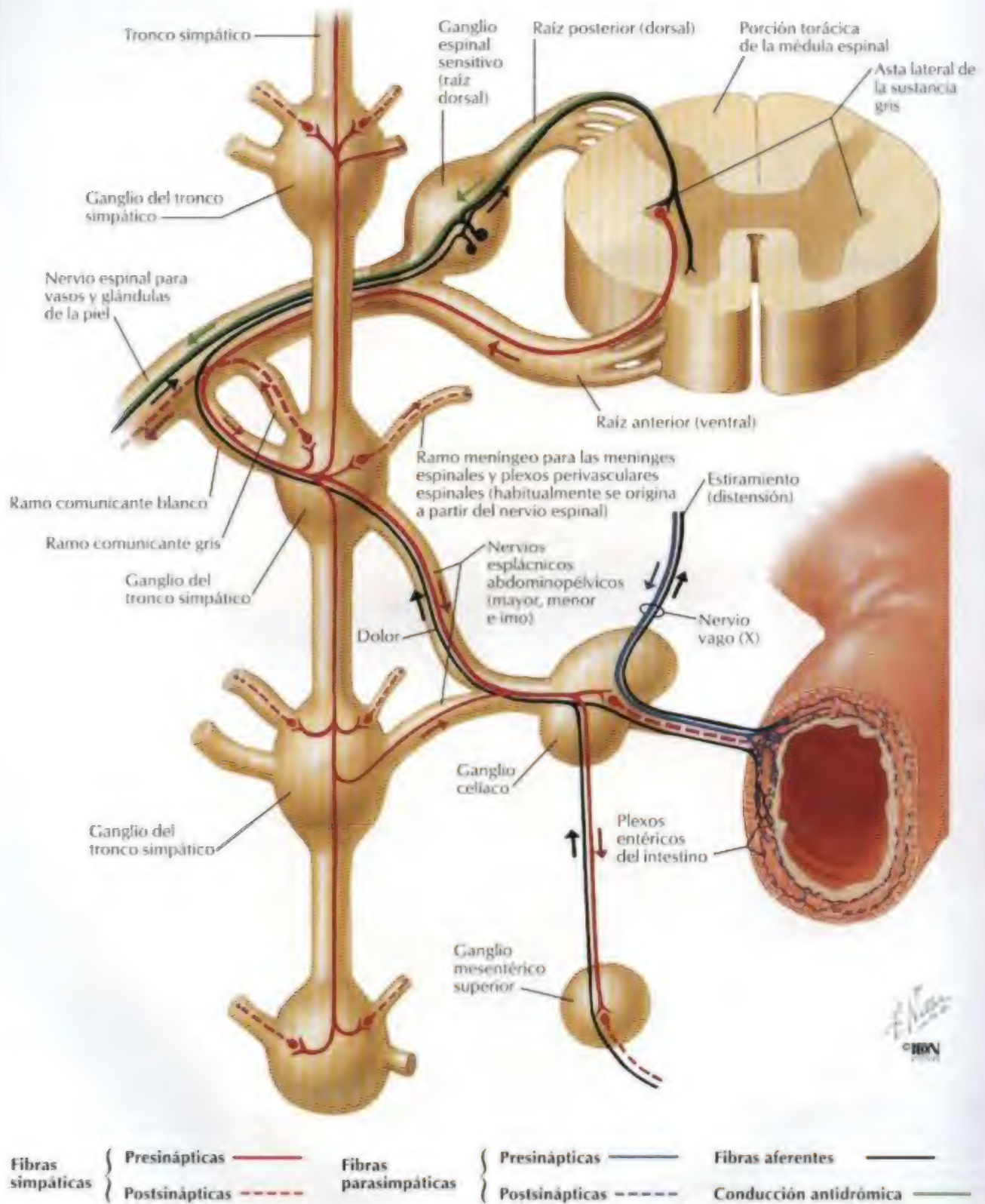

Plexos autónomos intrínsecos del intestino: esquema



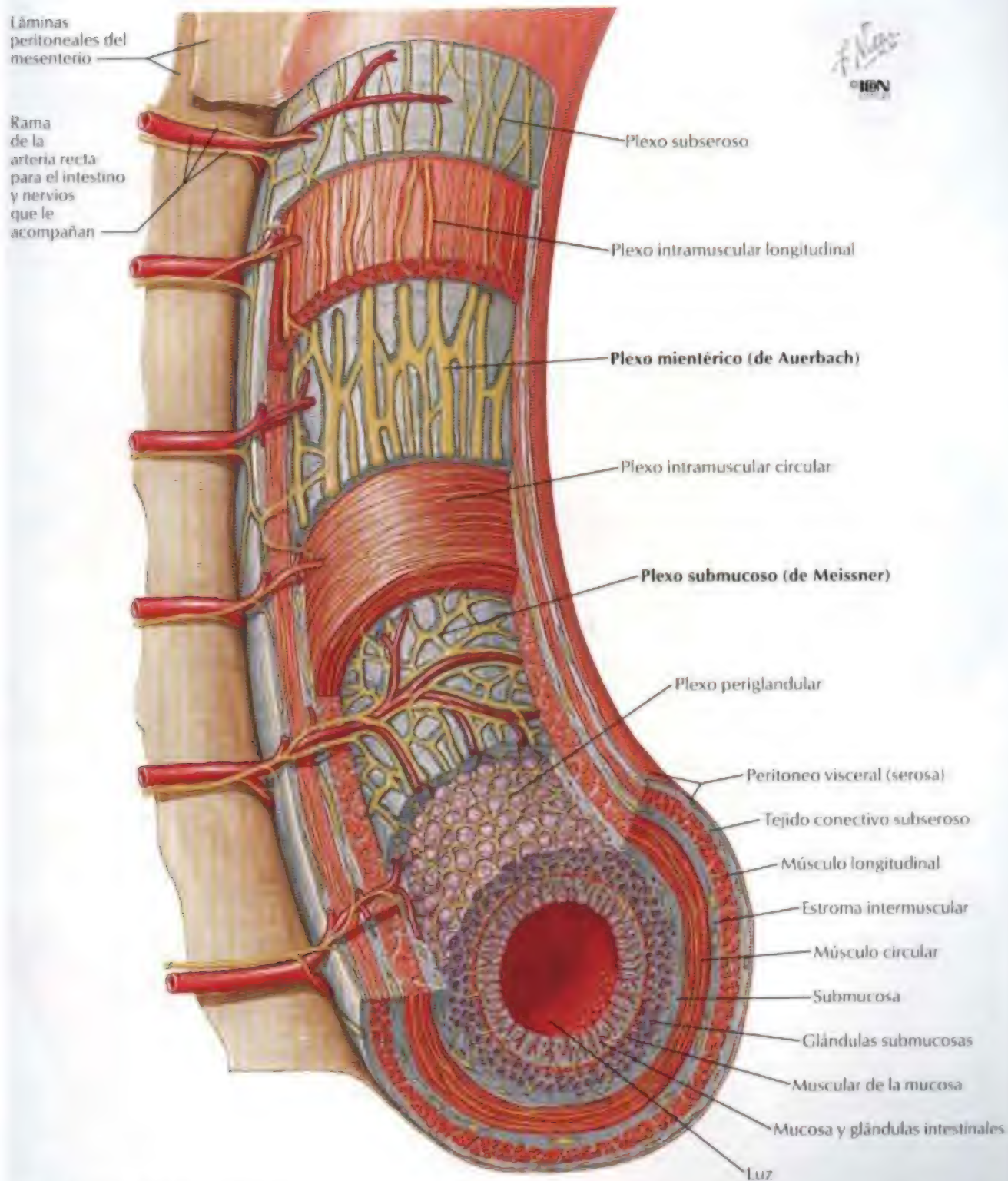

Nota: la pared intestinal se muestra mucho más gruesa que en la realidad

Inervación del hígado y tracto biliar: esquema

VÉASE TAMBIÉN LÁMINA 153

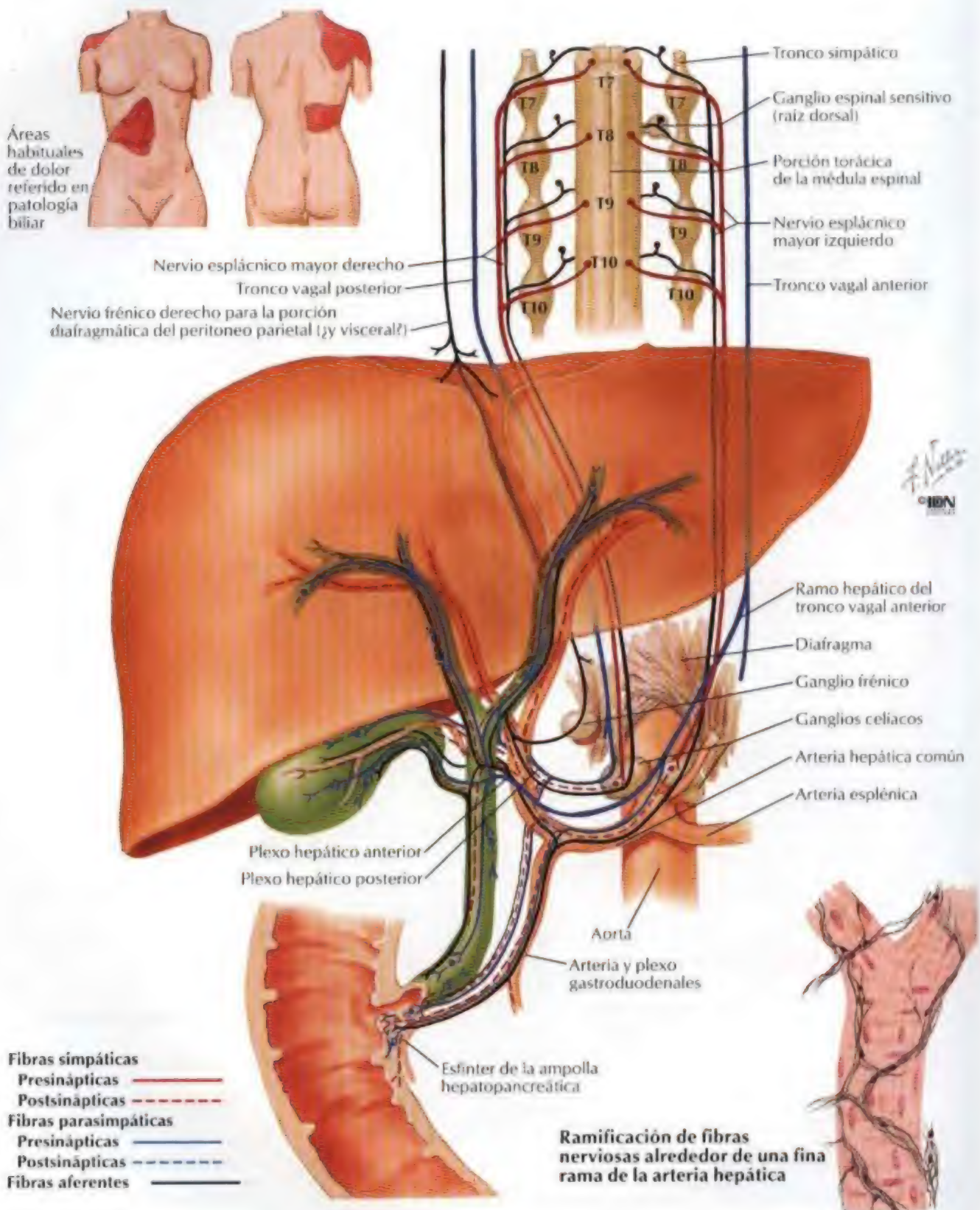

Inervación del páncreas: esquema

VÉASE TAMBIÉN LÁMINA 153

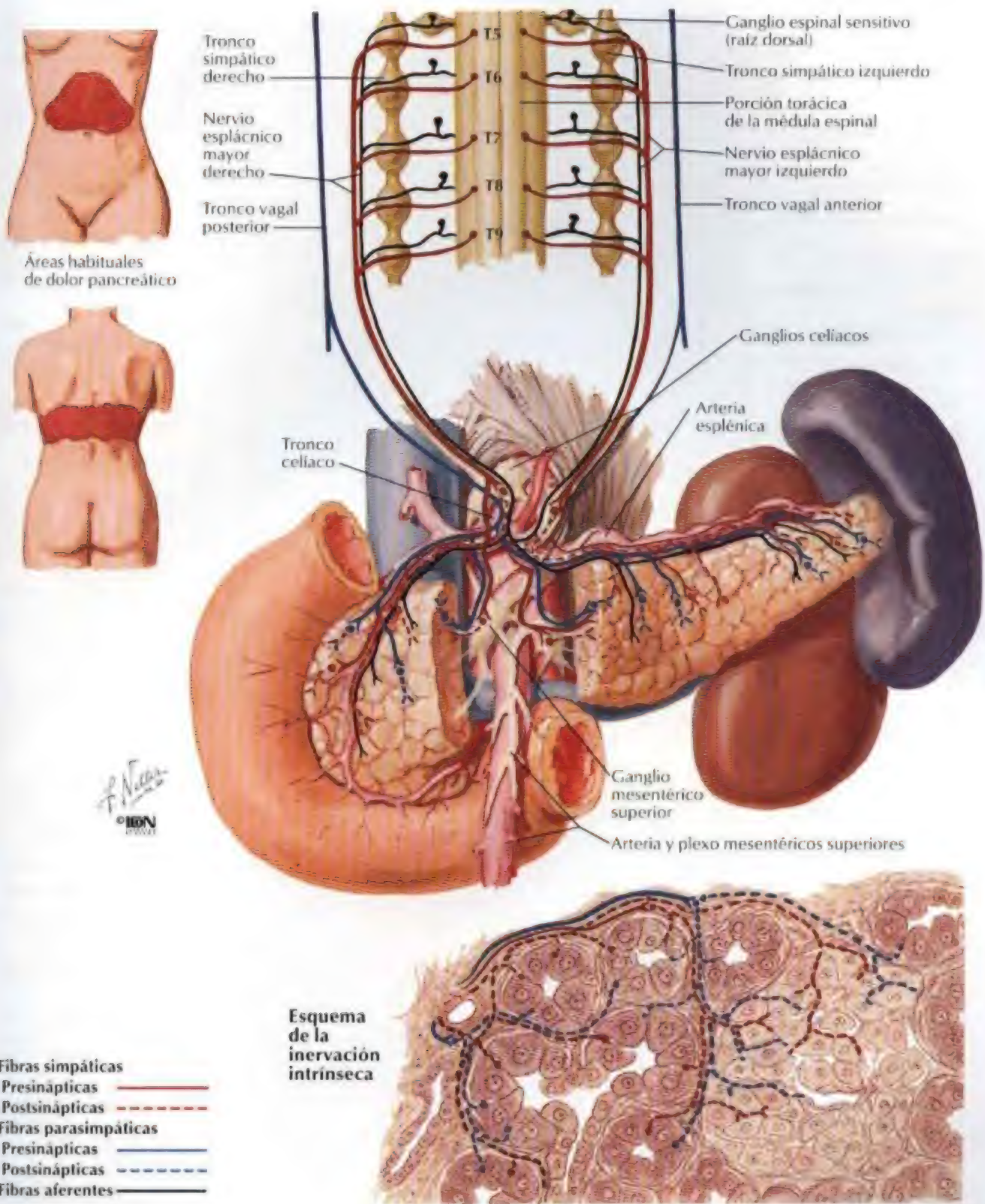

Riñones in situ: visiones anteriores

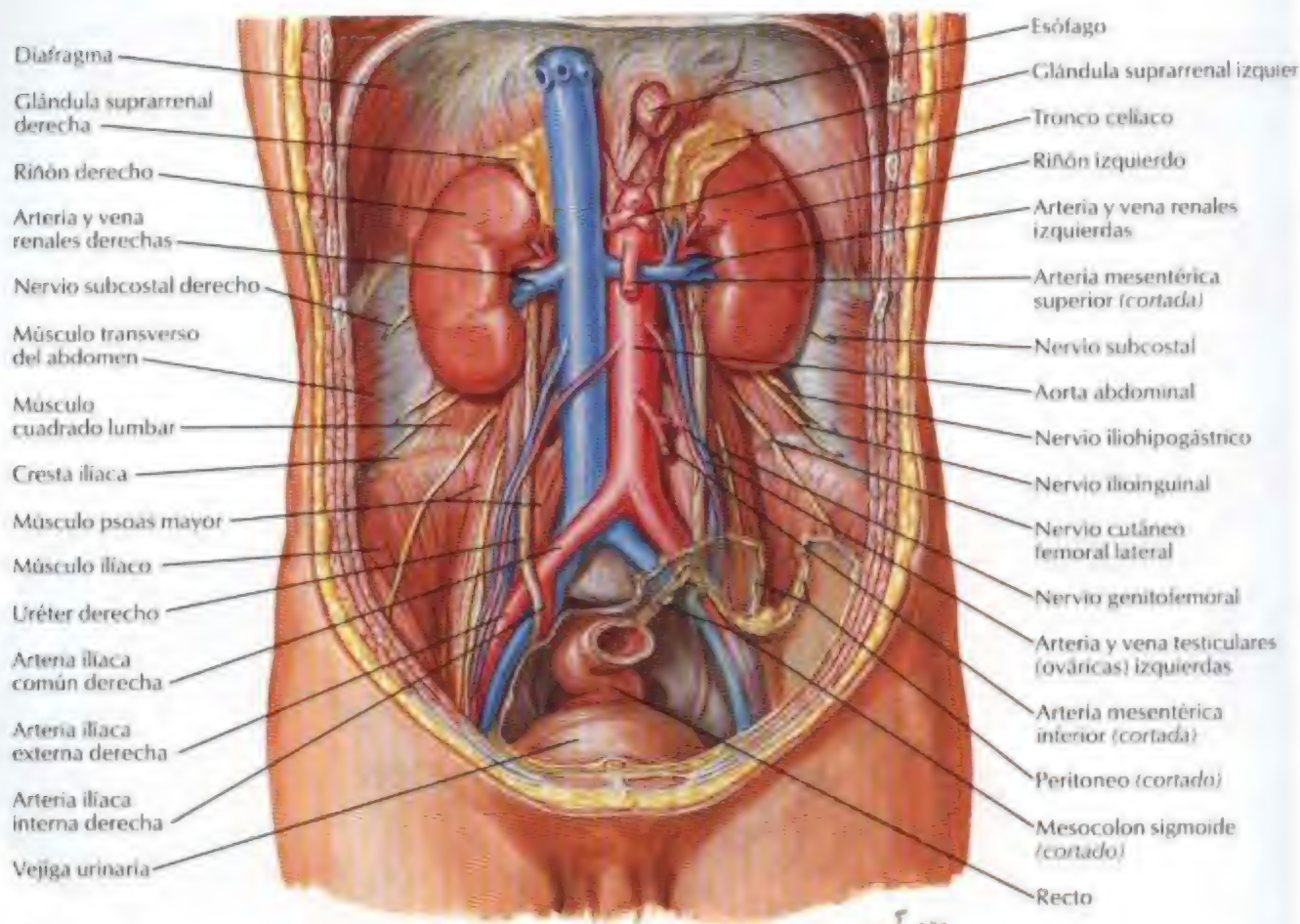

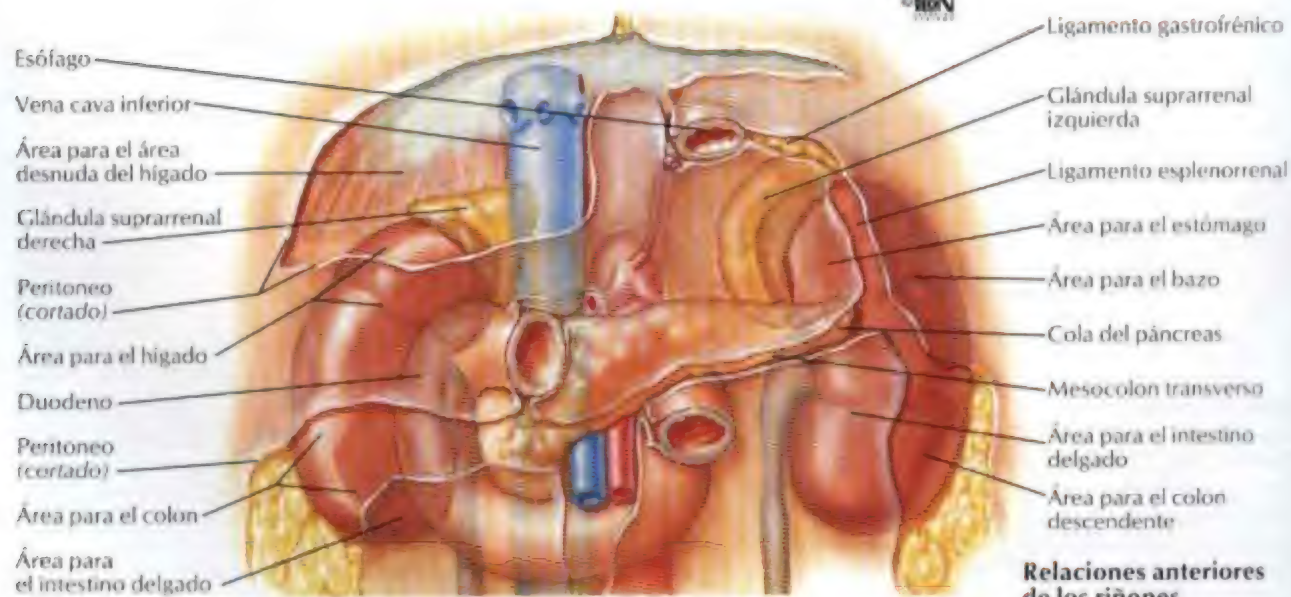

Relaciones anteriores de los riñones

Riñones in situ: visiones posteriores

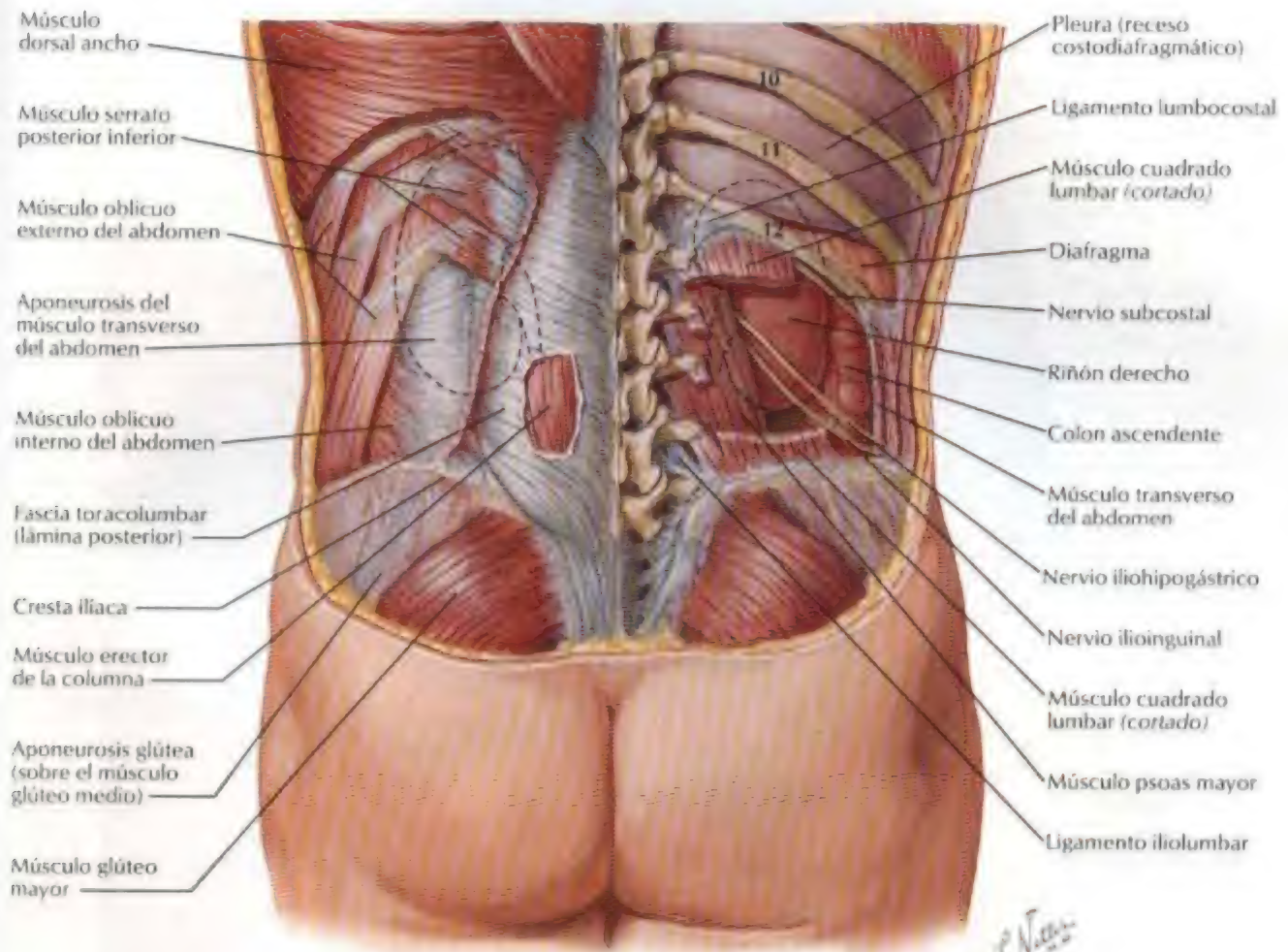

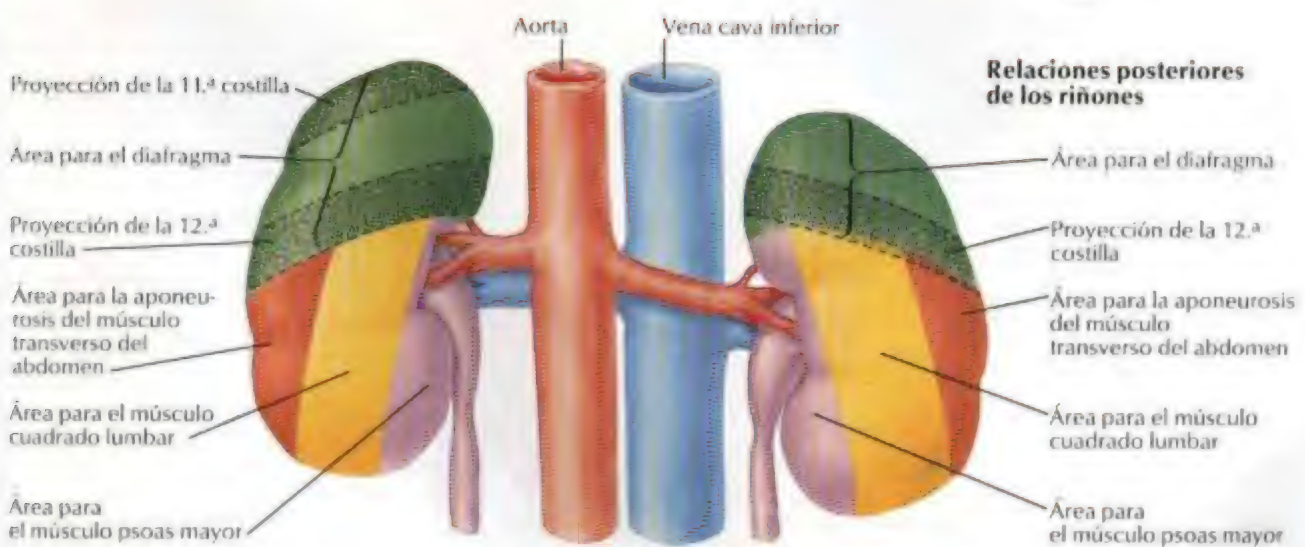

Estructura macroscópica del riñón





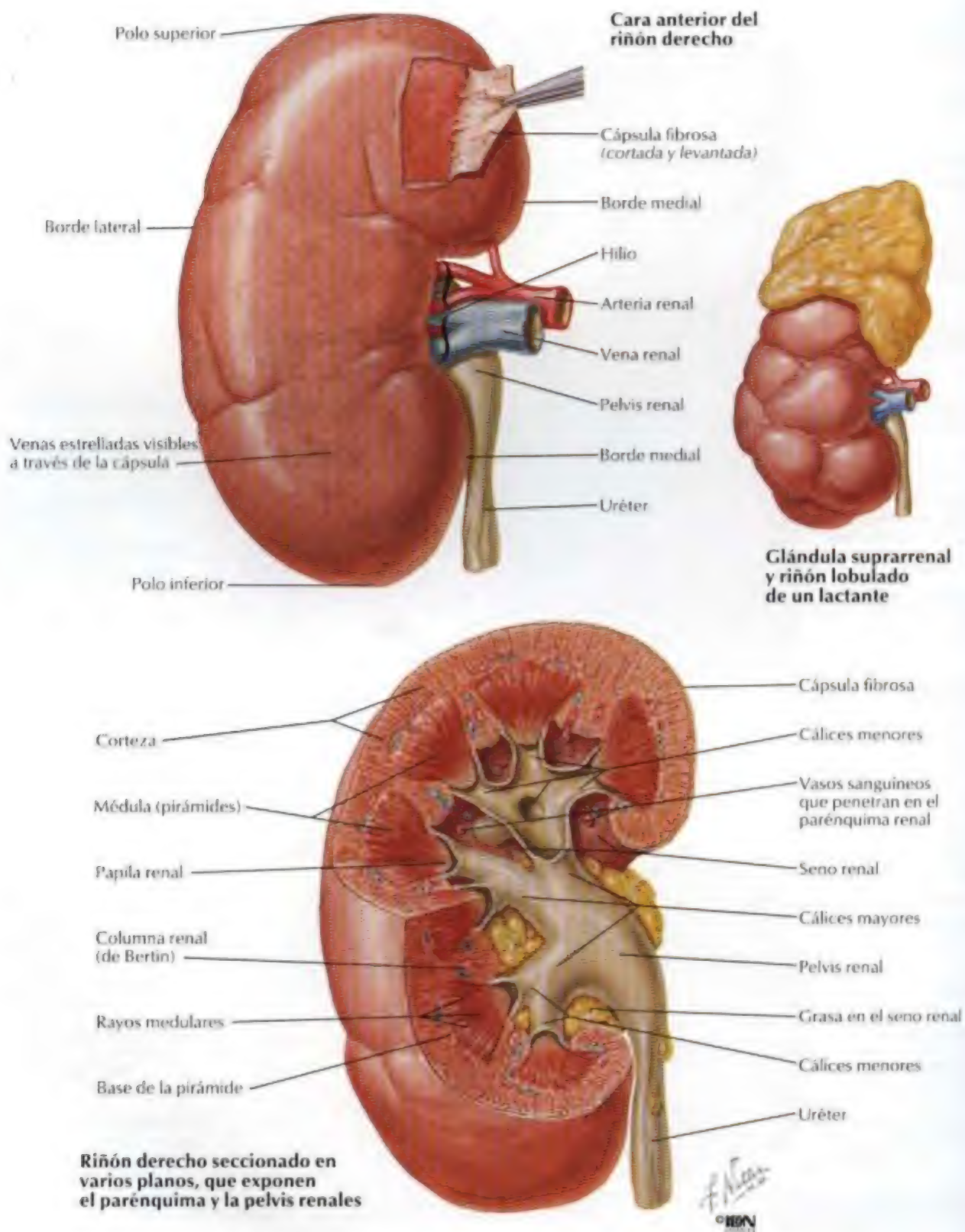

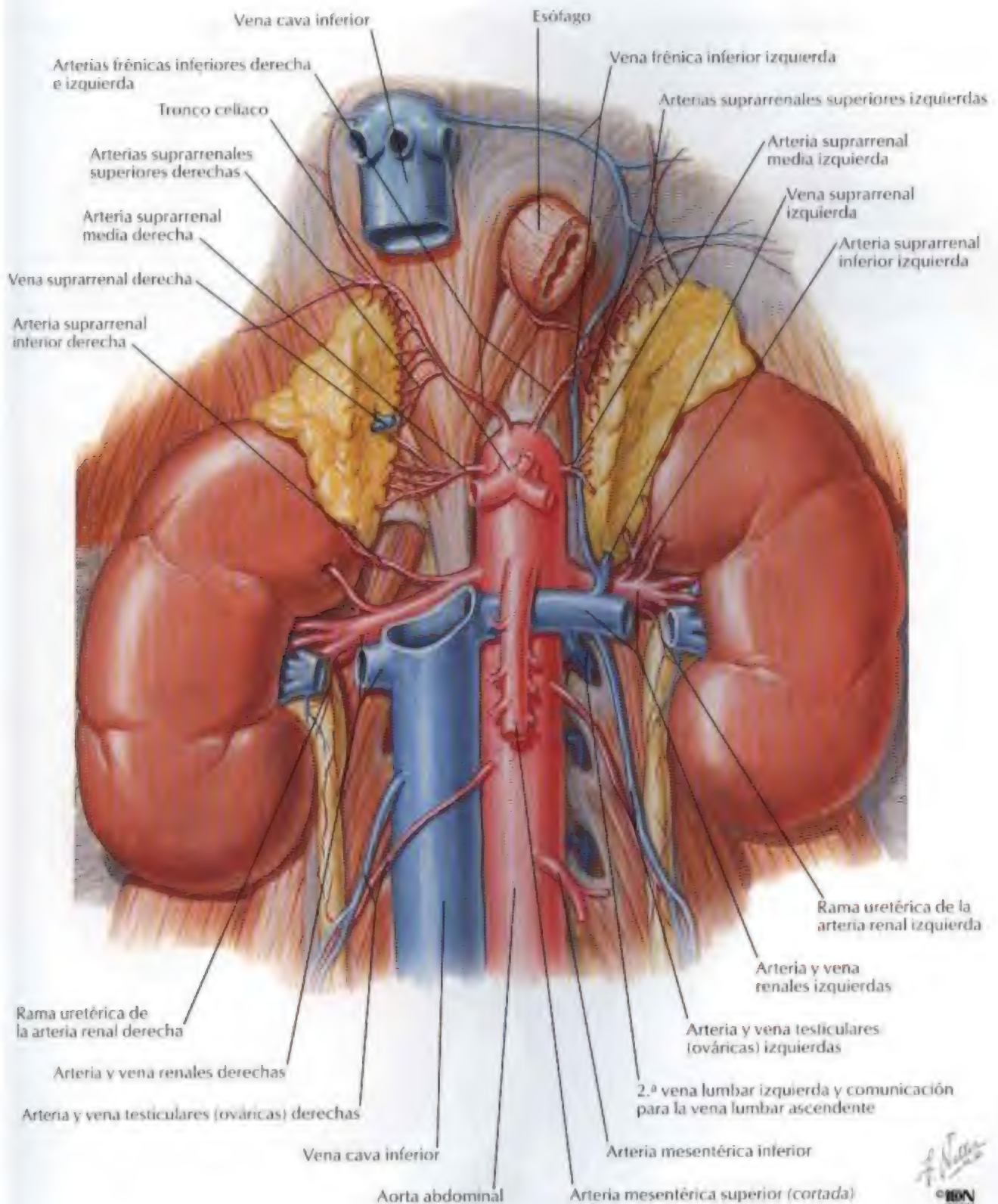

Arterias intrarrenales y segmentos del riñón



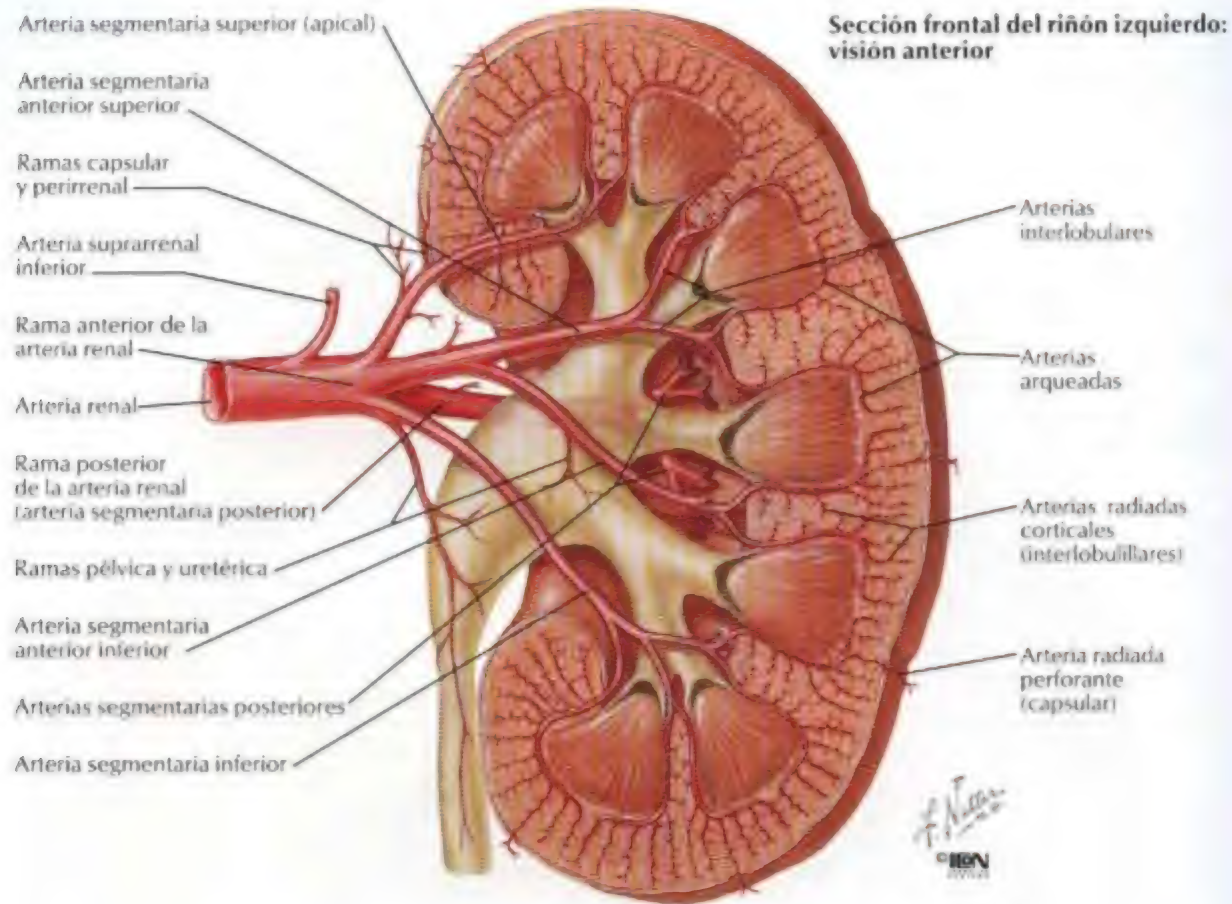

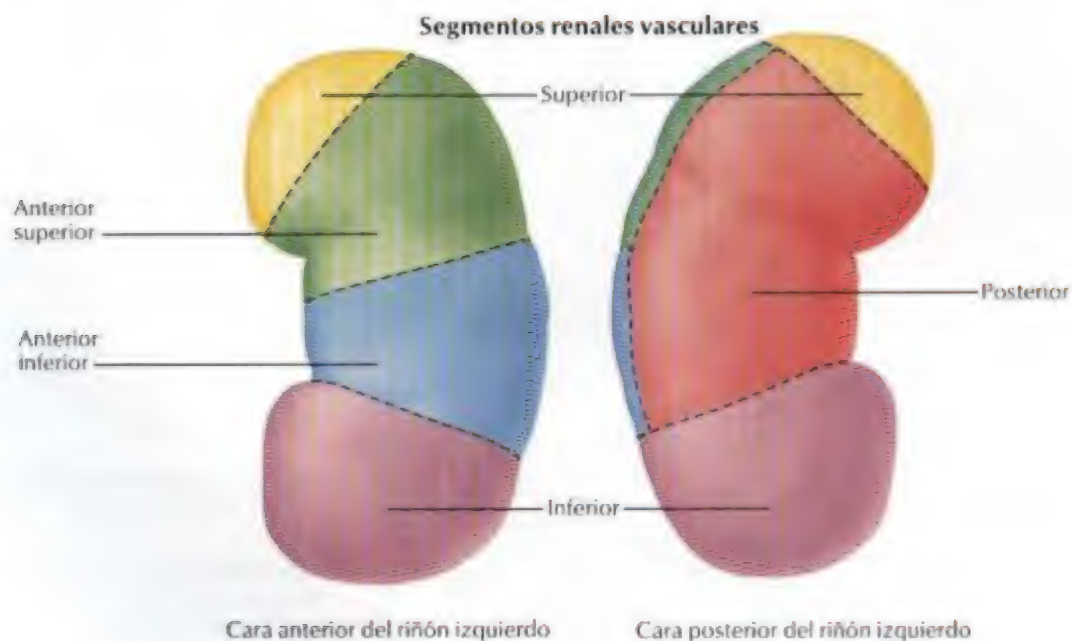

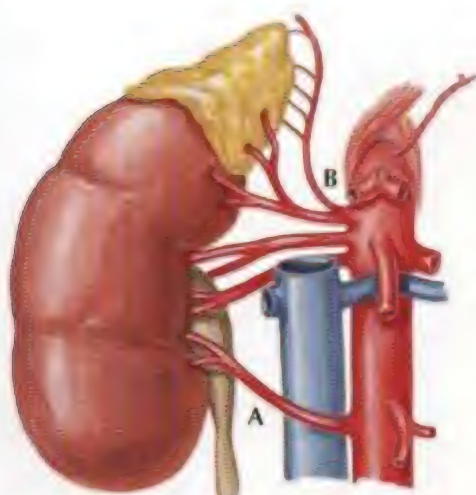

A La arteria renal derecha accesoria baja puede pasar anterior a la vena cava inferior, en lugar de posterior a ésta

B La arteria frénica inferior con arterias suprarrenales superiores puede originarse a partir de la arteria renal (arteria suprarrenal media ausente)



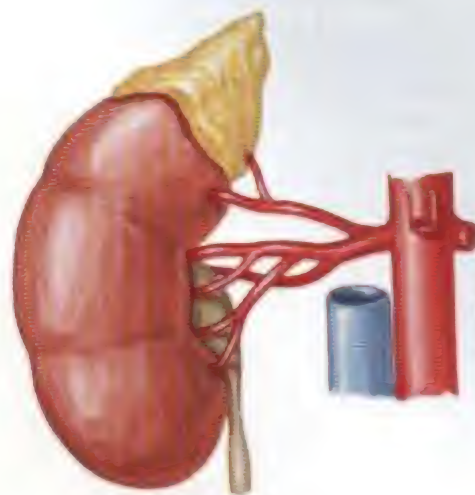

Subdivisión proximal de la arteria renal



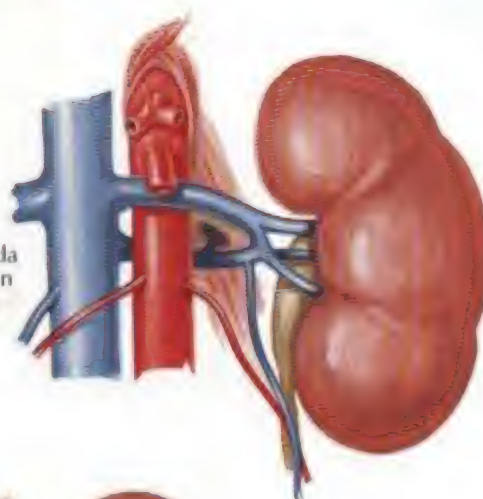

La vena renal izquierda doble puede formar un anillo alrededor de la aorta abdominal



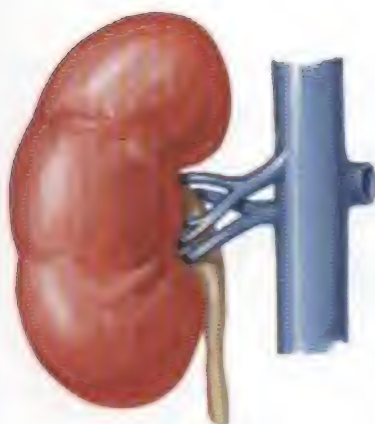

Venas renales múltiples



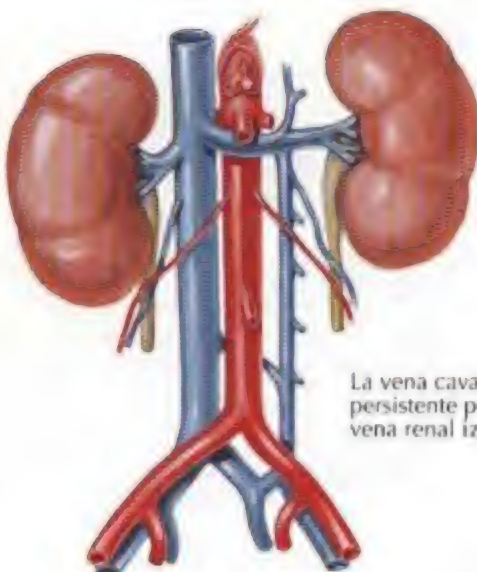

La vena cava inferior izquierda persistente puede unirse a la vena renal izquierda

F. Netter
© H&N

Nefrona y túbulo colector: esquema



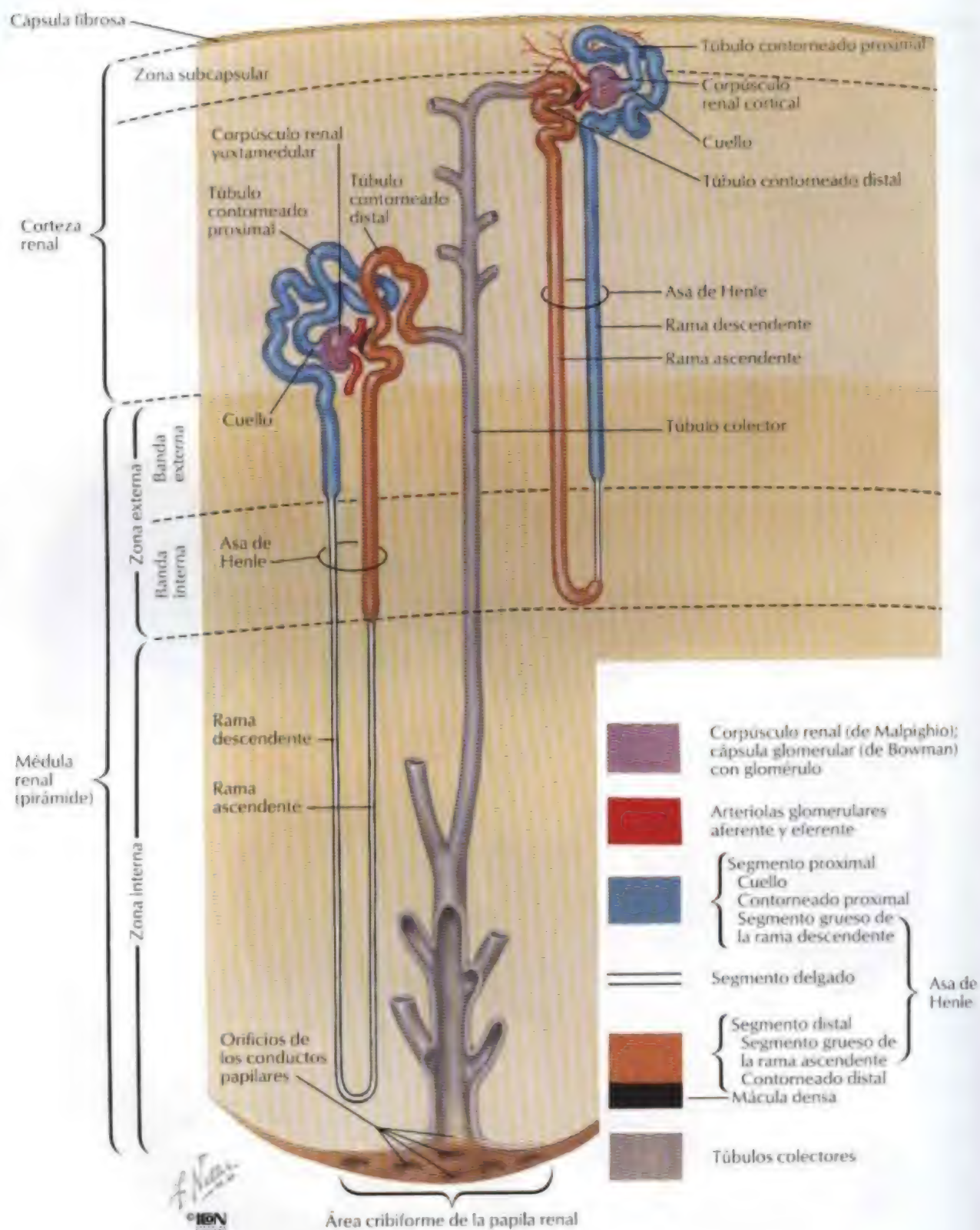

Vasos sanguíneos en el parénquima renal: esquema



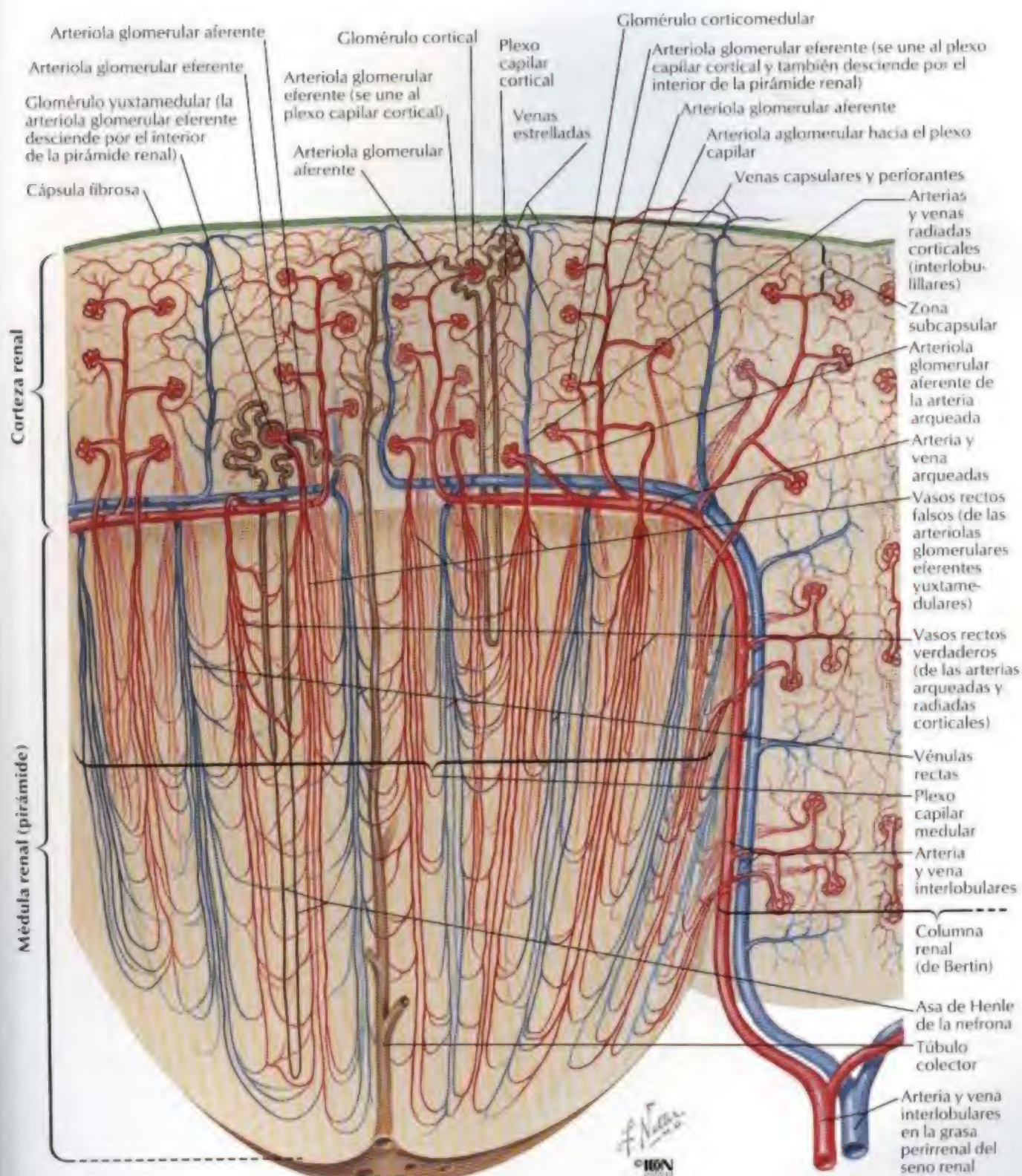

Uréteres

VÉANSE TAMBIÉN LÁMINAS 339, 340, 344

Uréteres en el varón: visión anterior



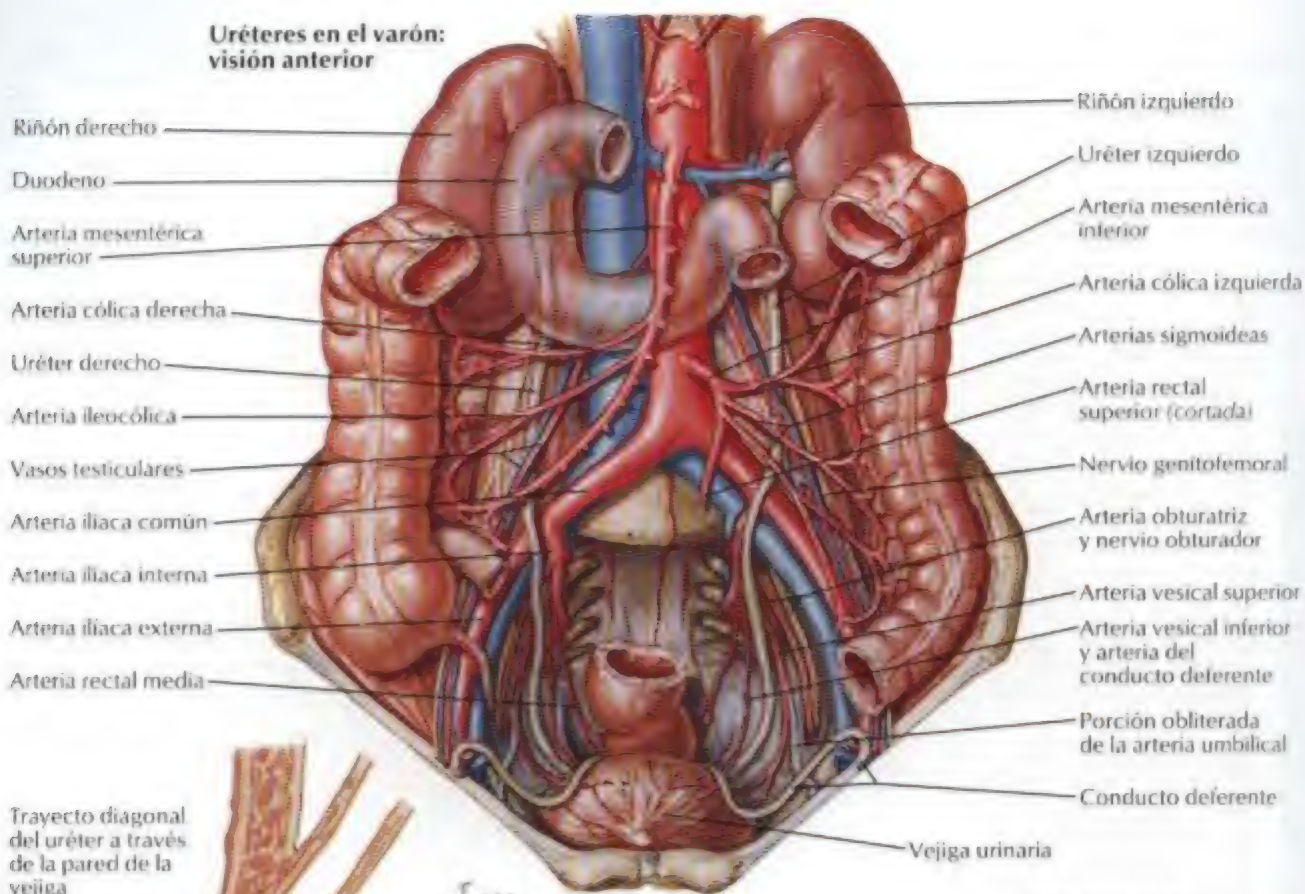

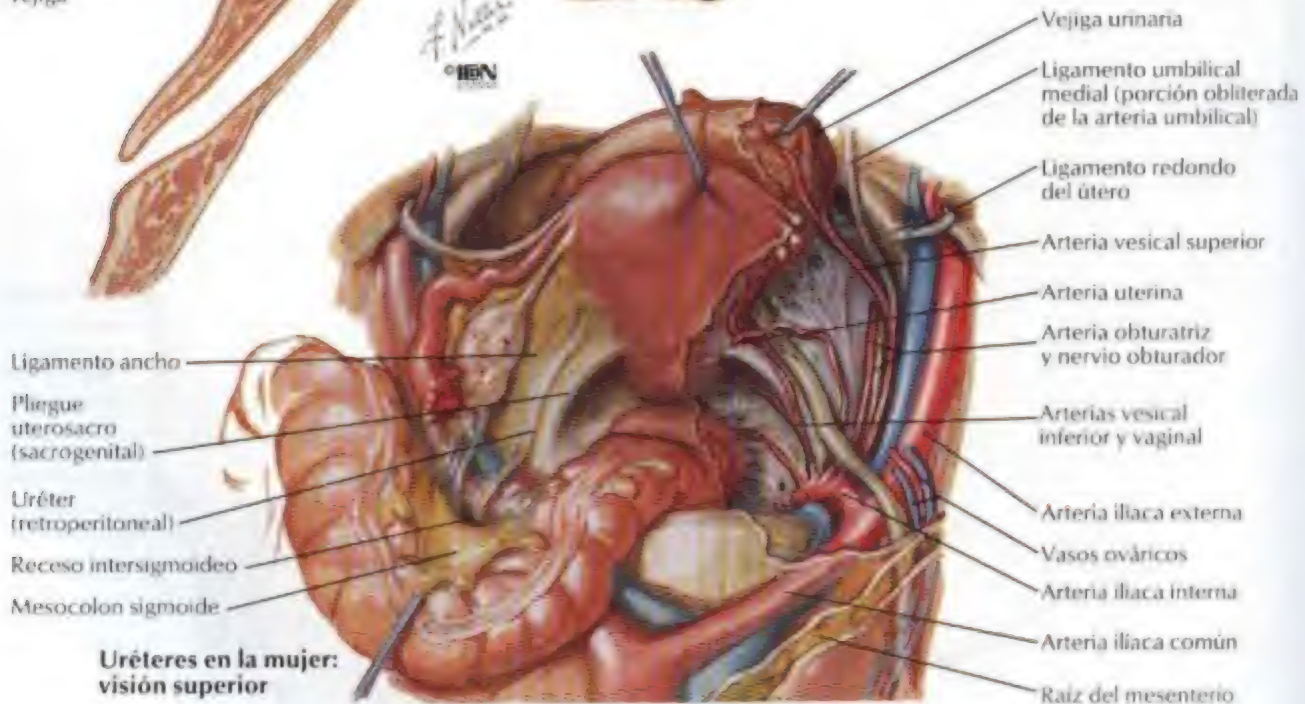

Uréteres en la mujer: visión superior

Arterias de los uréteres y vejiga urinaria



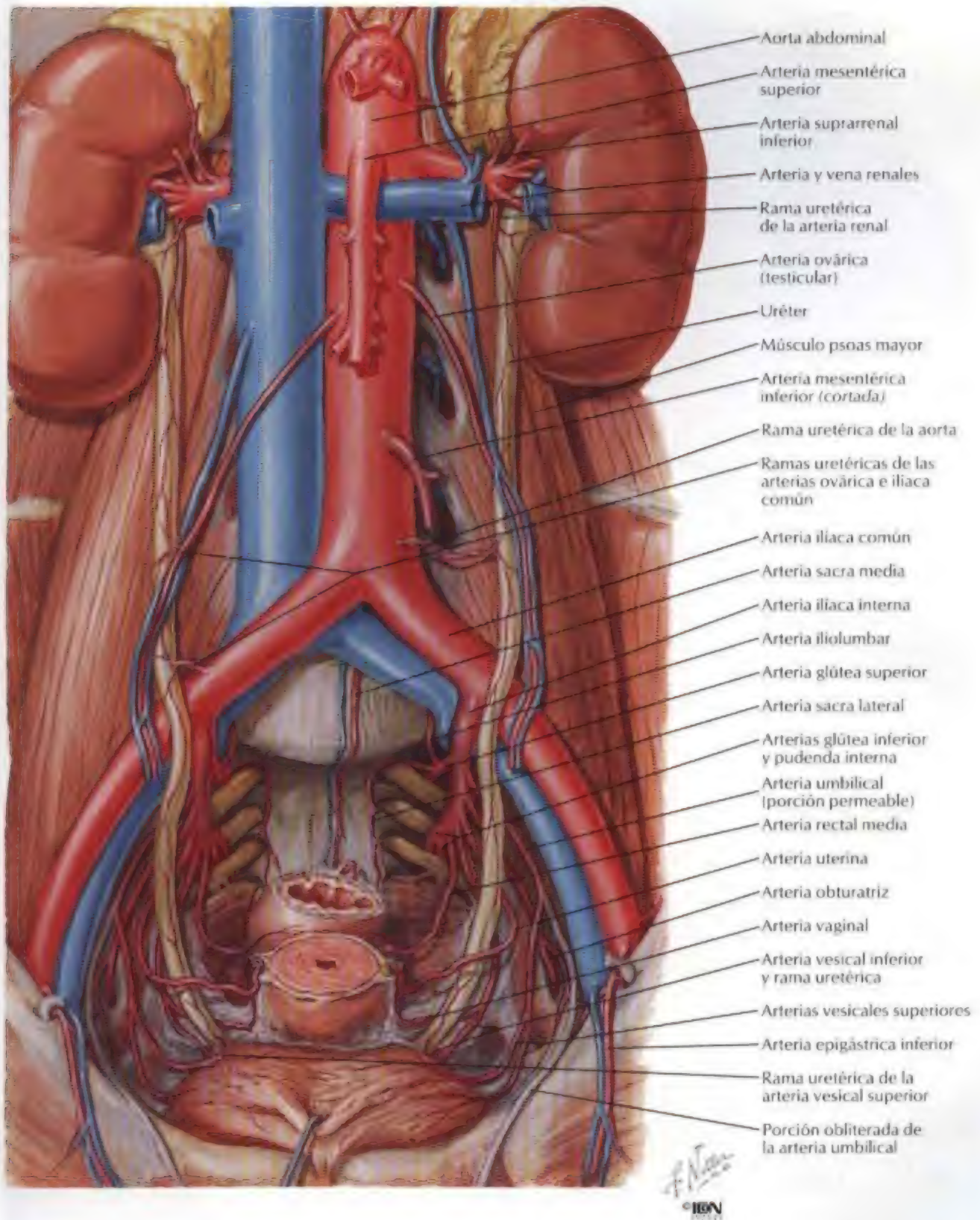

Vasos y nódulos linfáticos de los riñones y vejiga urinaria

VÉANSE TAMBIÉN LÁMINAS 377, 379



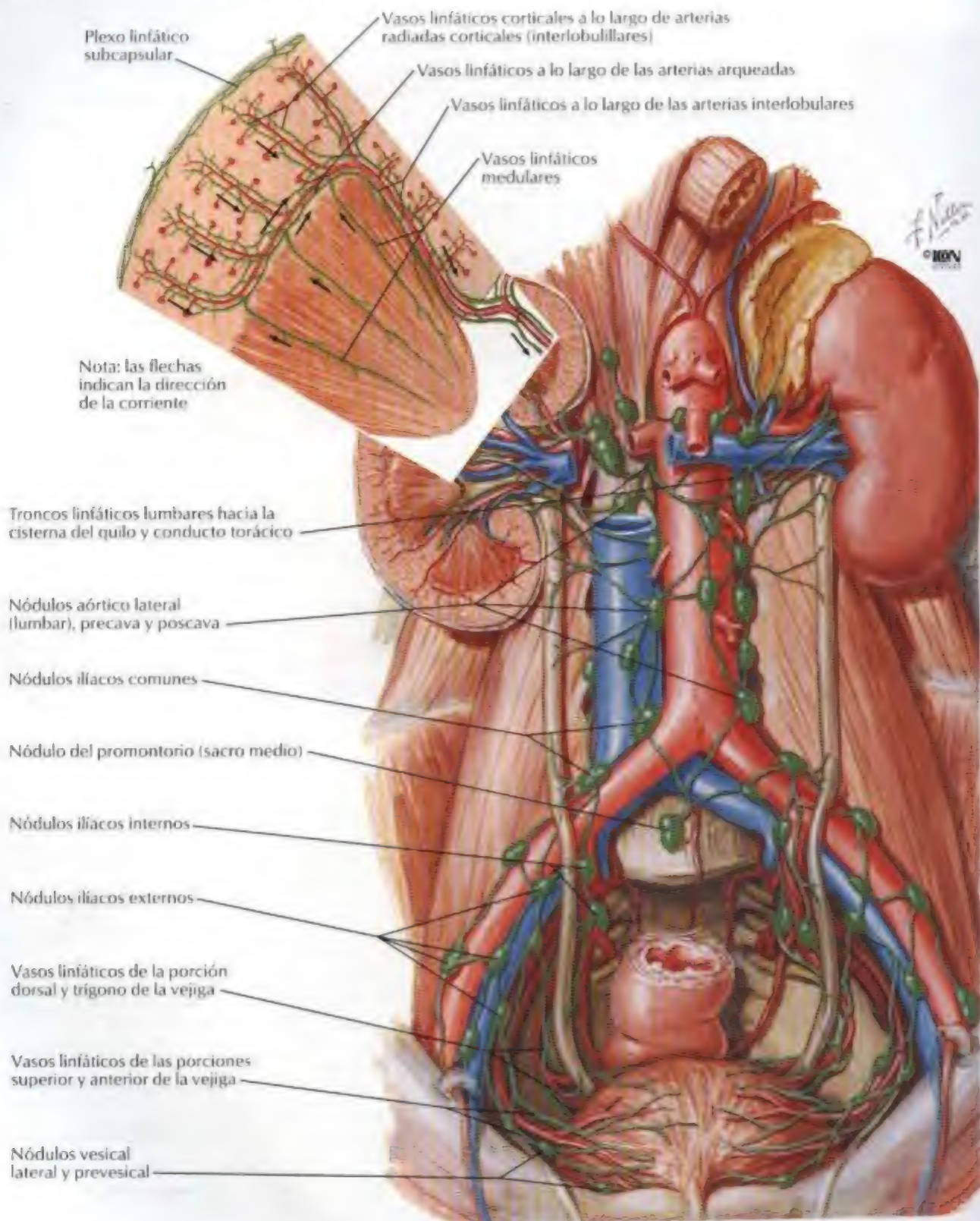

Nervios de riñones, uréteres y vejiga urinaria

VÉASE TAMBIÉN LÁMINA 152



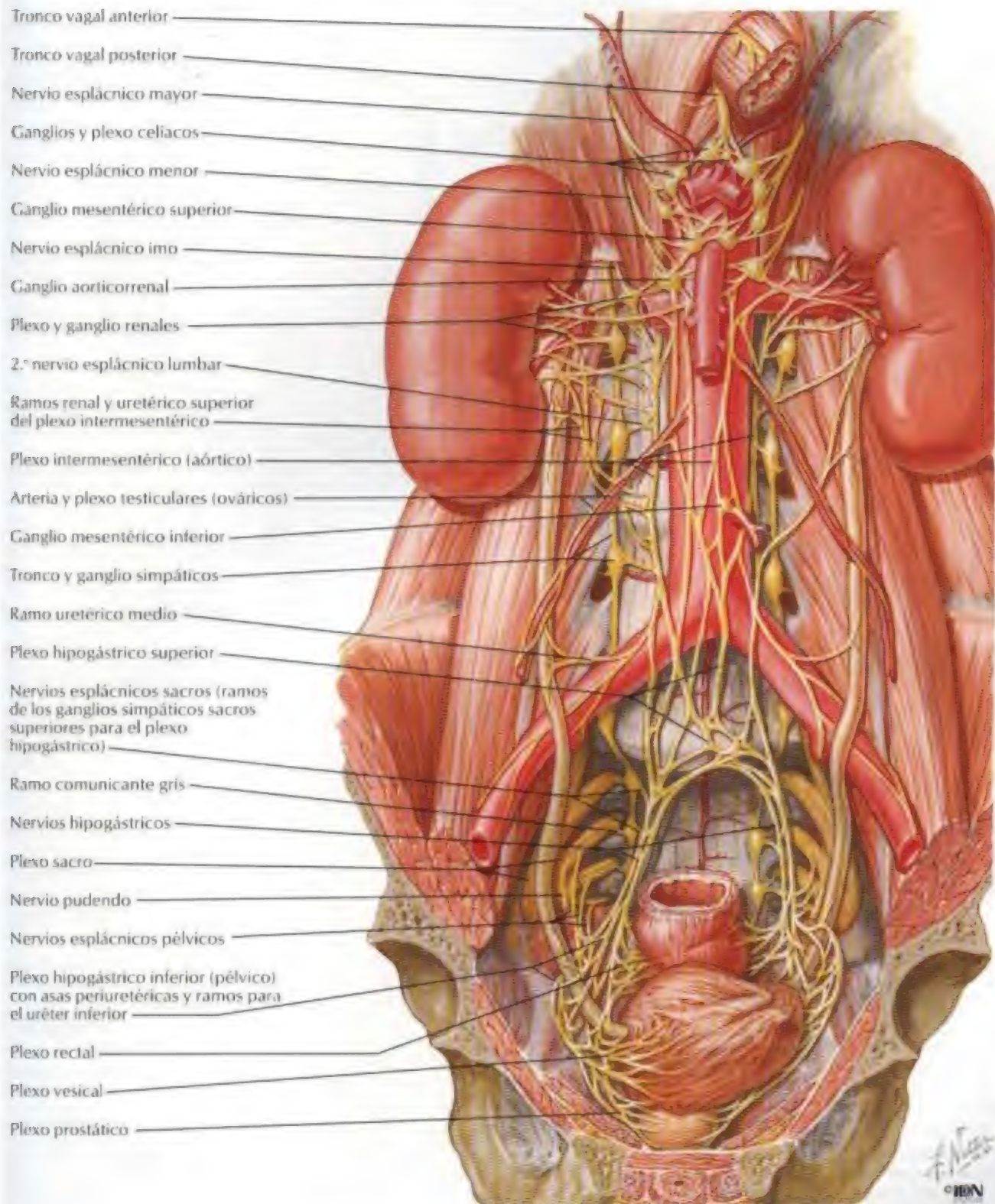

Inervación de los riñones y uréteres superiores: esquema

VÉANSE TAMBIÉN LÁMINAS 153, 388



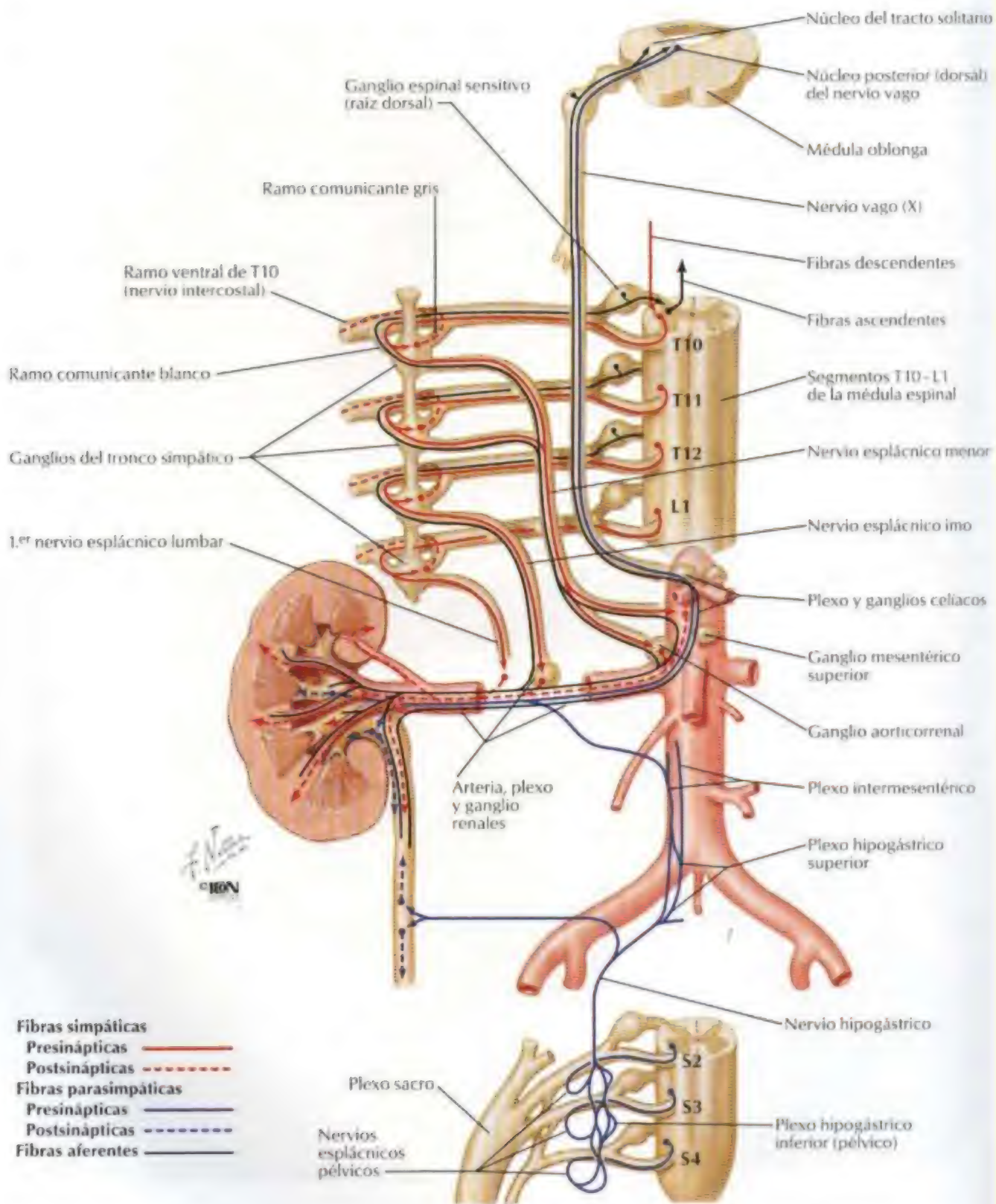

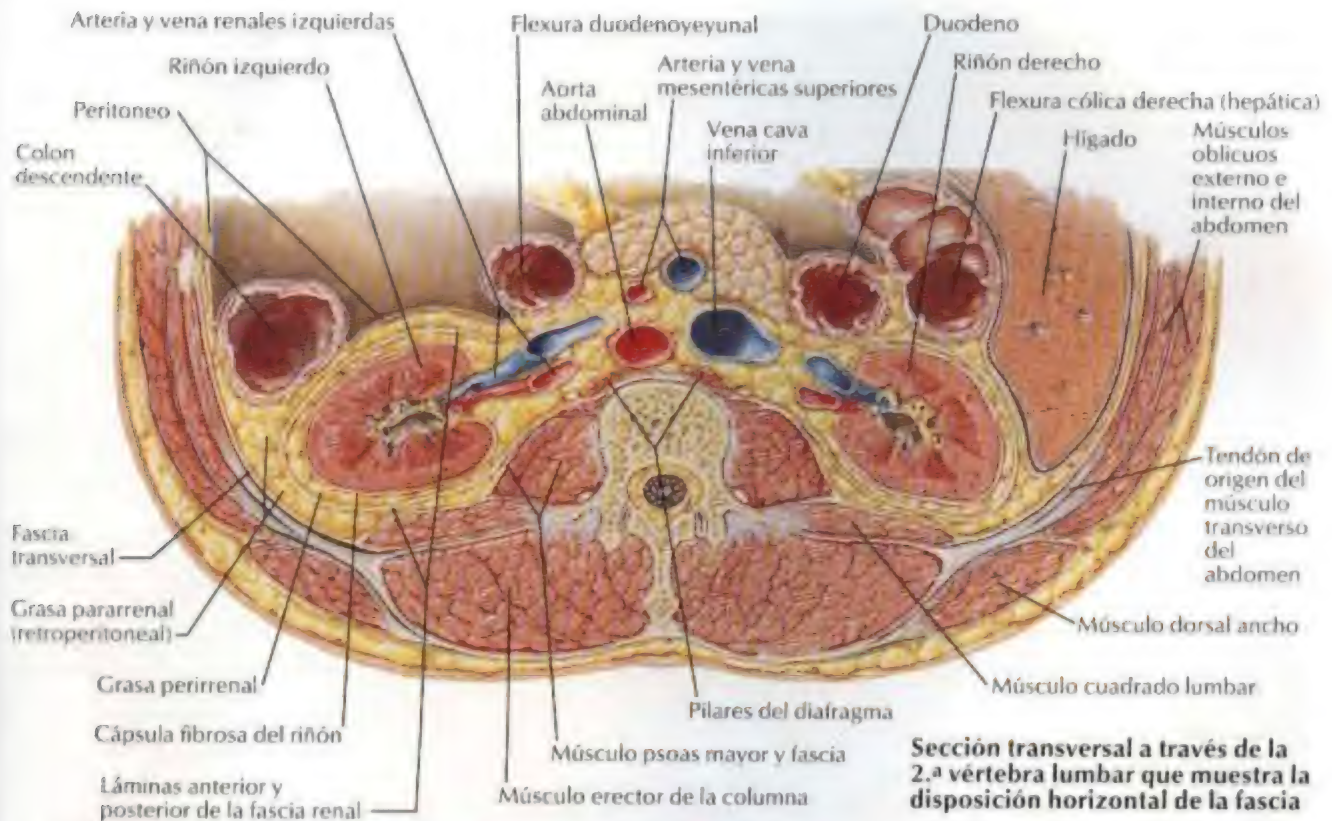

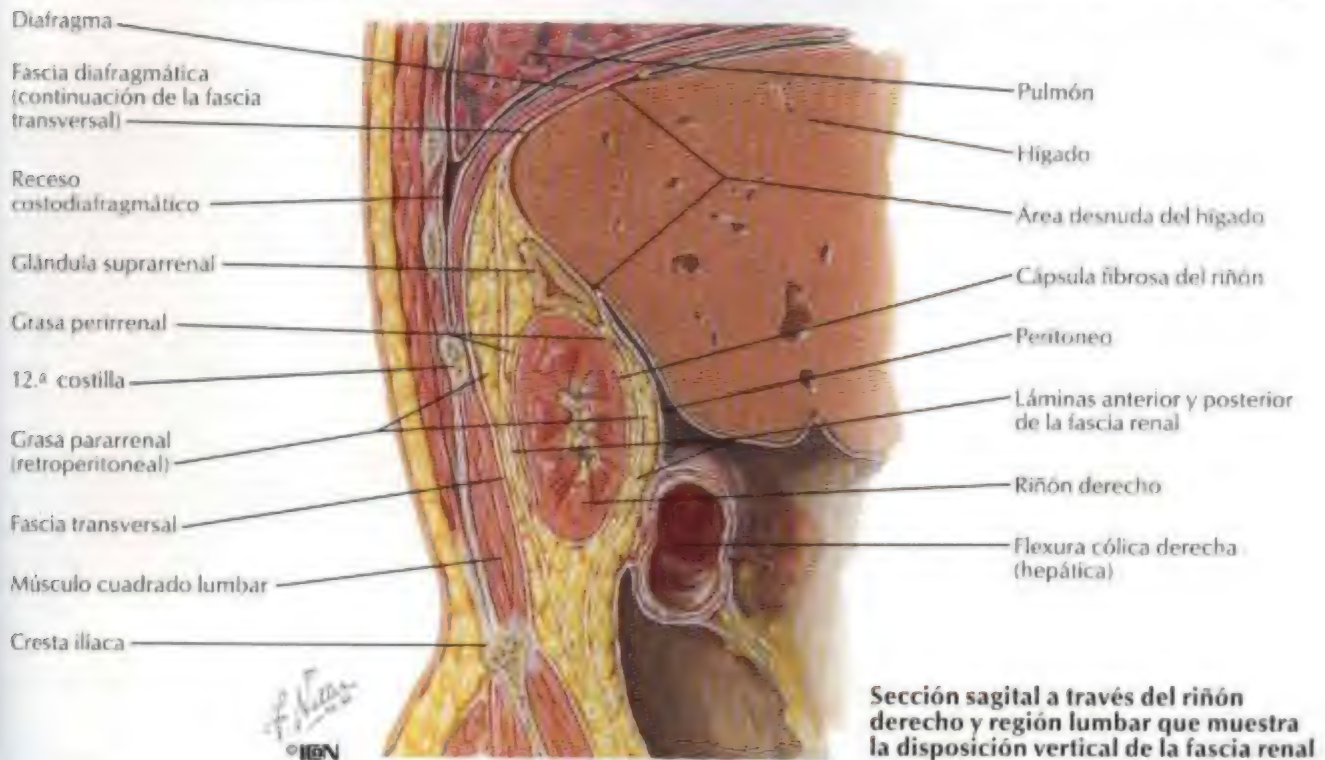

Arterias y venas de las glándulas suprarrenales in situ

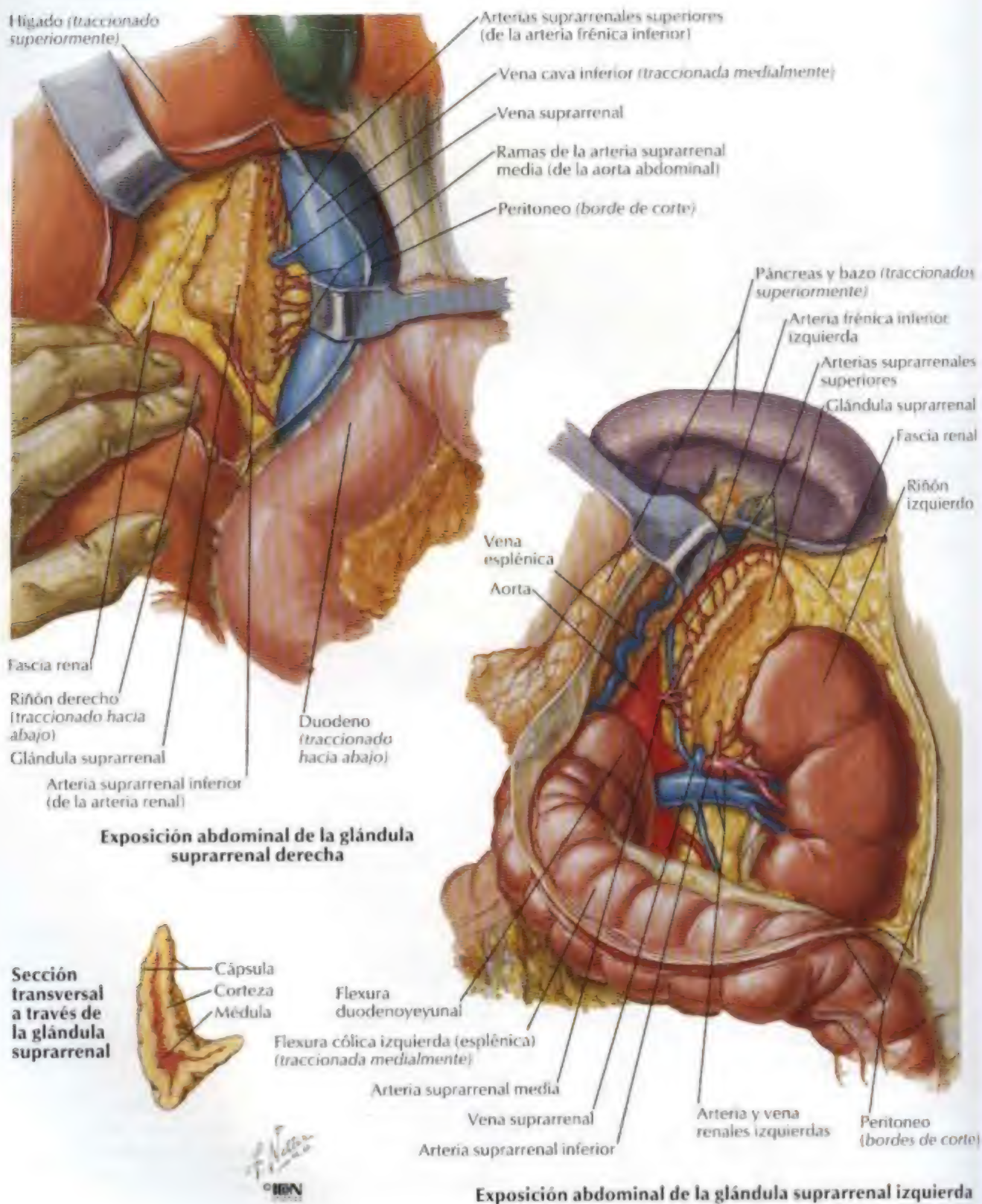

Nervios de las glándulas suprarrenales: disección y esquema

VÉANSE TAMBIÉN LÁMINAS 152, 153



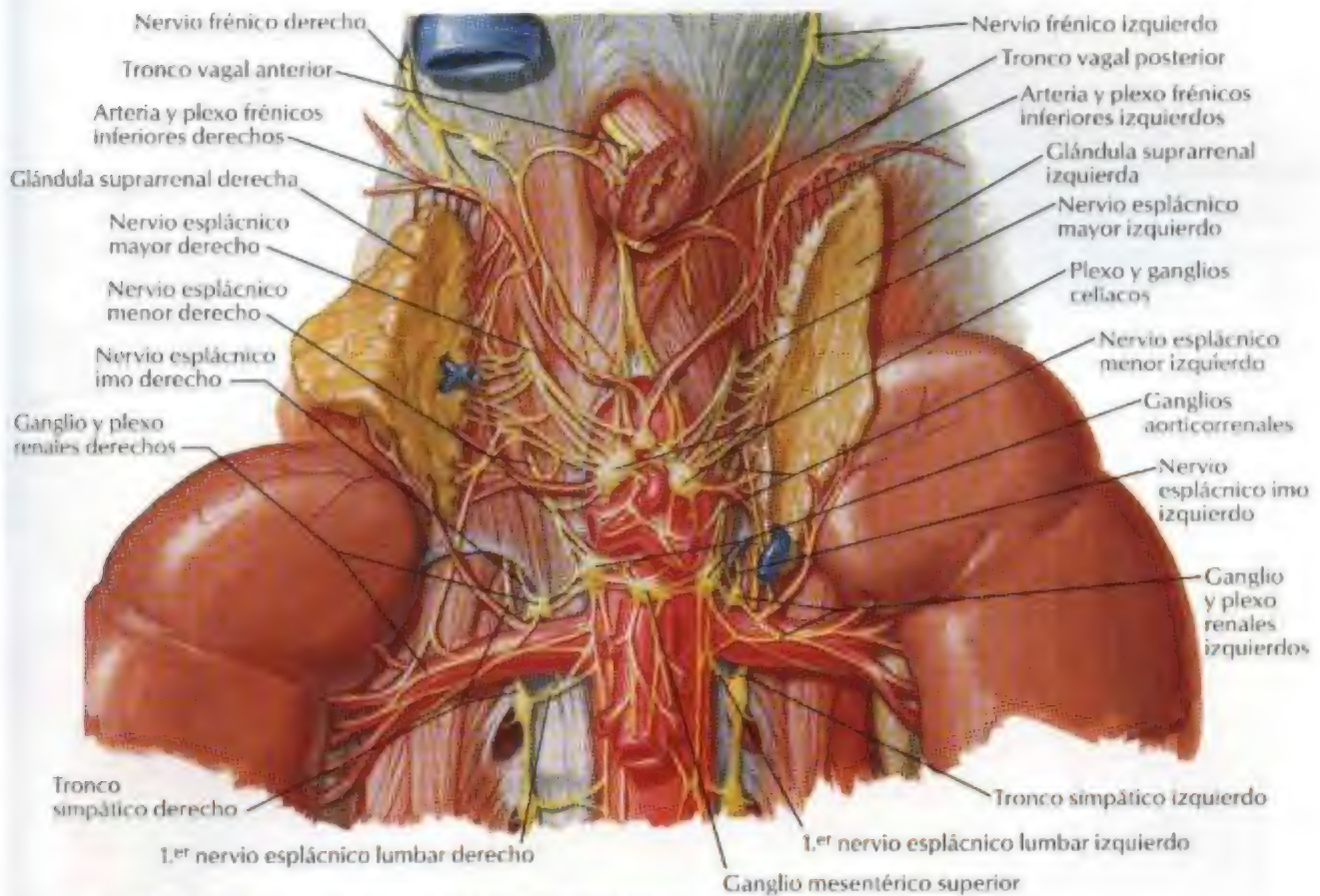

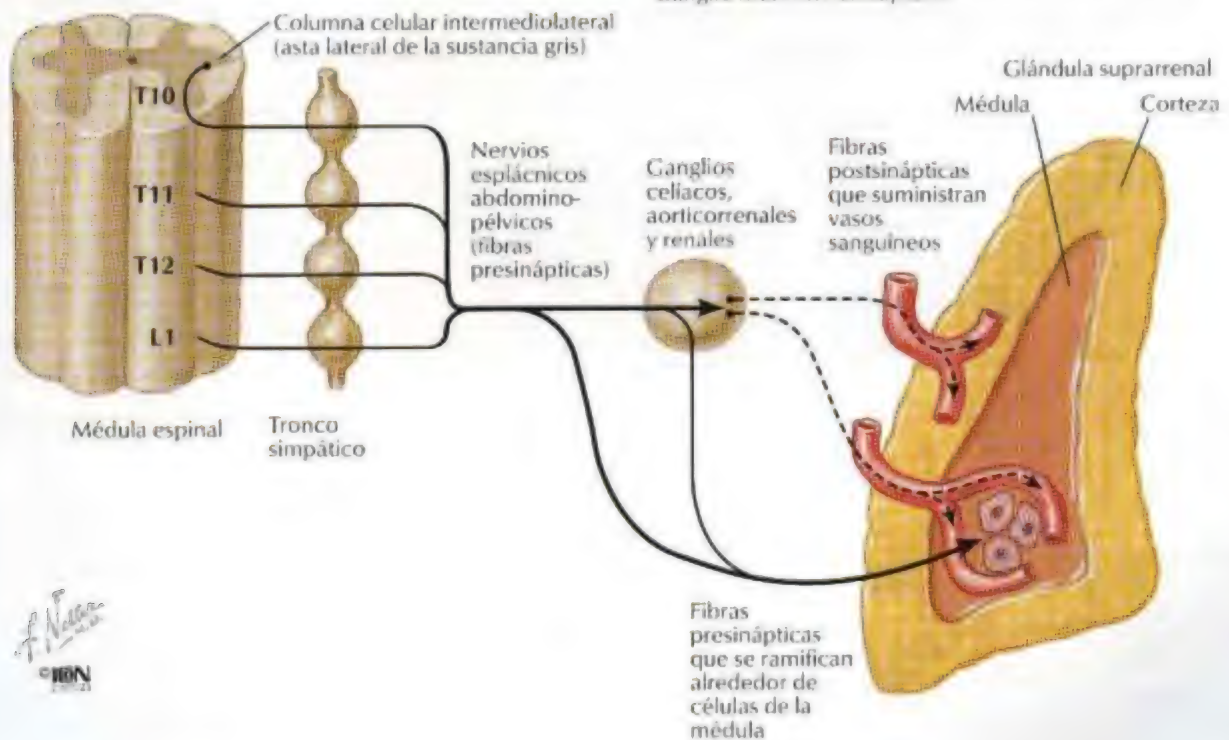

Sección transversal esquemática del abdomen a nivel de T12 (visión superior)



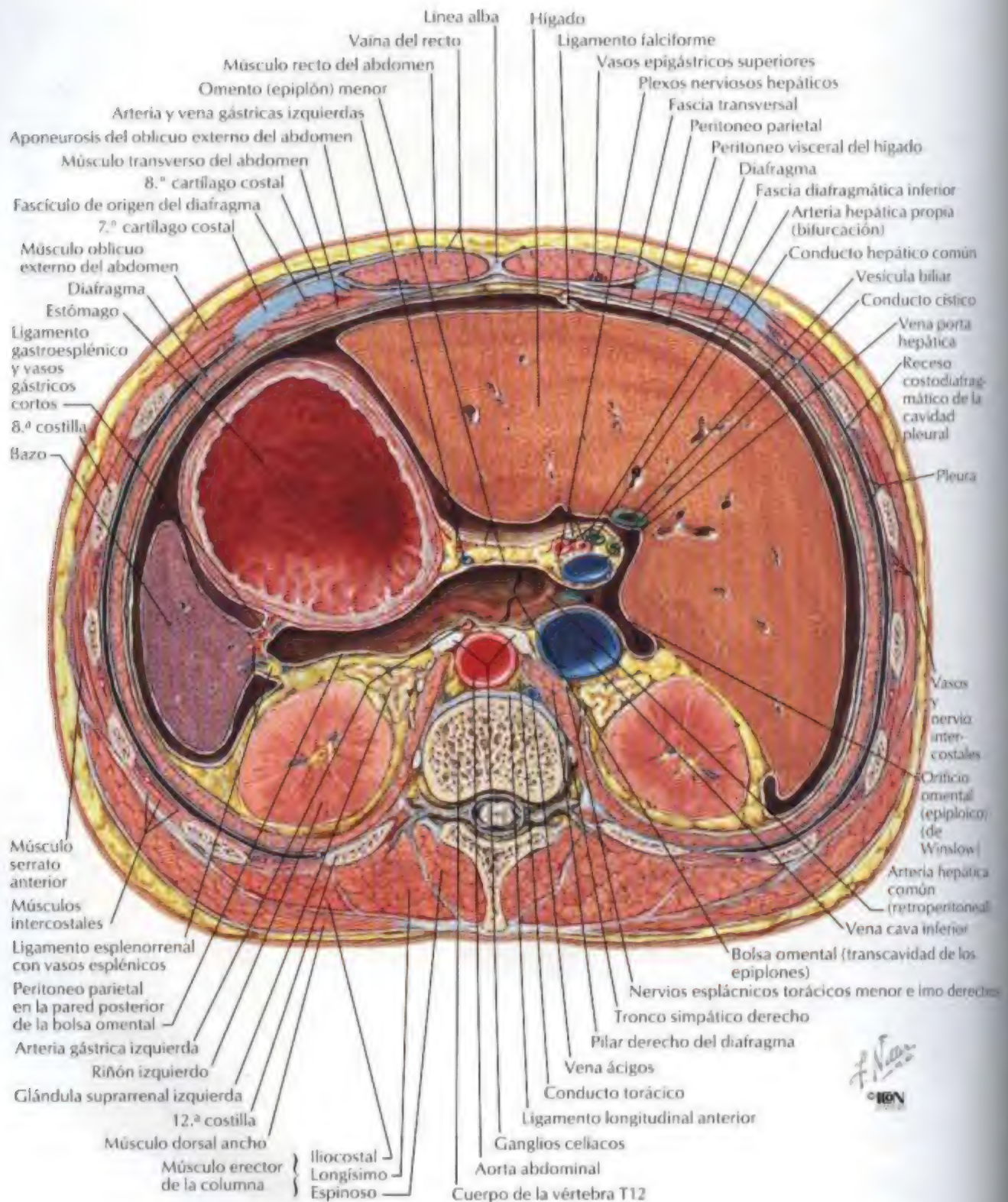

Sección transversal esquemática del abdomen a nivel de L2, 3 (visión superior)



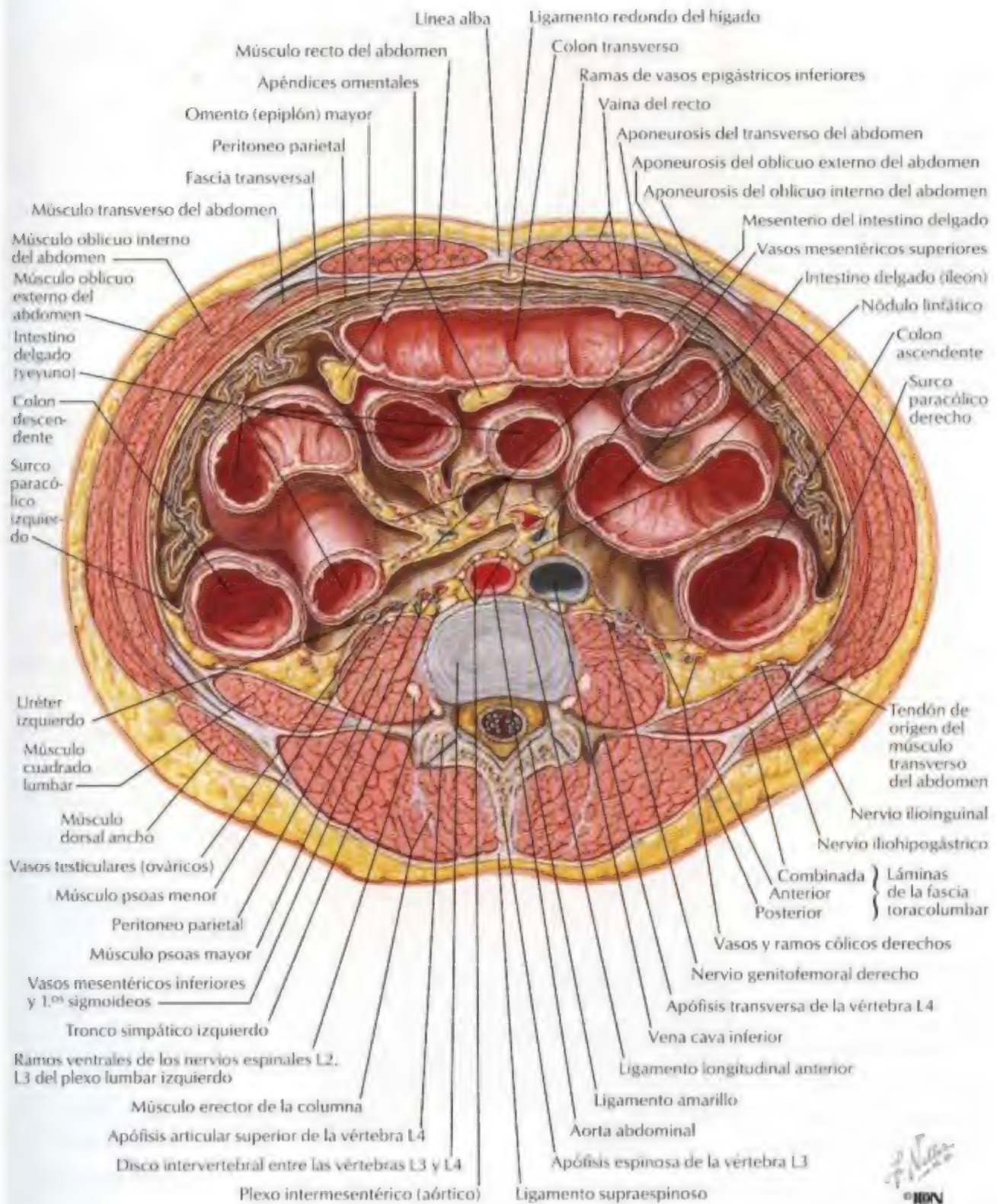

Pared y vísceras abdominales: sección media (sagital)



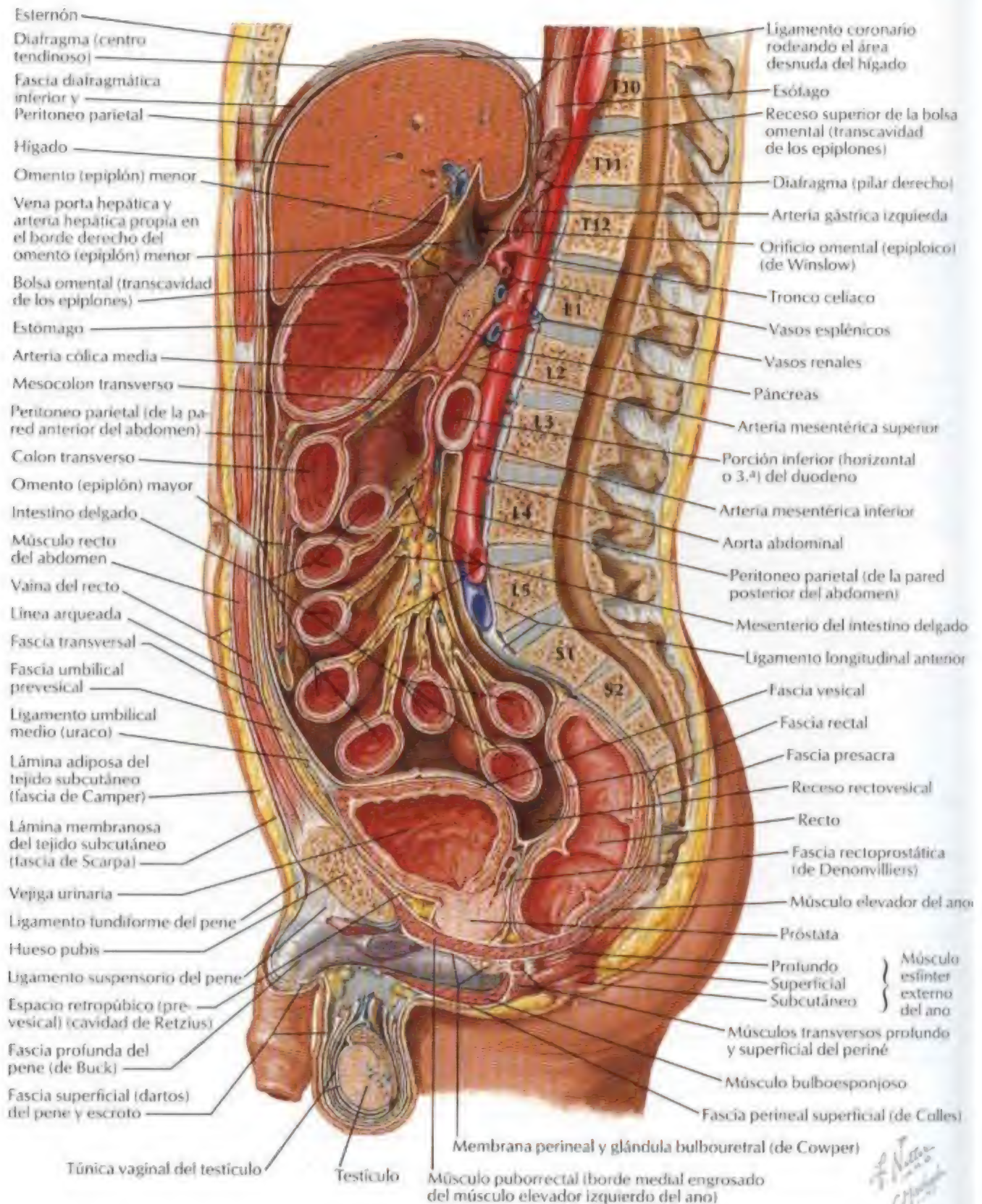

Sección V

PELVIS Y PERINÉ

HUESOS Y LIGAMENTOS

Láminas 330 – 332

- 330. Huesos y ligamentos de la pelvis
- 331. Huesos y ligamentos de la pelvis
(continuación)
- 332. Diferencias de sexo de la pelvis:
medidas

SUELO DE LA PELVIS Y CONTENIDO

Láminas 333 – 343

- 333. Diafragma pélvico: mujer
- 334. Diafragma pélvico: mujer
(continuación)
- 335. Diafragma pélvico: varón
- 336. Diafragma pélvico: varón
(continuación)
- 337. Visceras pélvicas y periné:
mujer
- 338. Visceras pélvicas y periné: varón
- 339. Contenido de la pelvis: mujer

- 340. Contenido de la pelvis: varón
- 341. Fascia y espacios potenciales
endopélvicos
- 342. Vejiga urinaria: orientación y
soportes
- 343. Vejiga urinaria: mujer y varón

ESTRUCTURAS FEMENINAS

Láminas 344 – 353

- 344. Visceras pélvicas
- 345. Útero, vagina y estructuras de soporte
- 346. Útero y anexos
- 347. Útero: cambios con la edad y
patrón muscular
- 348. Útero: variaciones en la posición
- 349. Ovarios, oocitos y folículos
- 350. Periné y genitales externos (vulva)
- 351. Periné (disección superficial)
- 352. Periné y periné profundo
- 353. Uretra

ESTRUCTURAS MASCULINAS

Láminas 354 – 362

- 354. Periné y genitales externos
(disección superficial)
- 355. Periné y genitales externos
(disección profunda)
- 356. Pene
- 357. Espacios perineales
- 358. Próstata y vesículas seminales
- 359. Uretra
- 360. Descenso del testículo
- 361. Escroto y contenido
- 362. Testículo, epidídimo y conducto
deferente

RECTO

Láminas 363 – 368

- 363. Recto in situ: mujer y varón
- 364. Fosas isquionales
- 365. Recto y conducto anal
- 366. Musculatura anorrectal
- 367. Músculo esfínter externo del ano:
visiones perineales
- 368. Espacios reales y potenciales
perineopélvicos

VASCULATURA

Láminas 369 – 379

- 369. Arterias del recto y conducto anal
- 370. Venas del recto y conducto anal
- 371. Arterias y venas de los órganos
pélvicos: mujer

- 372. Arterias y venas del testículo
- 373. Arterias y venas de la pelvis: mujer
- 374. Arterias y venas de la pelvis: varón
- 375. Arterias y venas del periné y útero
- 376. Arterias y venas del periné: varón
- 377. Vasos y nódulos linfáticos de la pelvis
y genitales: mujer
- 378. Vasos y nódulos linfáticos del periné:
mujer
- 379. Vasos y nódulos linfáticos de la pelvis
y genitales: varón

INERVACIÓN

Láminas 380 – 390

- 380. Nervios de los genitales externos:
varón
- 381. Nervios de las vísceras pélvicas: varón
- 382. Nervios del periné: varón
- 383. Nervios de las vísceras pélvicas: mujer
- 384. Nervios del periné y genitales
externos: mujer
- 385. Vías nerviosas en el parto
- 386. Inervación de los órganos
reproductores femeninos: esquema
- 387. Inervación de los órganos
reproductores masculinos: esquema
- 388. Inervación de la vejiga urinaria y
uréter inferior: esquema
- 389. Estructuras homólogas de los
genitales externos
- 390. Estructuras homólogas de los
genitales internos

Sección media (sagital)

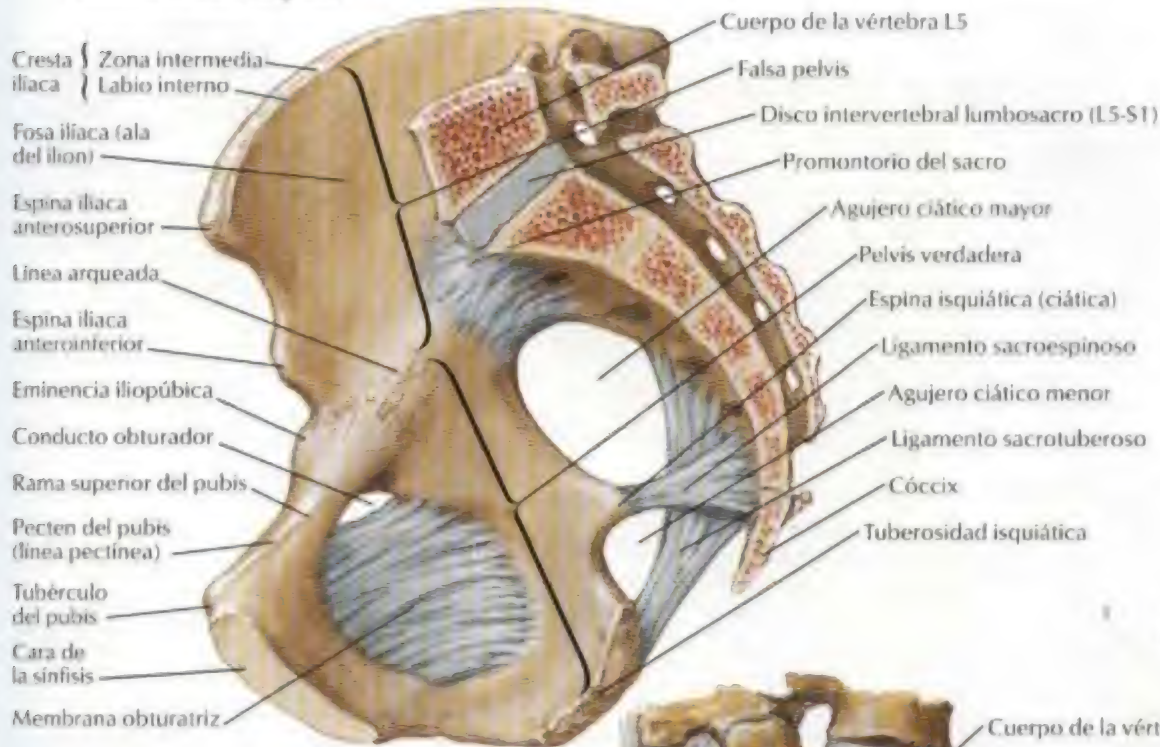

Visión lateral



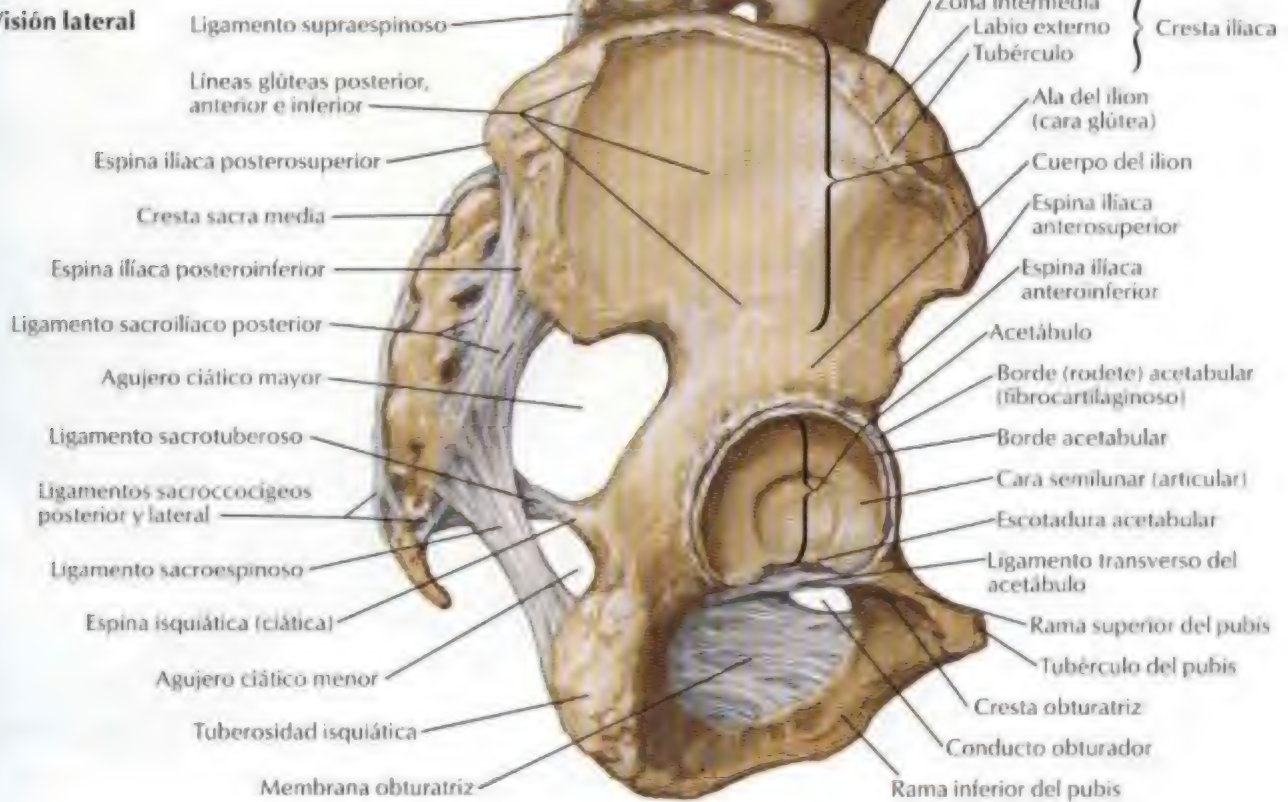

Huesos y ligamentos de la pelvis (continuación)

VÉASE TAMBIÉN LÁMINA 145



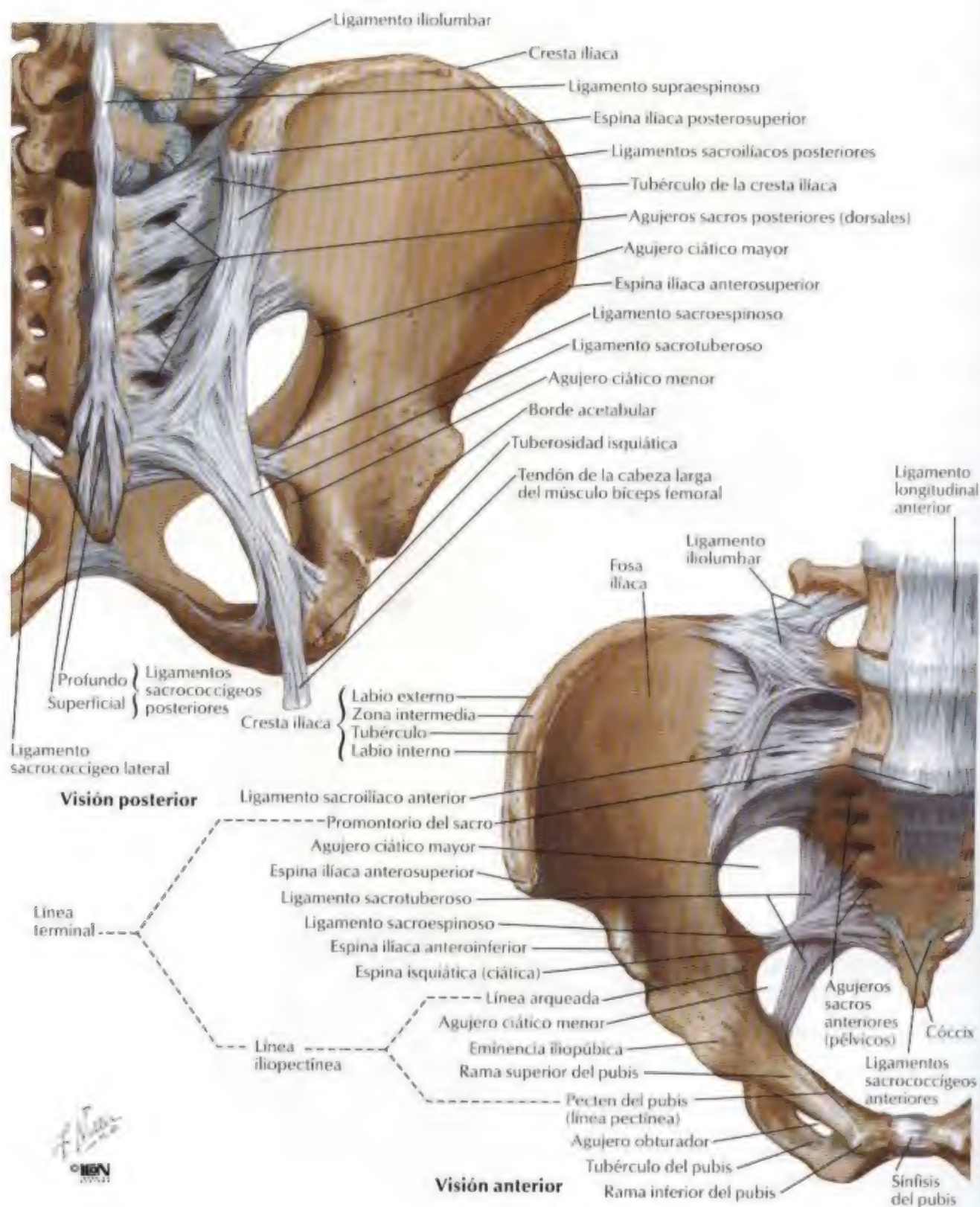

Diferencias de sexo de la pelvis: medidas

VÉASE TAMBIÉN LÁMINA 231



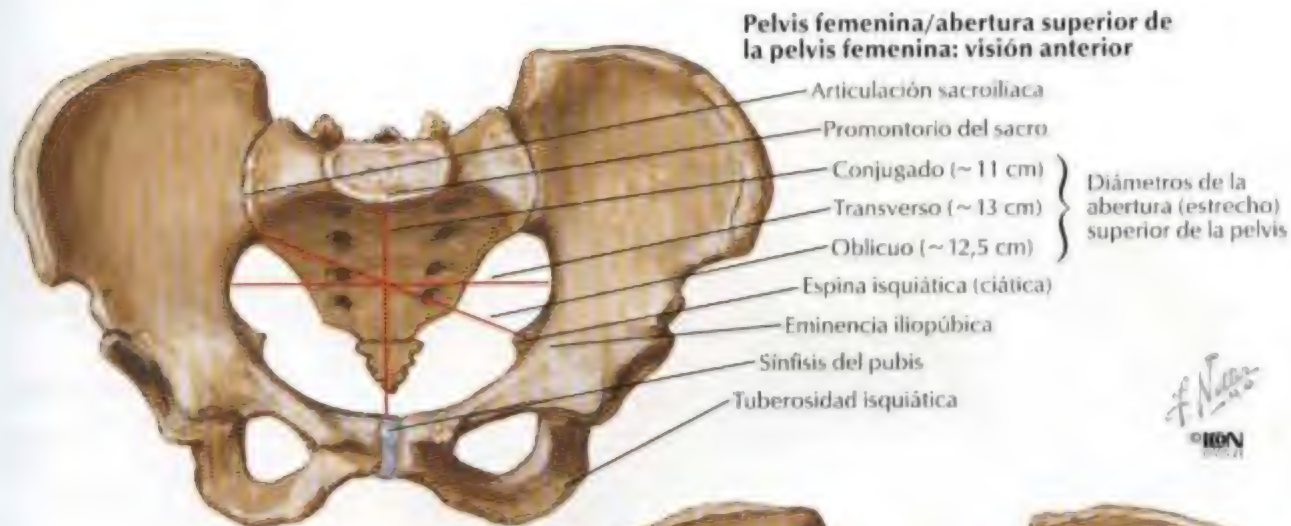

Pelvis masculina/abertura superior de la pelvis masculina: visión anterior

Todas las medidas son ligeramente más cortas en relación con el tamaño corporal que en la mujer
 Abertura superior de la pelvis orientada más anteroposteriormente que en la mujer, donde tiende a ser oval transversalmente
 Sinfisis púbica más profunda (más alta)
 Arco del pubis (ángulo subpúbico) más estrecho
 Tuberosidades isquiáticas menos separadas entre sí
 Alas del ilion menos anchas



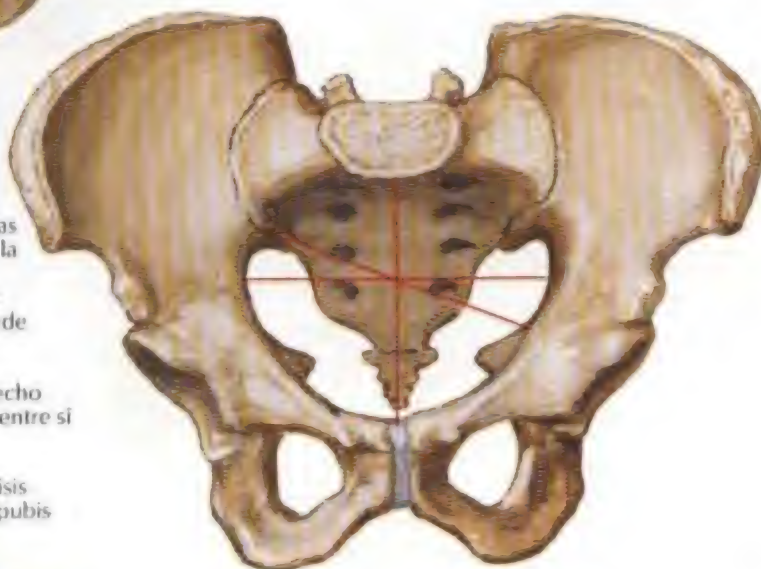

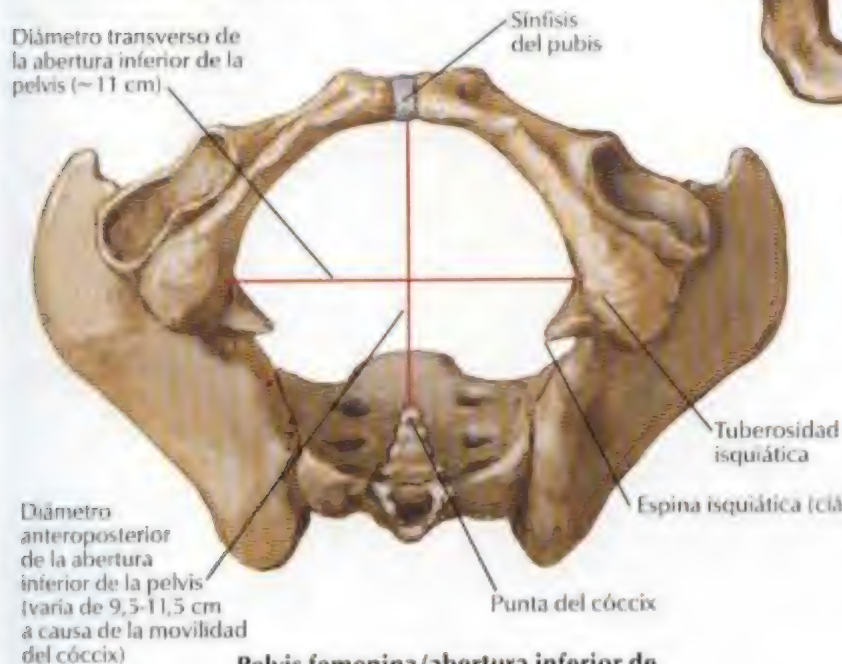

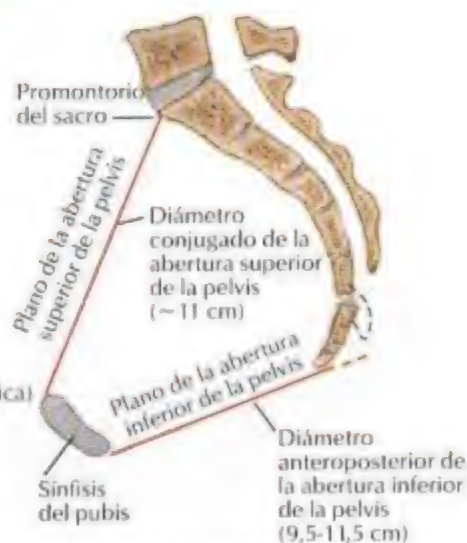

Diafragma pélvico: mujer

VÉANSE TAMBIÉN LÁMINAS 246, 343, 345, 364



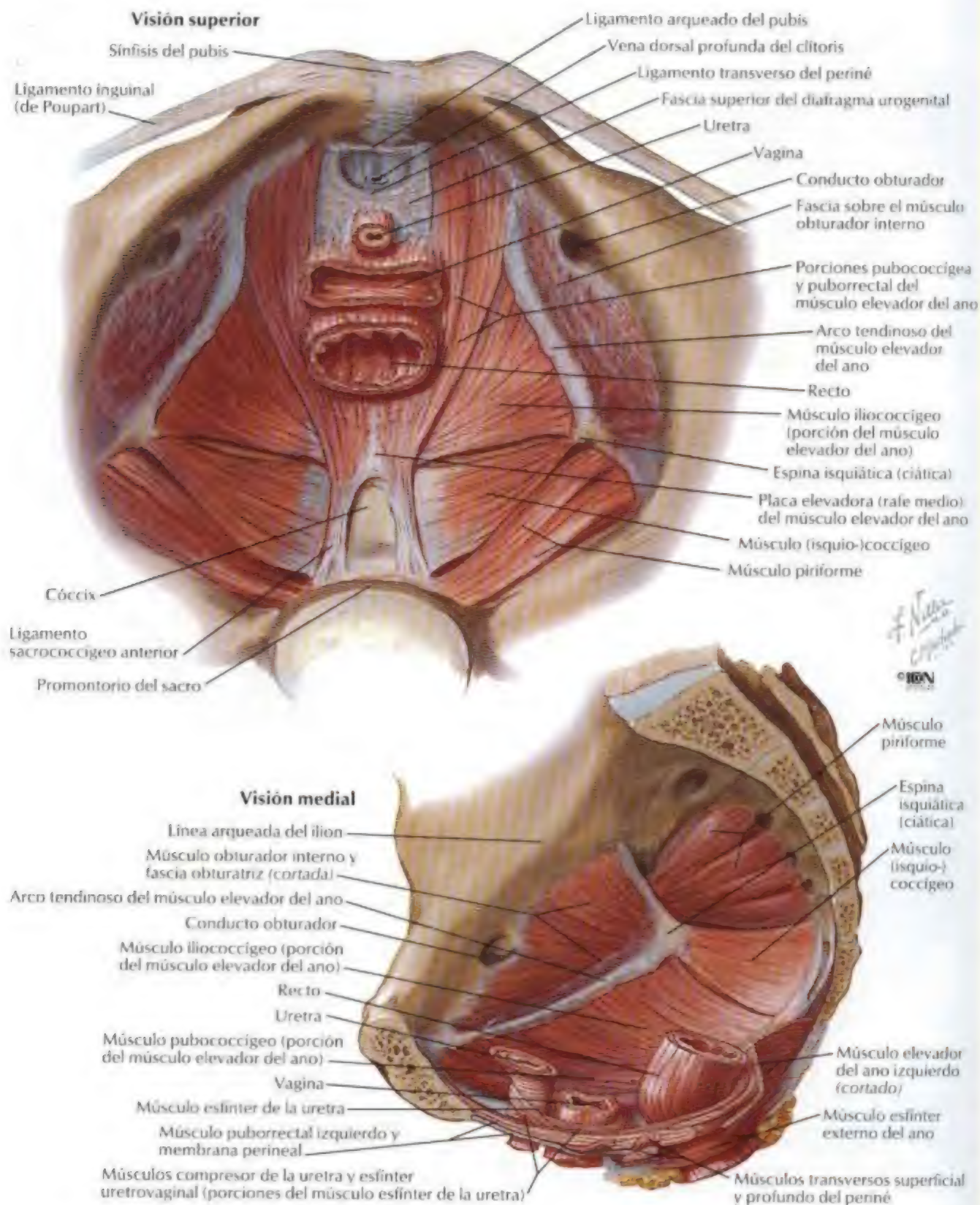

Diafragma pélvico: mujer (continuación)

PARA EL DIAFRAGMA UROGENITAL VÉASE LÁMINA 352

Visión inferior



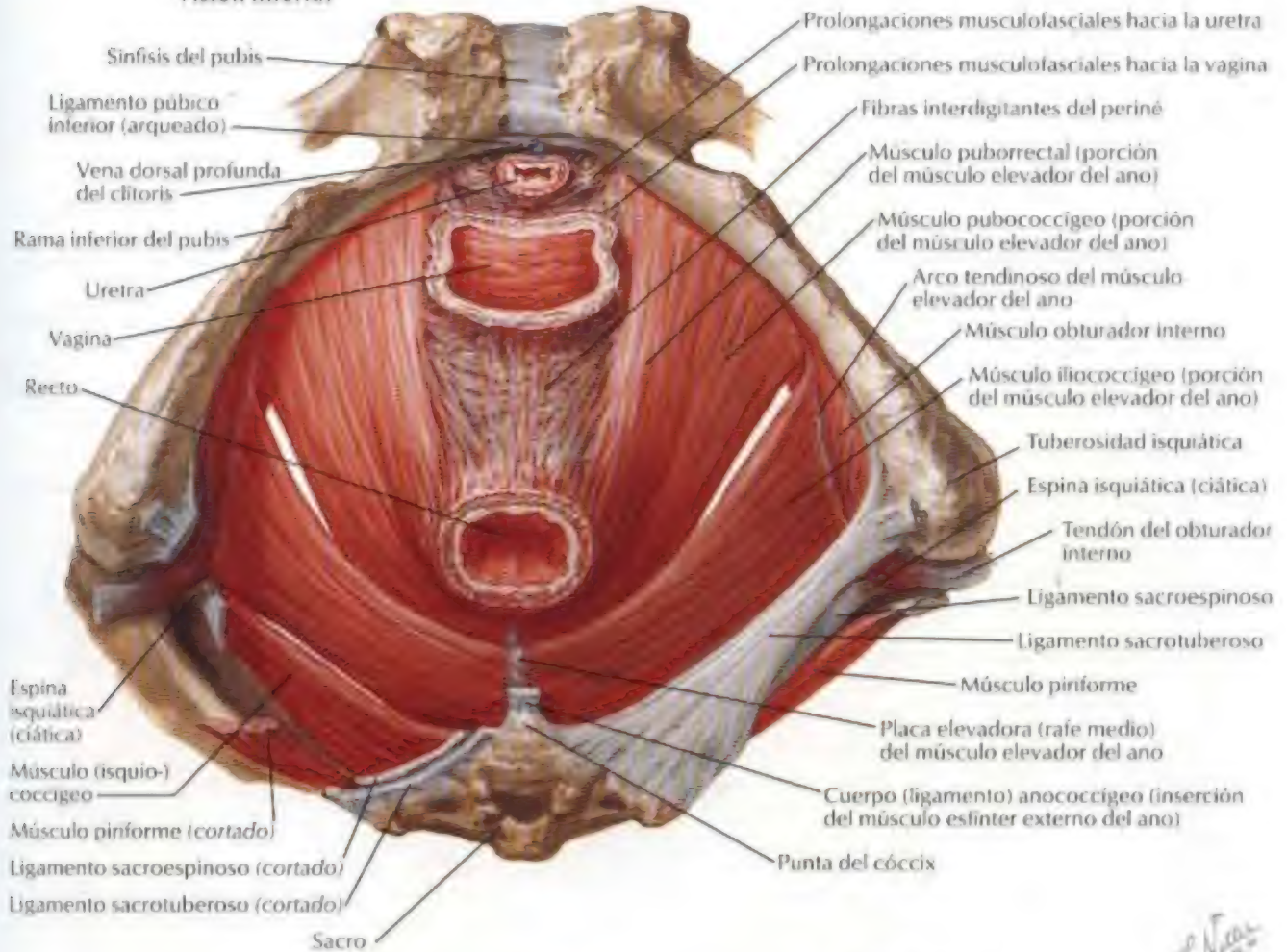

Visión lateral



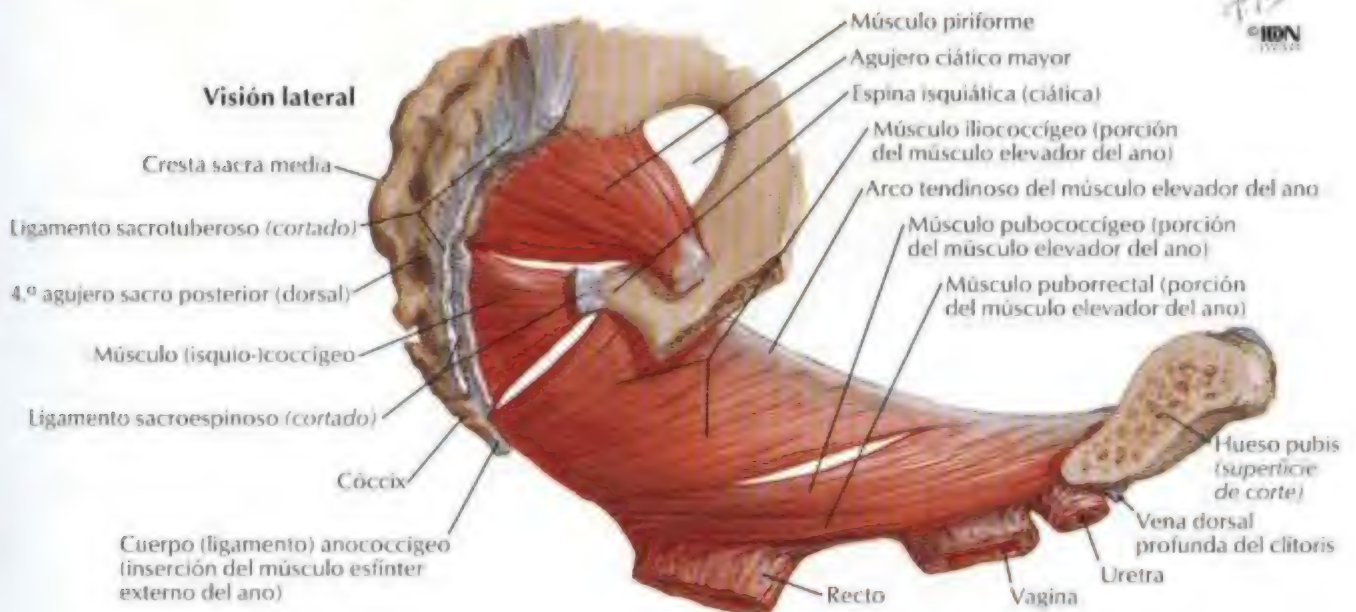

F. Nolasco
© IDN
1998

Diafragma pélvico: varón

VEÁNSE TAMBIÉN LÁMINAS 246, 343, 364



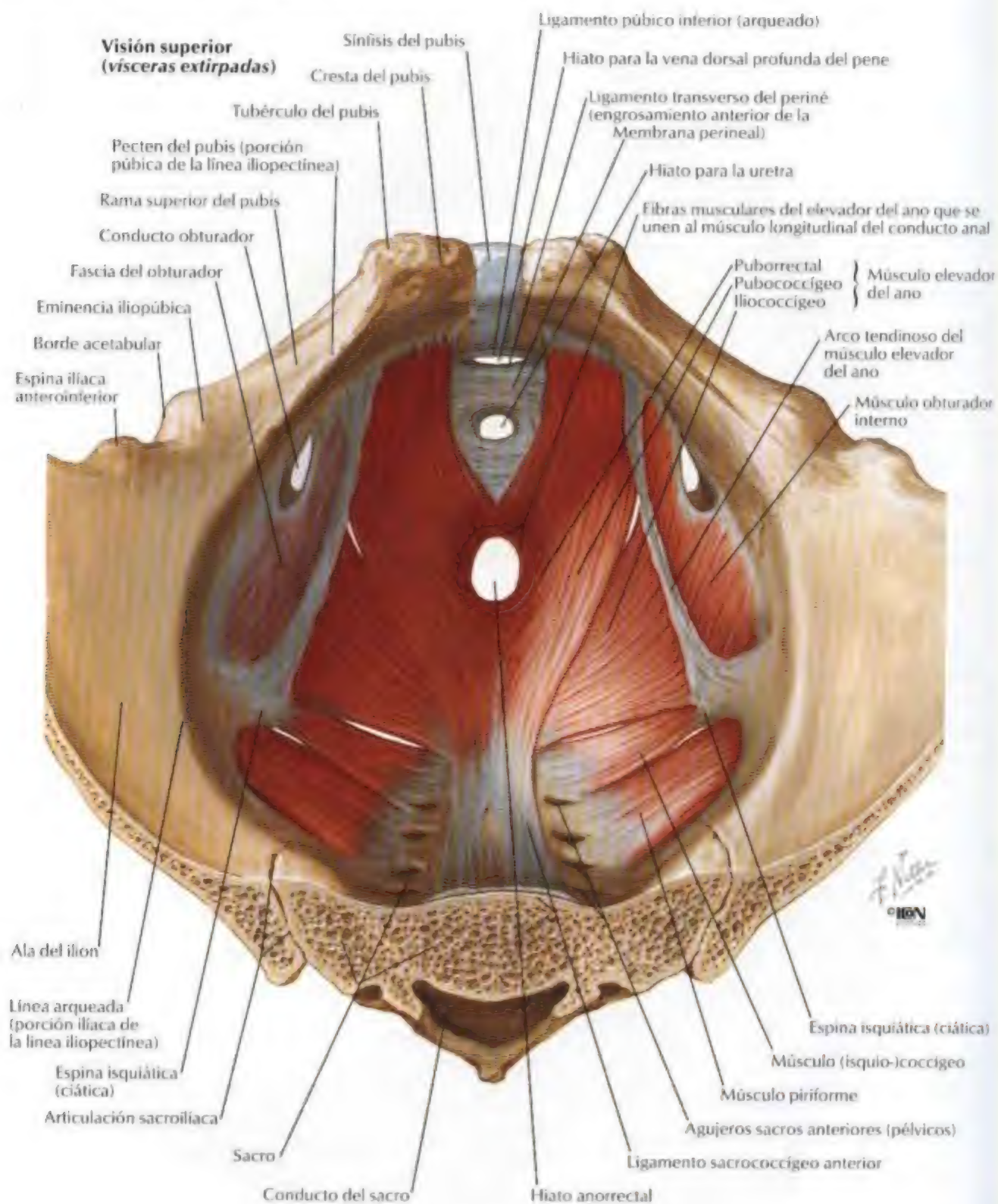

Diafragma pélvico: varón (continuación)

PARA EL DIAFRAGMA UROGENITAL VÉASE LÁMINA 357

Visión inferior

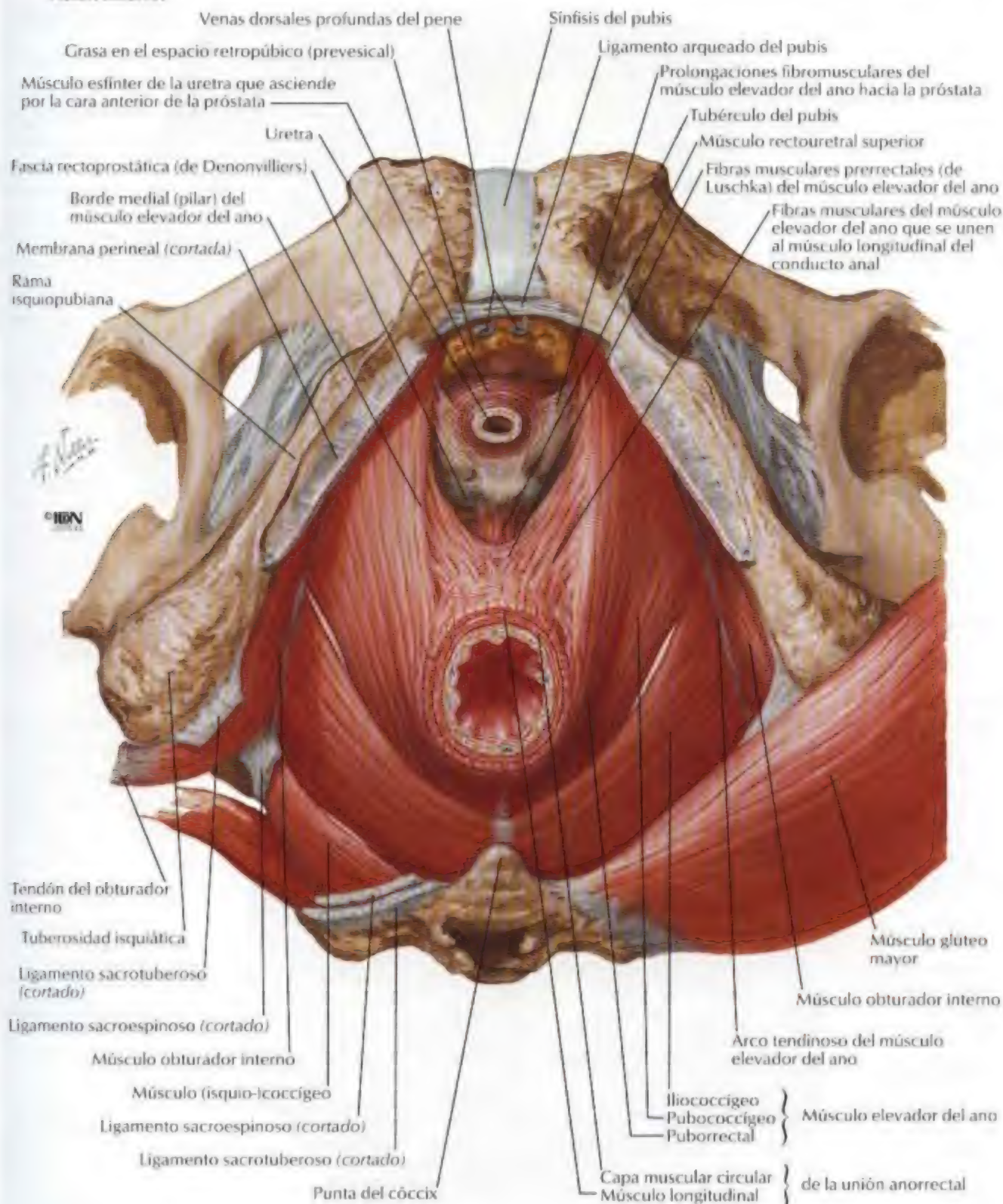

Visceras pélvicas y periné: mujer

Sección media (sagital)



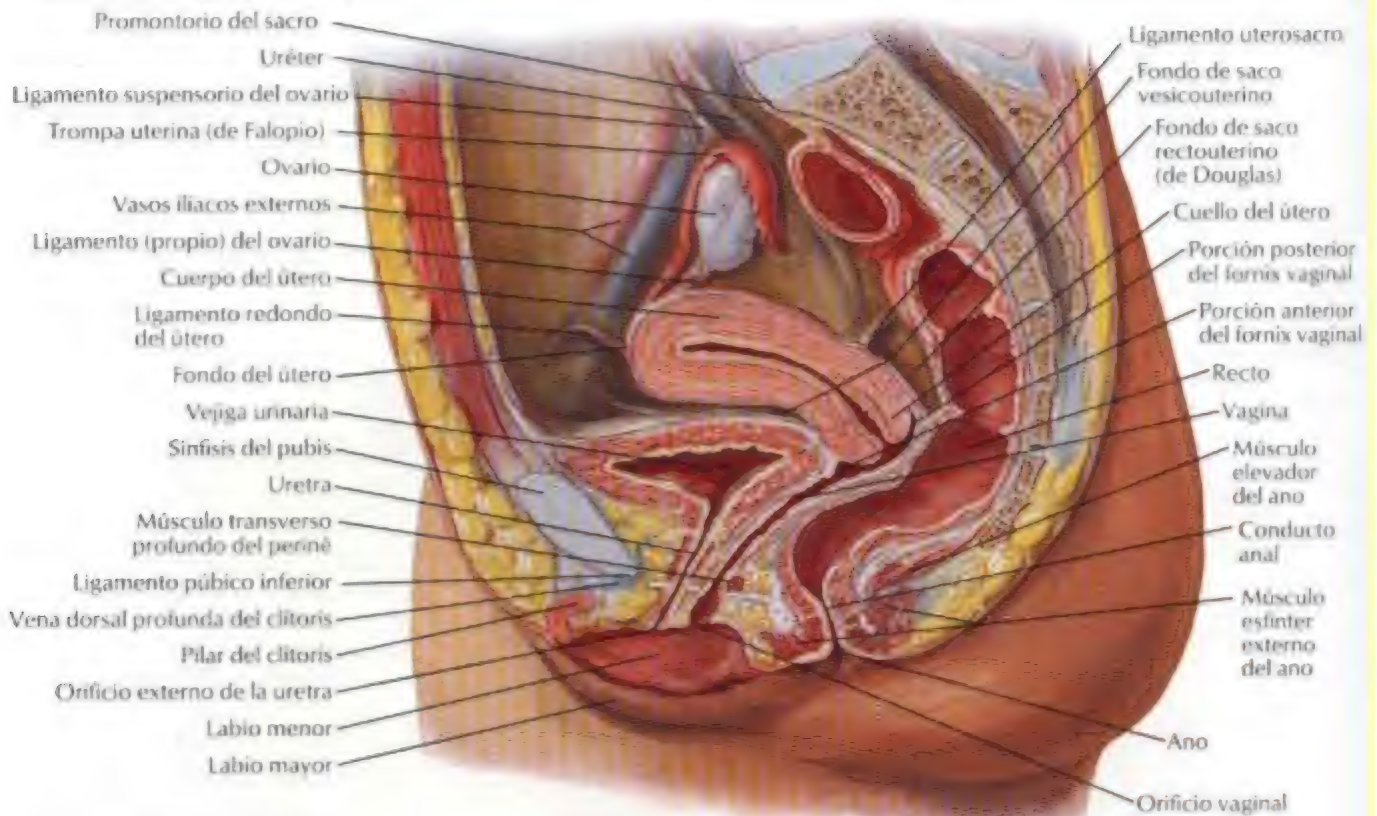

Disección paramedial (sagital)



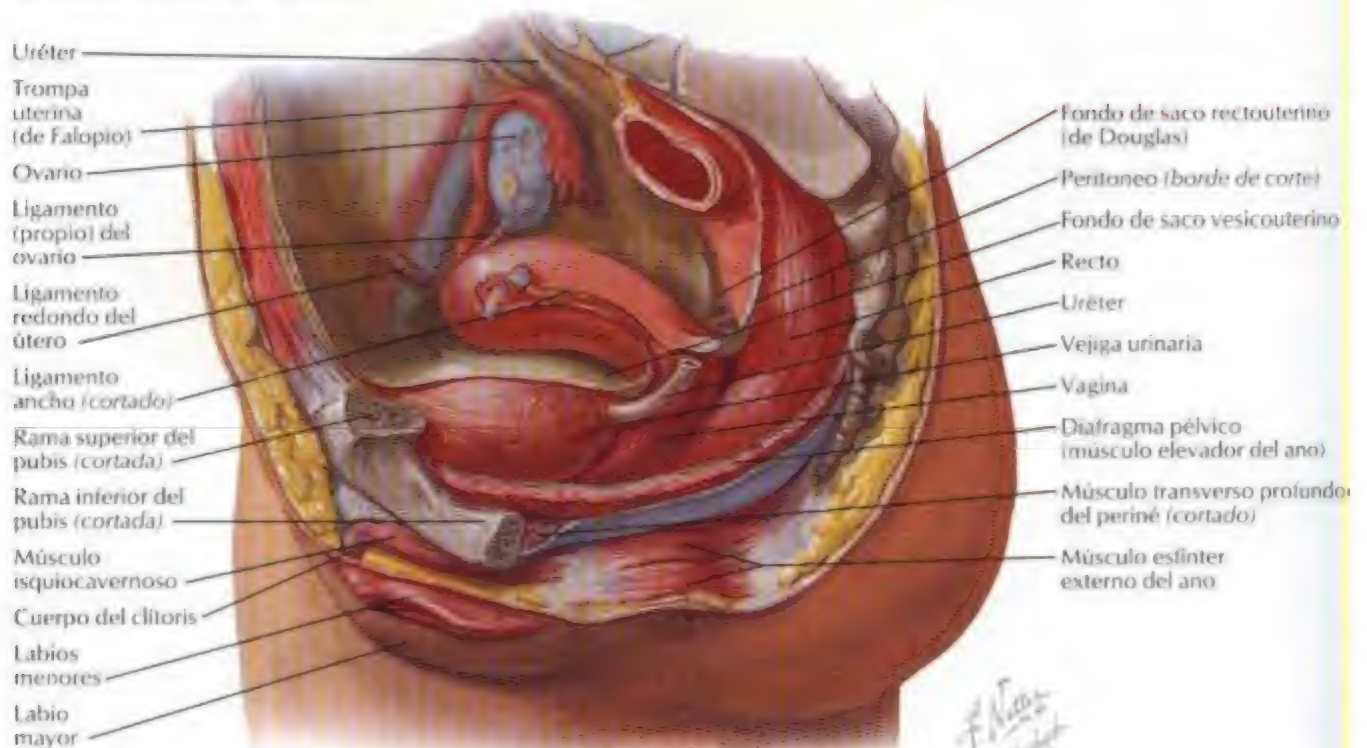

Disección paramedial (sagital)



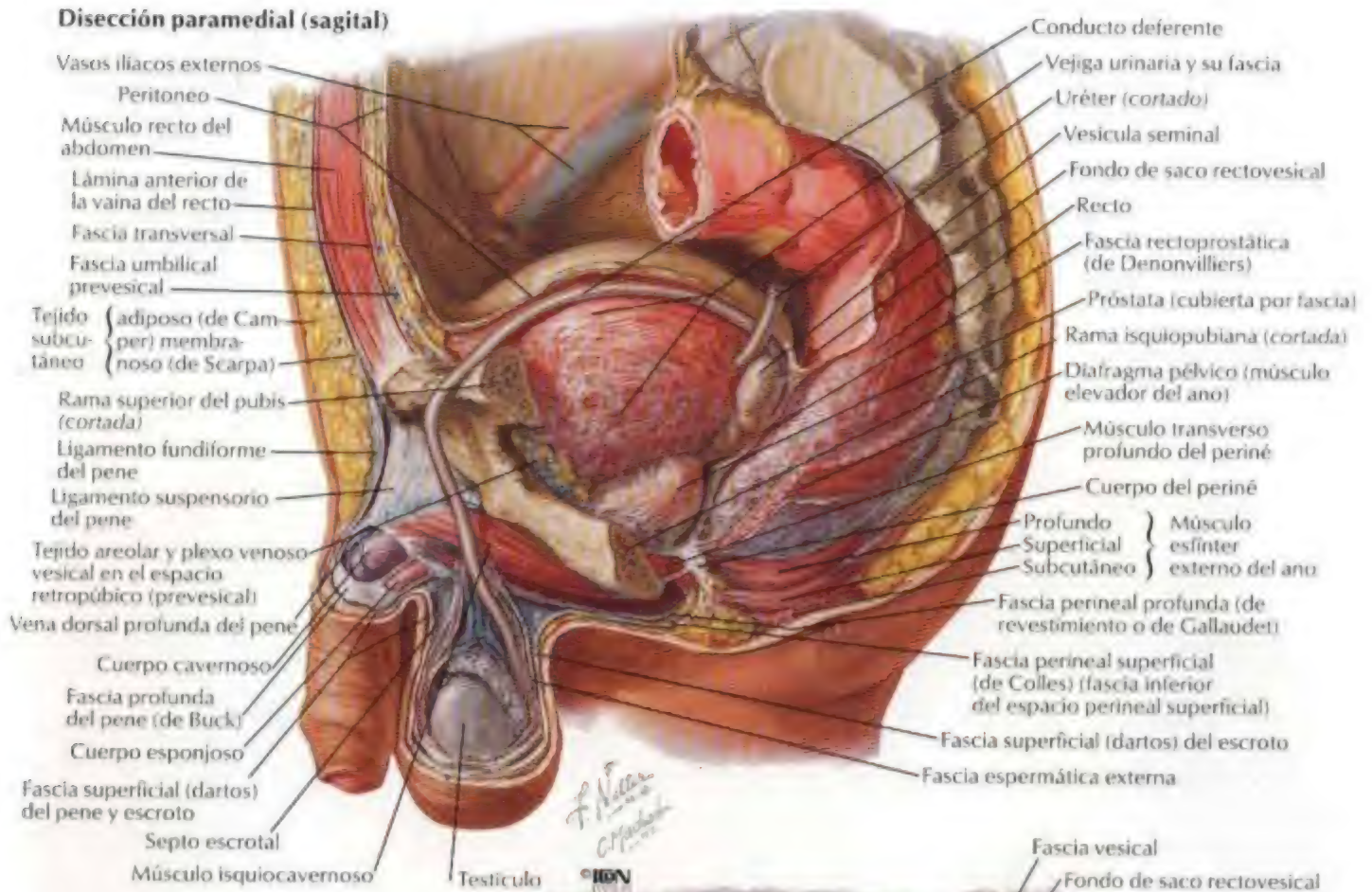

Sección media (sagital)

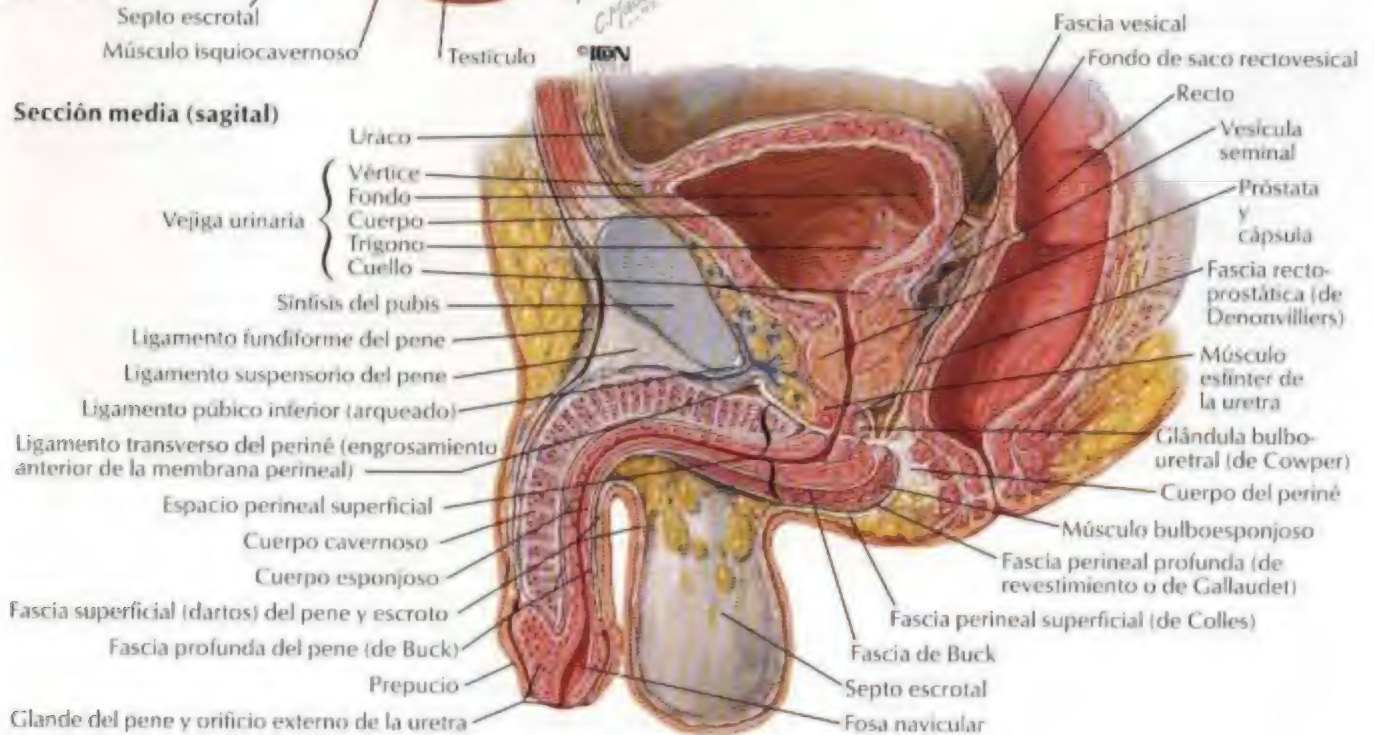

Contenido de la pelvis: mujer



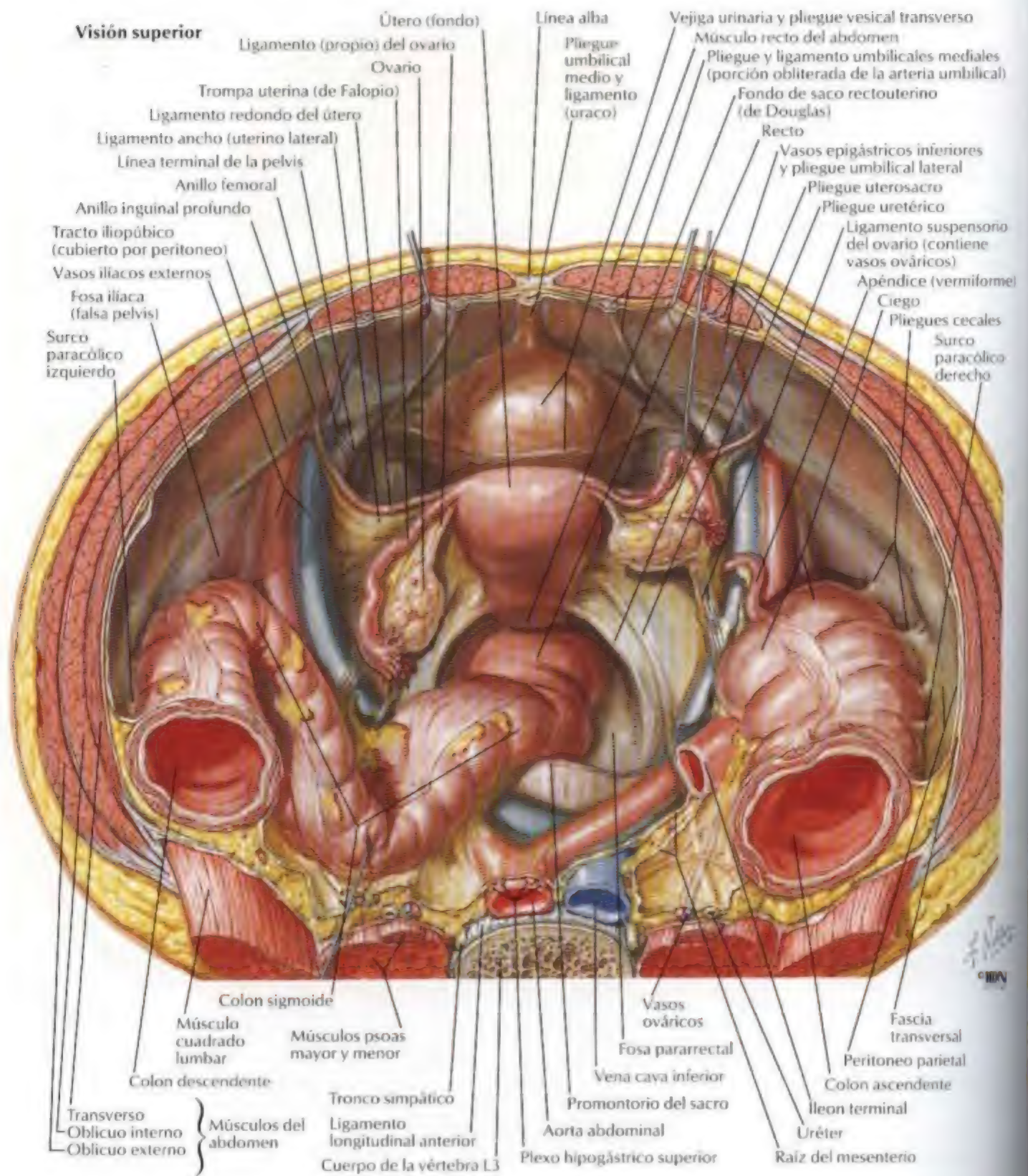

Contenido de la pelvis: varón

Visión superior



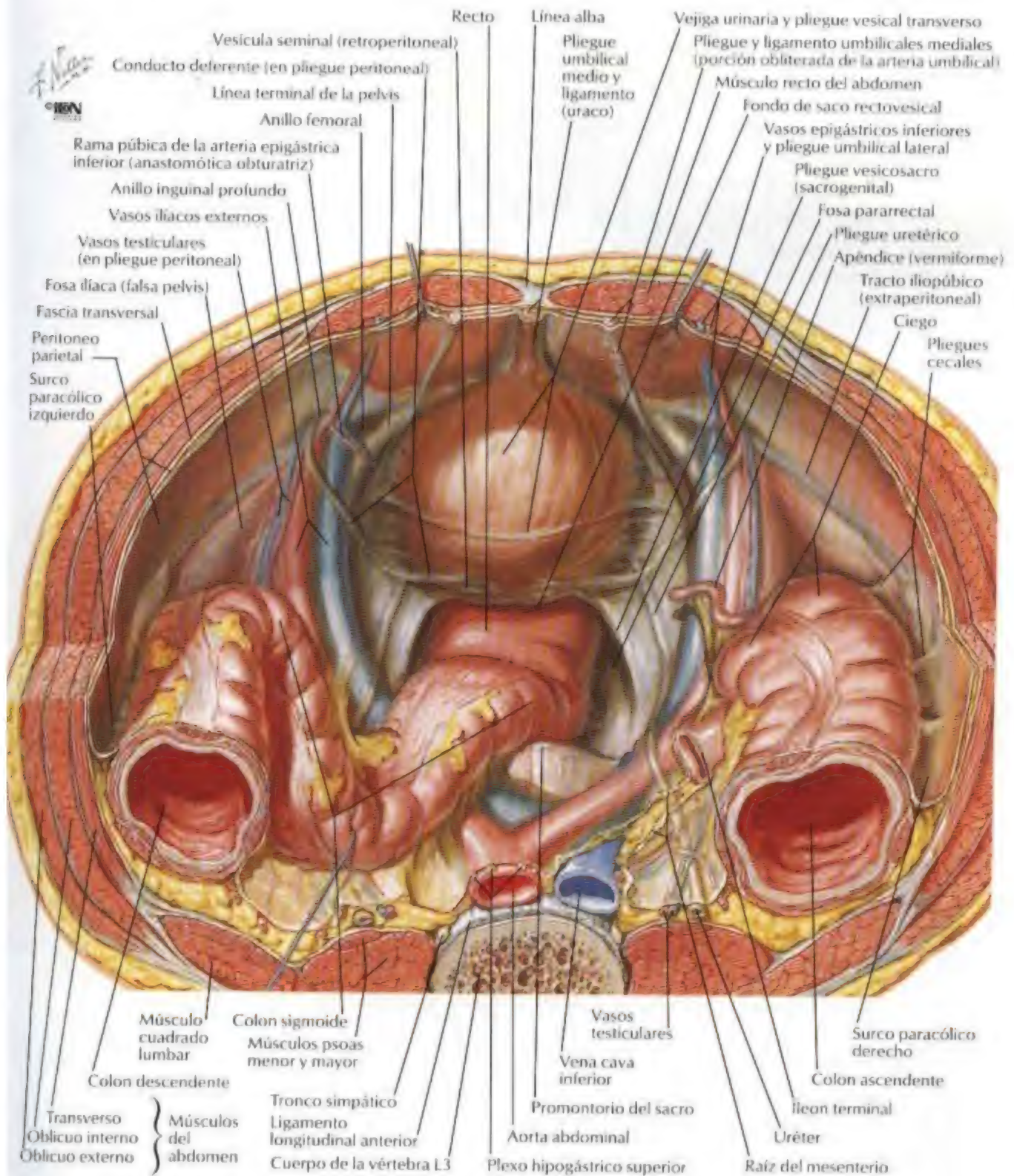

Fascia y espacios potenciales endopélvicos

Mujer: visión superior (se han extirpado el peritoneo y el tejido areolar laxo)



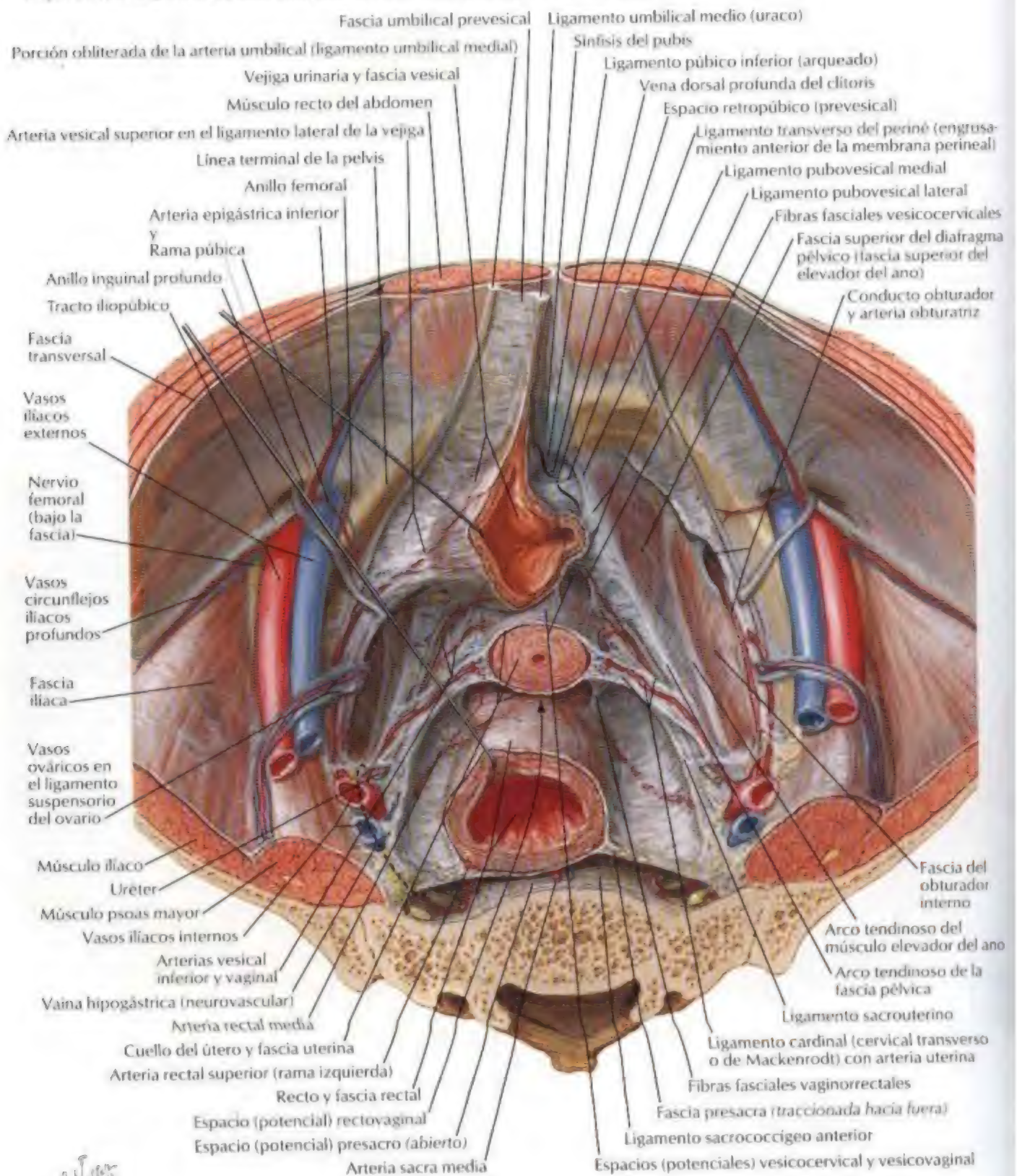

F. Villar
© IEN

Vejiga urinaria: orientación y soportes

Mujer: sección sagital media

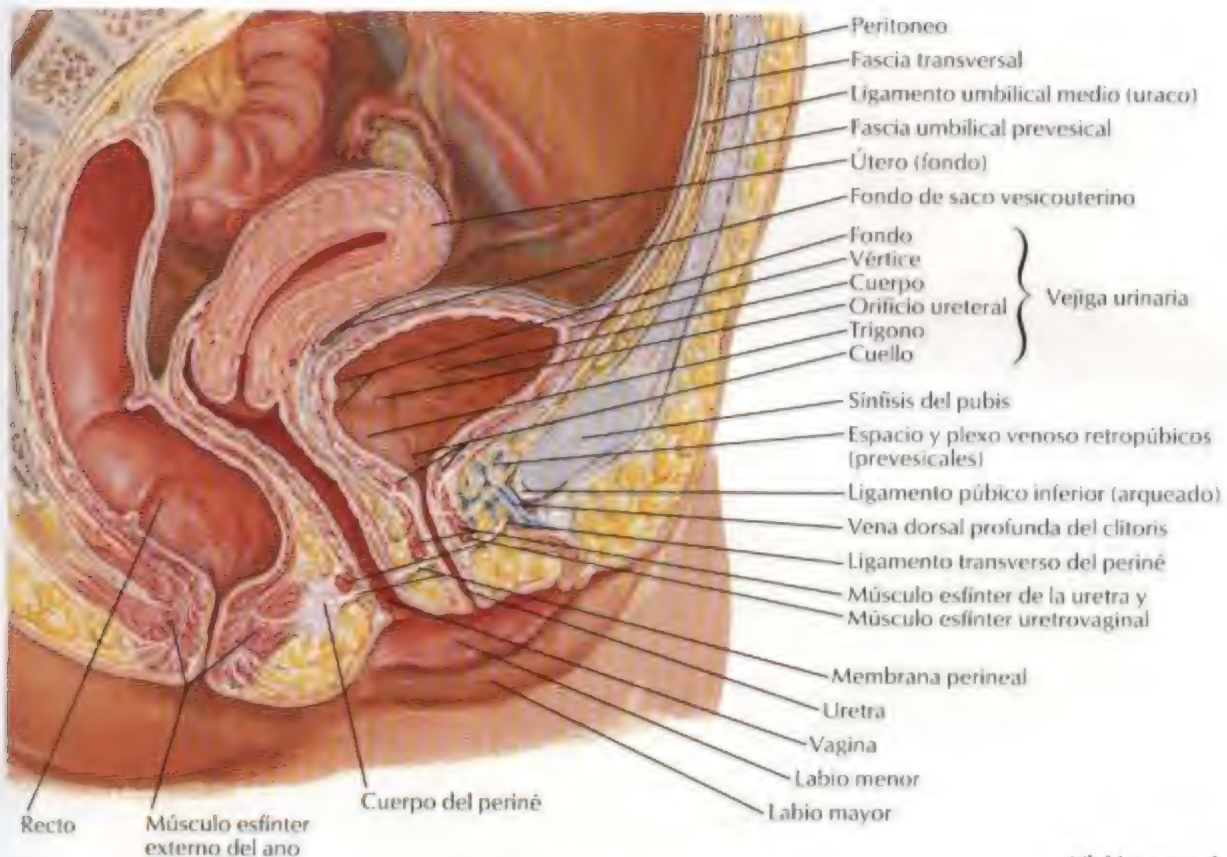

Visión superior con peritoneo y fascia vesical extirpados

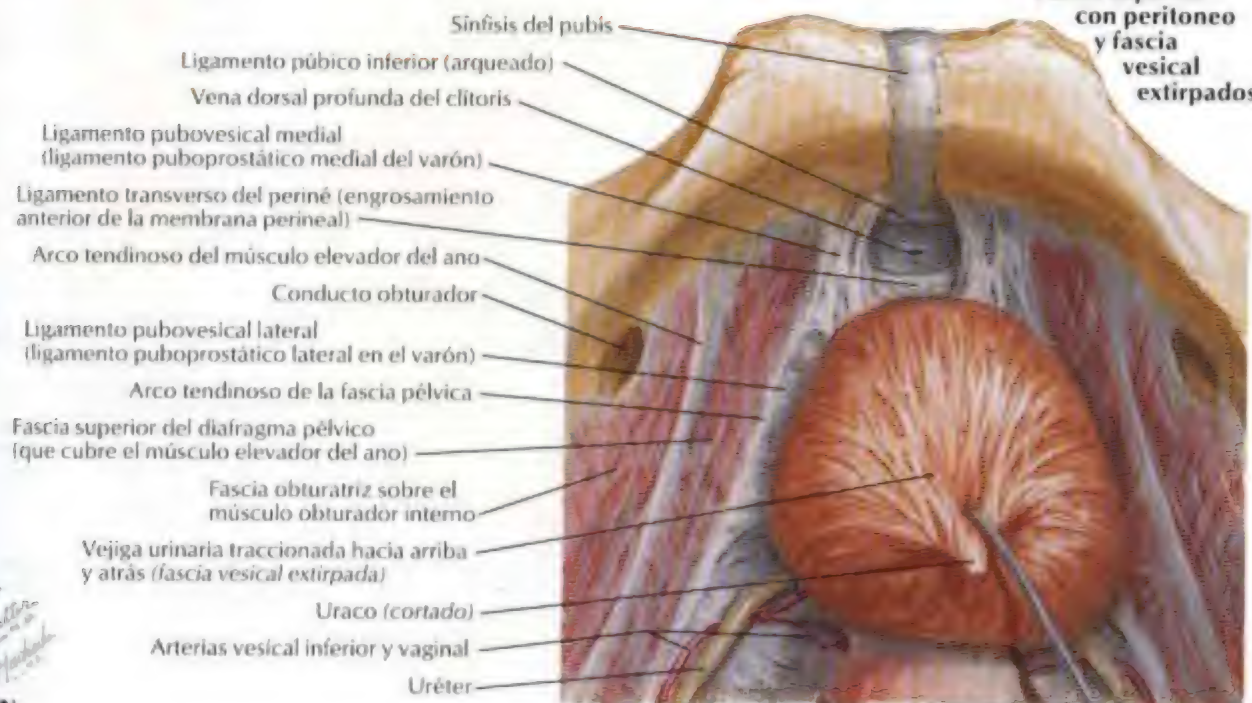

Vejiga urinaria: mujer y varón

VÉANSE TAMBIÉN LÁMINAS 321, 337, 338, 342, 371, 373, 374, 388



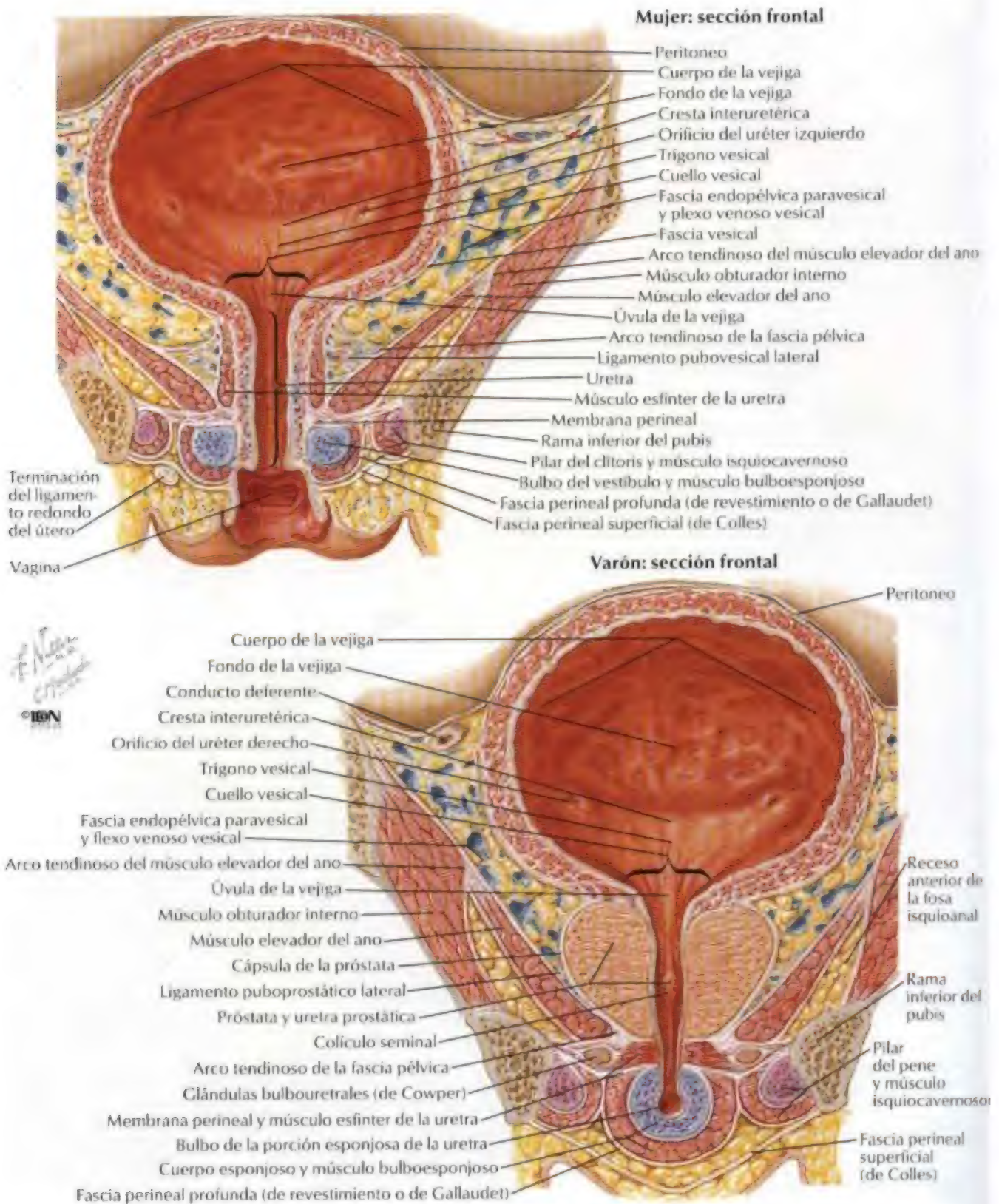

Visión superior con el peritoneo intacto

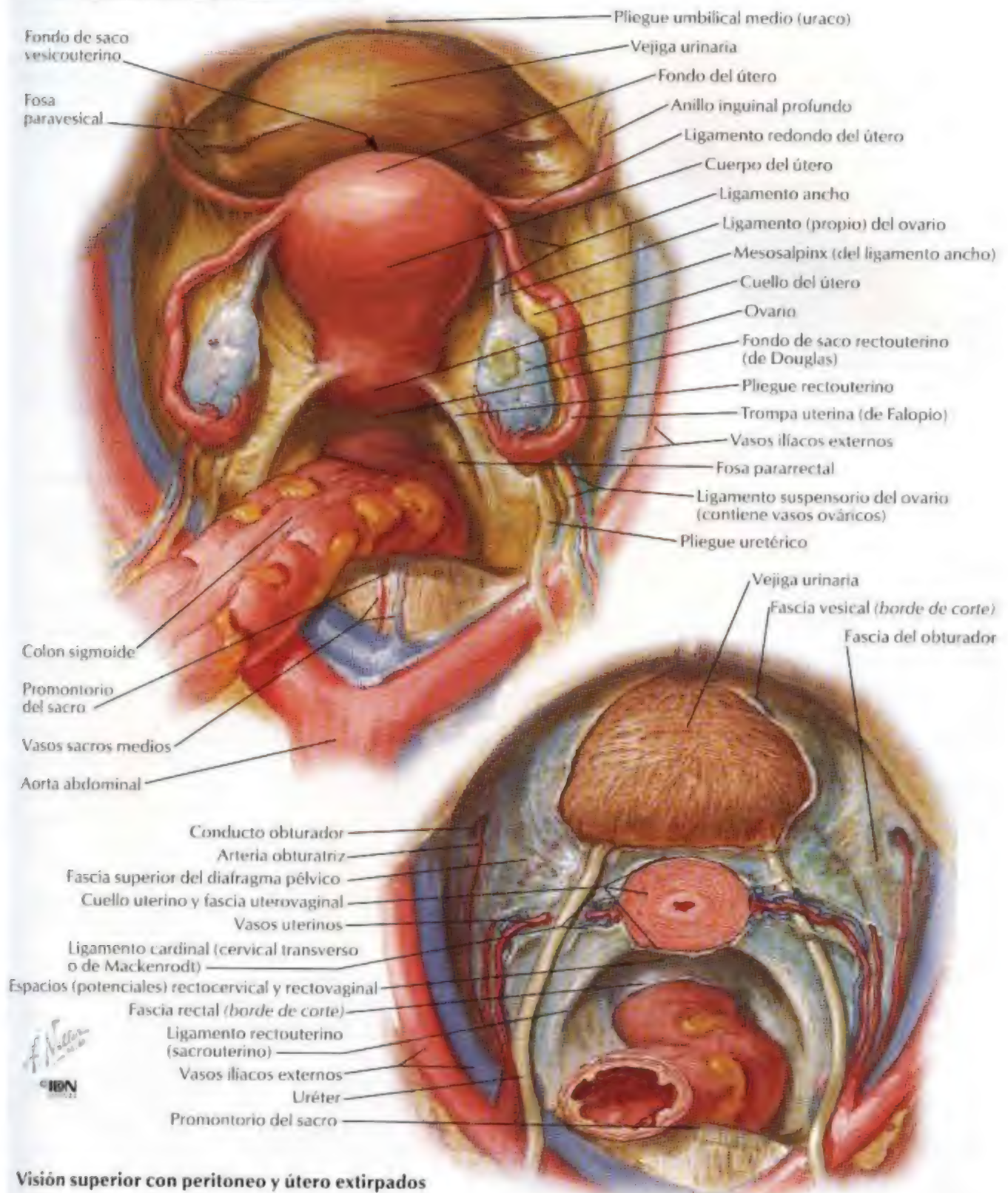

Visión superior con peritoneo y útero extirpados

Útero, vagina y estructuras de soporte

VÉANSE TAMBIÉN LÁMINAS 371, 373, 375, 377, 383, 385, 386



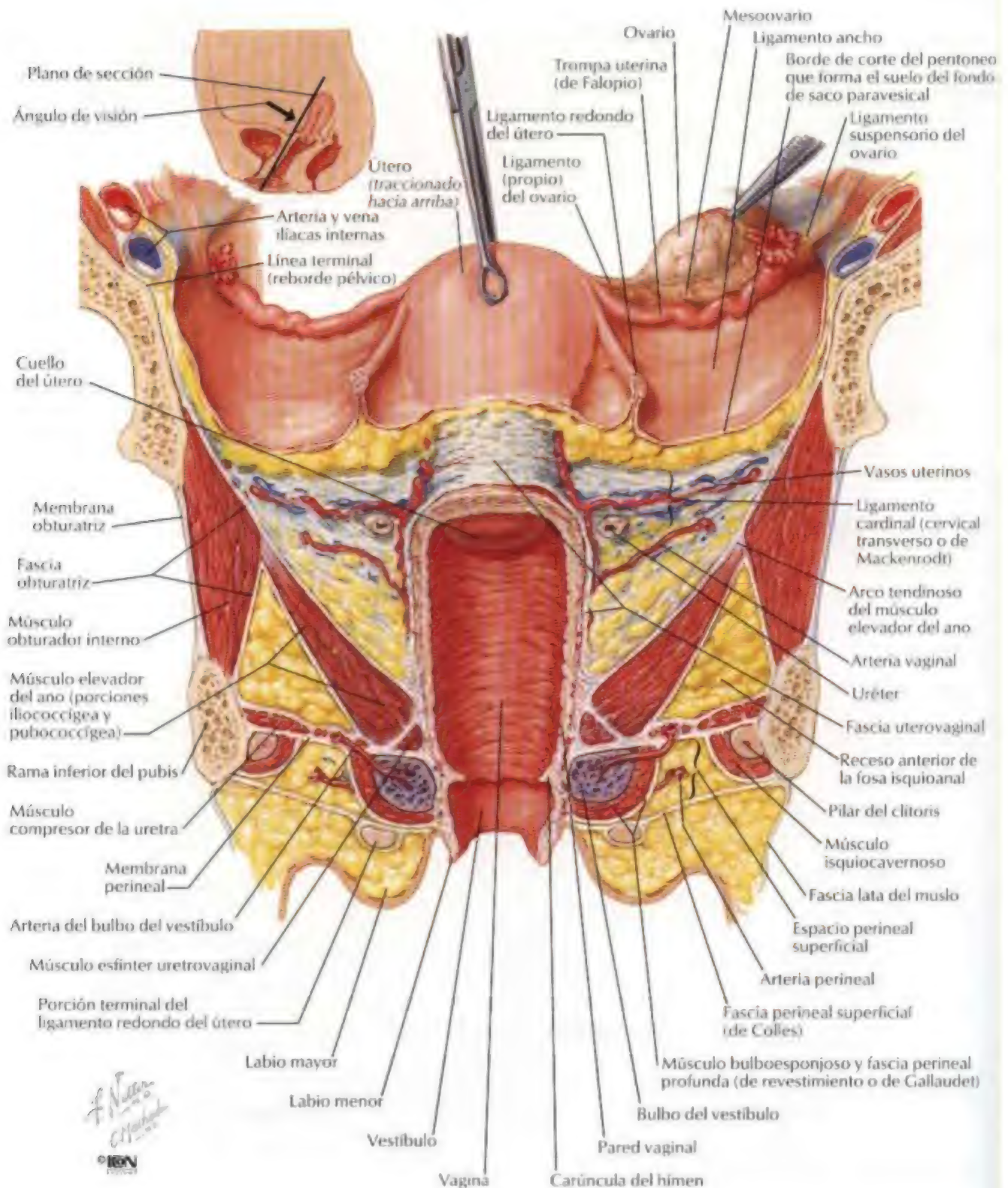

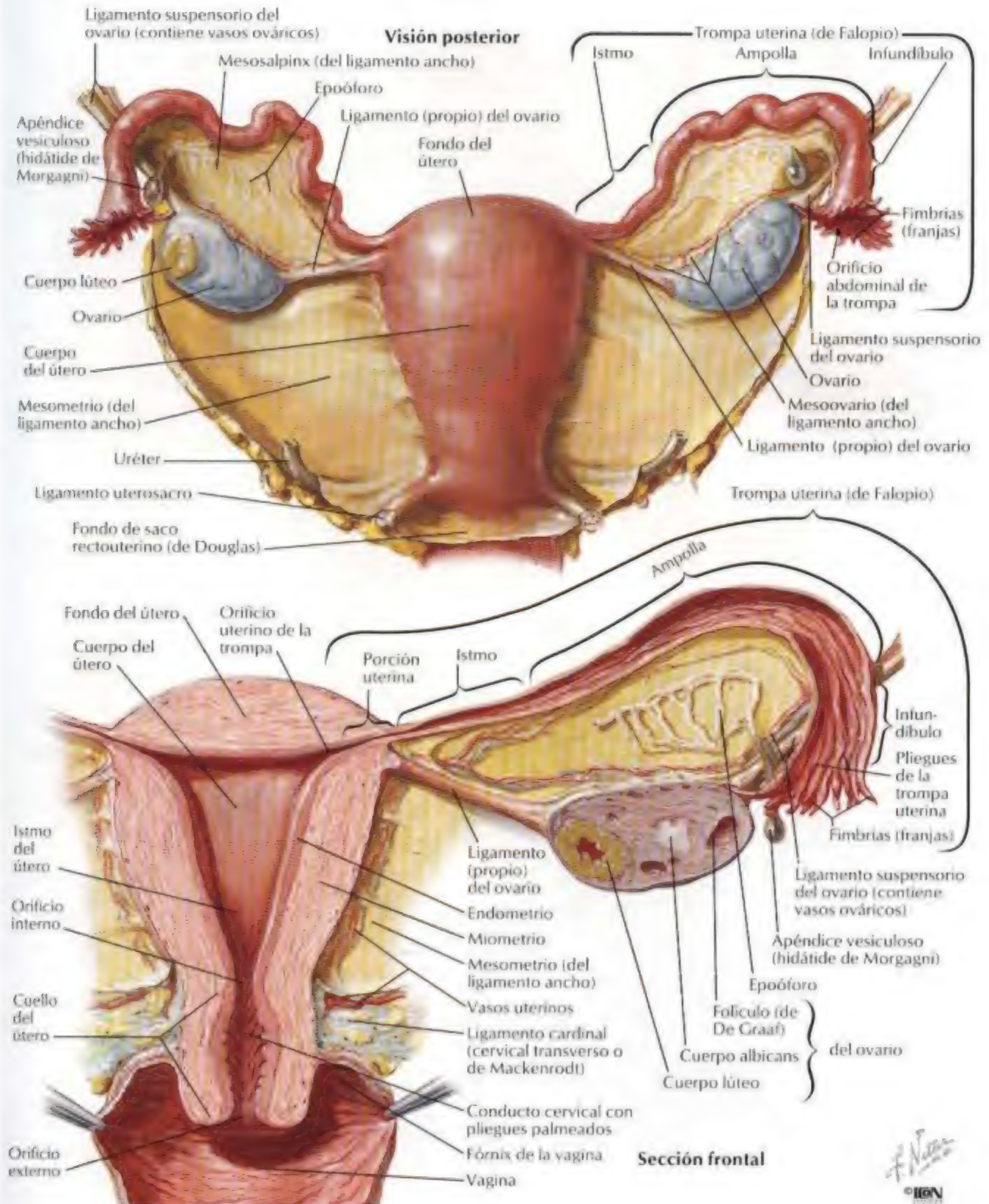

Útero: cambios con la edad y patrón muscular

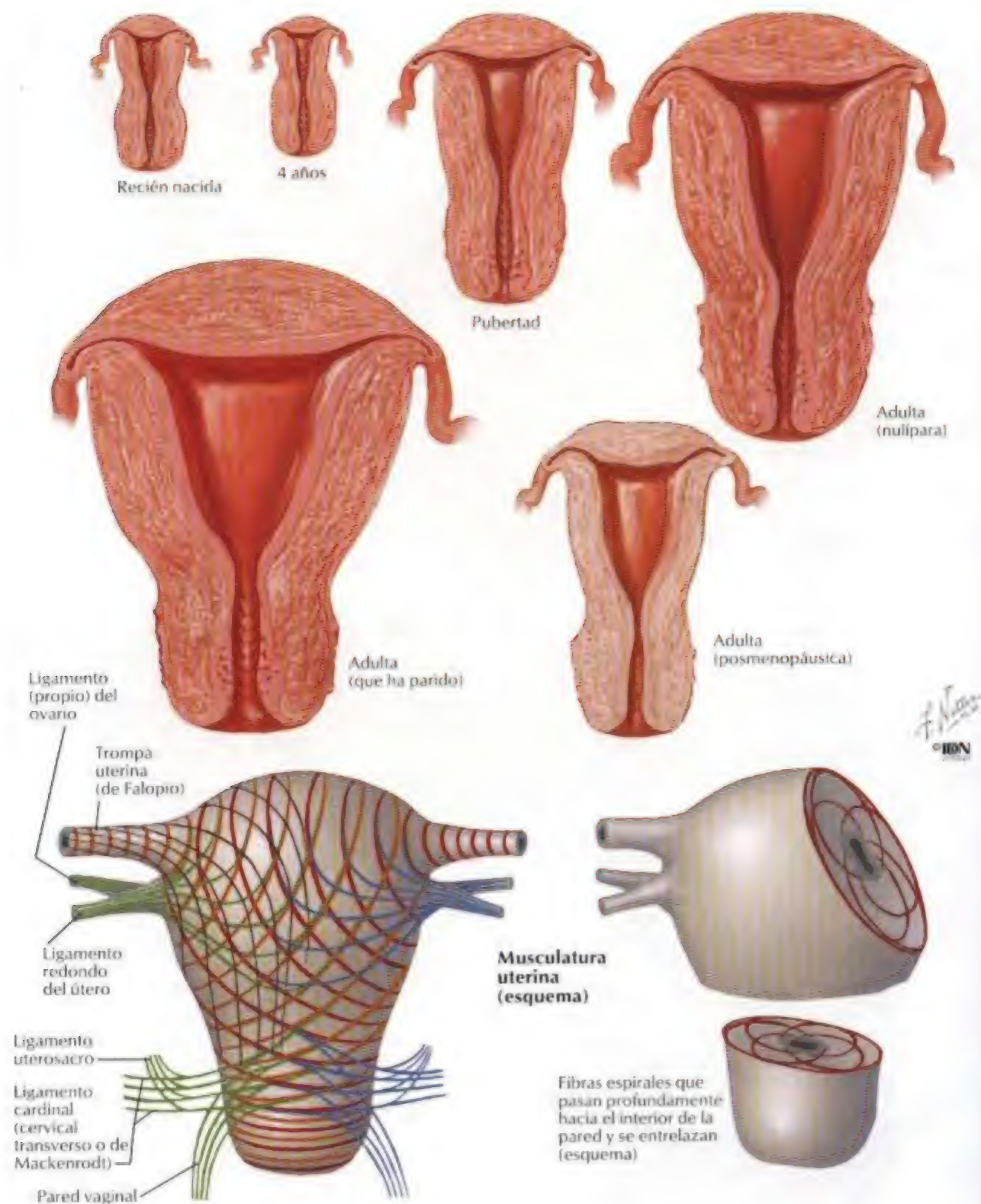

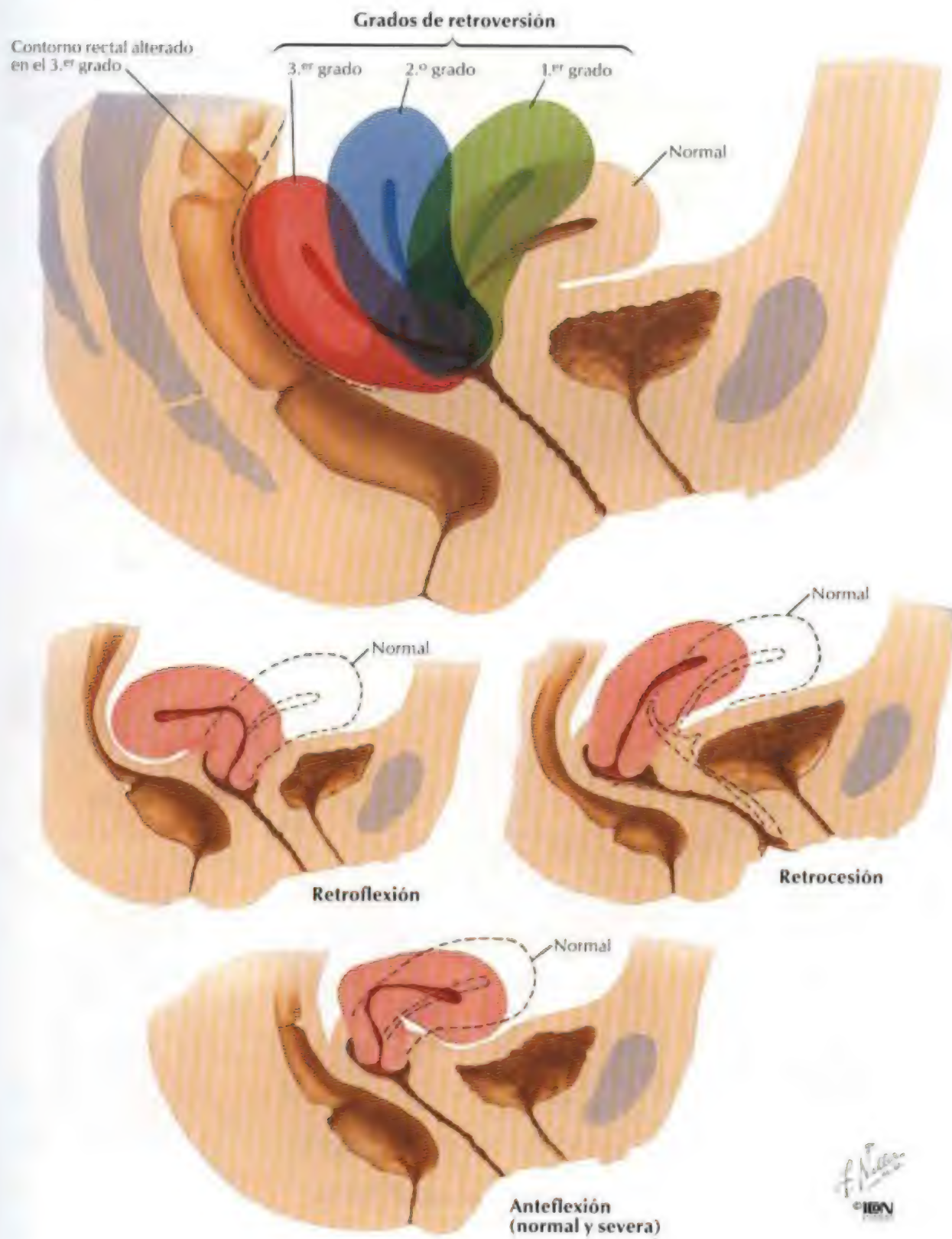

Ovarios, oocitos y folículos



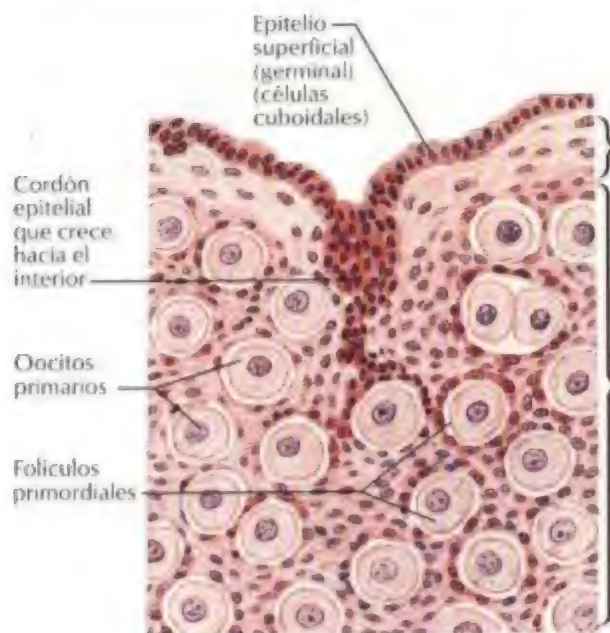

Ovario de una lactante



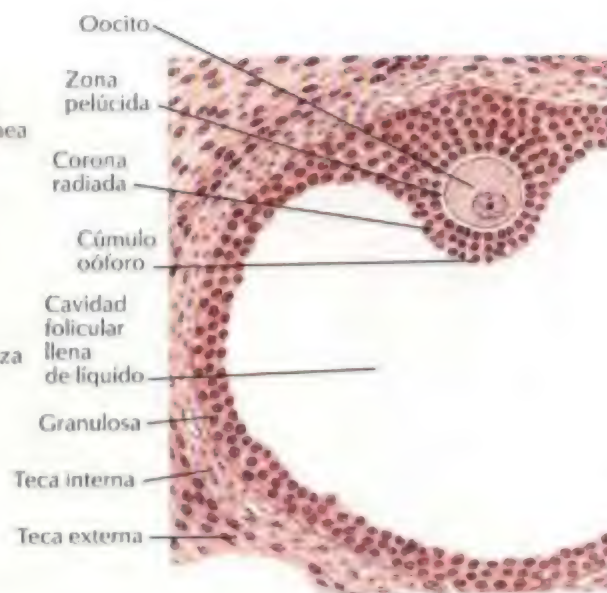

Folículo en maduración



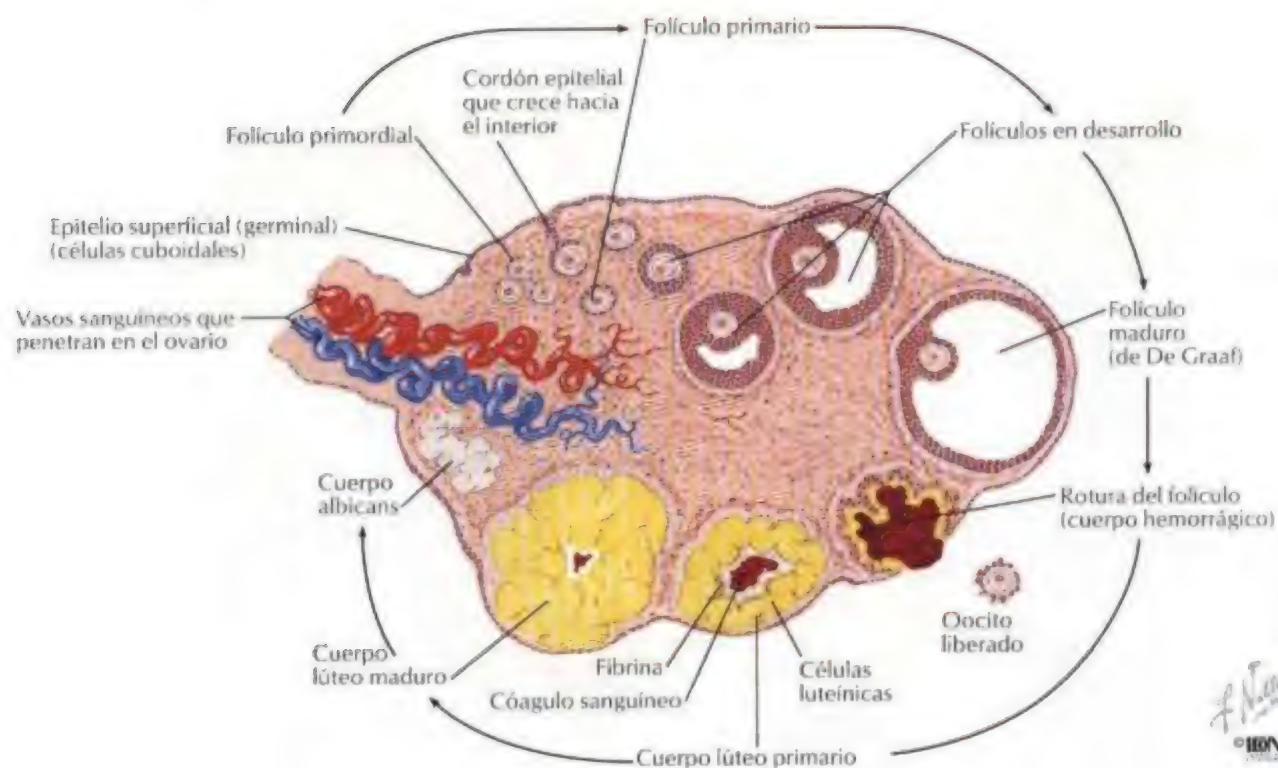

Estadios del oocito y folículo

Periné y genitales externos (vulva)

VÉANSE TAMBIÉN LÁMINAS 375, 377, 378, 384



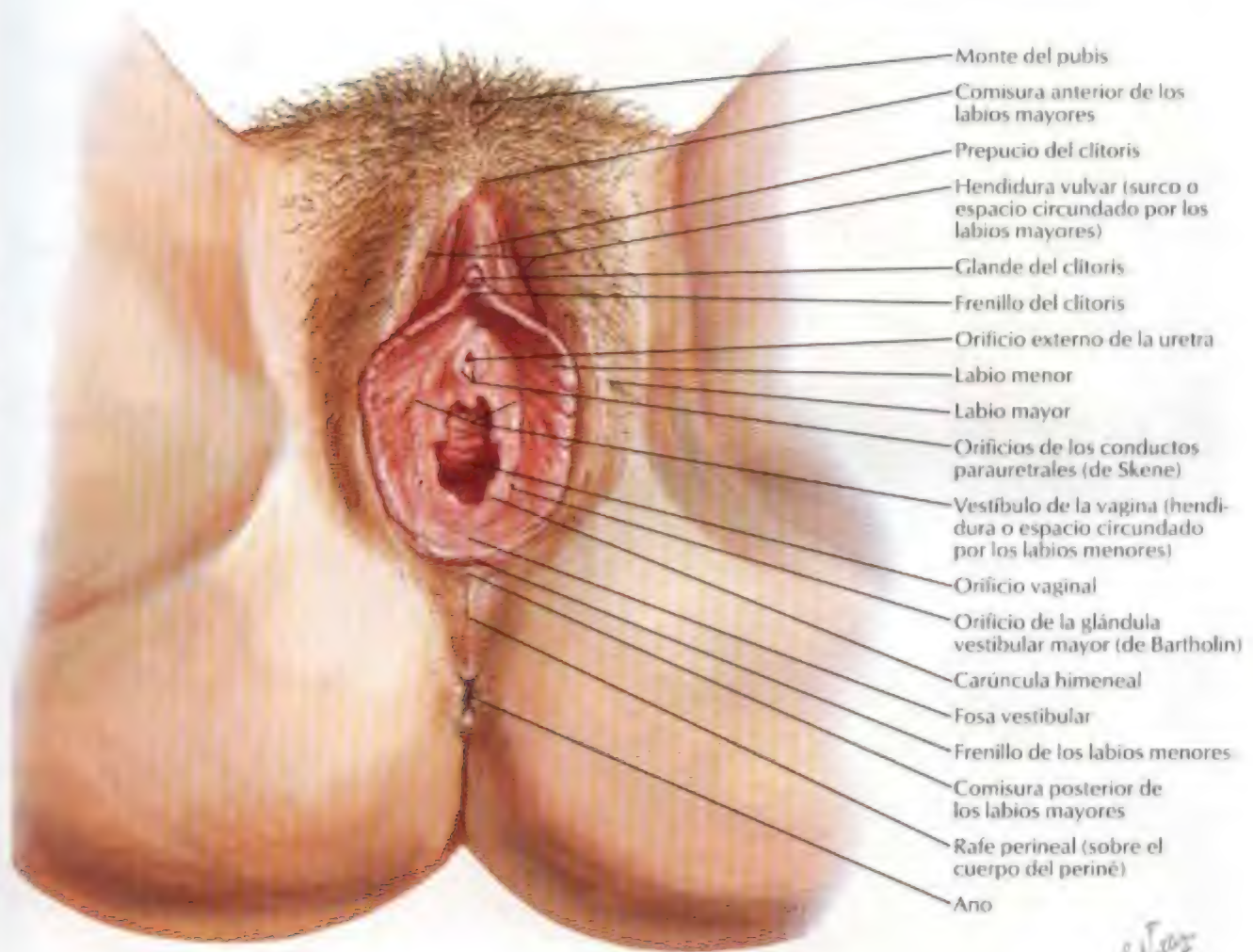

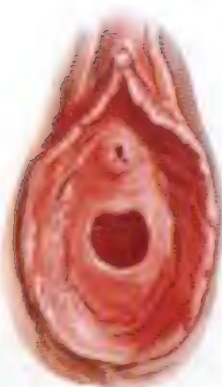

Himen anular



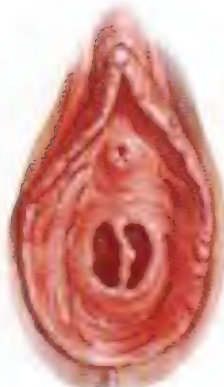

Himen septado

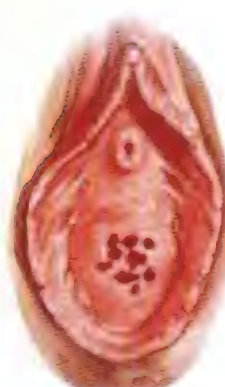

Himen cribiforme

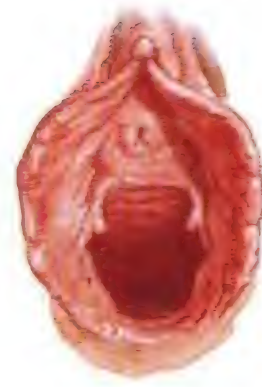

Introito de una mujer
que ha parido

Periné (dissección superficial)

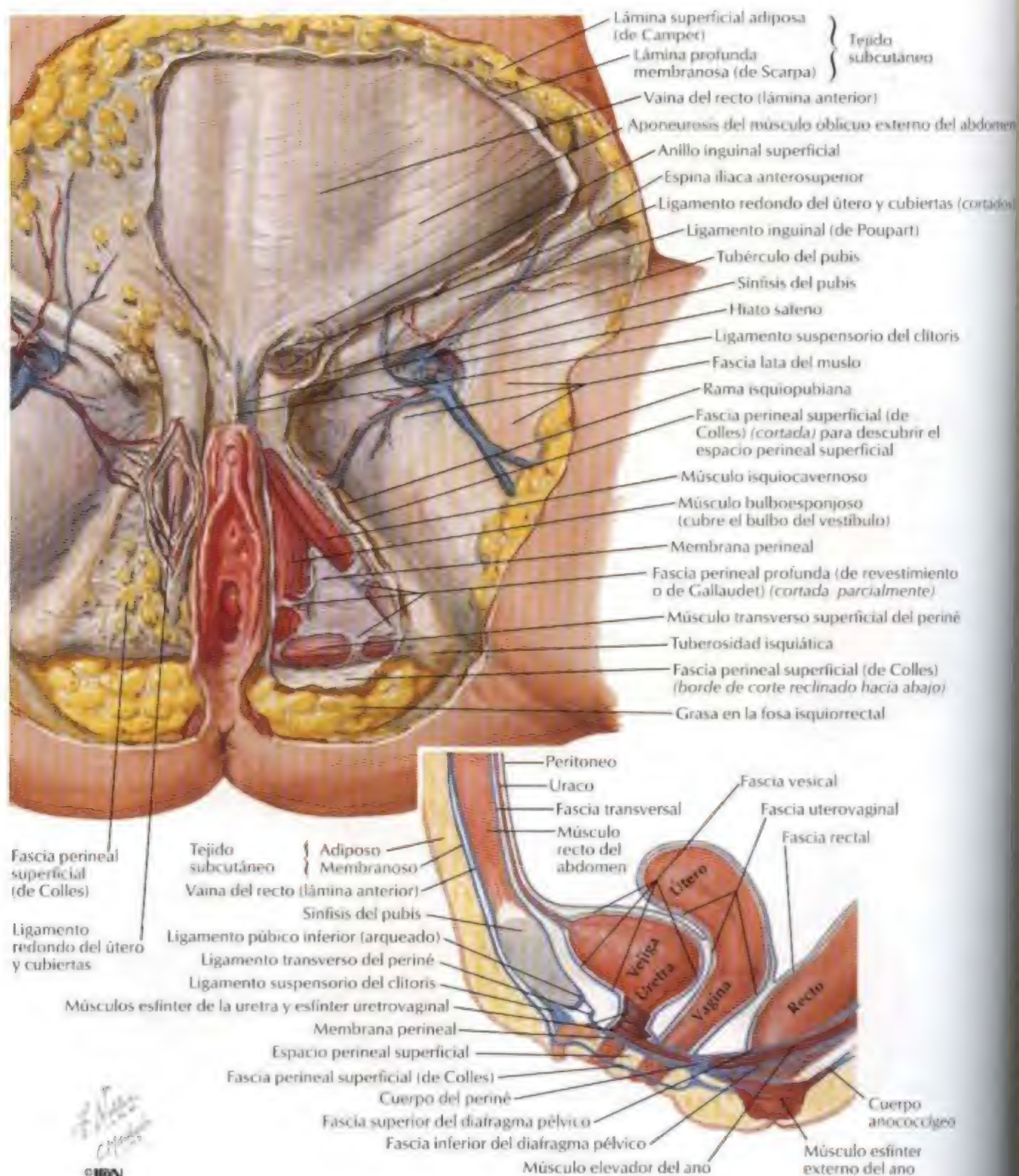

Periné y periné profundo

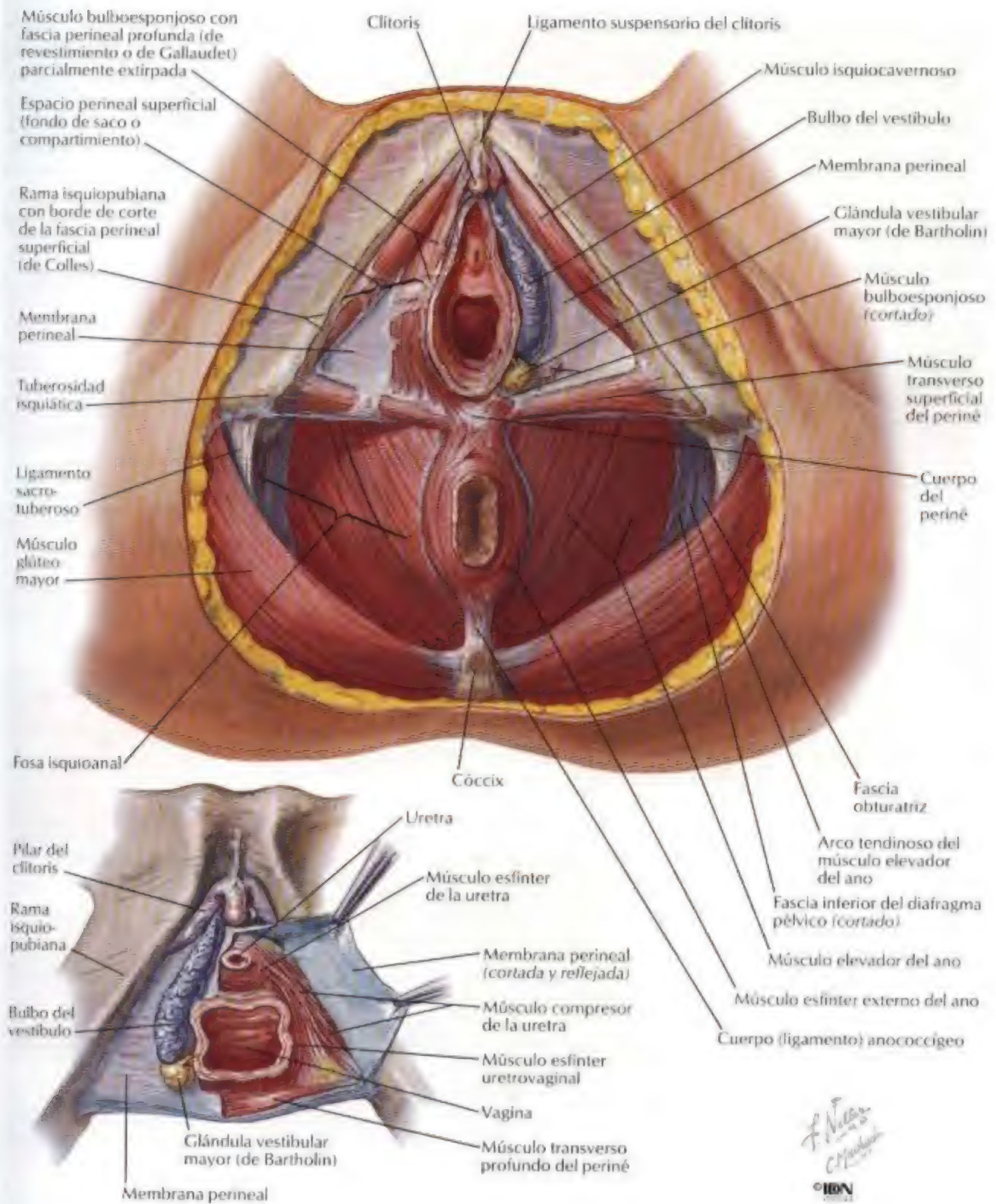

Uretra

VÉANSE TAMBIÉN LÁMINAS 337, 342

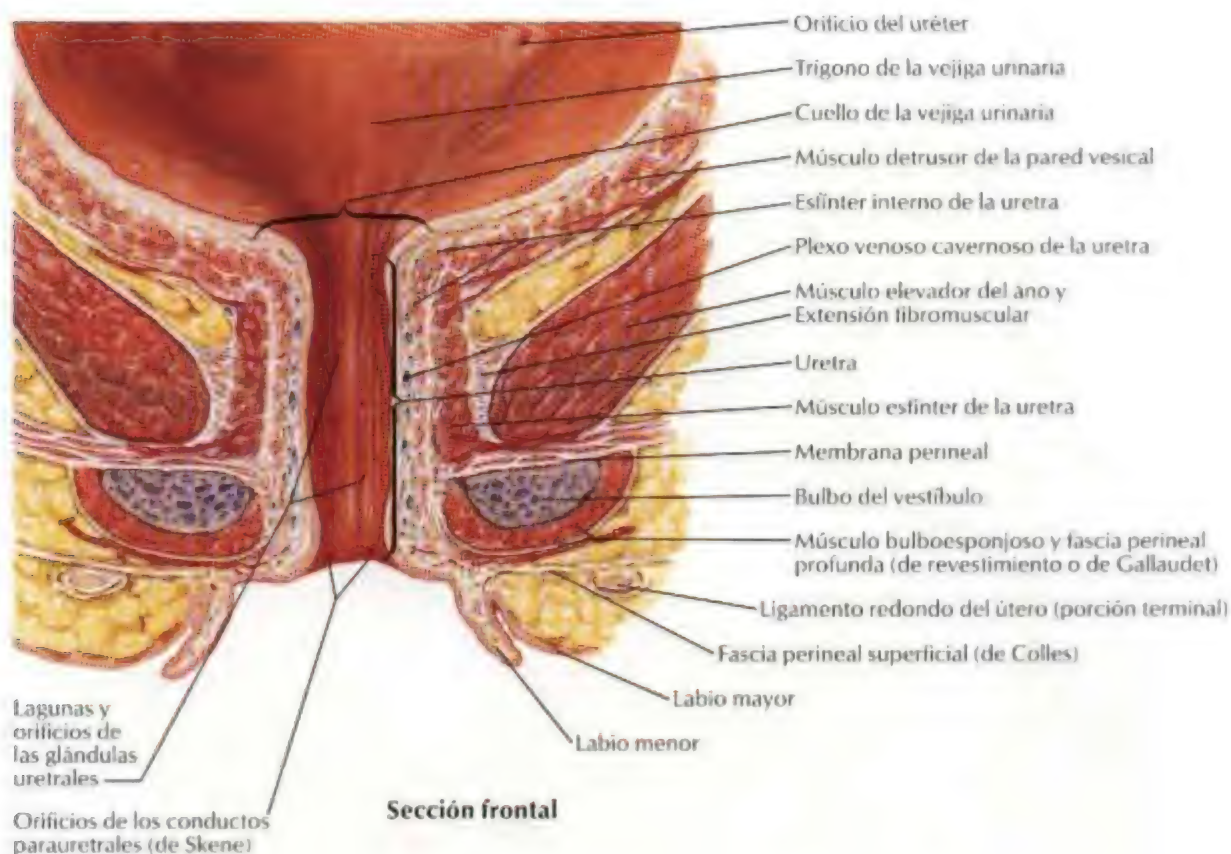

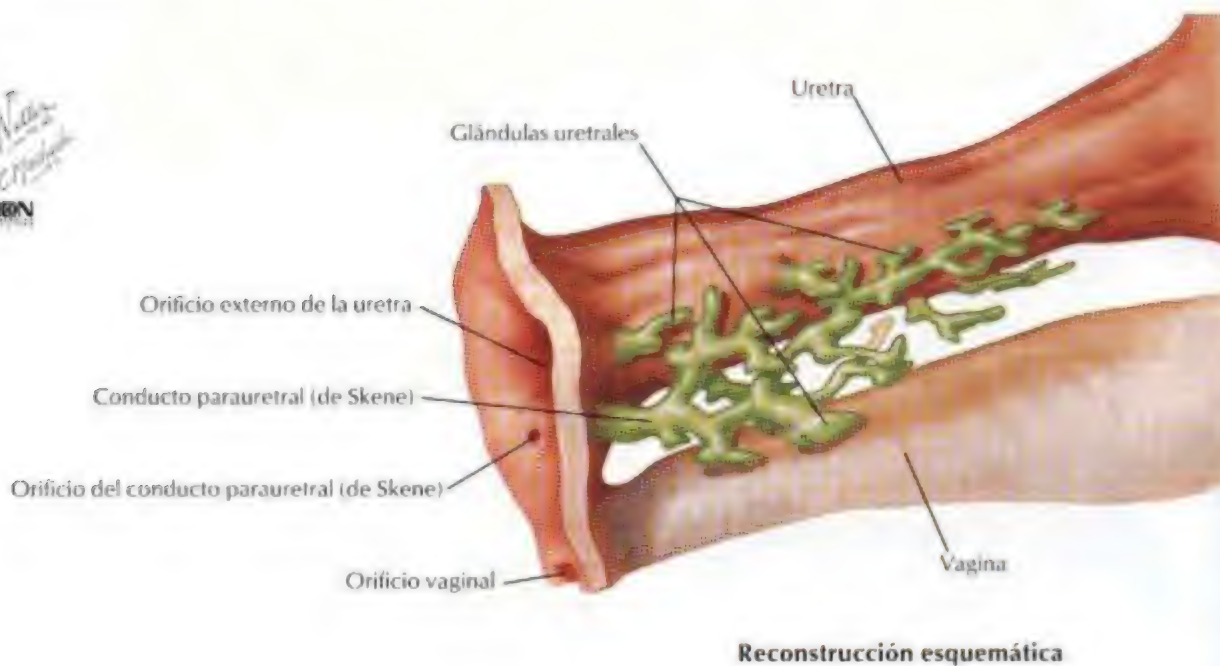

Periné y genitales externos (disección superficial)

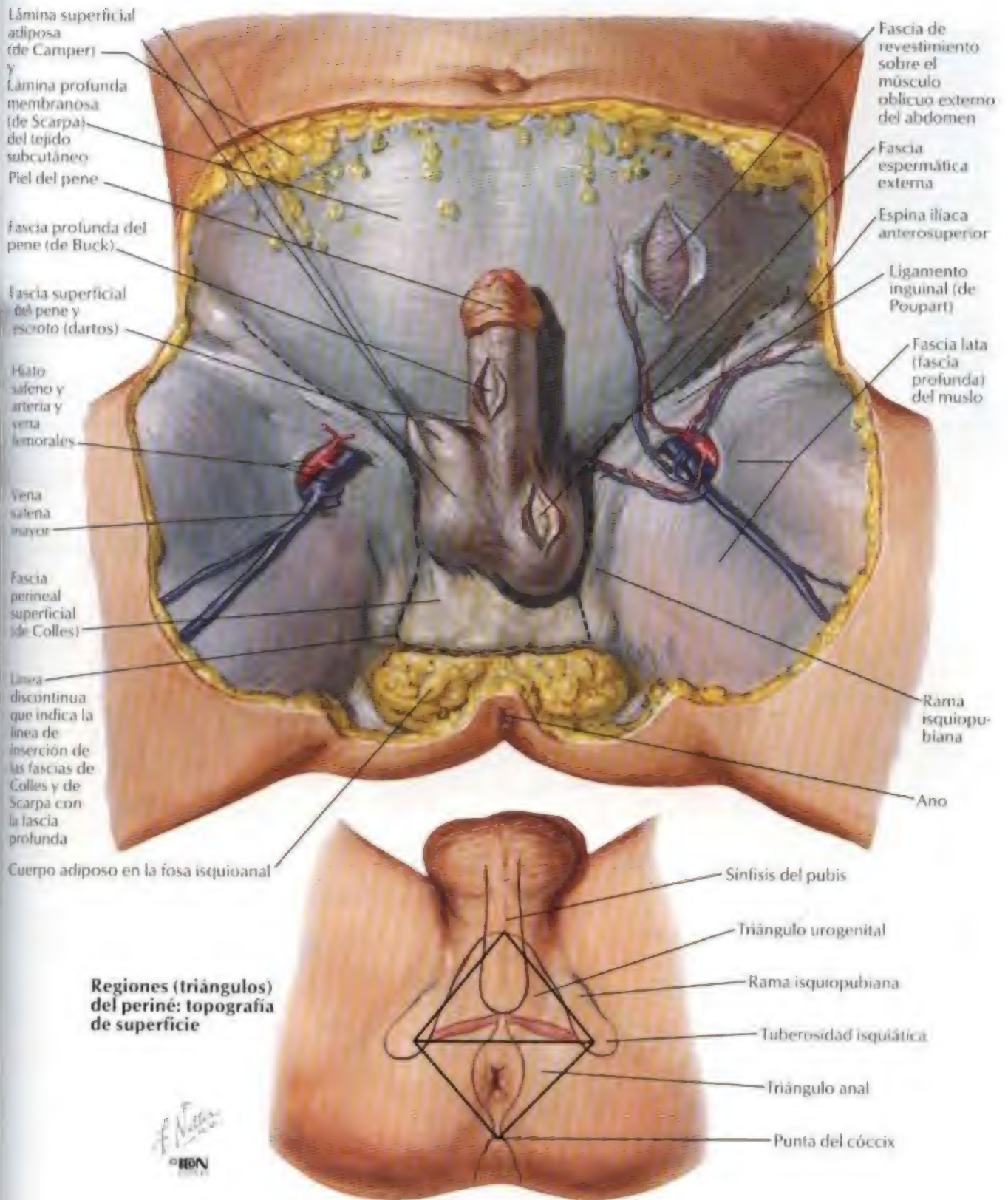

Periné y genitales externos (disección profunda)

VÉANSE TAMBIÉN LÁMINAS 374, 376, 379, 380, 381, 382, 387



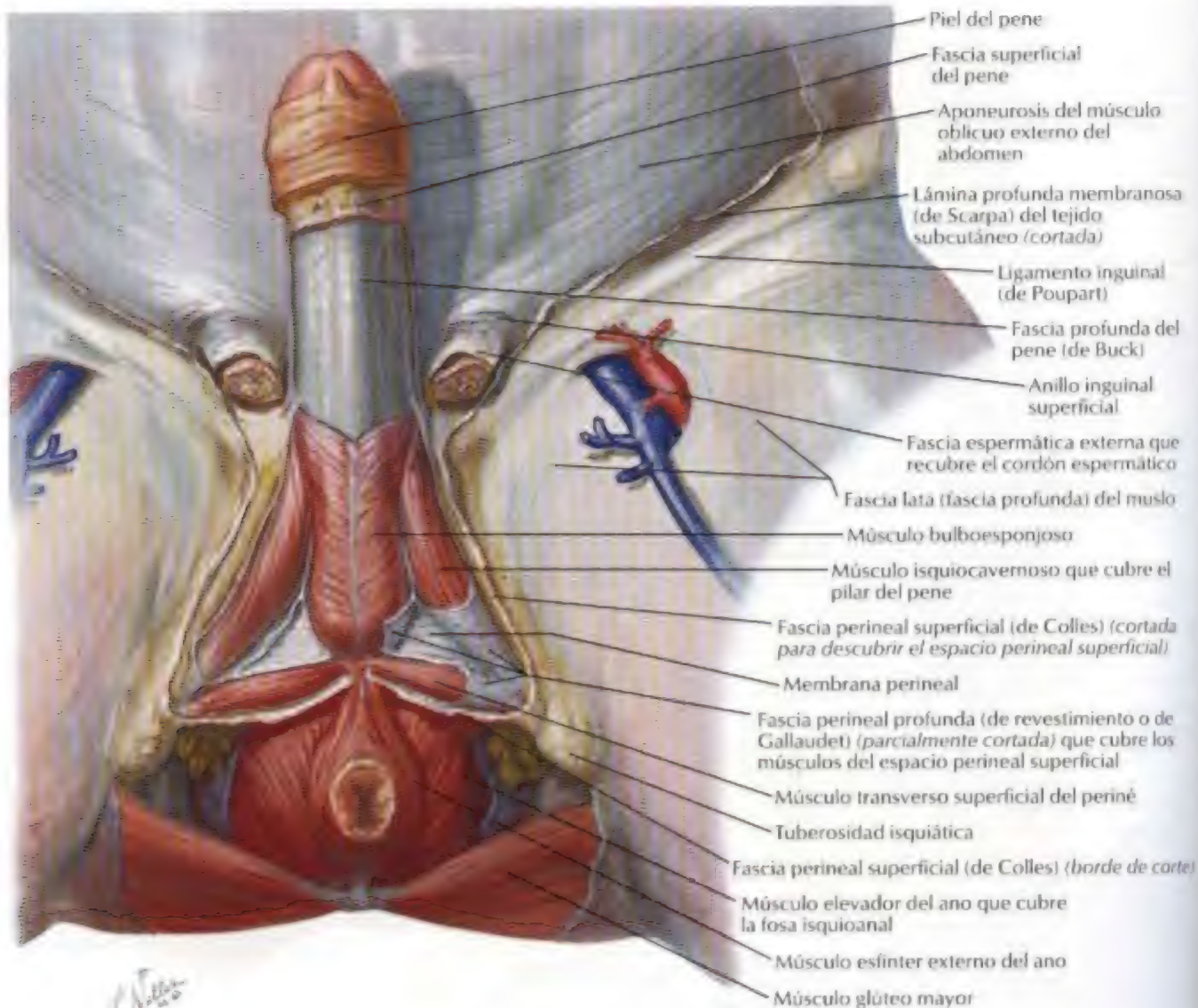

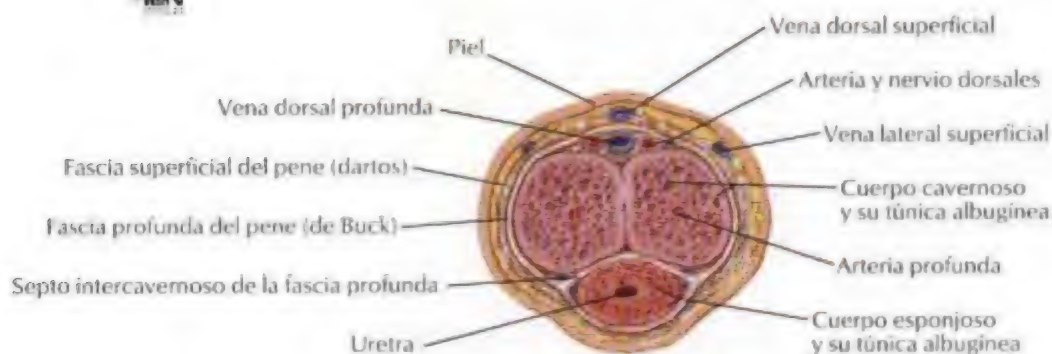

Sección a través del cuerpo del pene

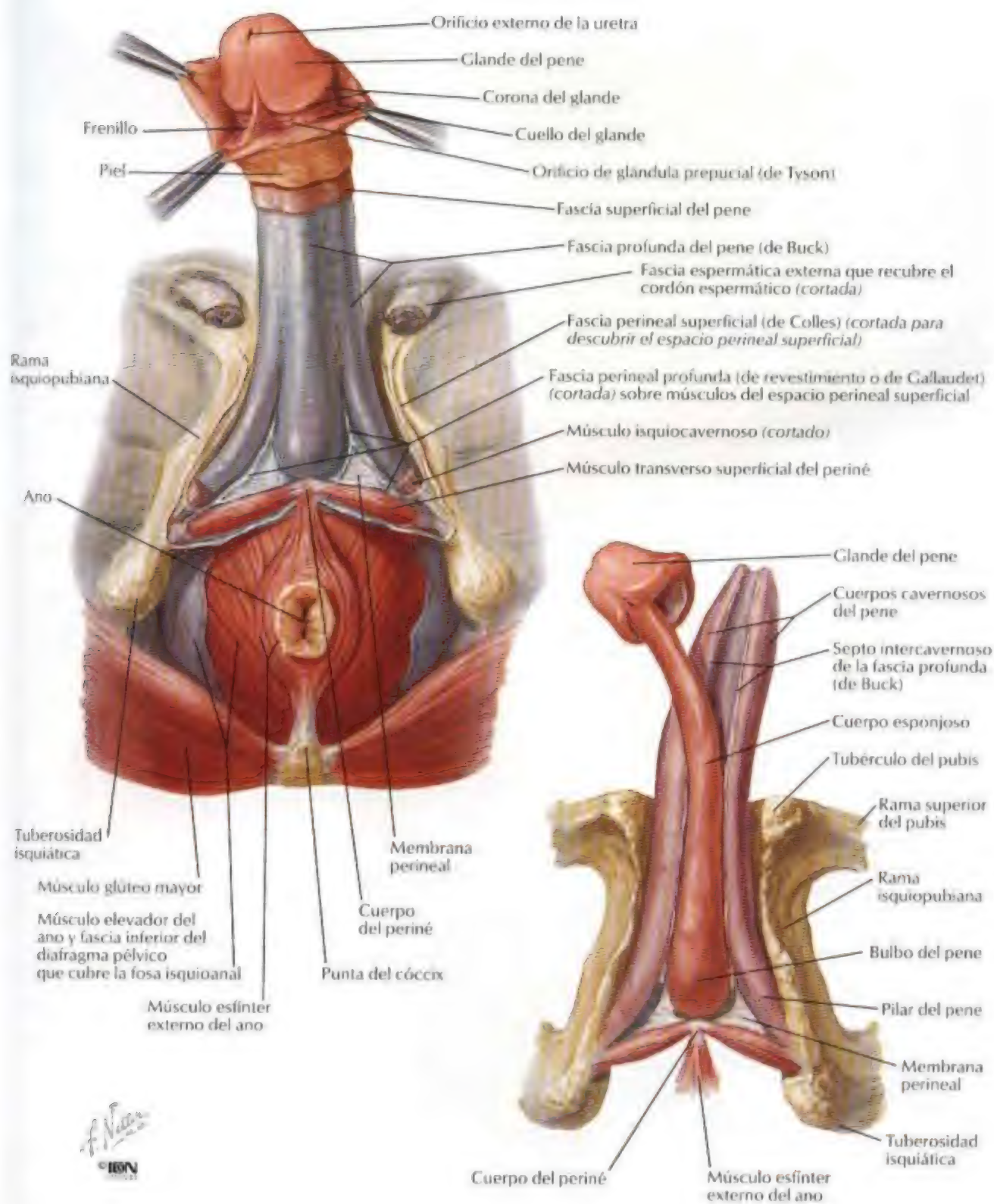

Espacios perineales

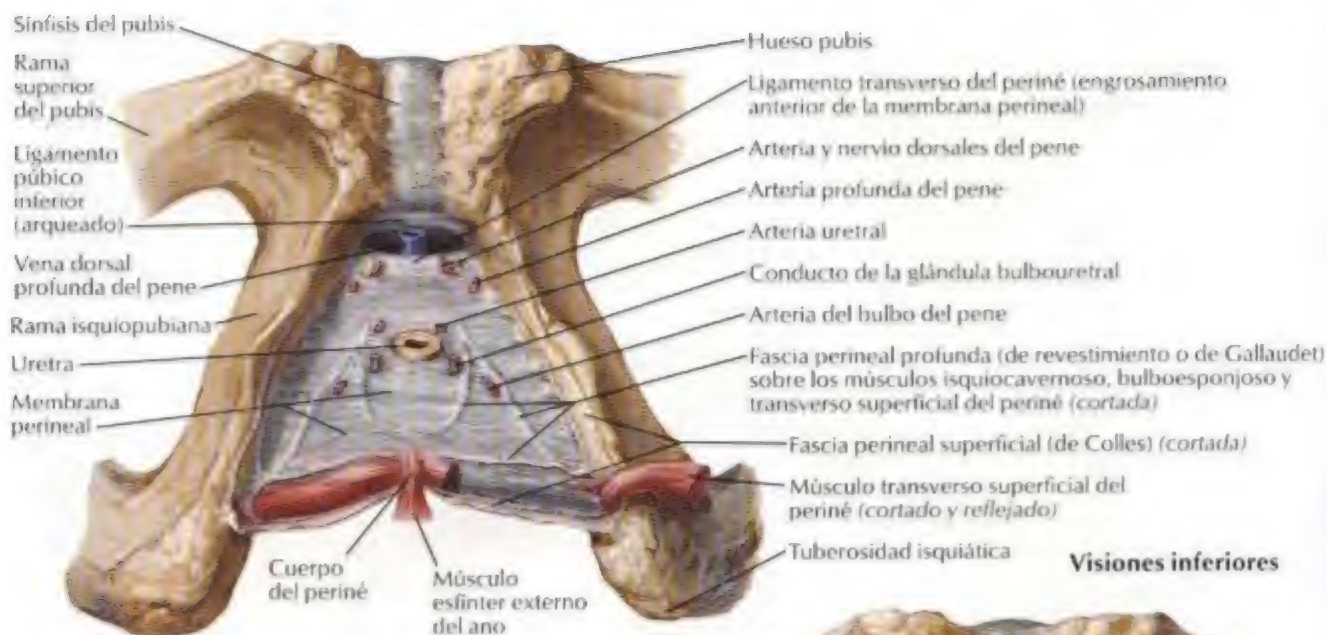

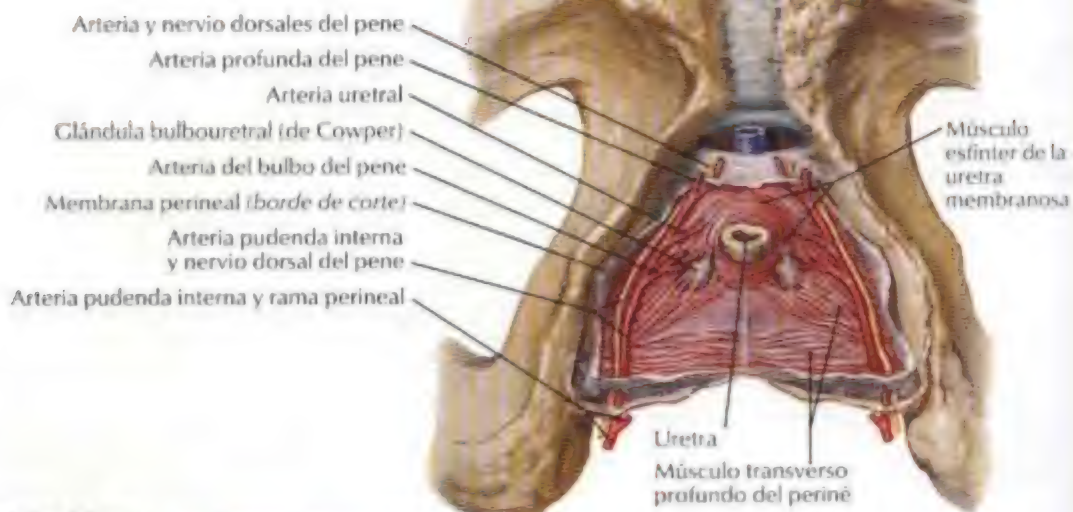

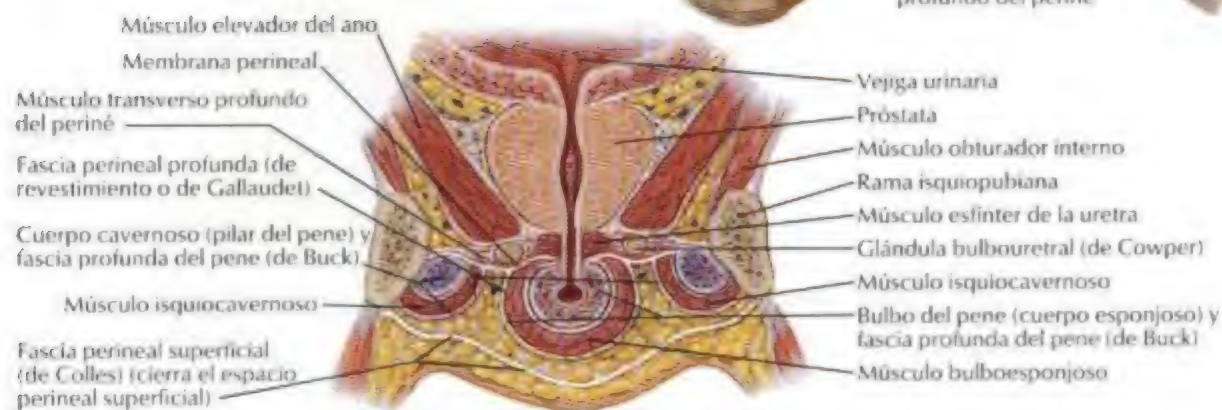

Próstata y vesículas seminales

VÉANSE TAMBIÉN LÁMINAS 338, 340, 343, 374, 381

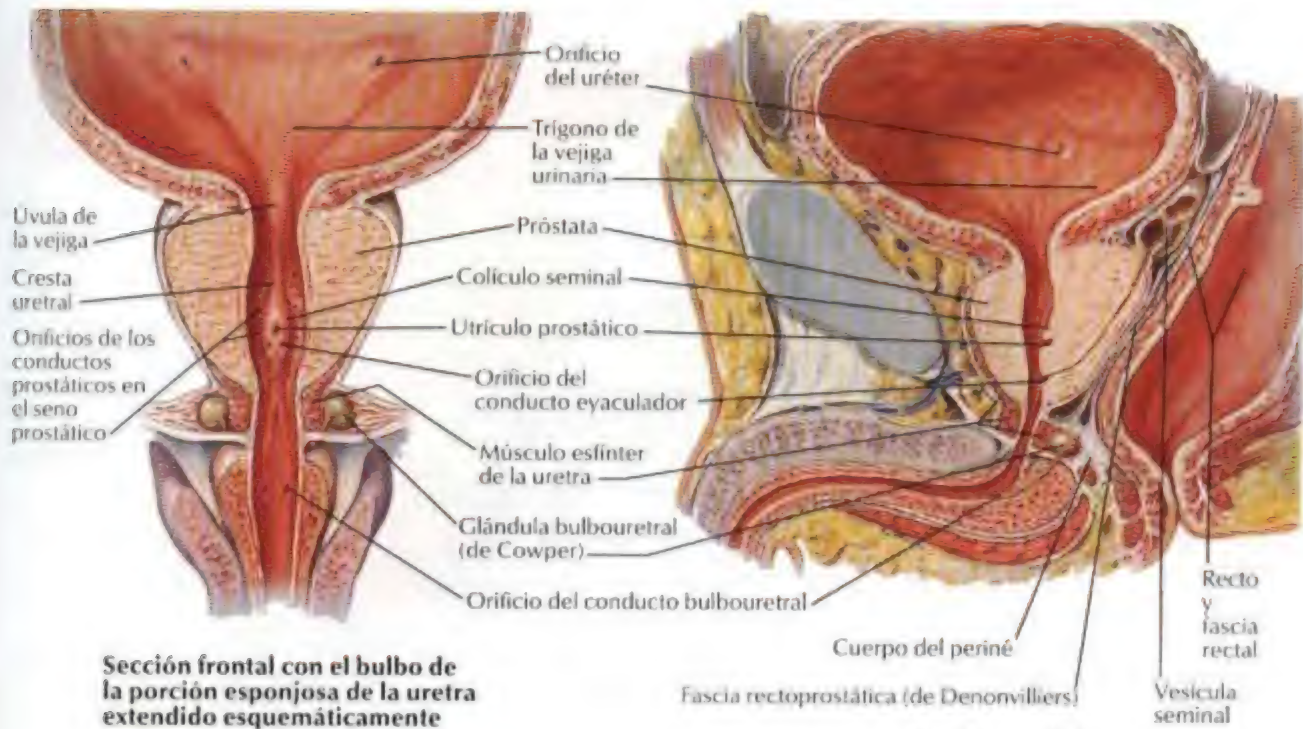

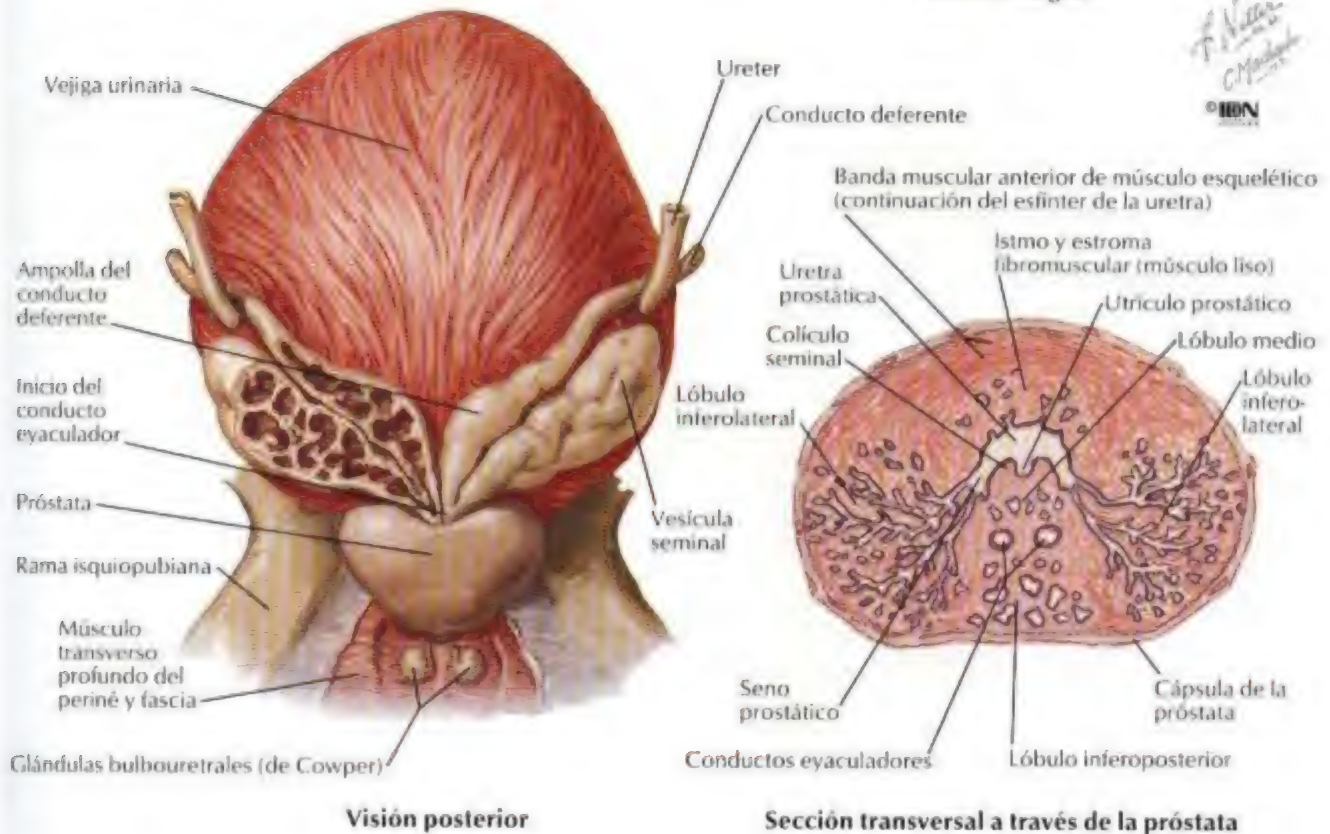

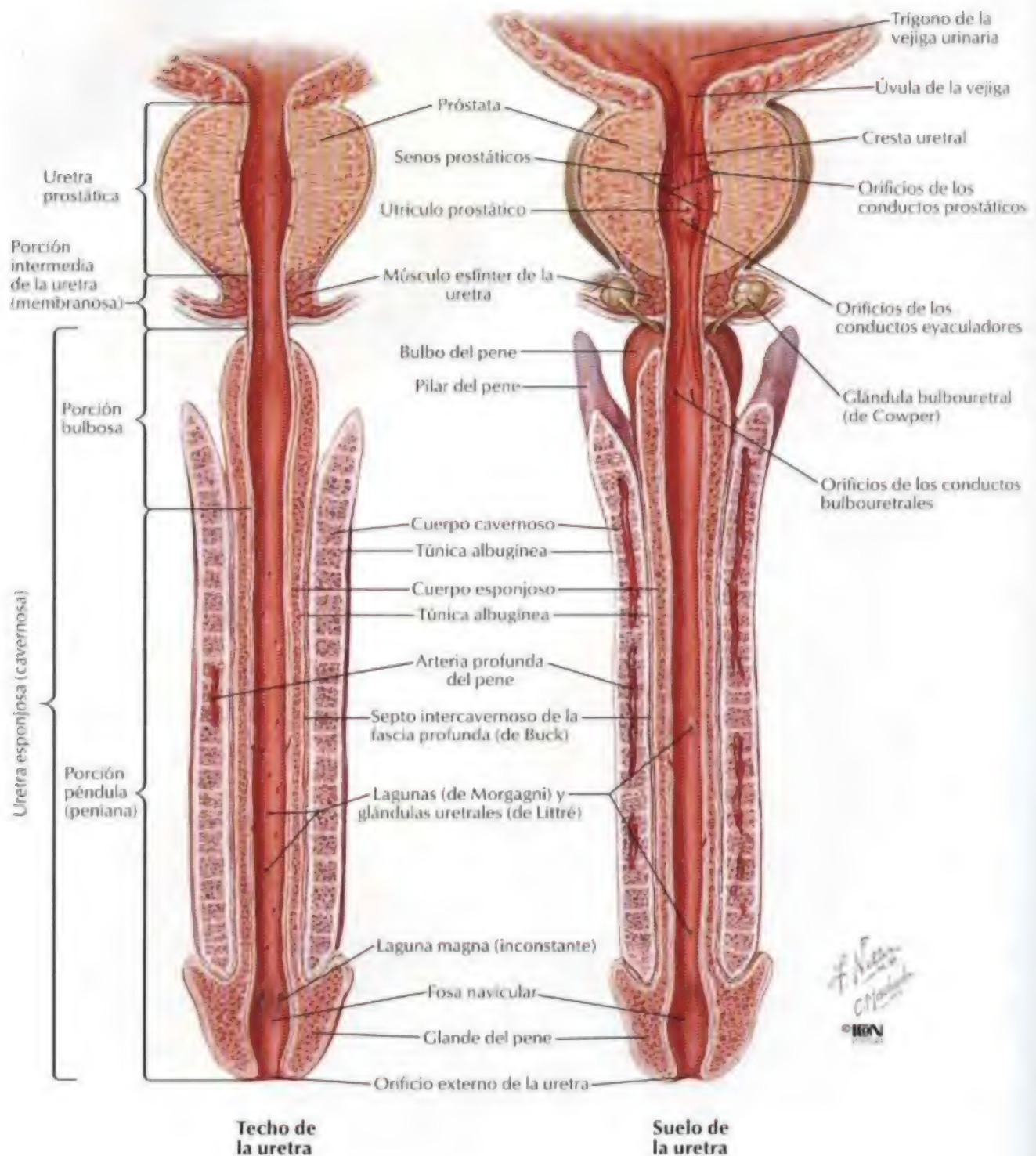

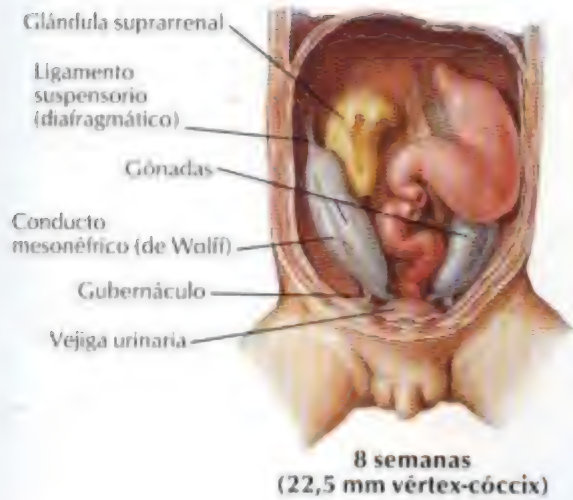

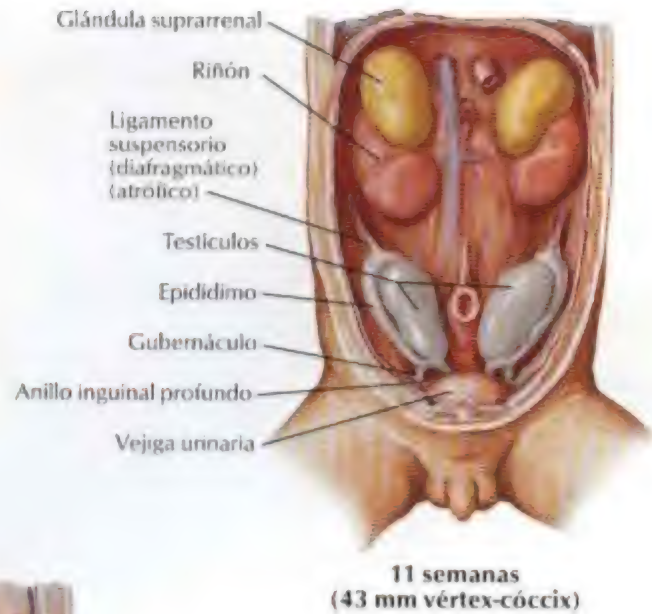

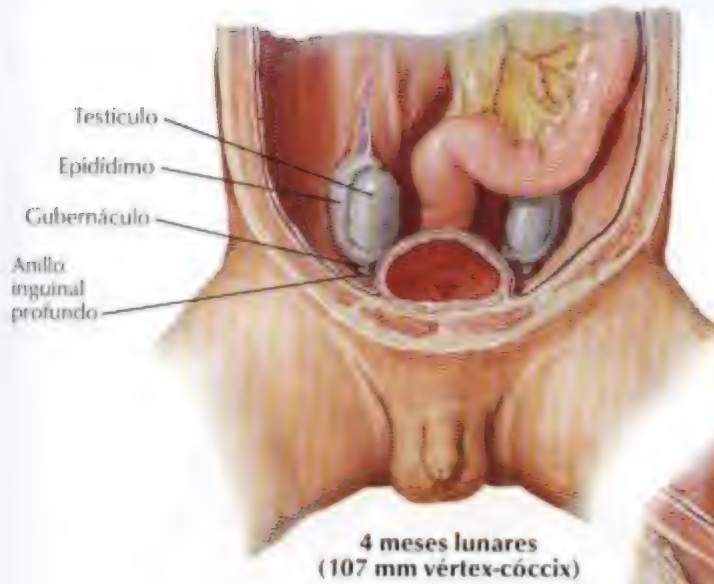

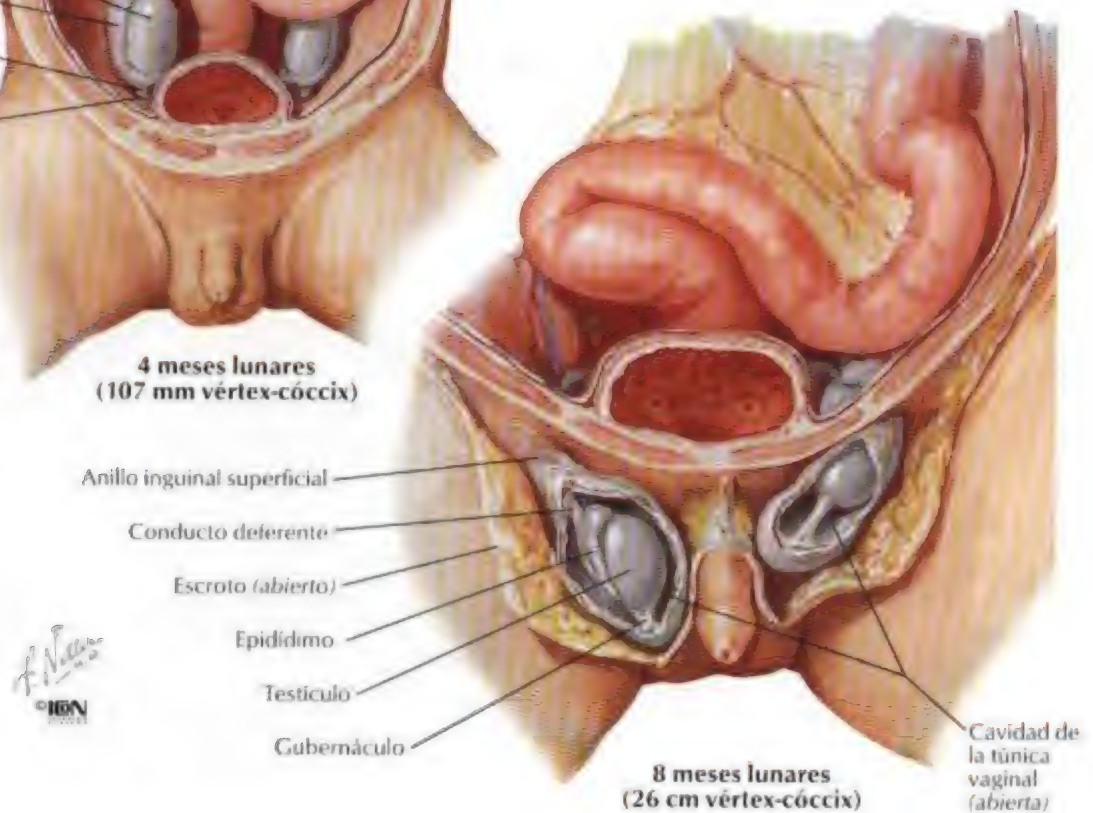

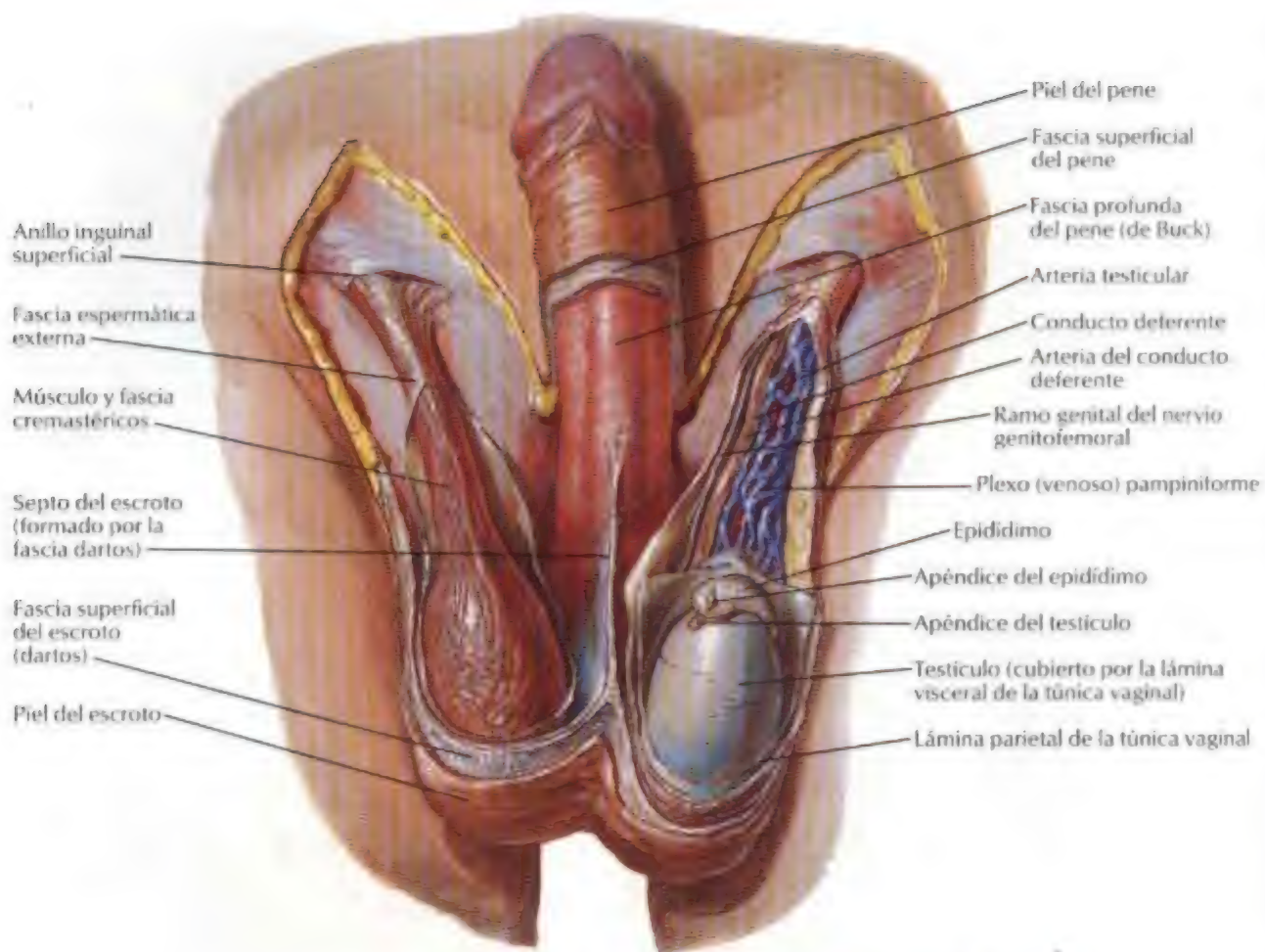

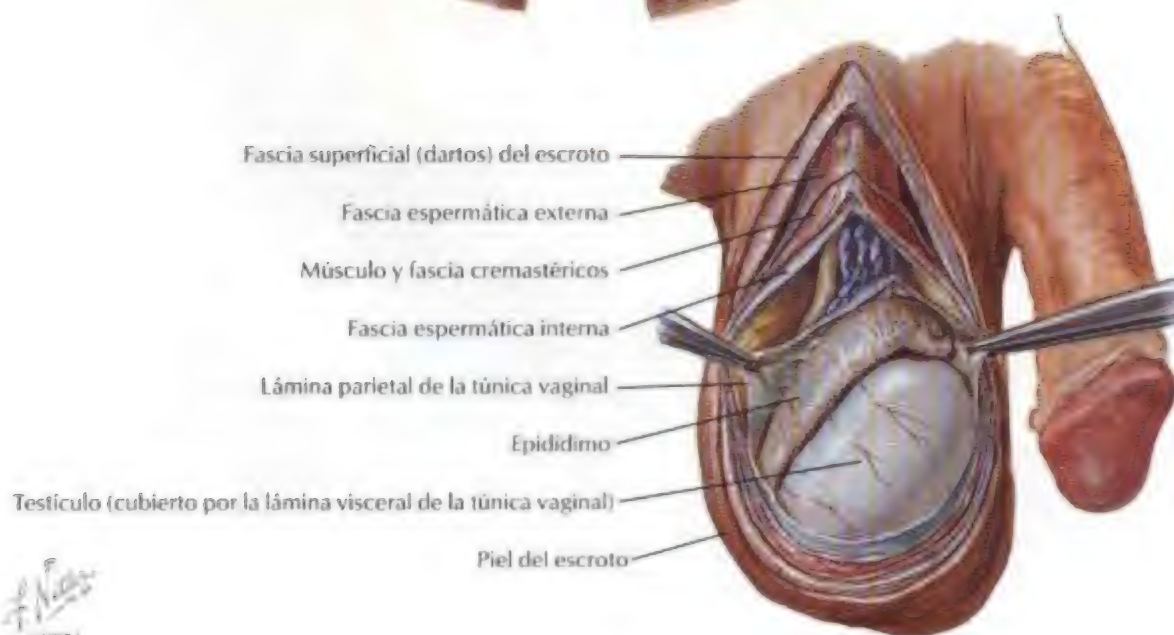

Testículo, epidídimo y conducto deferente



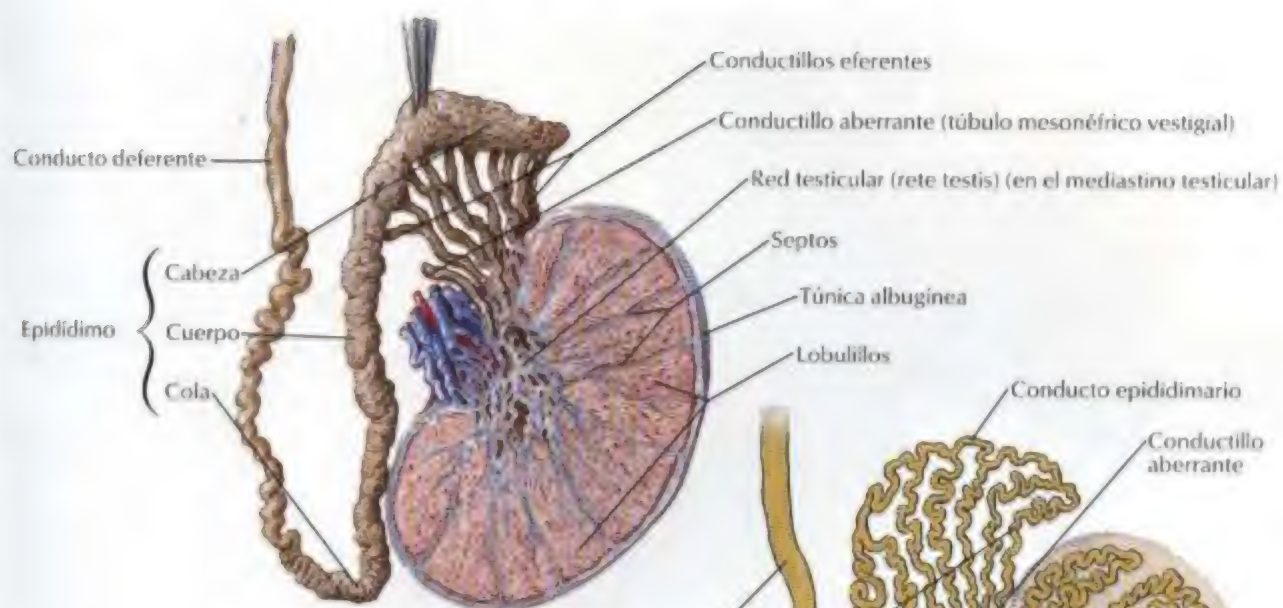

Sección frontal

A. Nolasco
© IEN

Red testicular (rete testis) (en el mediastino testicular)

Conducto deferente

Conductillos eferentes

Conducto epididimario

Conductillo aberrante

Túbulos seminíferos

Esquema



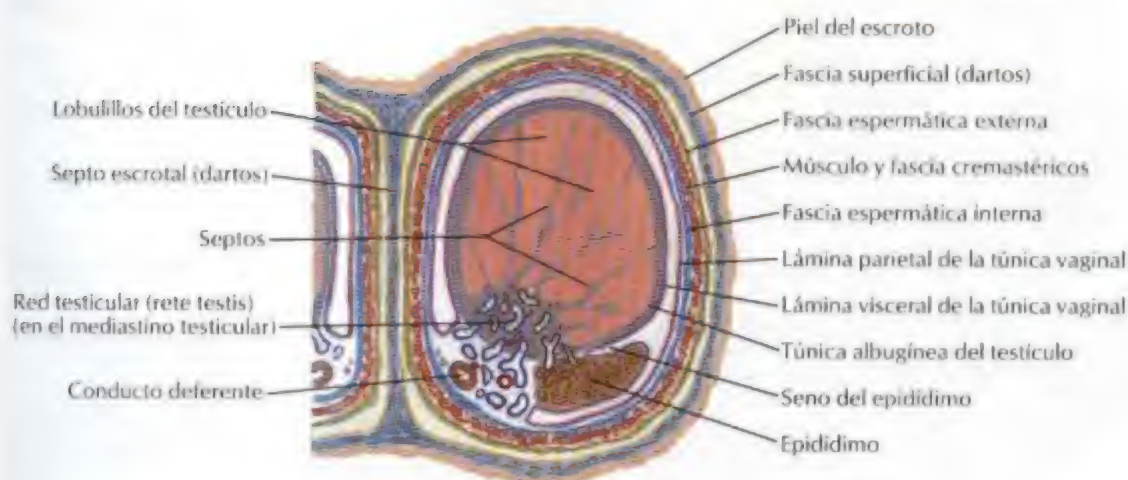

Sección transversal a través del escroto y testículo

Recto in situ: mujer y varón



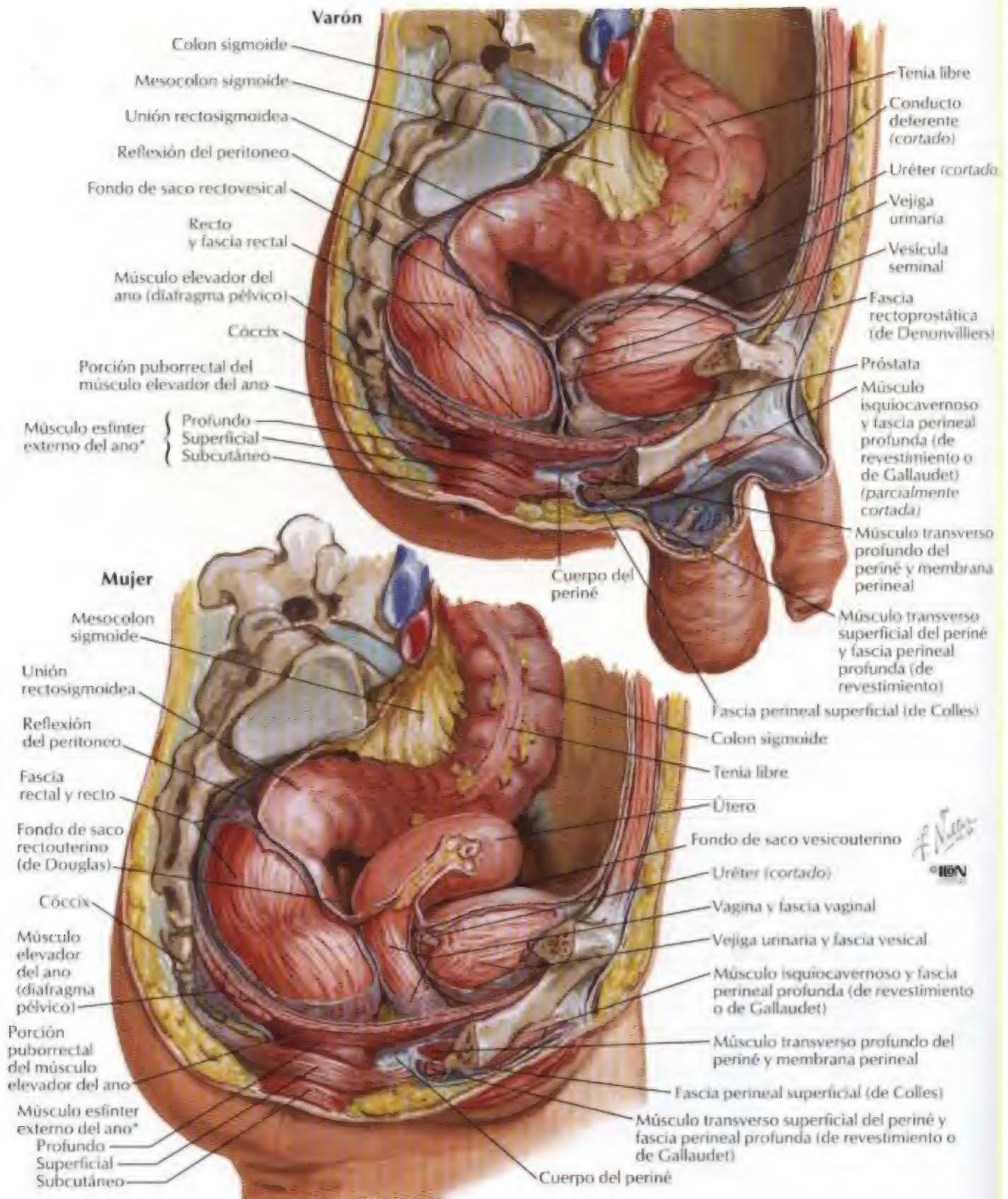

*Porciones variables y a menudo no diferenciadas

Fosas isquioanales

VÉANSE TAMBIÉN LÁMINAS 297, 381, 382, 383, 384



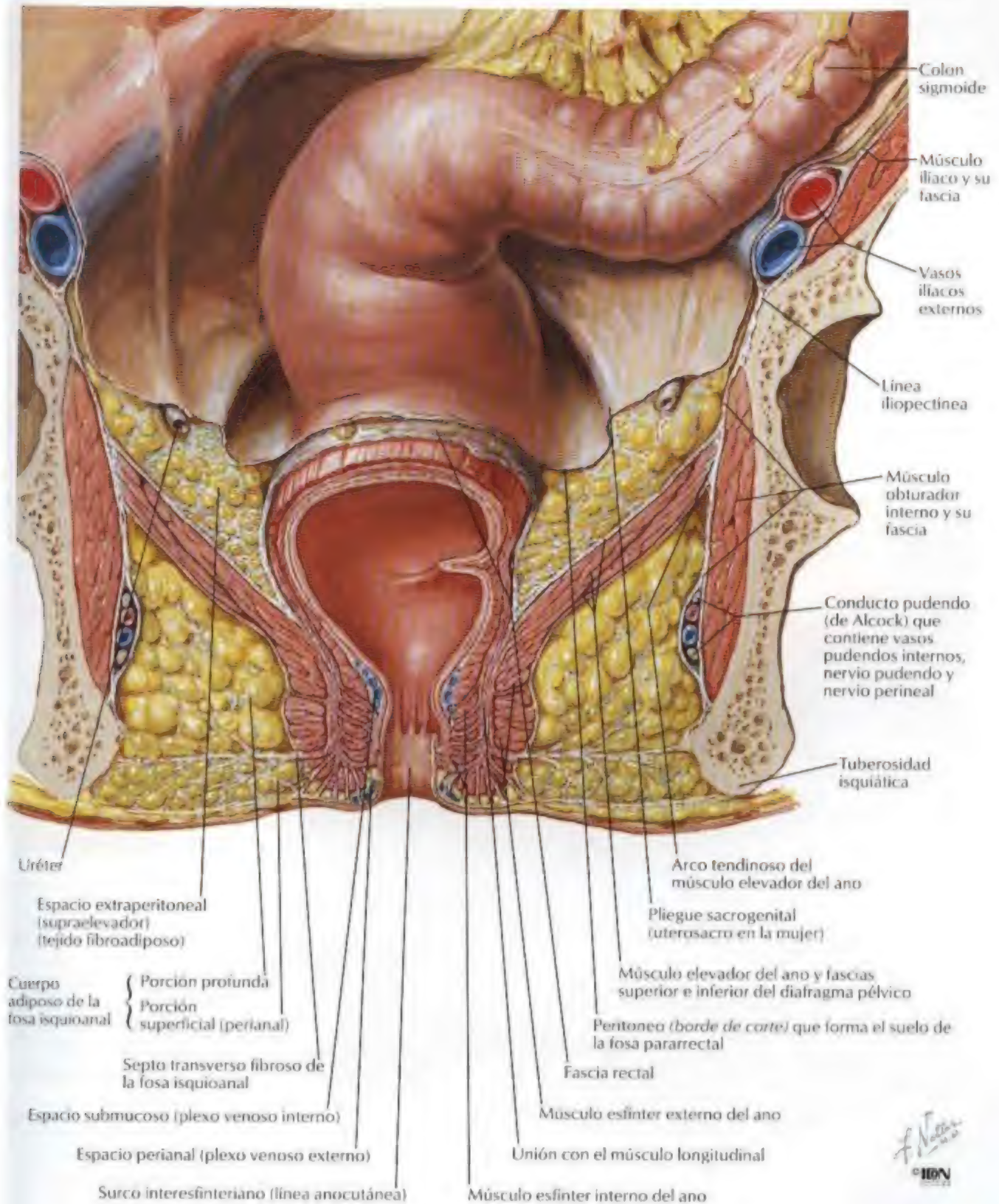

Recto y conducto anal



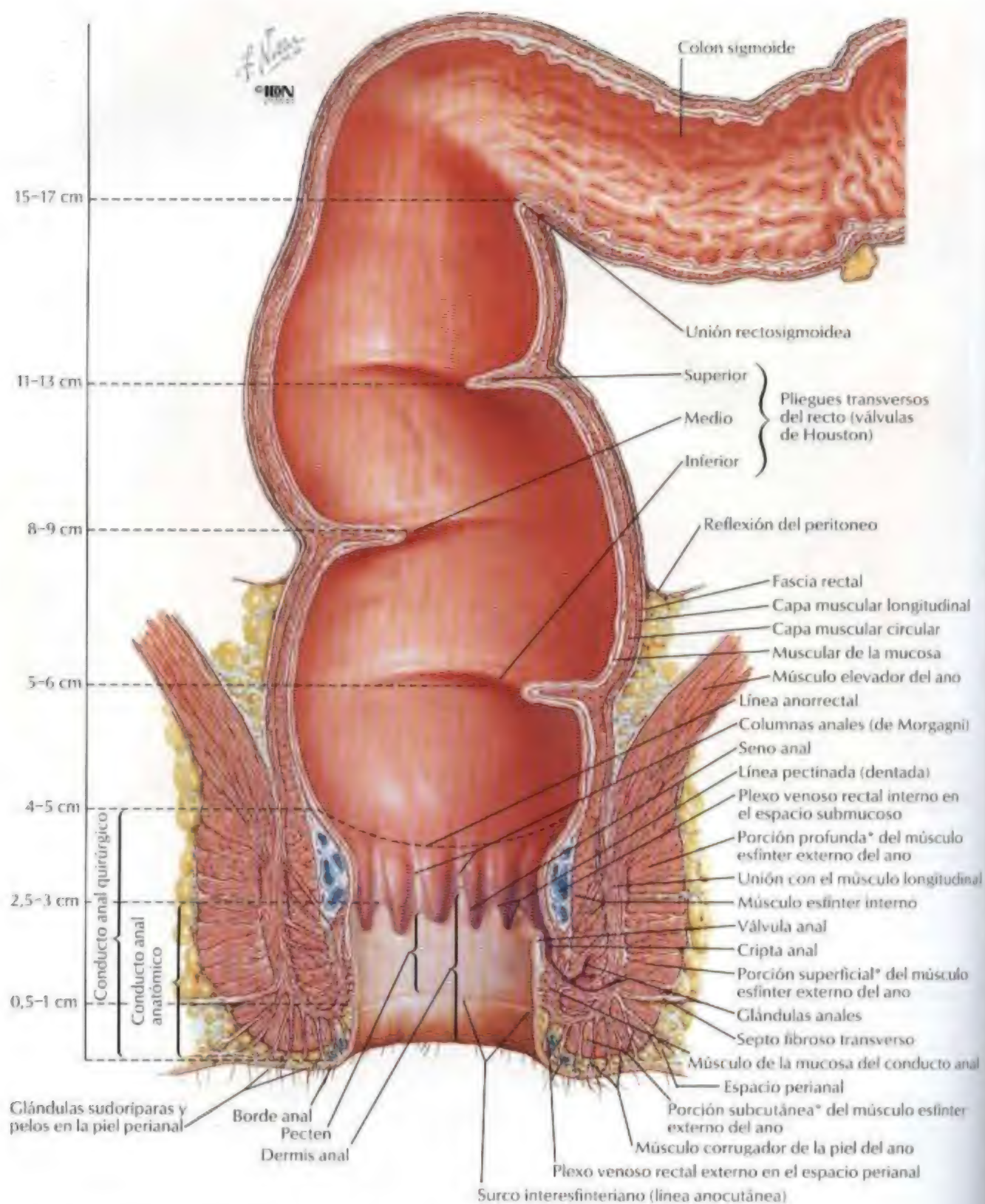

*Porciones variables y a menudo indiferenciadas



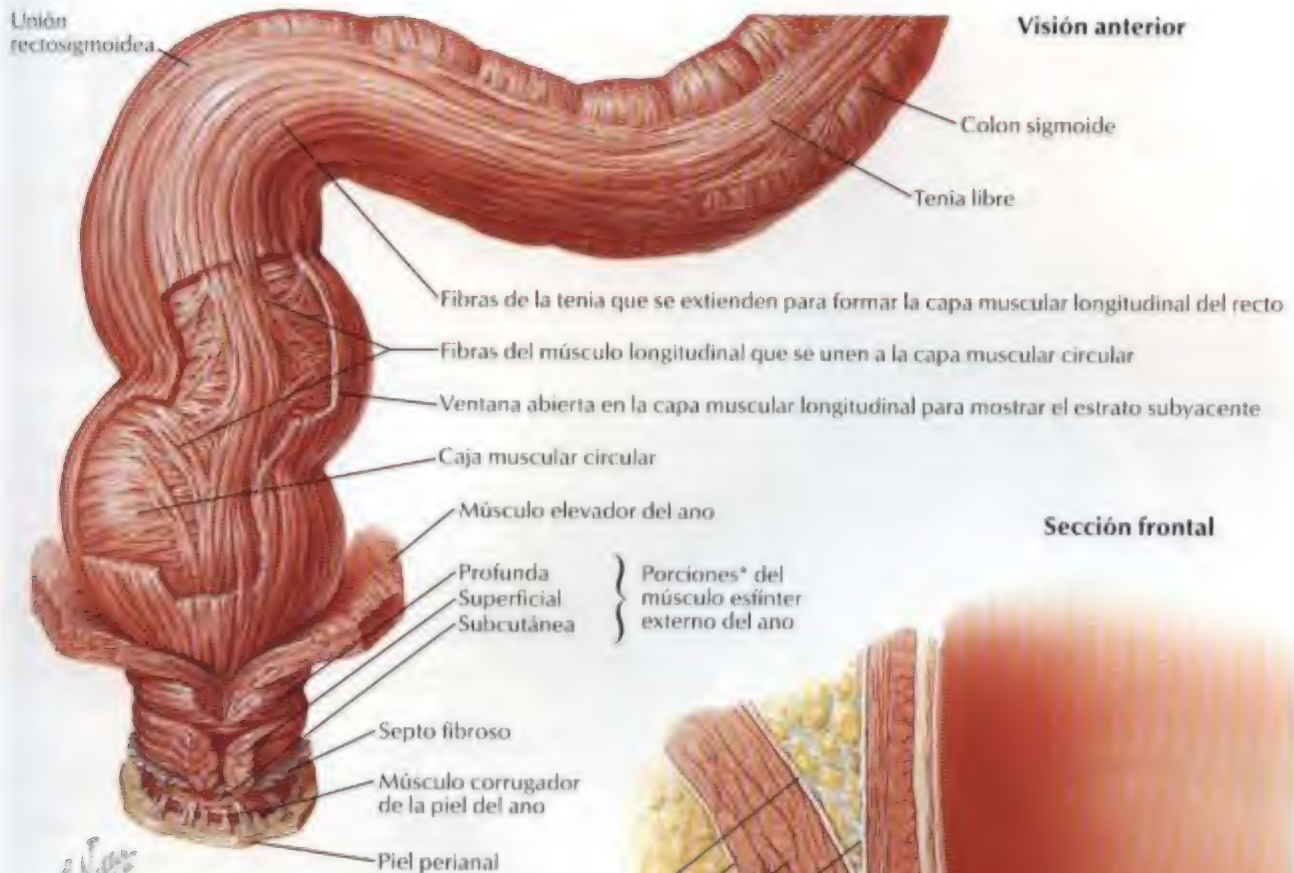

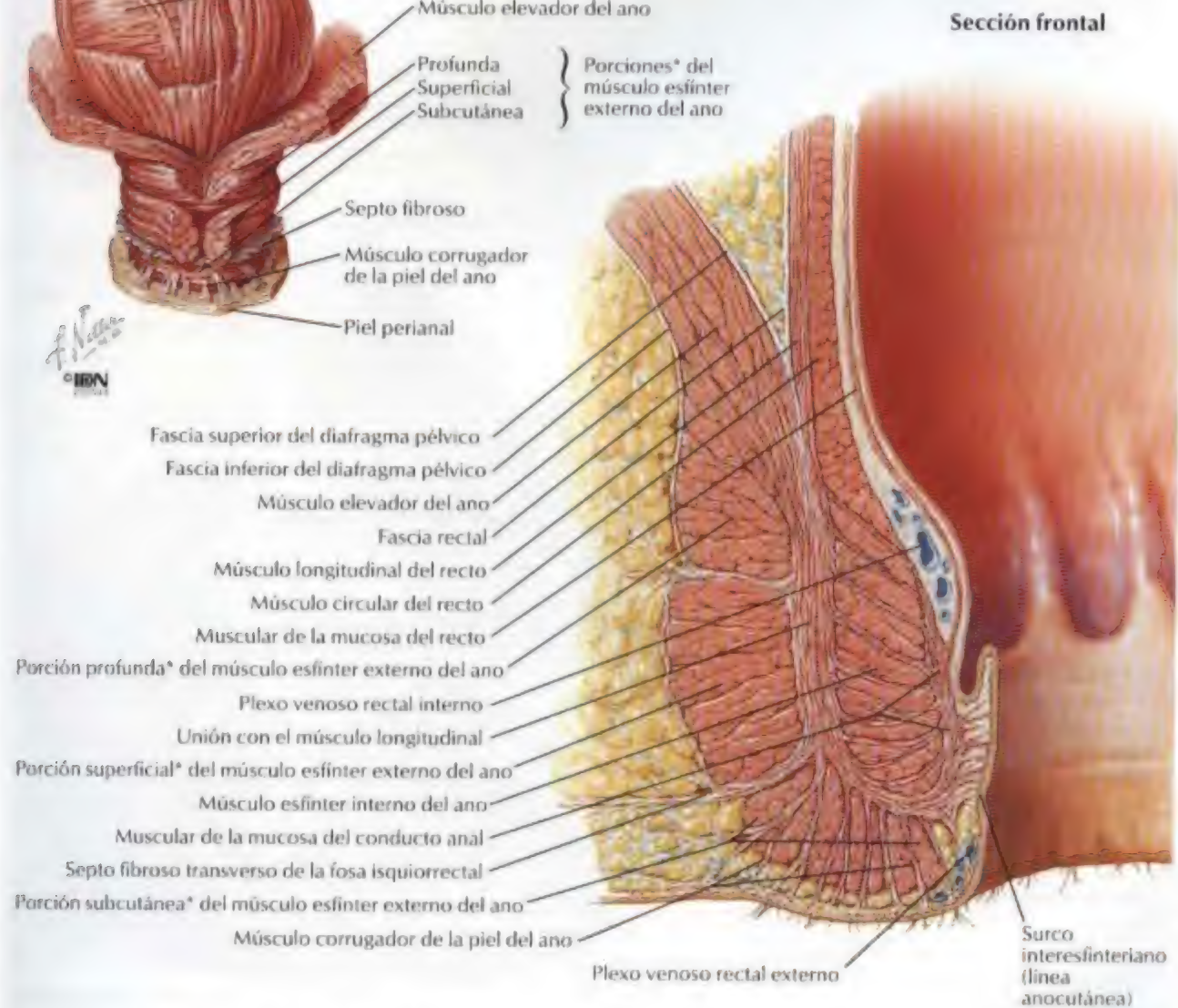

*Porciones variables y a menudo indiferenciadas

Músculo esfínter externo del ano: visiones perineales

Varón



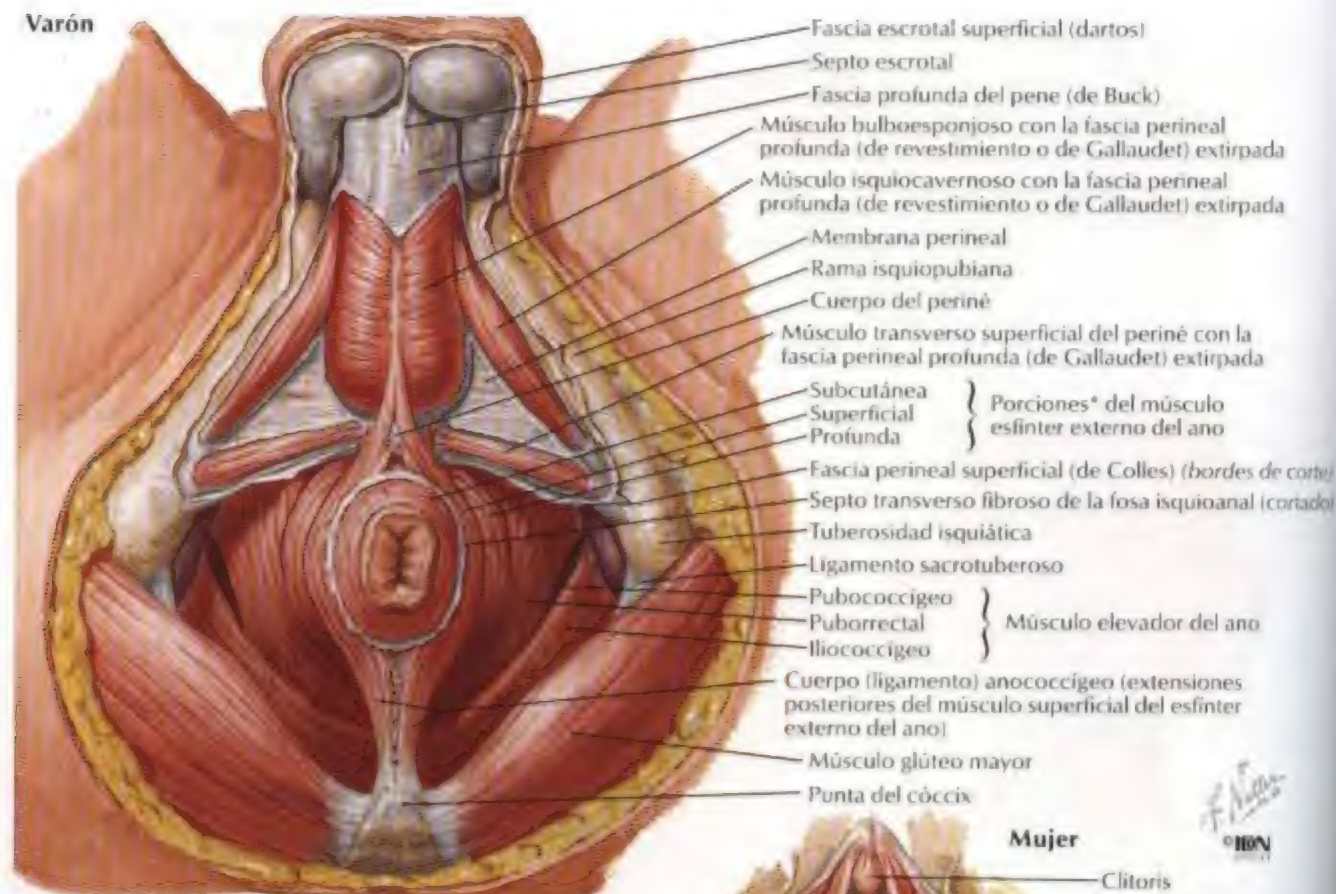

Mujer



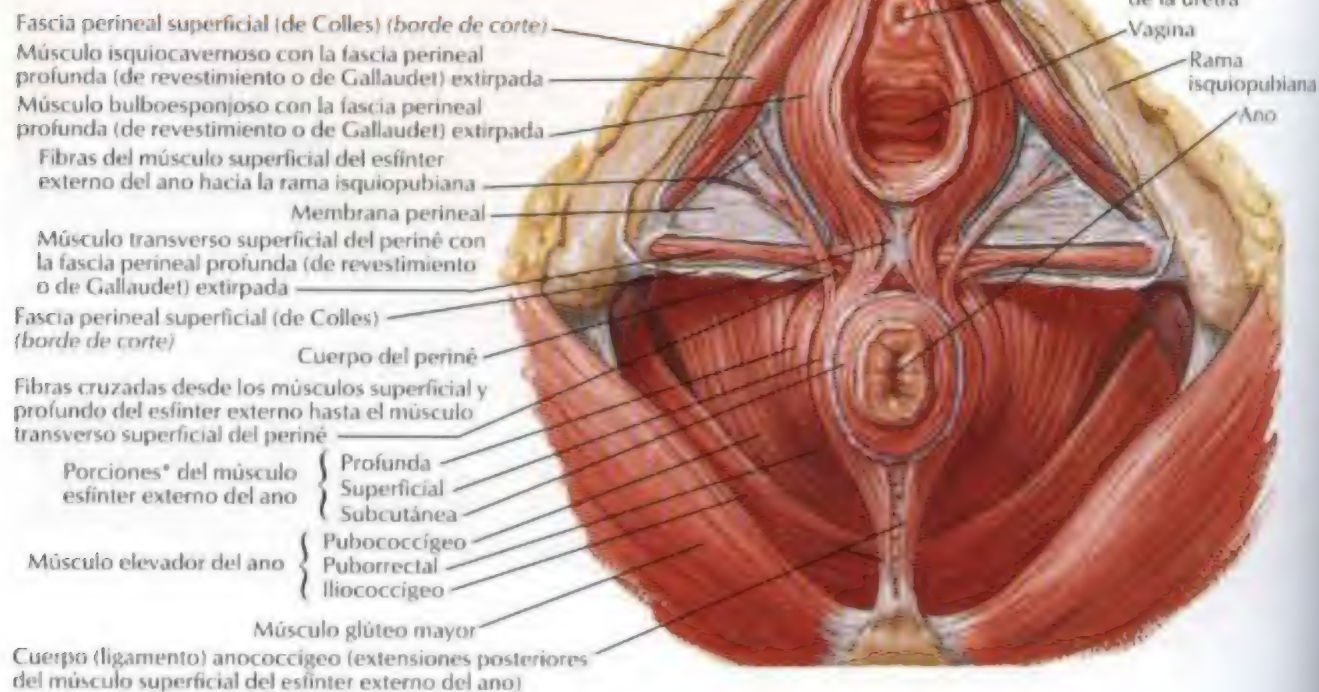

*Porciones variables y a menudo indiferenciadas

Espacios reales y potenciales perineopélvicos

Sección sagital



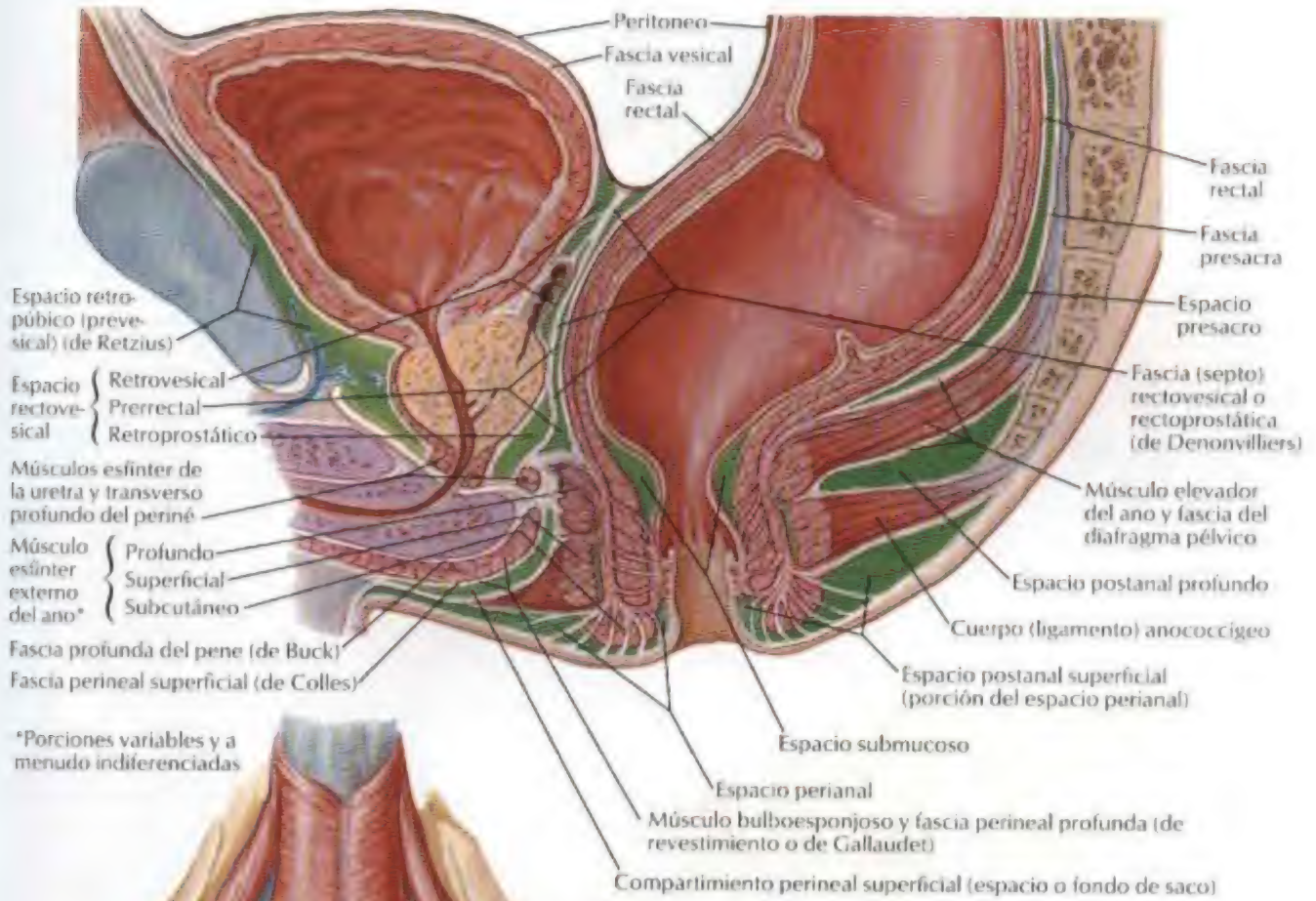

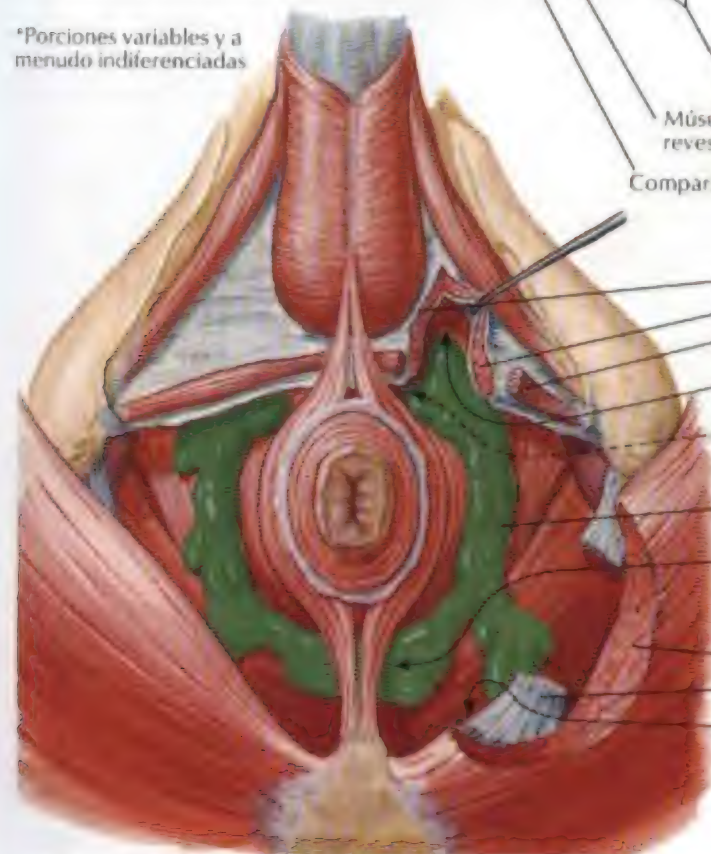

Visión perineal

Propagación de un absceso perineal en los espacios perineales

F. Naranjo
C. Pineda
© IBN

Arterias del recto y conducto anal

Visión posterior



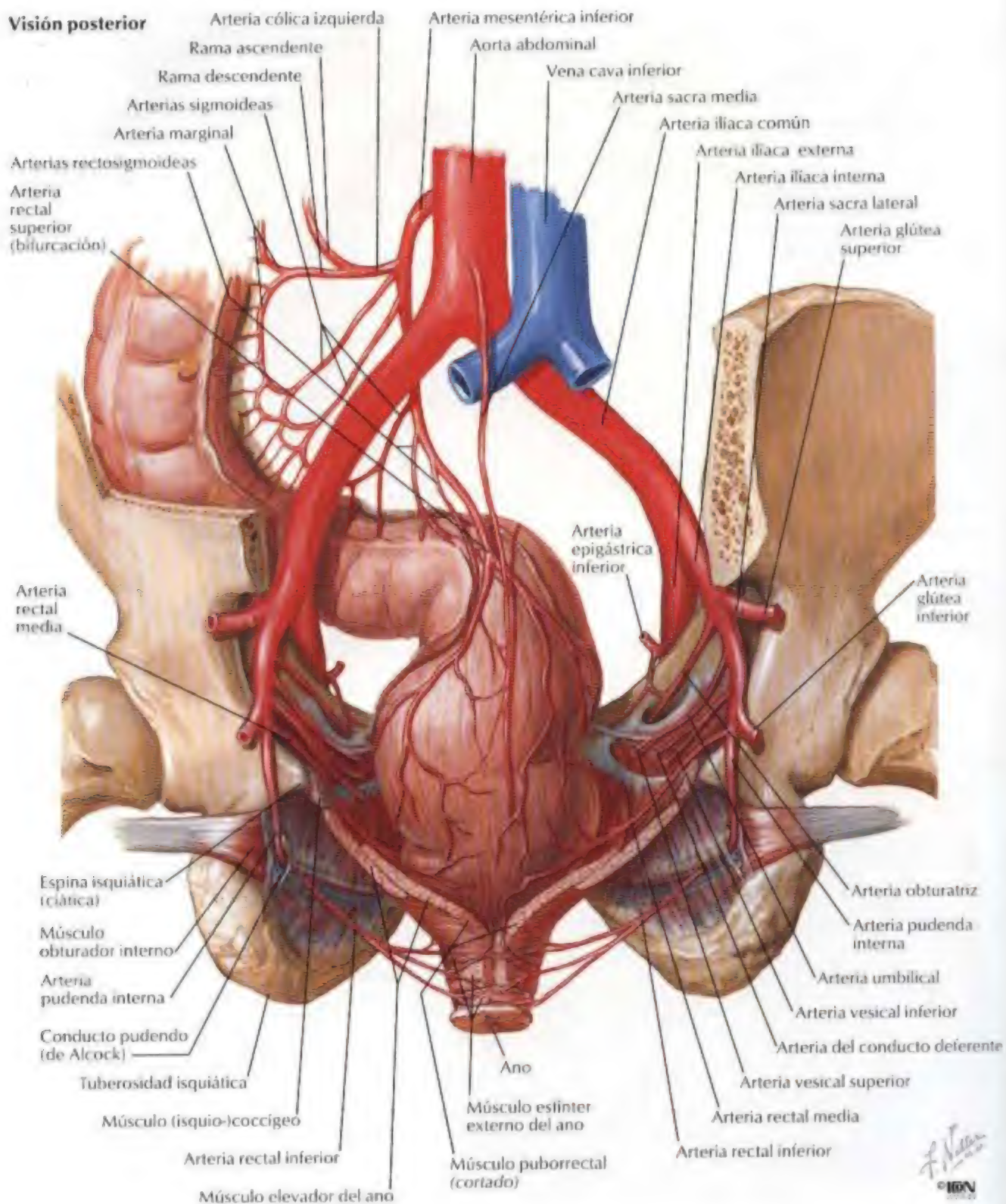

Venas del recto y conducto anal

Visión anterior

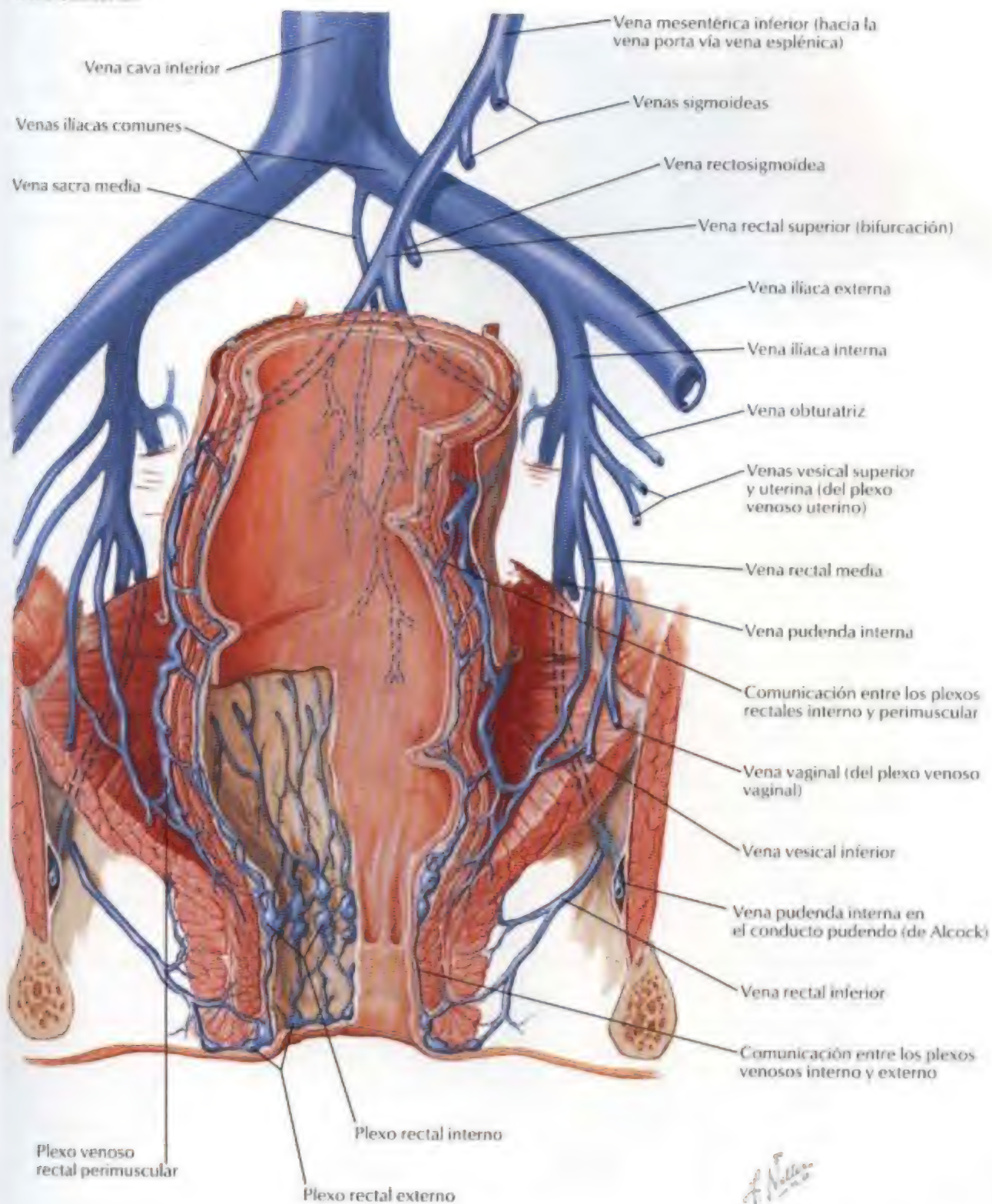

Arterias y venas de los órganos pélvicos: mujer

Visión anterior



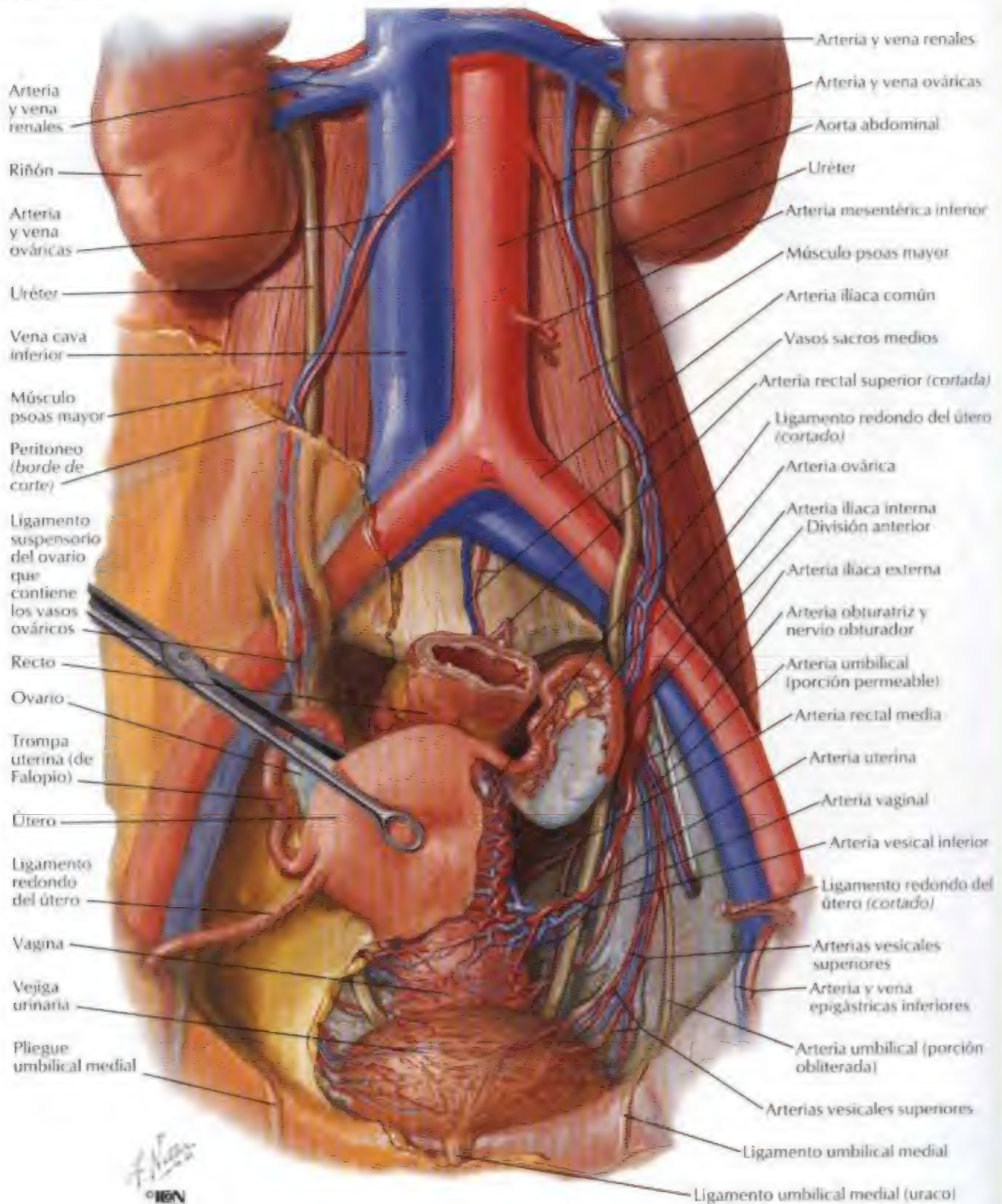

Arterias y venas del testículo



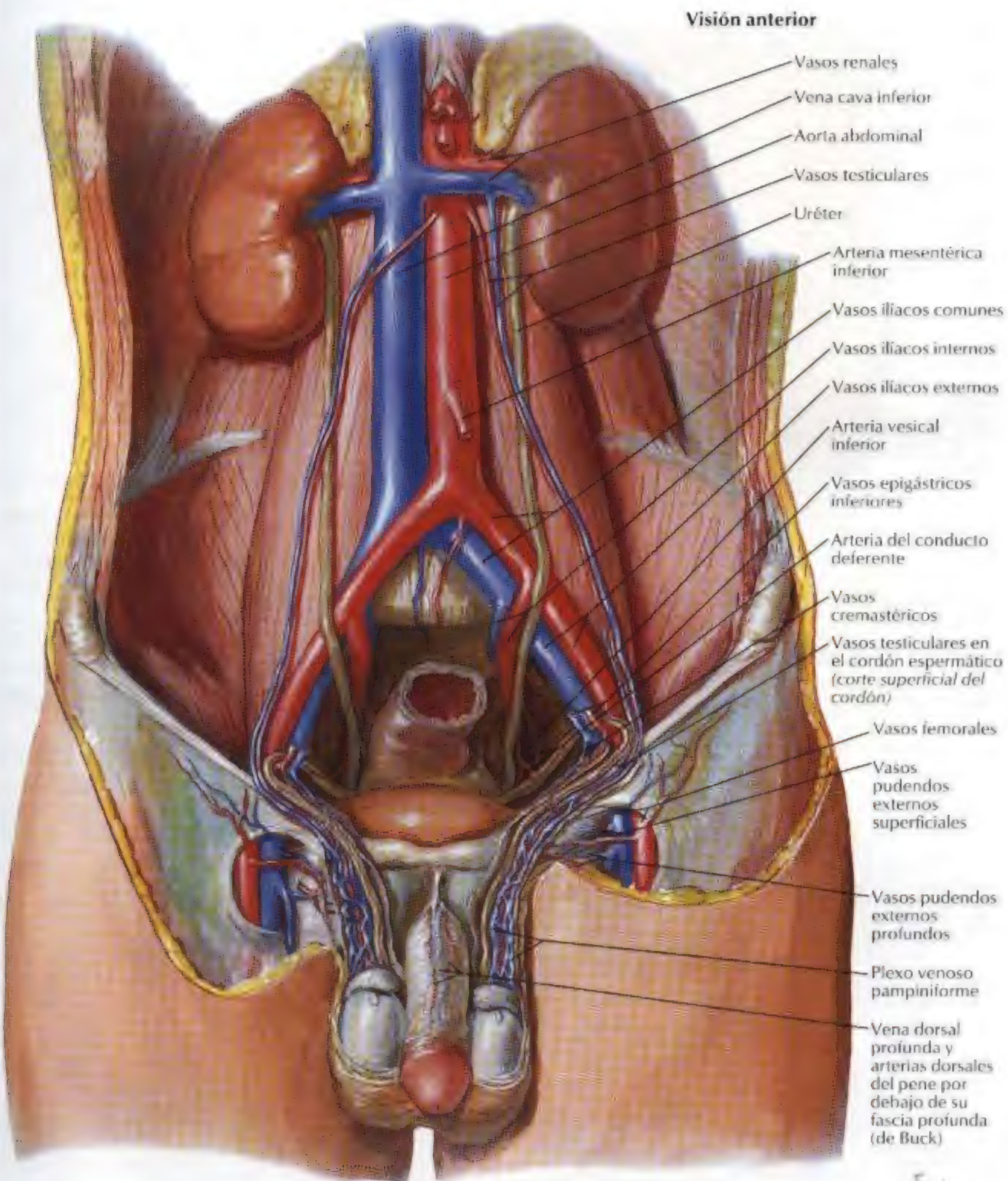

VASCULATURA

LÁMINA 372

Arterias y venas de la pelvis: mujer



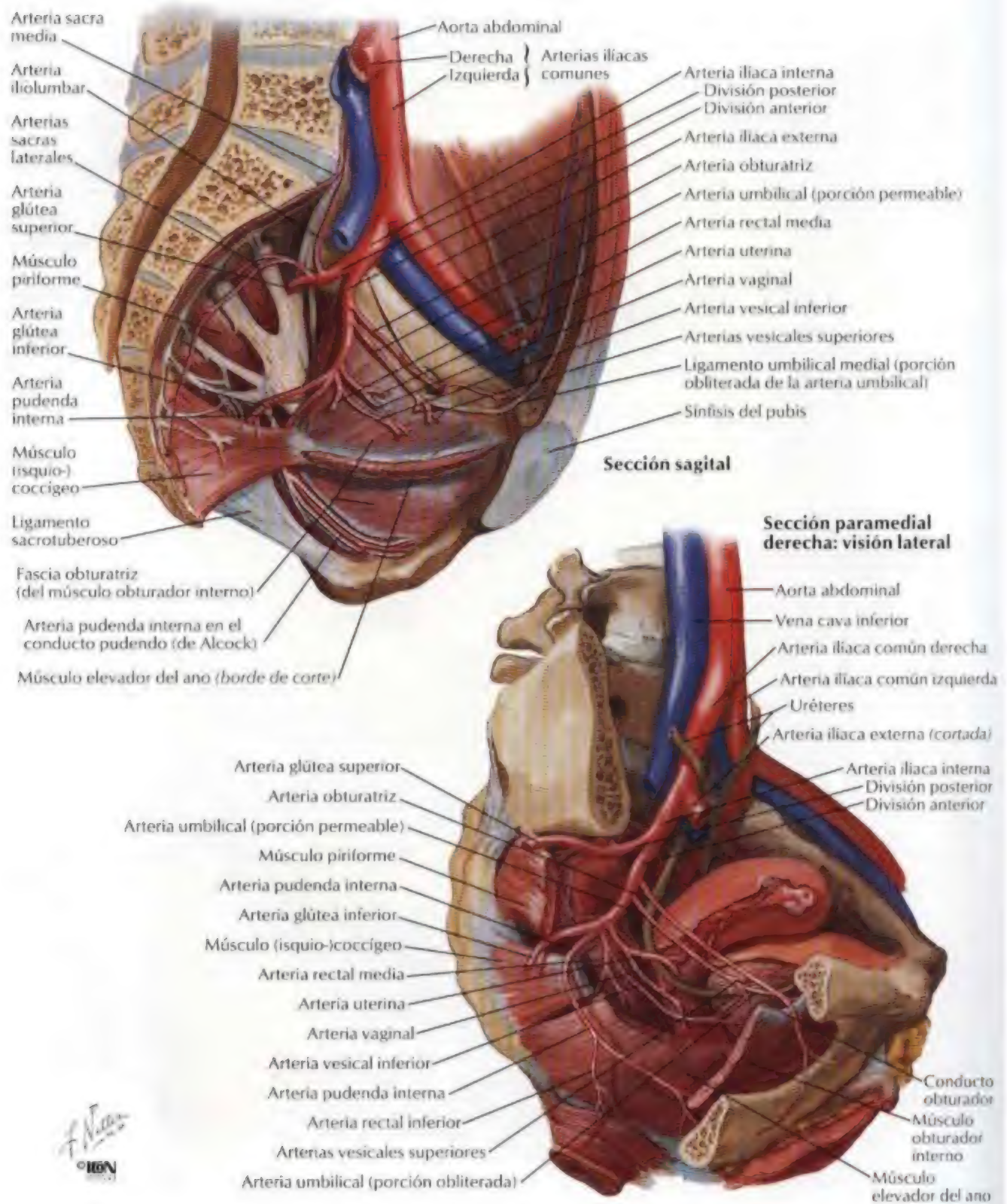

Arterias y venas de la pelvis: varón

Sección paramedial izquierda: visión lateral

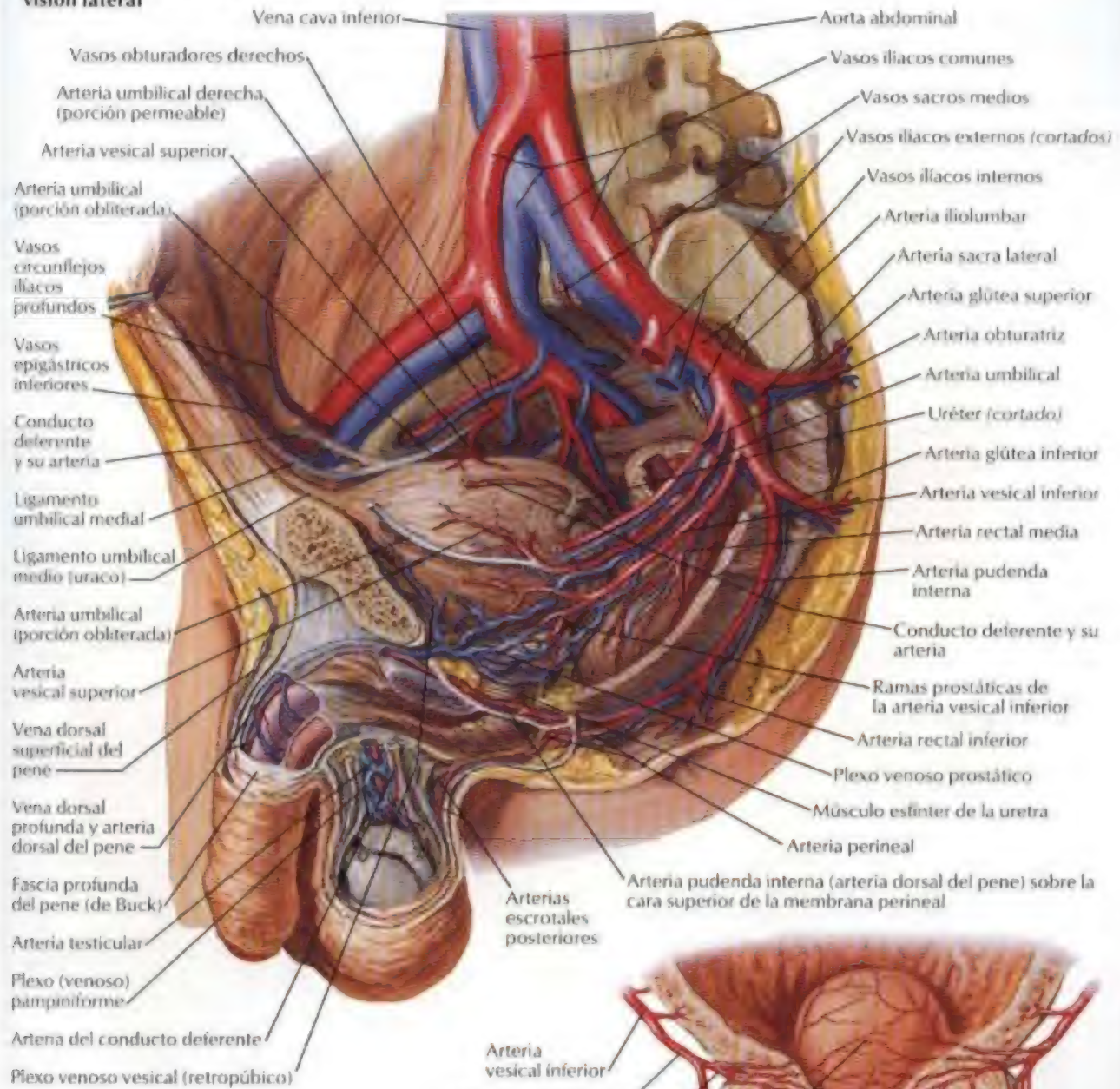

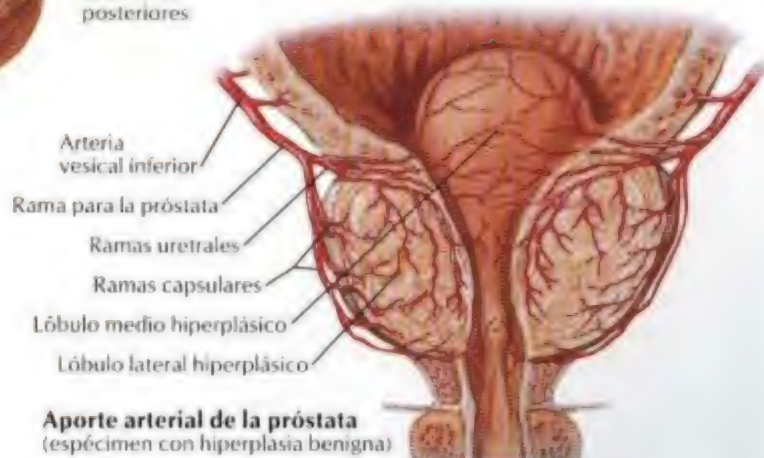

Aporte arterial de la próstata
(especimen con hiperplasia benigna)

Arterias y venas del periné y útero



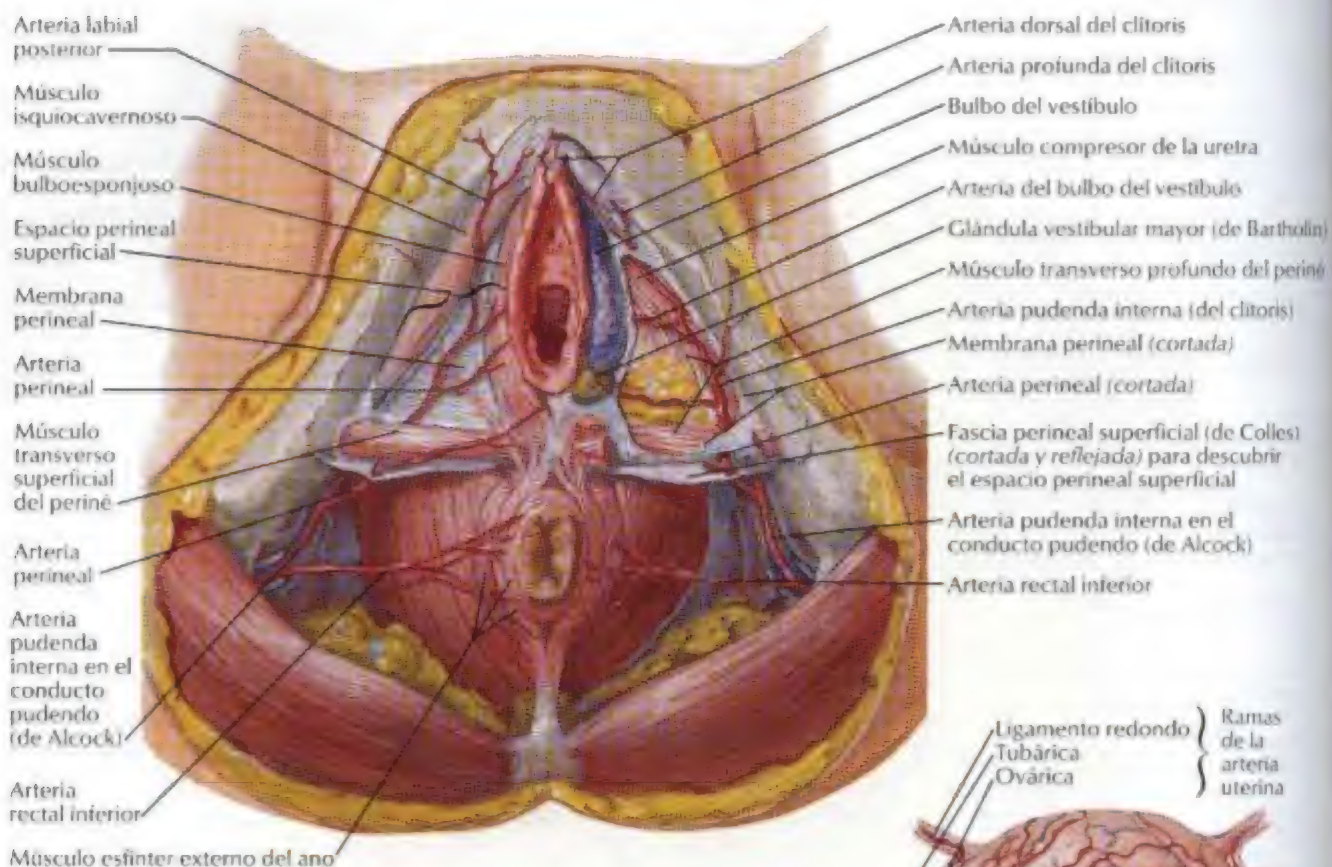

Nota: fascia perineal profunda (de revestimiento o de Gallaudet) extirpada de los músculos del espacio perineal superficial



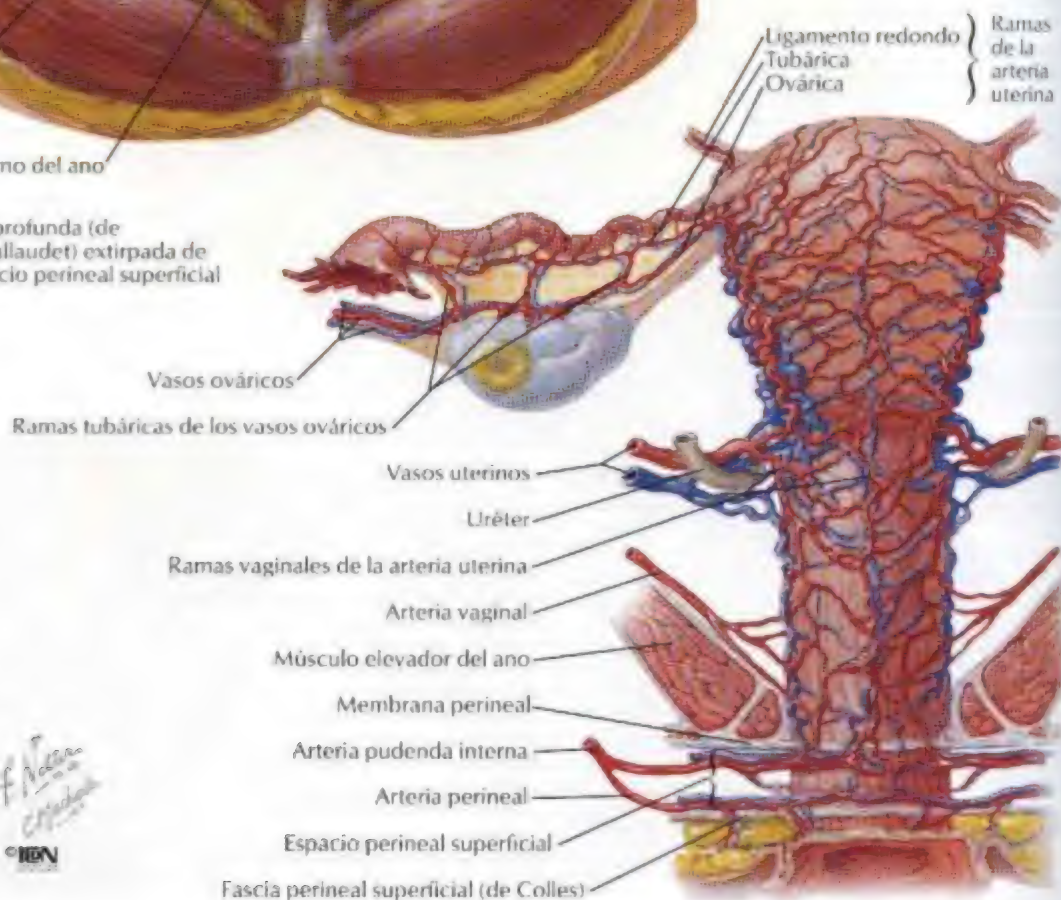

Arterias y venas del periné: varón



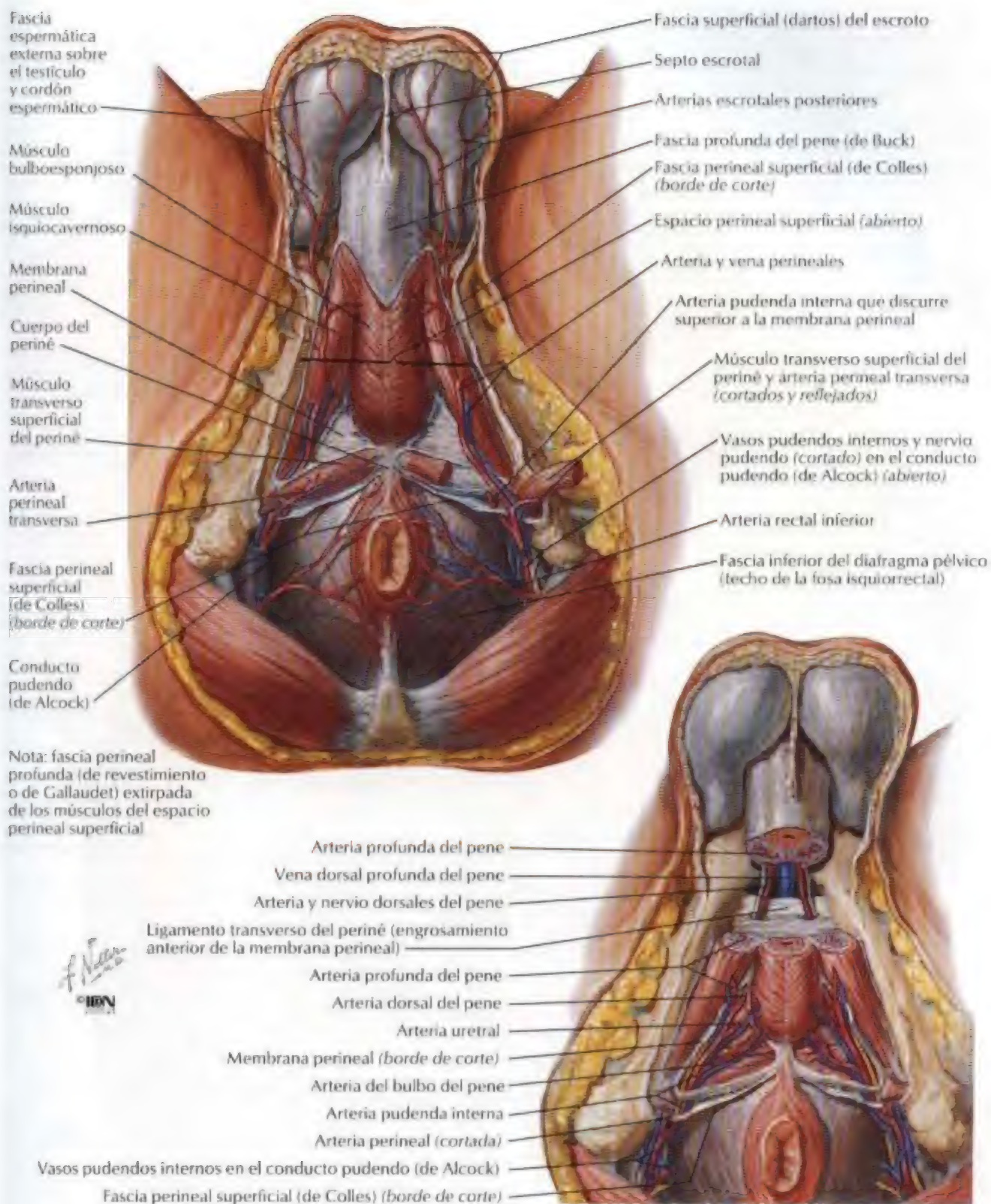

Vasos y nódulos linfáticos de la pelvis y genitales: mujer



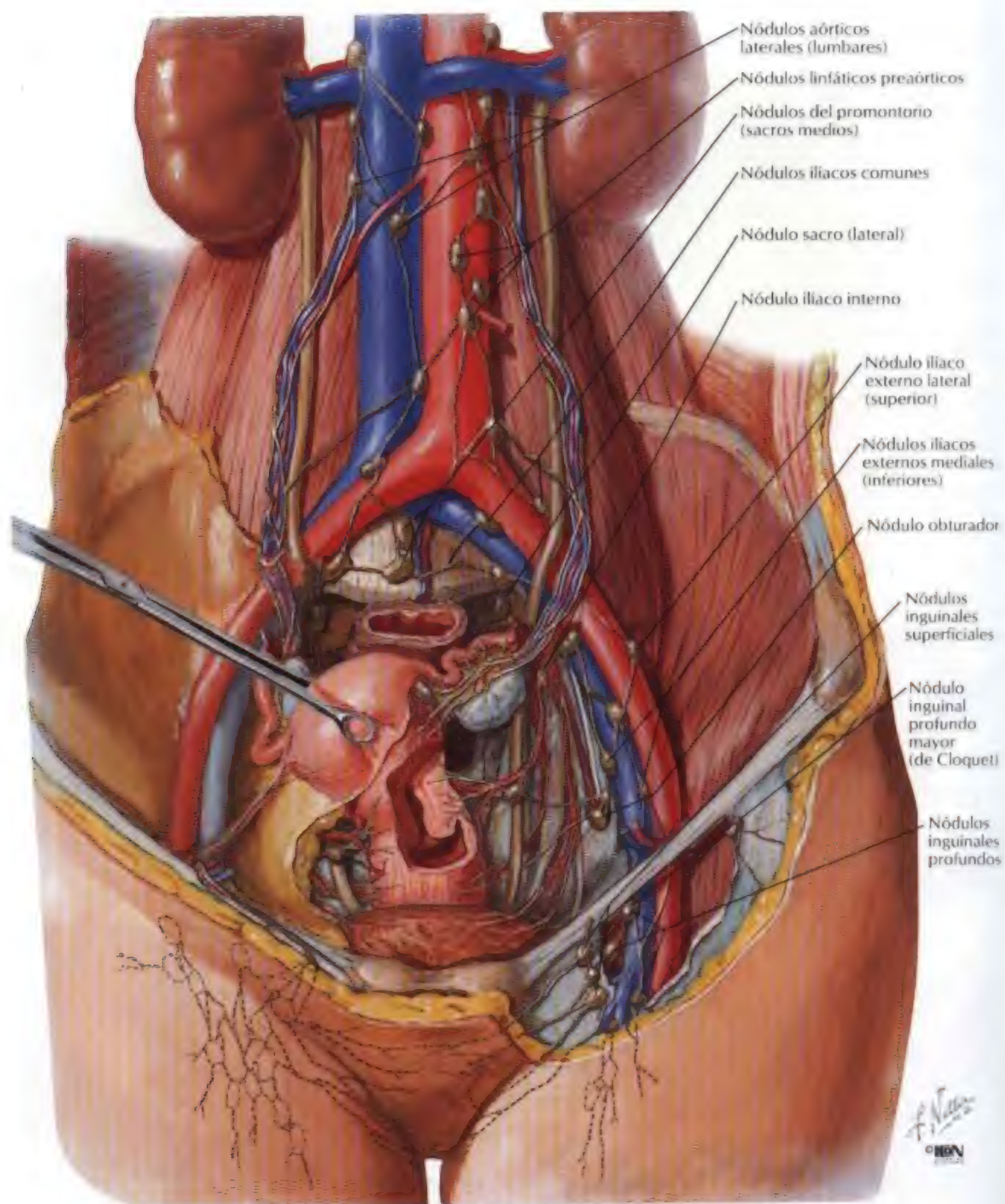

Vasos y nódulos linfáticos del periné: mujer

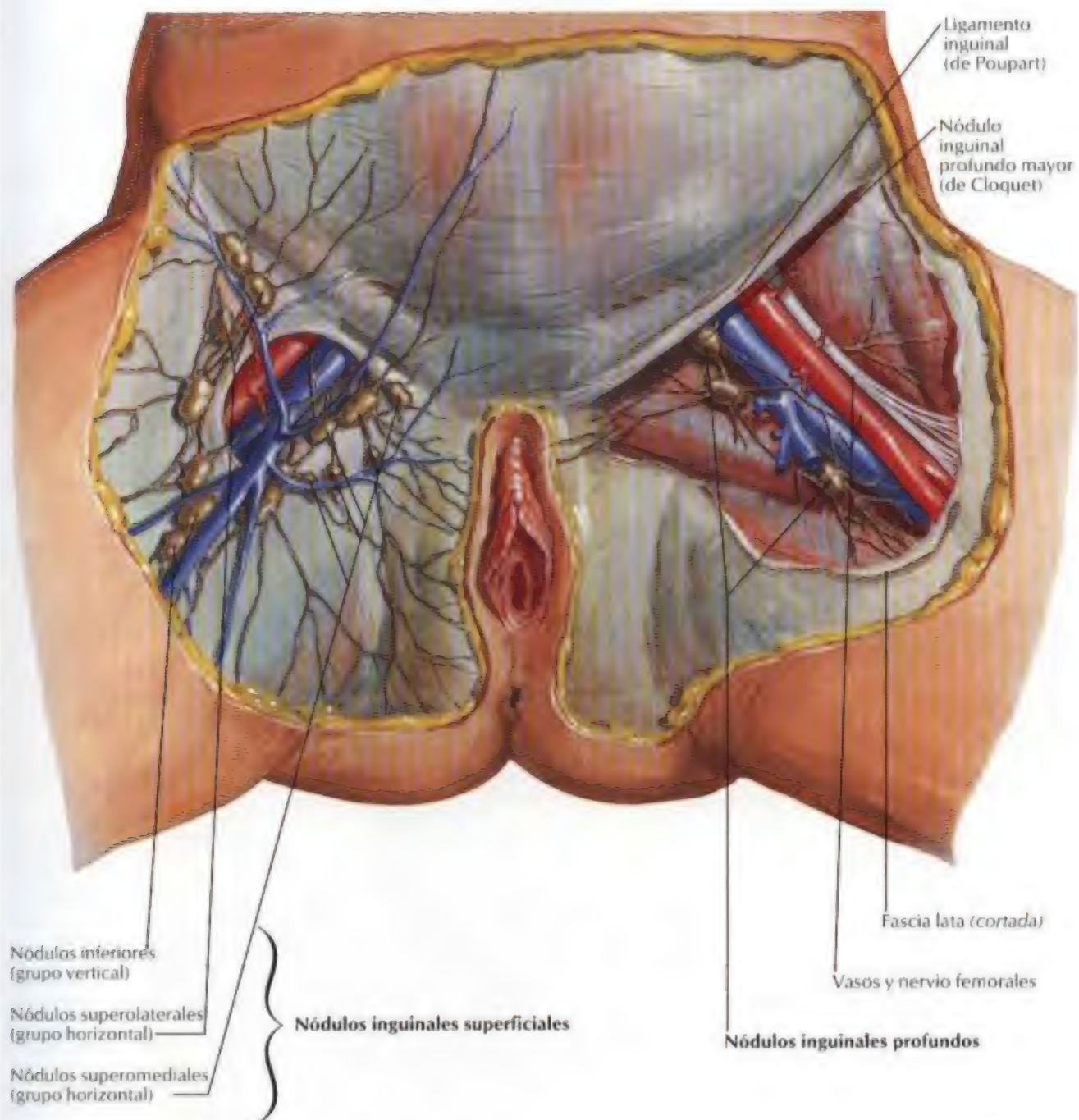

Vasos y nódulos linfáticos de la pelvis y genitales: varón



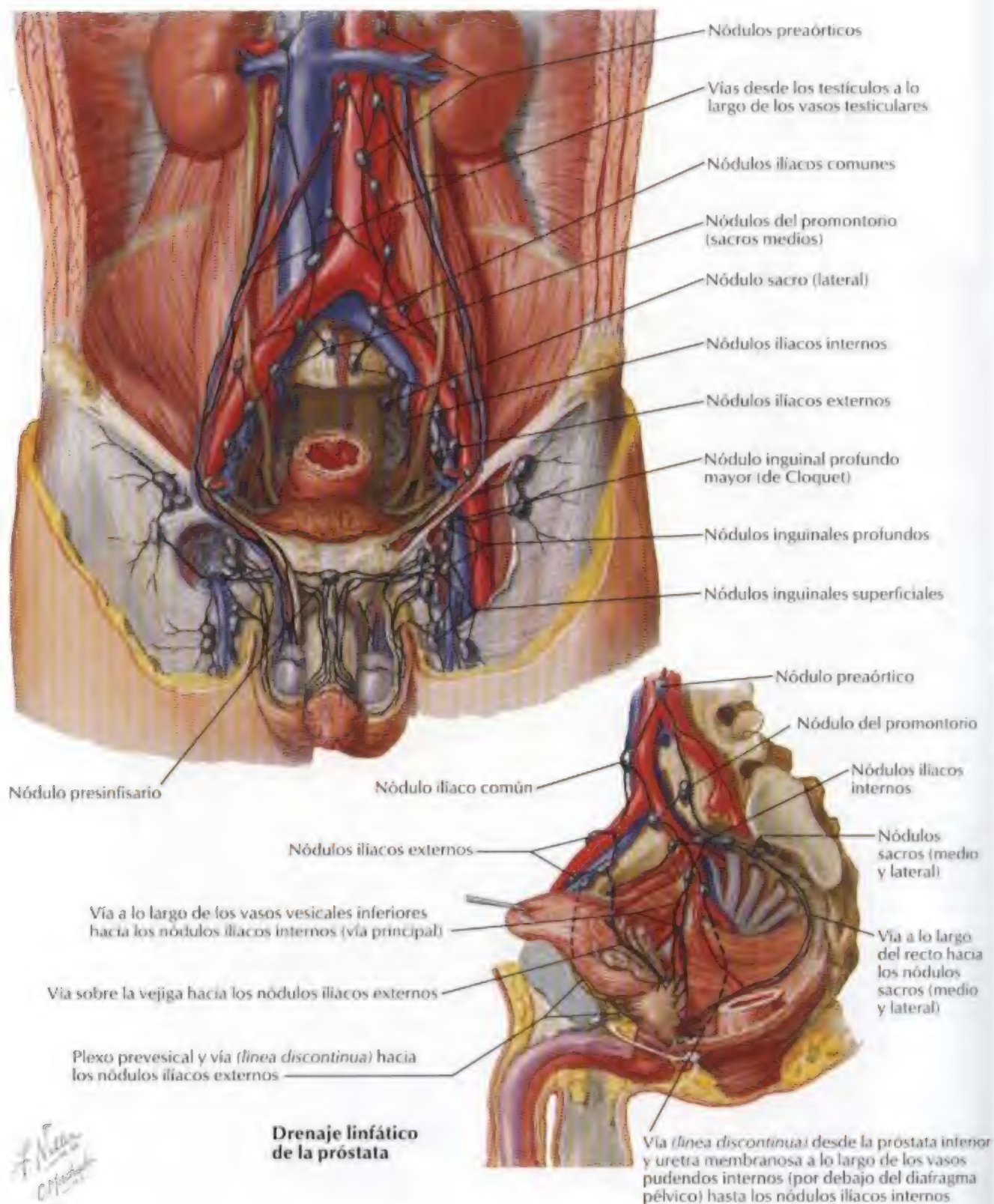

Nervios de los genitales externos: varón

VÉANSE TAMBIÉN LÁMINAS 152, 300



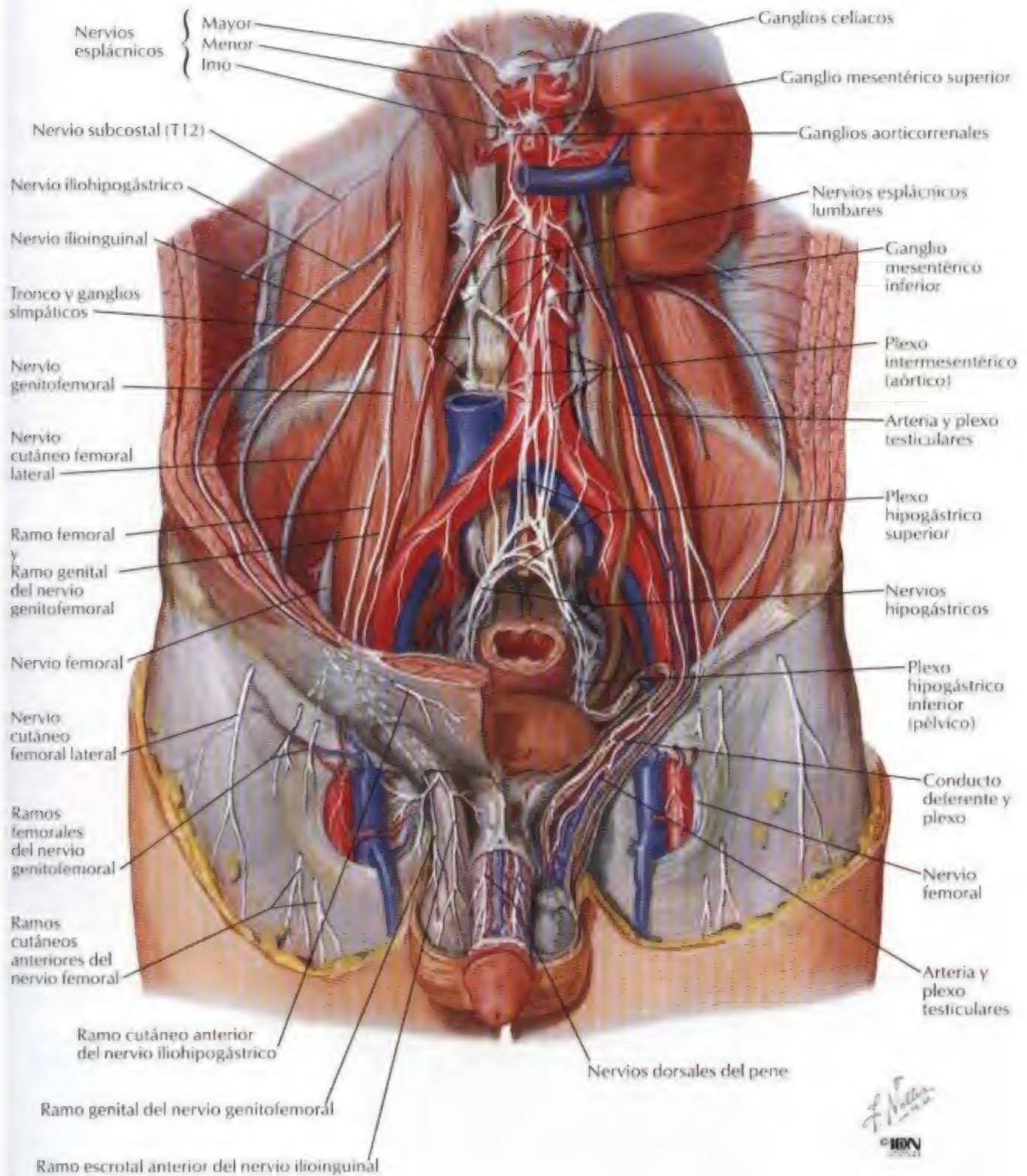

Nervios de las vísceras pélvicas: varón

VÉANSE TAMBIÉN LÁMINAS 152, 300





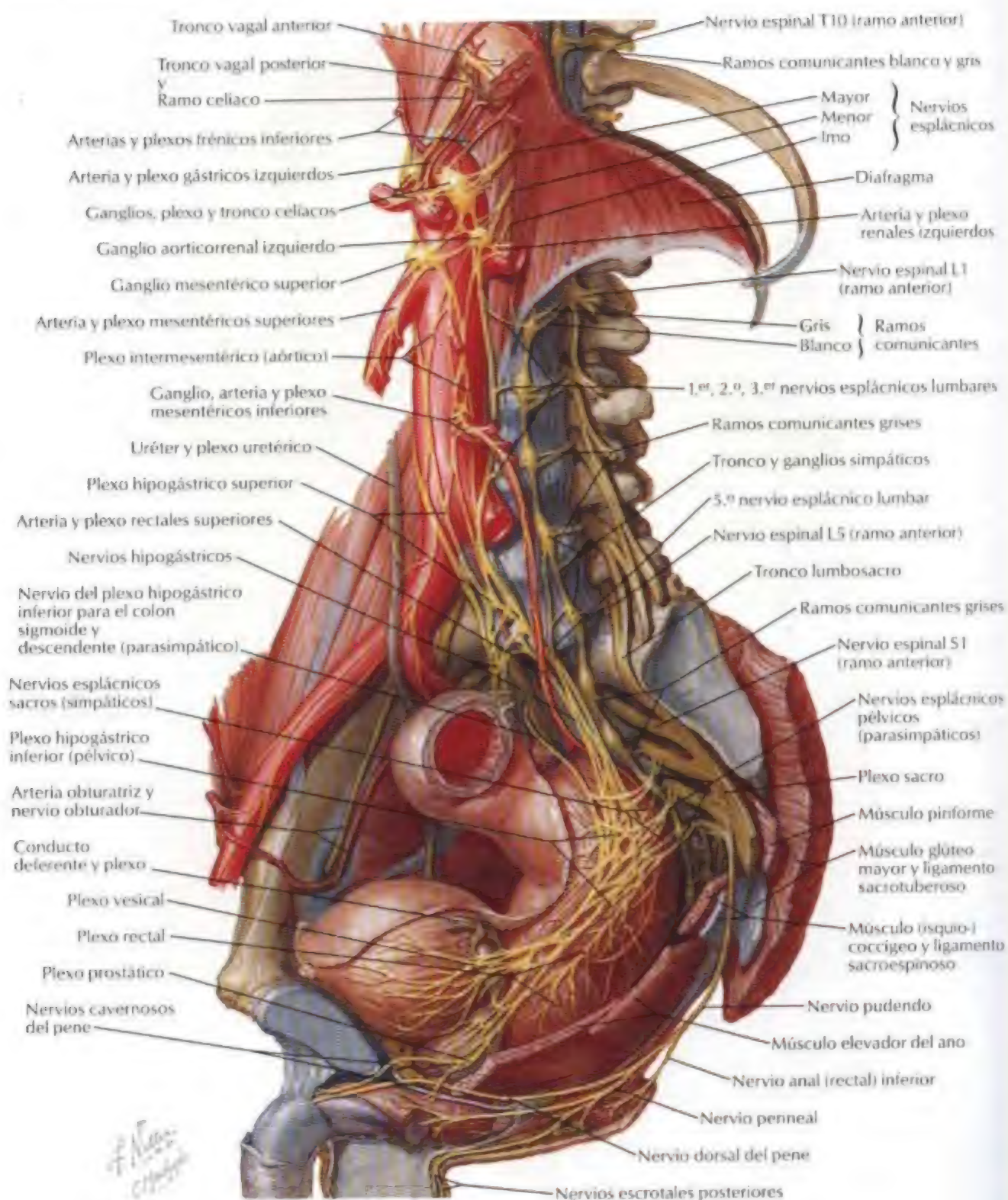

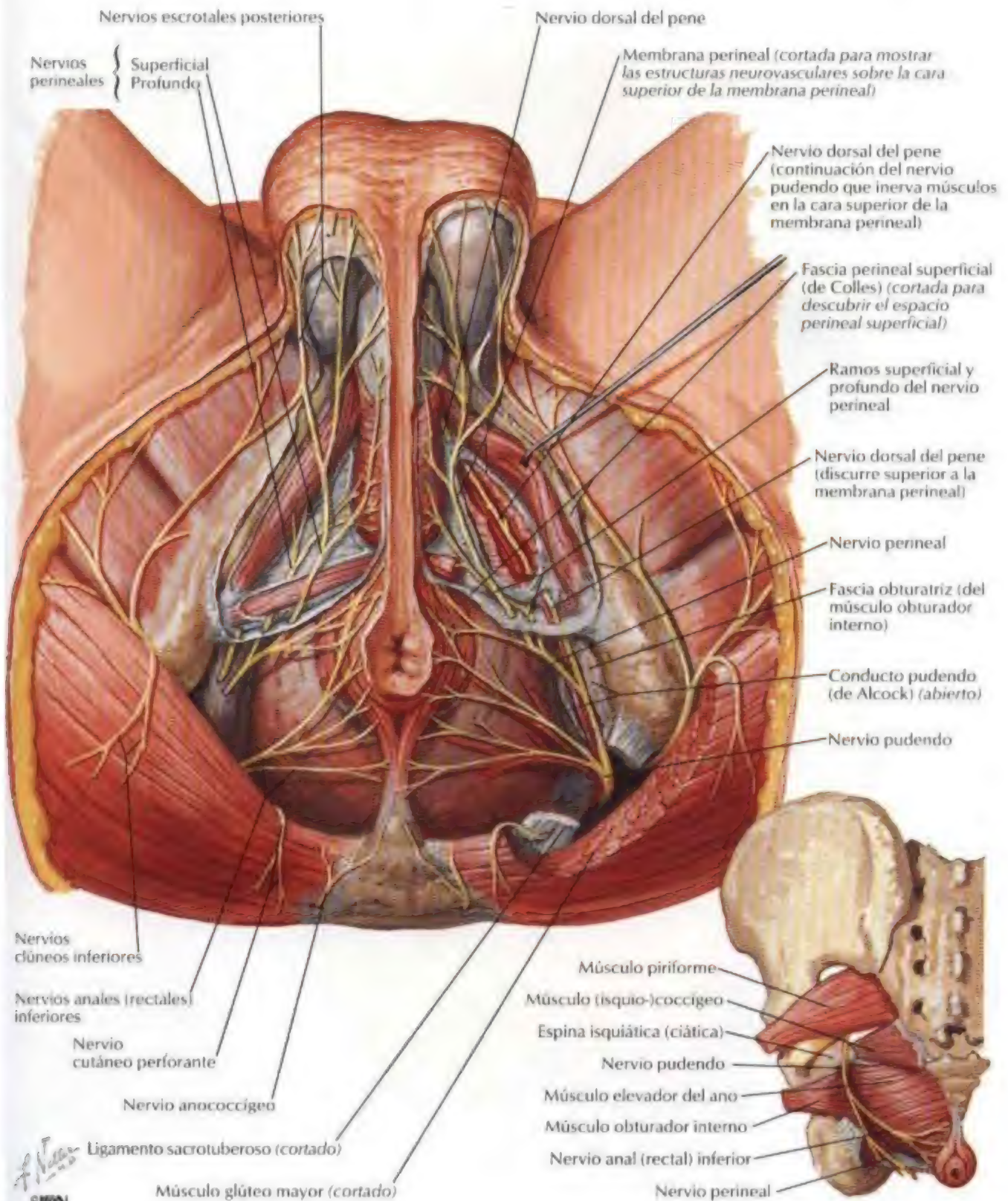

Nervios de las vísceras pélvicas: mujer

VÉANSE TAMBIÉN LÁMINAS 152, 300



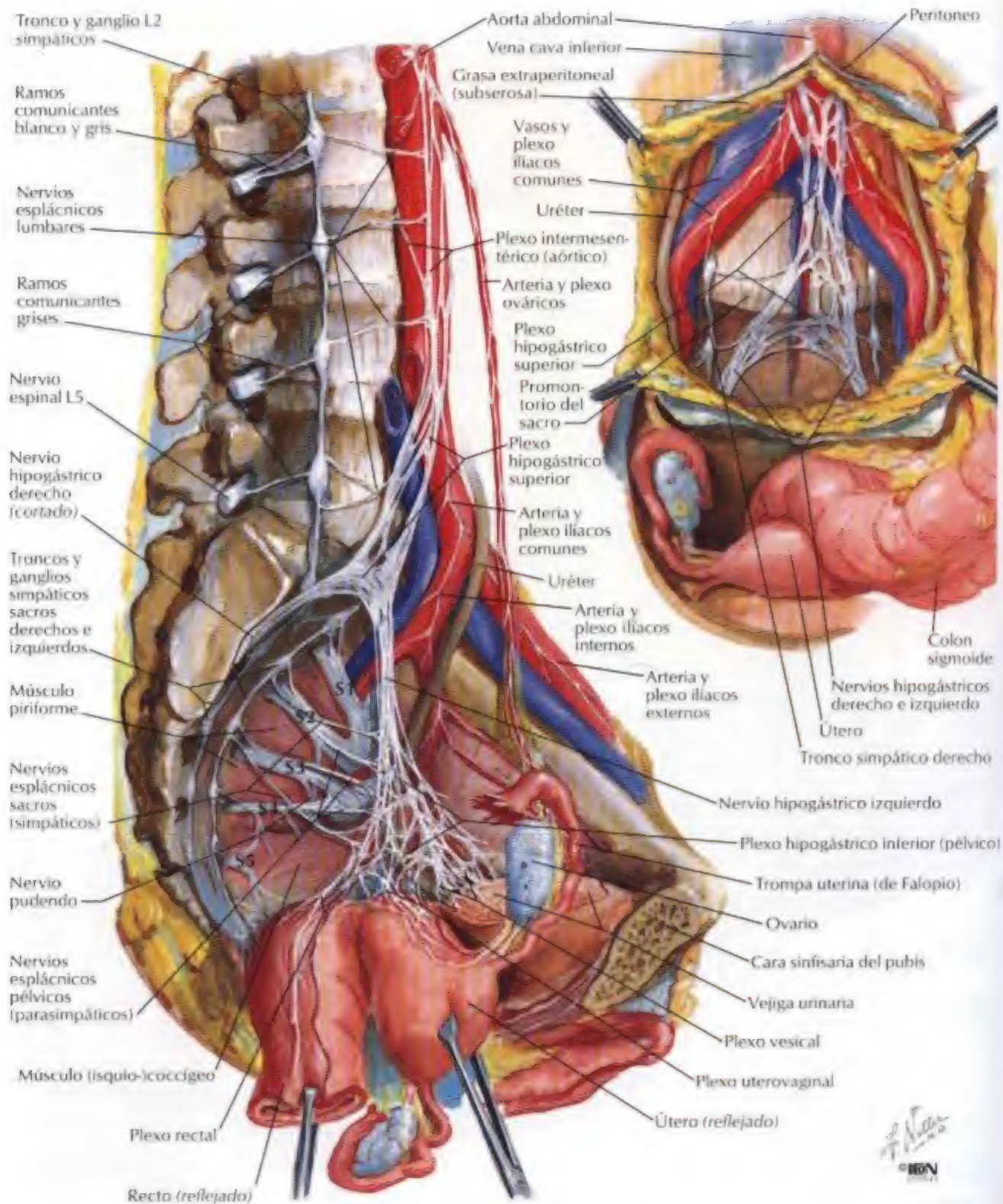

Nervios del periné y genitales externos: mujer

VÉASE TAMBIÉN LÁMINA 386



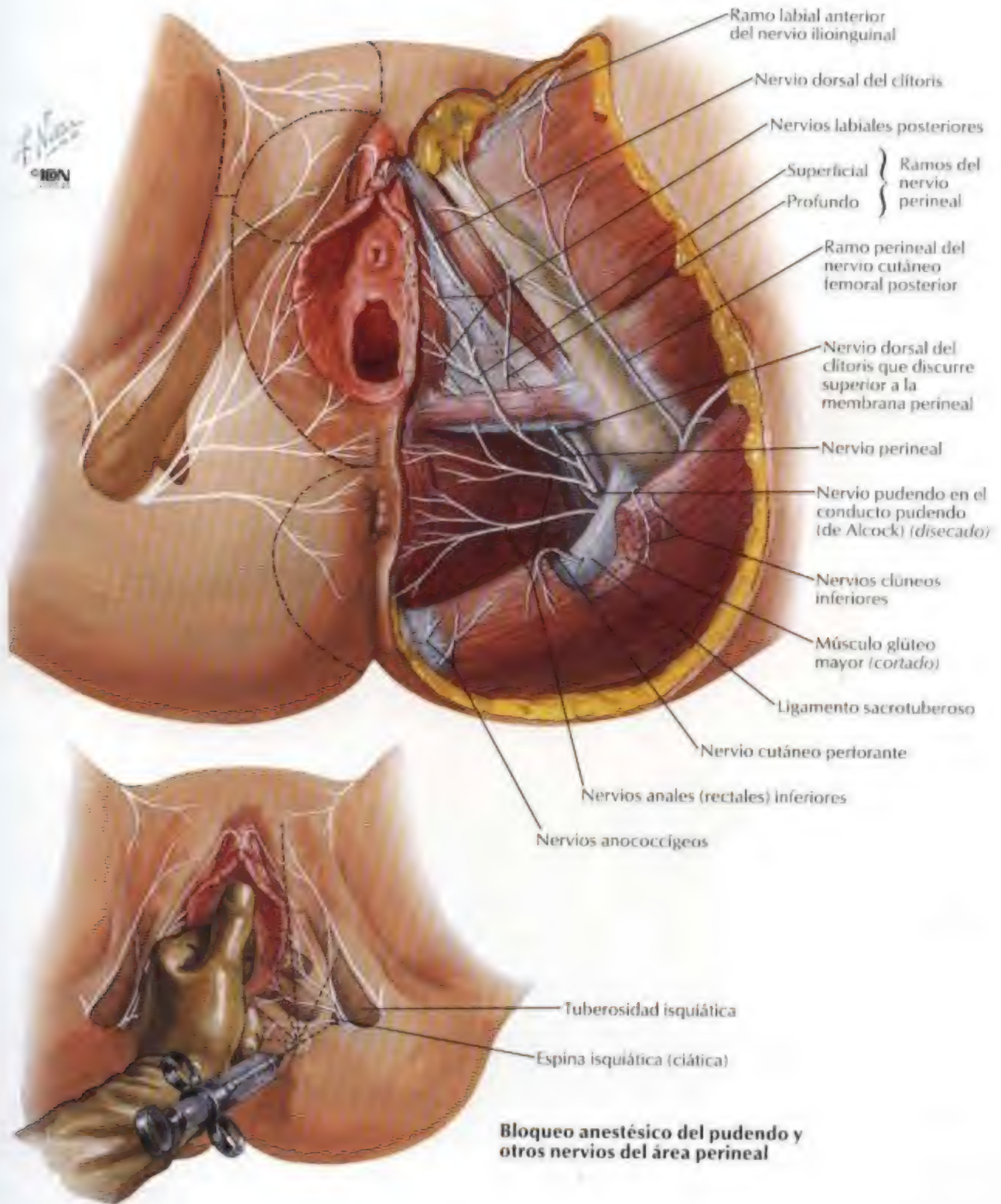

Vías nerviosas en el parto

VÉASE TAMBIÉN LÁMINA 152



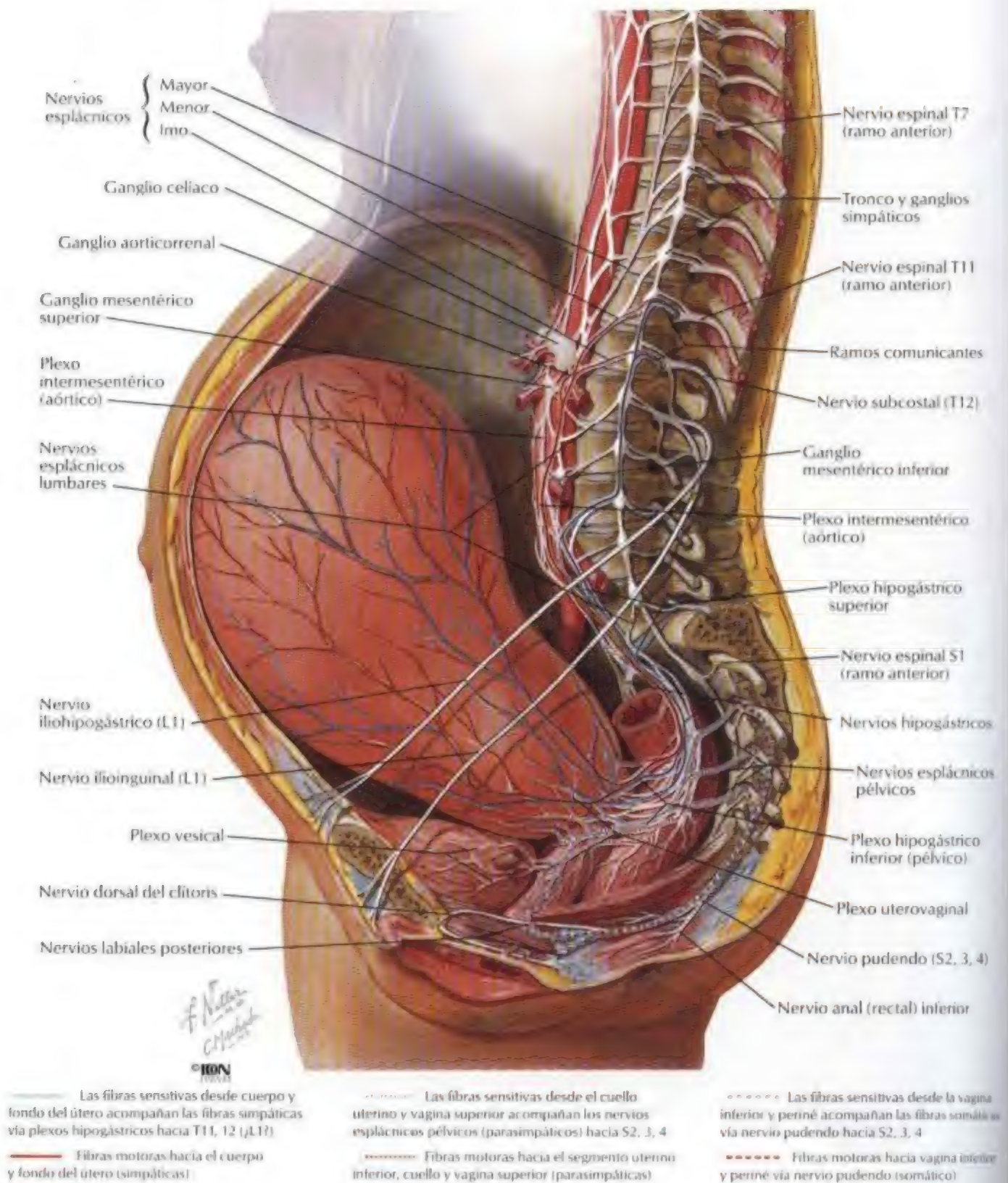

Inervación de los órganos reproductores femeninos: esquema

VÉASE TAMBIÉN LÁMINA 153



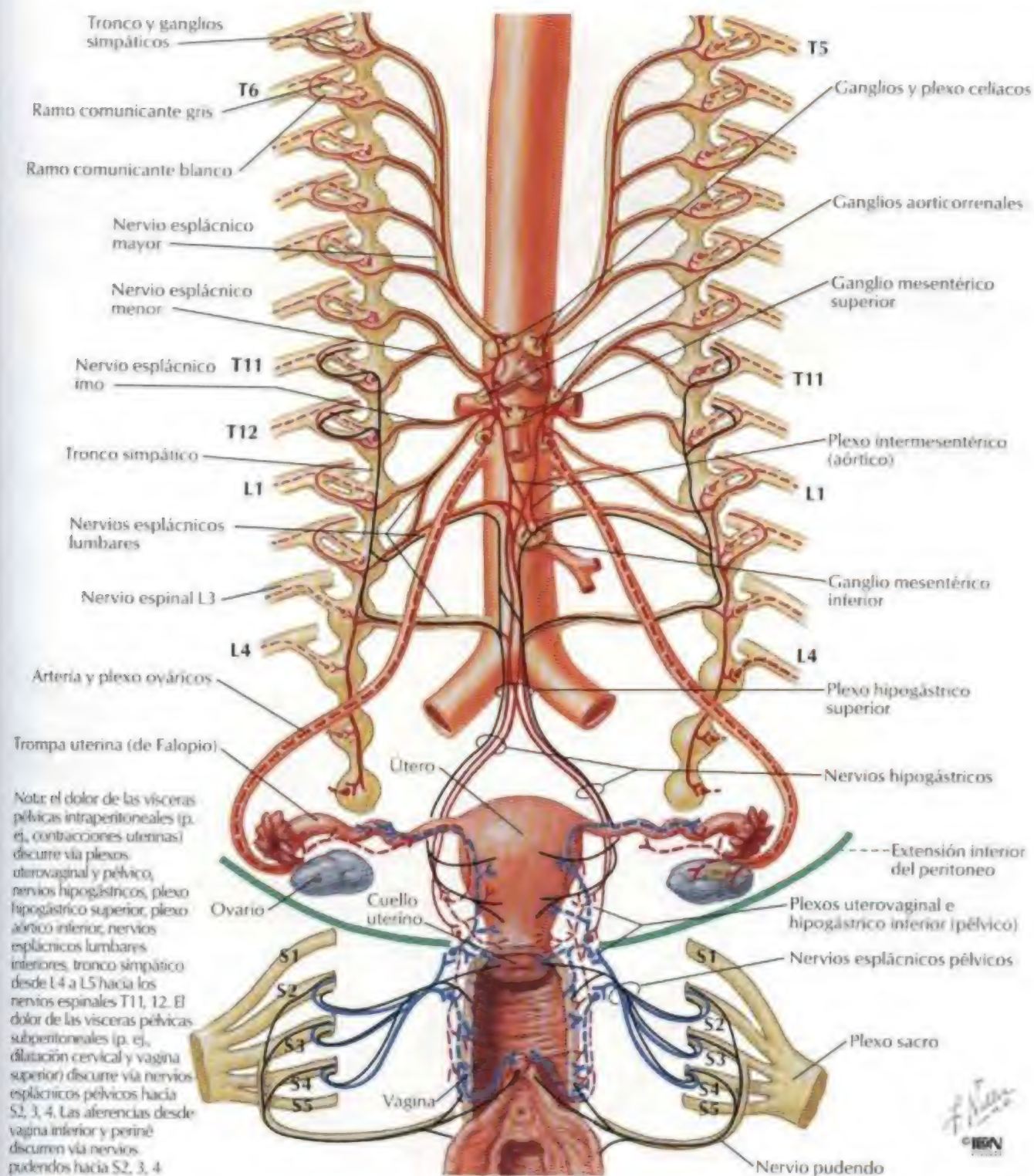

Fibras simpáticas { Presinápticas ———
{ Postsinápticas - - - - -

Fibras parasimpáticas { Presinápticas ———
{ Postsinápticas - - - - -

Fibras aferentes ———

Inervación de los órganos reproductores masculinos: esquema

VÉASE TAMBIÉN LÁMINA 153



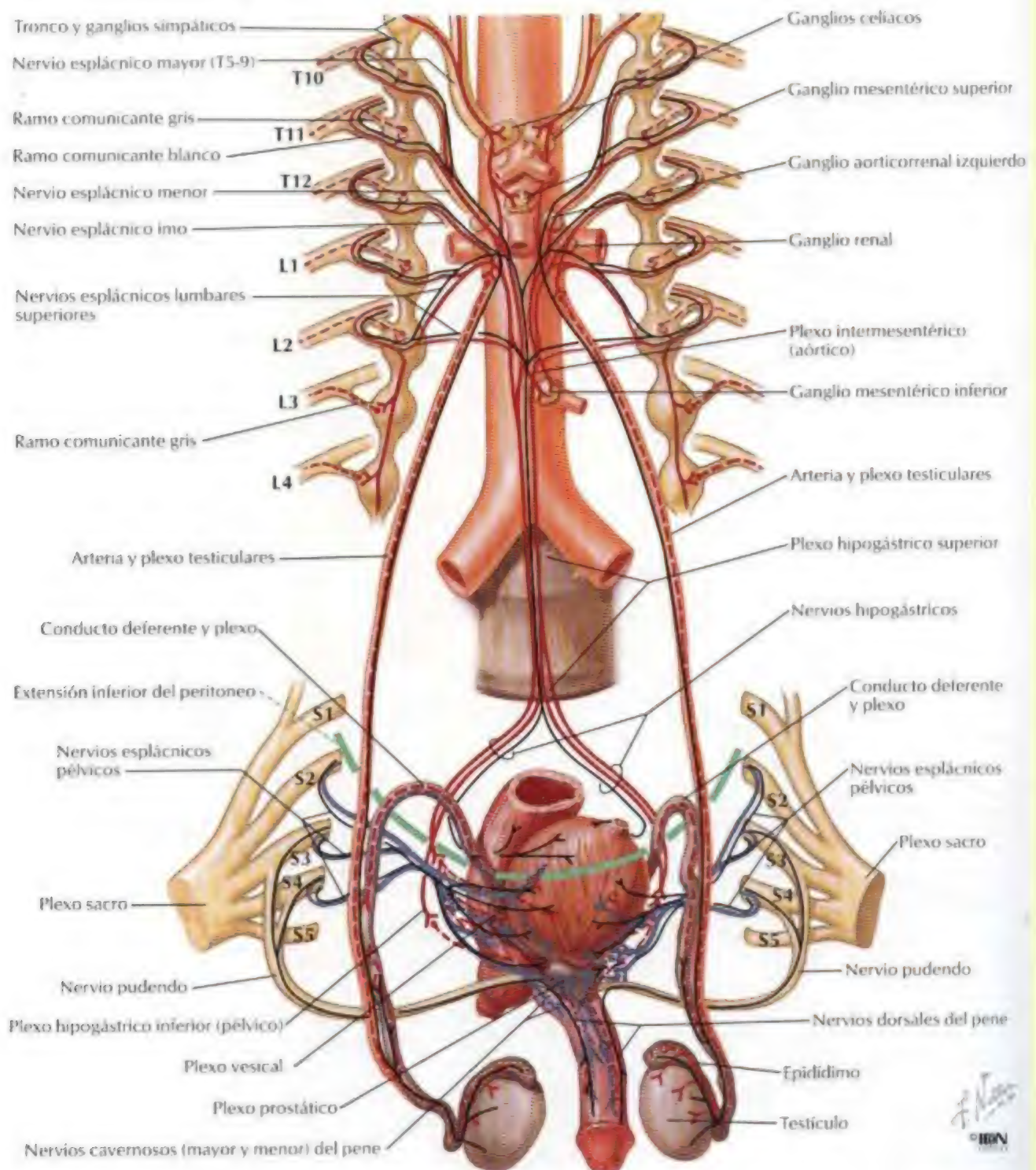

Fibras simpáticas { Presinápticas ———
Postsinápticas - - - - -

Fibras parasimpáticas { Presinápticas ———
Postsinápticas - - - - -

Fibras aferentes ———

Inervación de la vejiga urinaria y uréter inferior: esquema

VÉASE TAMBIÉN LÁMINA 153

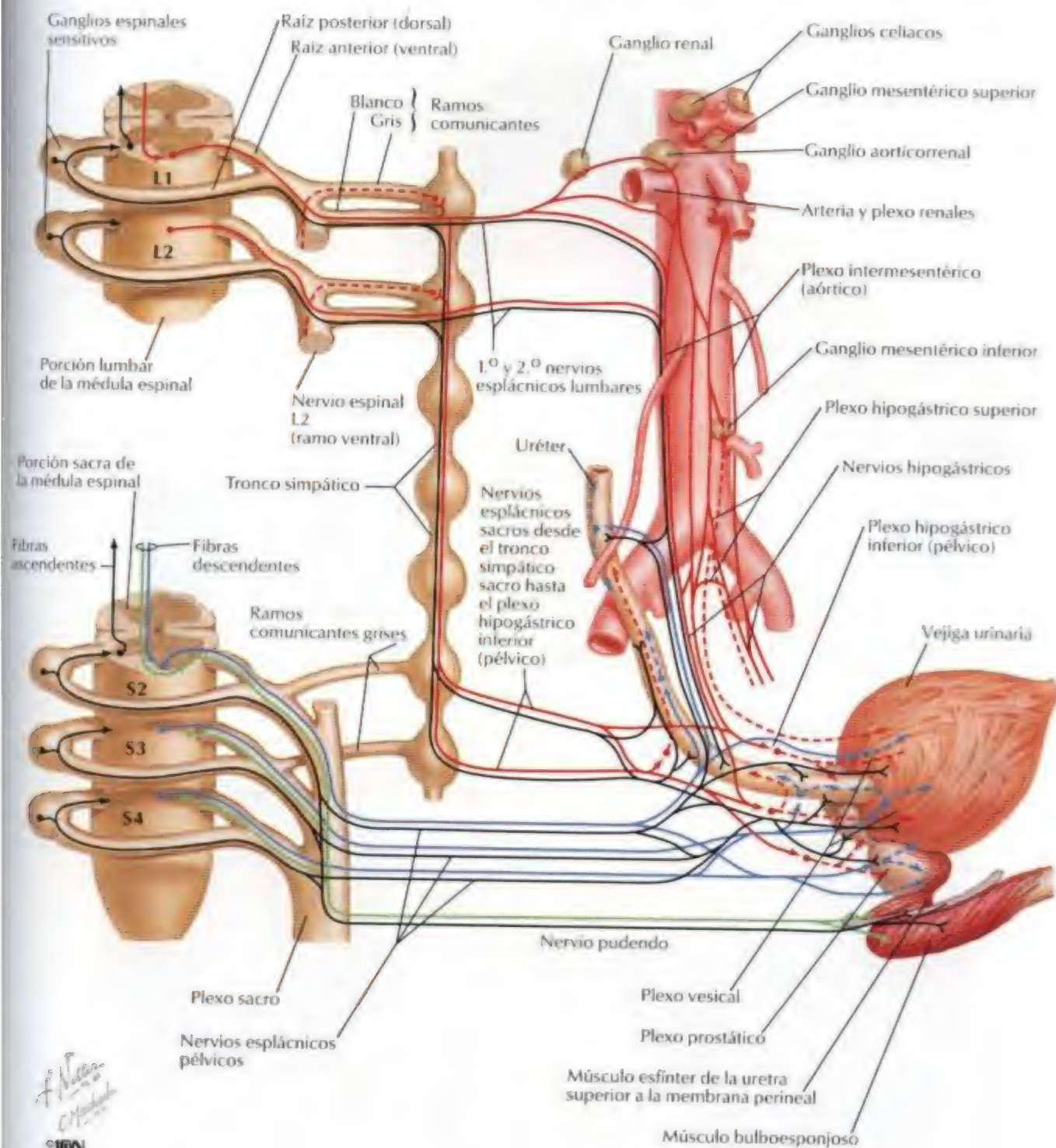

Fibras simpáticas	{	Presinápticas	—	Fibras parasimpáticas	{	Presinápticas	—	Fibras eferentes somáticas	—
		Postsinápticas	- - -			Postsinápticas	- - -		

Estructuras homólogas de los genitales externos

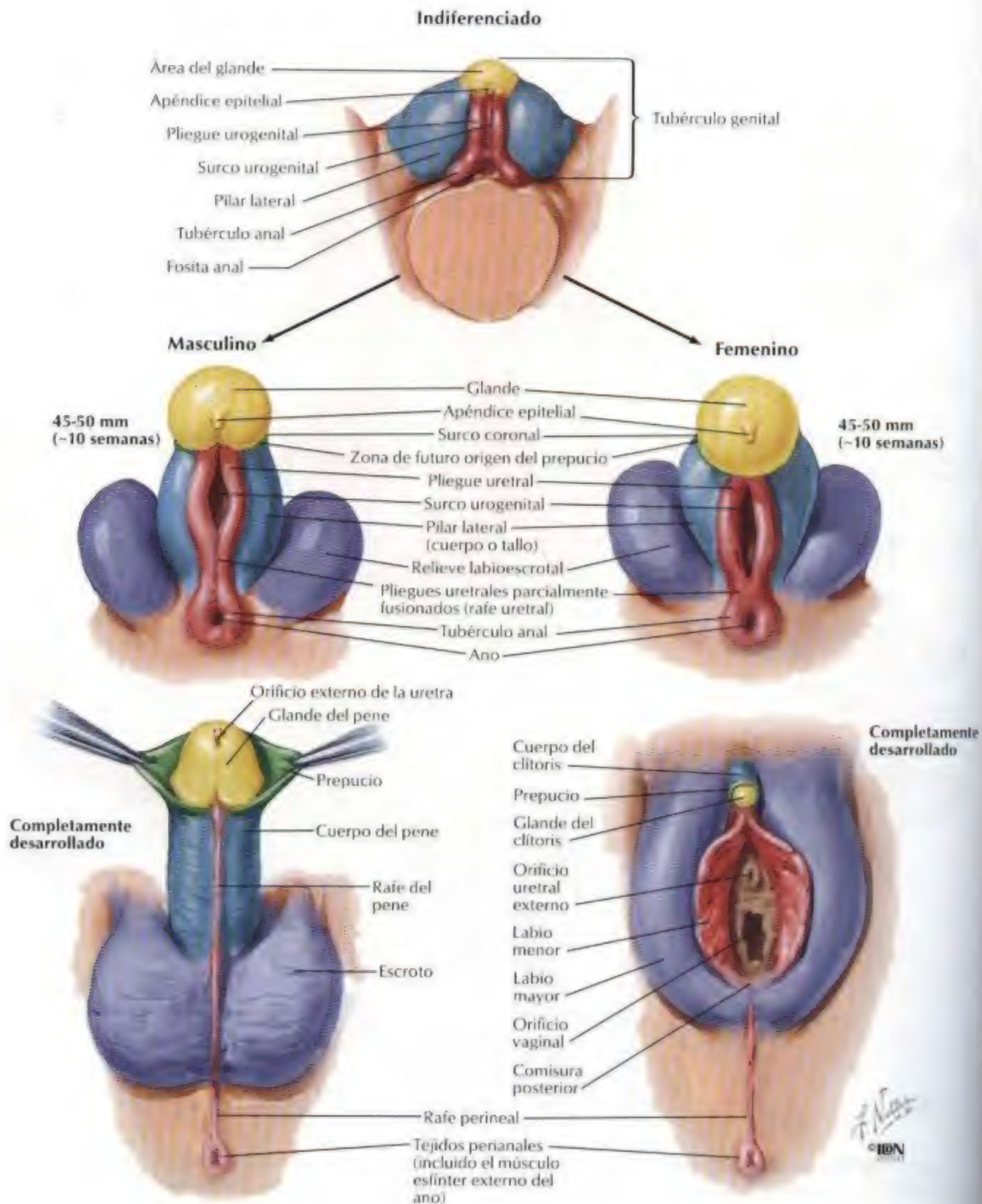

Estructuras homólogas de los genitales internos



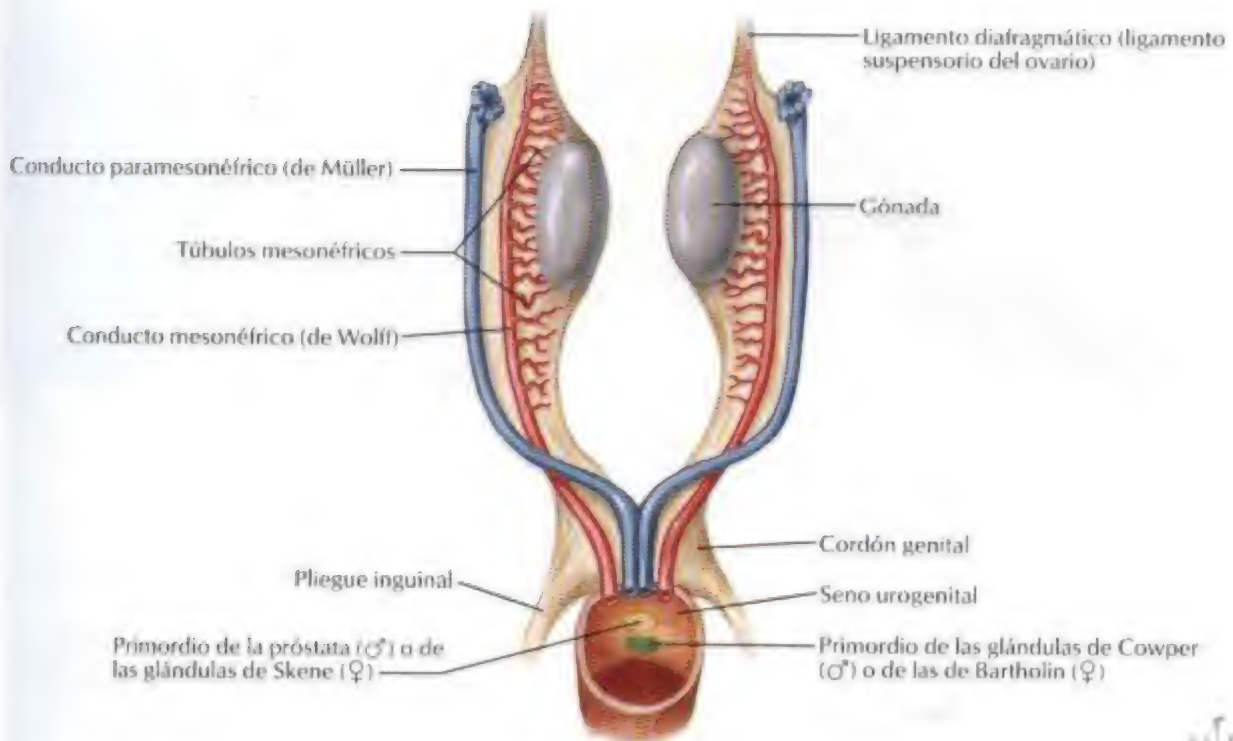

Indiferenciado

Masculino ← → Femenino



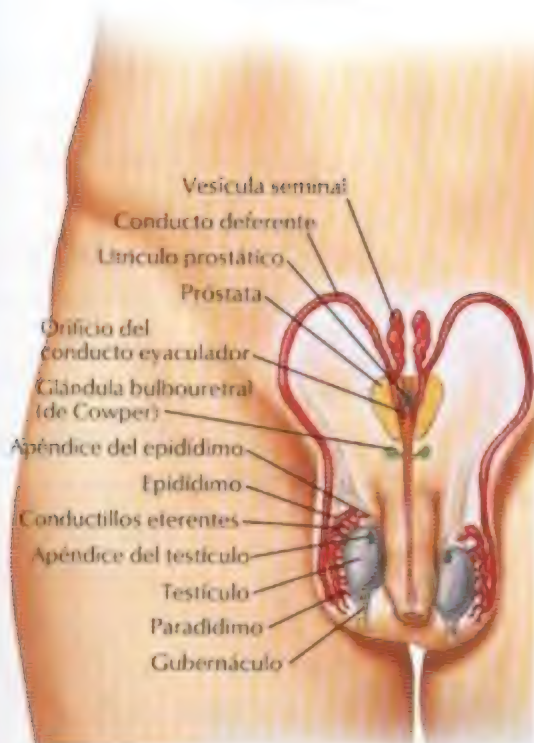

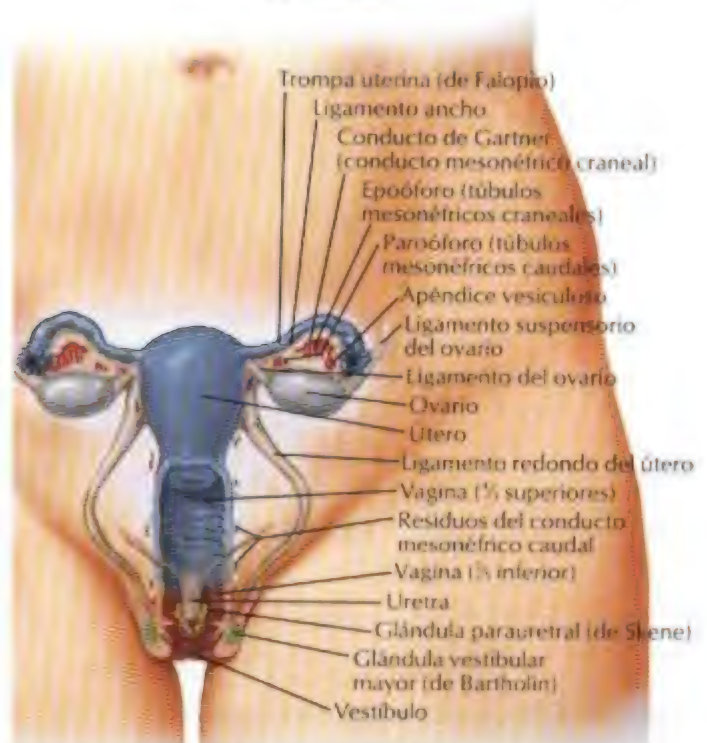

Sección VI

MIEMBRO SUPERIOR

HOMBRO Y AXILA

Láminas 391 – 401

- 391. Clavícula y articulación esternoclavicular
- 392. Húmero y escápula: visiones anteriores
- 393. Húmero y escápula: visiones posteriores
- 394. Articulación del hombro (glenohumeral)
- 395. Músculos del hombro
- 396. Músculos del manguito rotador
- 397. Disección escapulohumeral
- 398. Arteria axilar y anastomosis alrededor de la escápula
- 399. Fascias pectoral, clavipectoral y axilar
- 400. Axila (disección): visión anterior
- 401. Plexo braquial: esquema

BRAZO

Láminas 402 – 406

- 402. Músculos del brazo: visiones anteriores
- 403. Músculos del brazo: visiones posteriores
- 404. Arteria braquial in situ
- 405. Arteria braquial y anastomosis alrededor del codo
- 406. Brazo: secciones transversales seriadas

CODO Y ANTEBRAZO

Láminas 407 – 421

- 407. Huesos del codo
- 408. Ligamentos del codo
- 409. Huesos del antebrazo
- 410. Músculos individualizados del antebrazo: rotadores del radio
- 411. Músculos individualizados del antebrazo: extensores del carpo y dedos

- 412. Músculos individualizados del antebrazo: flexores del carpo
- 413. Músculos individualizados del antebrazo: flexores de los dedos
- 414. Músculos del antebrazo (plano superficial): visión posterior
- 415. Músculos del antebrazo (plano profundo): visión posterior
- 416. Músculos del antebrazo (plano superficial): visión anterior
- 417. Músculos del antebrazo (plano intermedio): visión anterior
- 418. Músculos del antebrazo (plano profundo): visión anterior
- 419. Antebrazo: secciones transversales seriadas
- 420. Inserciones de los músculos del antebrazo: visión anterior
- 421. Inserciones de los músculos del antebrazo: visión posterior

CARPO Y MANO

Láminas 422 – 440

- 422. Huesos del carpo
- 423. Movimientos del carpo
- 424. Ligamentos del carpo
- 425. Ligamentos del carpo (*continuación*)
- 426. Huesos del carpo y mano
- 427. Ligamentos metacarpofalángicos e interfalángicos
- 428. Carpo y mano: disecciones palmares superficiales
- 429. Carpo y mano: disecciones palmares profundas
- 430. Tendones flexores, arterias y nervios en el carpo

- 431. Bolsas, espacios y vainas tendinosas de la mano
- 432. Músculos lumbricales y bolsas, espacios y vainas: esquema
- 433. Tendones flexores y extensores en los dedos
- 434. Músculos intrínsecos de la mano
- 435. Arterias y nervios de la mano: visiones palmares
- 436. Carpo y mano: disección radial superficial
- 437. Carpo y mano: disección dorsal superficial
- 438. Carpo y mano: disección dorsal profunda
- 439. Tendones de los extensores del carpo
- 440. Dedos

INERVACIÓN Y VASCULATURA

Láminas 441 – 452

- 441. Inervación cutánea del carpo y mano
- 442. Arterias y nervios del miembro superior
- 443. Nervio musculocutáneo
- 444. Nervio mediano
- 445. Nervio cubital
- 446. Nervio radial en el brazo y nervios posteriores del hombro
- 447. Nervio radial en el antebrazo
- 448. Nervios cutáneos y venas superficiales del hombro y brazo
- 449. Nervios cutáneos y venas superficiales del antebrazo
- 450. Inervación cutánea del miembro superior
- 451. Dermatomas del miembro superior
- 452. Vasos y nódulos linfáticos del miembro superior

Clavícula y articulación esternoclavicular

Clavícula derecha



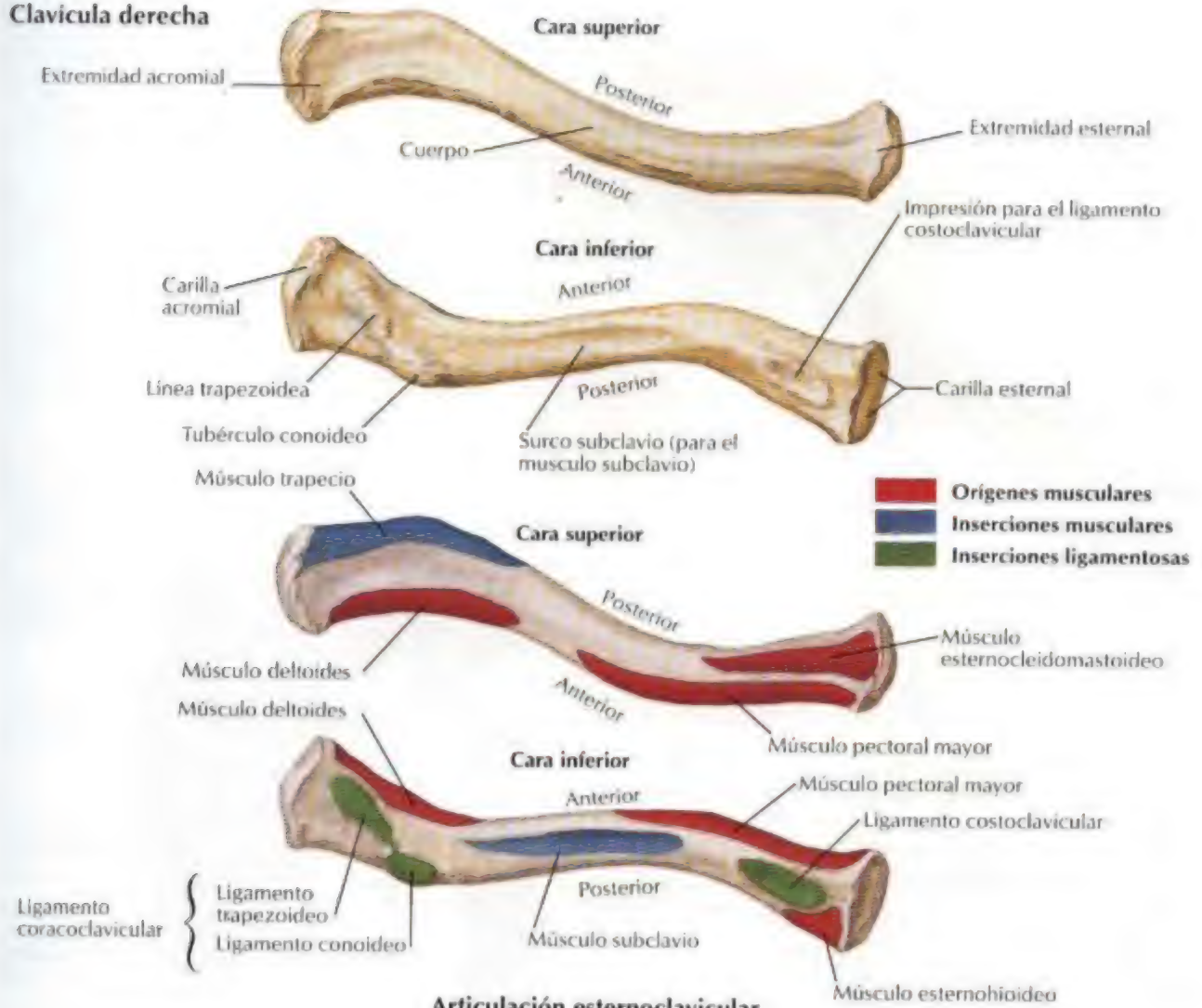

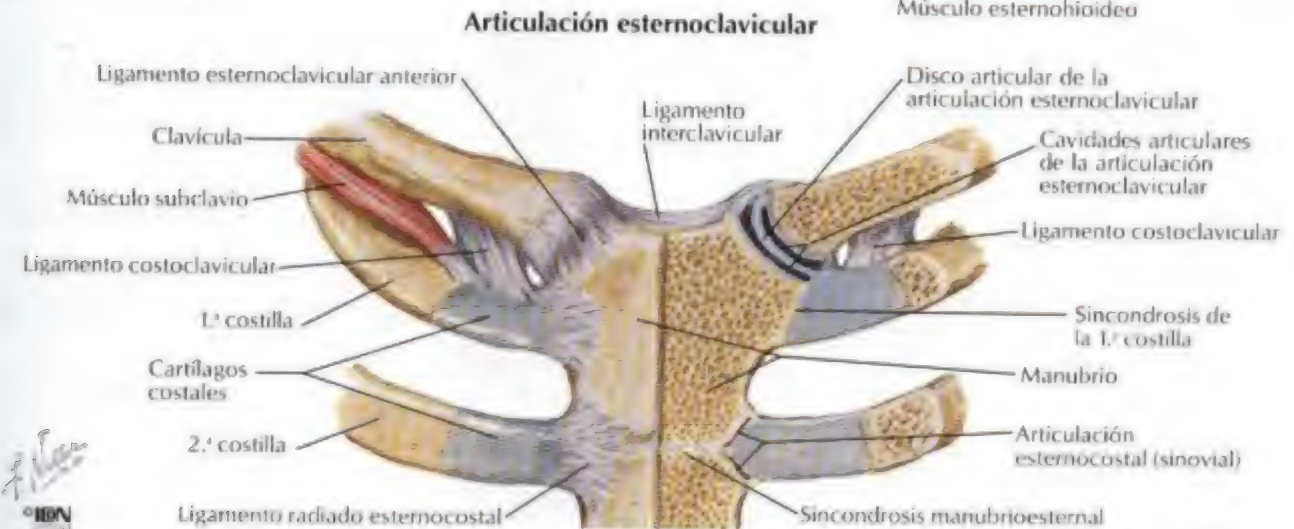

Húmero y escápula: visiones anteriores

VÉASE TAMBIÉN LÁMINA 170



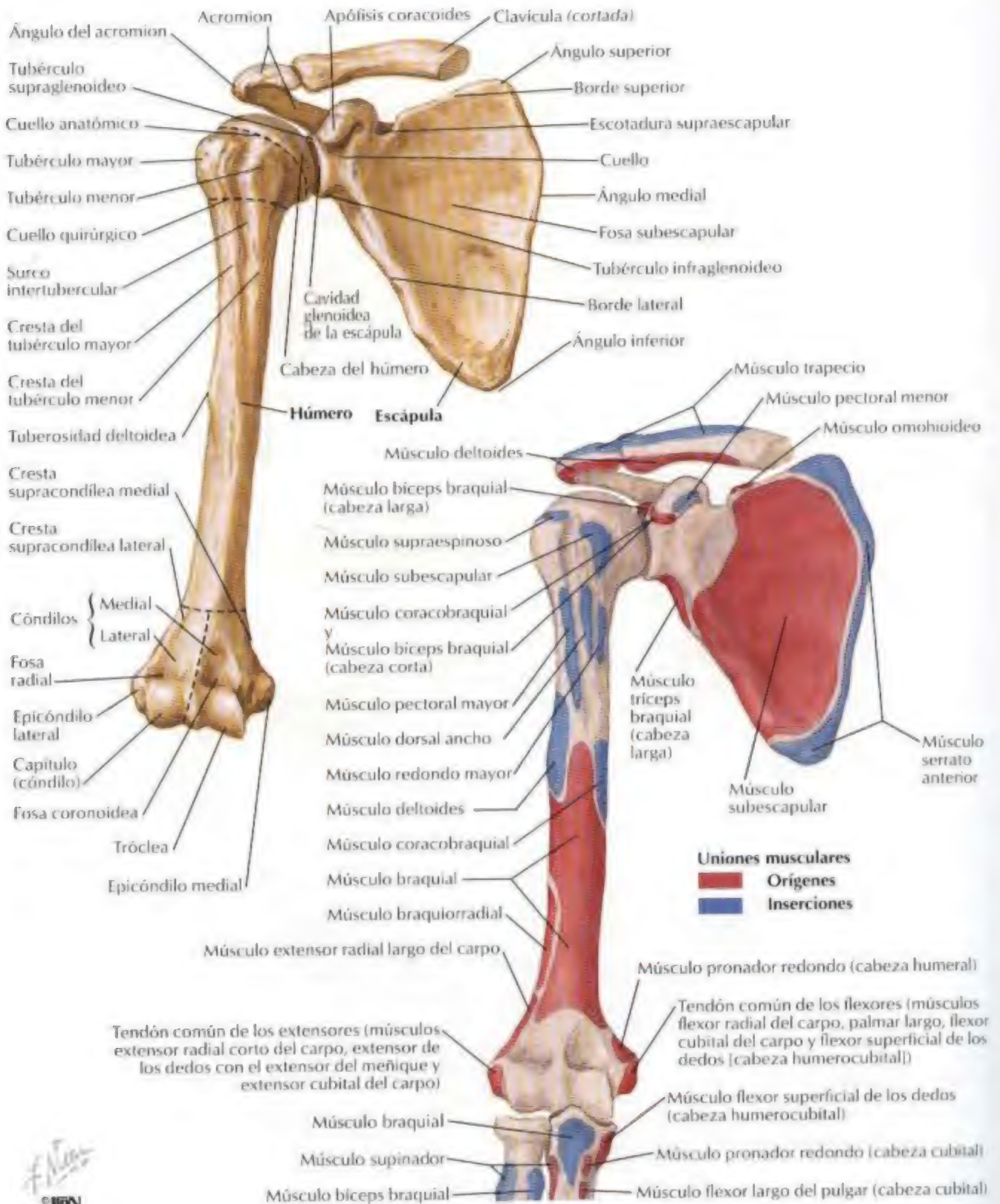

Húmero y escápula: visiones posteriores

VÉASE TAMBIÉN LÁMINA 170

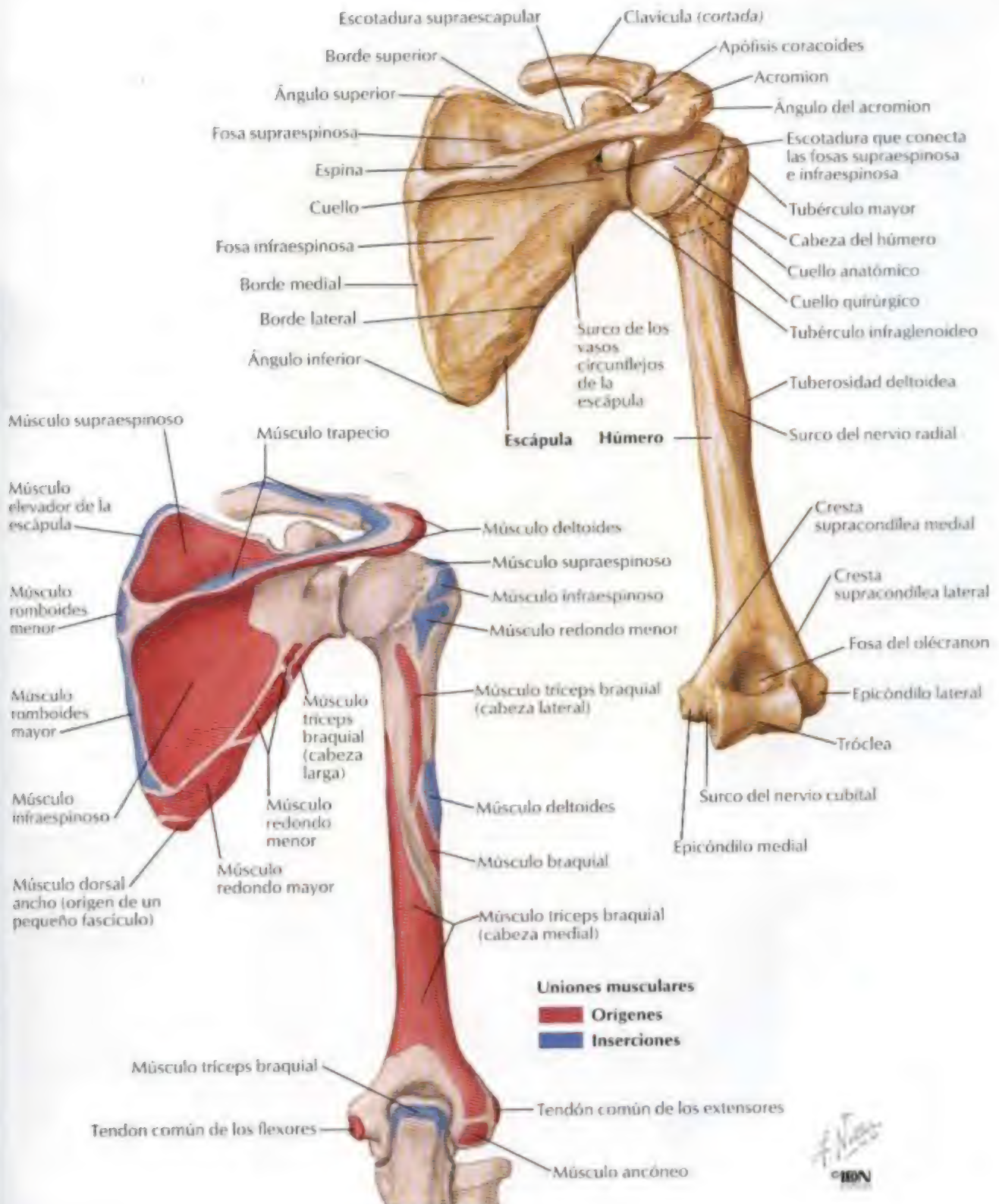

Articulación del hombro (glenohumeral)

Visión anterior



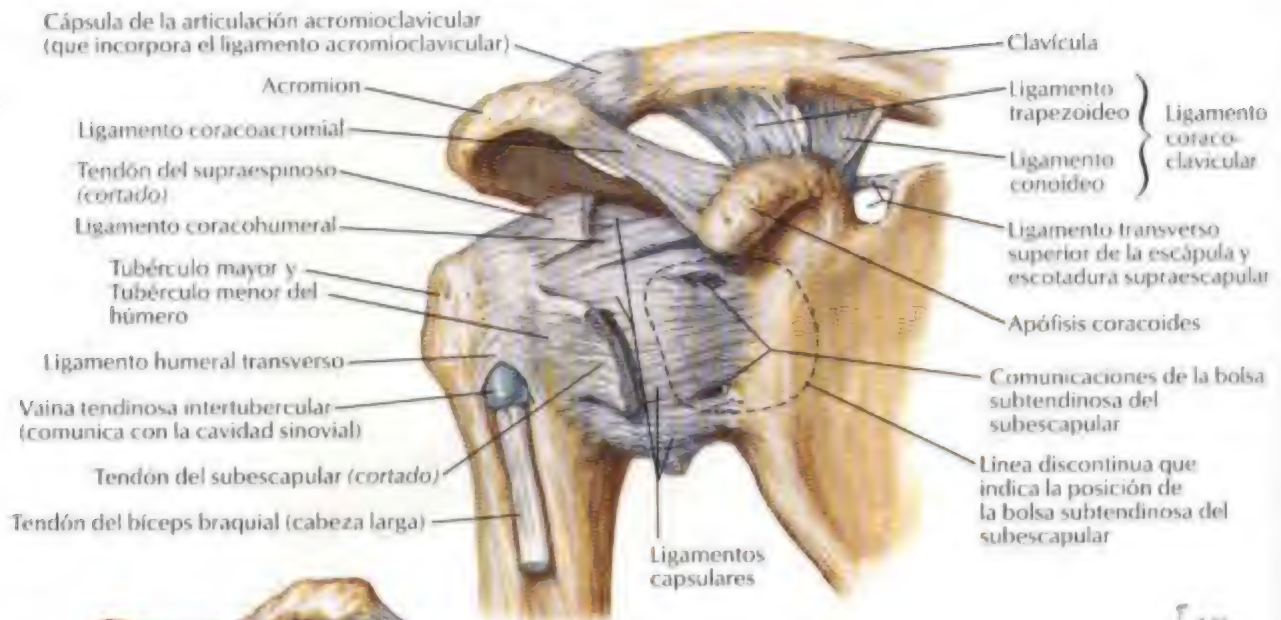

Visión anterior

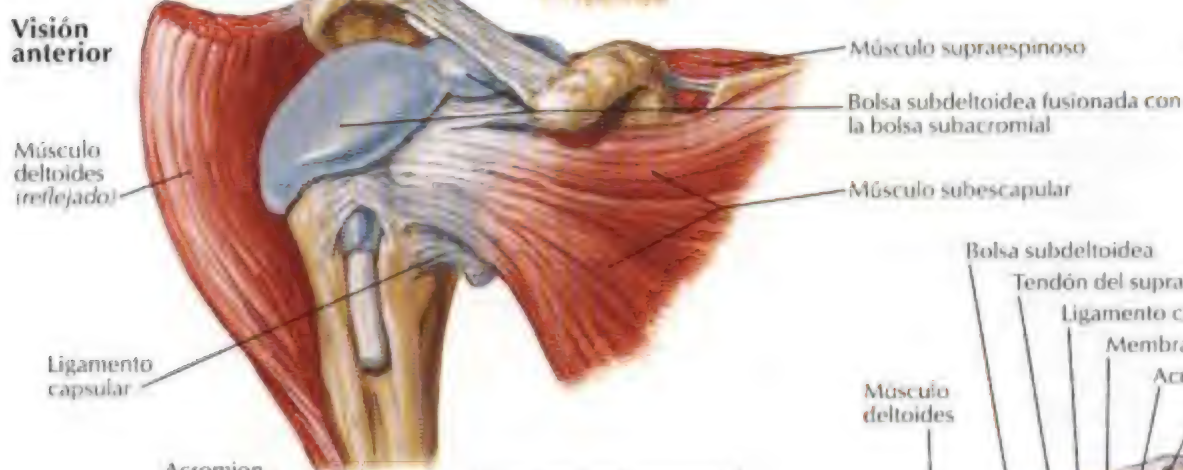

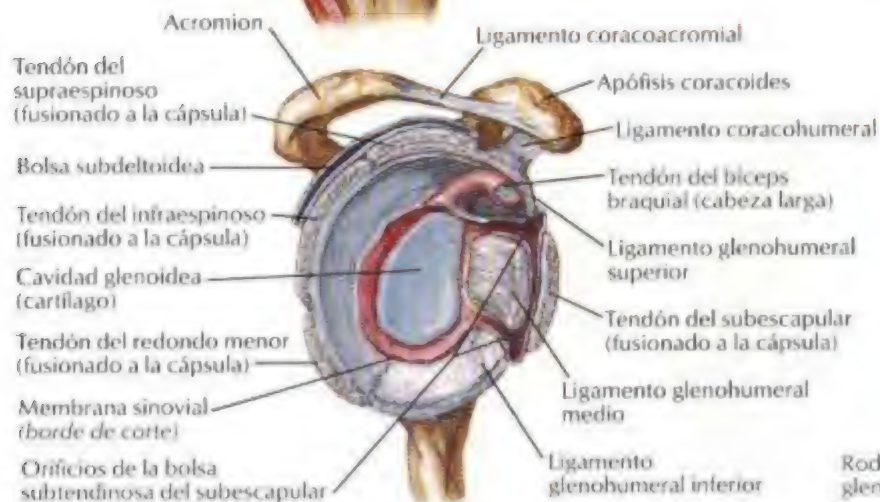

Articulación abierta: visión lateral

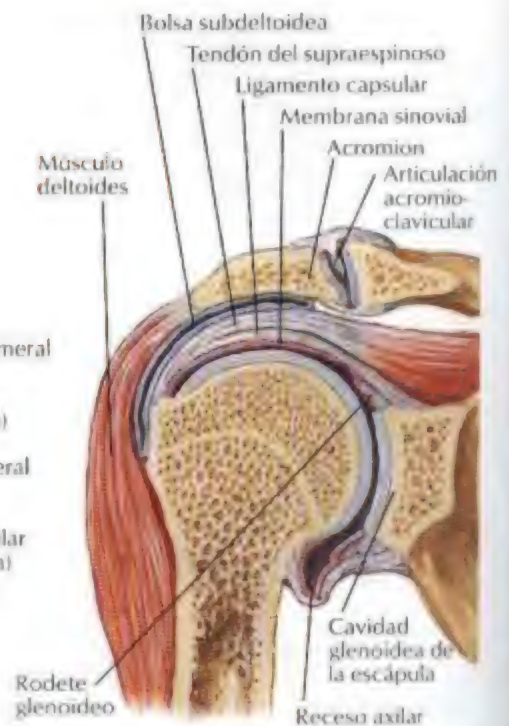

Sección coronal a través de la articulación

Visión posterior

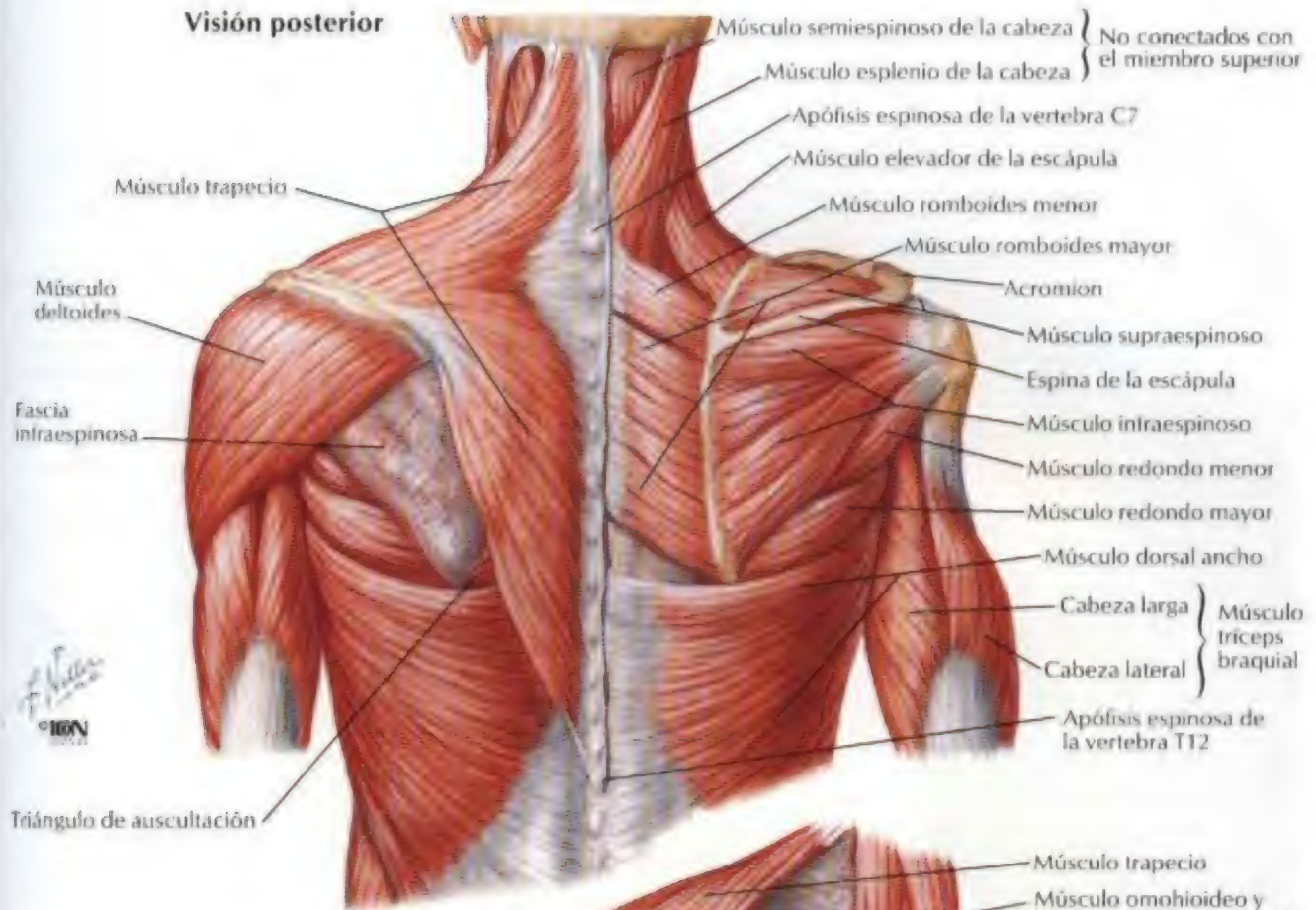

Visión anterior

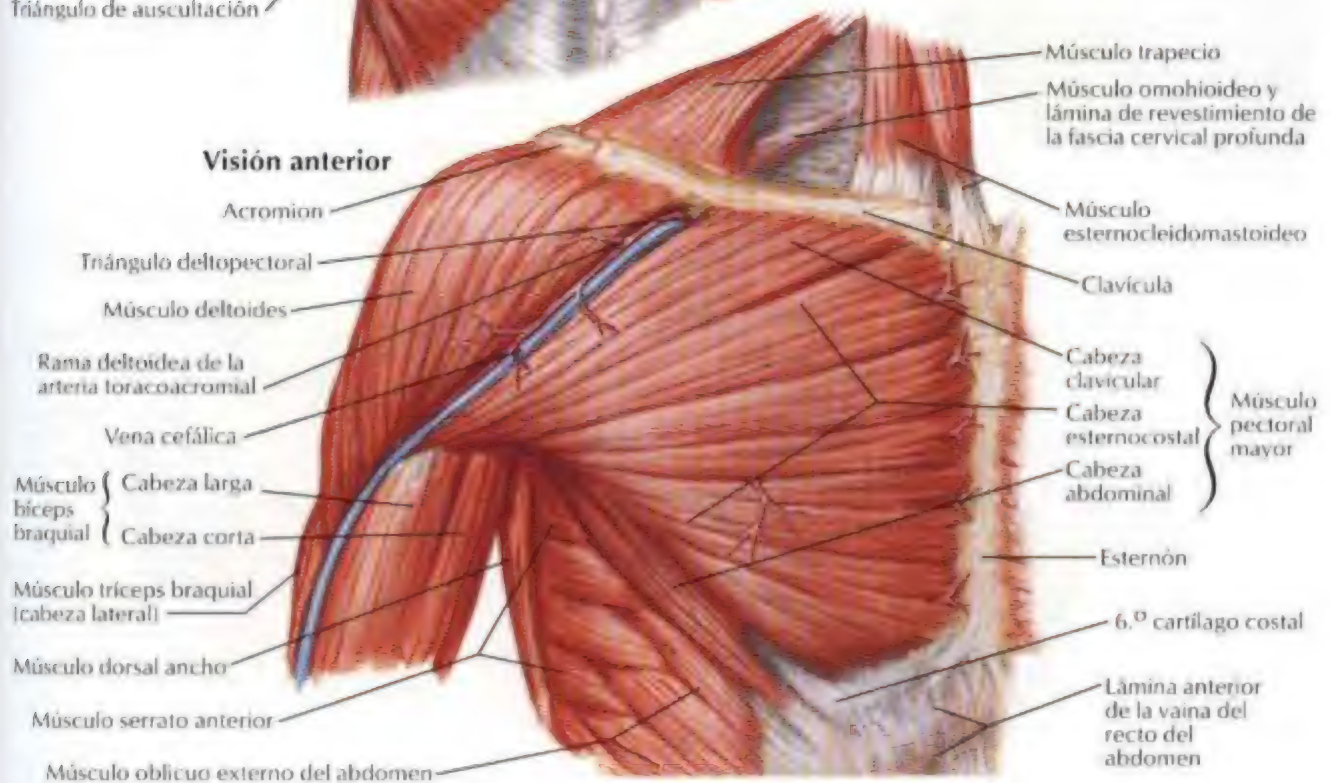

Músculos del manguito rotador

Visión superior



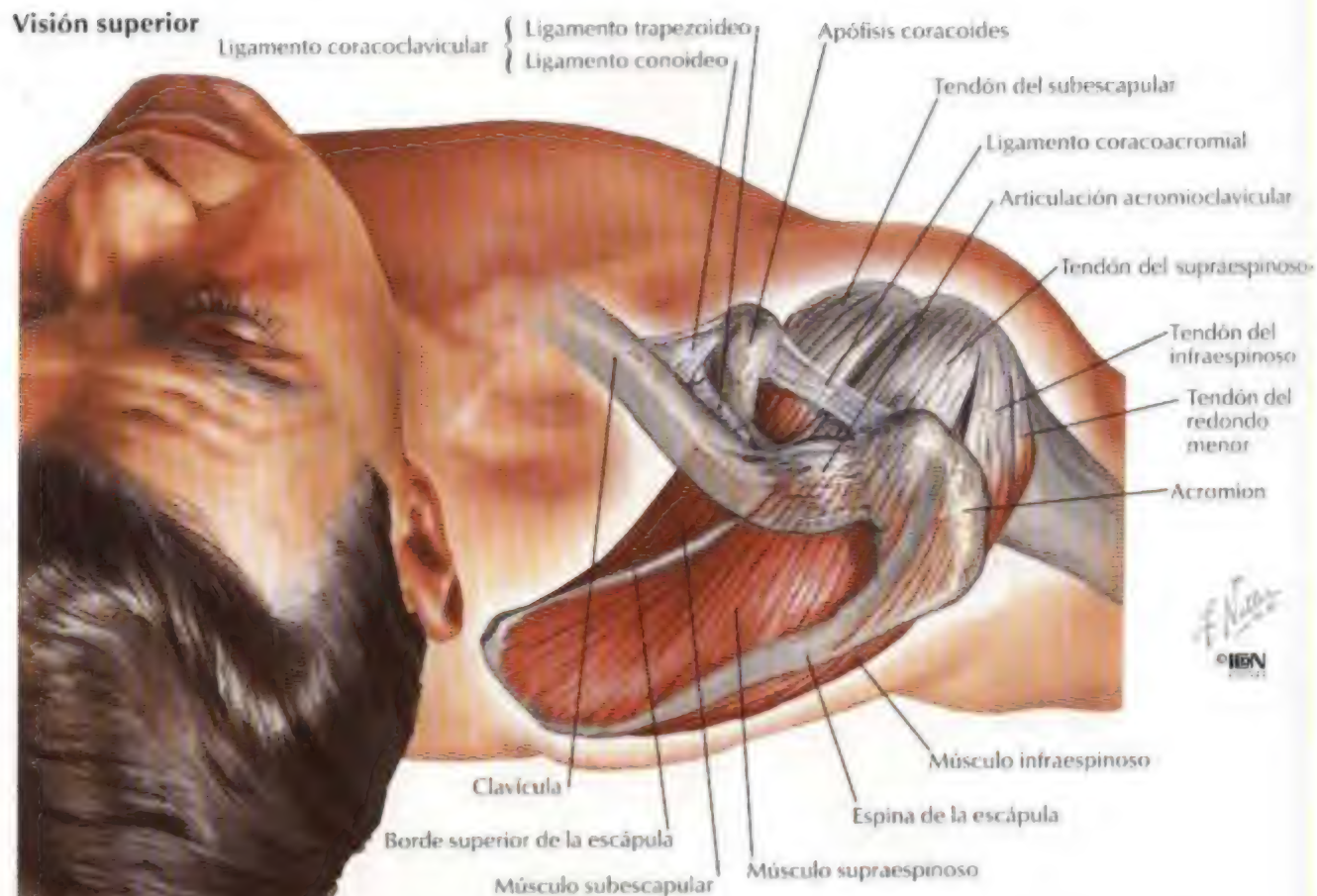

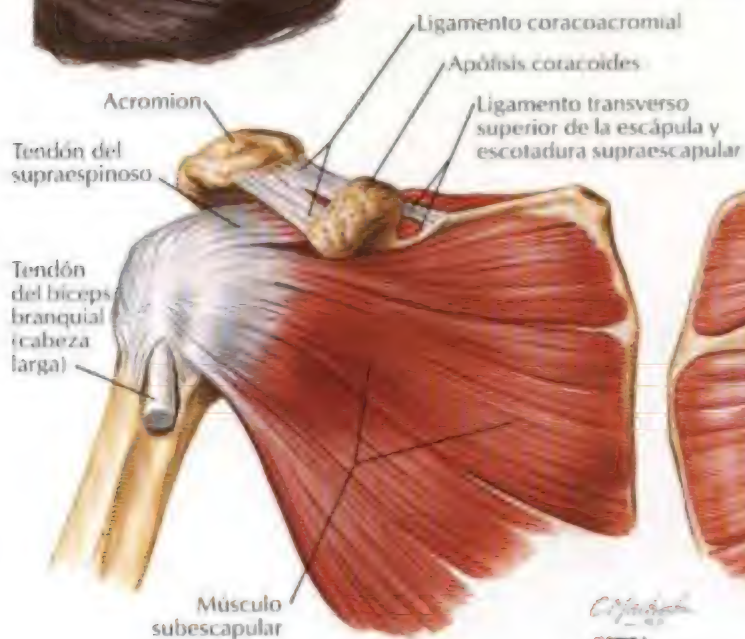

Visión anterior



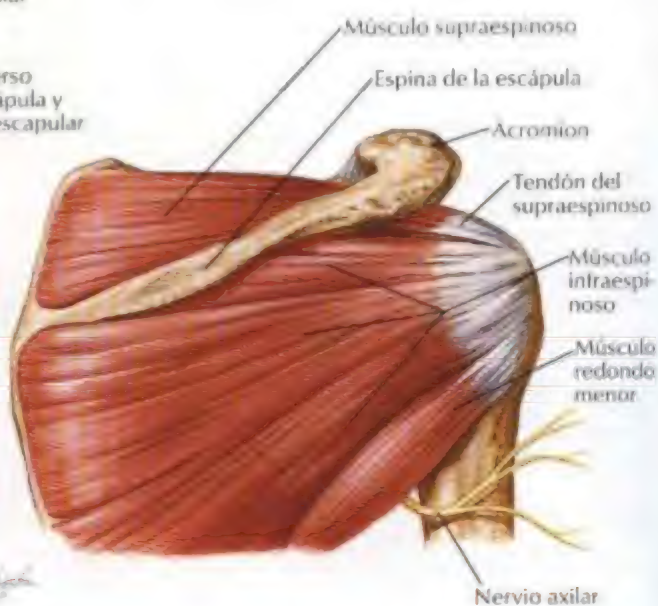

Visión posterior



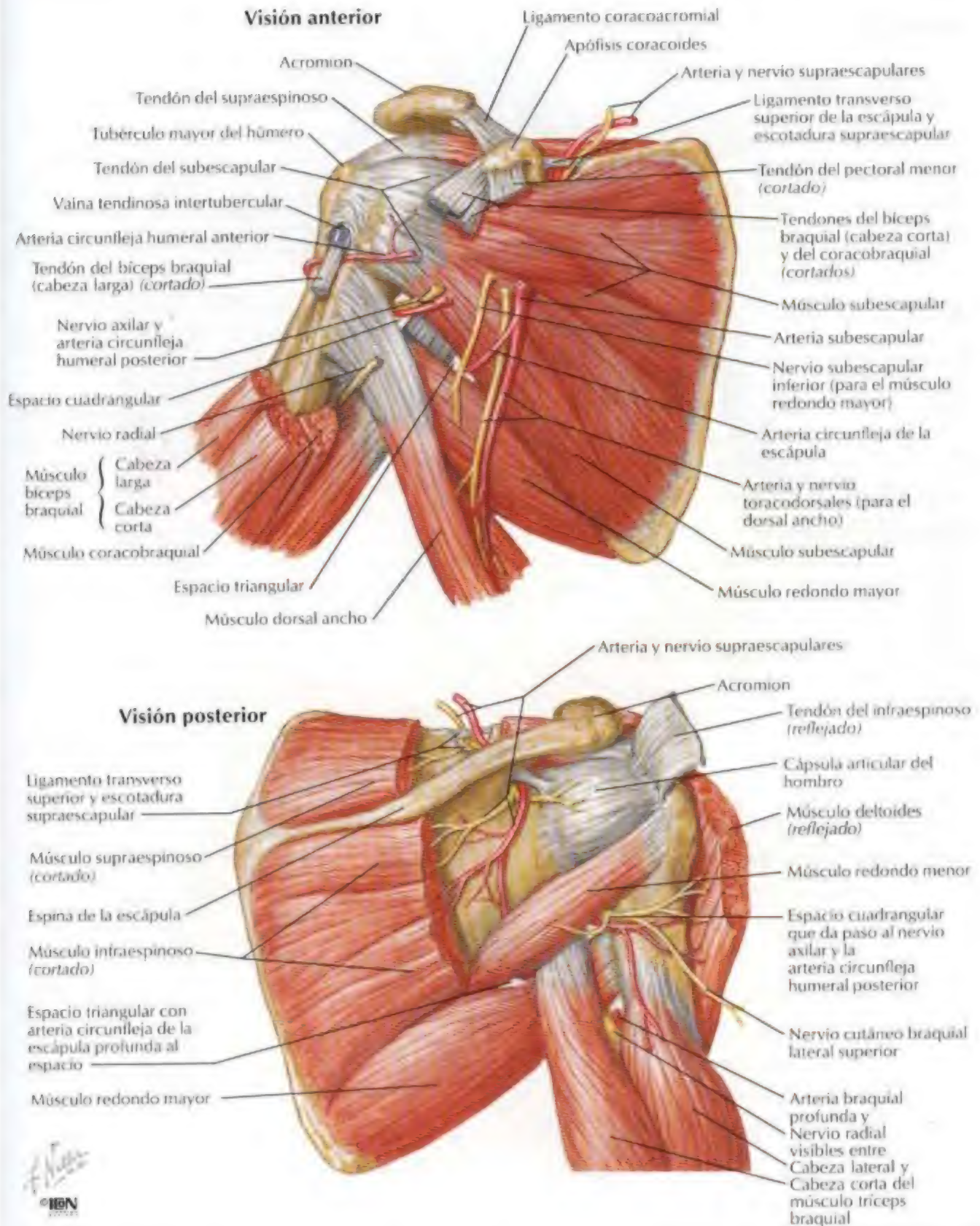

Arteria axilar y anastomosis alrededor de la escápula

VÉANSE TAMBIÉN LÁMINAS 28, 405

Visión anterior



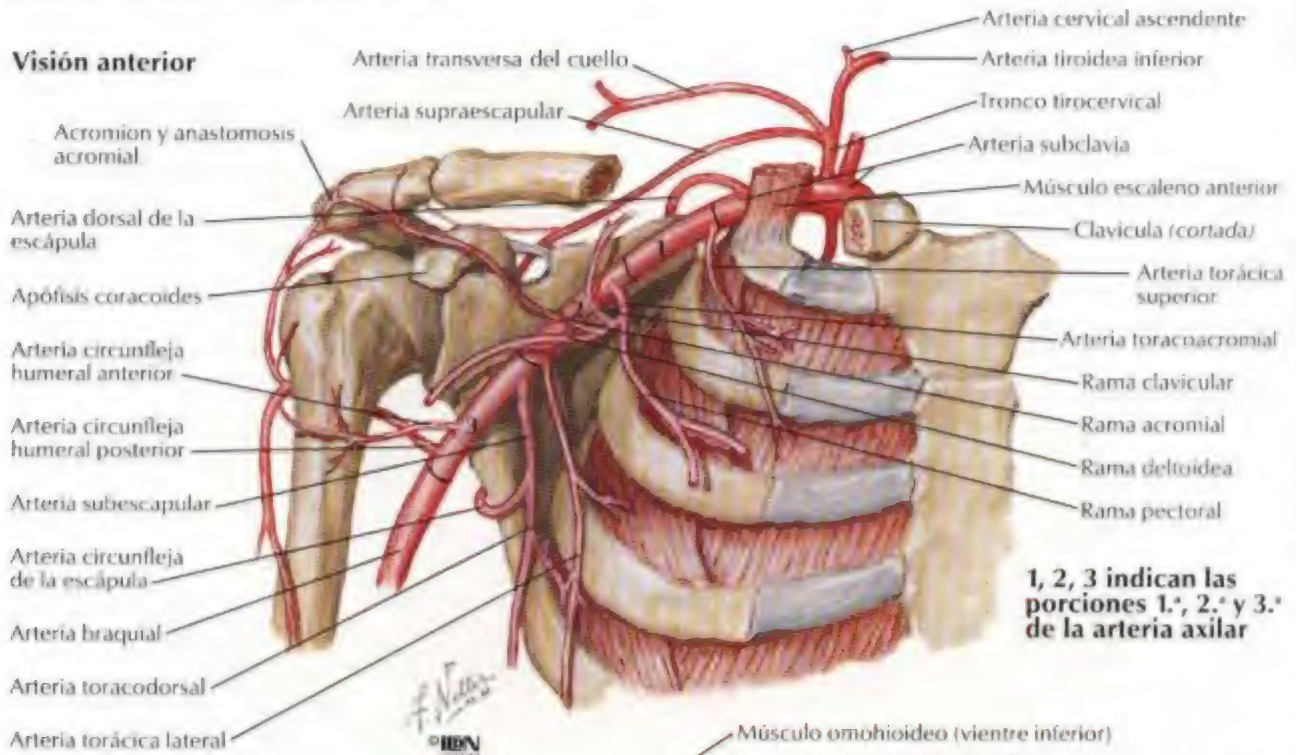

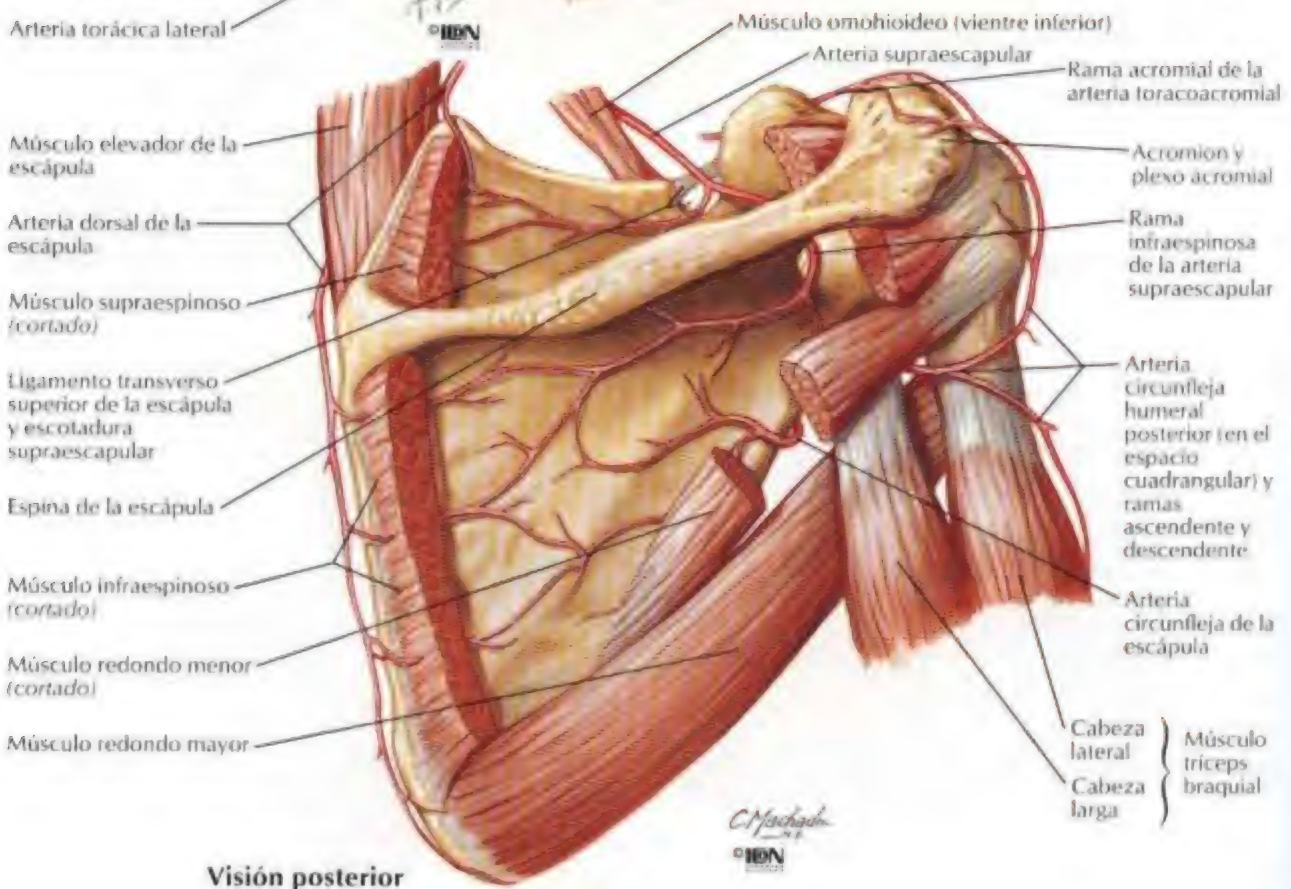

Fascias pectoral, clavipectoral y axilar

VÉASE TAMBIÉN LÁMINA 174

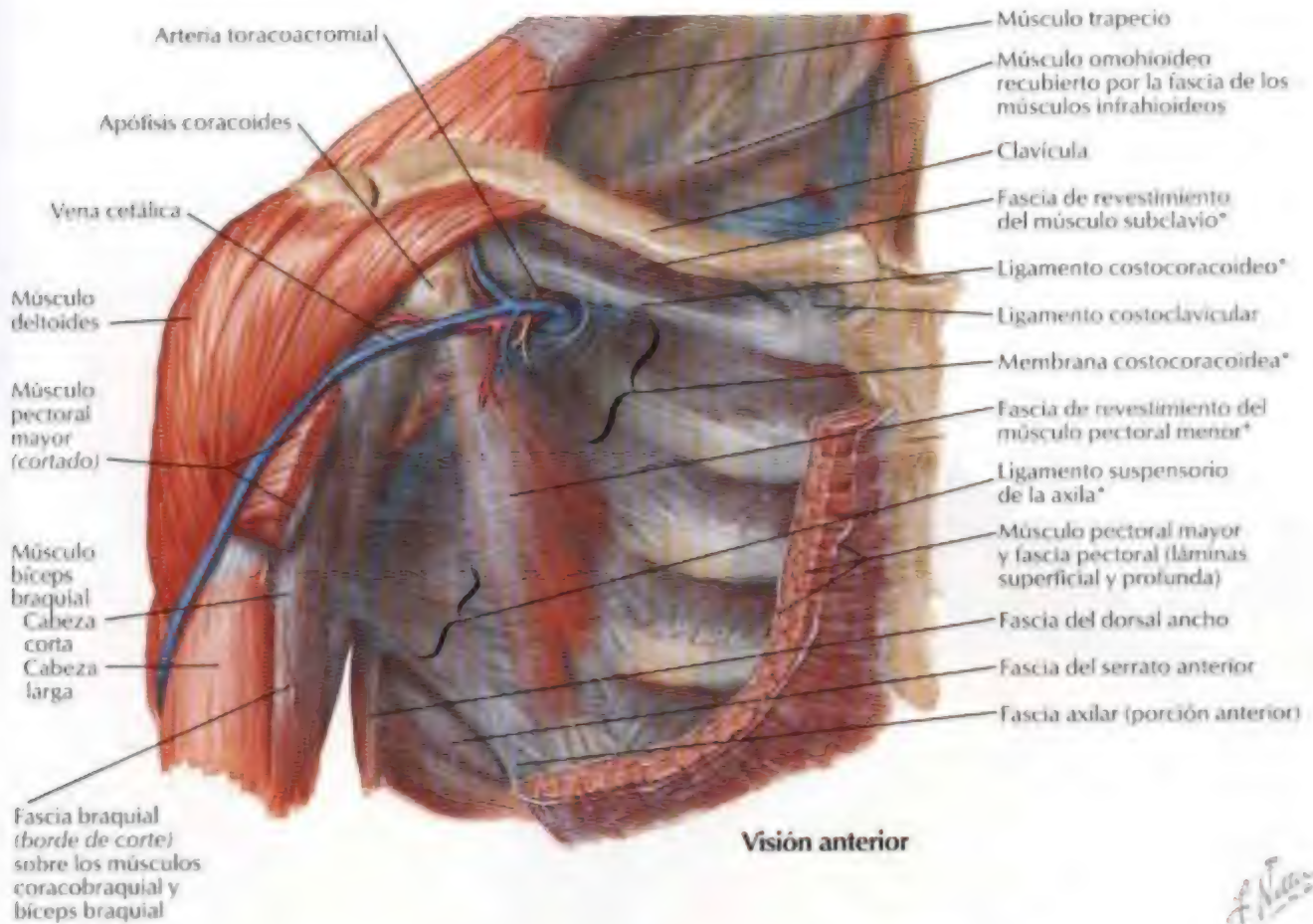

Sección parasagital oblicua de la axila

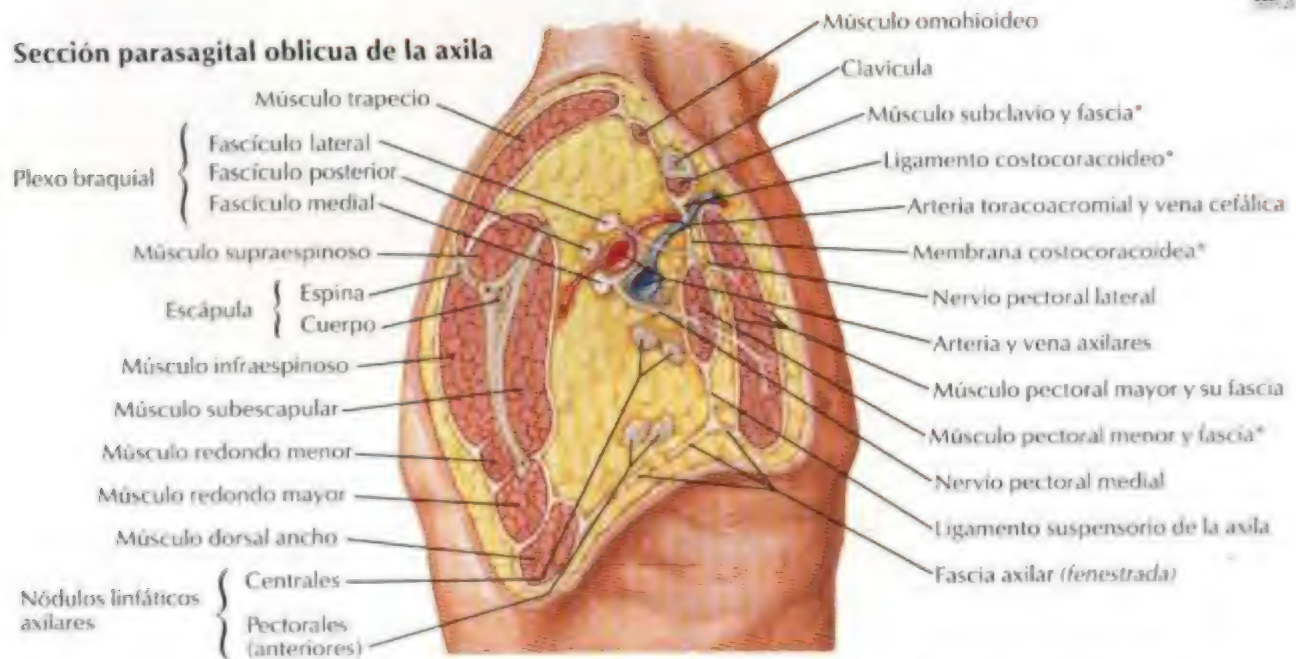

*Componentes de la fascia clavipectoral

Axila (disección): visión anterior



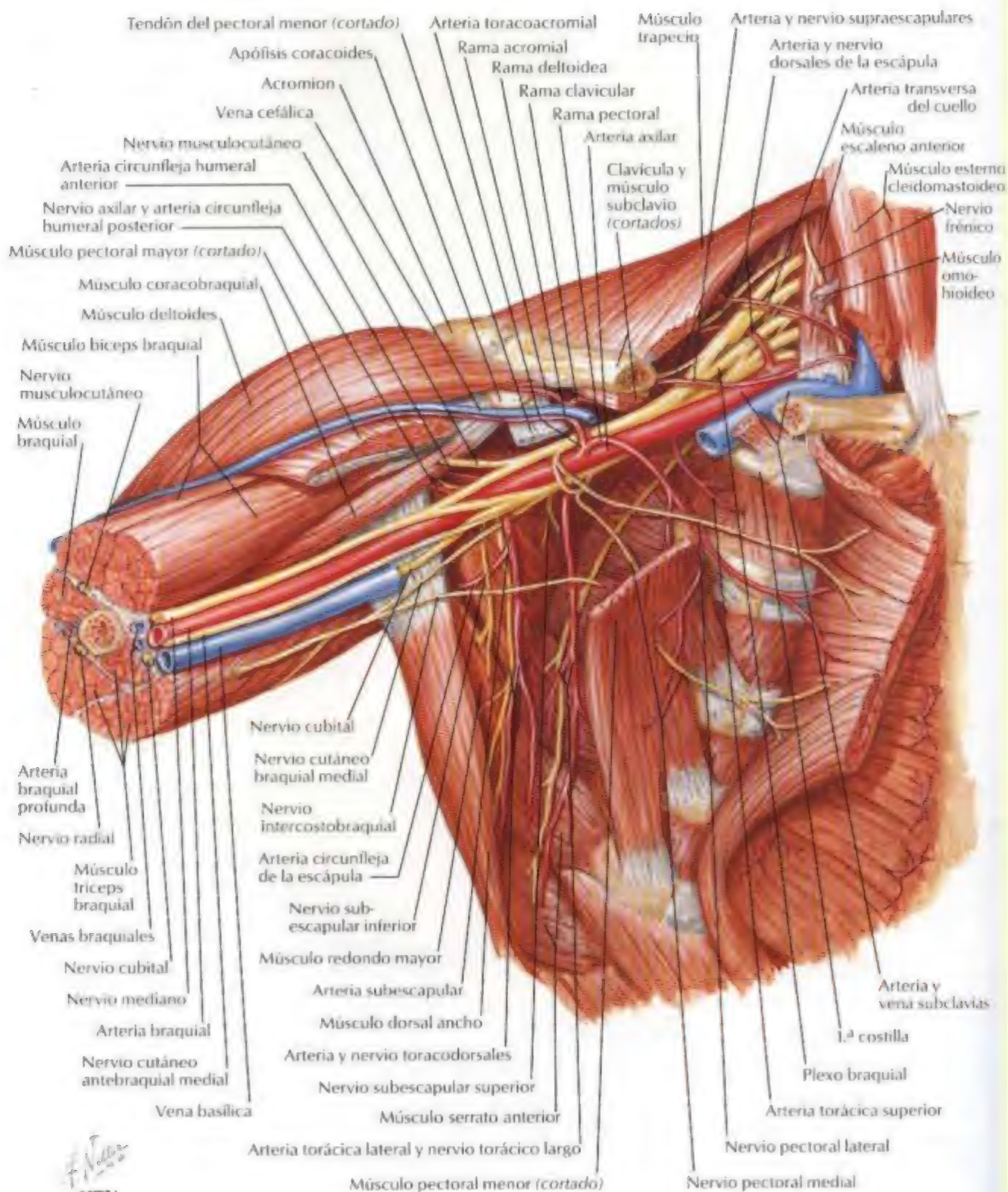

Nota: se muestra la composición más común. El plexo prefijado tiene una amplia contribución de C4, aunque falta T1. En el plexo posfijado falta C5, pero interviene T2



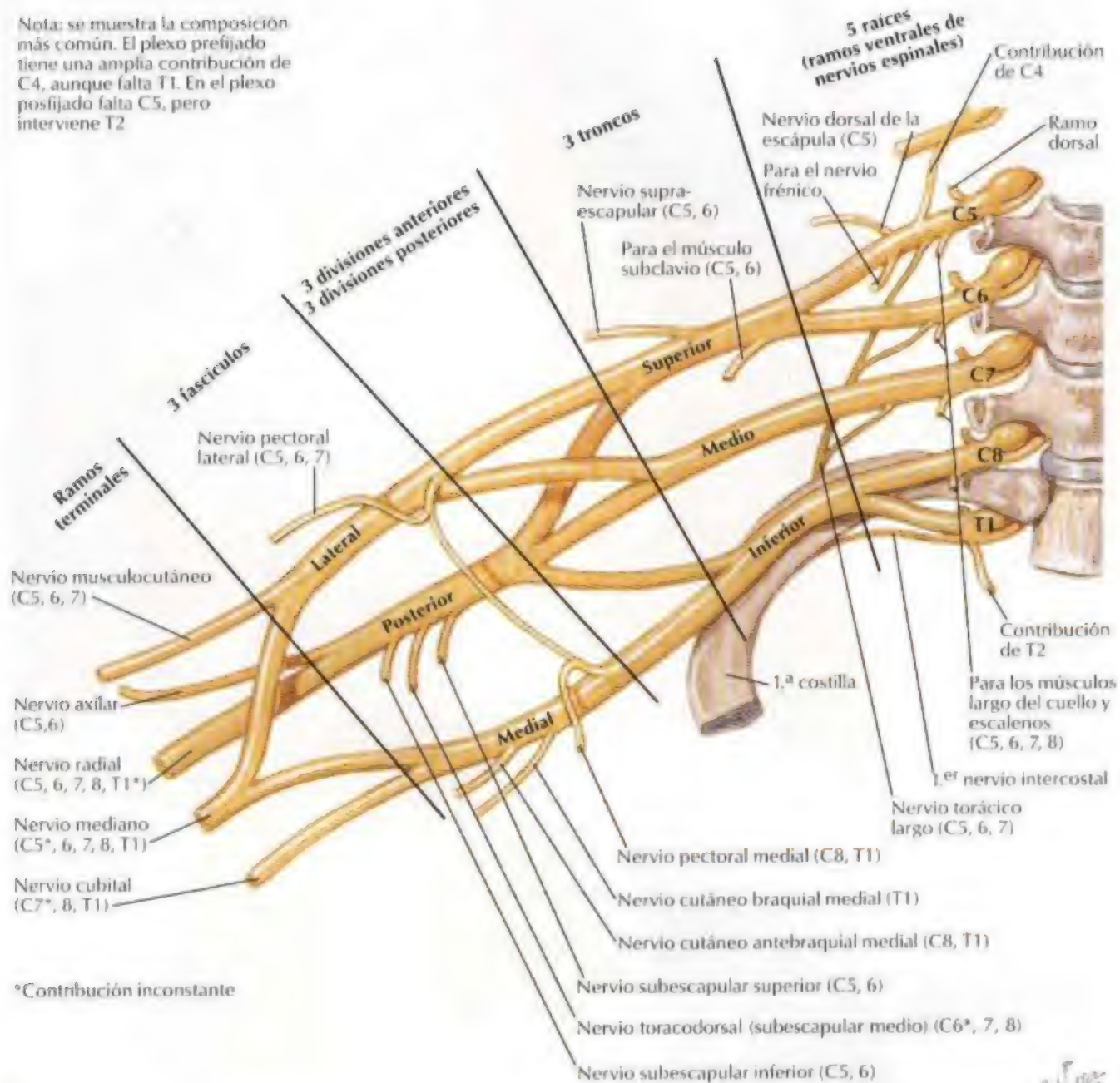

*Contribución inconstante

Músculos del brazo: visiones anteriores

VÉASE TAMBIÉN LÁMINA 443

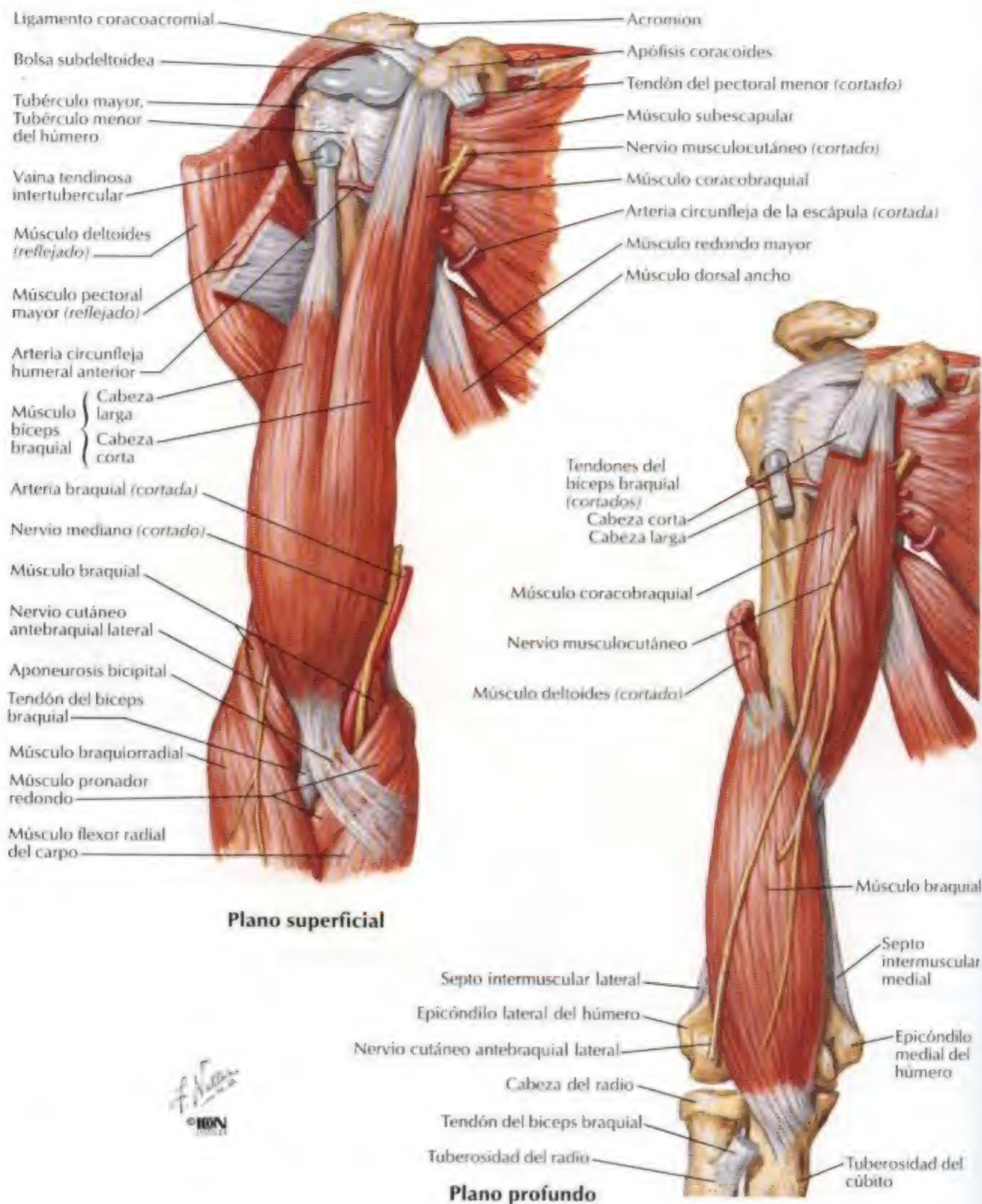

Músculos del brazo: visiones posteriores

VÉASE TAMBIÉN LÁMINA 446

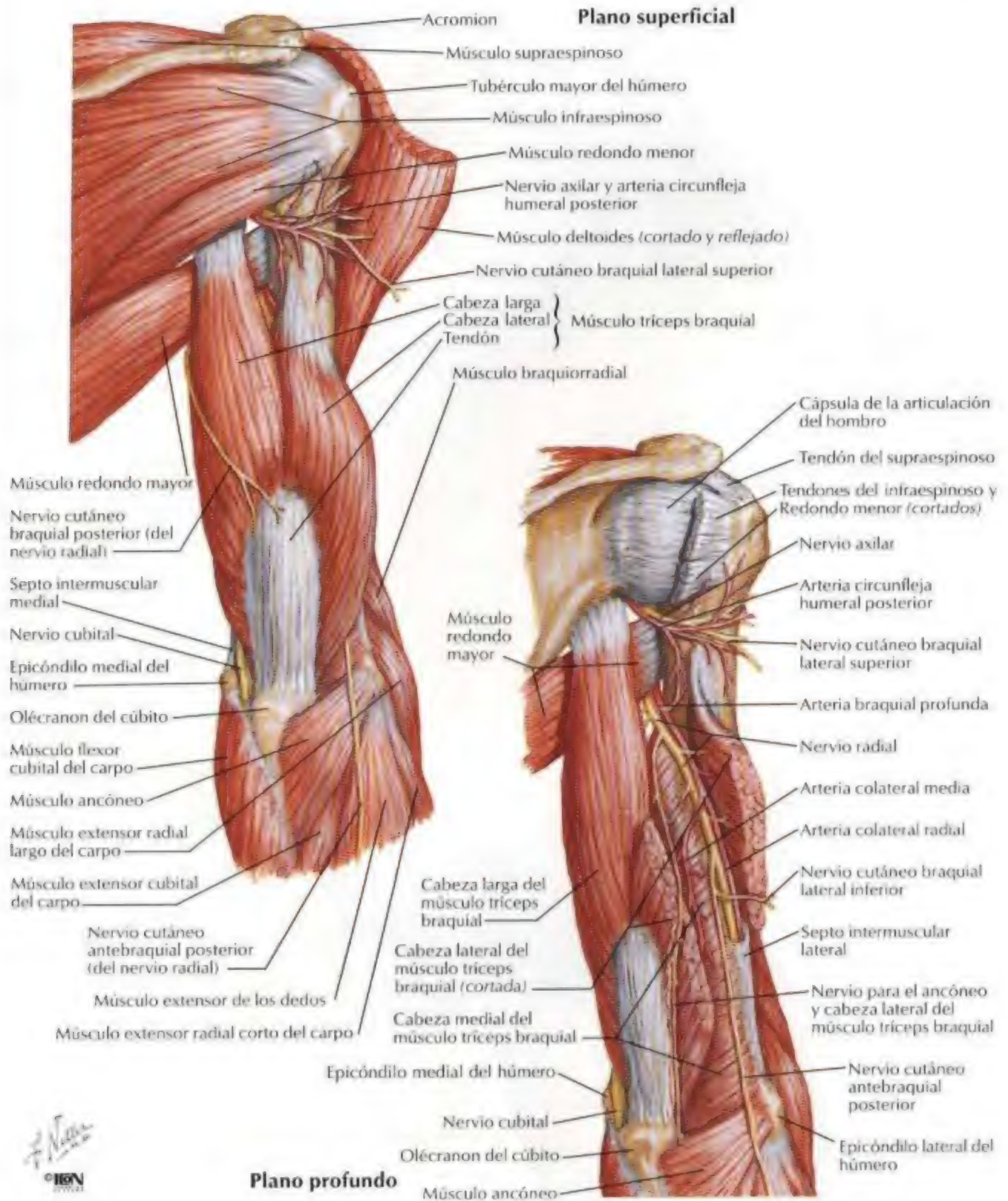

Arteria braquial in situ

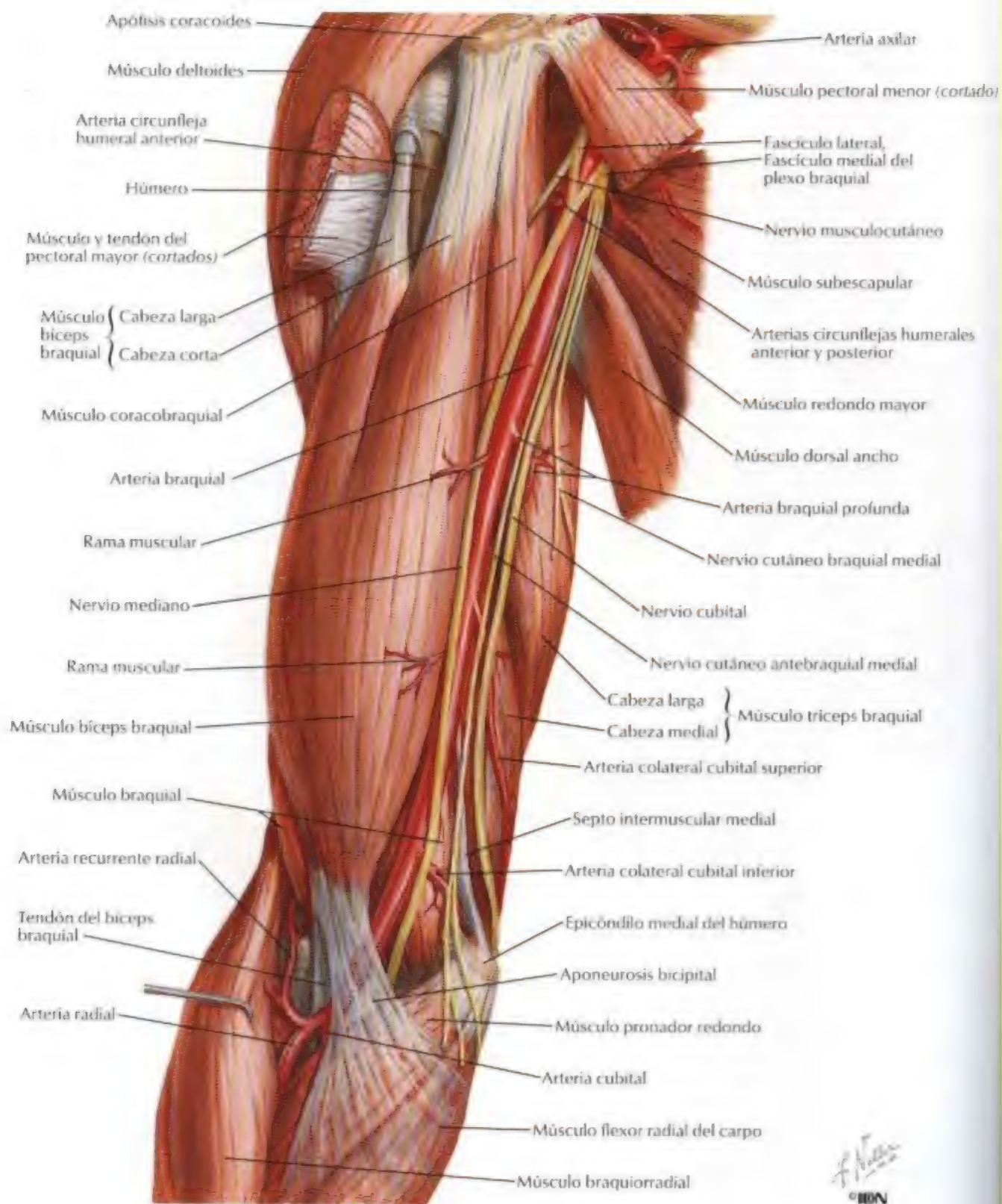

Arteria braquial y anastomosis alrededor del codo

VÉASE TAMBIÉN LÁMINA 398



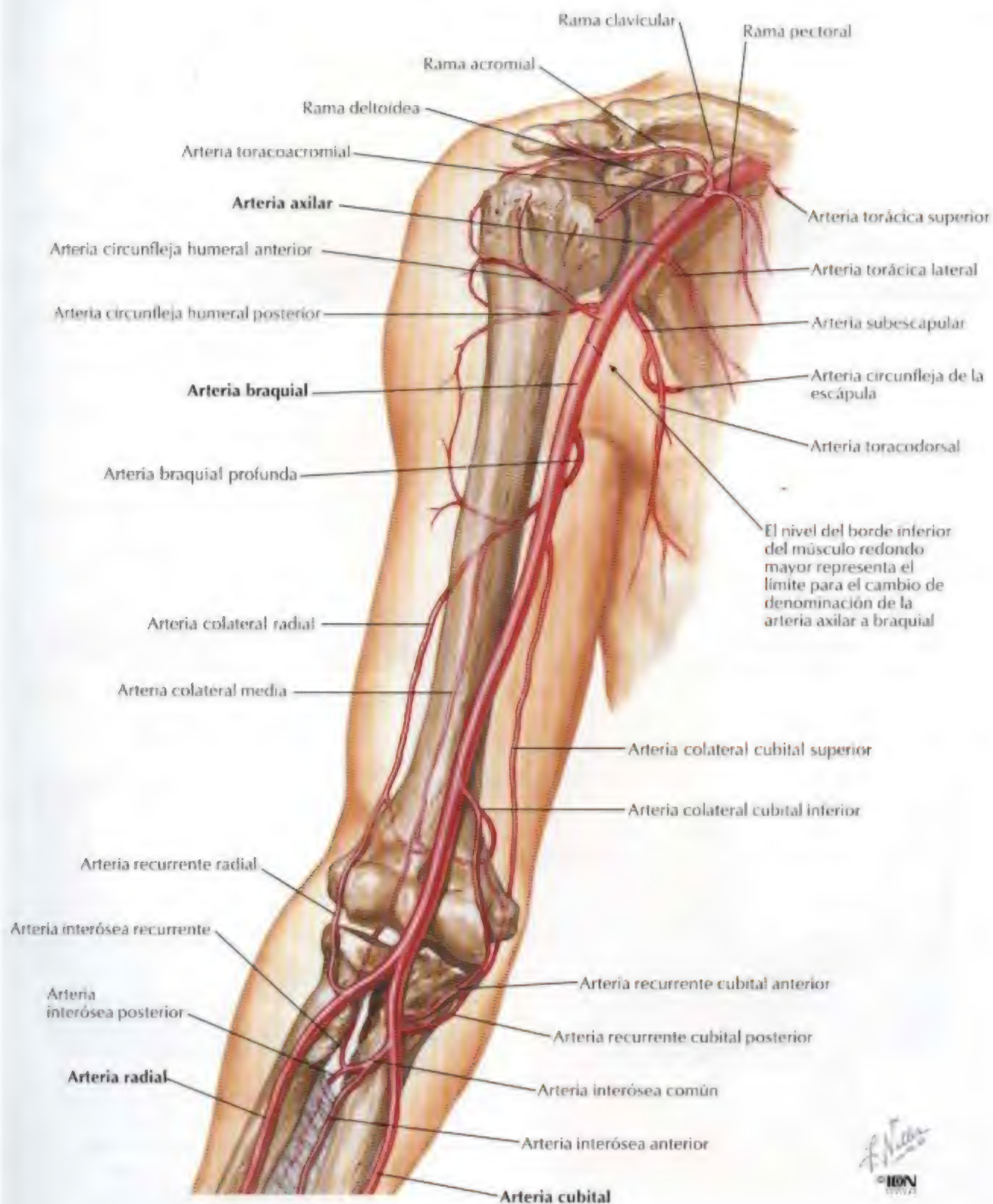

Brazo: secciones transversales seriadas



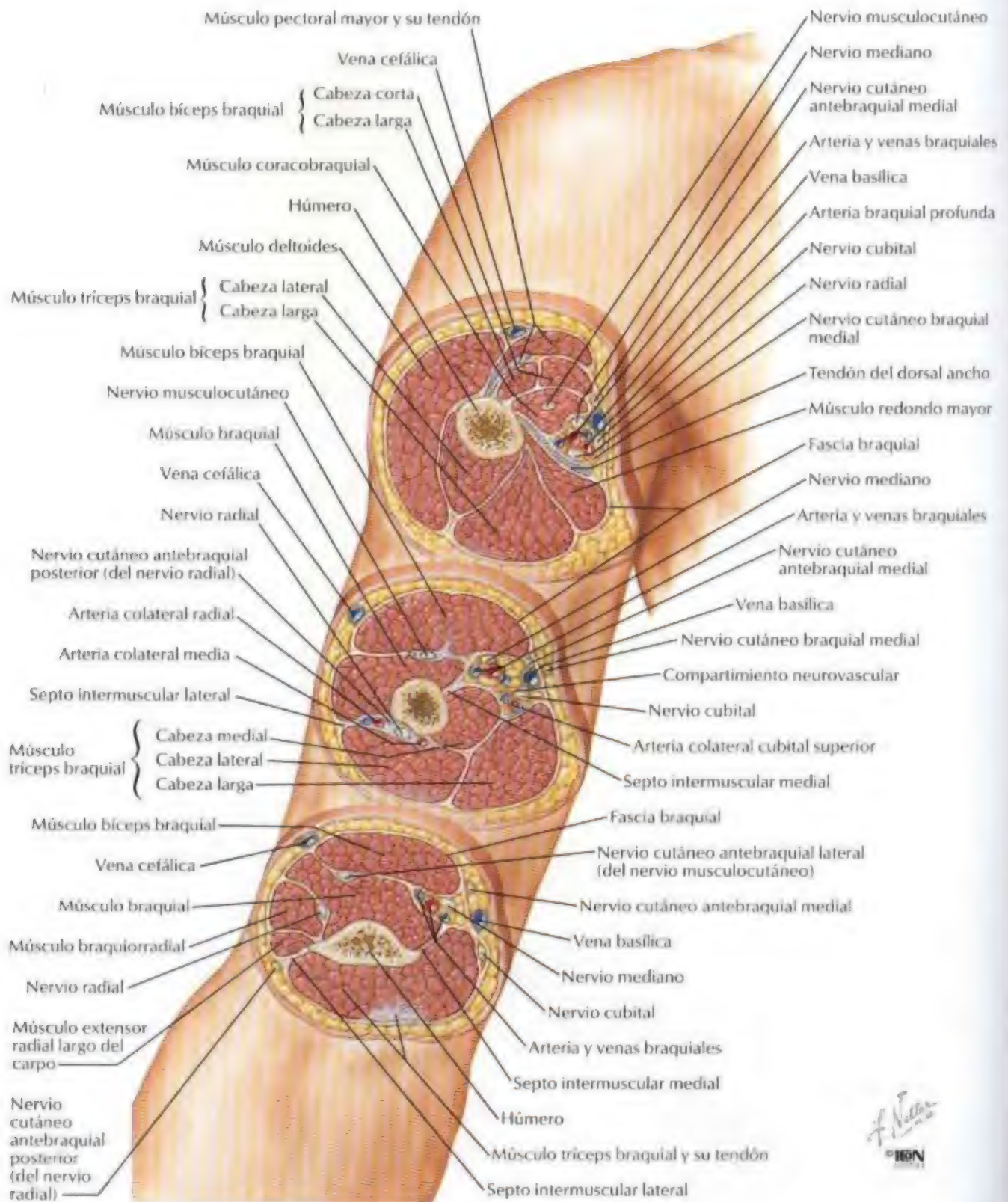

Codo derecho



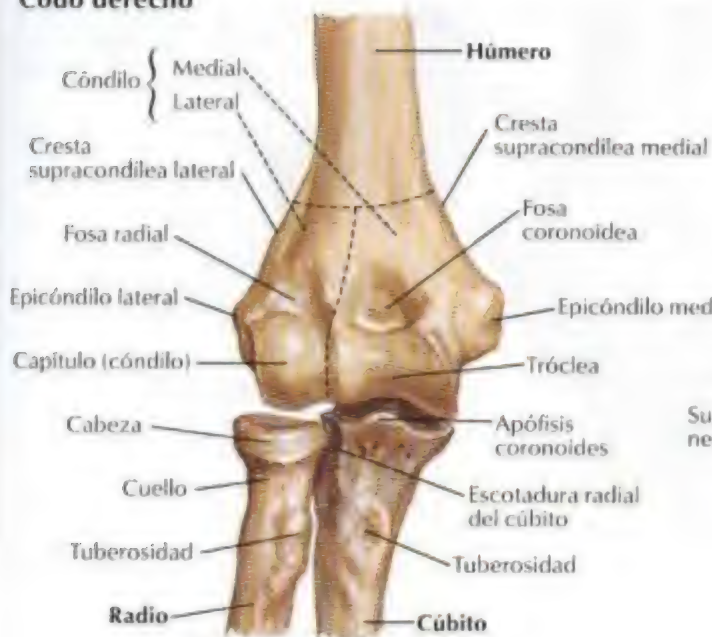

En extensión: visión anterior



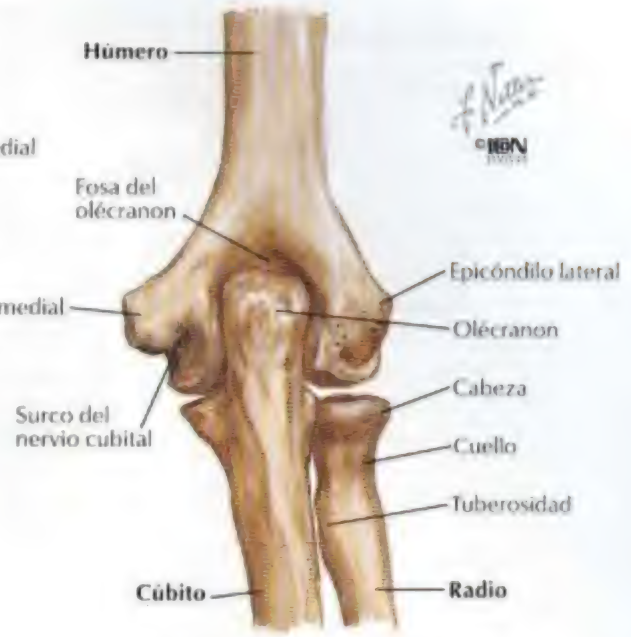

En extensión: visión posterior



En extensión: visión lateral



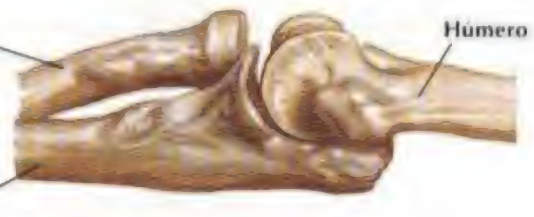

En extensión: visión medial



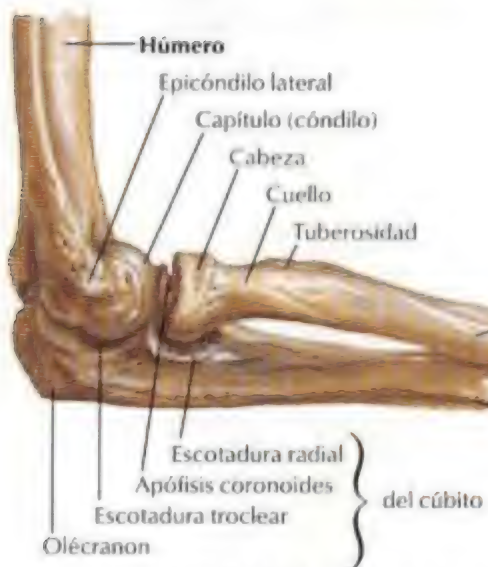

En flexión de 90°: visión lateral



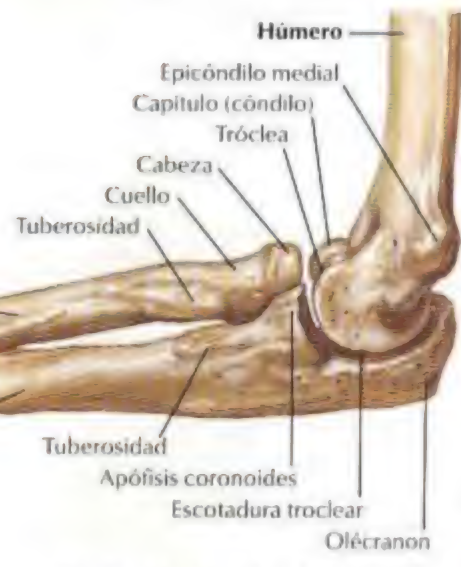

En flexión de 90°: visión medial

Ligamentos del codo

Codo derecho

Visión anterior



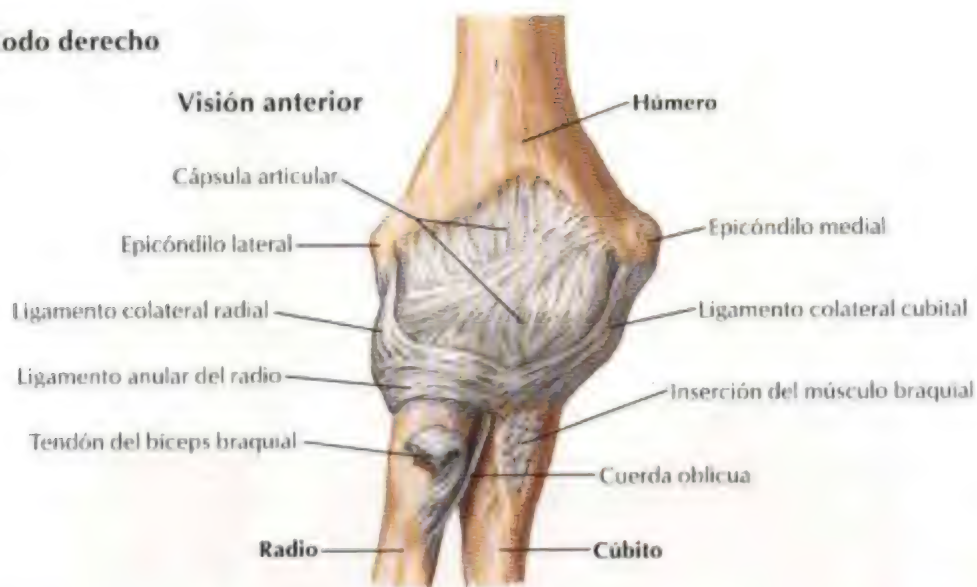

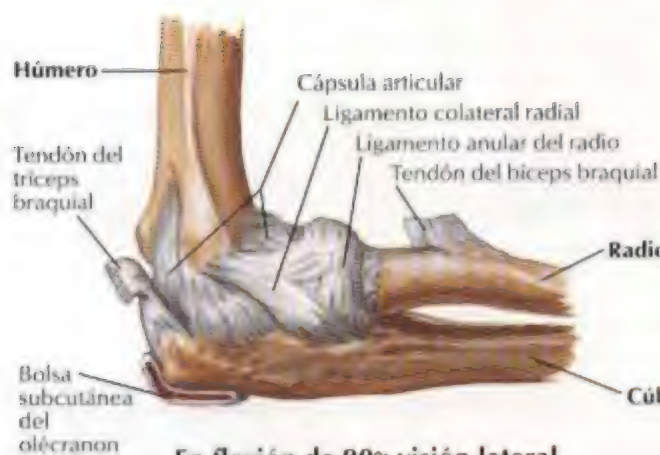

En flexión de 90°: visión lateral



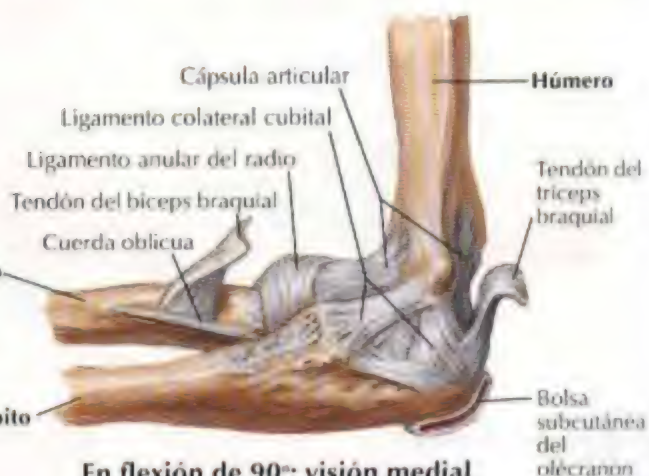

En flexión de 90°: visión medial



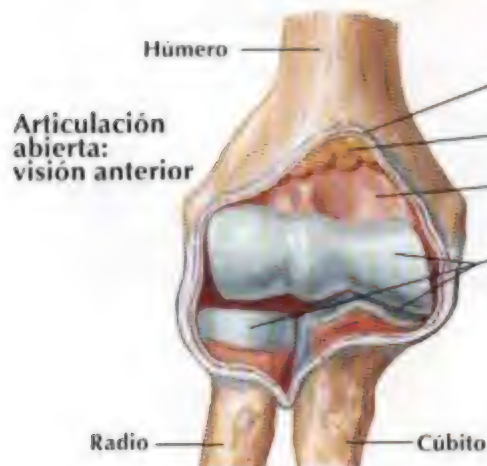

Articulación abierta: visión anterior



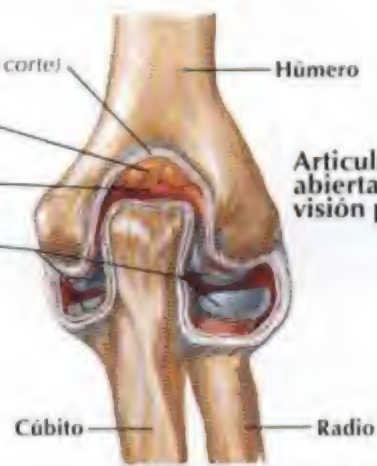

Articulación abierta: visión posterior



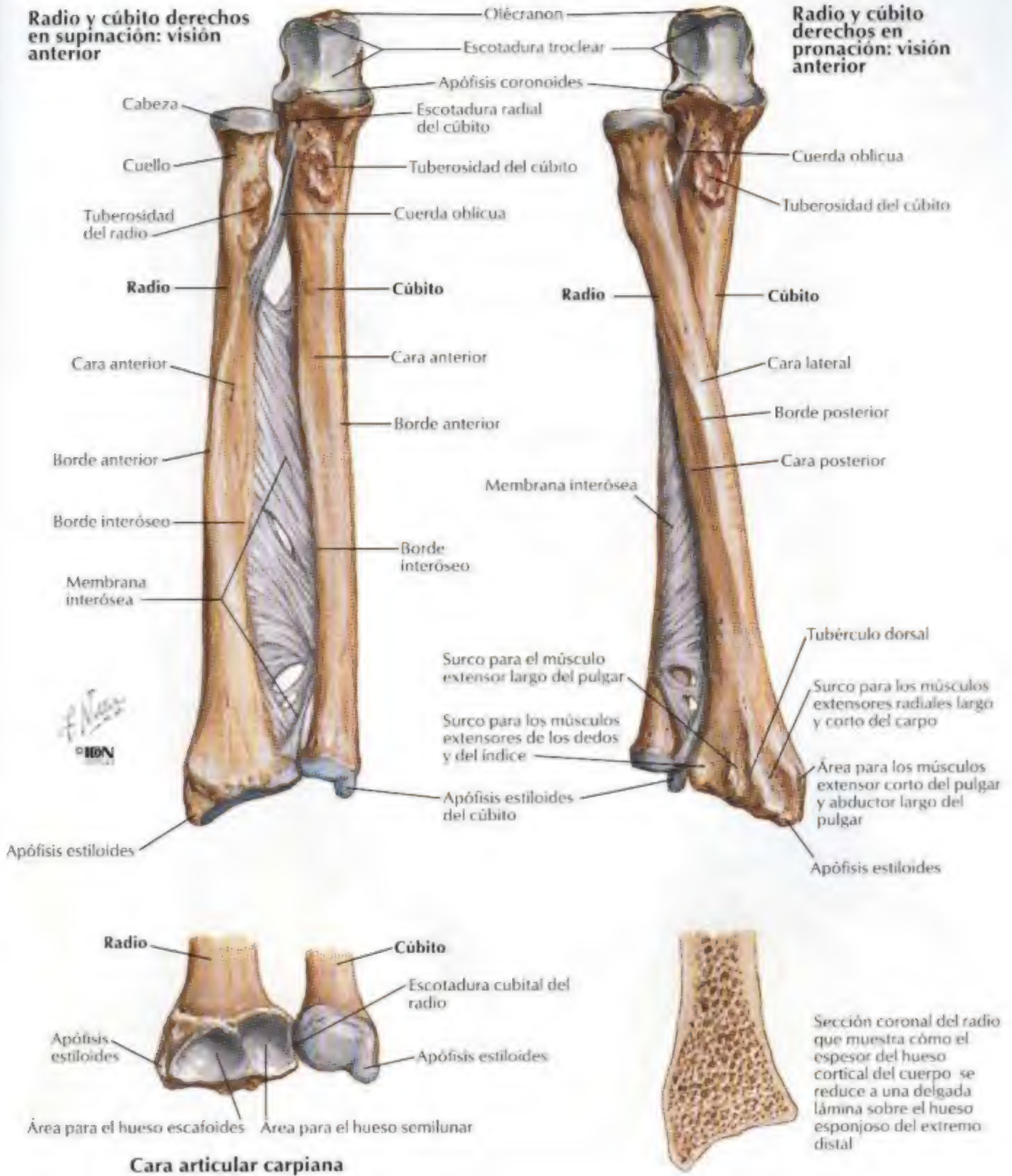

Músculos individualizados del antebrazo: rotadores del radio



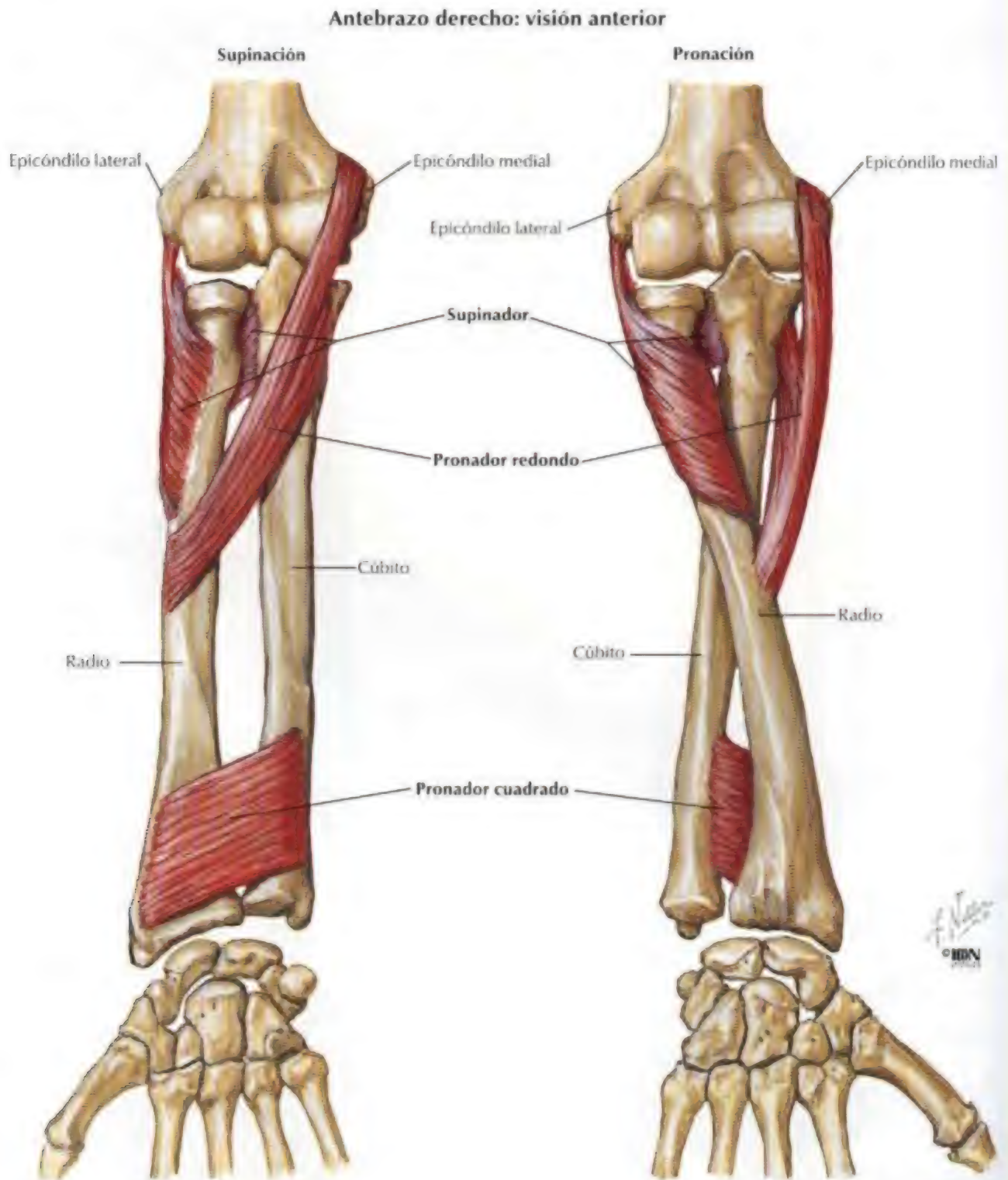

Músculos individualizados del antebrazo: extensores del carpo y dedos



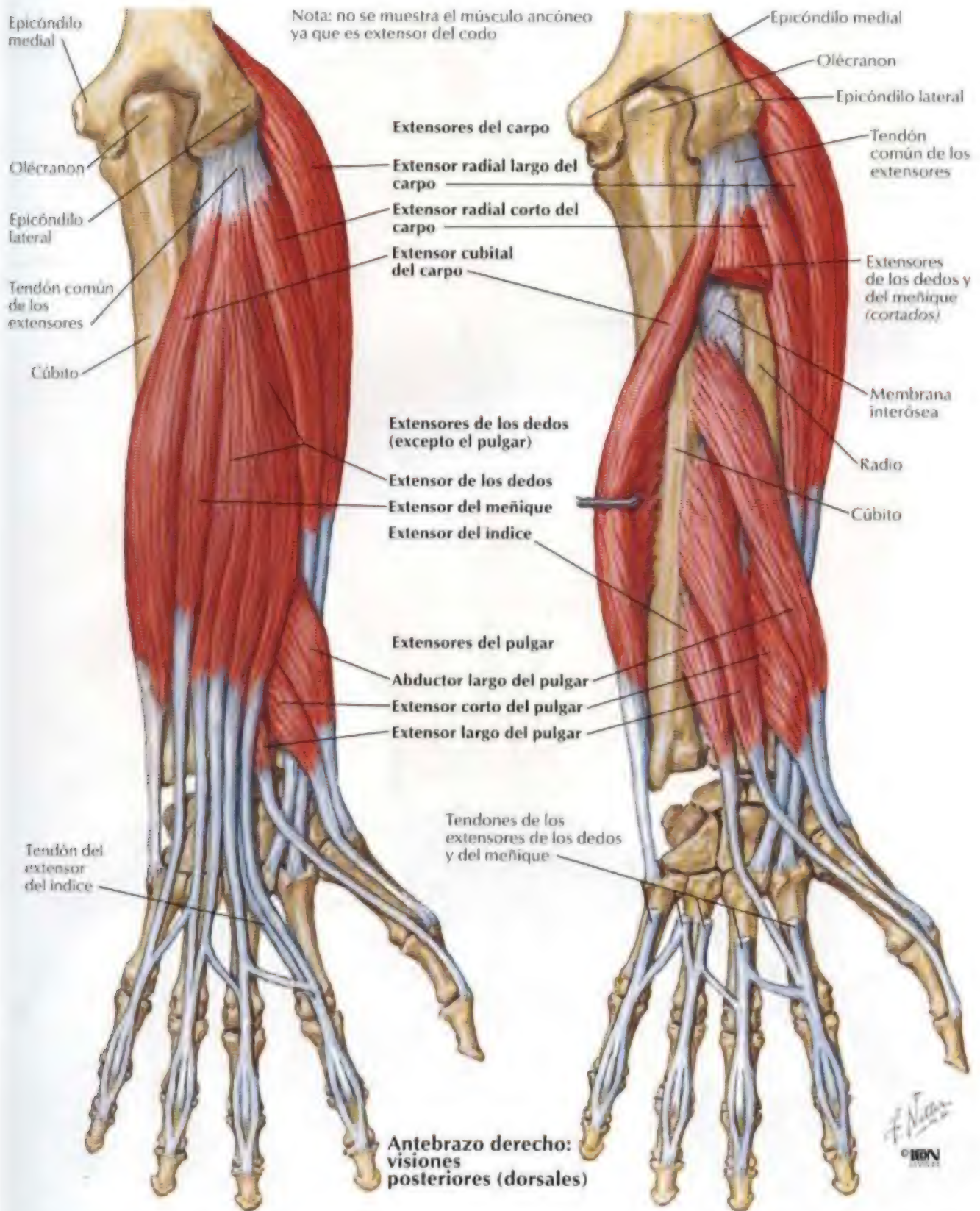

Músculos individualizados del antebrazo: flexores del carpo

Nota: no se muestra el músculo
braquiorradial ya que es flexor del codo



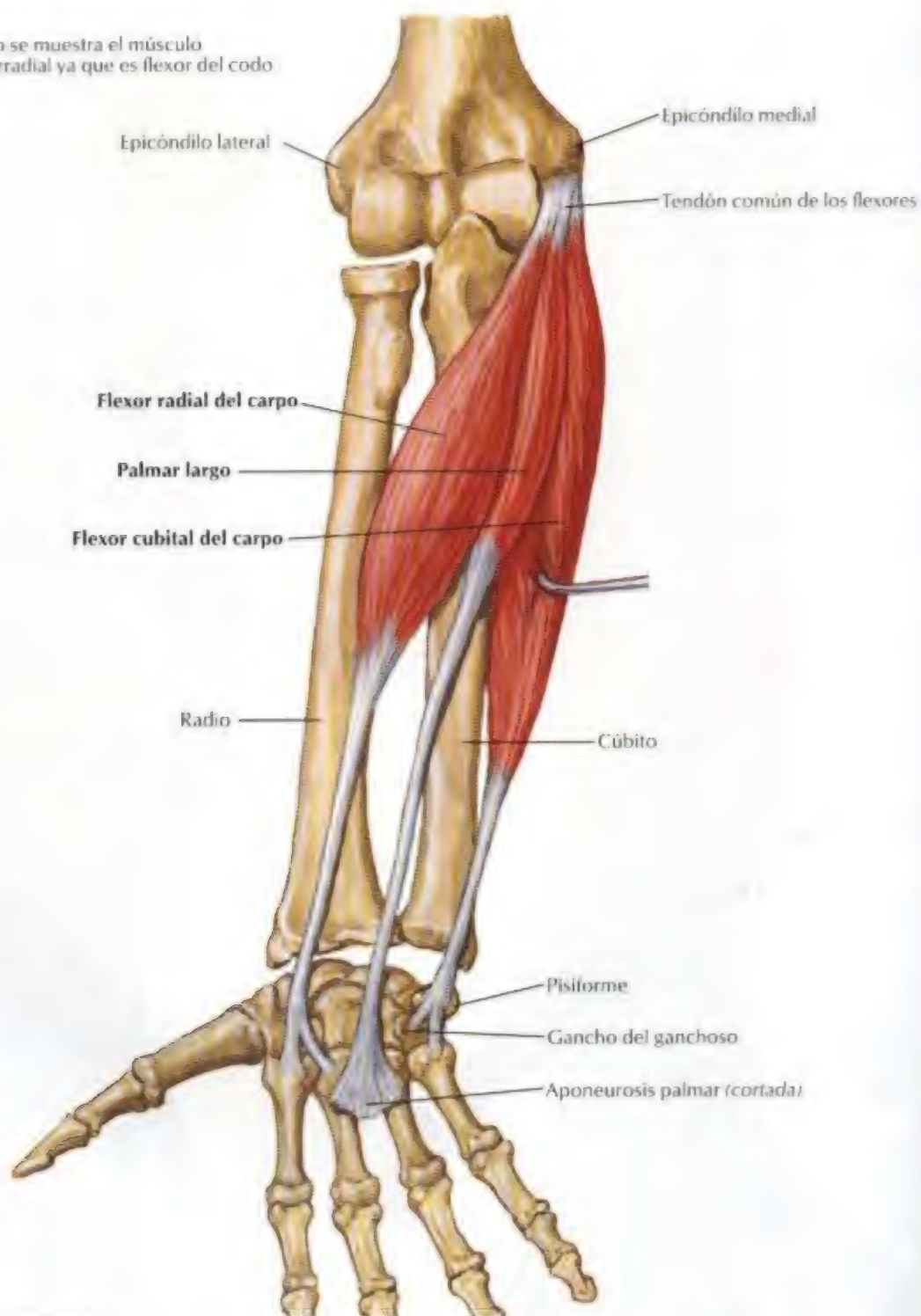

Antebrazo derecho:
visión anterior (palmar)

Músculos individualizados del antebrazo: flexores de los dedos



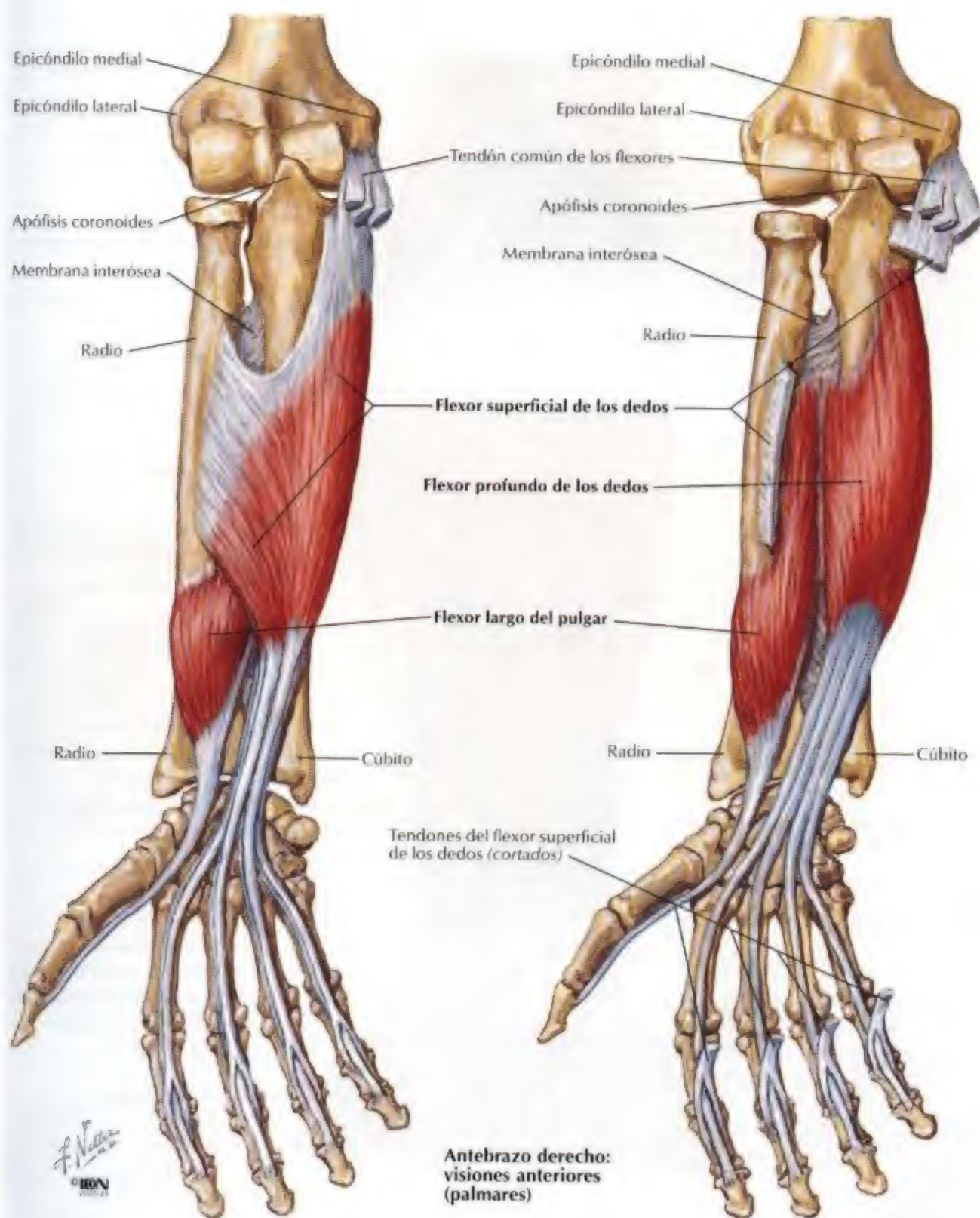

Músculos del antebrazo (plano superficial): visión posterior

VÉANSE TAMBIÉN LÁMINAS 439, 447



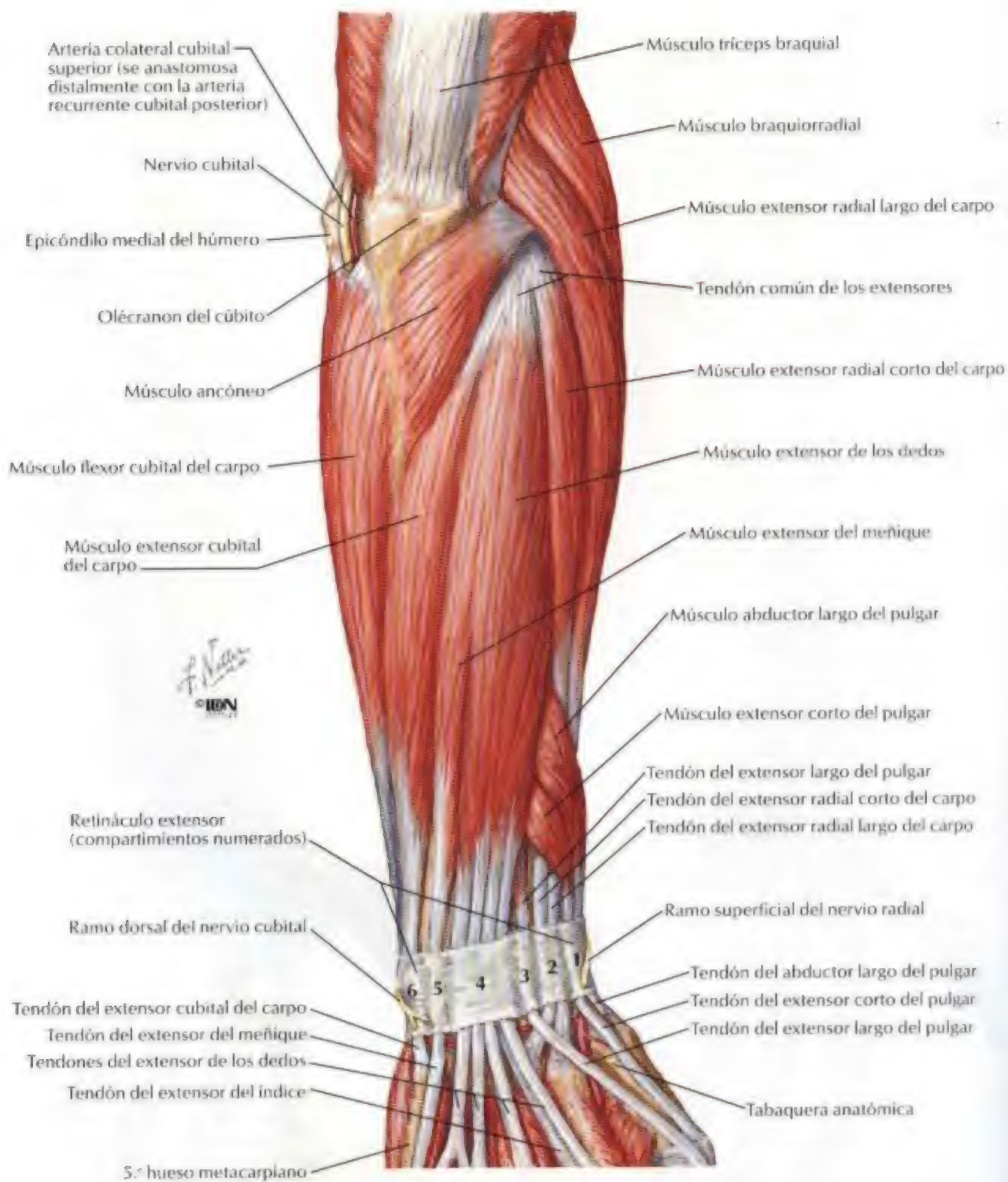

Músculos del antebrazo (plano profundo): visión posterior

VÉANSE TAMBIÉN LÁMINAS 439, 447



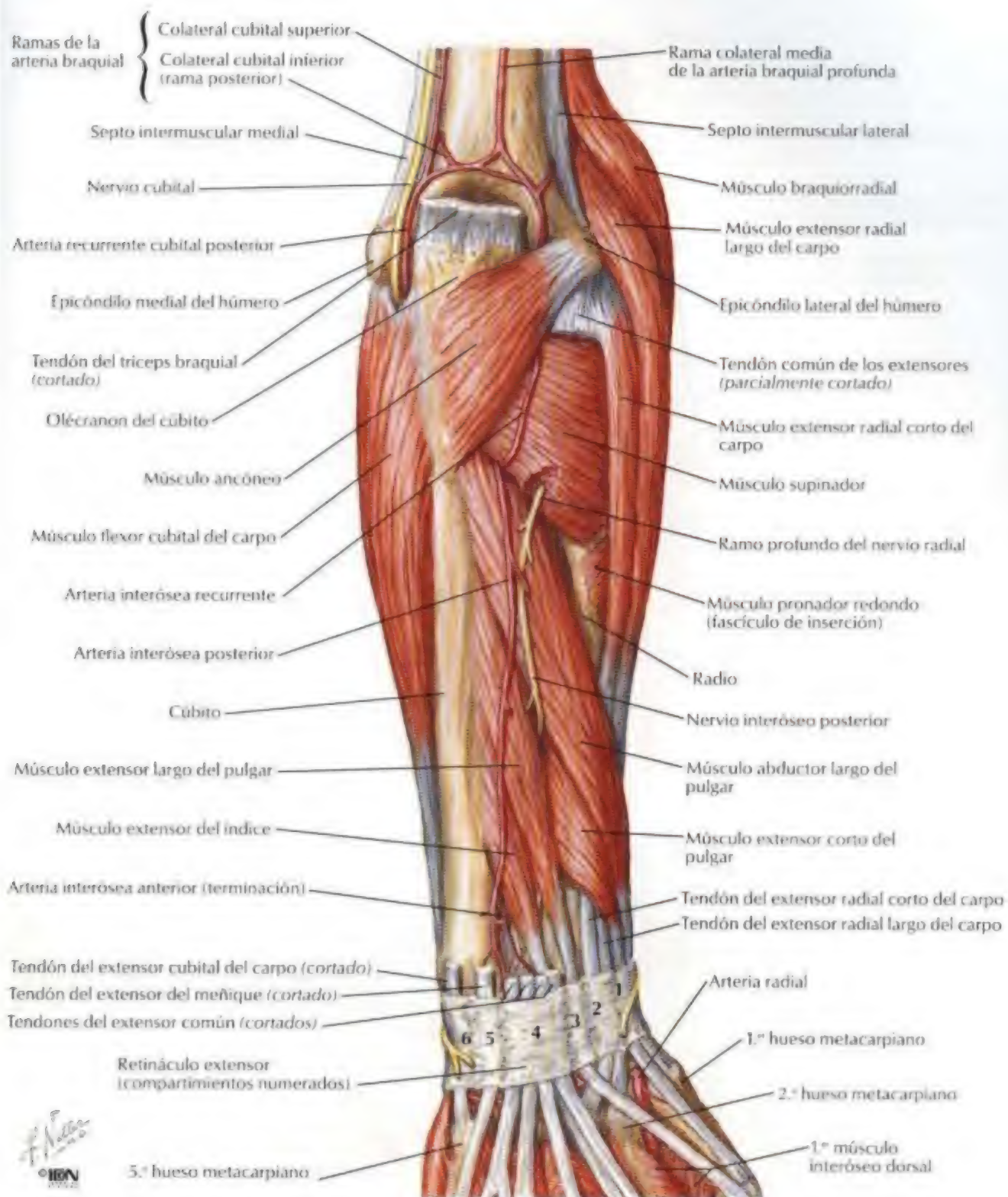

Músculos del antebrazo (plano superficial): visión anterior

VÉANSE TAMBIÉN LÁMINAS 444, 445



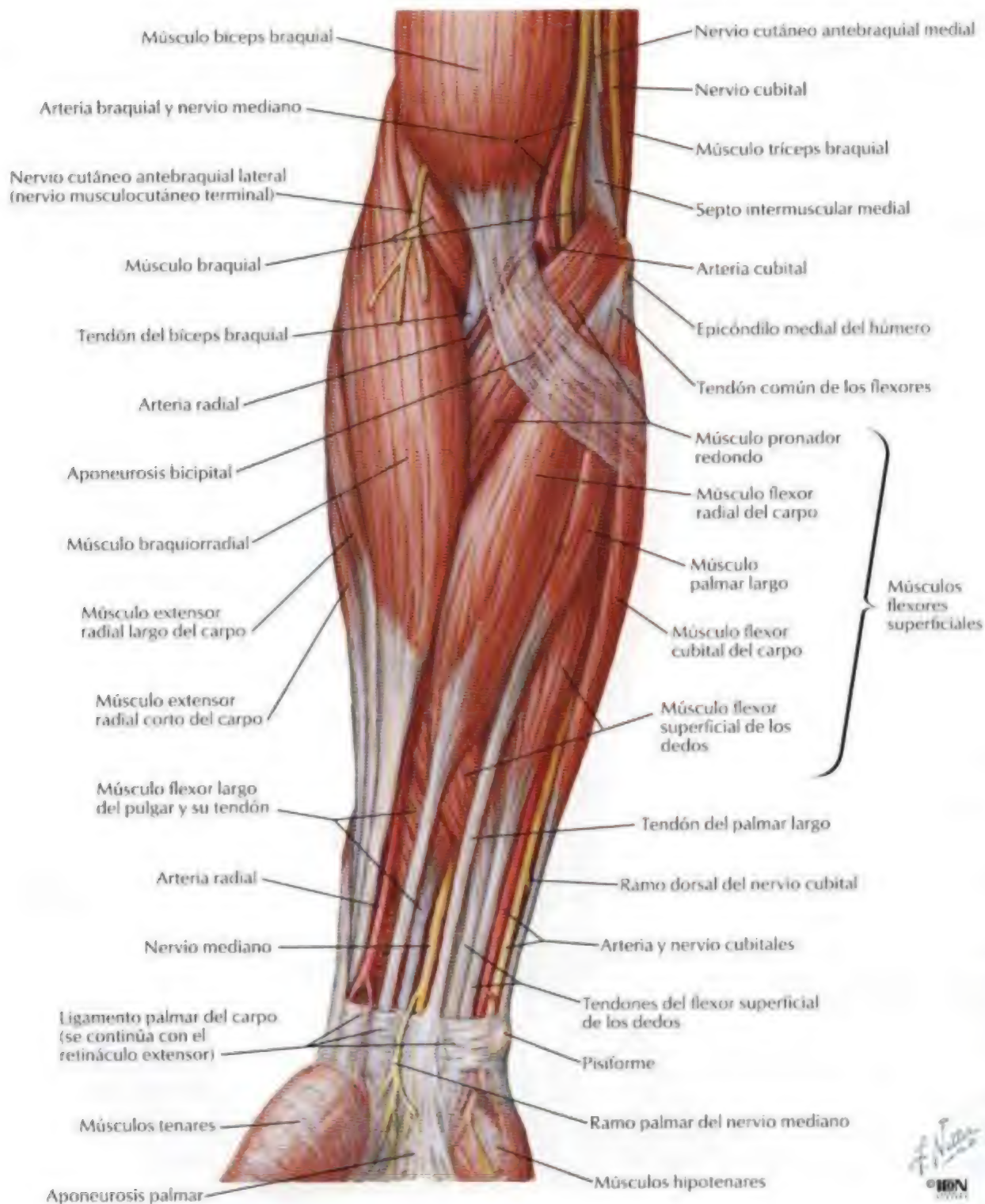

Músculos del antebrazo (plano intermedio): visión anterior

VÉANSE TAMBIÉN LÁMINAS 444, 445

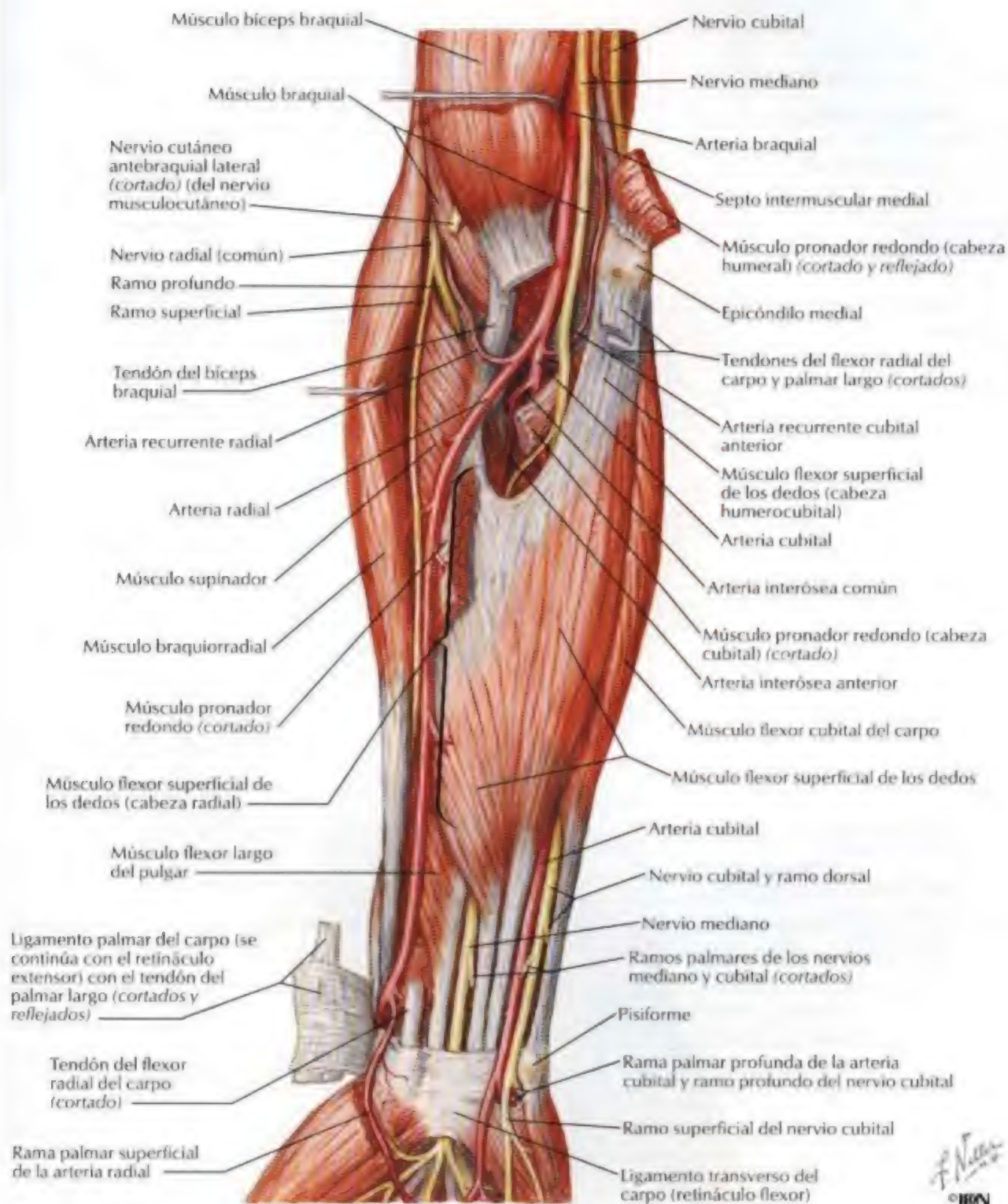

Músculos del antebrazo (plano profundo): visión anterior

VÉANSE TAMBIÉN LÁMINAS 444, 445



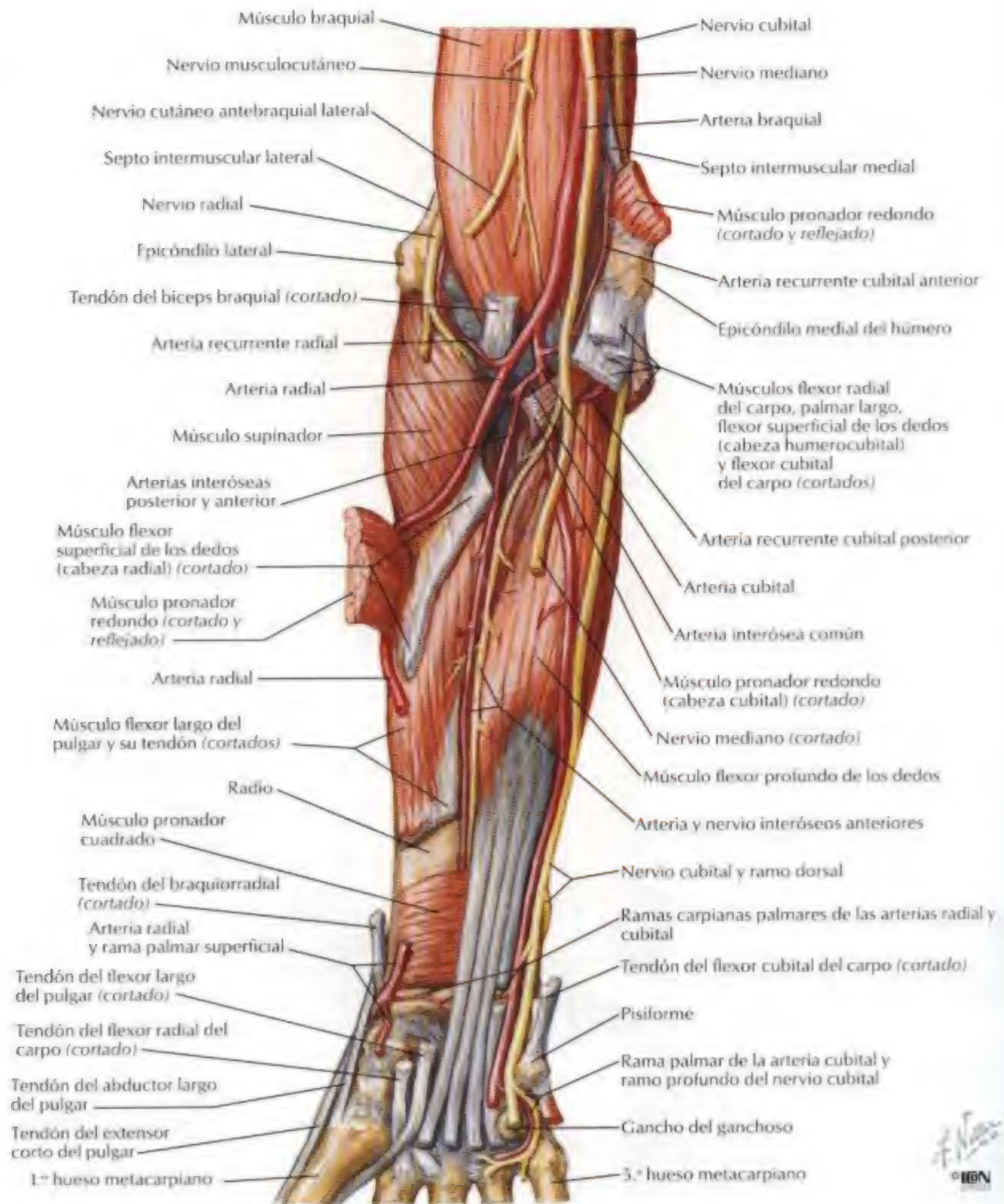

Antebrazo: secciones transversales seriadas

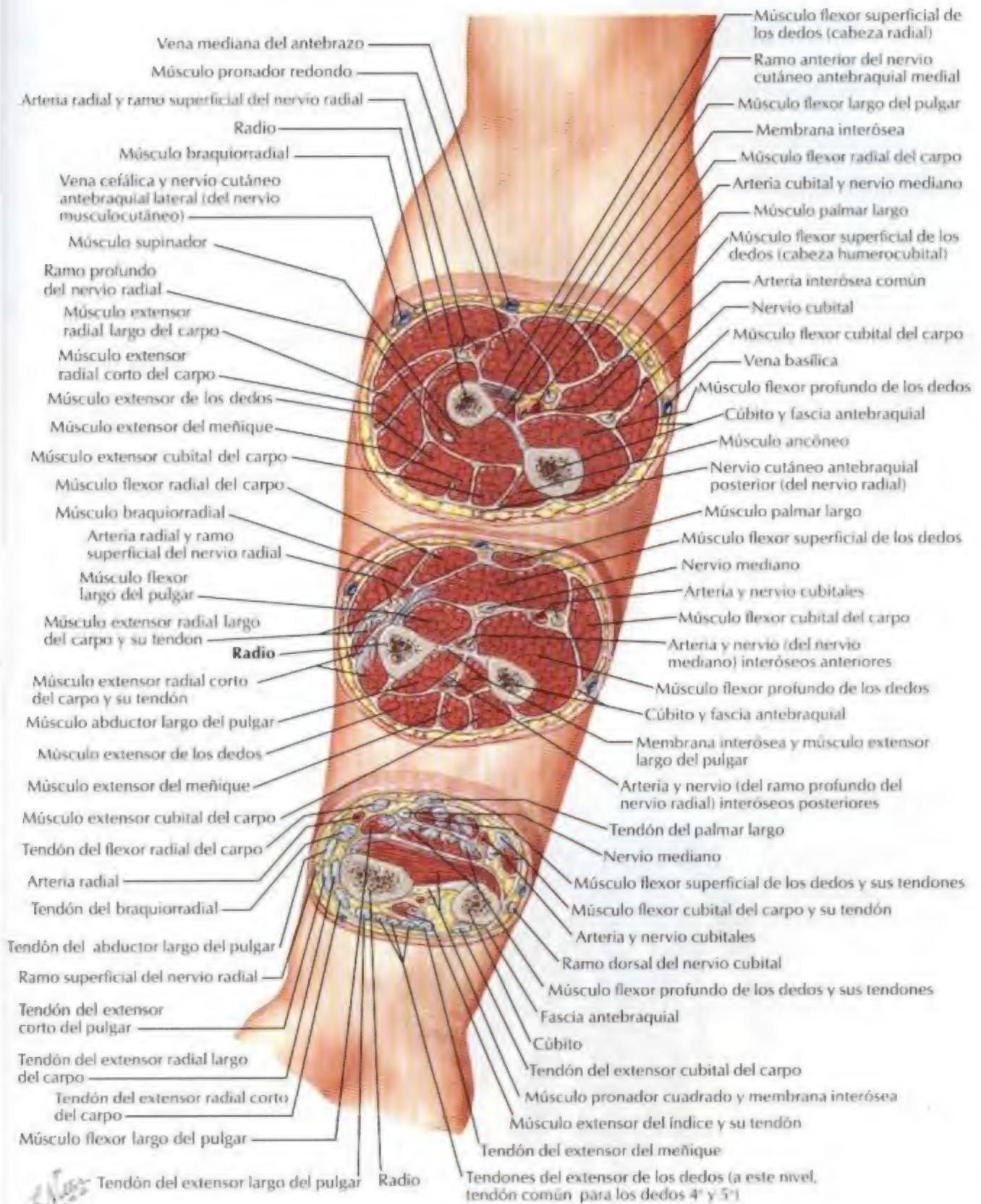

Inserciones de los músculos del antebrazo: visión anterior



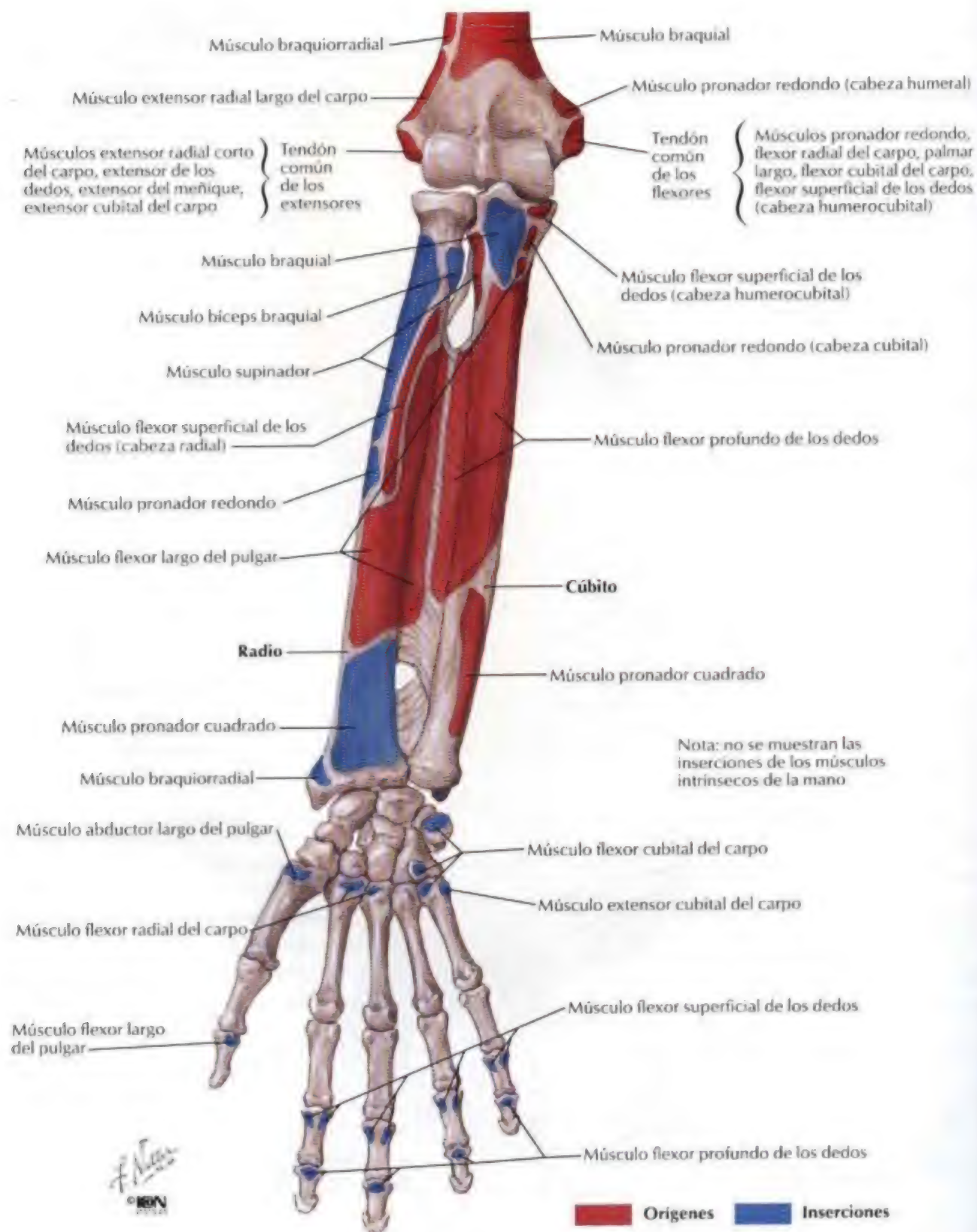

Inserciones de los músculos del antebrazo: visión posterior

Nota: no se muestran las inserciones de los músculos intrínsecos de la mano

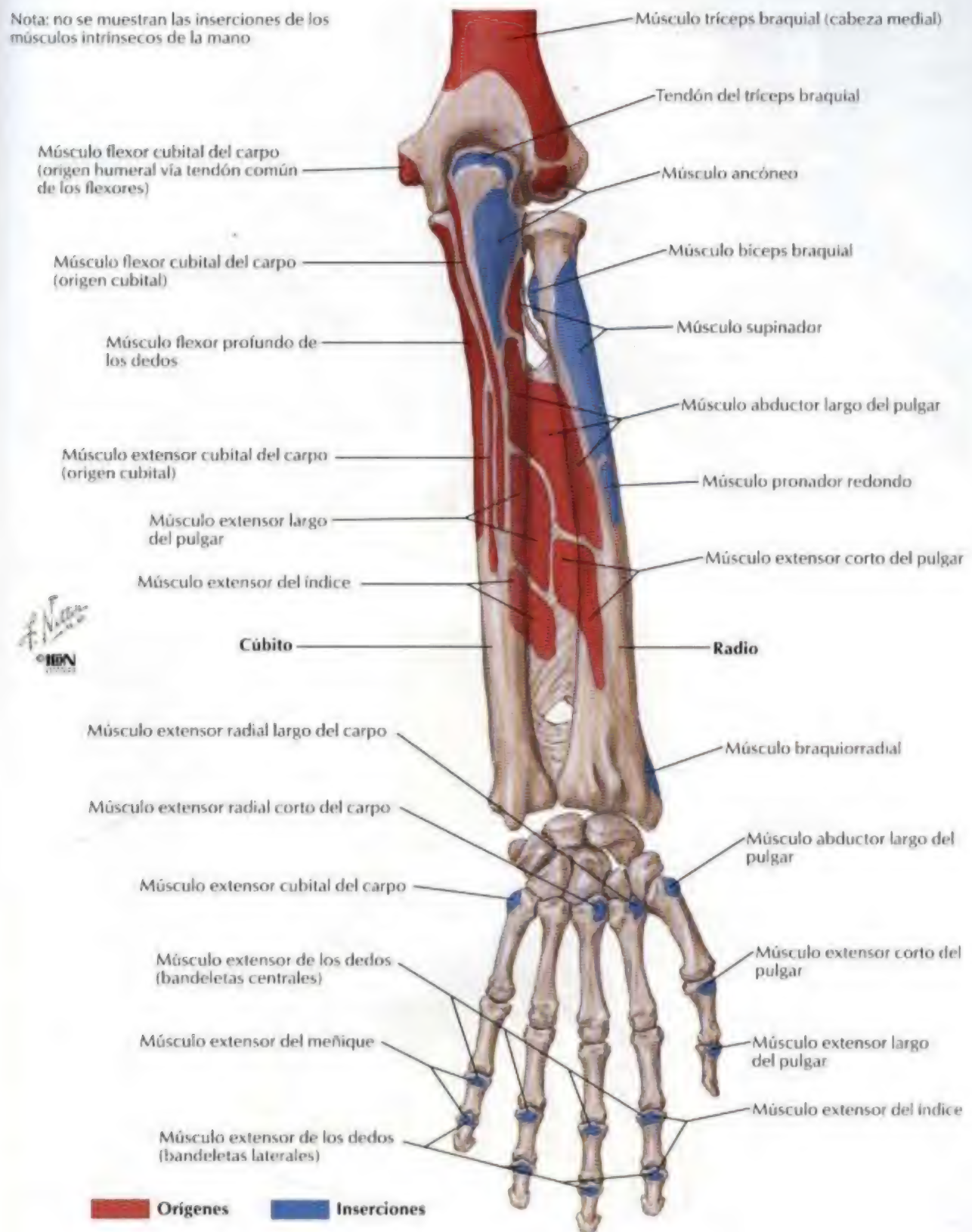

Huesos del carpo

Visión anterior (palmar)



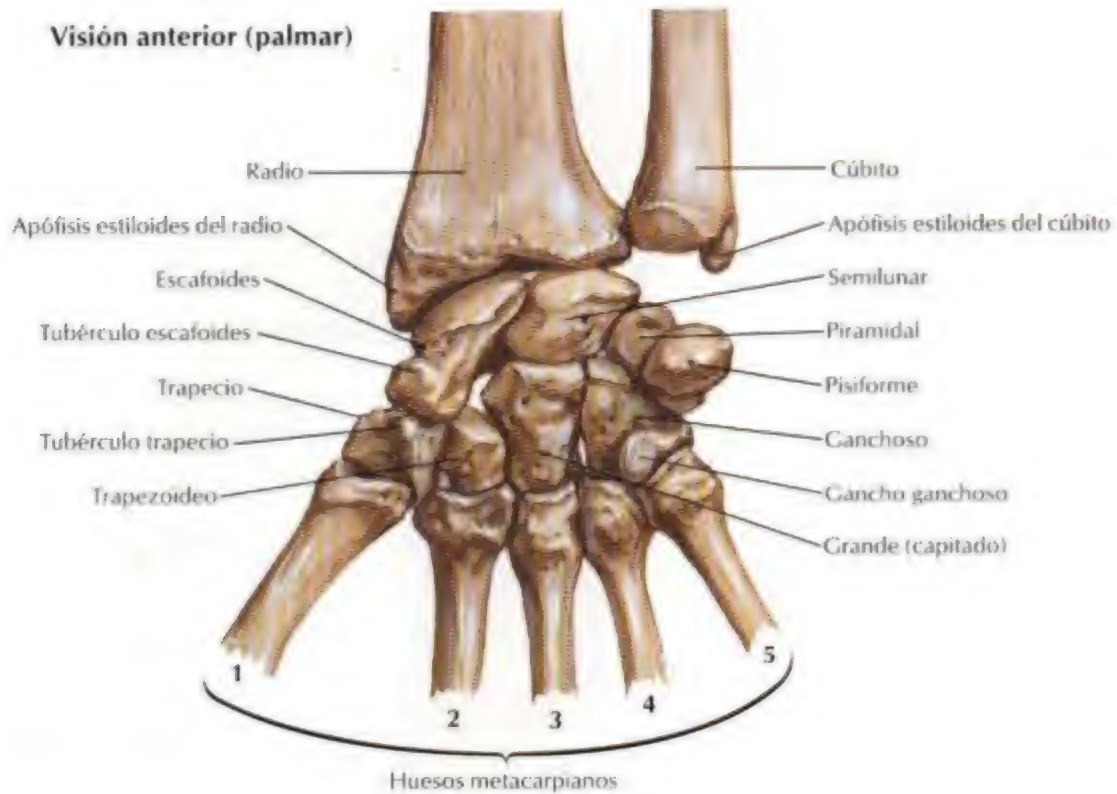

Visión posterior (dorsal)





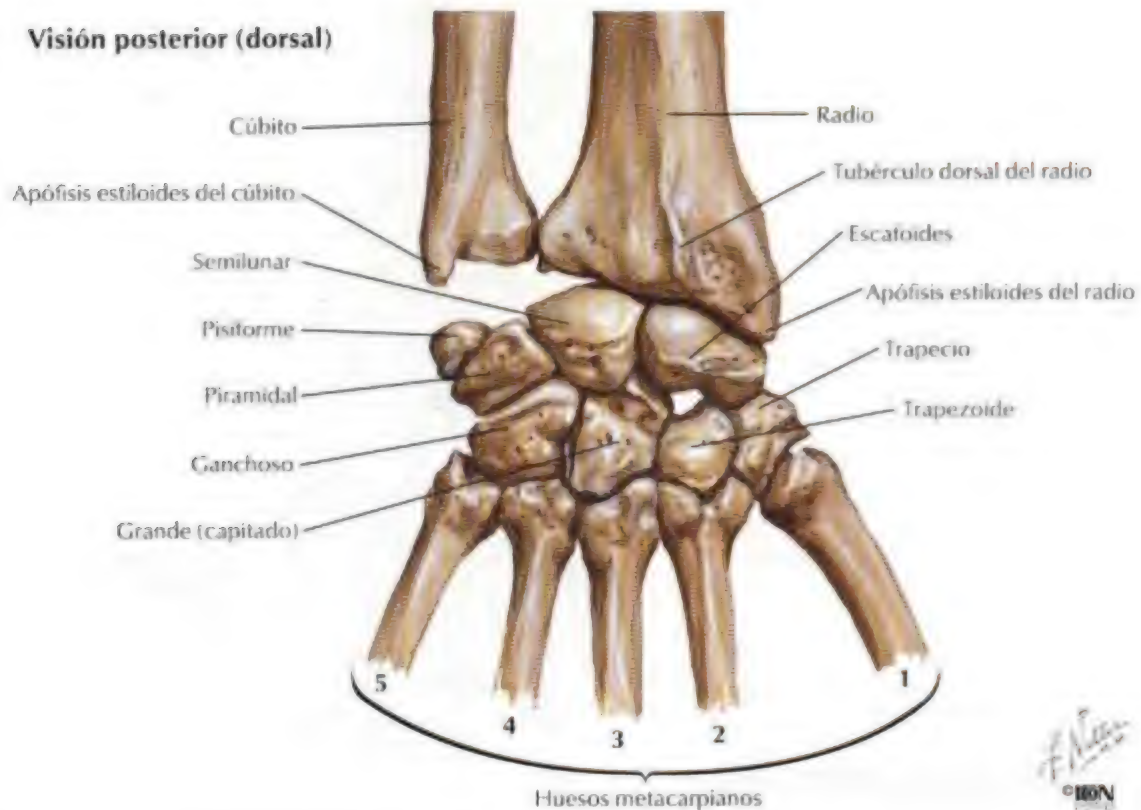

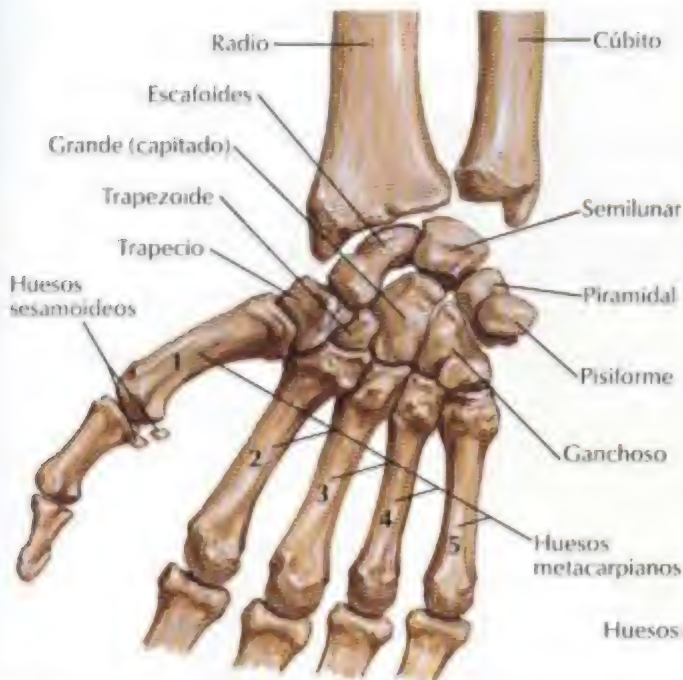

Posición de los huesos del carpo con la mano en abducción: visión anterior (palmar)



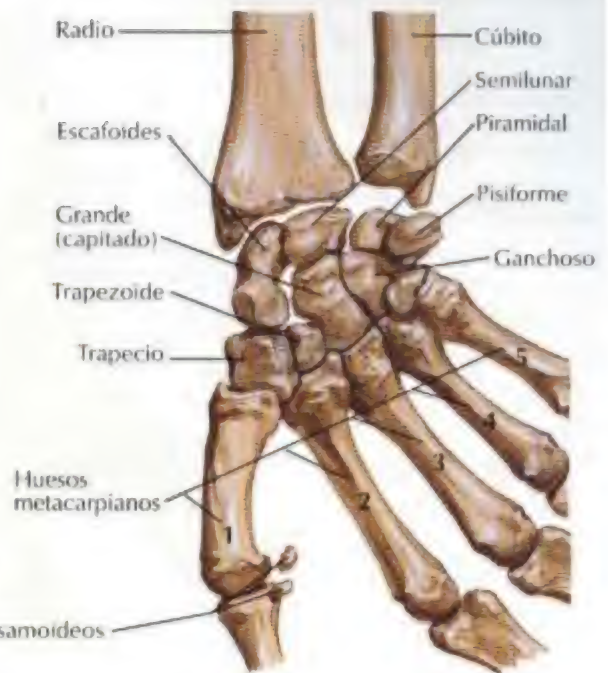

Posición de los huesos del carpo con la mano en aducción: visión anterior (palmar)



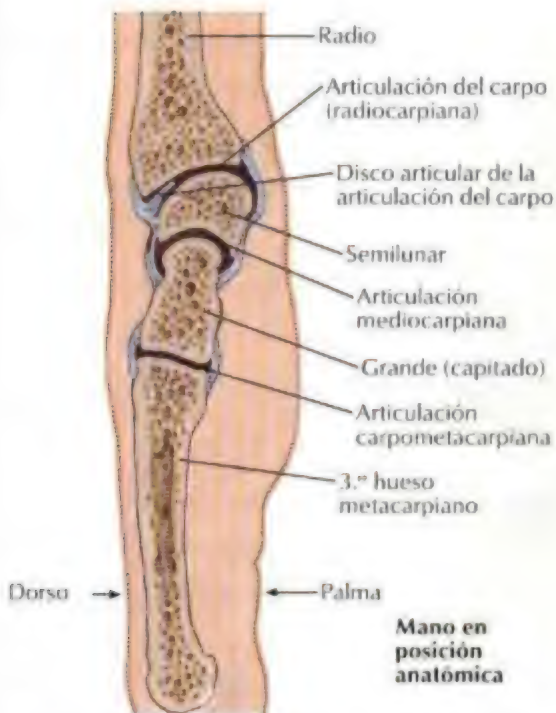

Secciones sagitales a través del carpo y dedo medio (índice)



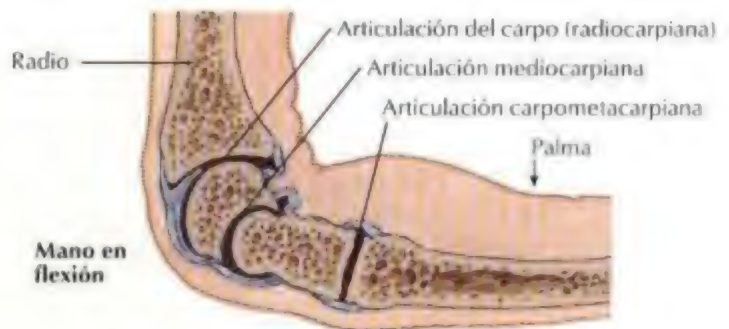

Mano en flexión



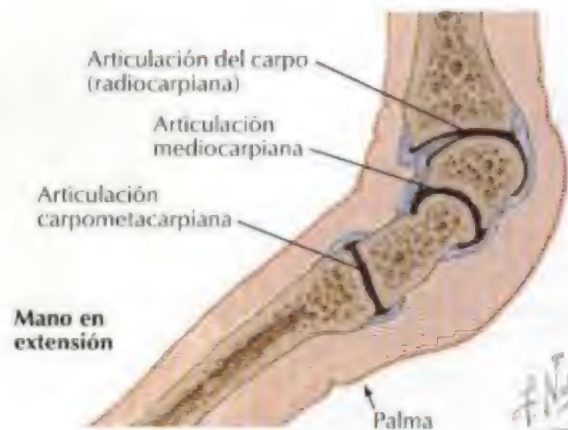

Mano en extensión

Ligamentos del carpo

Túnel carpiano: visión palmar



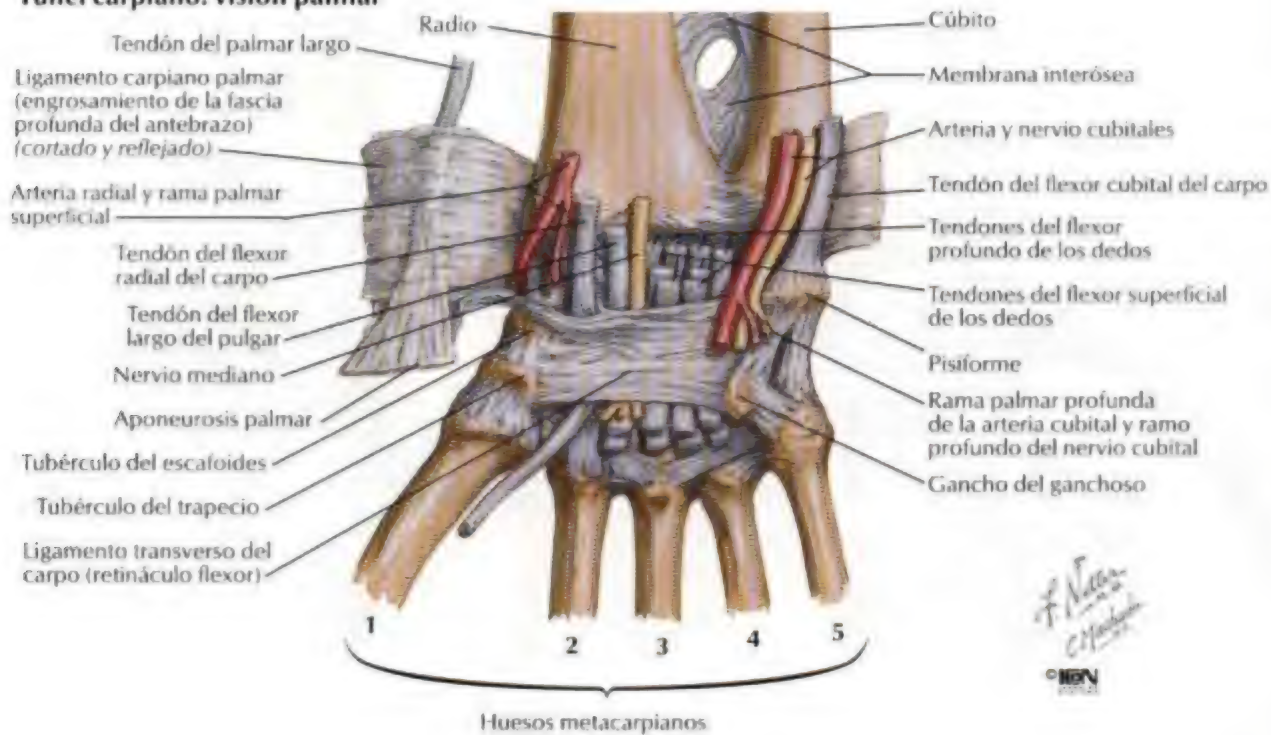

Retináculo flexor extirpado: visión palmar



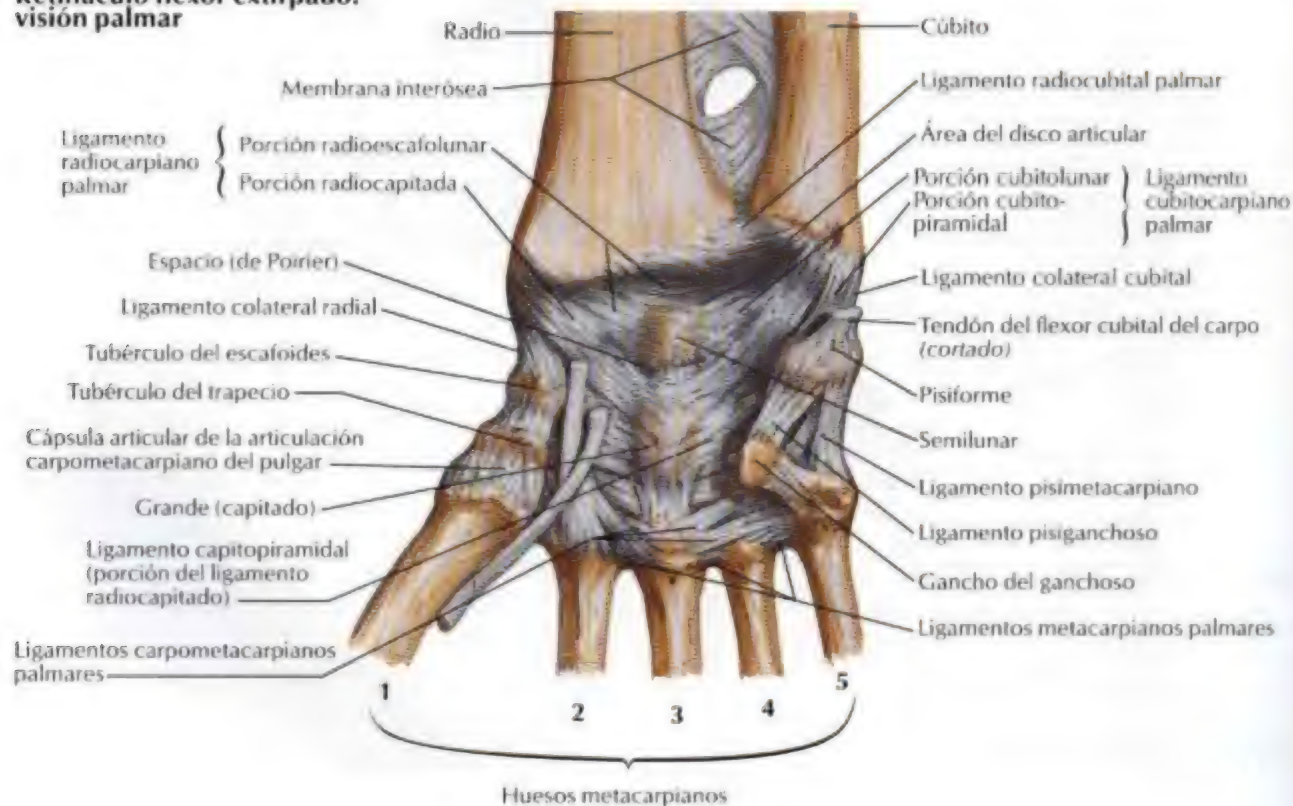

Visión posterior (dorsal)



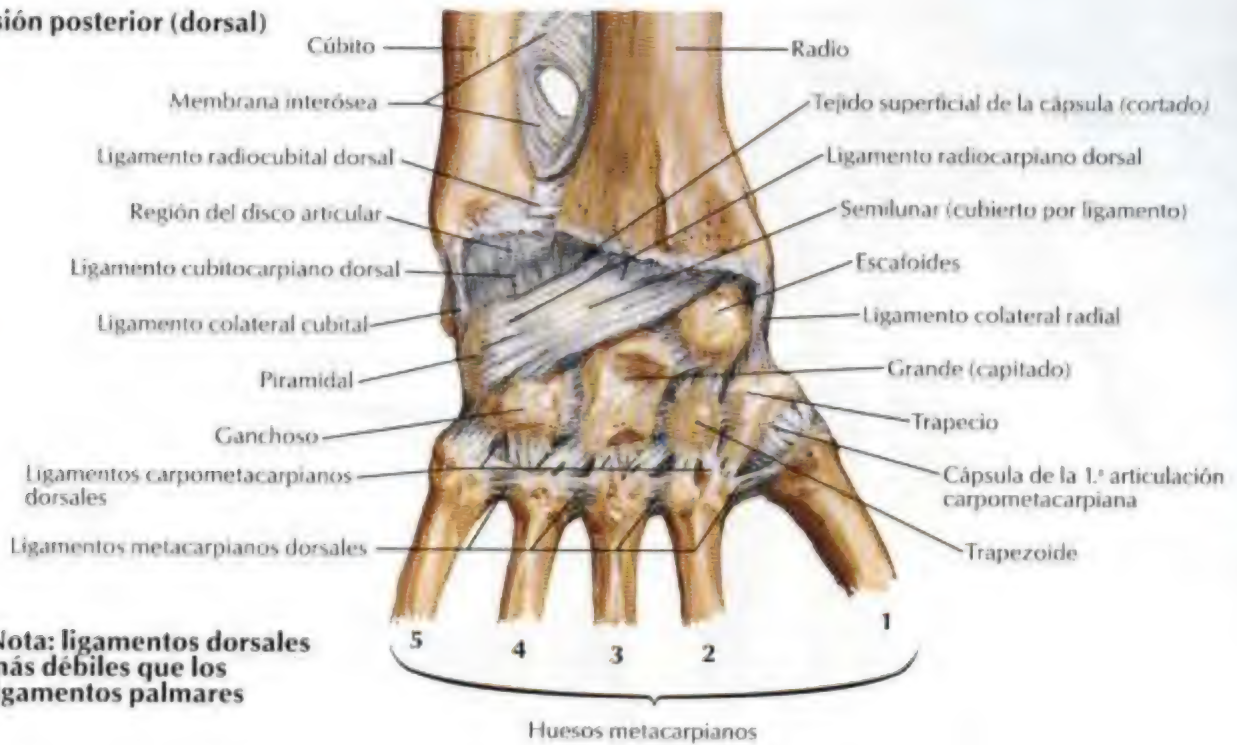

Sección coronal: visión dorsal



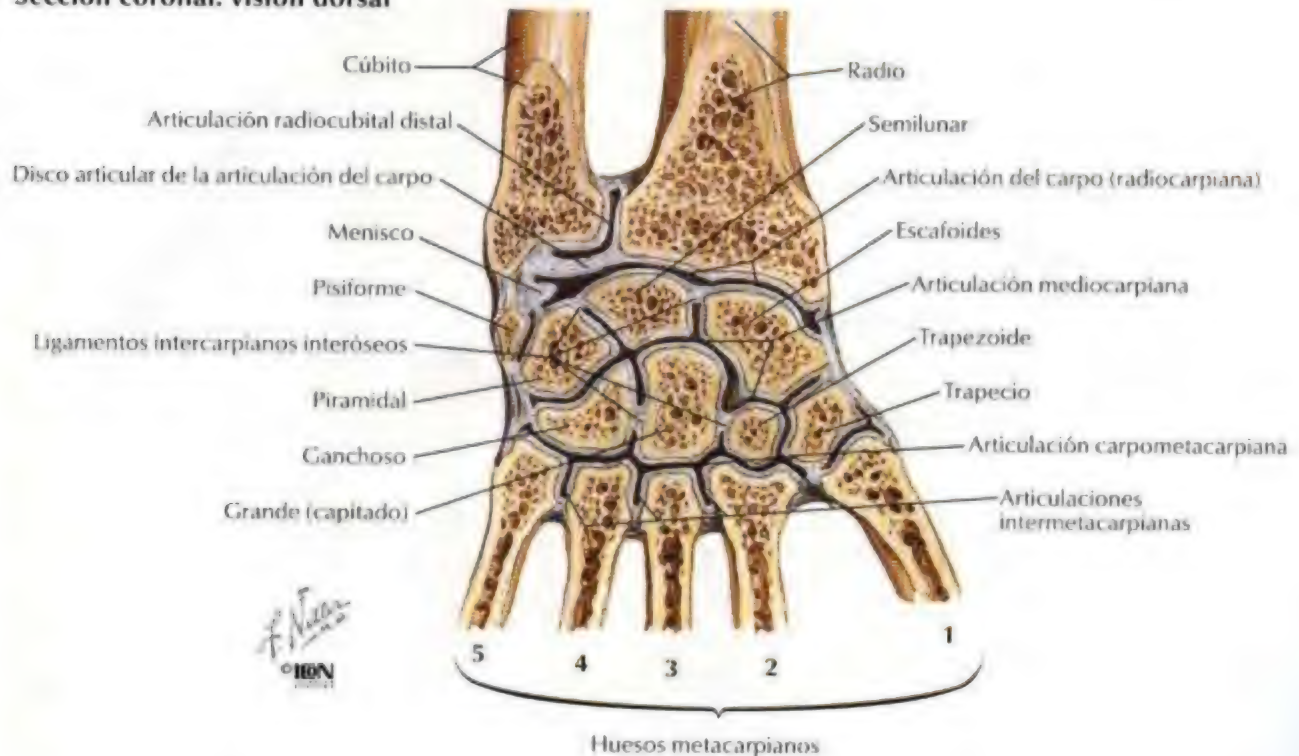

Huesos del carpo y mano



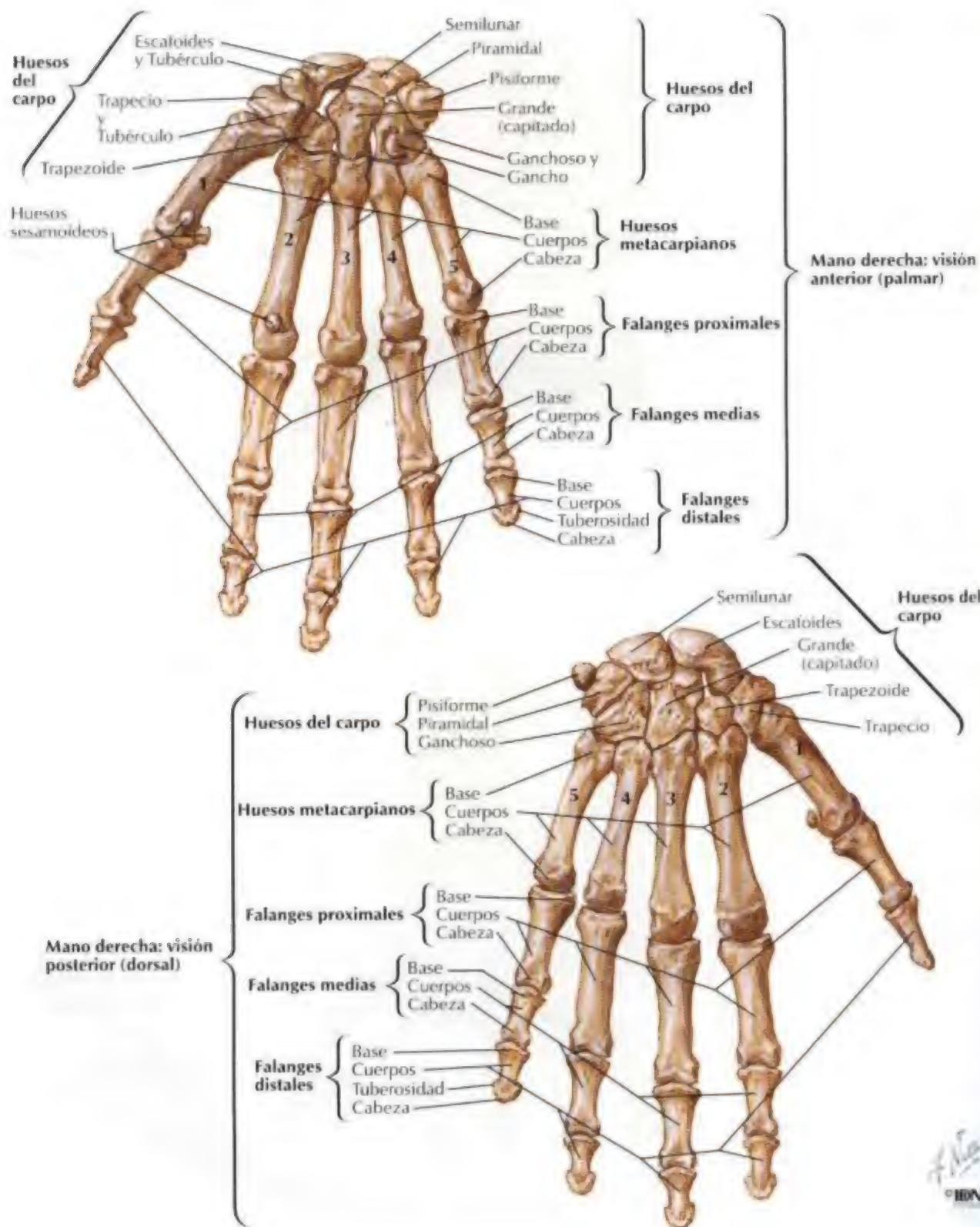

Ligamentos metacarpofalángicos e interfalángicos



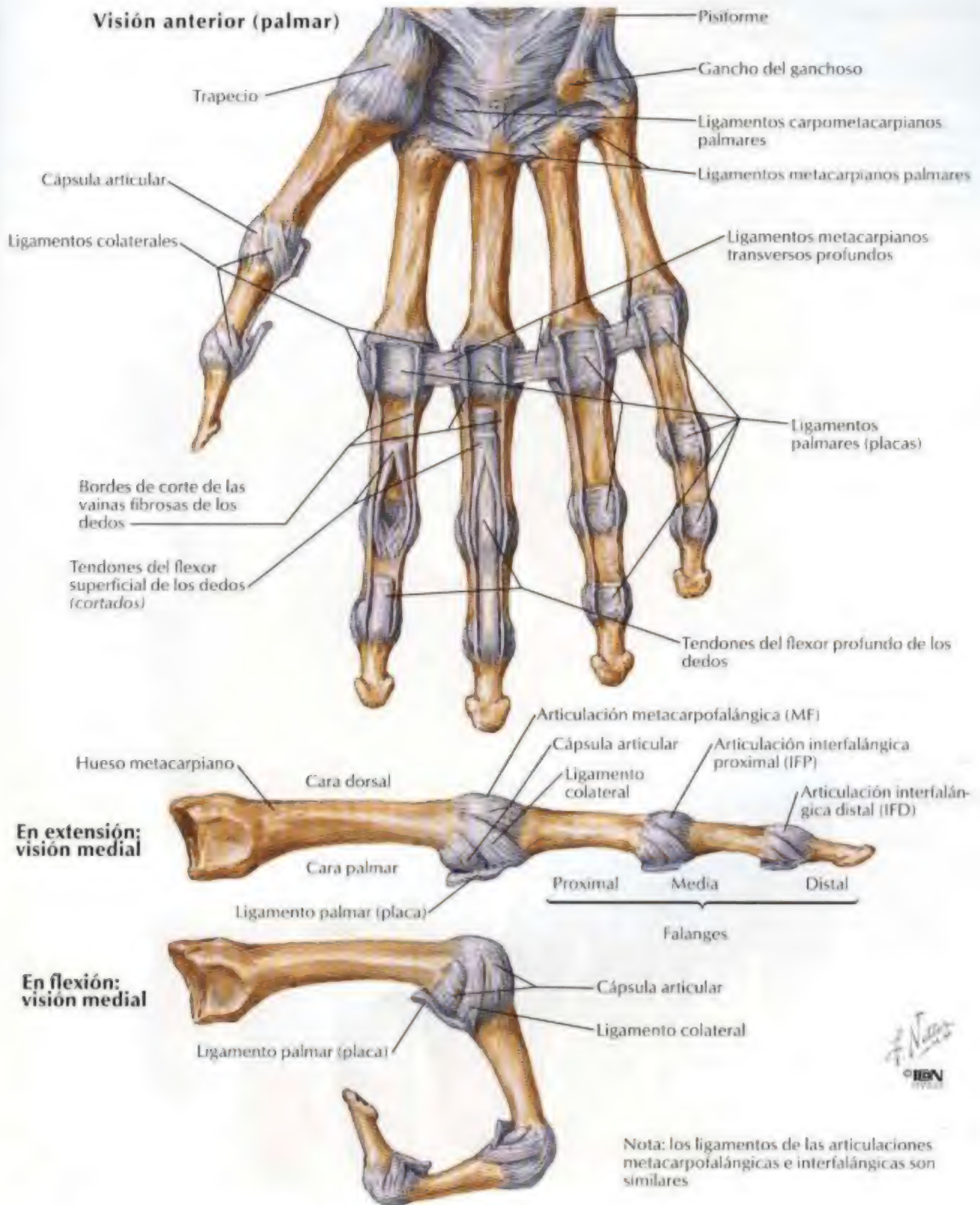

Carpo y mano: disecciones palmares superficiales



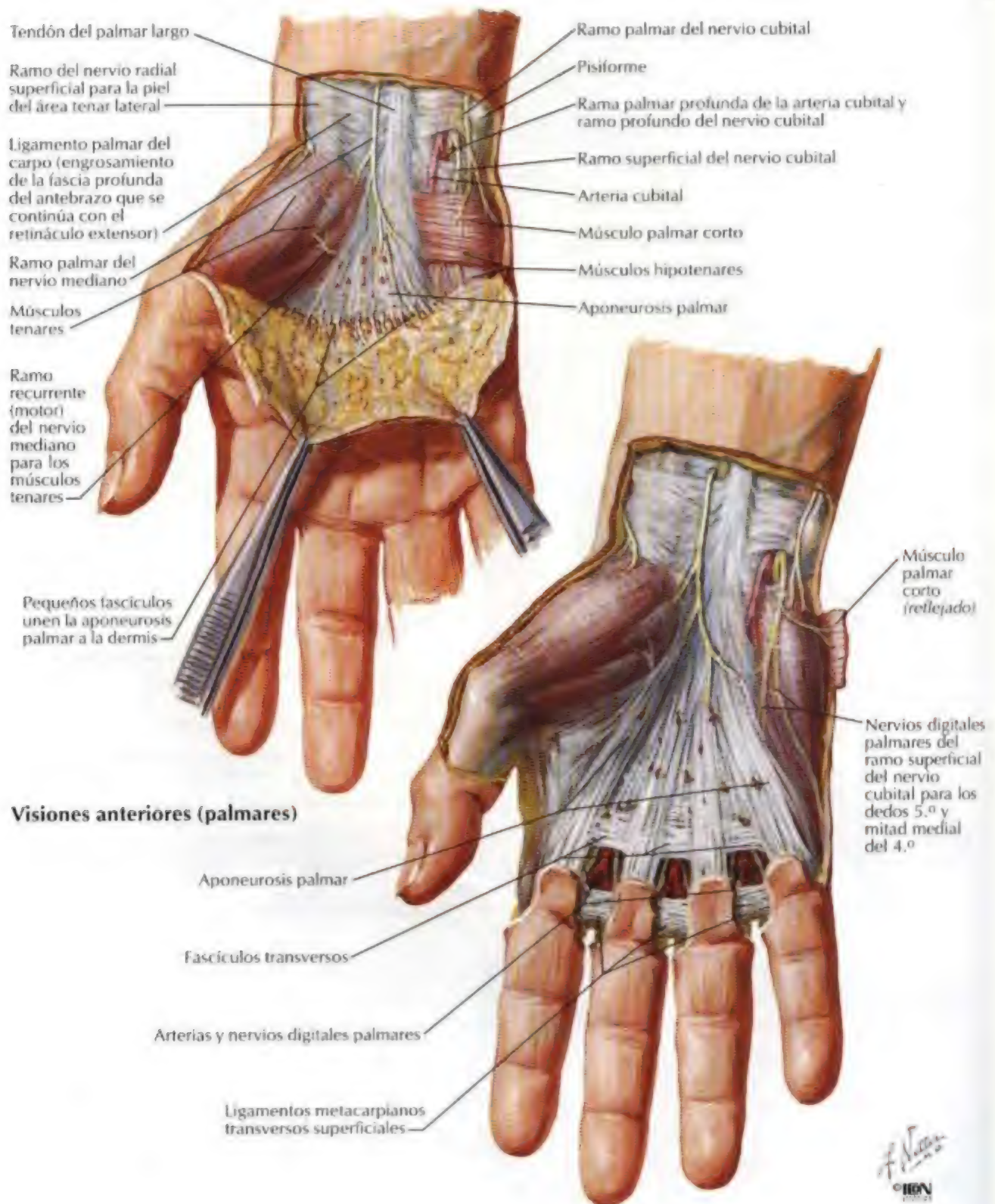

Carpo y mano: disecciones palmares profundas

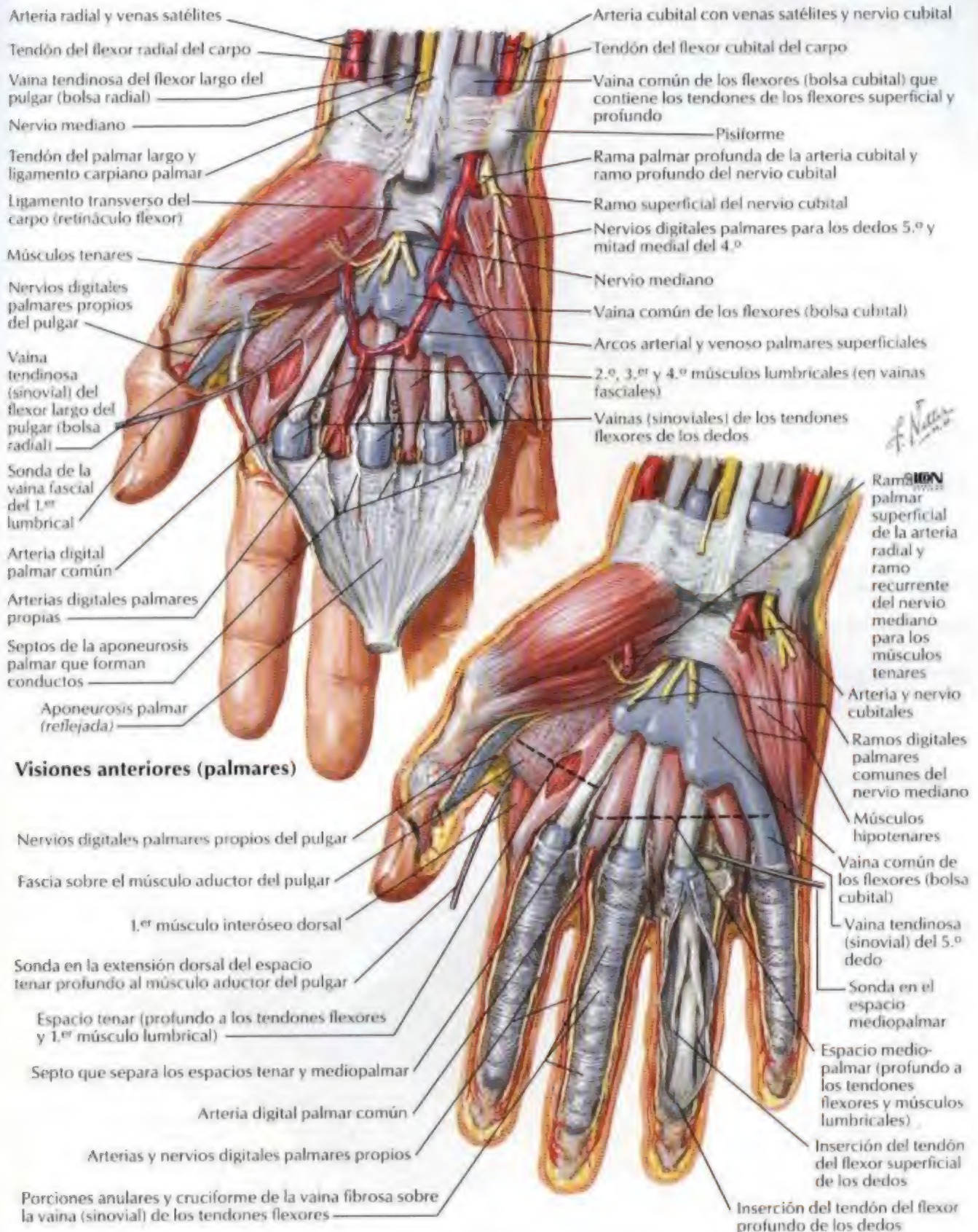

Visiones anteriores (palmares)

Nervios digitales palmares propios del pulgar
 Fascia sobre el músculo aductor del pulgar
 1.º músculo interóseo dorsal
 Sonda en la extensión dorsal del espacio tenar profundo al músculo aductor del pulgar
 Espacio tenar (profundo a los tendones flexores y 1.º músculo lumbrical)
 Septo que separa los espacios tenar y mediopalmar
 Arteria digital palmar común
 Arterias y nervios digitales palmares propios
 Porciones anulares y cruciforme de la vaina fibrosa sobre la vaina (sinovial) de los tendones flexores

Tendones flexores, arterias y nervios en el carpo

Visión palmar



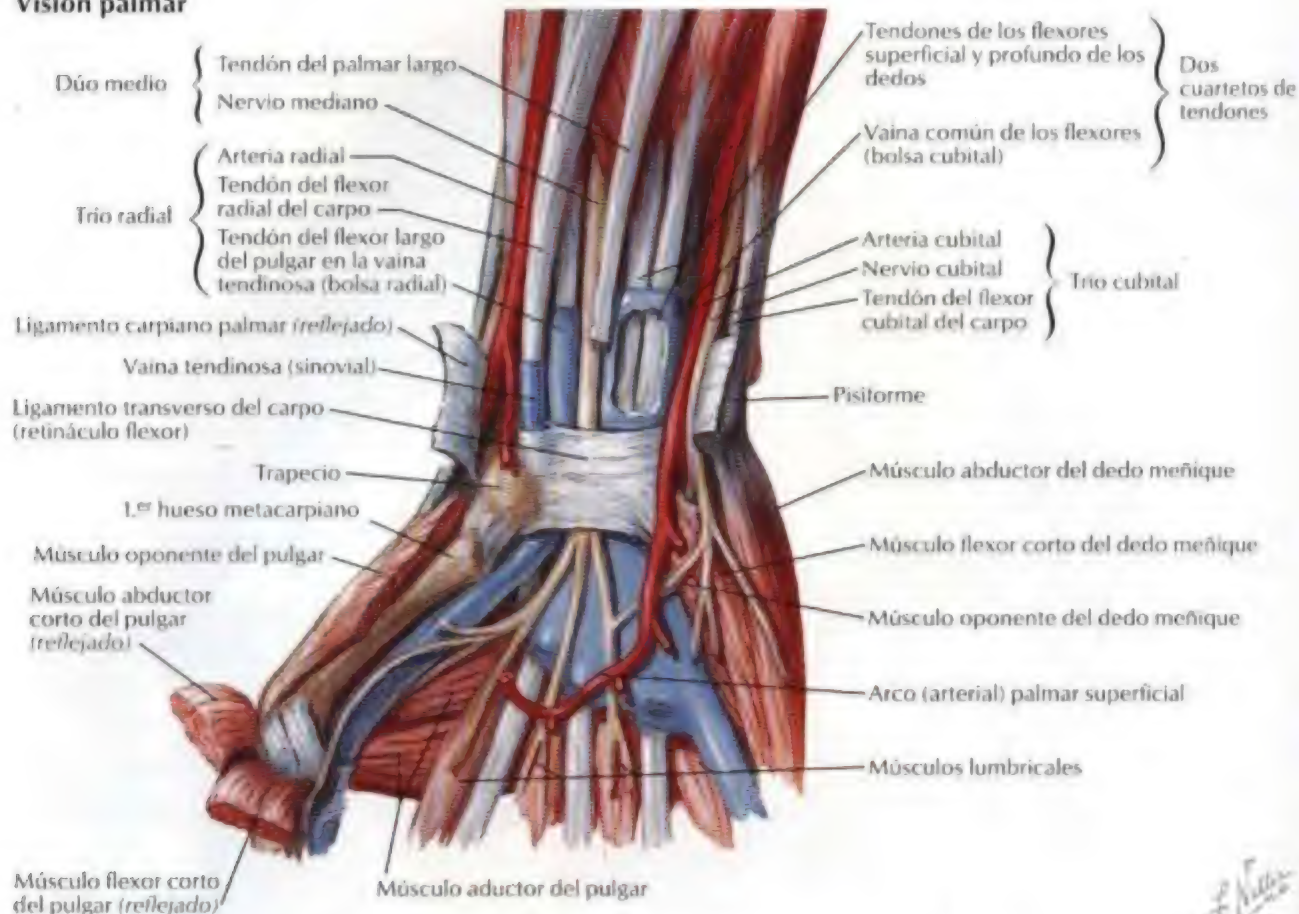

Sección transversal del carpo que muestra el túnel carpiano



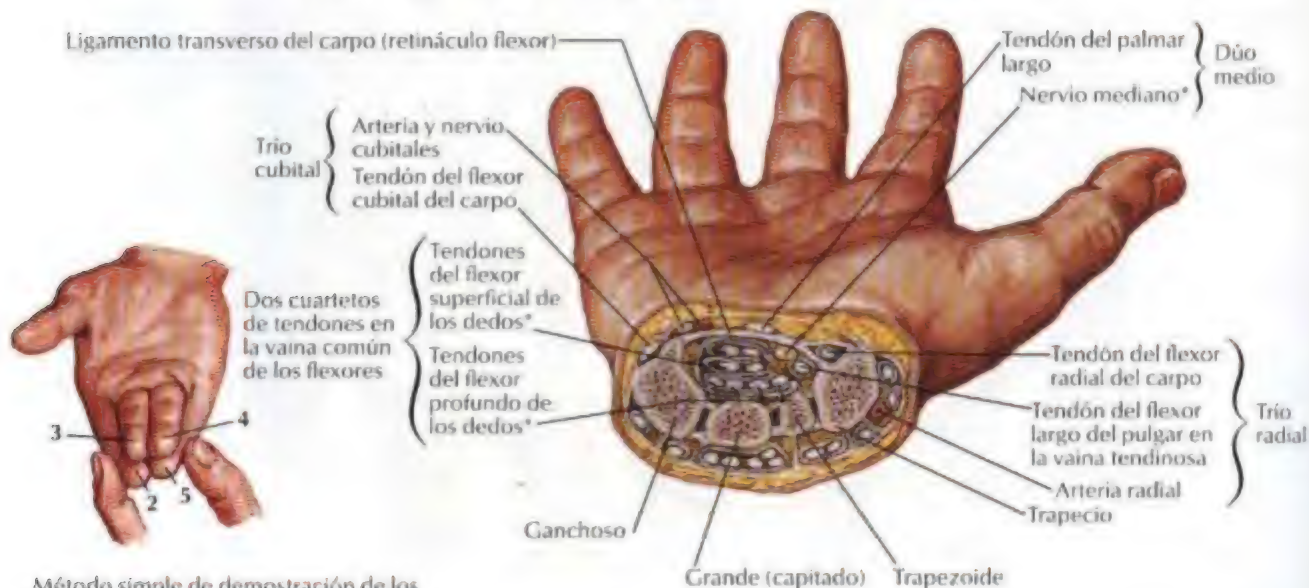

Método simple de demostración de los cuatro tendones del flexor superficial de los dedos en el túnel carpiano

*Contenido del túnel carpiano

Bolsas, espacios y vainas tendinosas de la mano



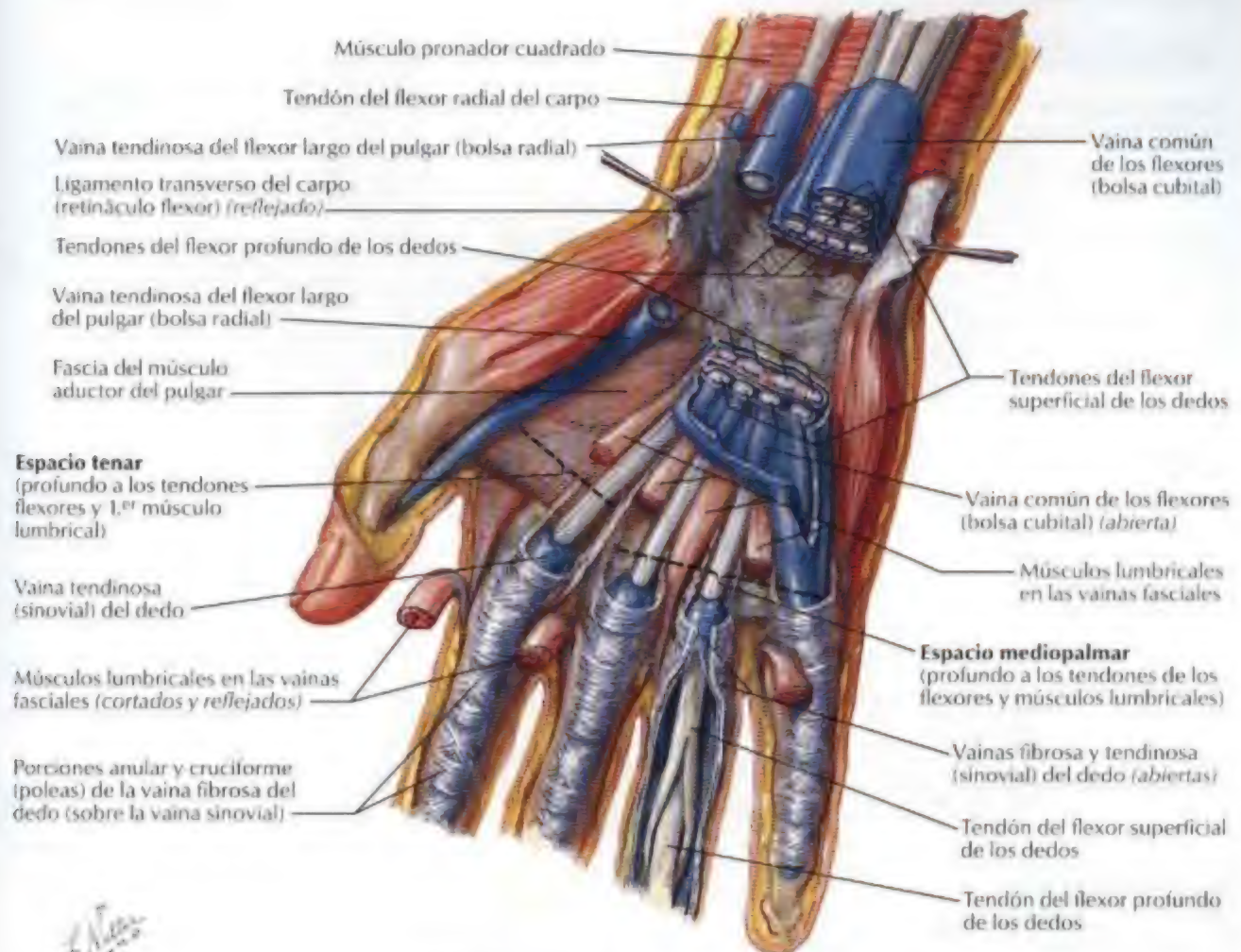

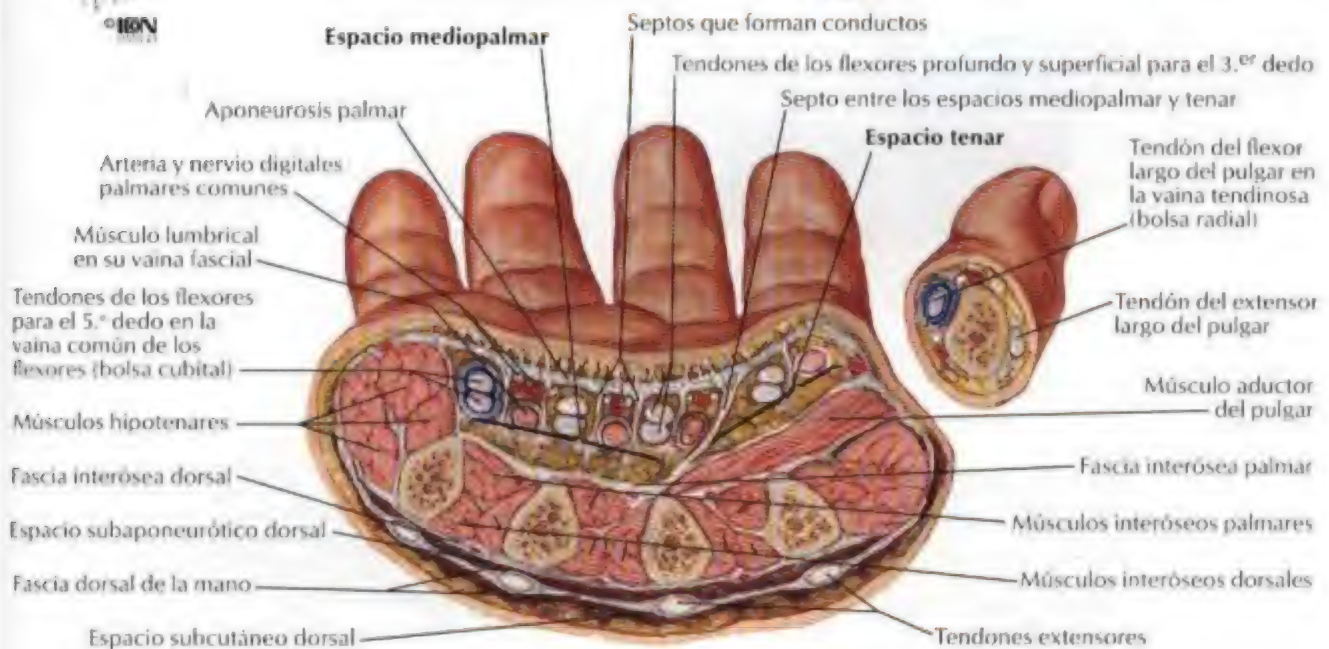

Músculos lumbricales y bolsas, espacios y vainas: esquema

Disposición usual

Vaina tendinosa del flexor largo del pulgar (bolsa radial)

Vaina común de los flexores (bolsa cubital)

Espacio tenar

Espacio mediopalmar

Músculos lumbricales (en vainas fasciales)

Vainas tendinosas sinoviales de los dedos



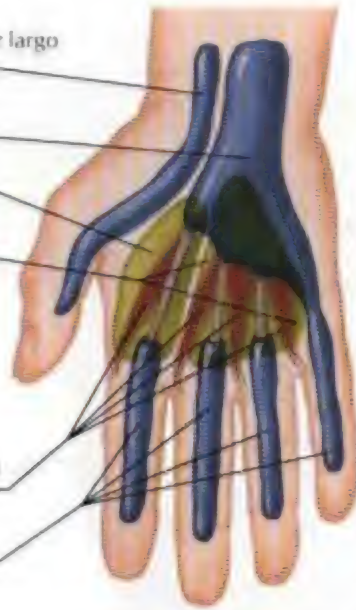

Variación común

Bolsa intermedia (comunicación entre la vaina común de los flexores [bolsa cubital] y la vaina tendinosa del flexor largo del pulgar [bolsa radial])

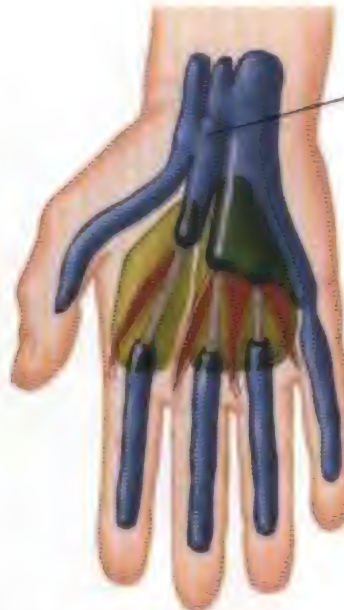

F. Villar
© IEN

Músculos lumbricales: esquema

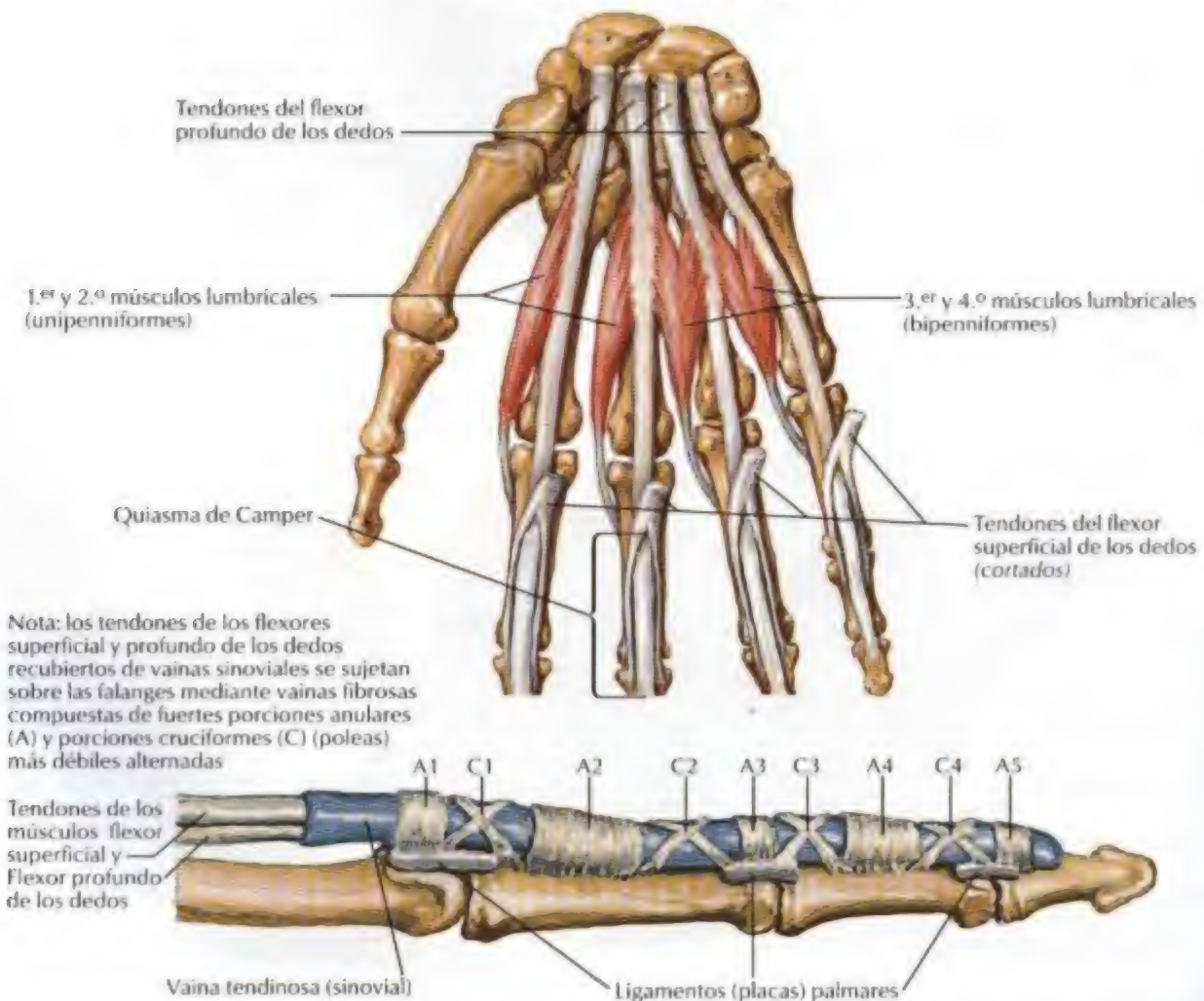

Tendones flexores y extensores en los dedos



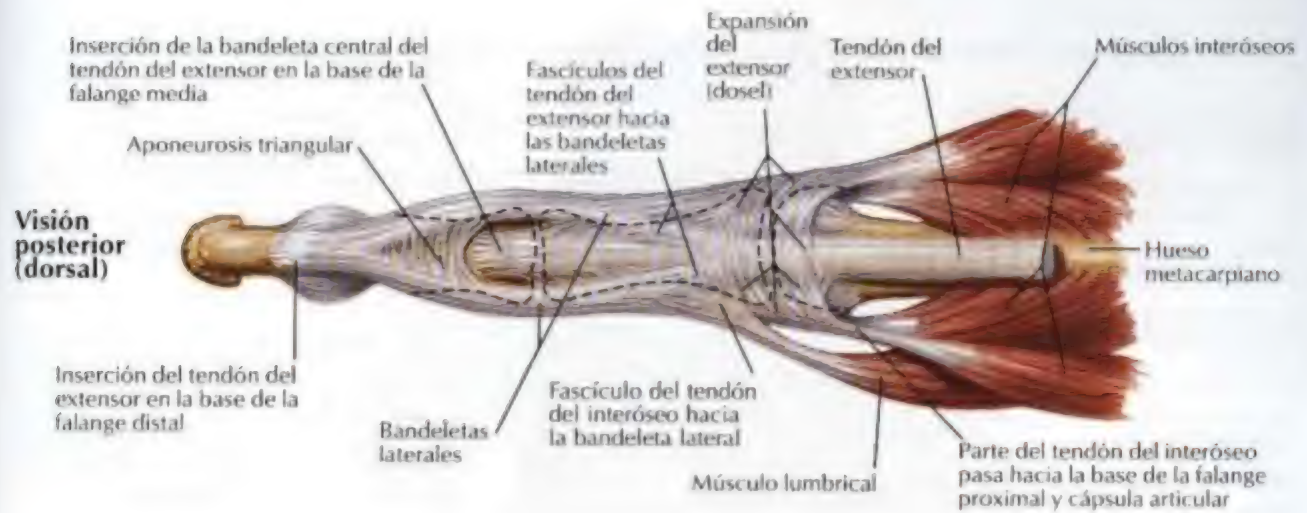

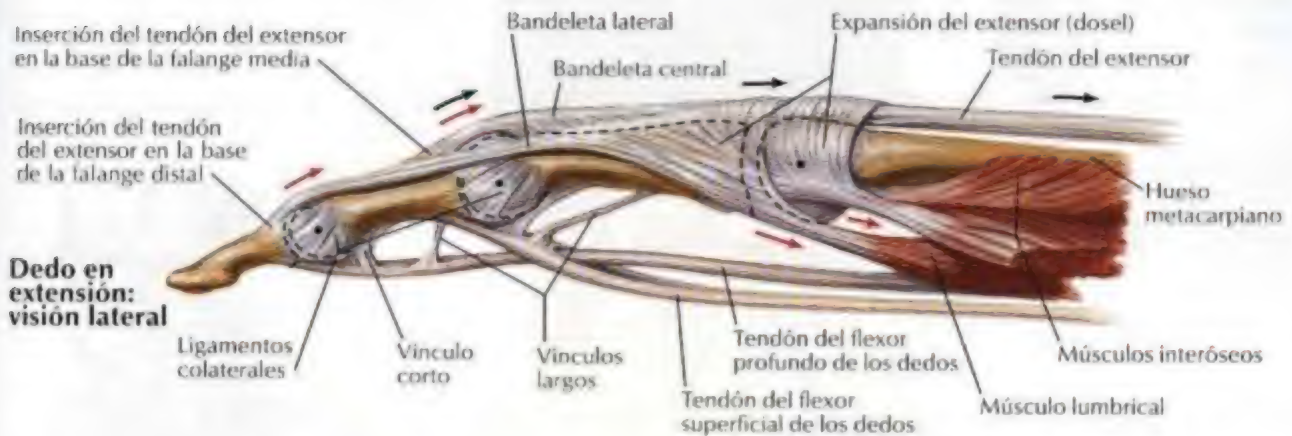

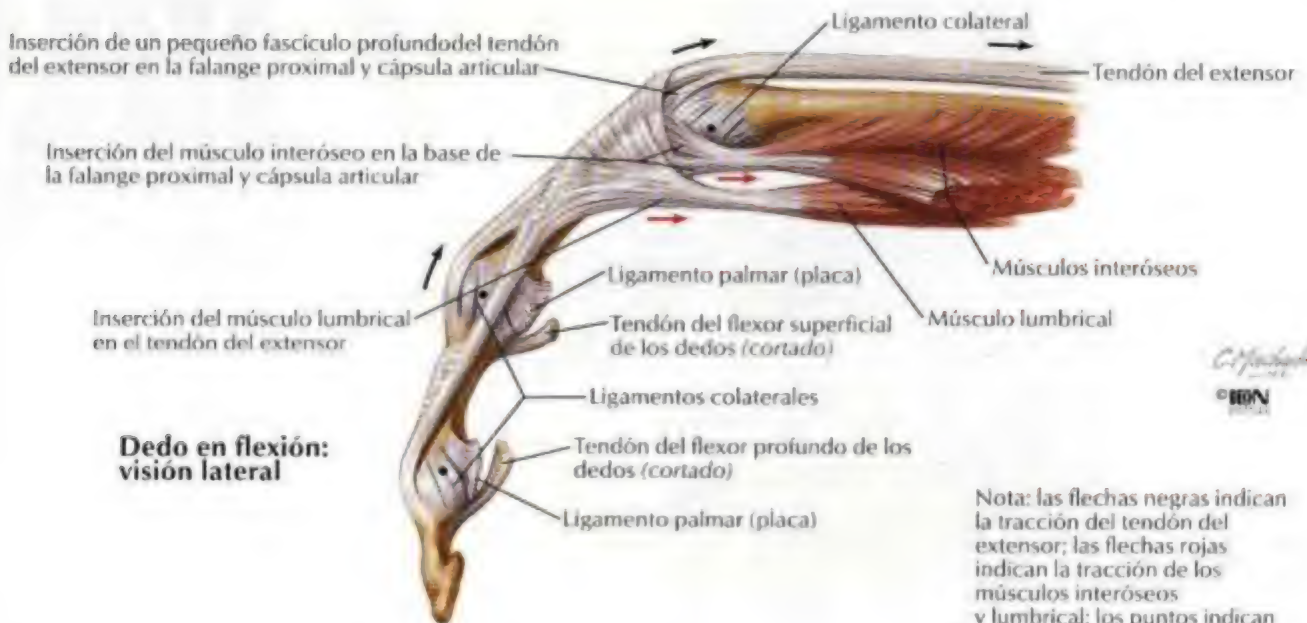

Nota: las flechas negras indican la tracción del tendón del extensor; las flechas rojas indican la tracción de los músculos interóseos y lumbrical; los puntos indican el centro de rotación de las articulaciones

Músculos intrínsecos de la mano



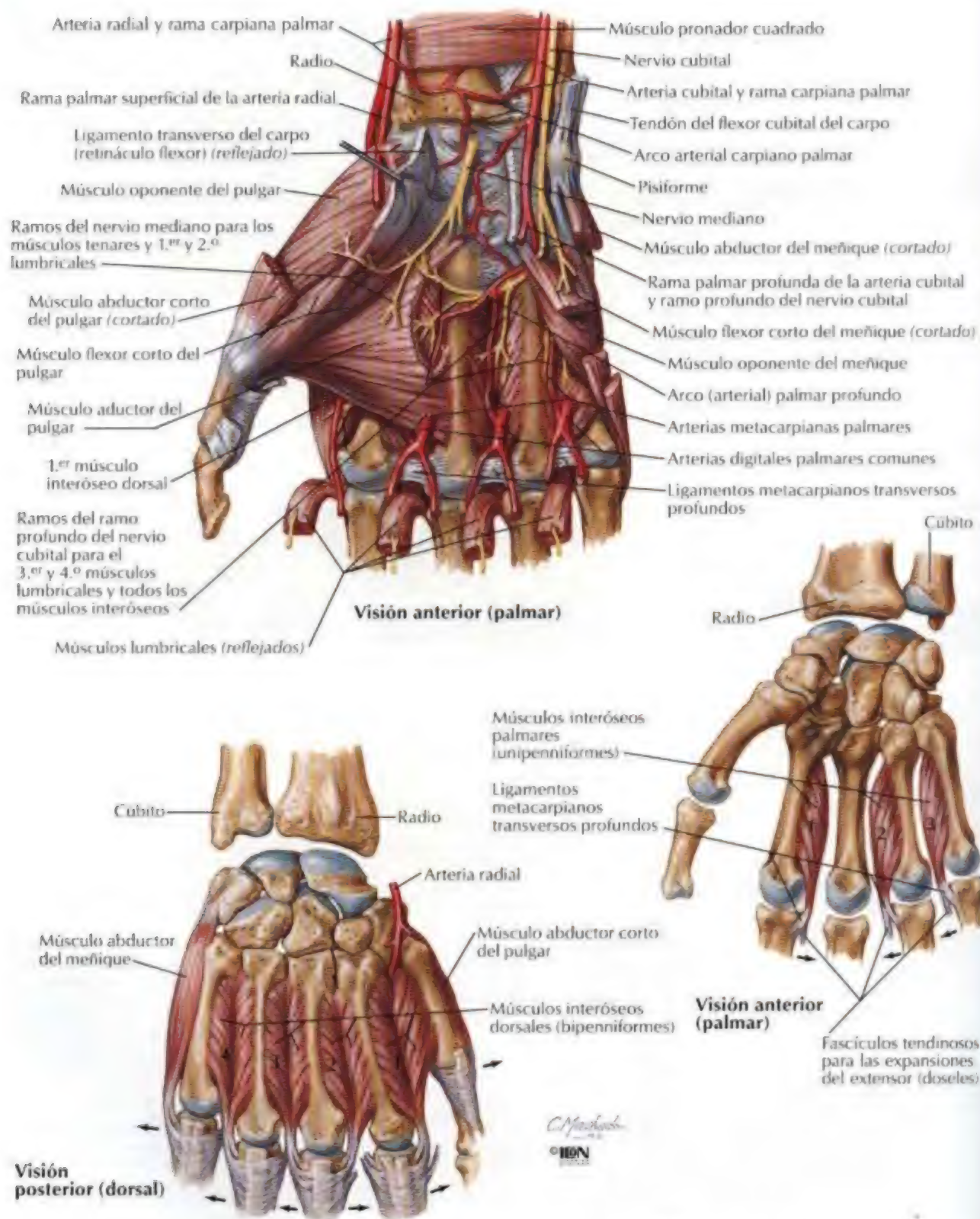

Nota: las flechas indican la acción de los músculos

Arterias y nervios de la mano: visiones palmares



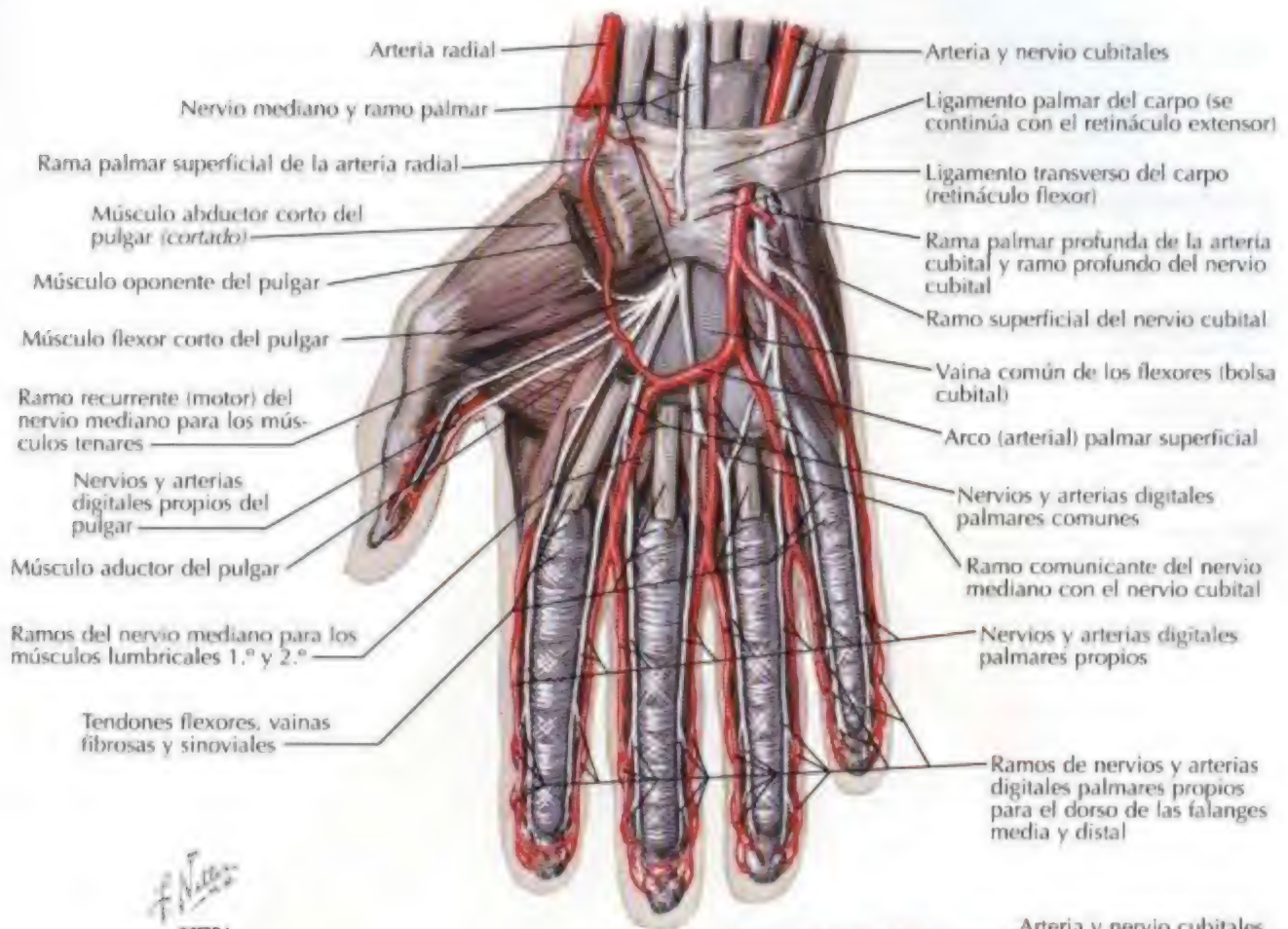

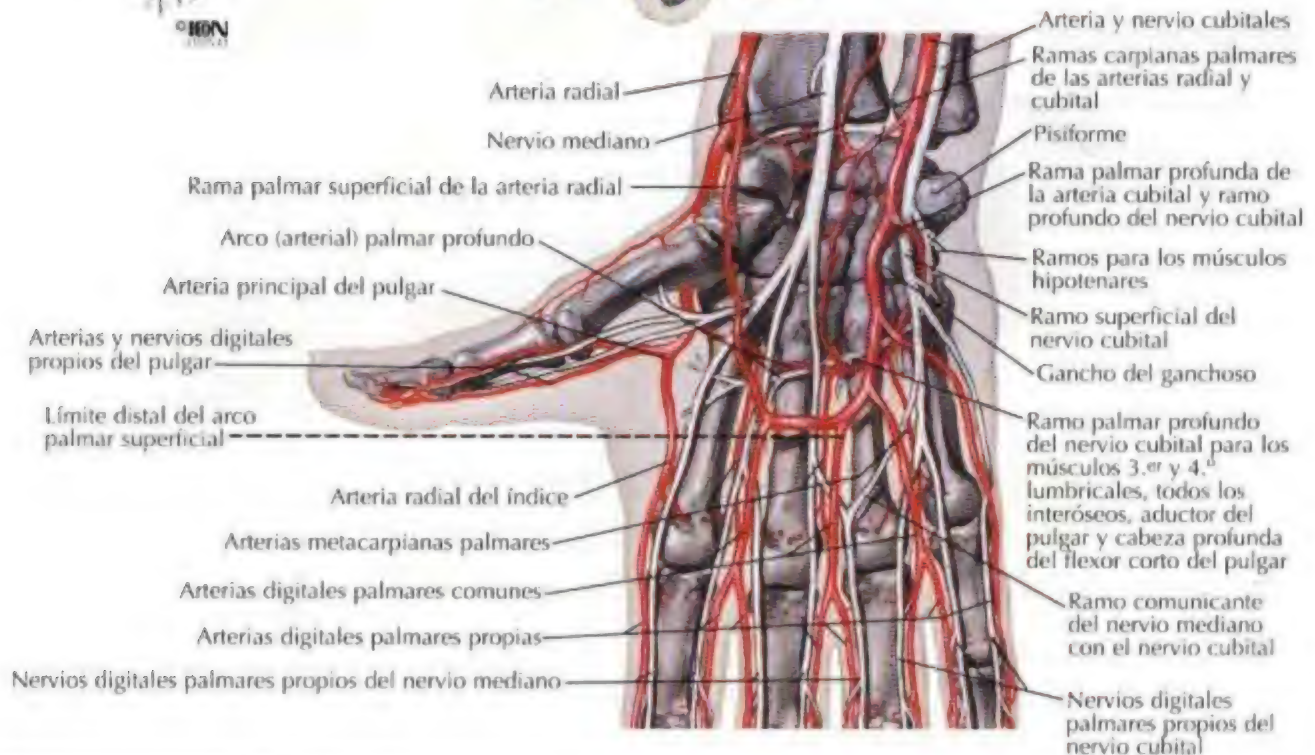

Carpo y mano: disección radial superficial

Visión lateral (radial)



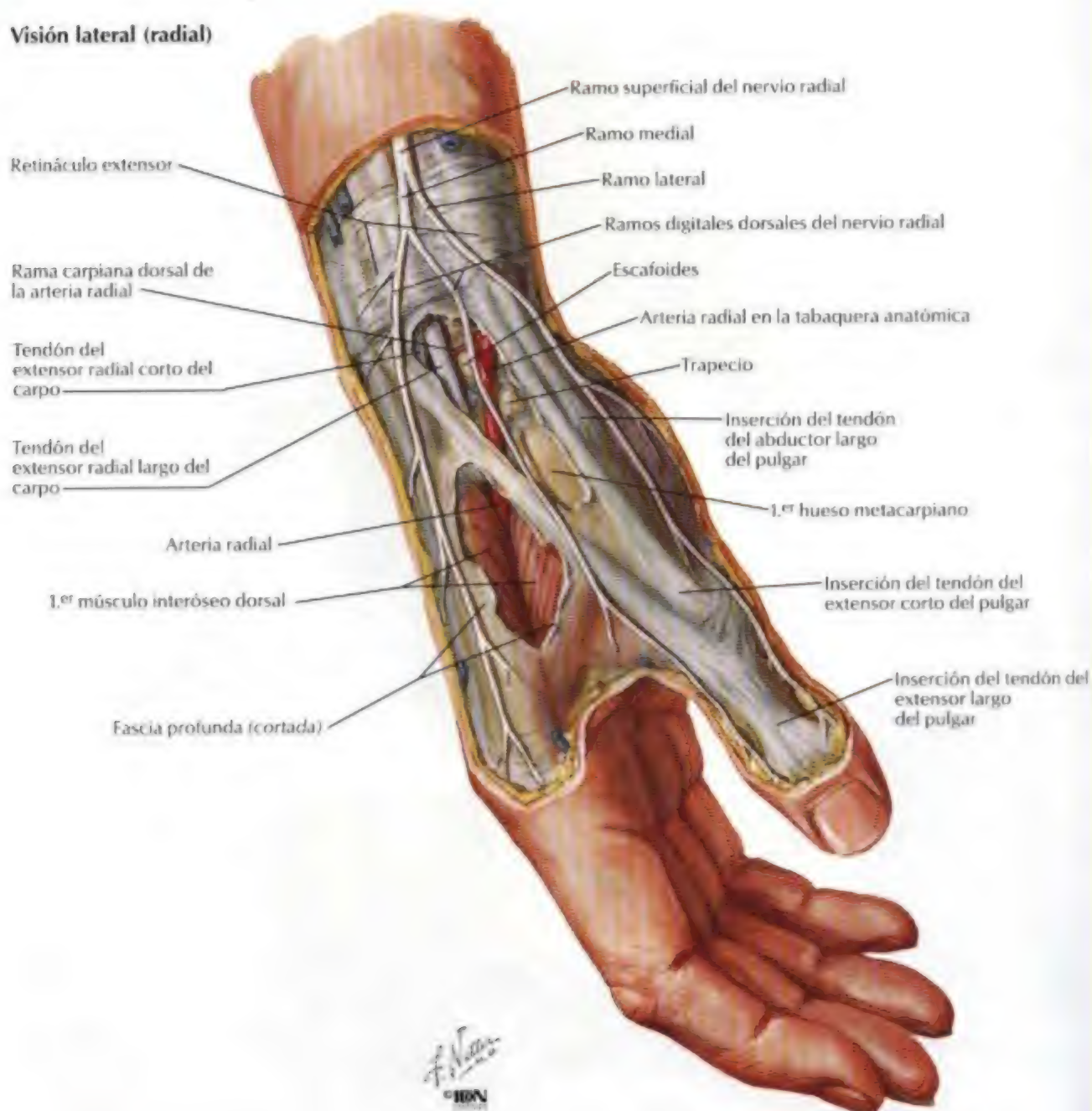

Carpo y mano: disección dorsal superficial

Visión posterior (dorsal)

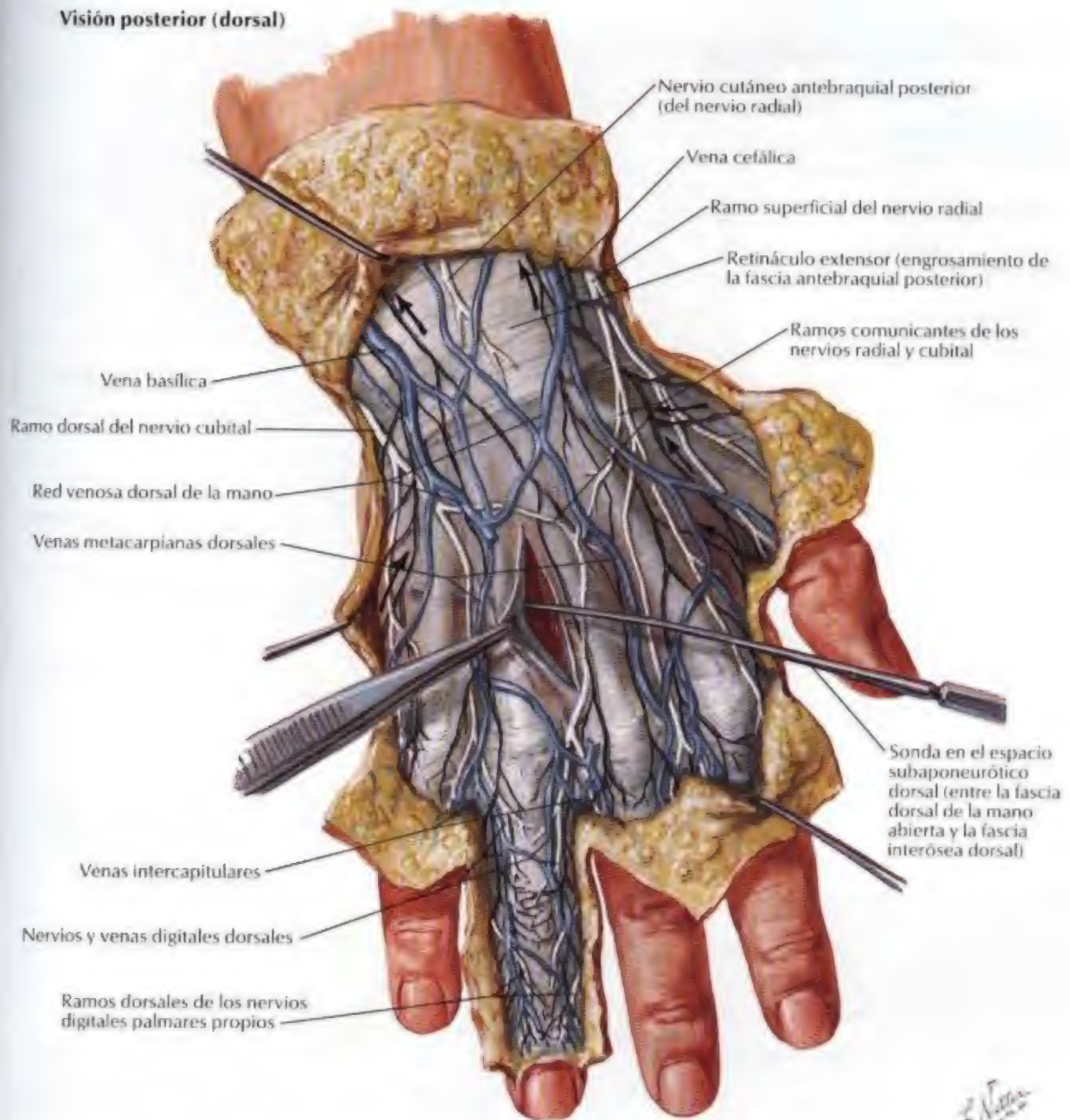

Nota: las vías linfáticas se muestran en negro; las flechas indican la dirección de drenaje

F. Netter
M.D.

© 1997
LWW

Carpo y mano: disección dorsal profunda



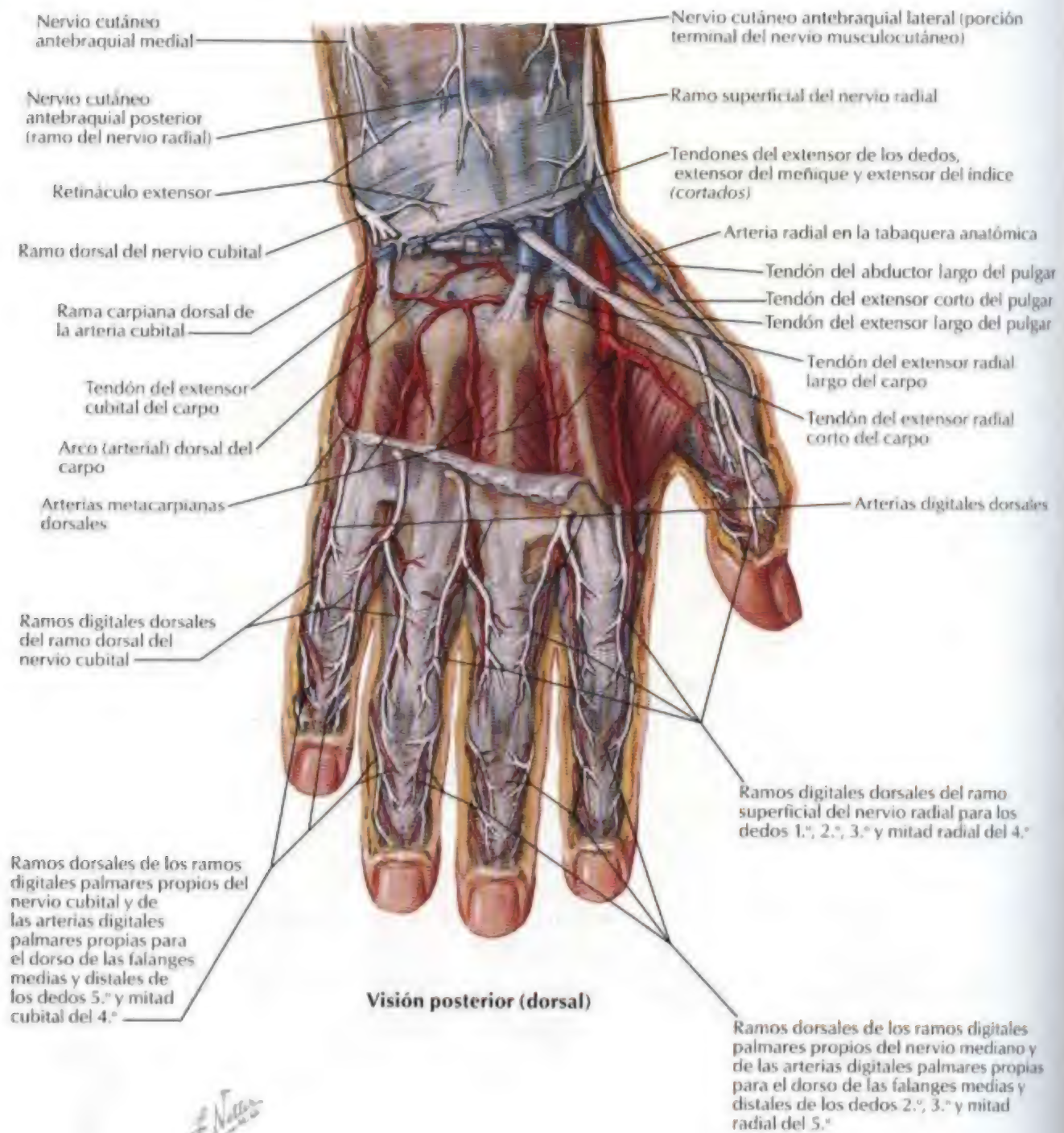

F. Netter
© IBN

Tendones de los extensores del carpo

Visión posterior (dorsal)

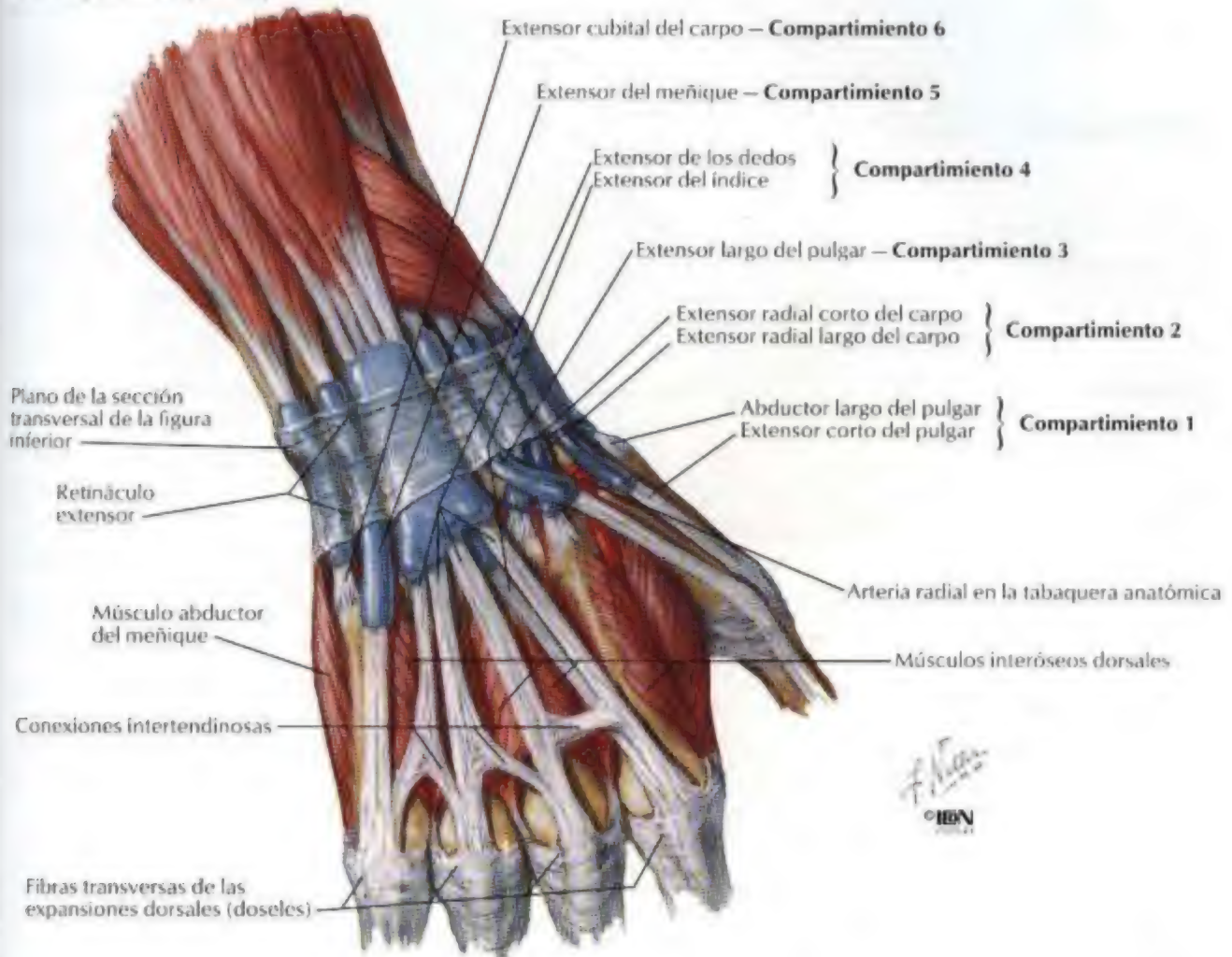

Sección transversal de la porción más distal del antebrazo



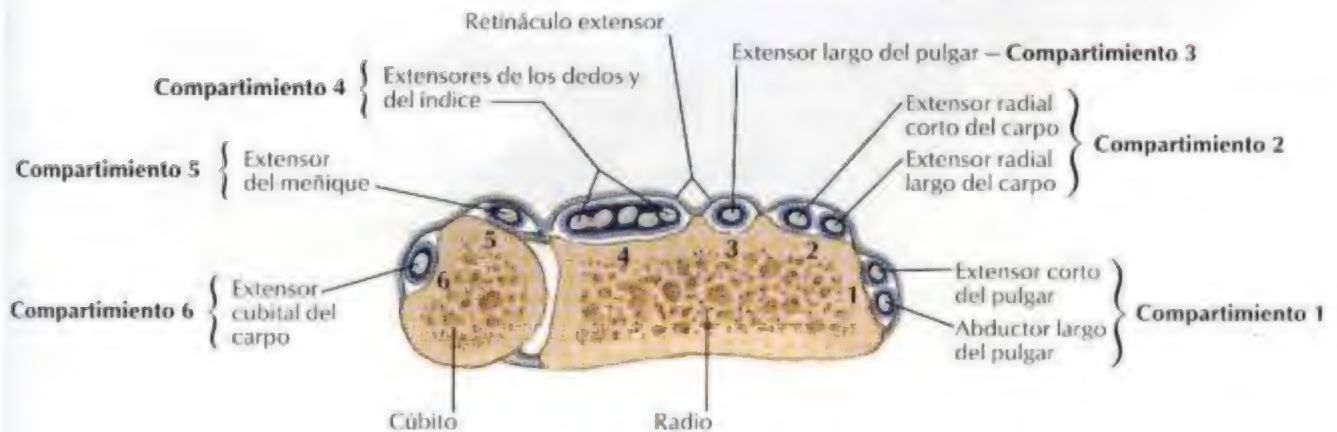

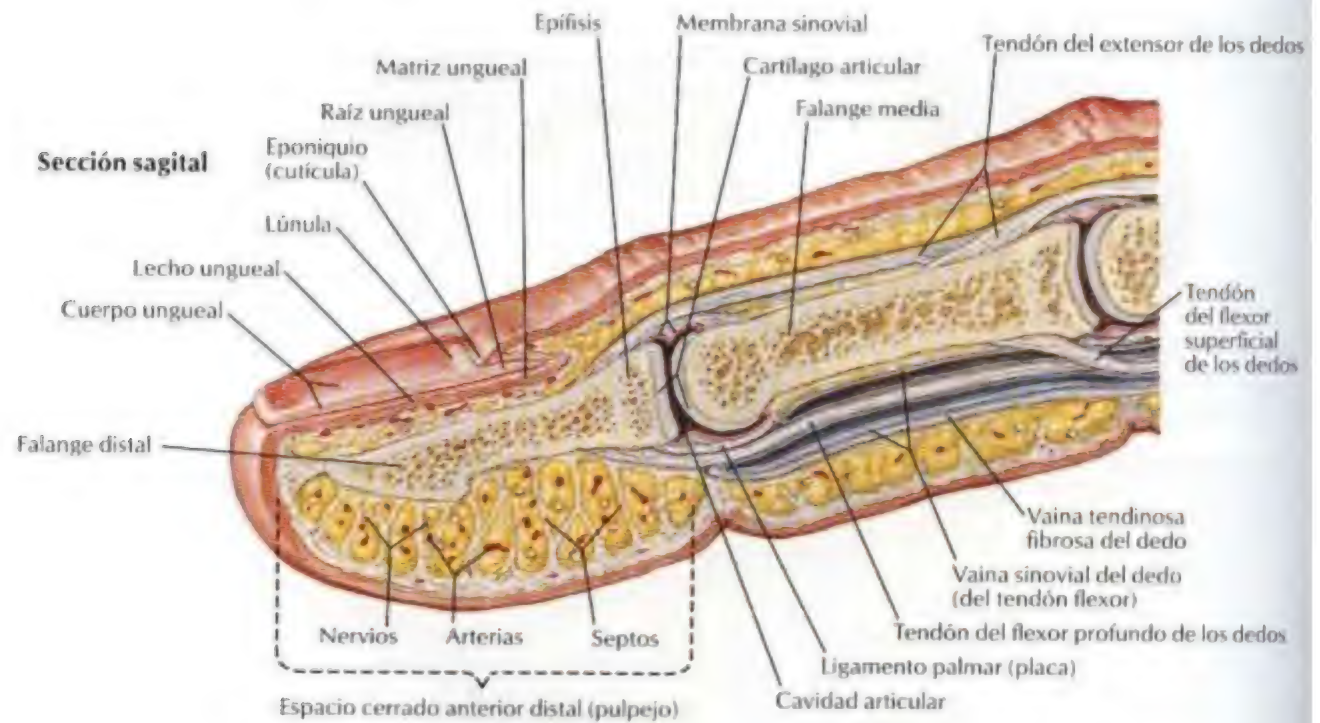

Sección transversal a través de la falange distal



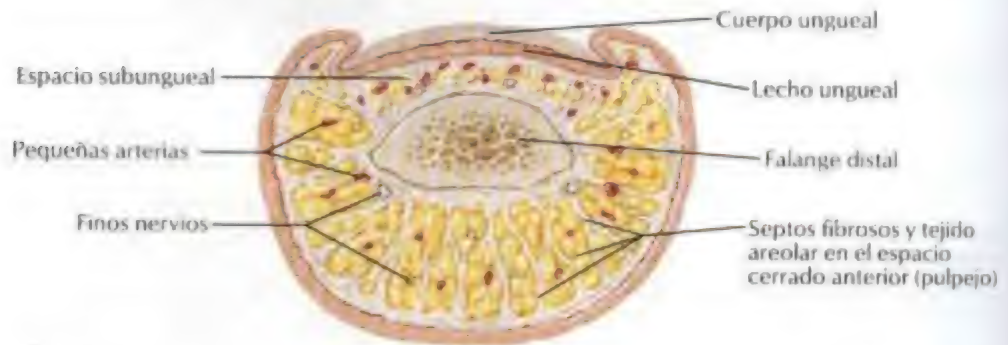

Ramos dorsales de las arterias y nervios digitales palmares propios para el dorso de las falanges media y distal

Arterias y nervios

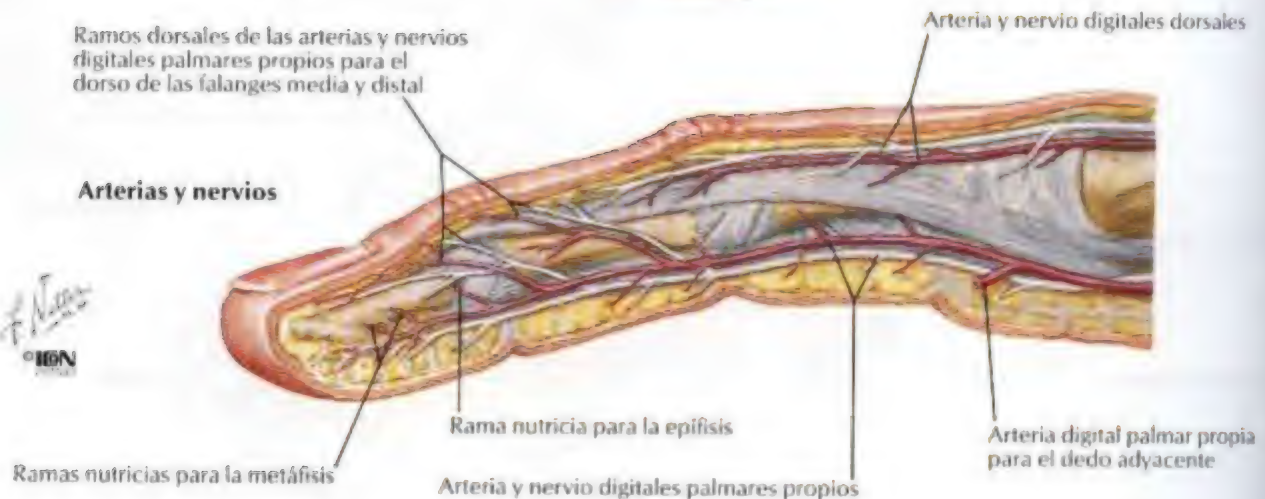

Inervación cutánea del carpo y mano

Visión anterior (palmar)



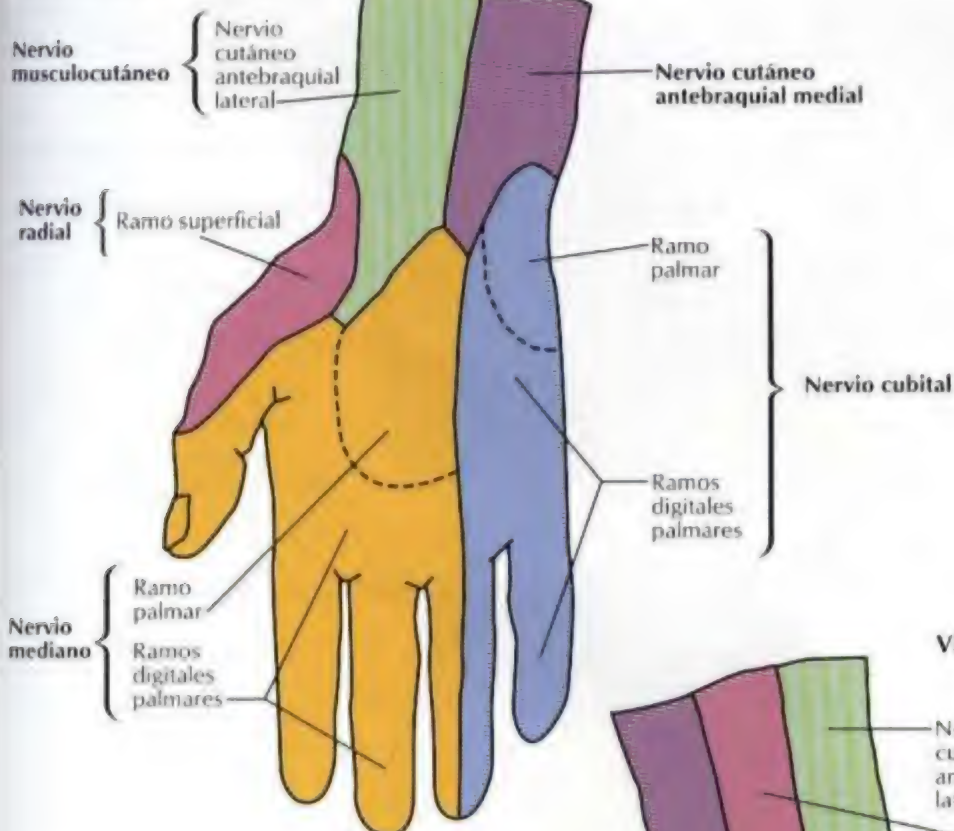

Visión posterior (dorsal)



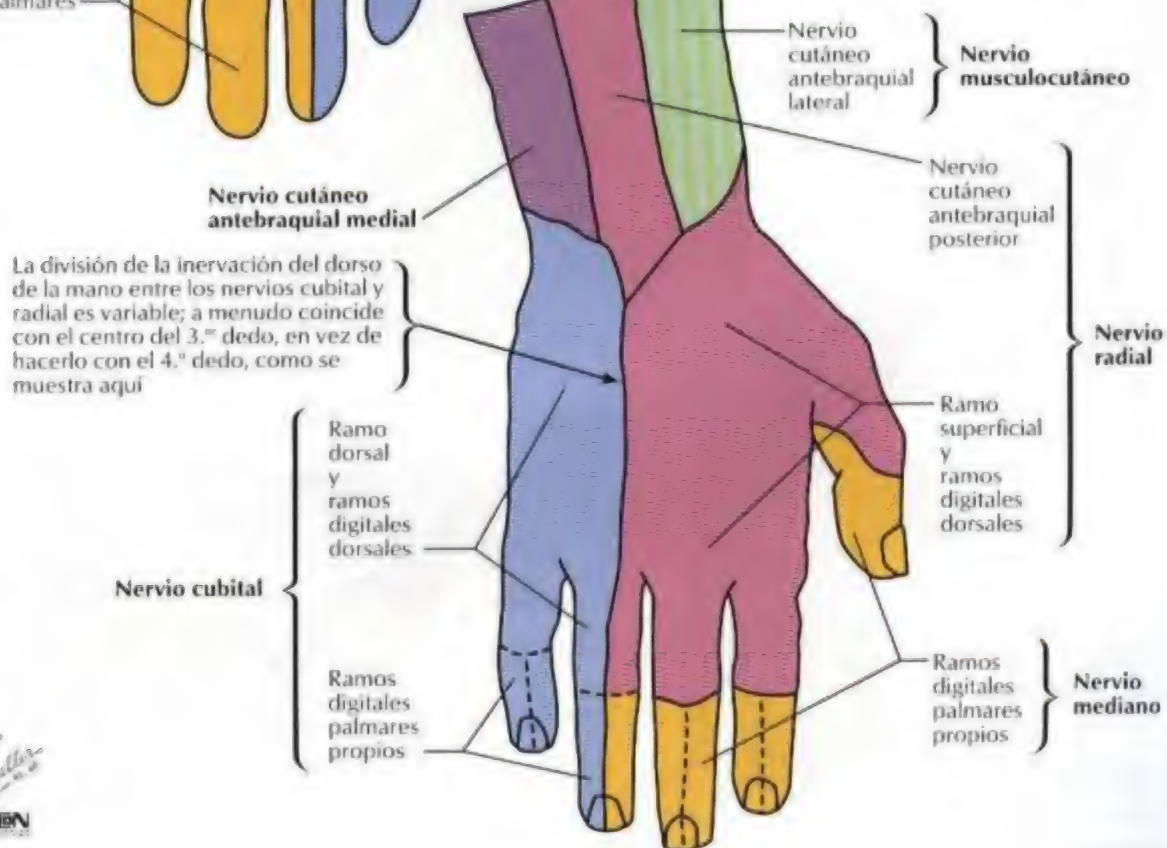

F. Villar
© IIBN

Arterias y nervios del miembro superior

Visión anterior



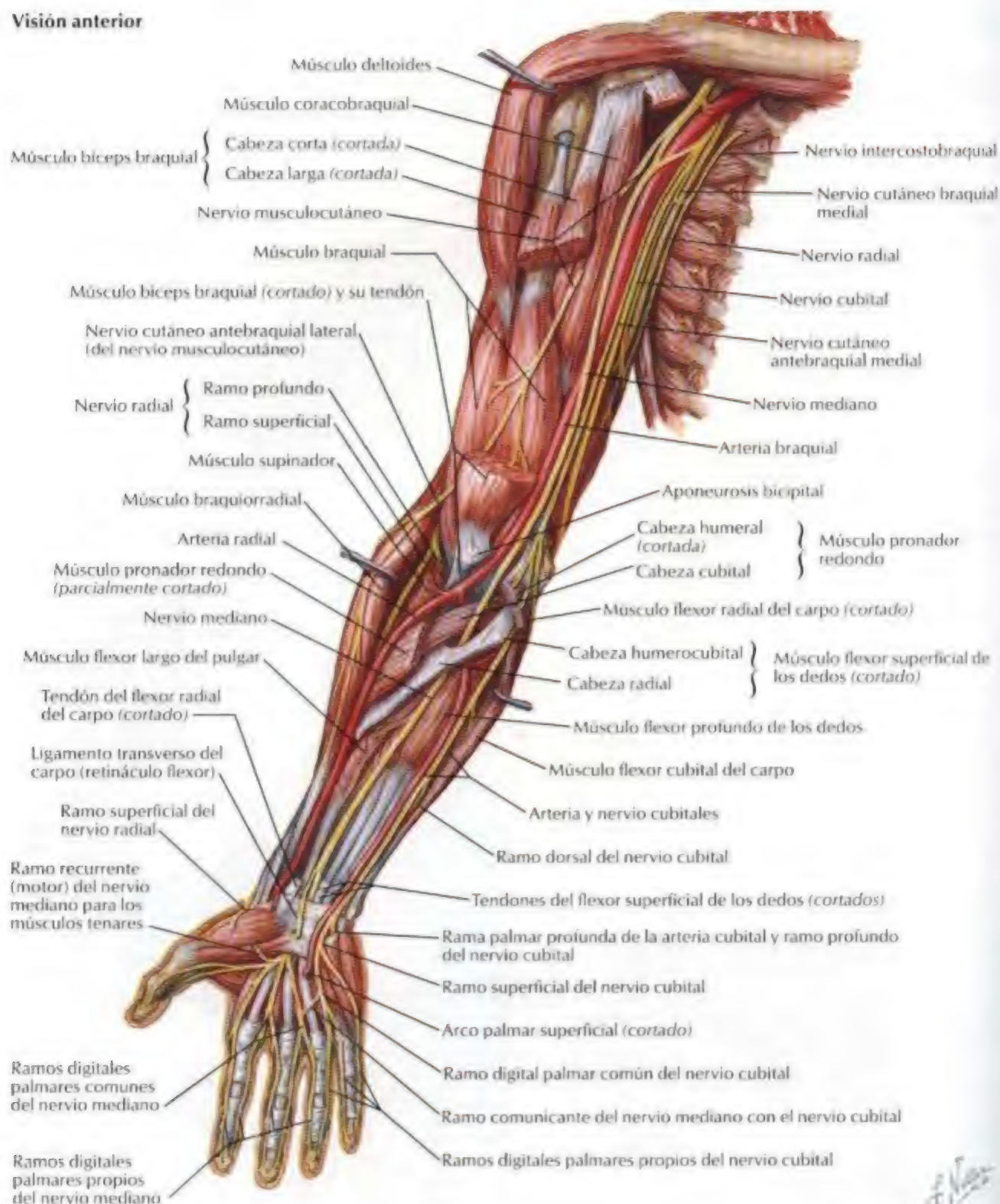

Visión anterior

Nota: sólo se muestran los músculos inervados por el nervio musculocutáneo

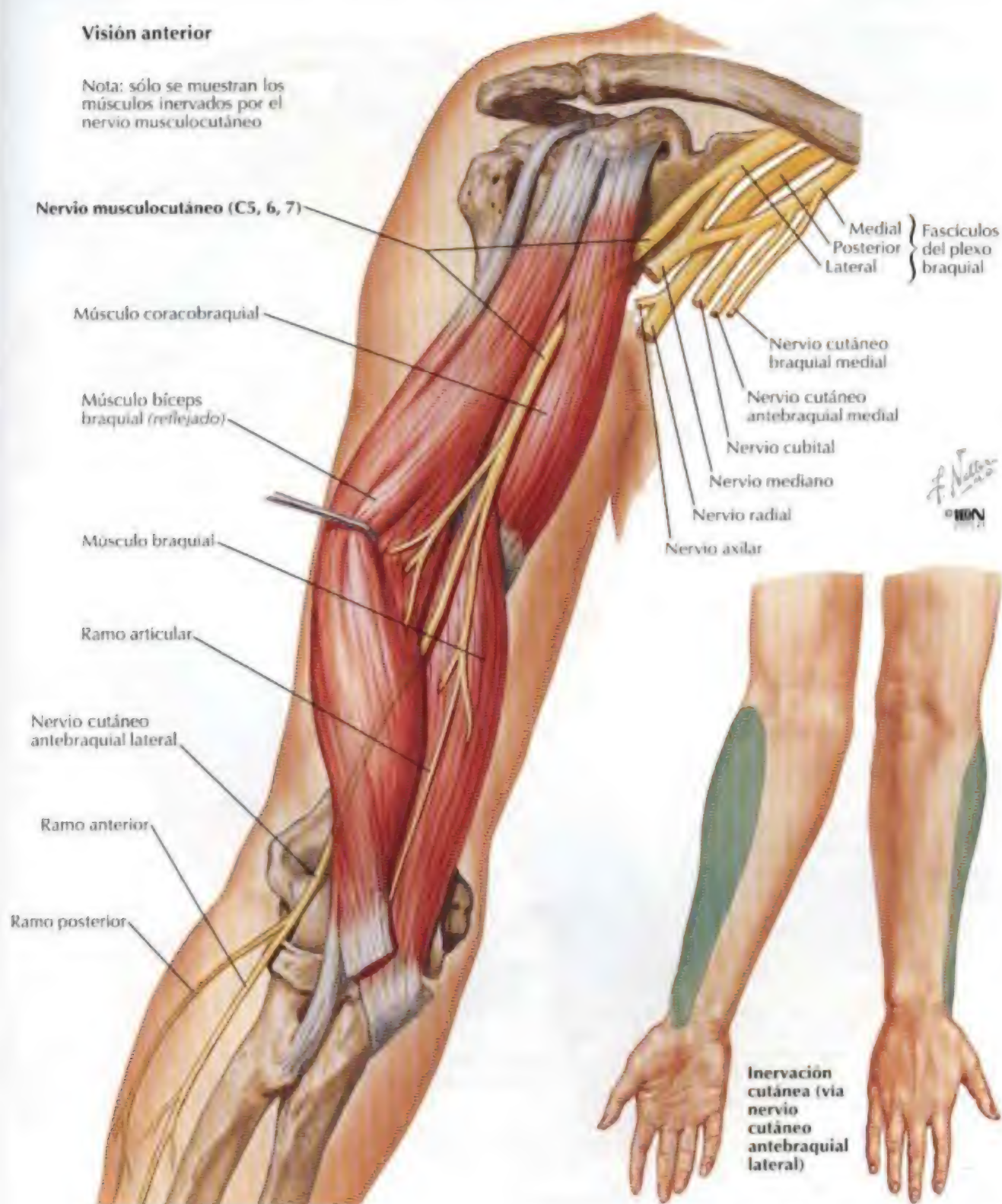

Visión anterior (palmar) Visión posterior (dorsal)

Nervio mediano

Visión anterior

Nota: sólo se muestran los músculos inervados por el nervio mediano

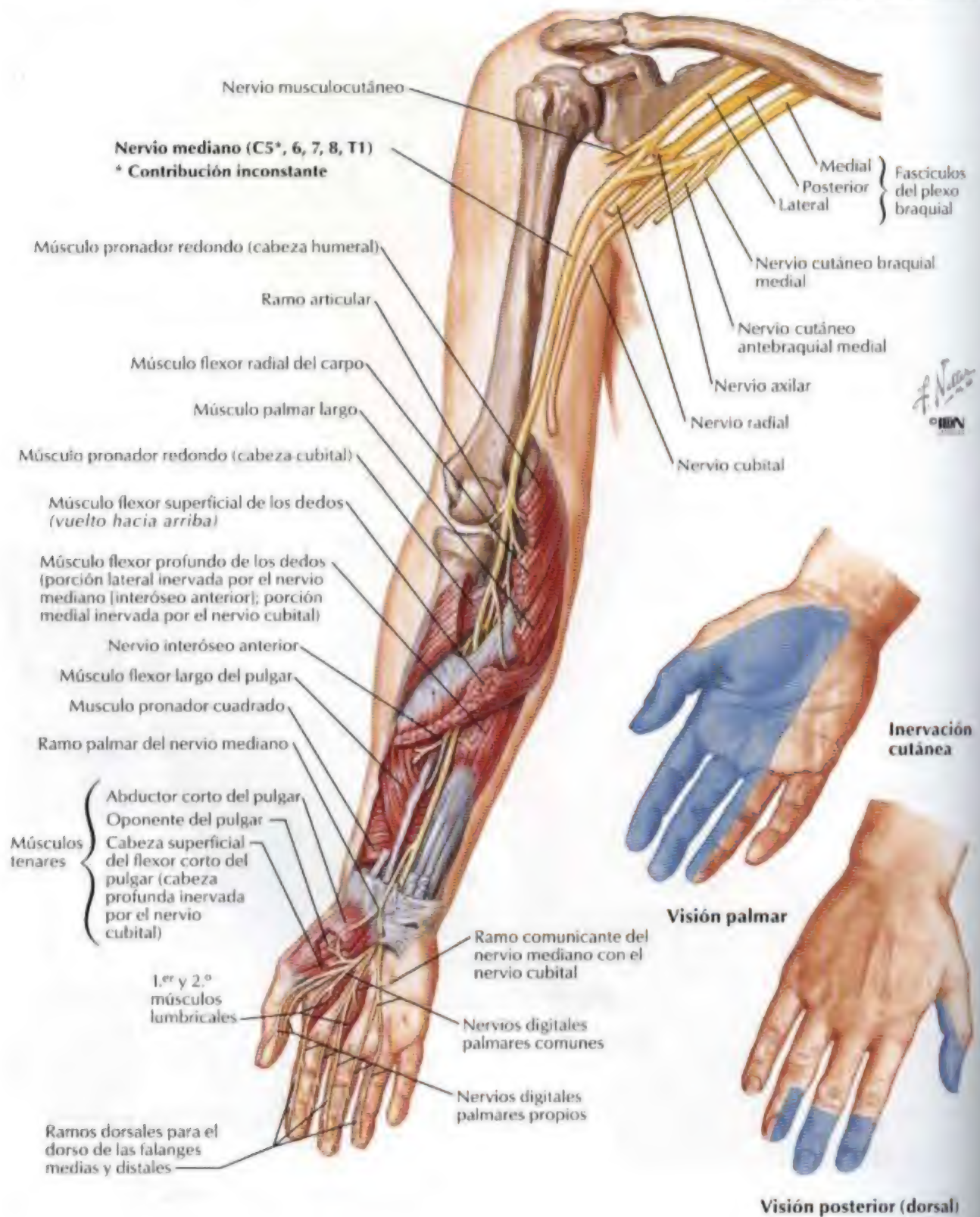

Visión anterior

Nota: sólo se muestran los músculos
inervados por el nervio cubital

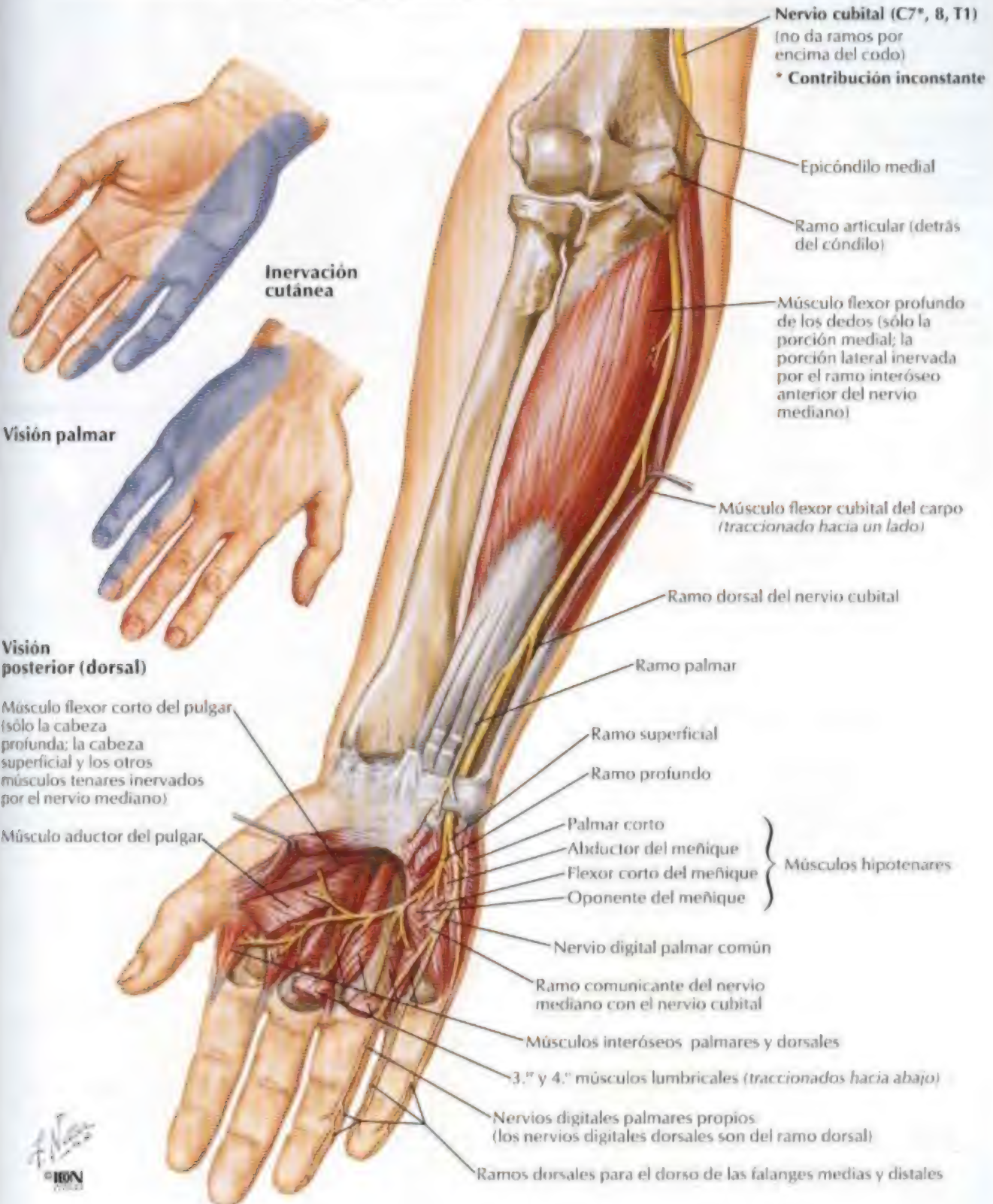

Nervio radial en el brazo y nervios posteriores del hombro





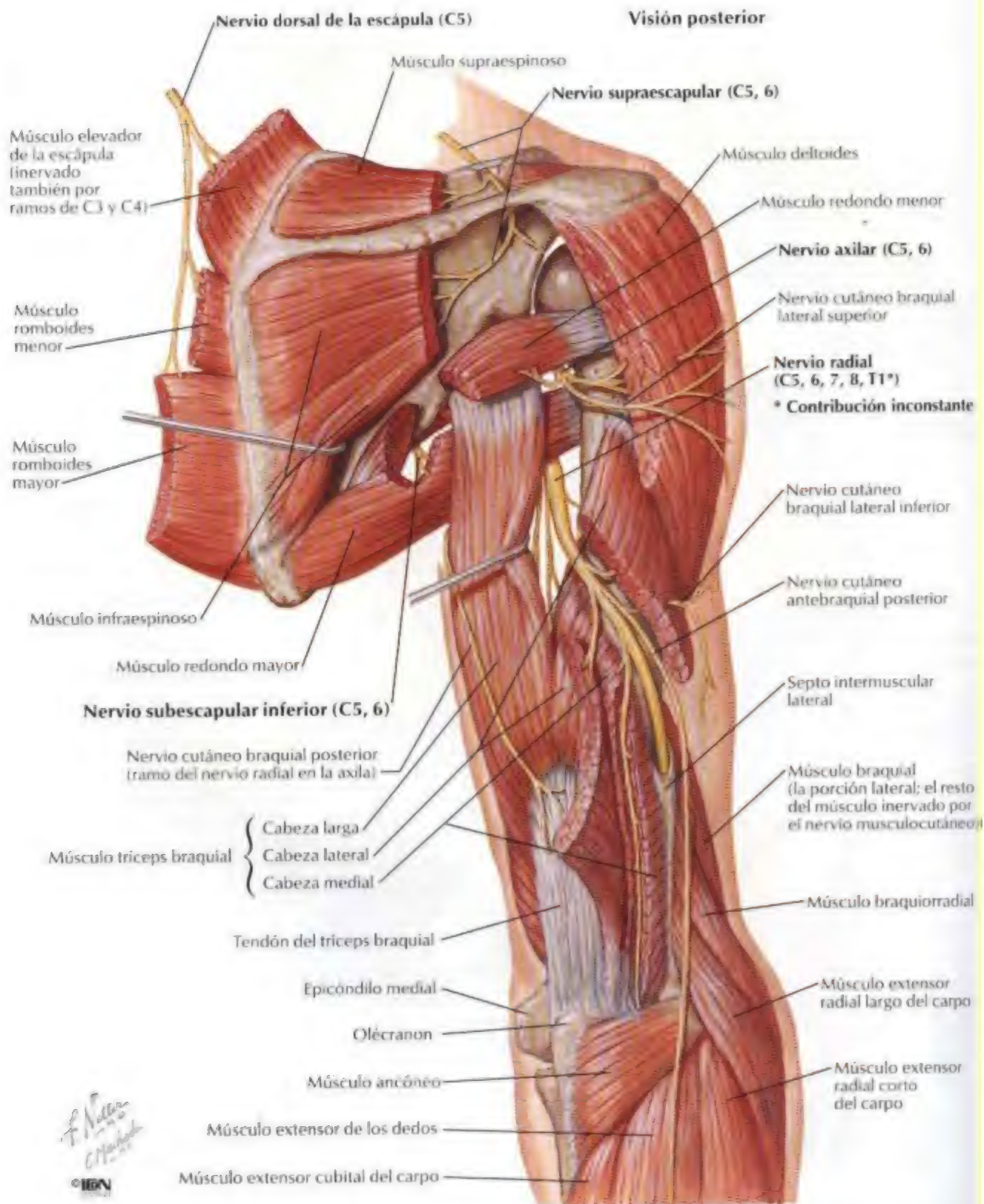

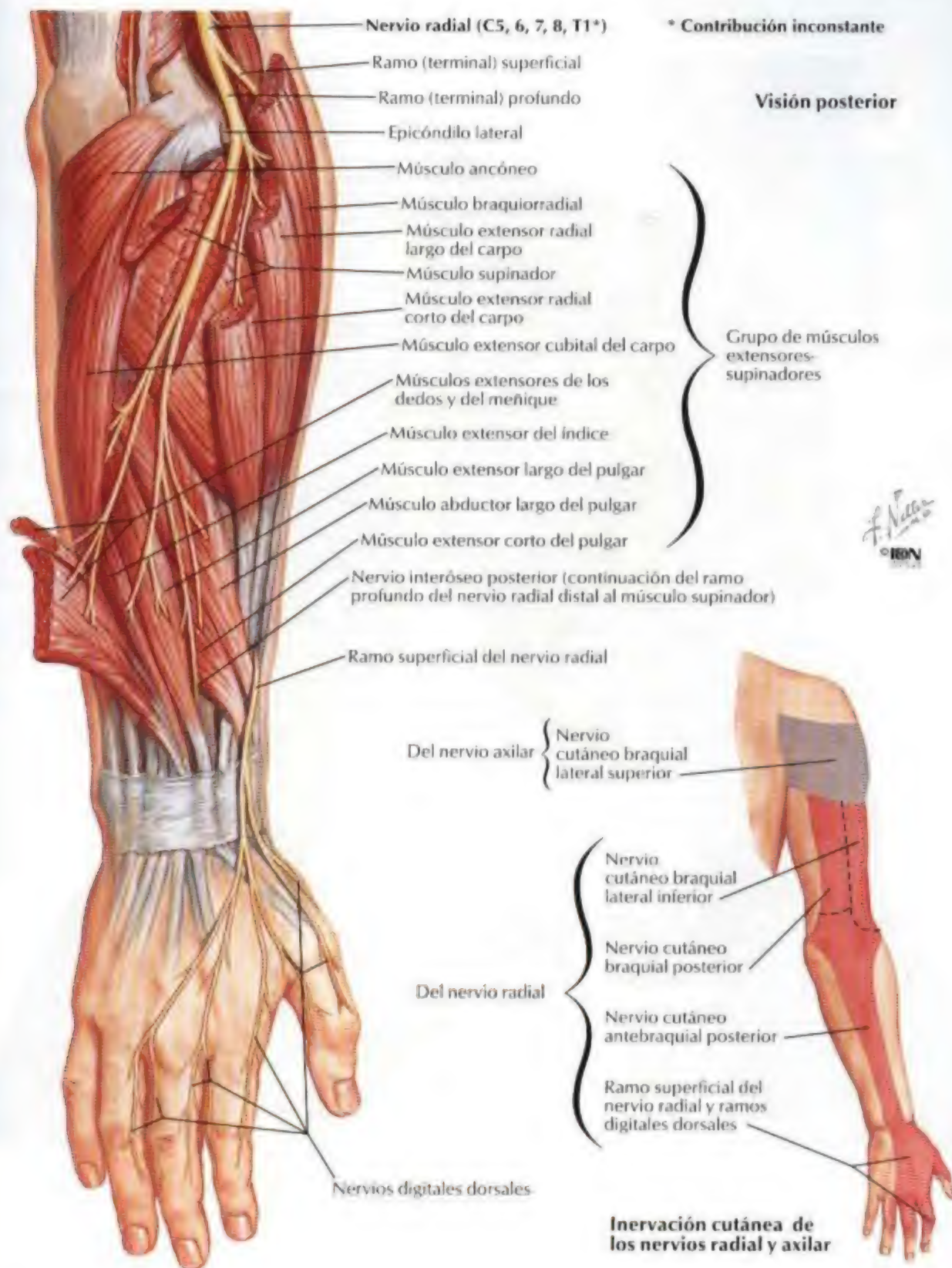

Nervios cutáneos y venas superficiales del hombro y brazo



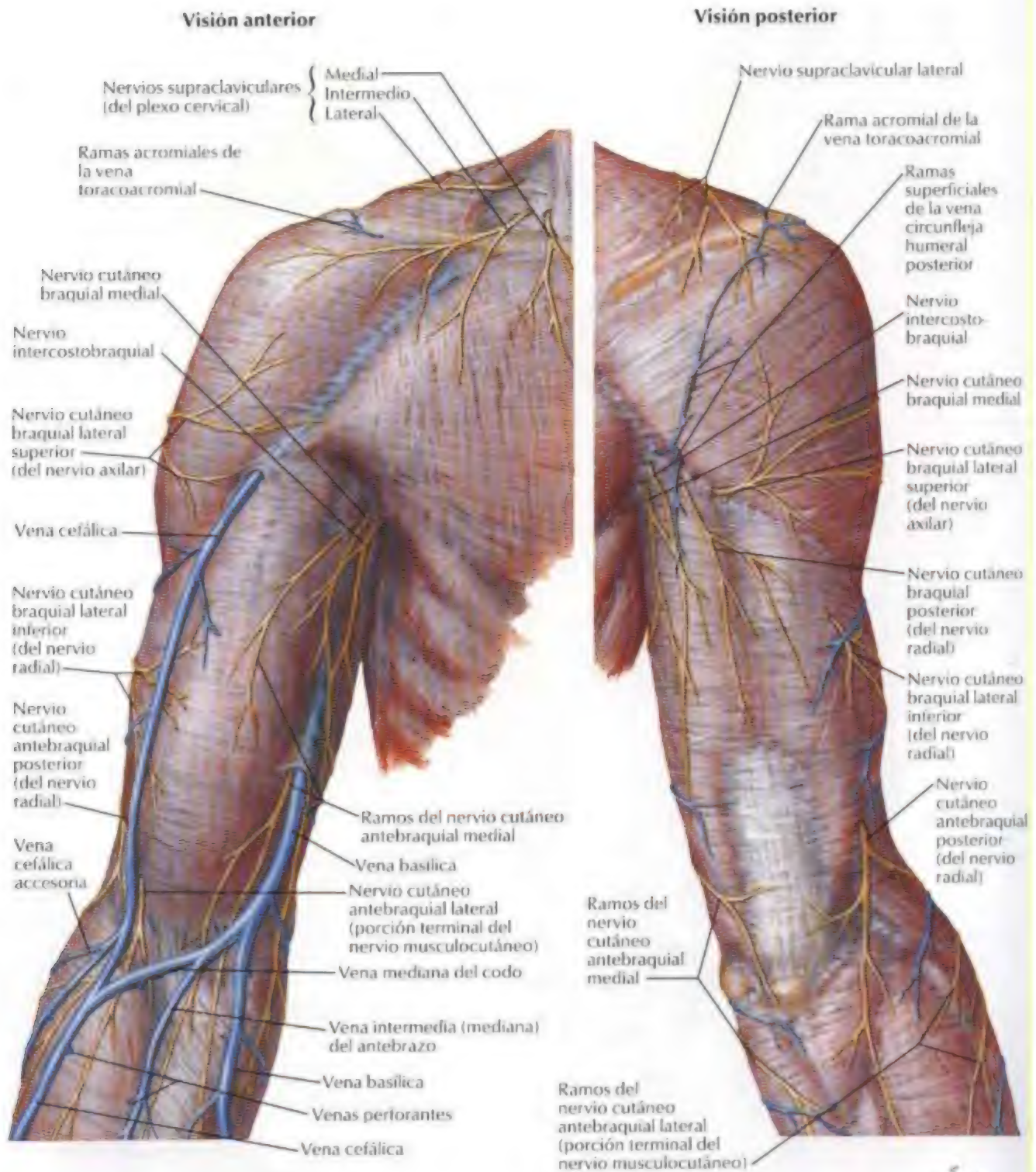

Nervios cutáneos y venas superficiales del antebrazo

Visión anterior (palmar)

Visión posterior (dorsal)

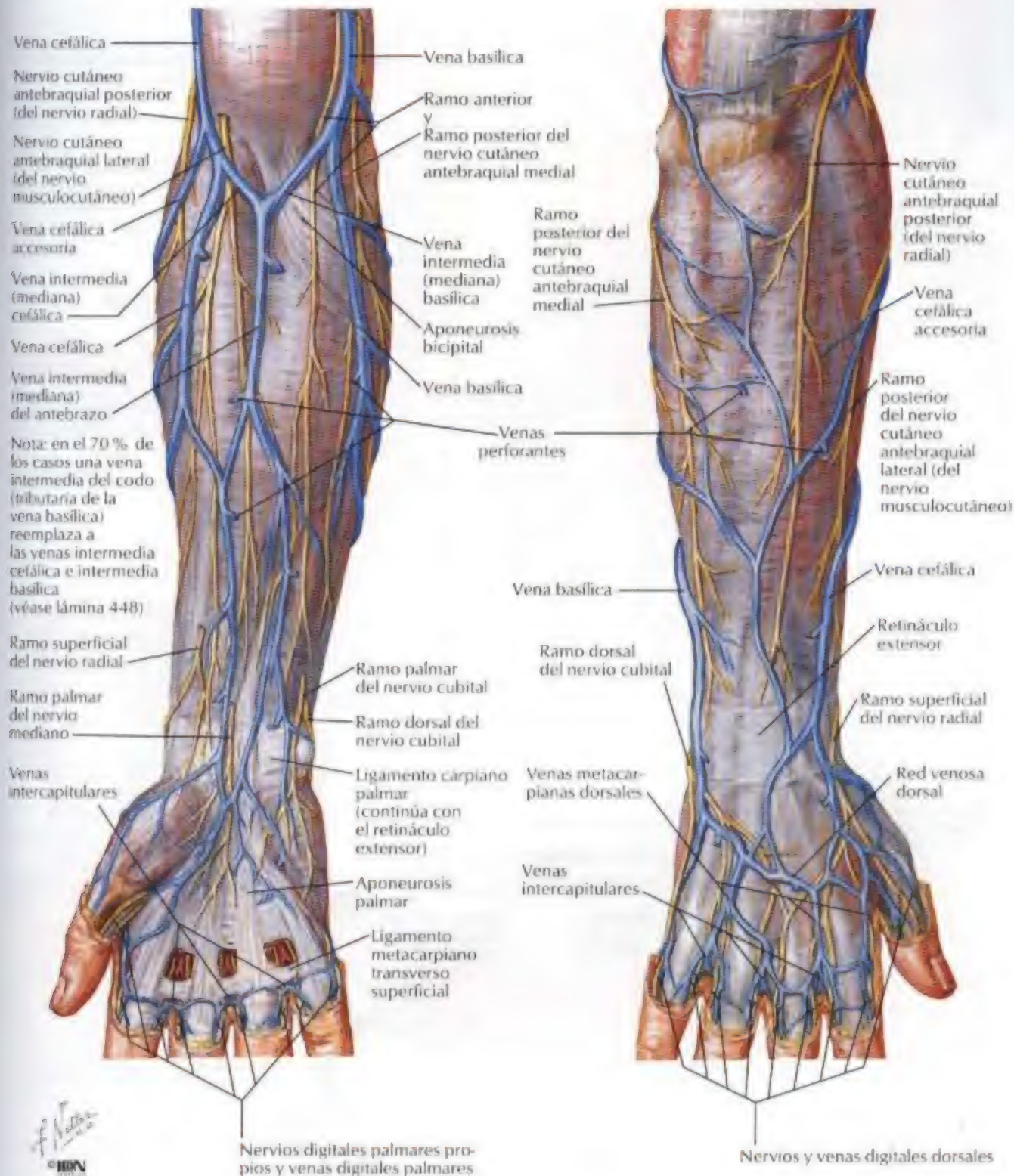

Inervación cutánea del miembro superior



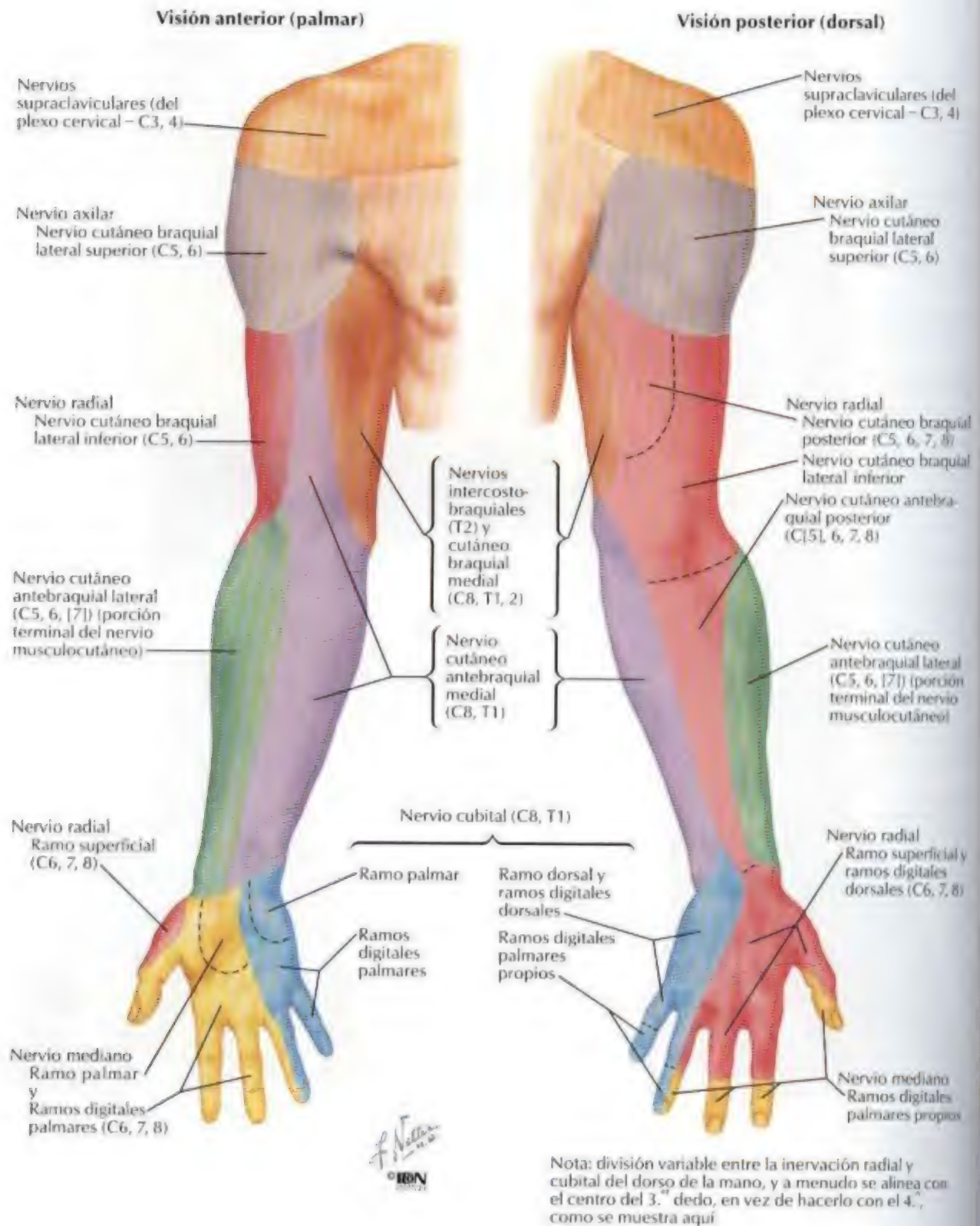

Dermatomas del miembro superior

Nota: marcaje esquemático de dermatomas mostrados como segmentos definidos. De hecho hay un considerable solapamiento entre dermatomas adyacentes



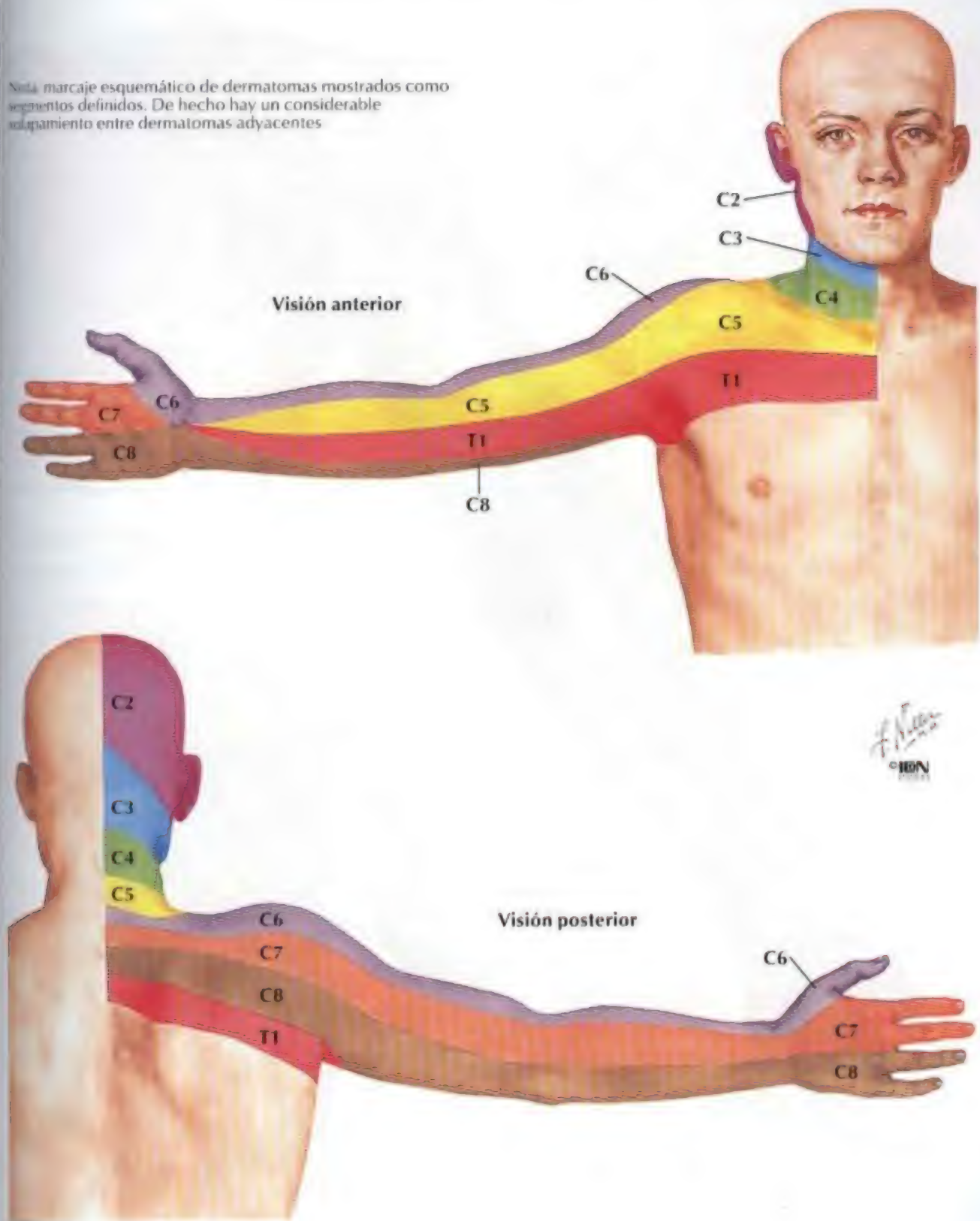

Vasos y nódulos linfáticos del miembro superior

VÉANSE TAMBIÉN LÁMINAS 169, 437



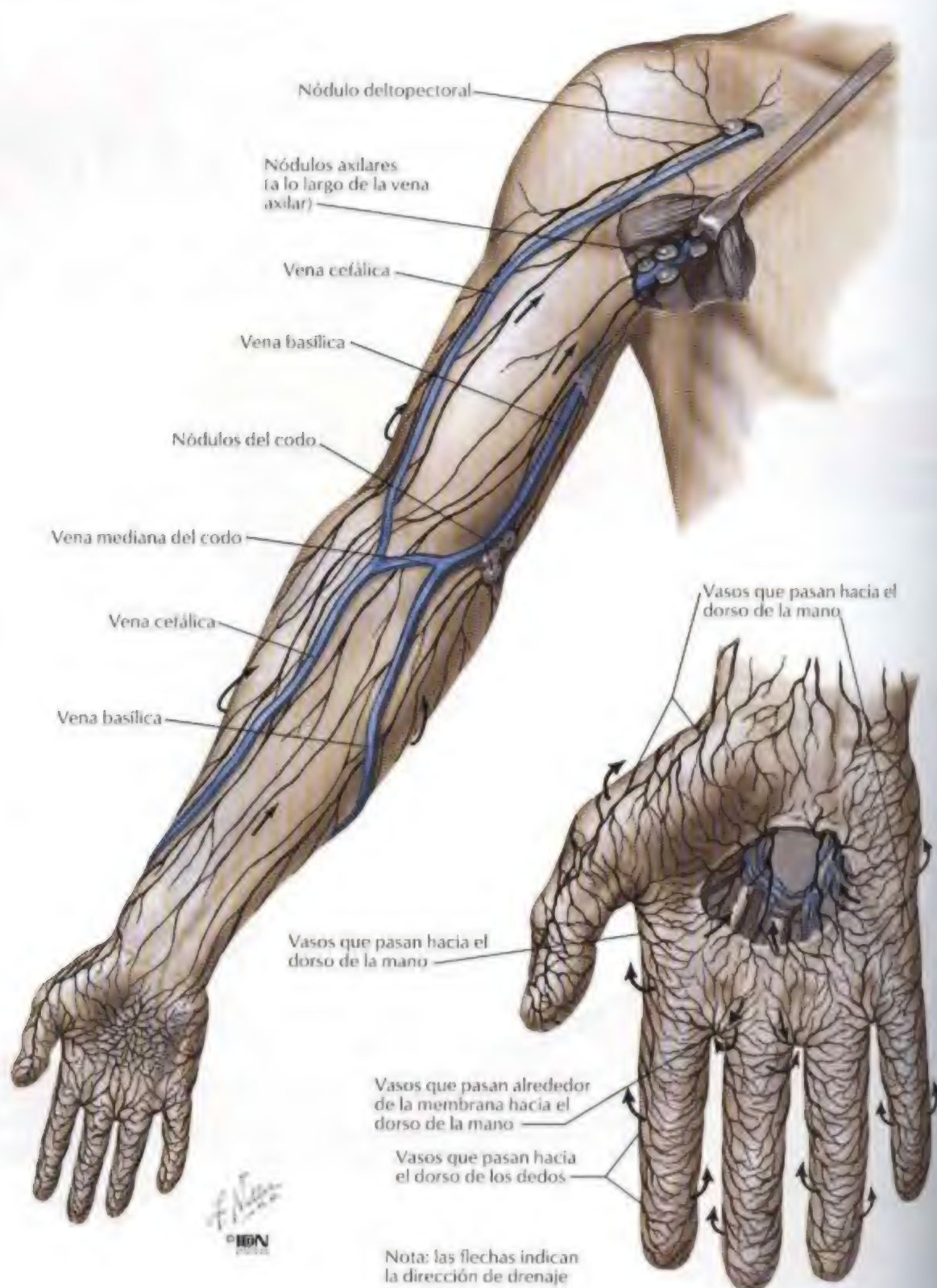

Sección VII

MIEMBRO INFERIOR

CADERA Y MUSLO

Láminas 453 – 471

- 453. Hueso coxal
- 454. Articulación de la cadera
- 455. Fémur
- 456. Inserciones óseas de los músculos de la cadera y muslo: visión anterior
- 457. Inserciones óseas de los músculos de la cadera y muslo: visión posterior
- 458. Músculos del muslo: visiones anteriores
- 459. Músculos del muslo: visiones anteriores (*continuación*)
- 460. Músculos de la cadera y muslo: visión lateral
- 461. Músculos de la cadera y muslo: visiones posteriores
- 462. Músculos psoas e ilíaco
- 463. Plexos lumbosacro y coccígeo
- 464. Plexo lumbar
- 465. Plexos sacro y coccígeo
- 466. Arterias y nervios del muslo: visiones anteriores
- 467. Arterias y nervios del muslo: visiones anteriores (*continuación*)
- 468. Arterias y nervios del muslo: visión posterior
- 469. Nervios de la cadera y nalga
- 470. Arterias de la cabeza y cuello femorales
- 471. Muslo: secciones transversales seriadas

RODILLA

Láminas 472 – 477

- 472. Rodilla: visiones lateral y medial
- 473. Rodilla: visiones anteriores
- 474. Rodilla: interior
- 475. Rodilla: ligamentos cruzados y colaterales

- 476. Rodilla: visiones posterior y sagital
- 477. Arterias del muslo y rodilla:
esquema

PIERNA

Láminas 478 – 487

- 478. Tibia y peroné
- 479. Tibia y peroné (*continuación*)
- 480. Inserciones de los músculos
de la pierna
- 481. Músculos de la pierna (disección
superficial): visión posterior
- 482. Músculos de la pierna (disección
intermedia): visión posterior
- 483. Músculos de la pierna (disección
profunda): visión posterior
- 484. Músculos de la pierna (disección
superficial): visión anterior
- 485. Músculos de la pierna (disección
profunda): visión anterior
- 486. Músculos de la pierna: visión
lateral
- 487. Pierna: secciones transversales y
compartimientos de la fascia

TOBILLO Y PIE

Láminas 488 – 501

- 488. Huesos del pie
- 489. Huesos del pie (*continuación*)
- 490. Calcáneo
- 491. Ligamentos y tendones del tobillo
- 492. Ligamentos y tendones del pie:
visión plantar

- 493. Vainas tendinosas del tobillo
- 494. Músculos del dorso del pie:
disección superficial
- 495. Dorso del pie: disección
profunda
- 496. Planta del pie: disección
superficial
- 497. Músculos de la planta del pie:
primer plano
- 498. Músculos de la planta del pie:
segundo plano
- 499. Músculos de la planta del pie:
tercer plano
- 500. Músculos interóseos y arterias
profundas del pie
- 501. Músculos interóseos del pie

INERVACIÓN Y VASCULATURA

Láminas 502 – 510

- 502. Nervios femoral y cutáneo
femoral lateral
- 503. Nervio obturador
- 504. Nervios ciático y cutáneo
femoral posterior
- 505. Nervio tibial
- 506. Nervio peroneo común
- 507. Dermatomas del miembro inferior
- 508. Nervios y venas superficiales del
miembro inferior: visión anterior
- 509. Nervios y venas superficiales del
miembro inferior: visión posterior
- 510. Vasos y nódulos linfáticos
del miembro inferior



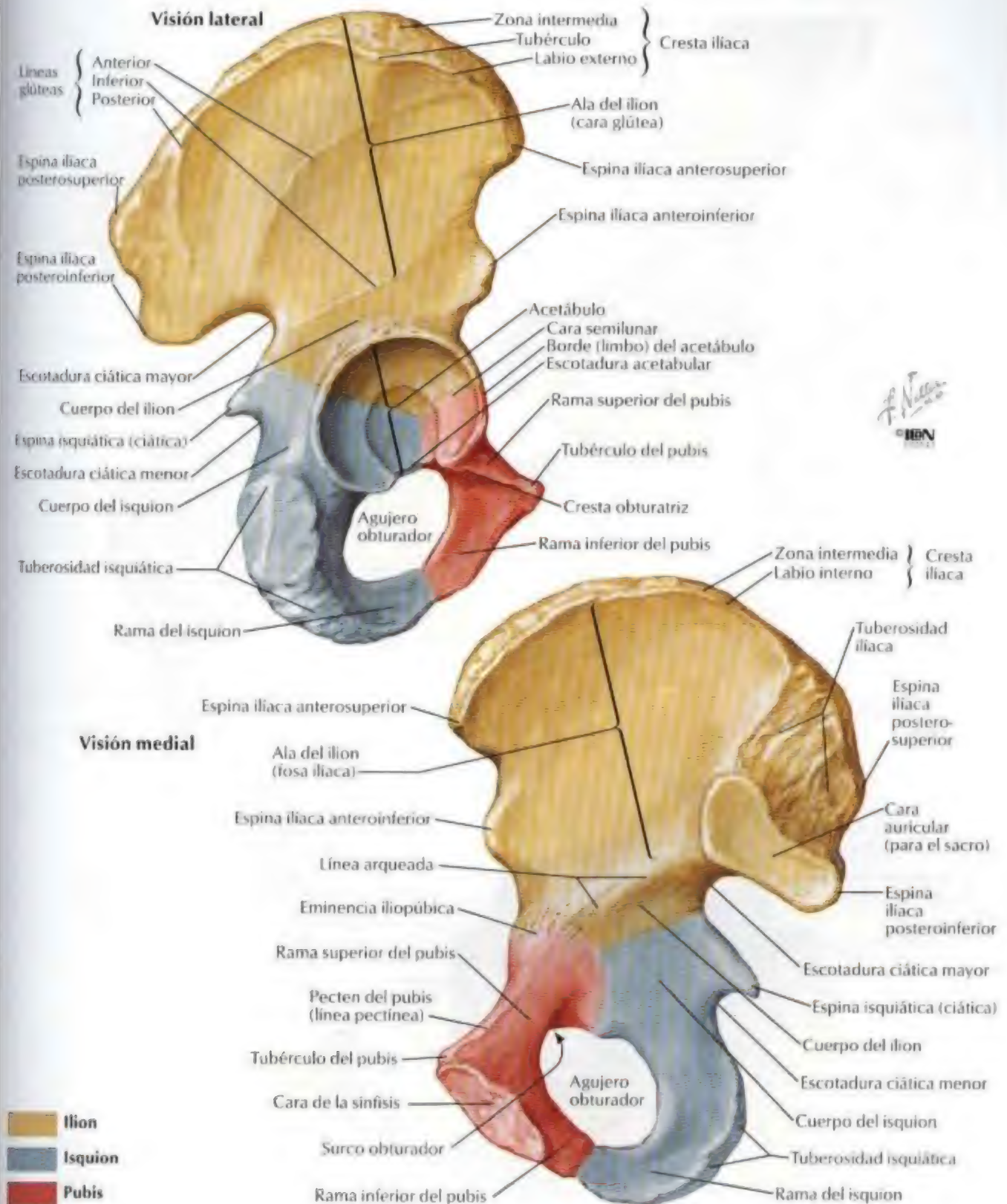

A. Nolasco
IBN

Articulación de la cadera

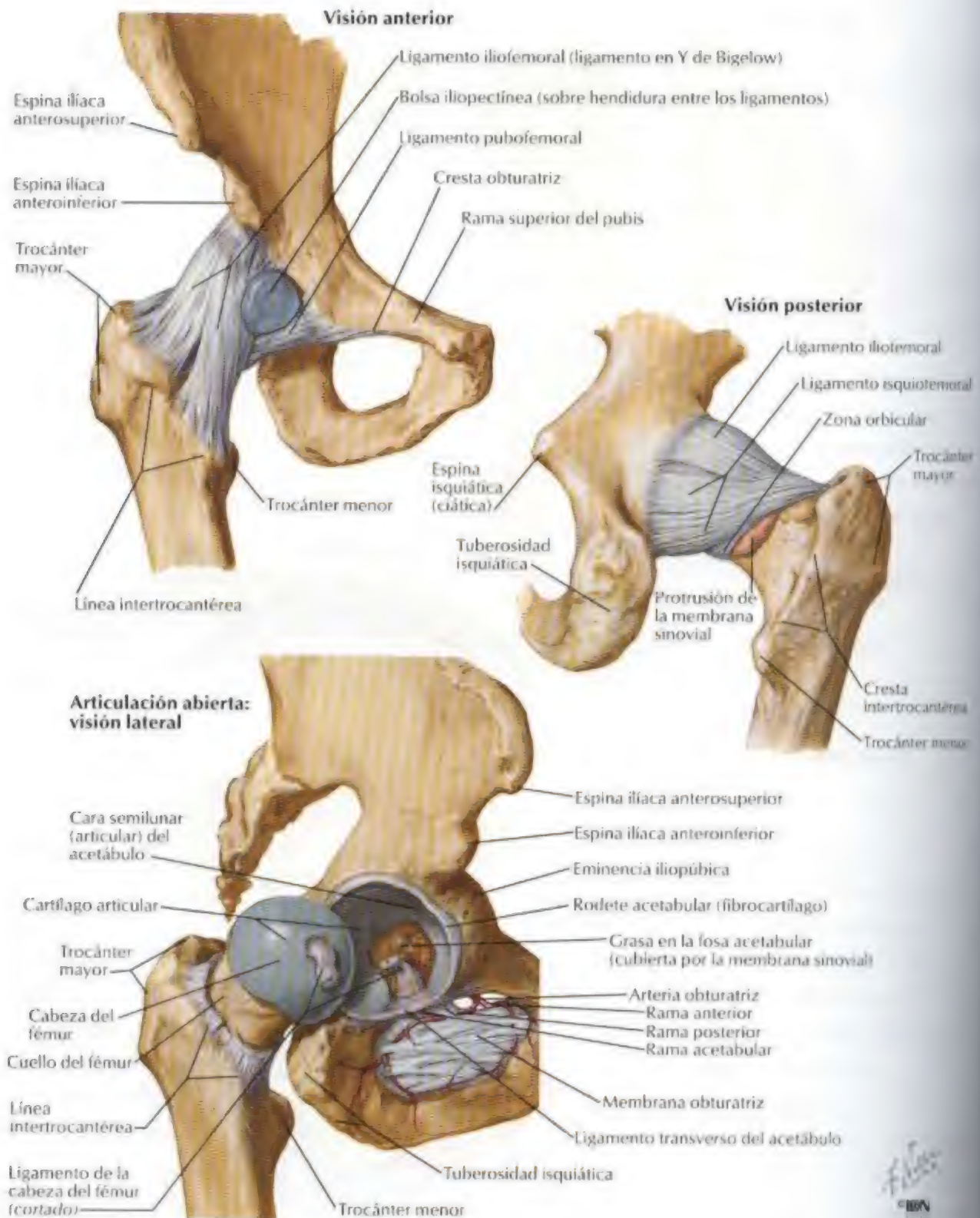

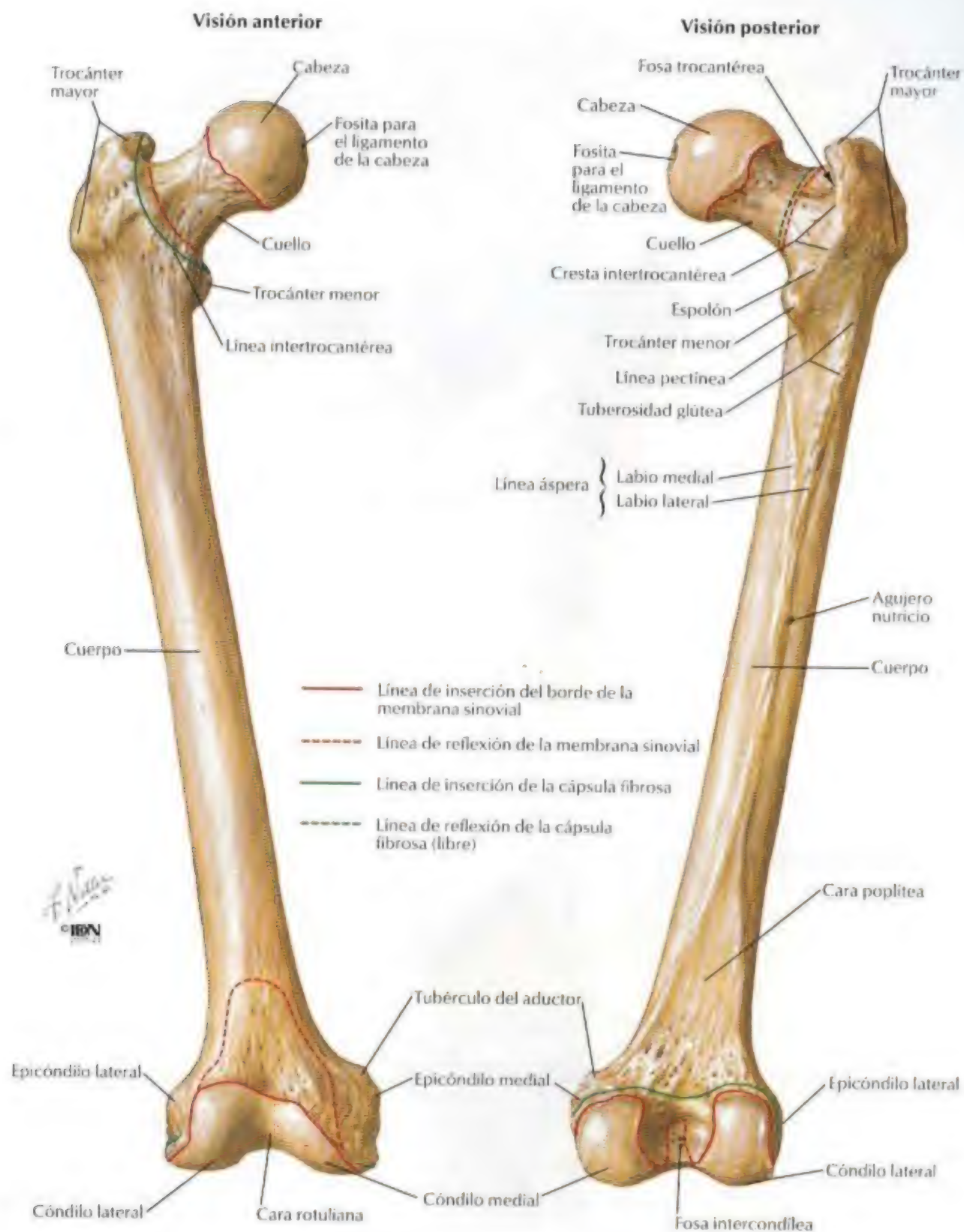

Inserciones óseas de los músculos de la cadera y muslo: visión anterior



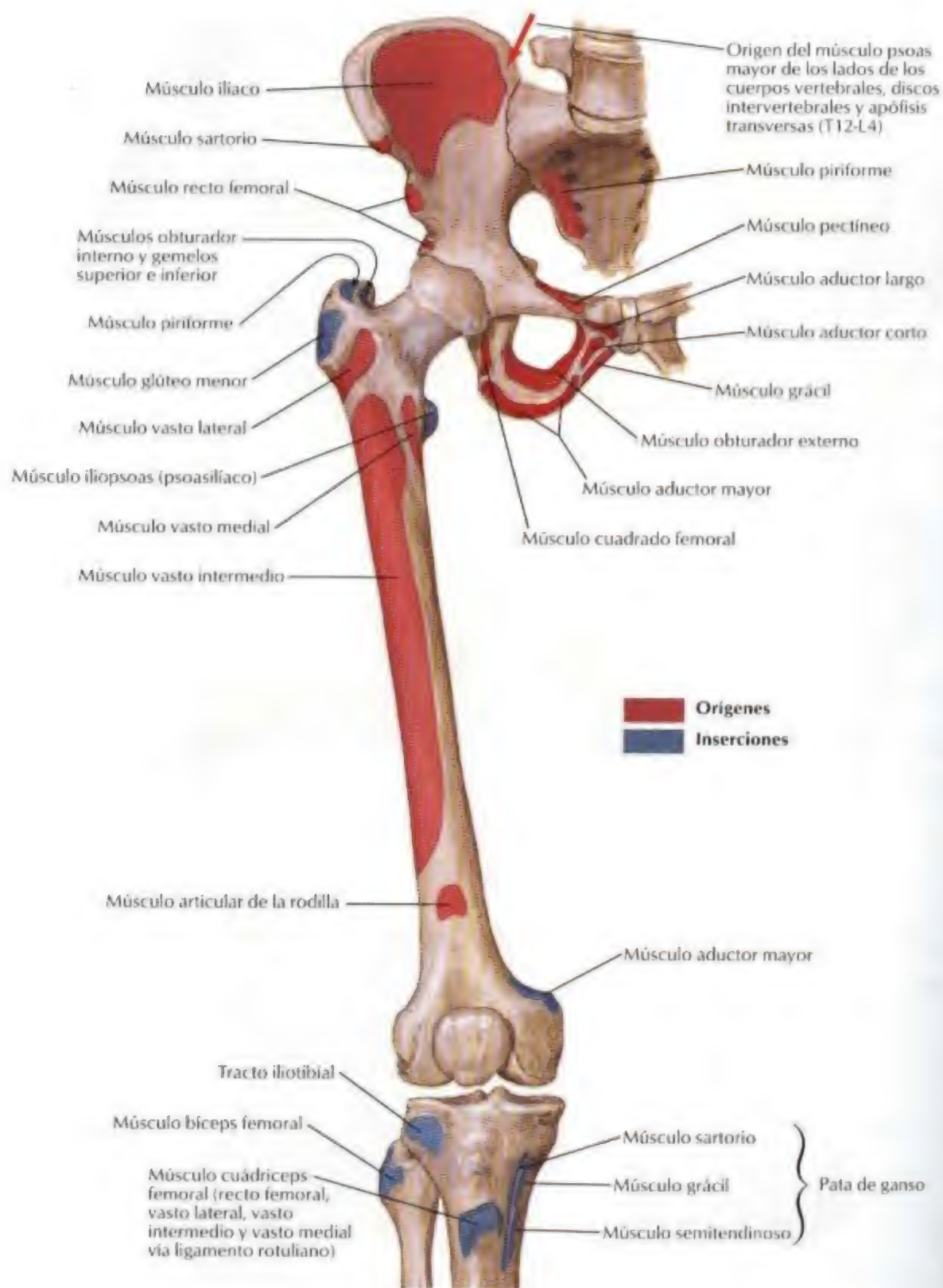

Inserciones óseas de los músculos de la cadera y muslo: visión posterior



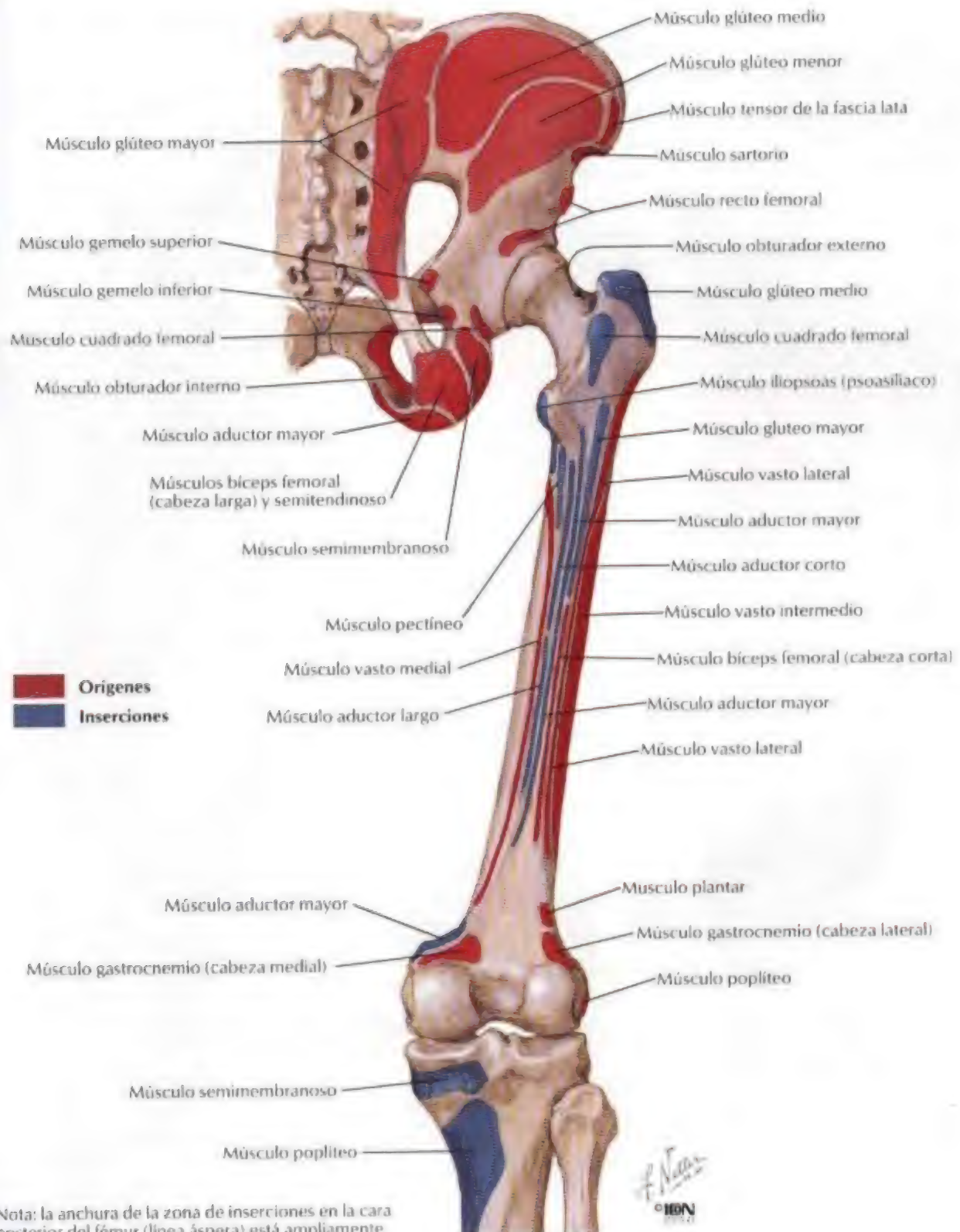

Músculos del muslo: visiones anteriores



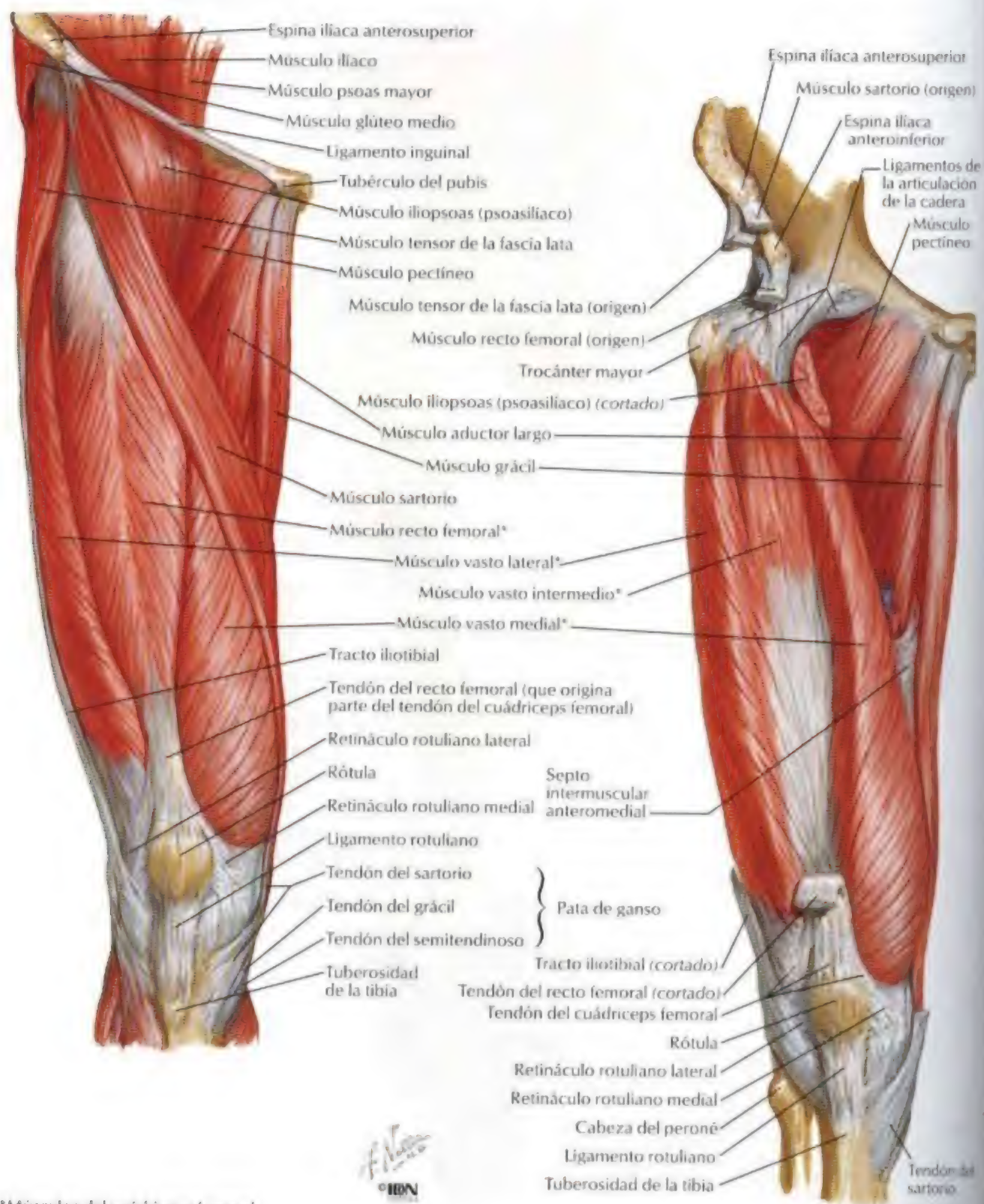

*Músculos del cuádriceps femoral

Músculos del muslo: visiones anteriores (continuación)

Disección profunda



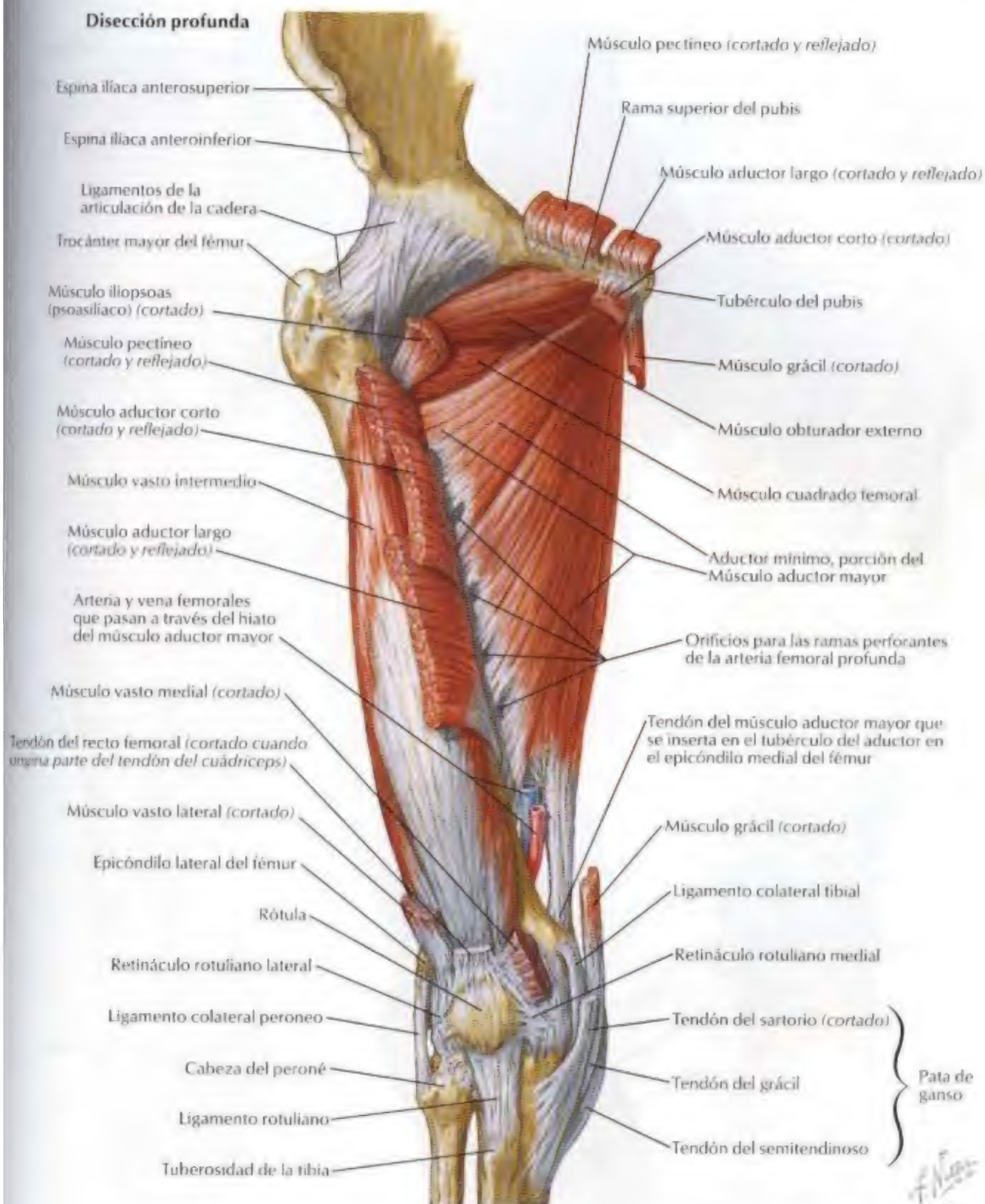

Músculos de la cadera y muslo: visión lateral

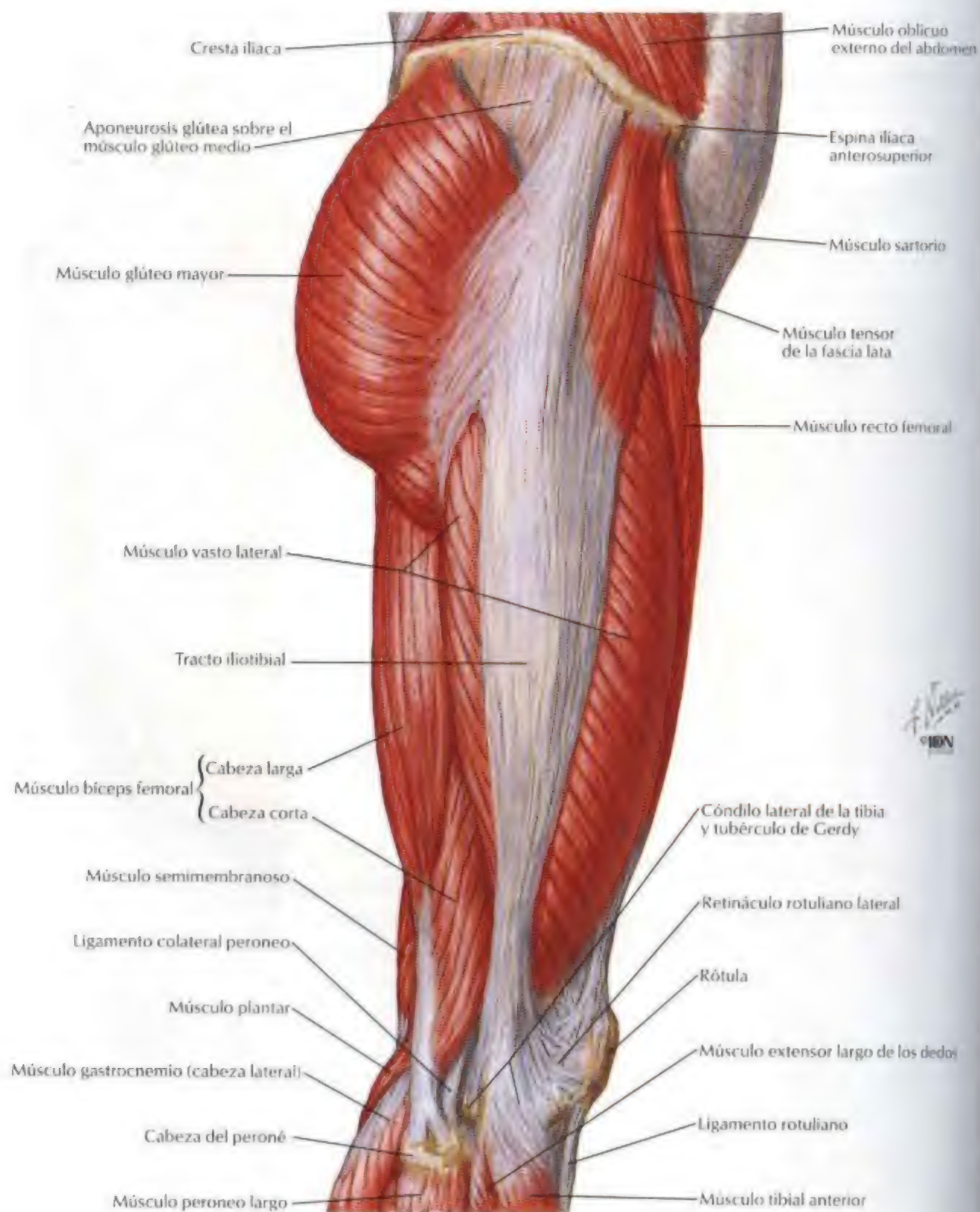

Músculos de la cadera y muslo: visiones posteriores

PARA EL PIRIFORME Y OBTURADOR INTERNO VEÁNSE TAMBIÉN LÁMINAS 333, 334;
PARA EL OBTURADOR EXTERNO VEASE LÁMINA 459

Disección superficial

Disección profunda

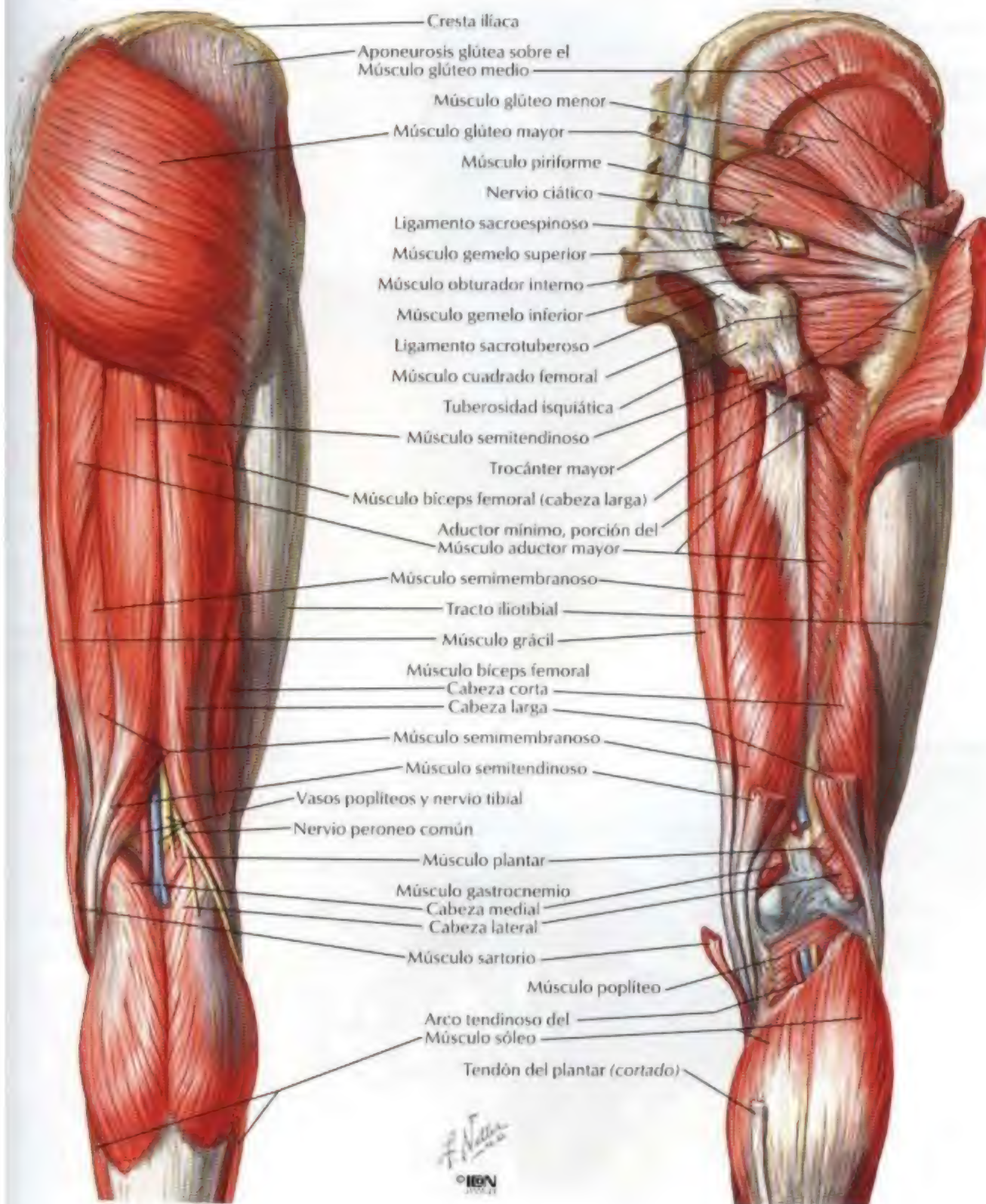

Músculos psoas e ilíaco

VEÁSE TAMBIÉN LÁMINA 246

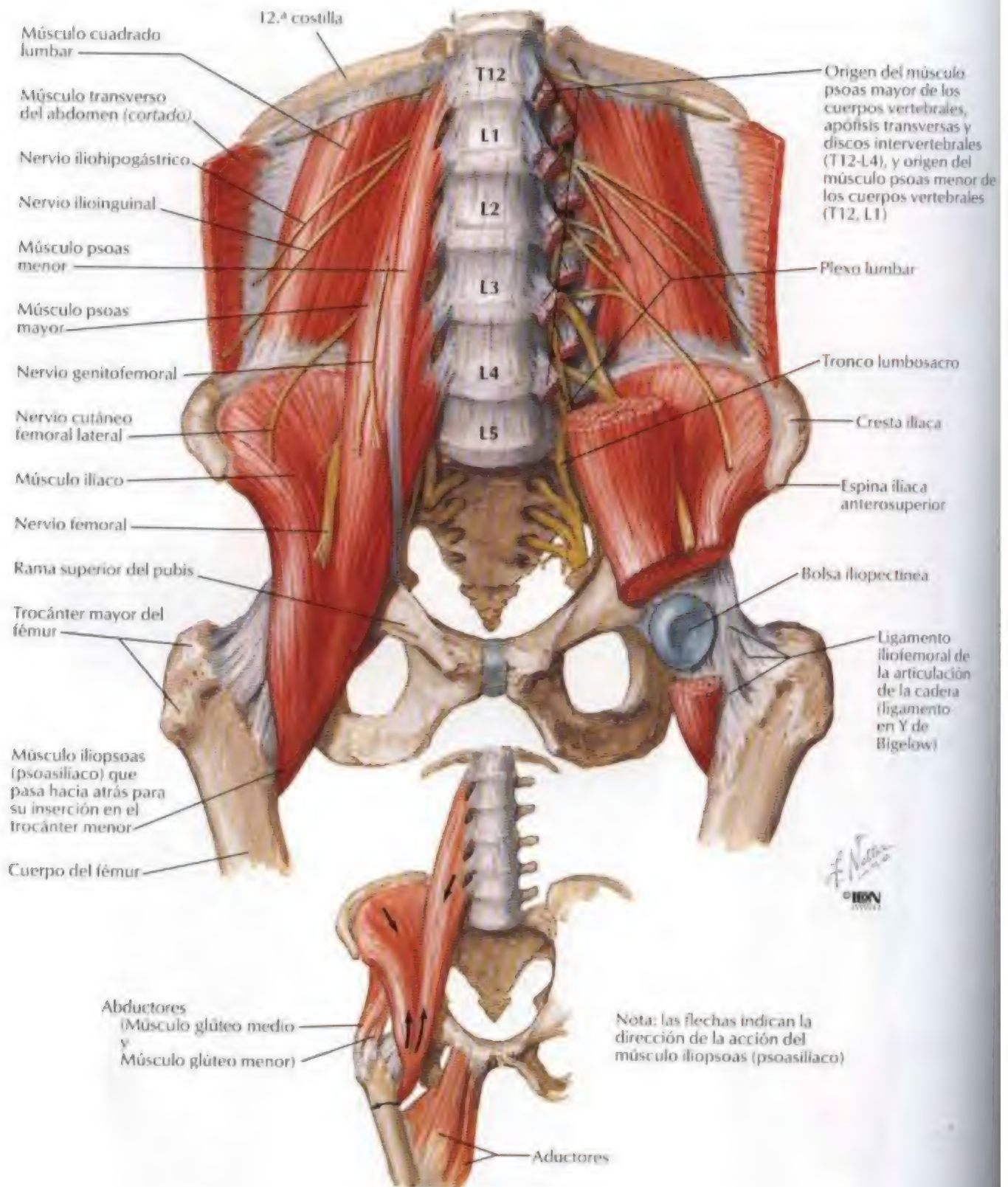

Plexos lumbosacro y coccígeo



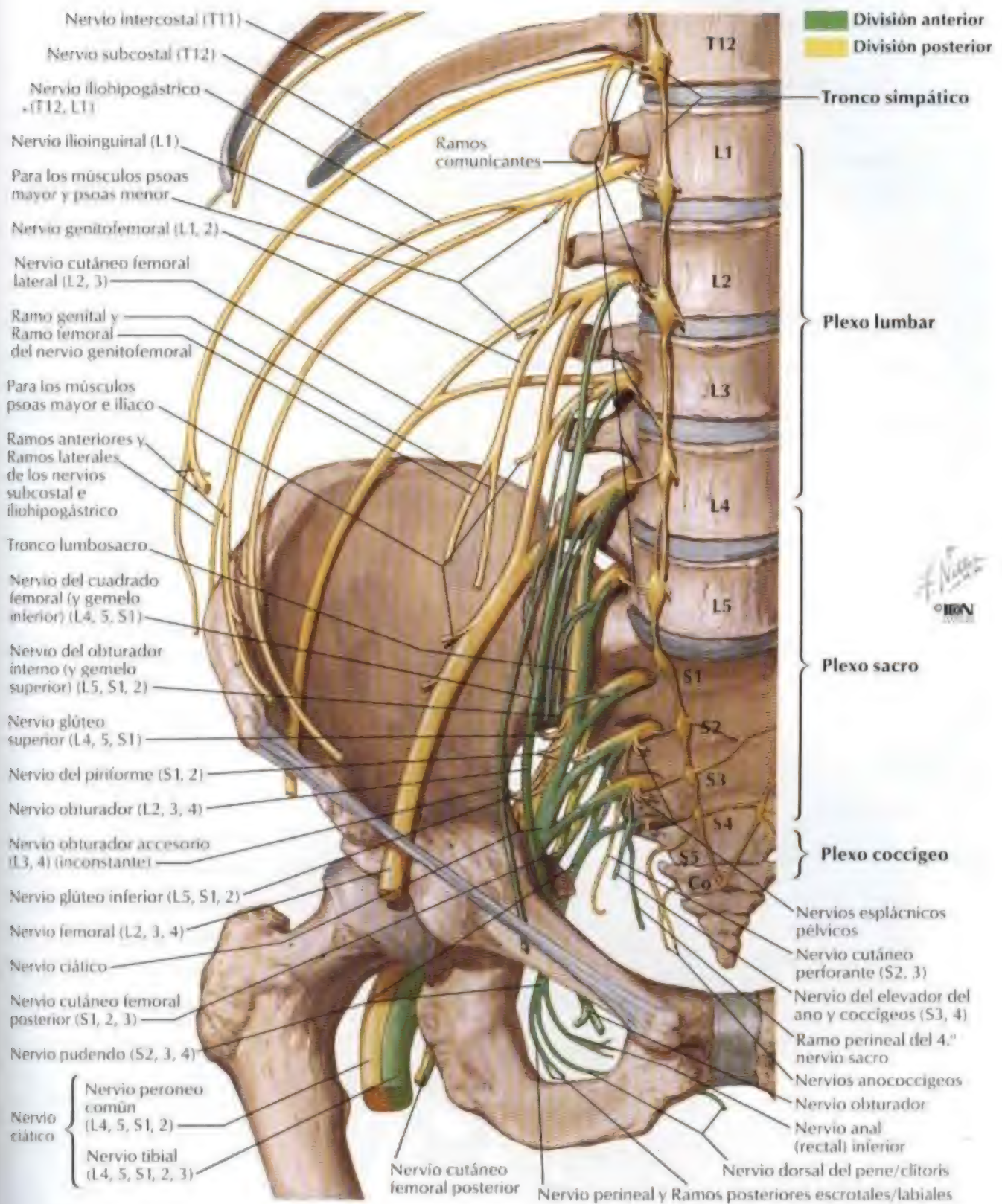

Plexo lumbar





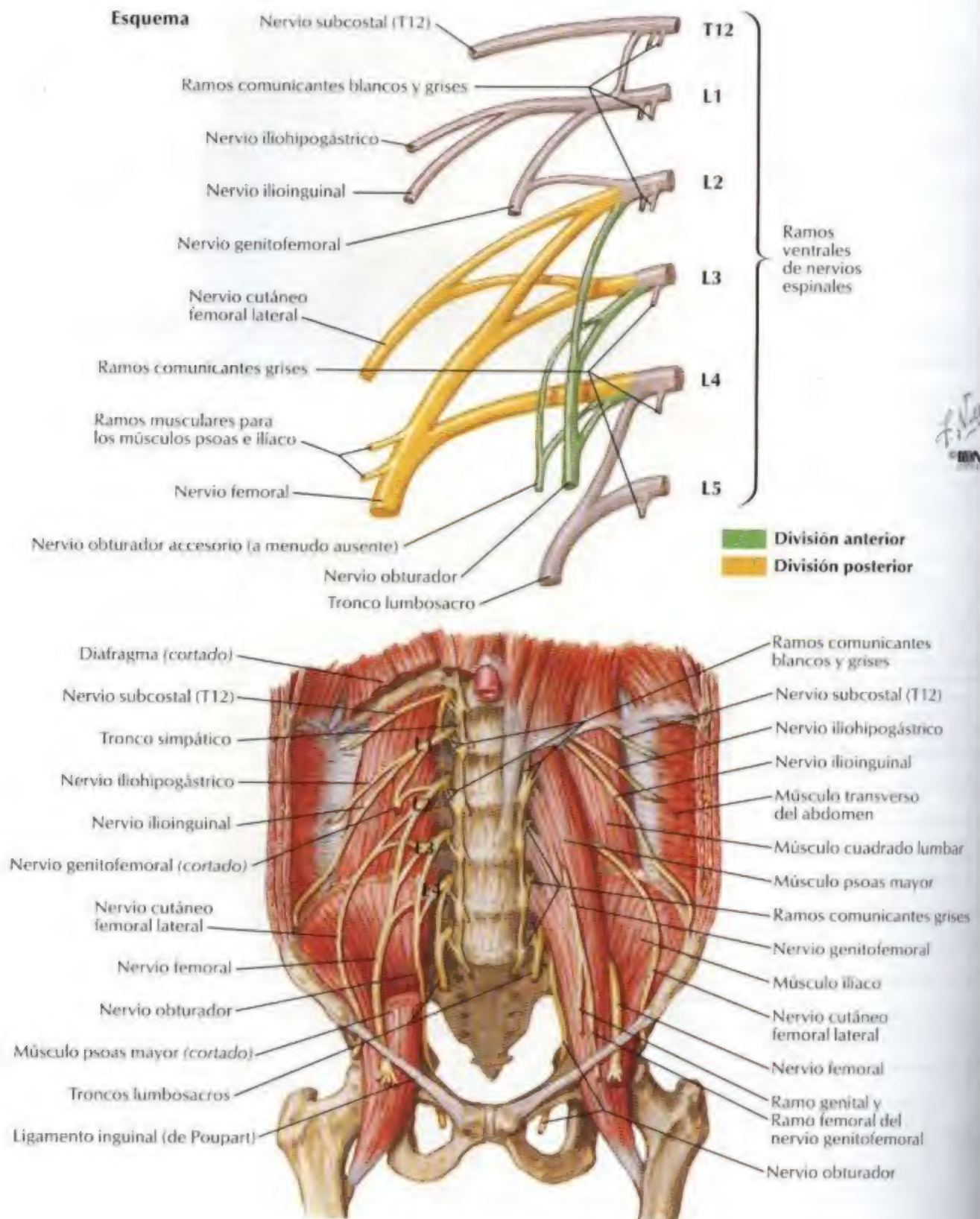

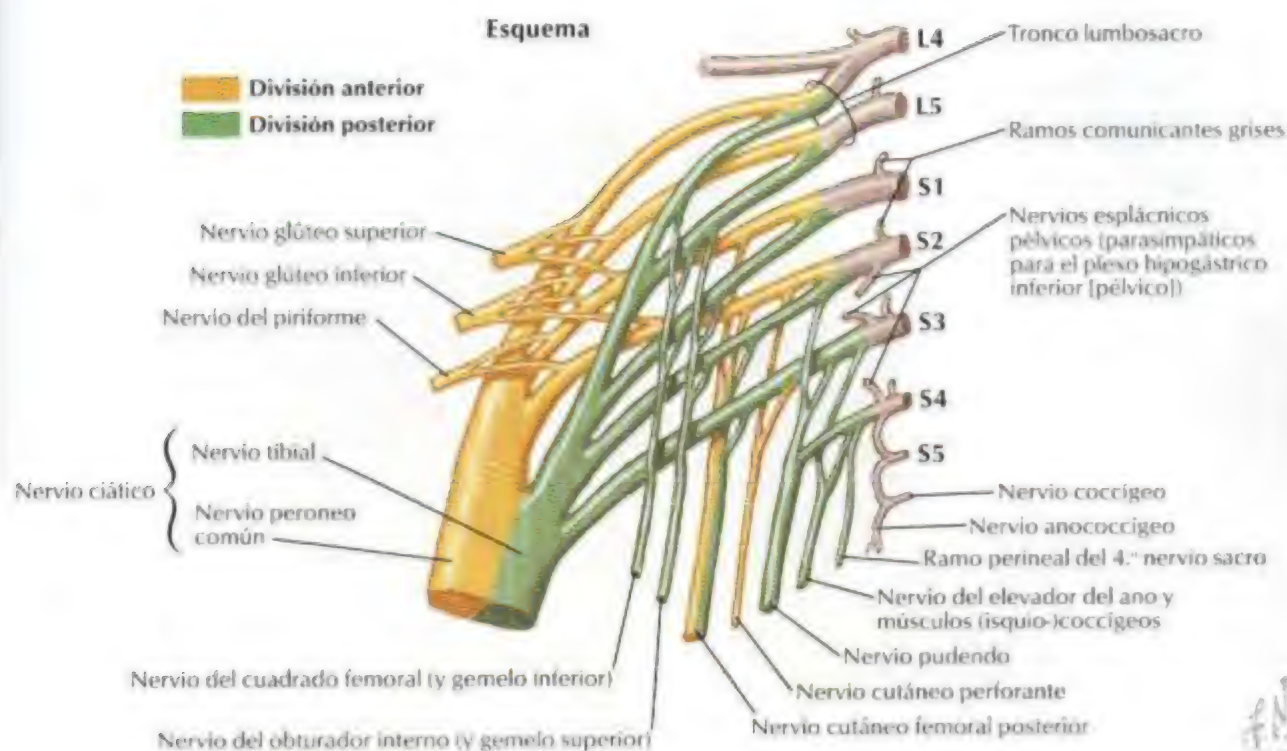

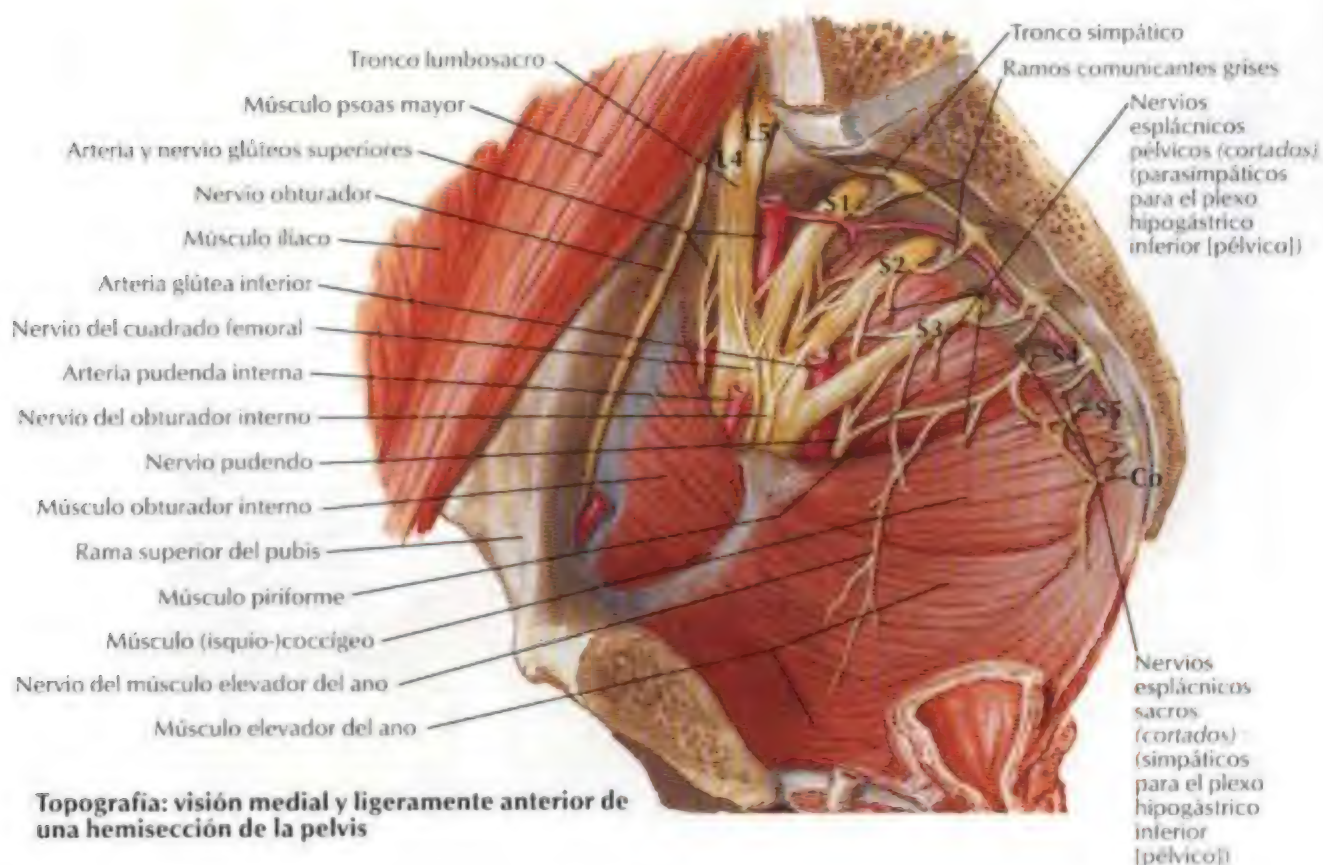

Arterias y nervios del muslo: visiones anteriores

VEASE TAMBIÉN LÁMINA 502



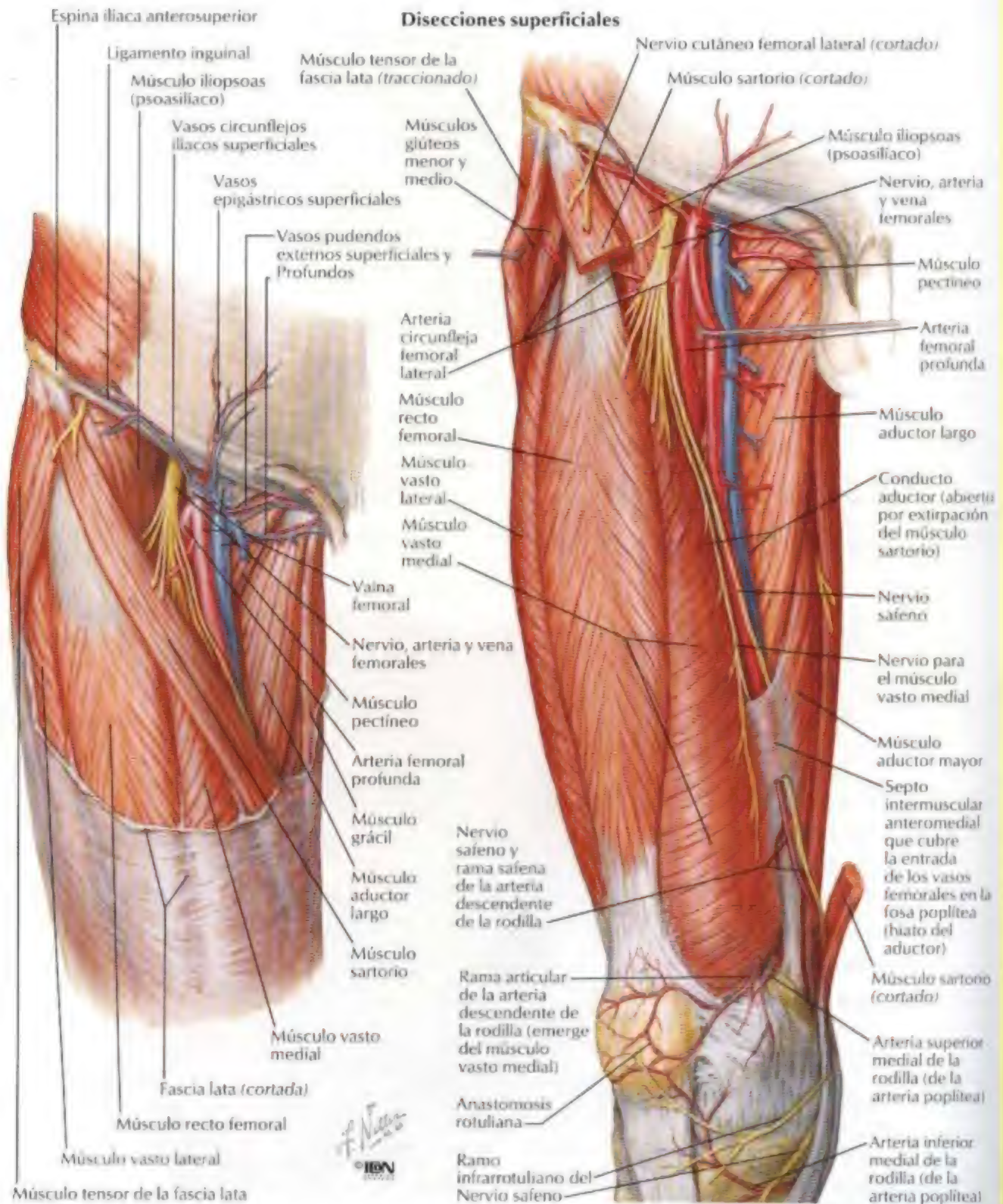

Arterias y nervios del muslo: visiones anteriores (continuación)

VÉANSE TAMBIÉN LÁMINAS 502, 503

Disección profunda



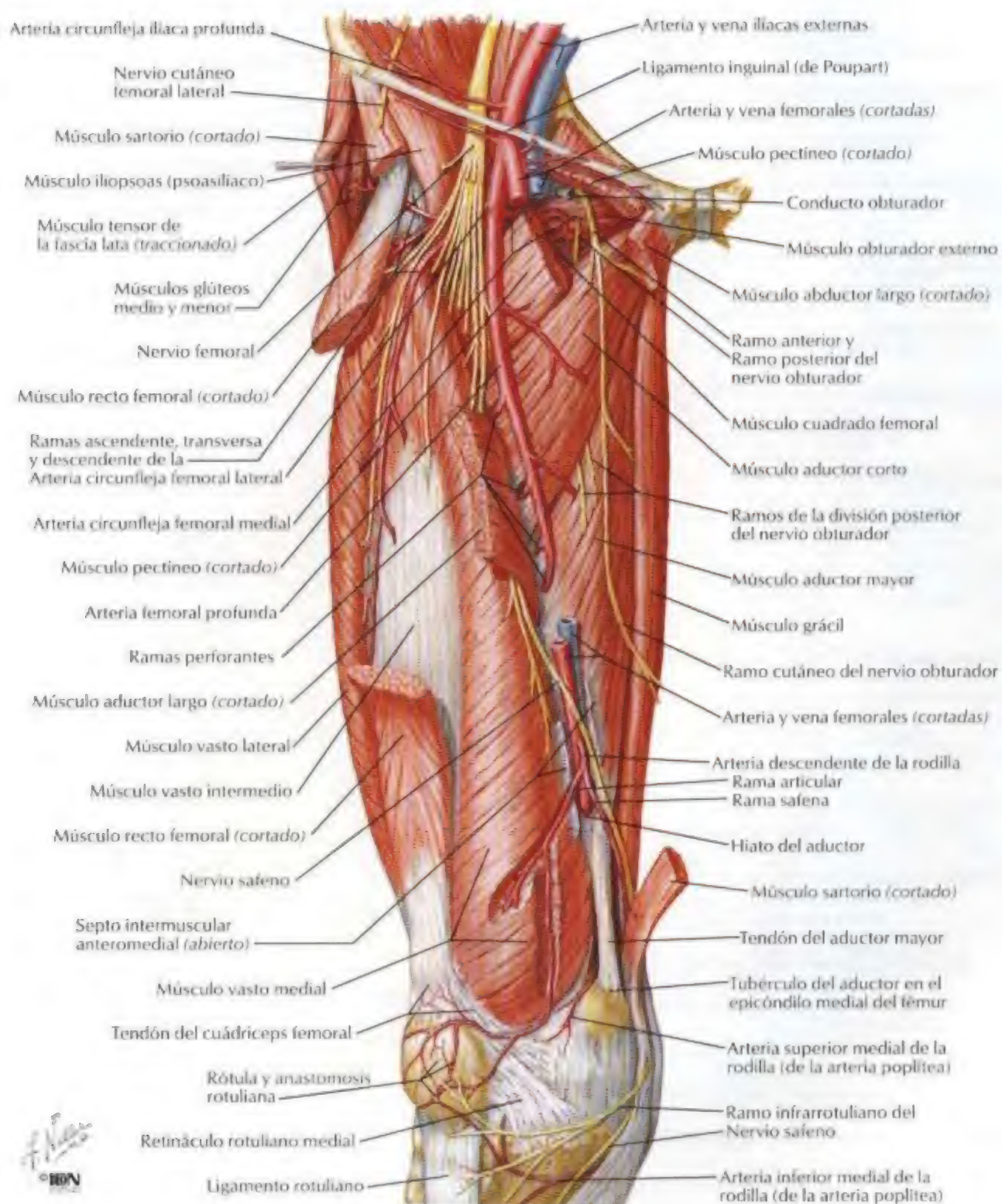

Arterias y nervios del muslo: visión posterior

VÉASE TAMBIÉN LÁMINA 504

Disección profunda

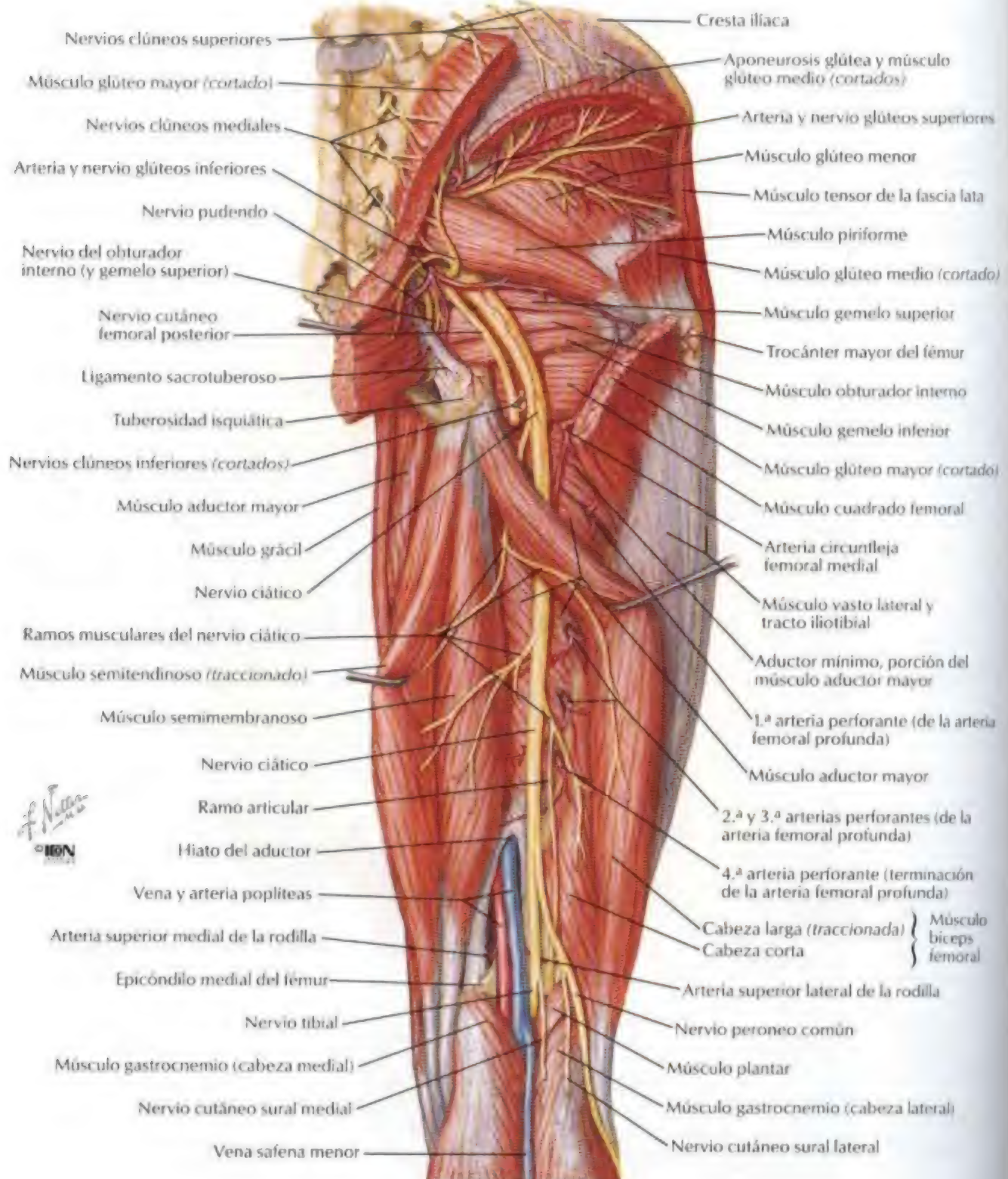

Nervios de la cadera y nalga

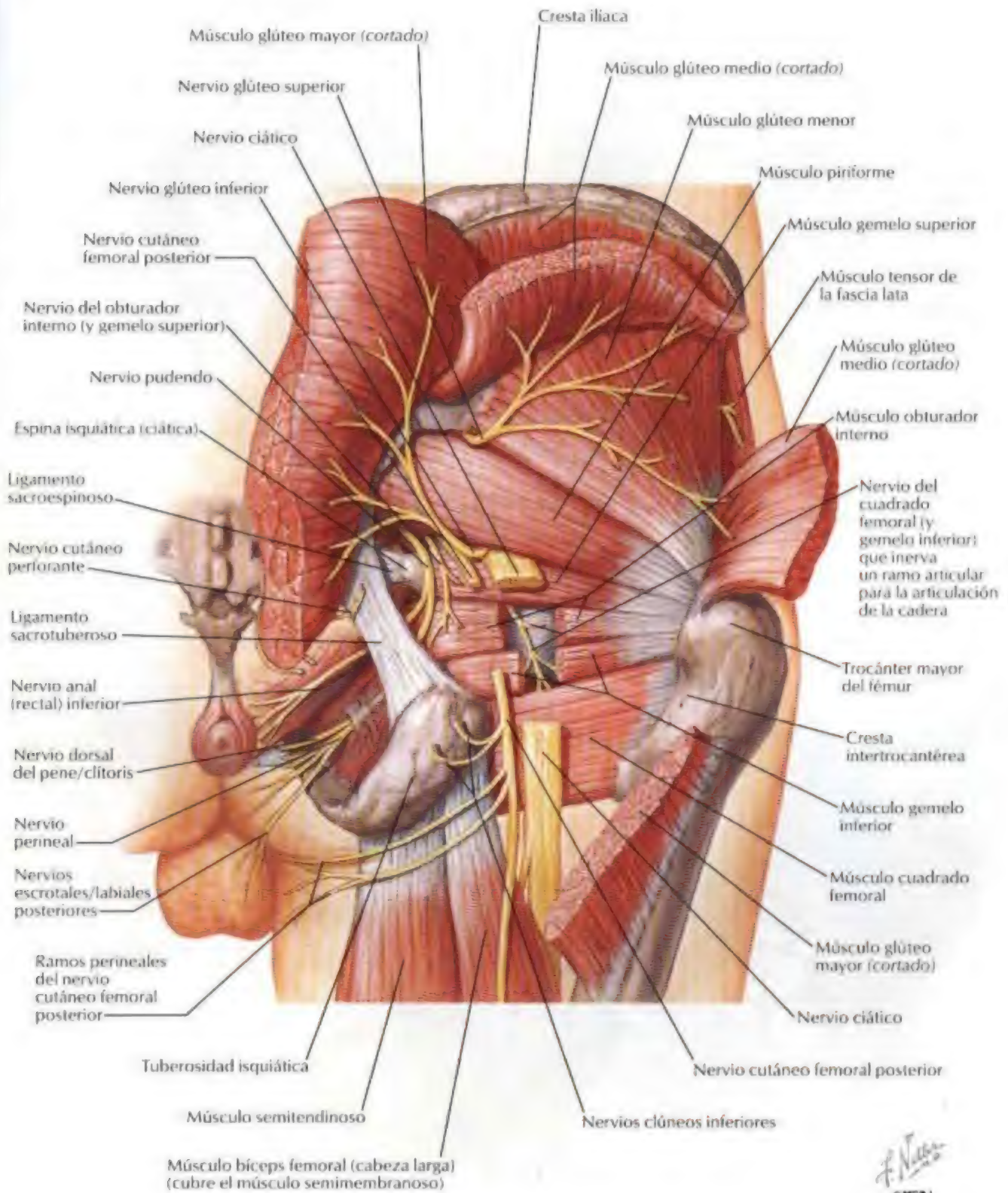

Arterias de la cabeza y cuello femorales

VÉASE TAMBIÉN LÁMINA 477



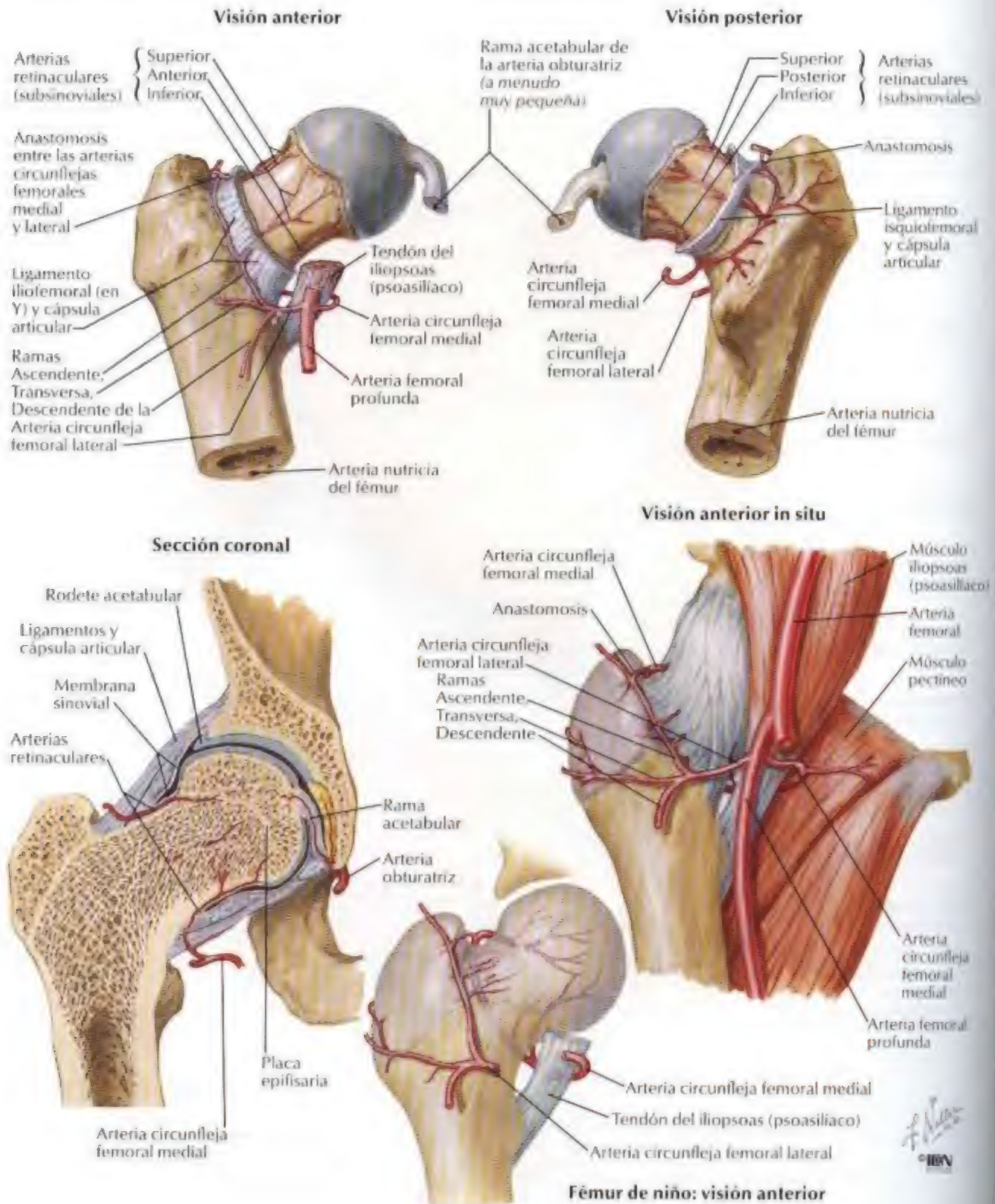

Muslo: secciones transversales seriadas



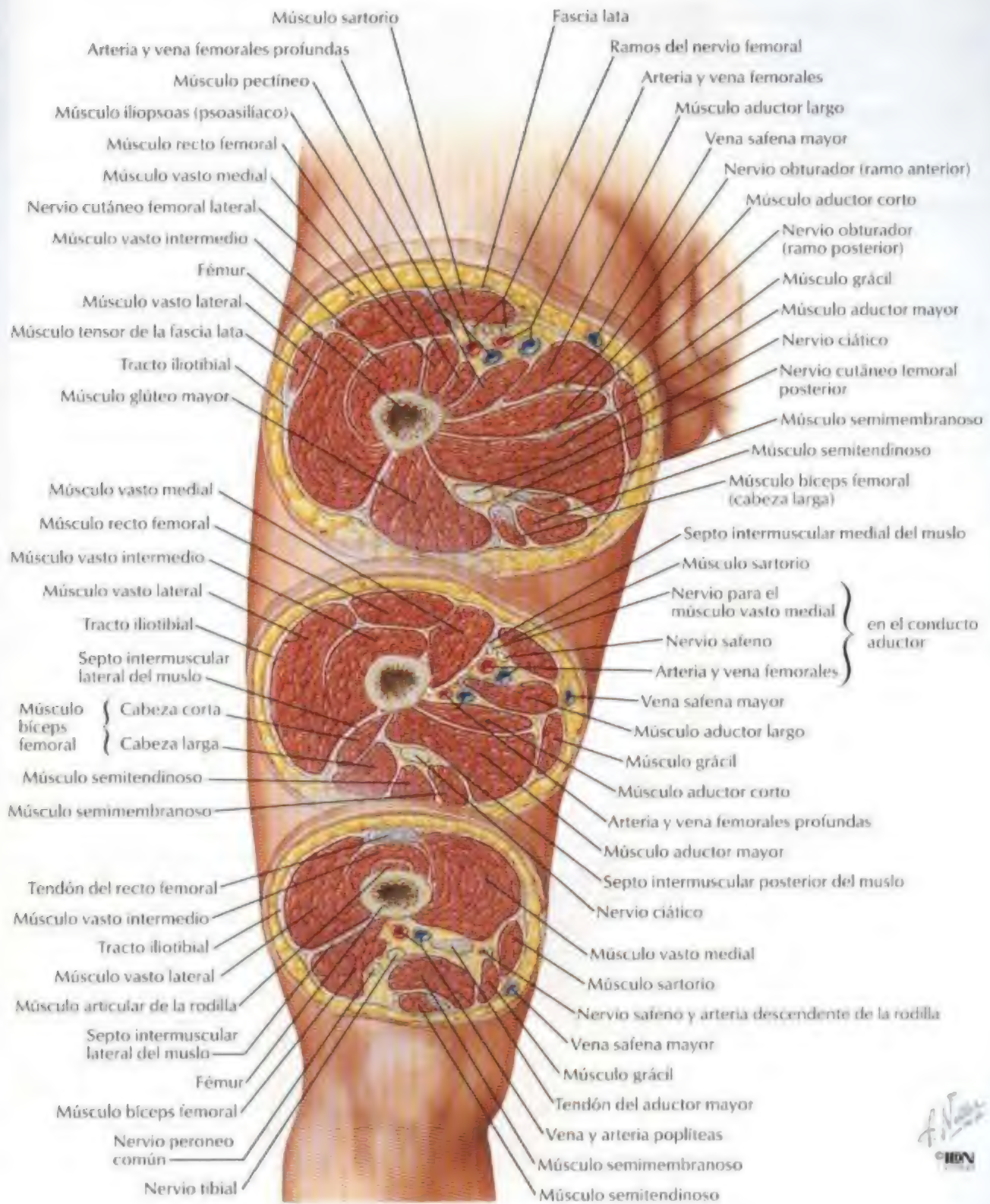

Rodilla: visiones lateral y medial



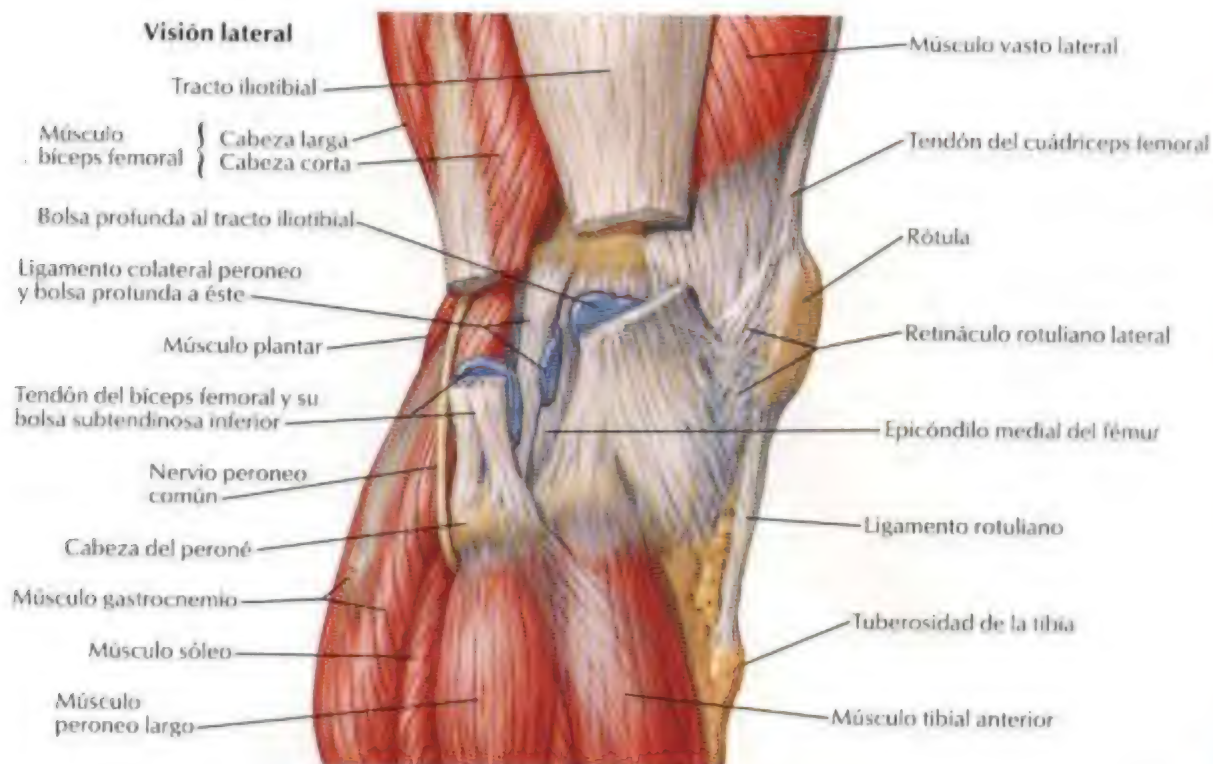

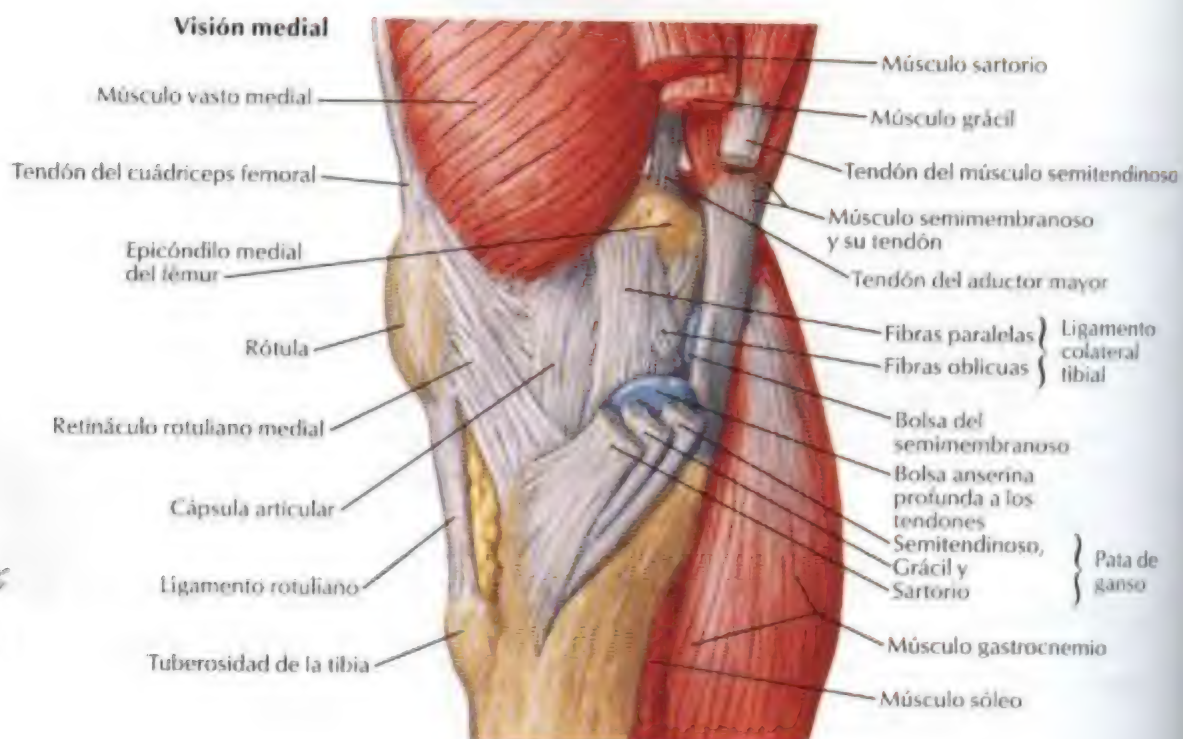

Rodilla derecha en extensión

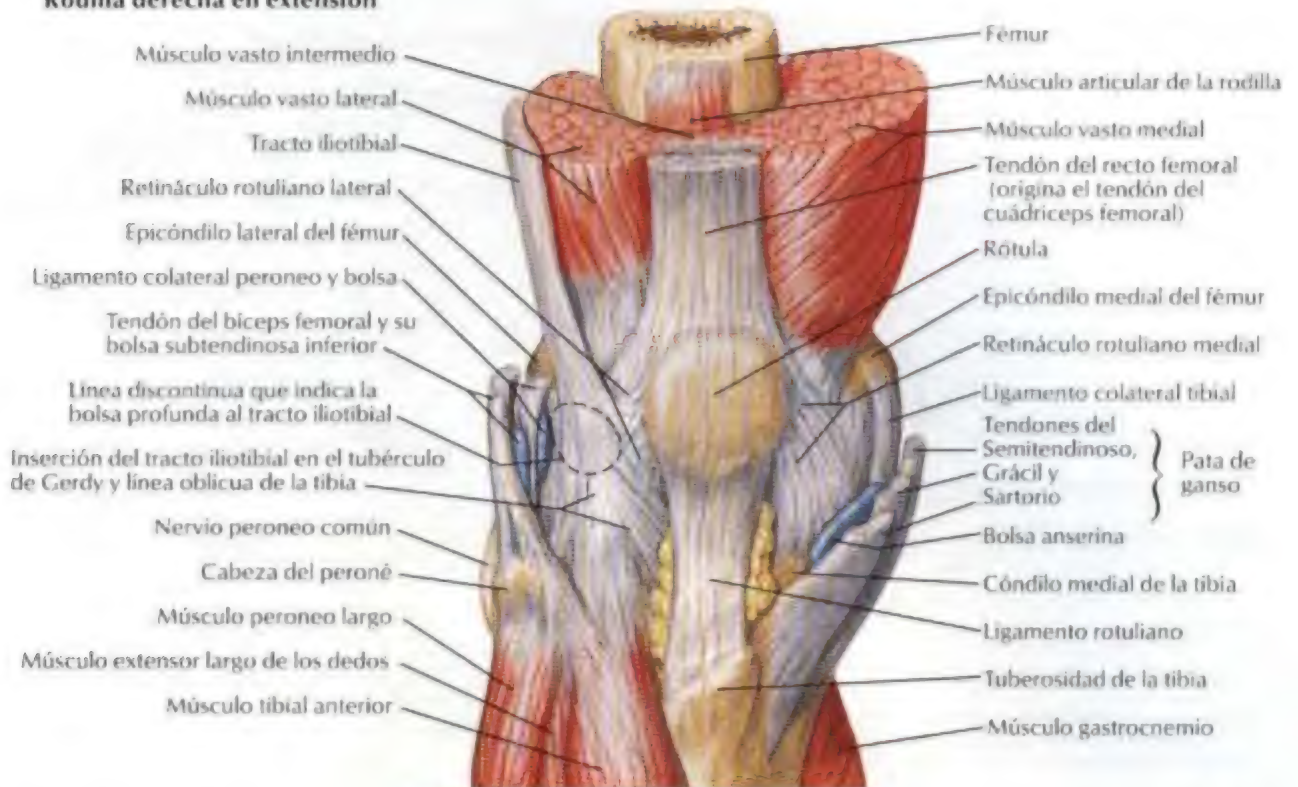

Articulación abierta, rodilla ligeramente flexionada

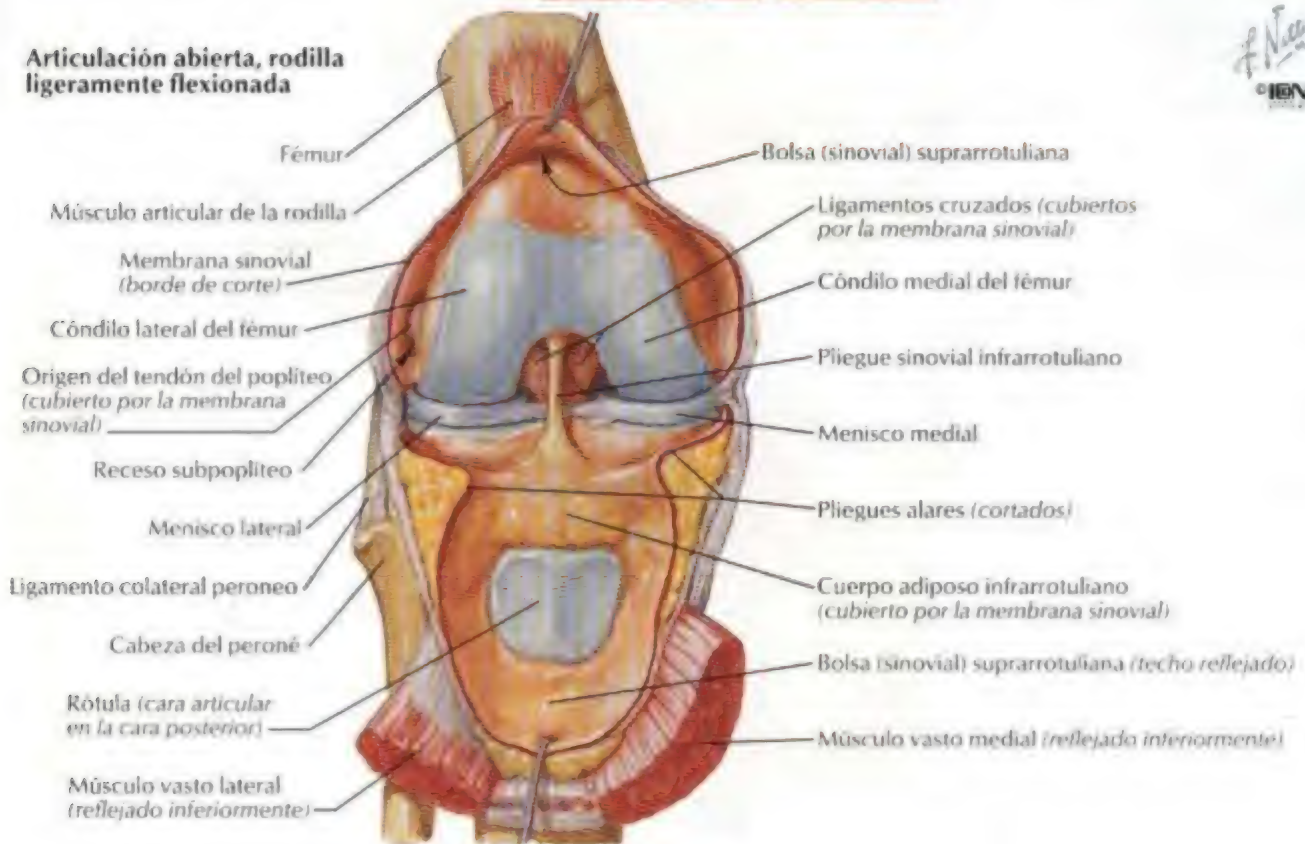

Rodilla: interior

Visión inferior



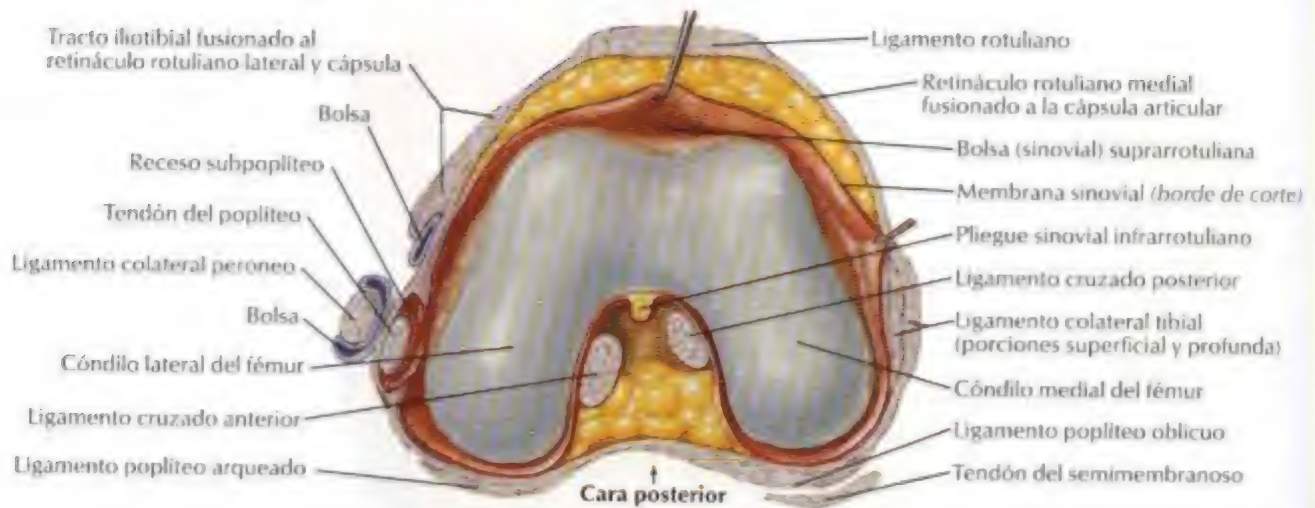

Visión superior

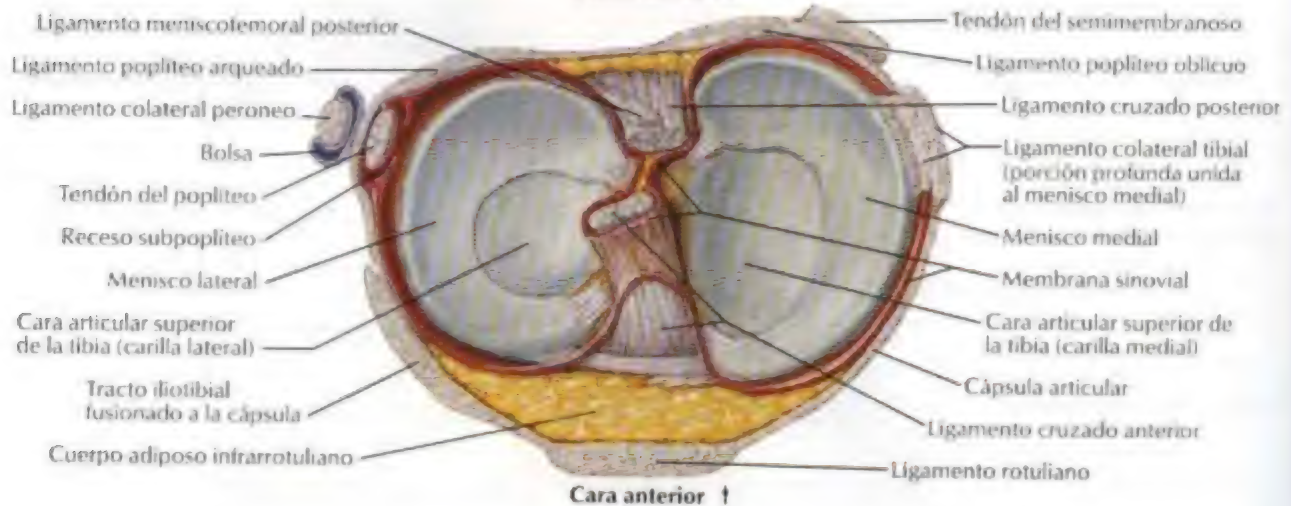

Visión superior: ligamentos y cartilago extirpados

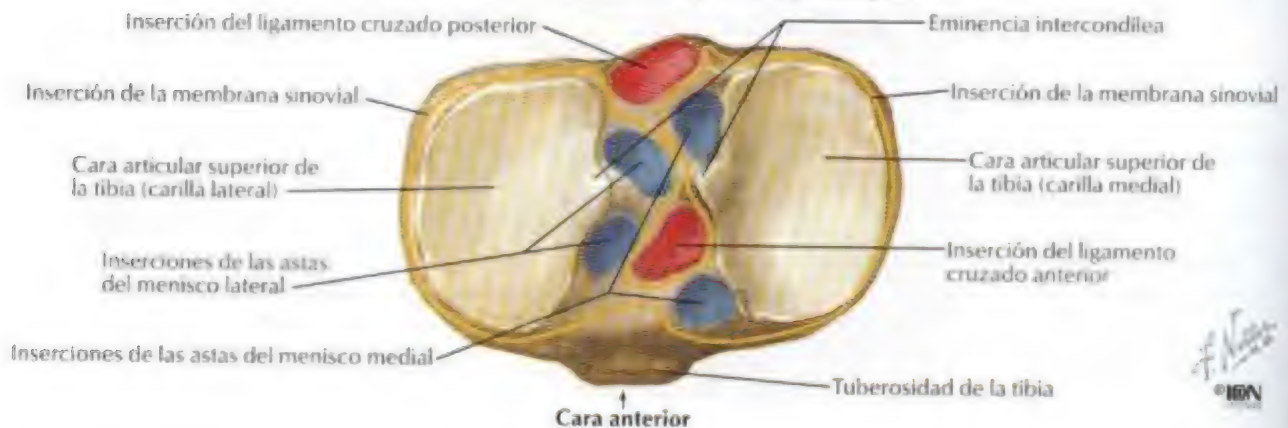

Rodilla: ligamentos cruzados y colaterales

Rodilla derecha en flexión: visión anterior



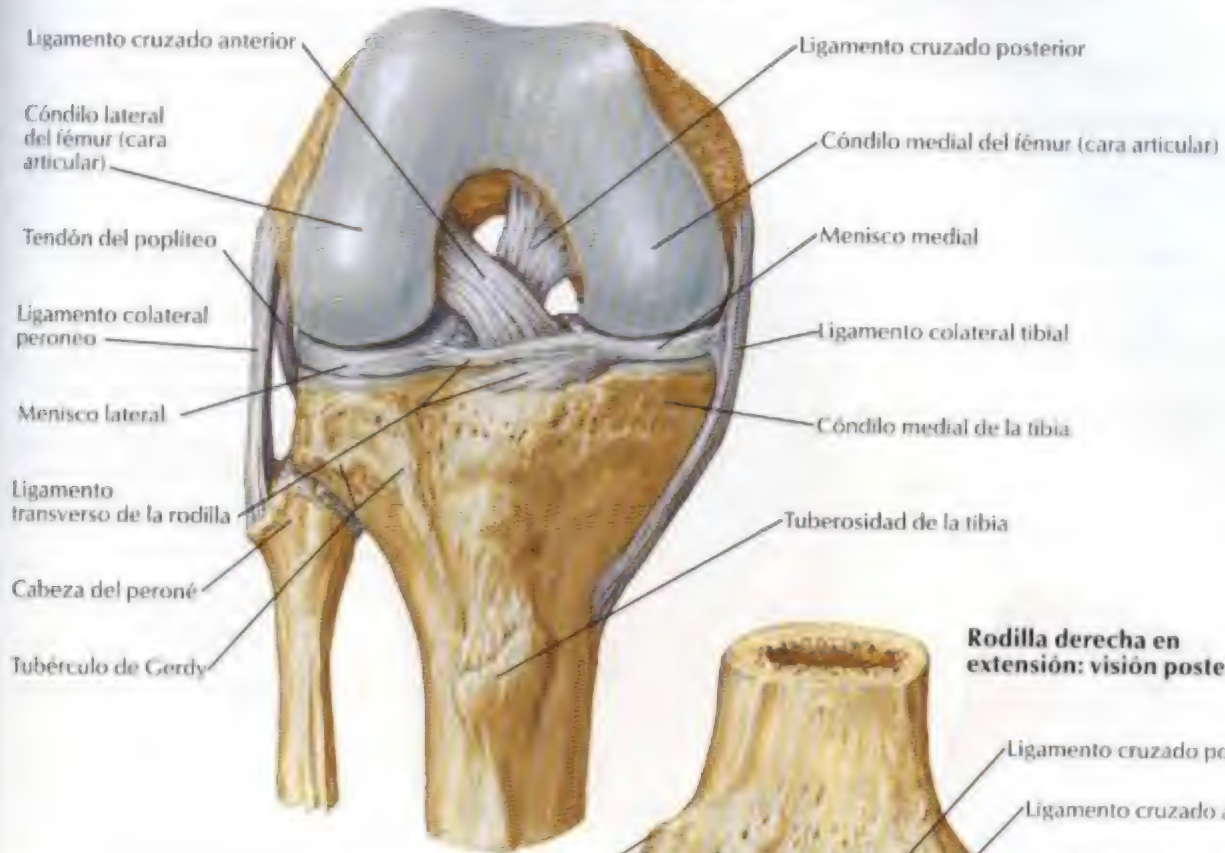

Rodilla derecha en extensión: visión posterior



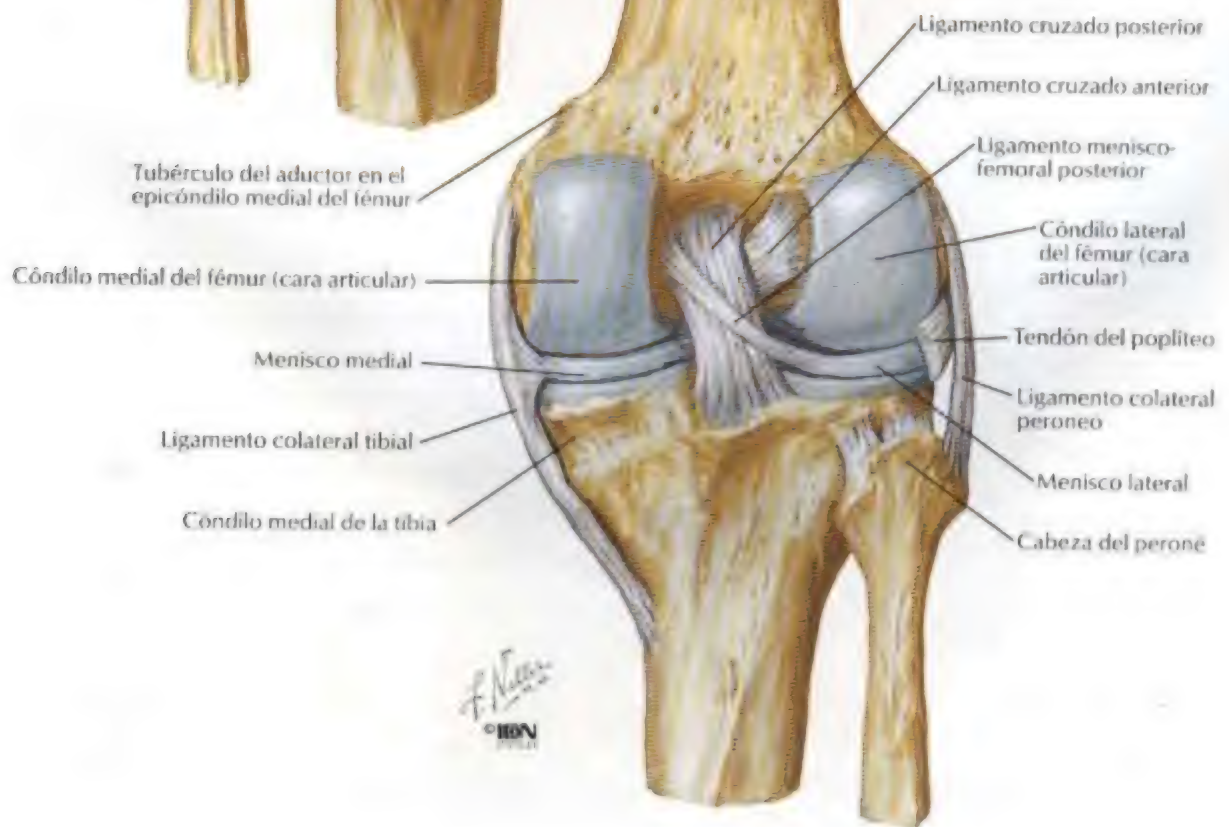

Rodilla: visiones posterior y sagital

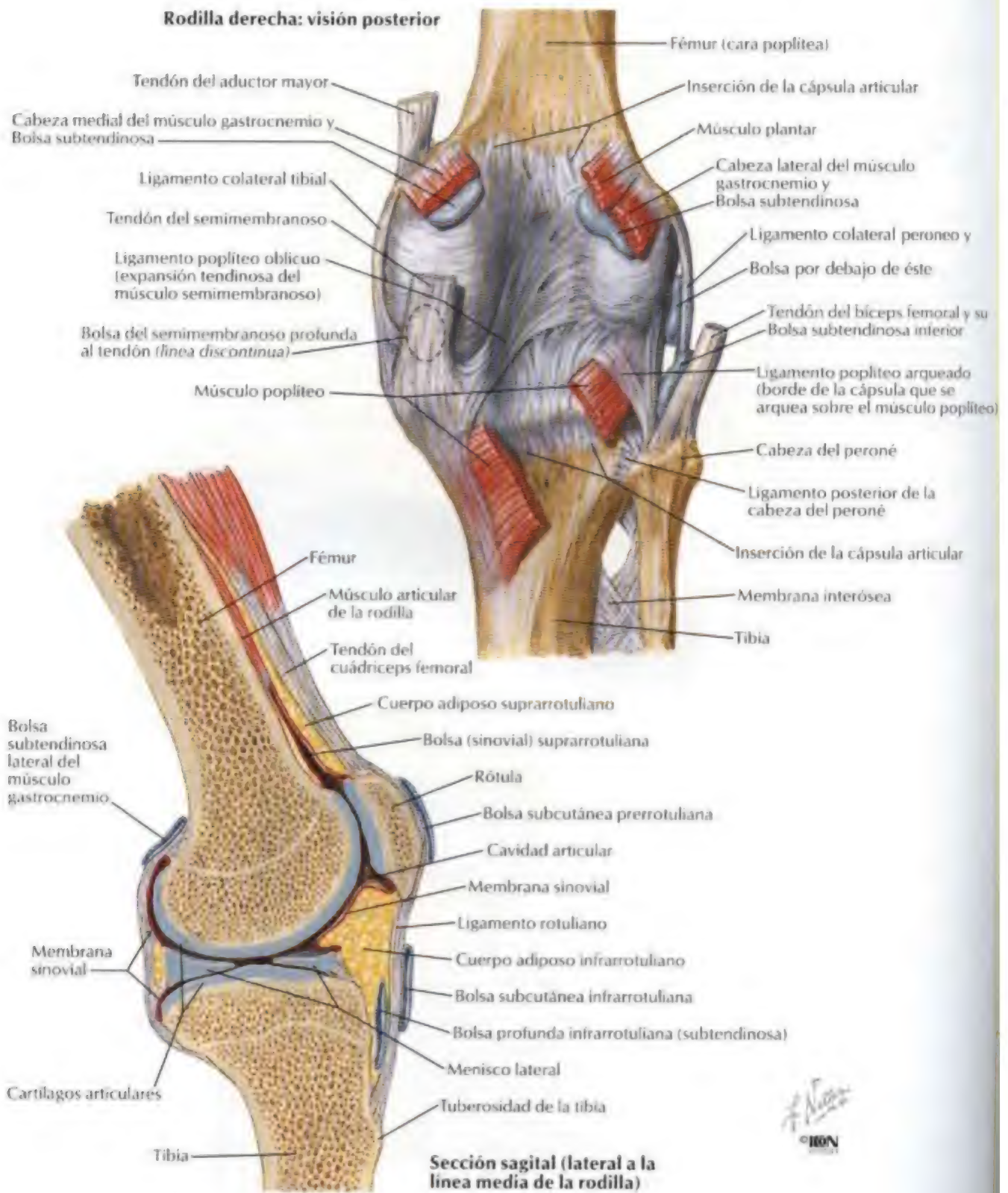

Arterias del muslo y rodilla: esquema



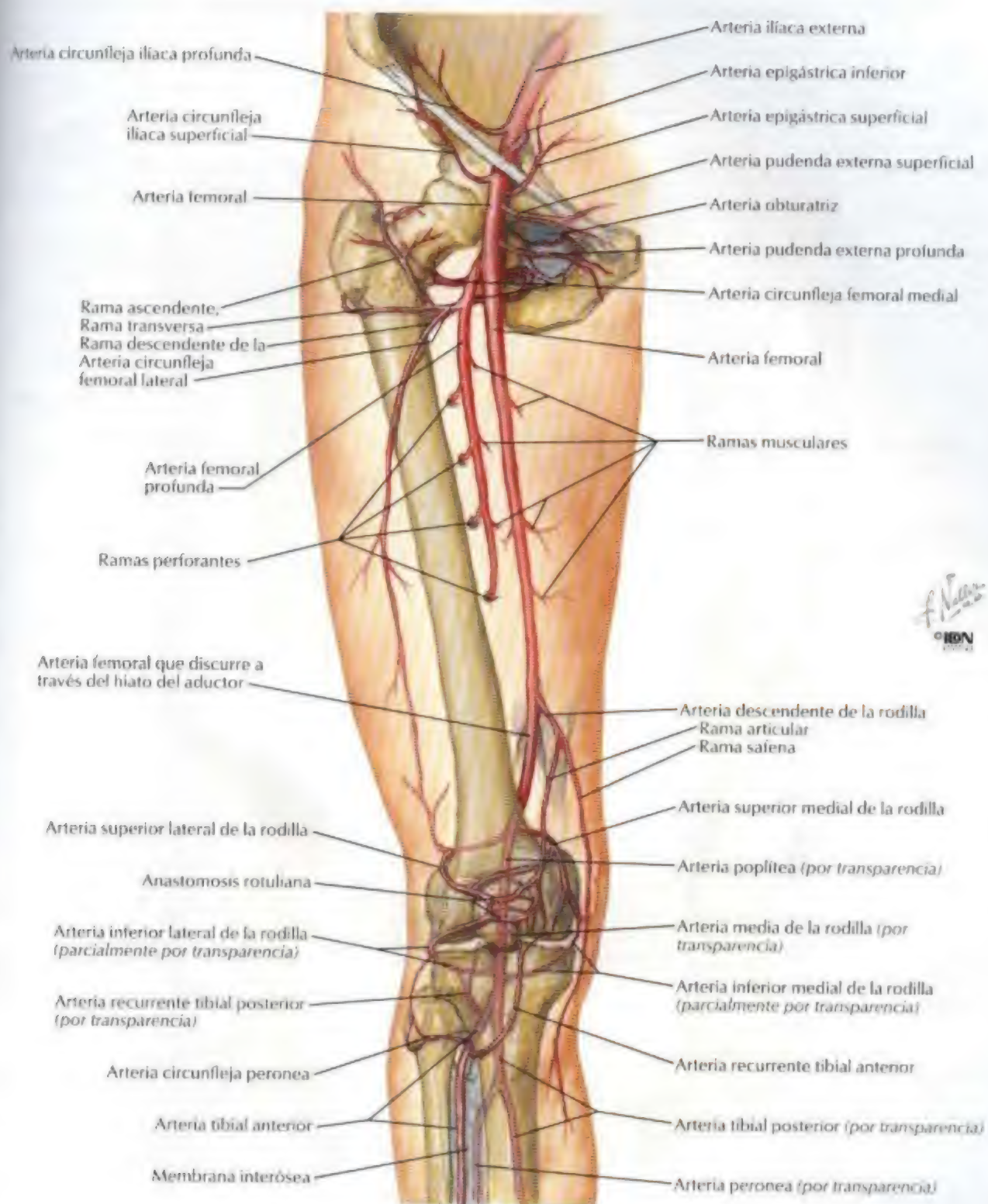

Tibia y peroné

Huesos de la pierna derecha



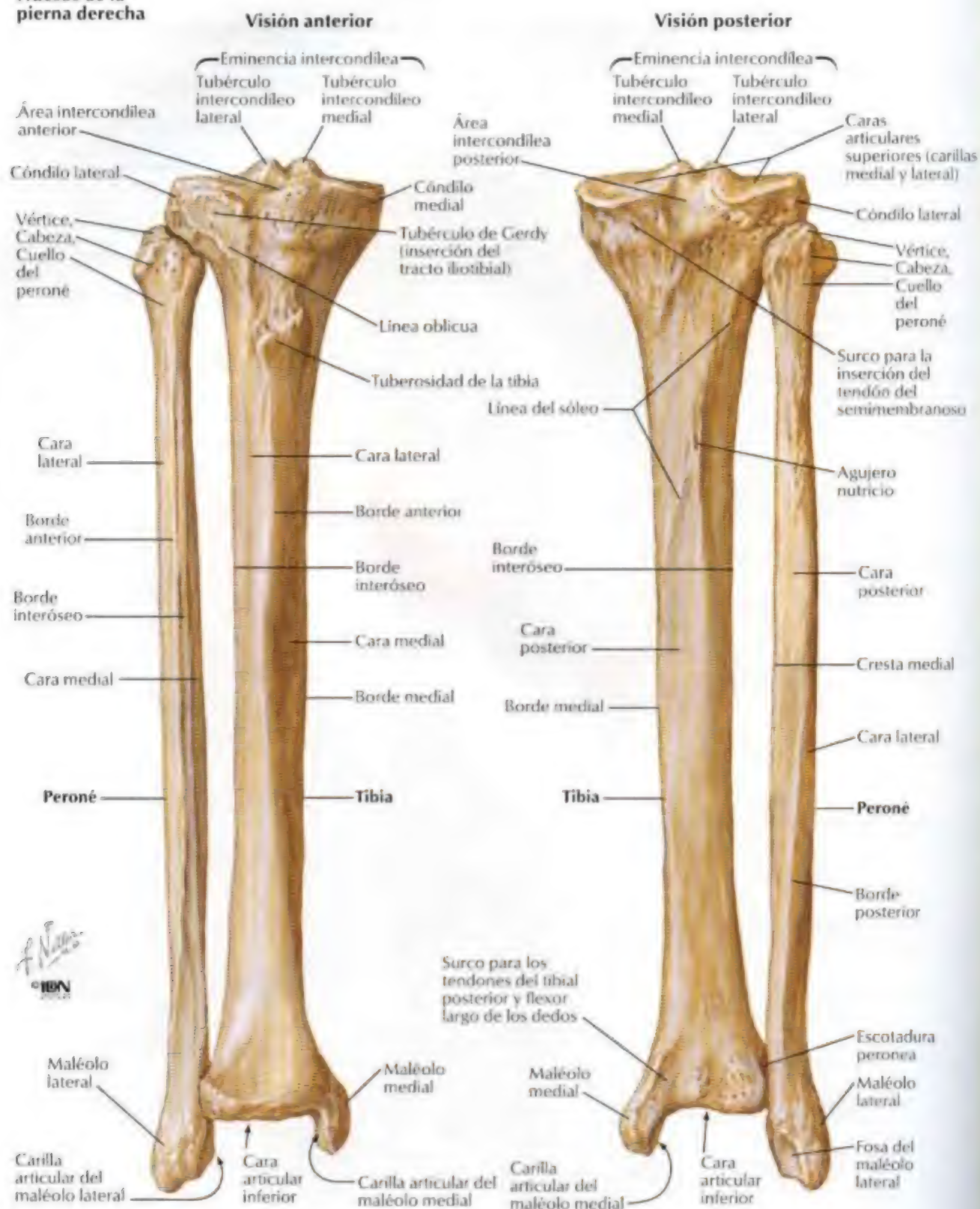

Visión anterior con inserciones ligamentosas



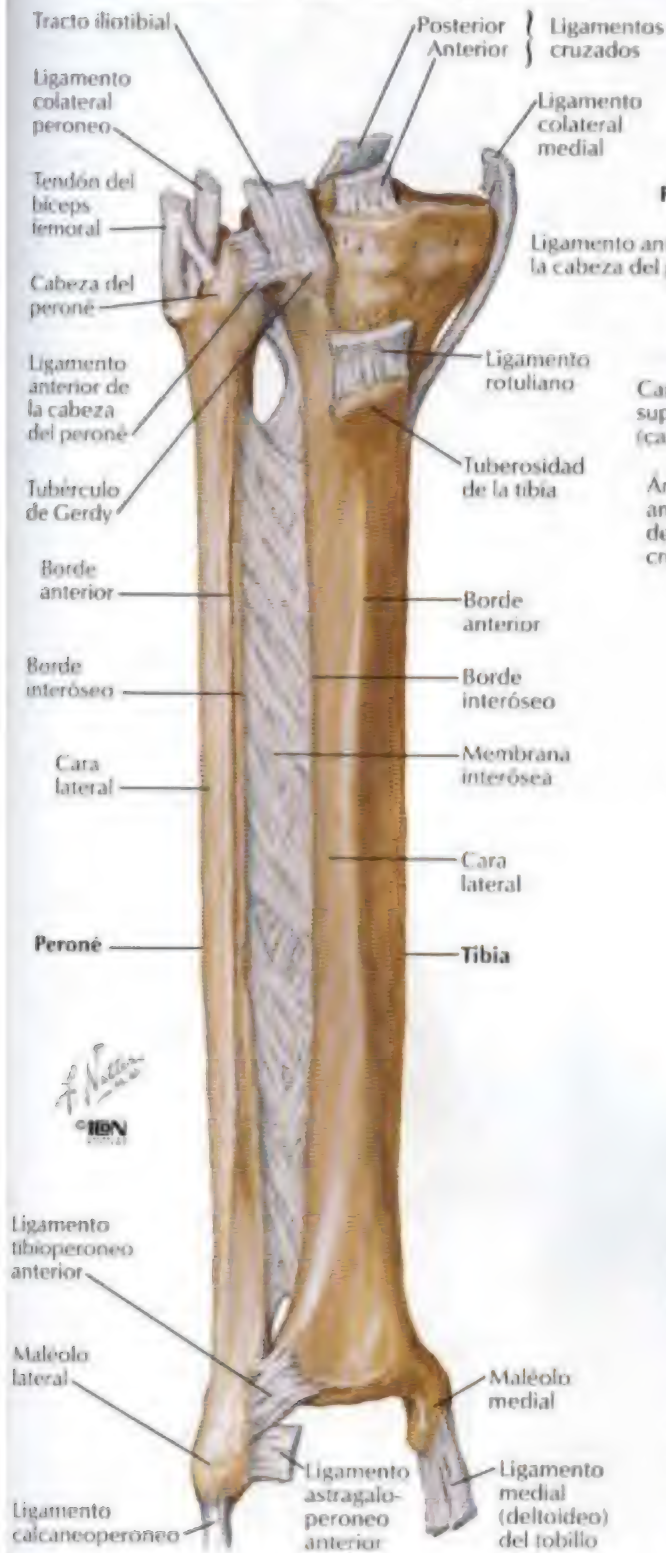

Visión superior



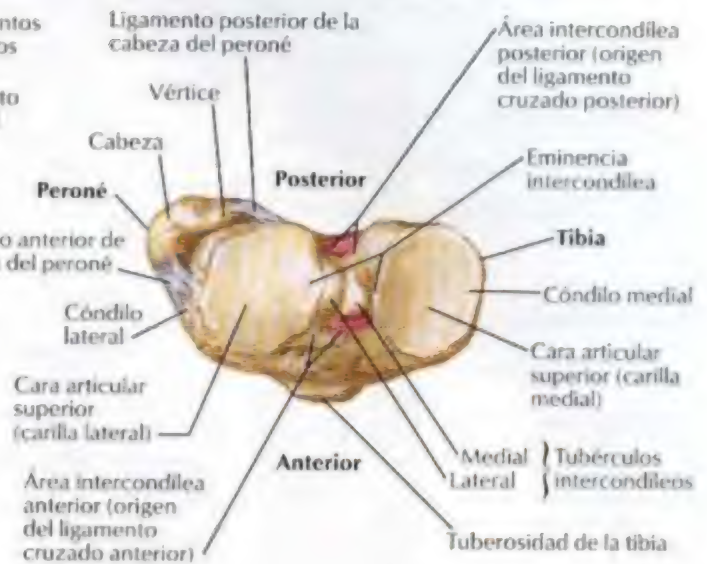

Sección transversal



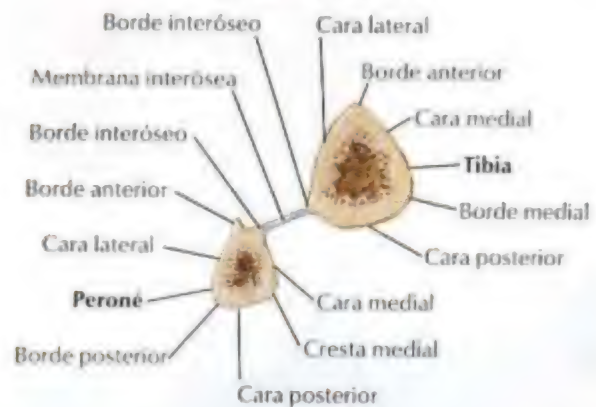

Visión inferior

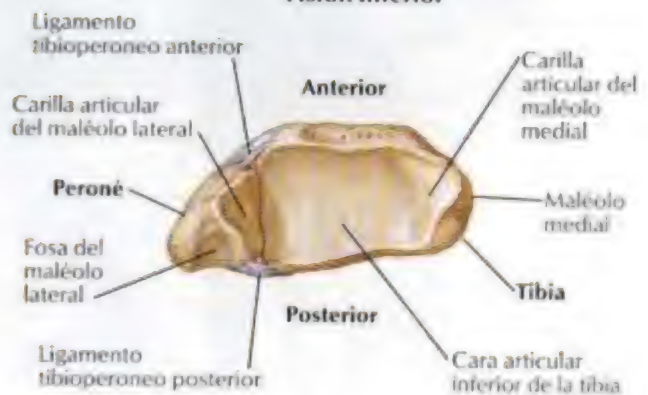

Inserciones de los músculos de la pierna



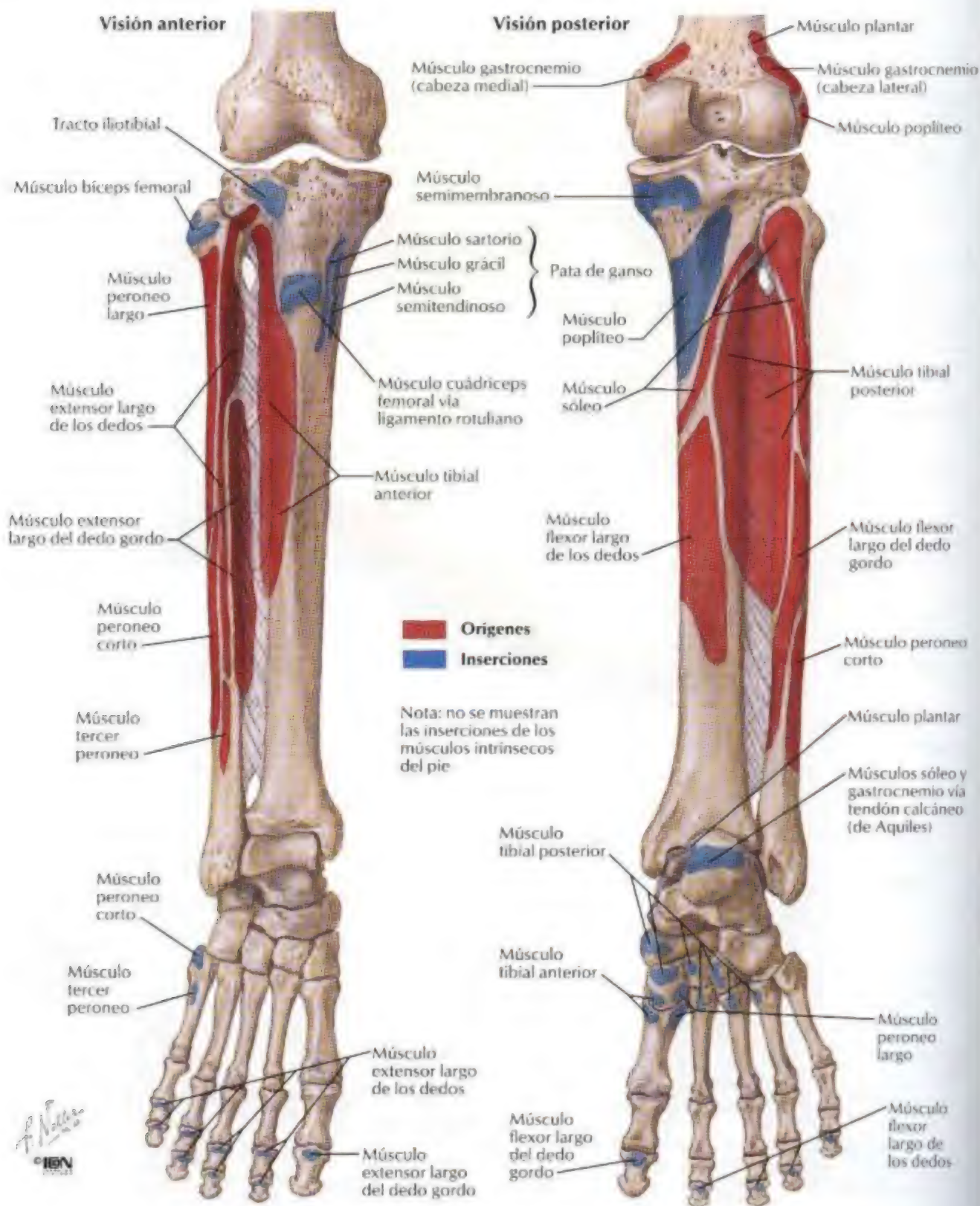

Músculos de la pierna (disección superficial): visión posterior

VÉASE TAMBIÉN LÁMINA 504



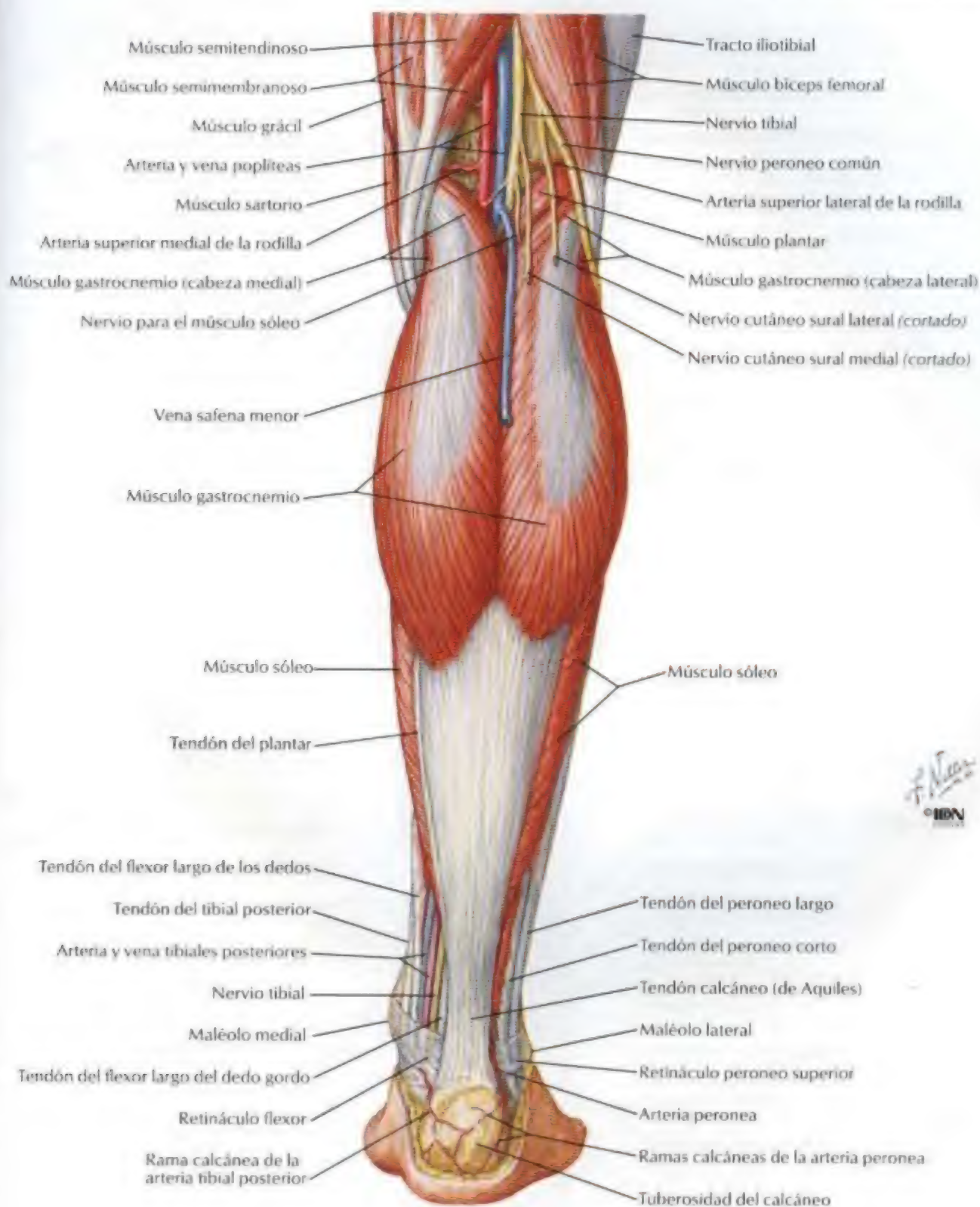

Músculos de la pierna (disección intermedia): visión posterior

VÉASE TAMBIÉN LÁMINA 505



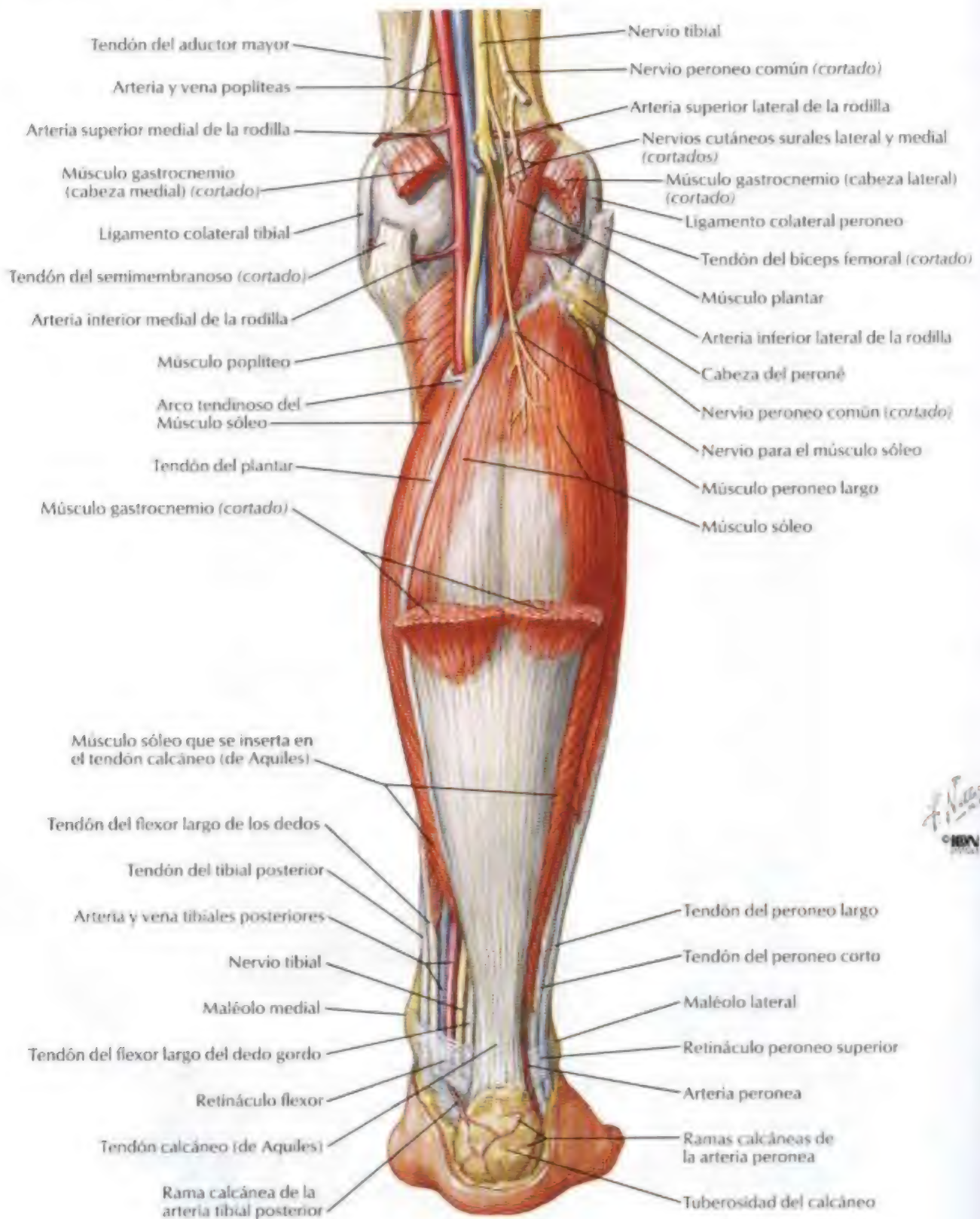

Músculos de la pierna (disección profunda): visión posterior

VÉASE TAMBIÉN LÁMINA 505



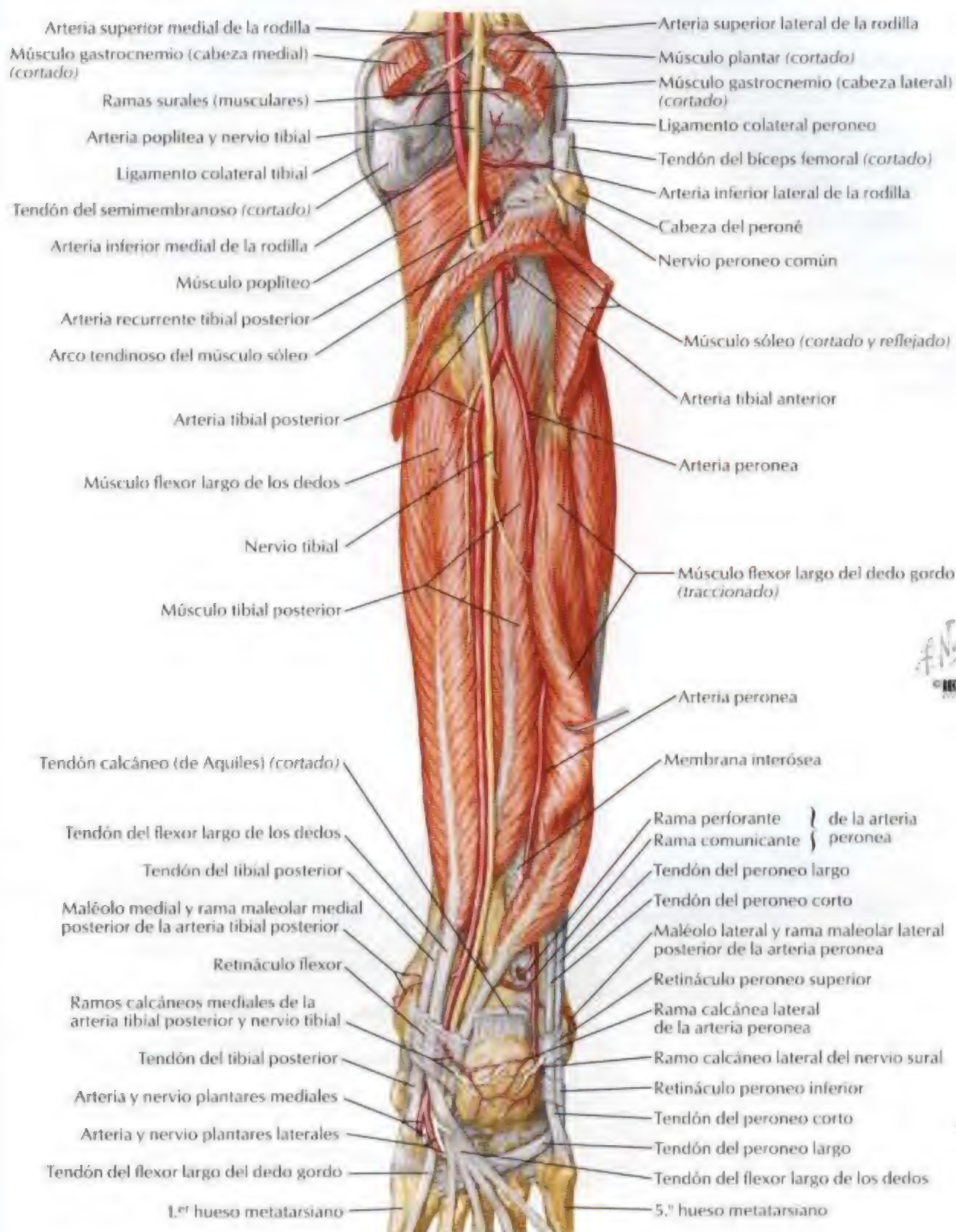

F. Nolasco
© ION

Músculos de la pierna (disección superficial): visión anterior

VÉASE TAMBIÉN LÁMINA 506



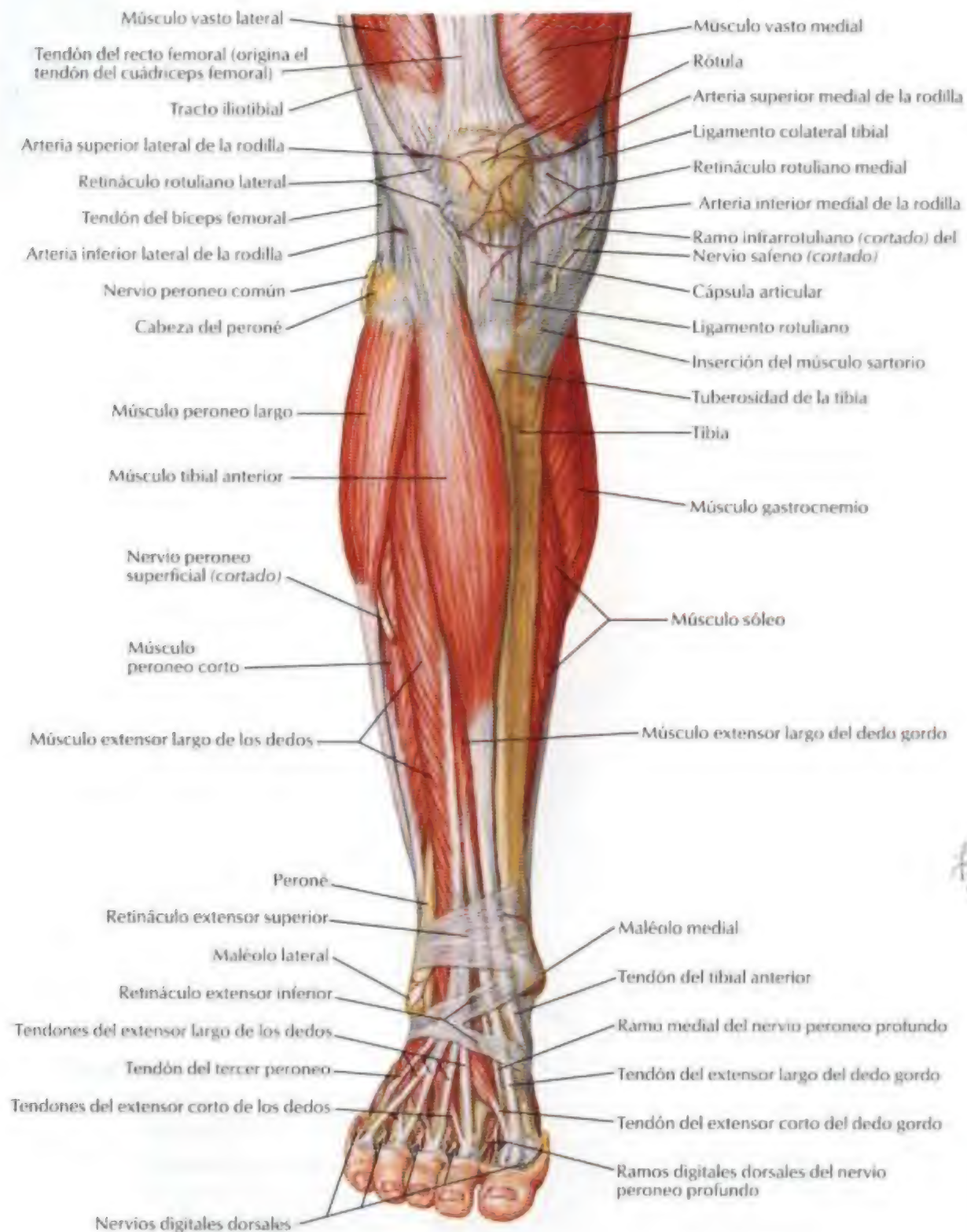

Músculos de la pierna (disección profunda): visión anterior

VÉASE TAMBIÉN LÁMINA 506

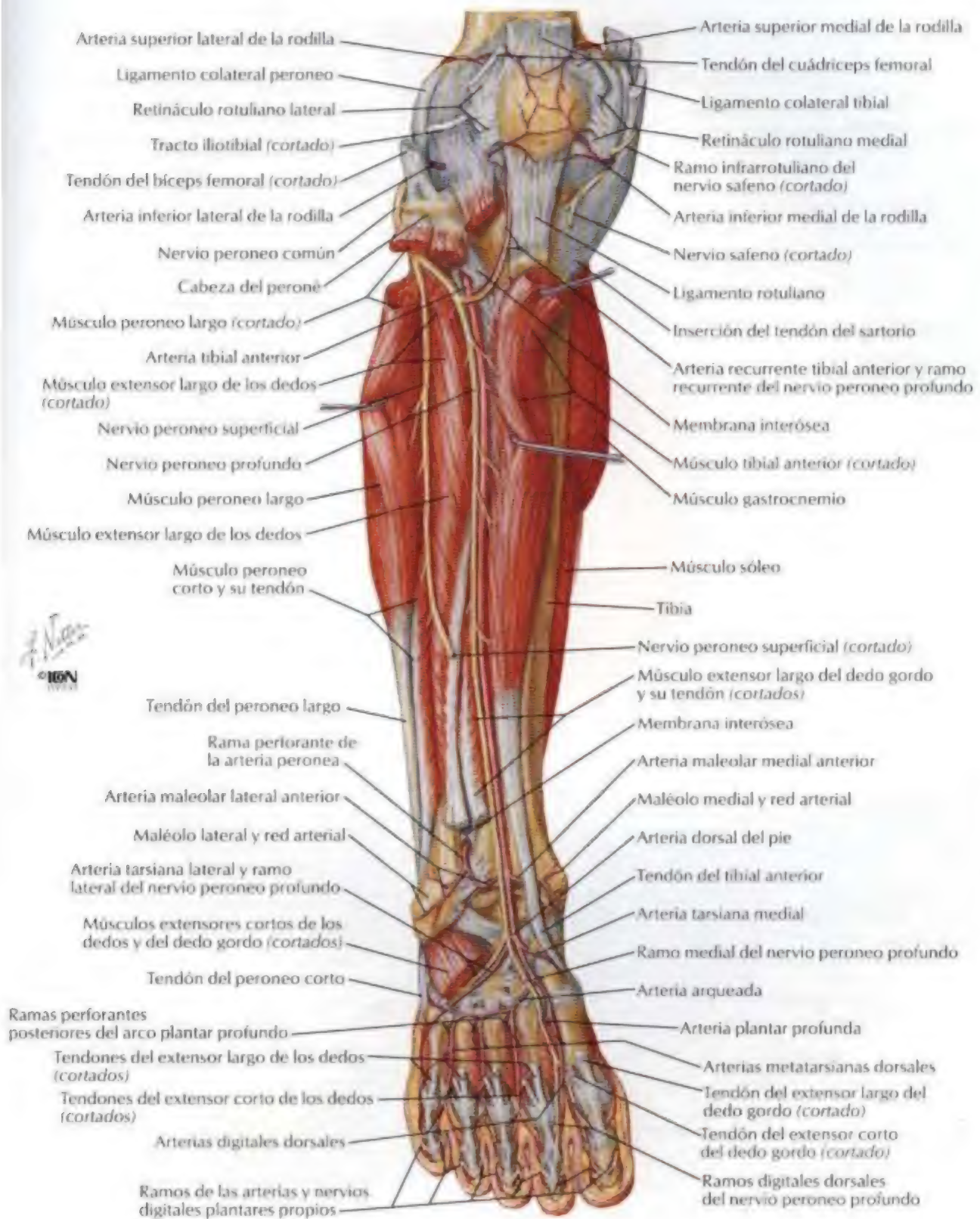

Músculos de la pierna: visión lateral

VÉASE TAMBIÉN LÁMINA 506



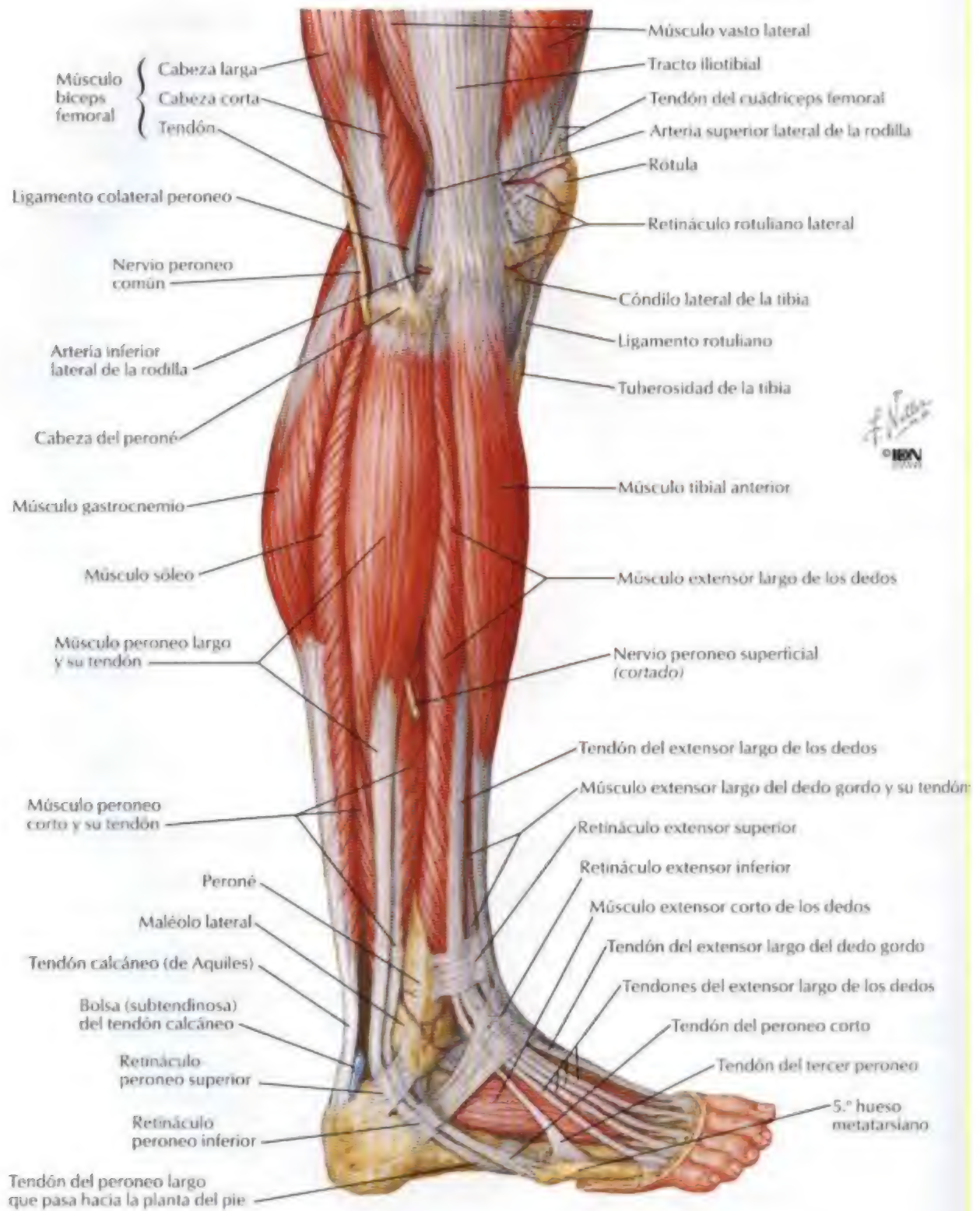

Pierna: secciones transversales y compartimientos de la fascia



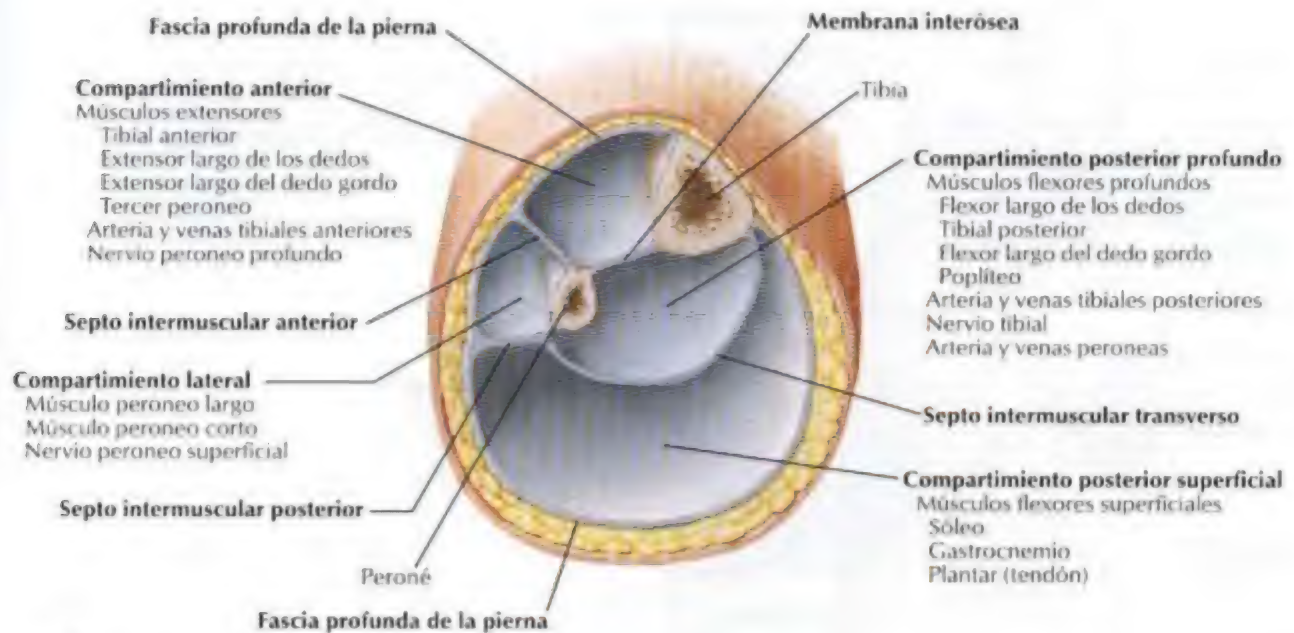

Sección transversal justo por encima de la mitad de la pierna



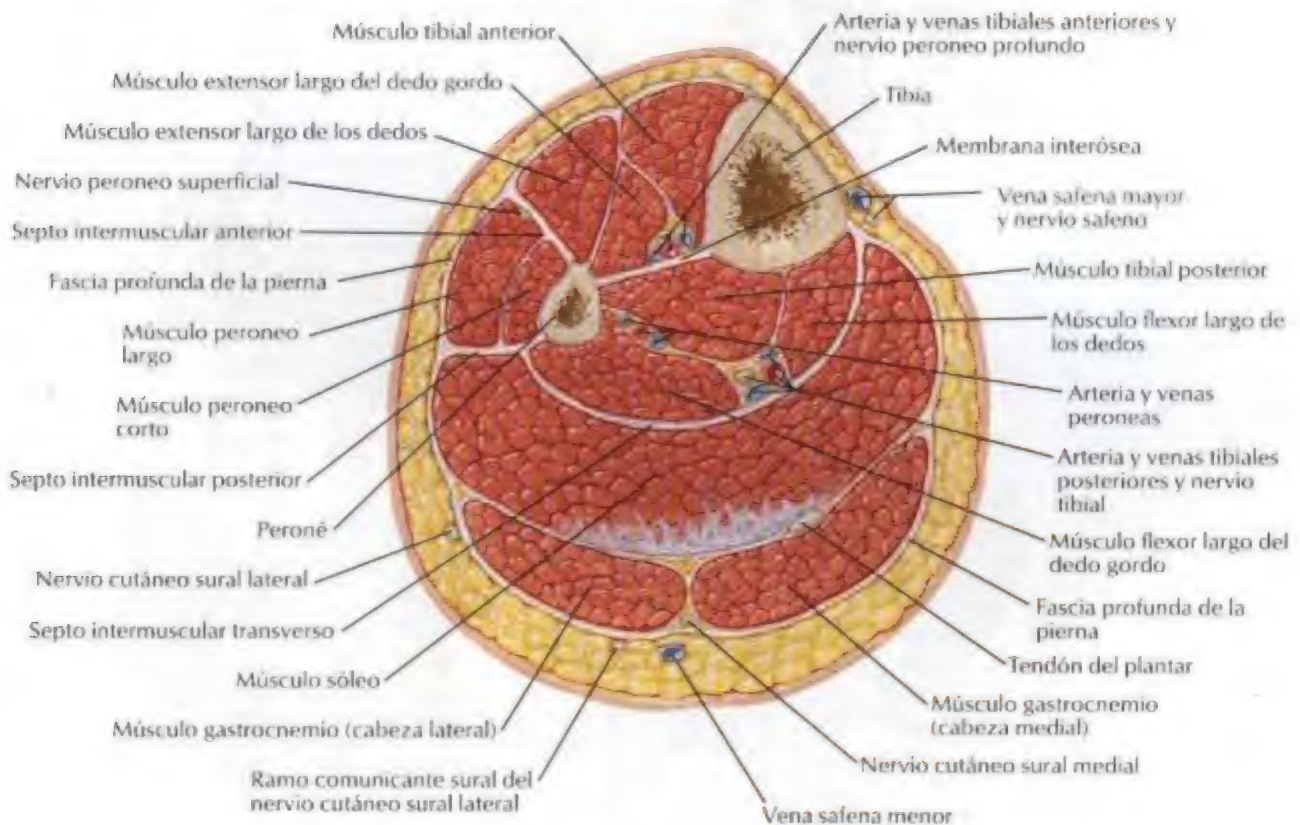

Huesos del pie

Visión dorsal

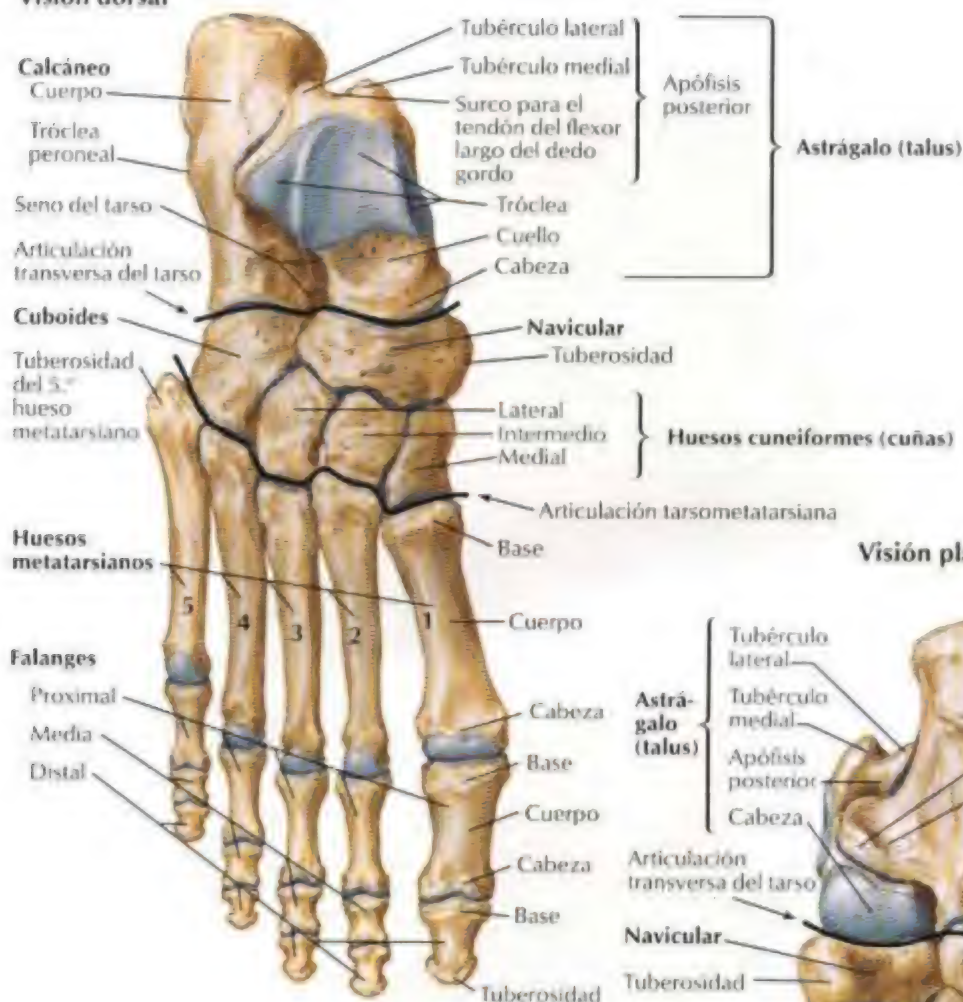

Visión plantar

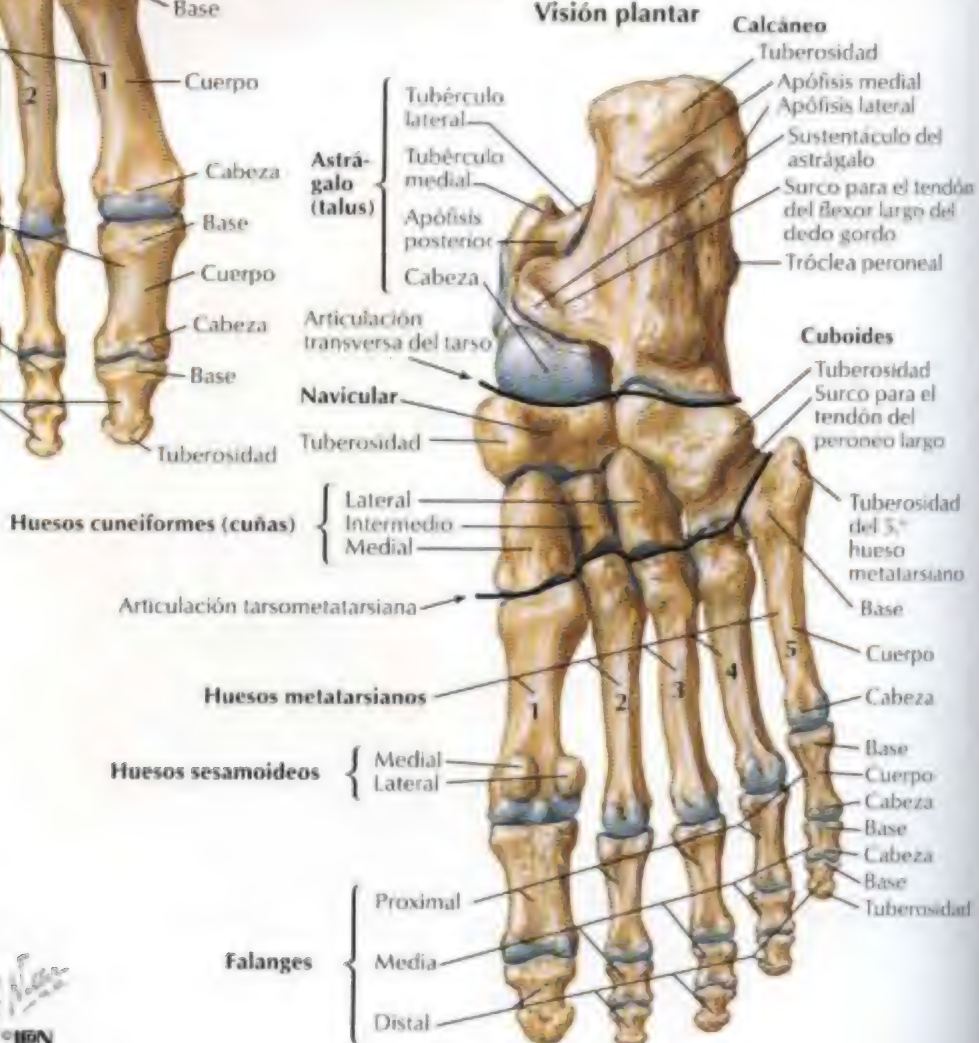

Huesos del pie (continuación)

Visión lateral



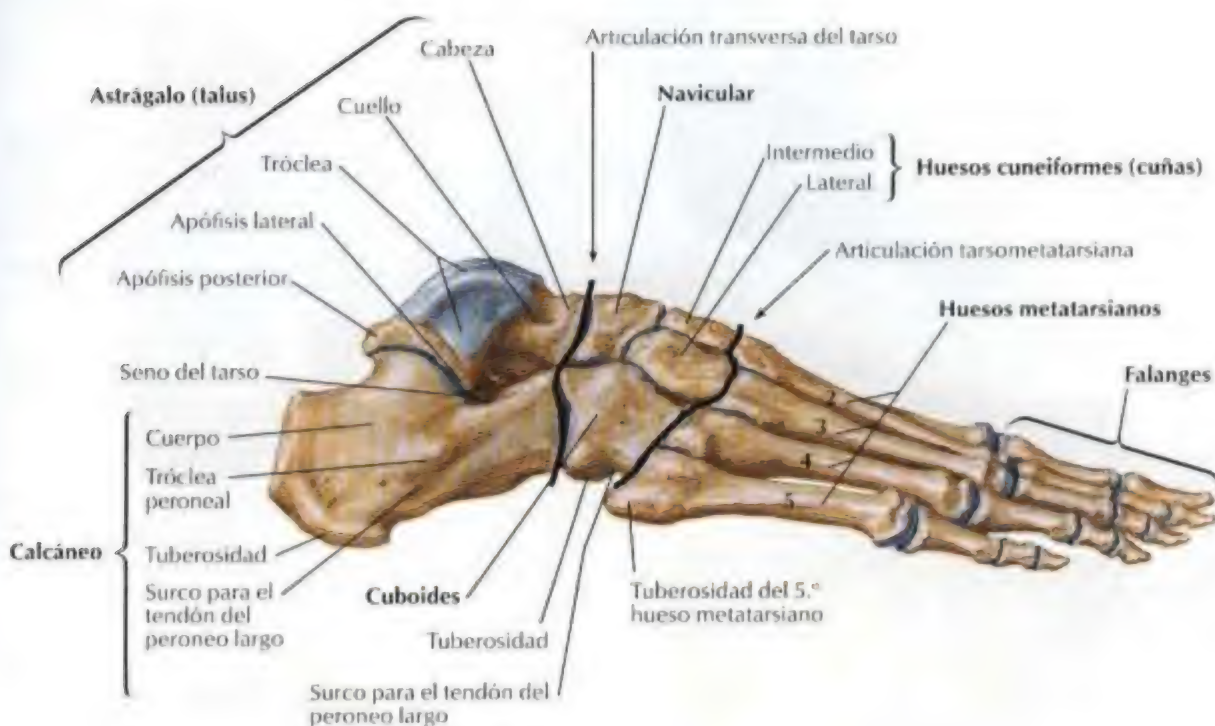

Visión medial

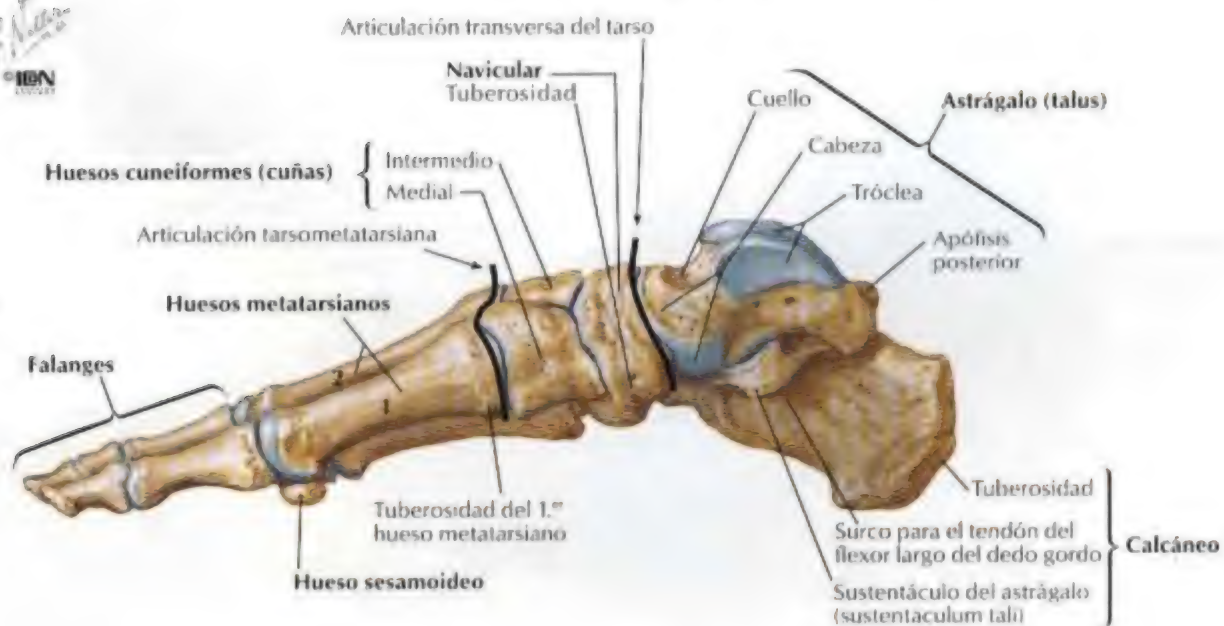

Calcáneo

Pie derecho



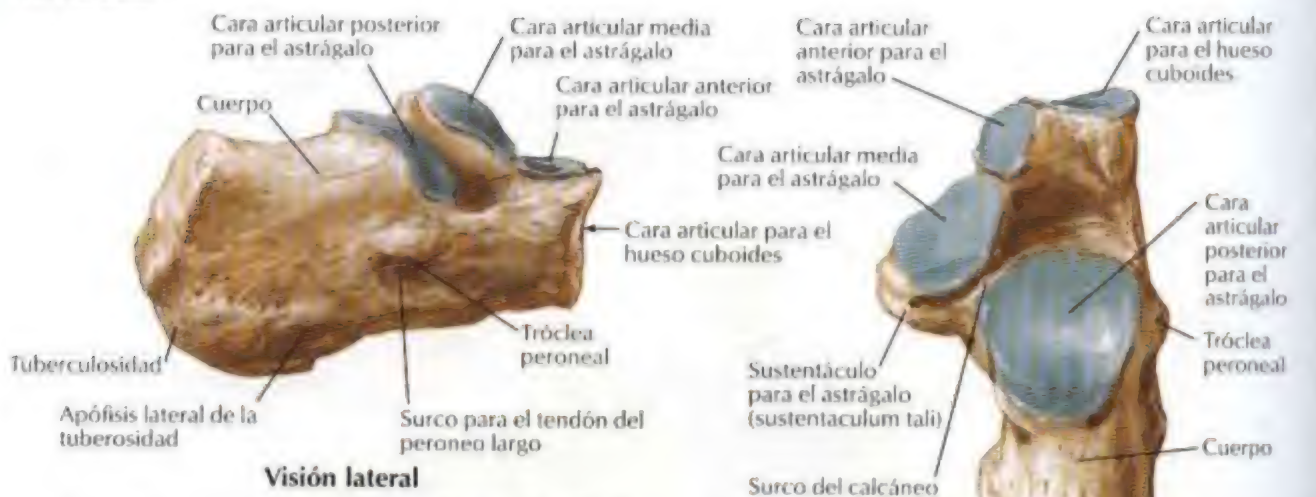

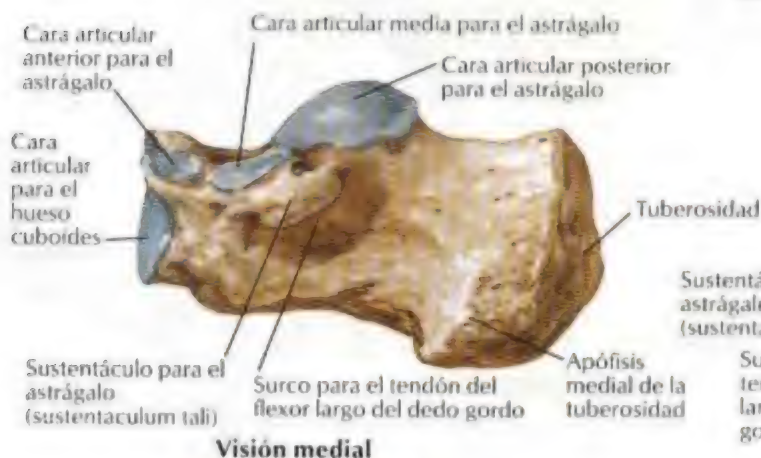

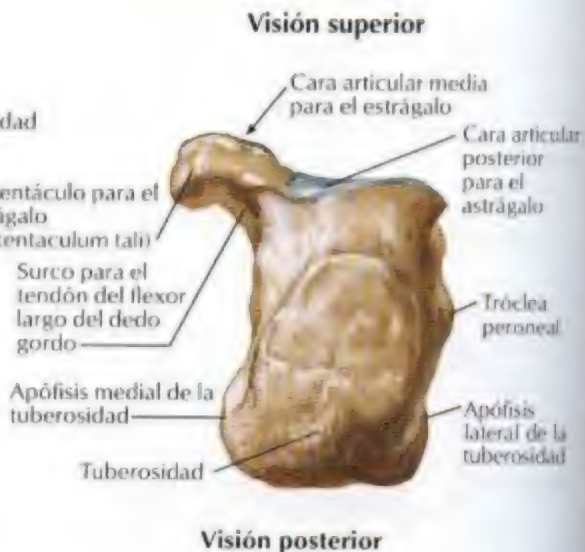

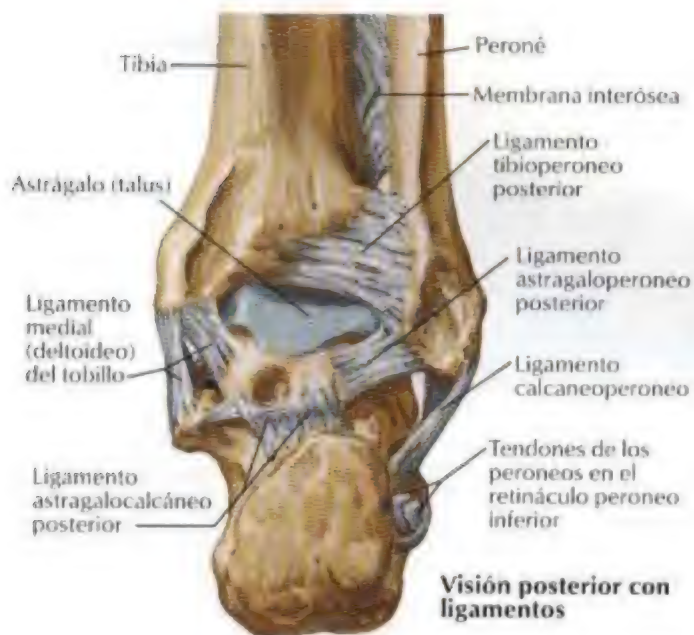

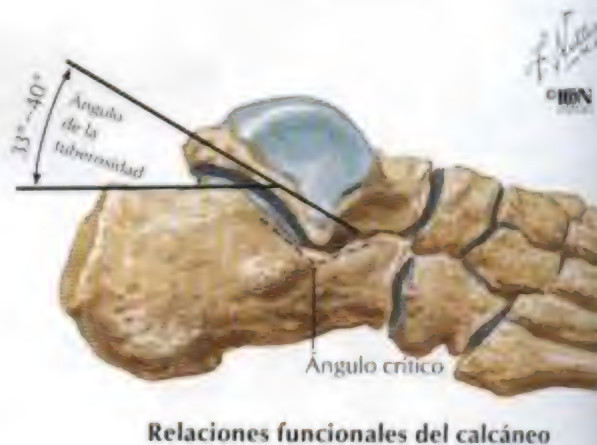

Ligamentos y tendones del tobillo



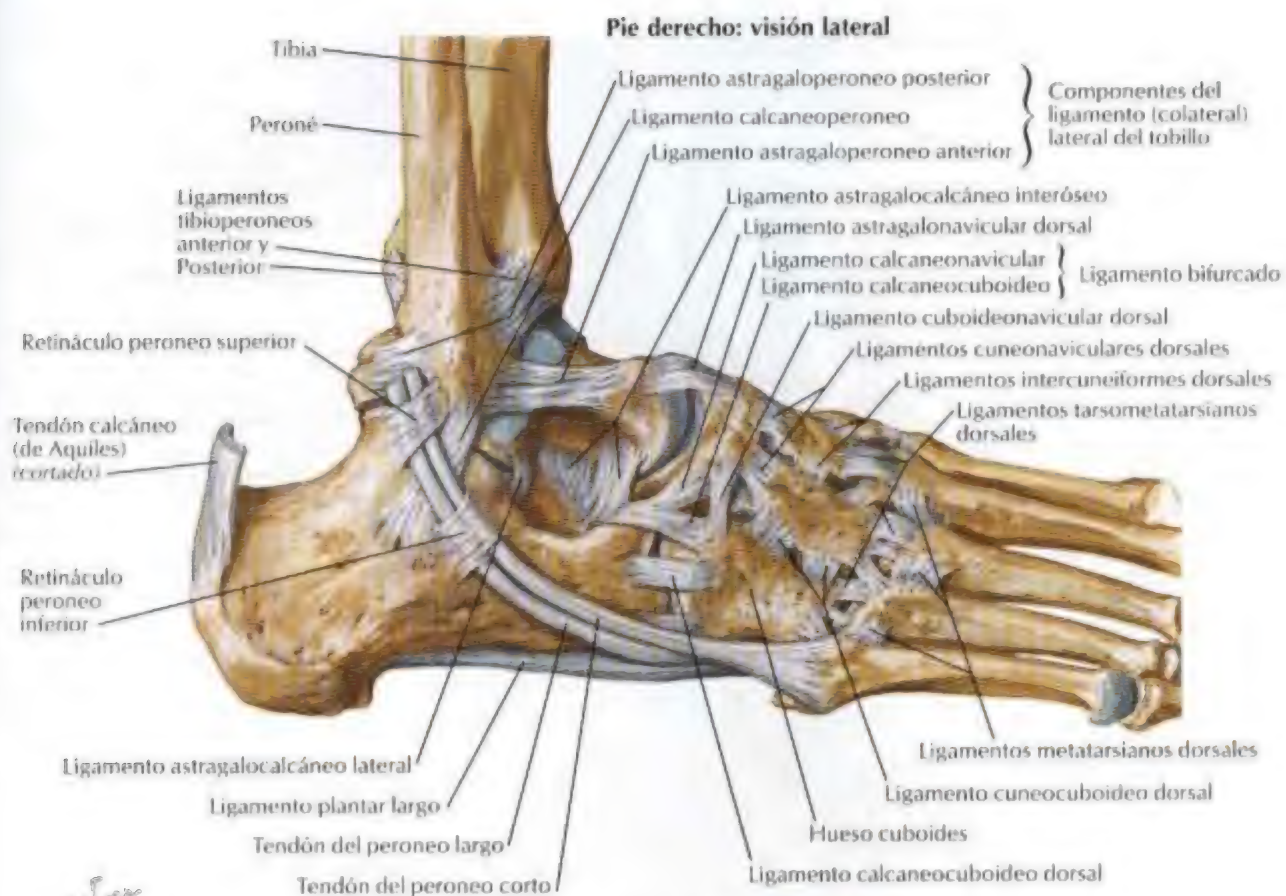

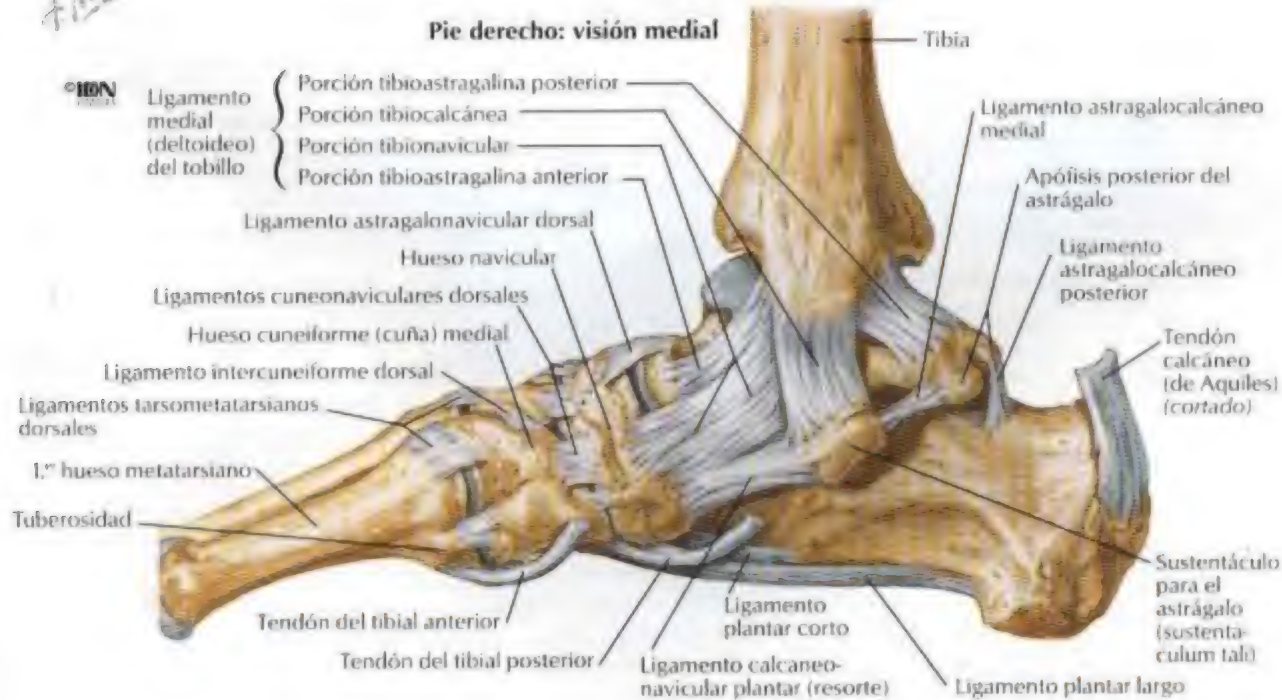

Ligamentos y tendones del pie: visión plantar



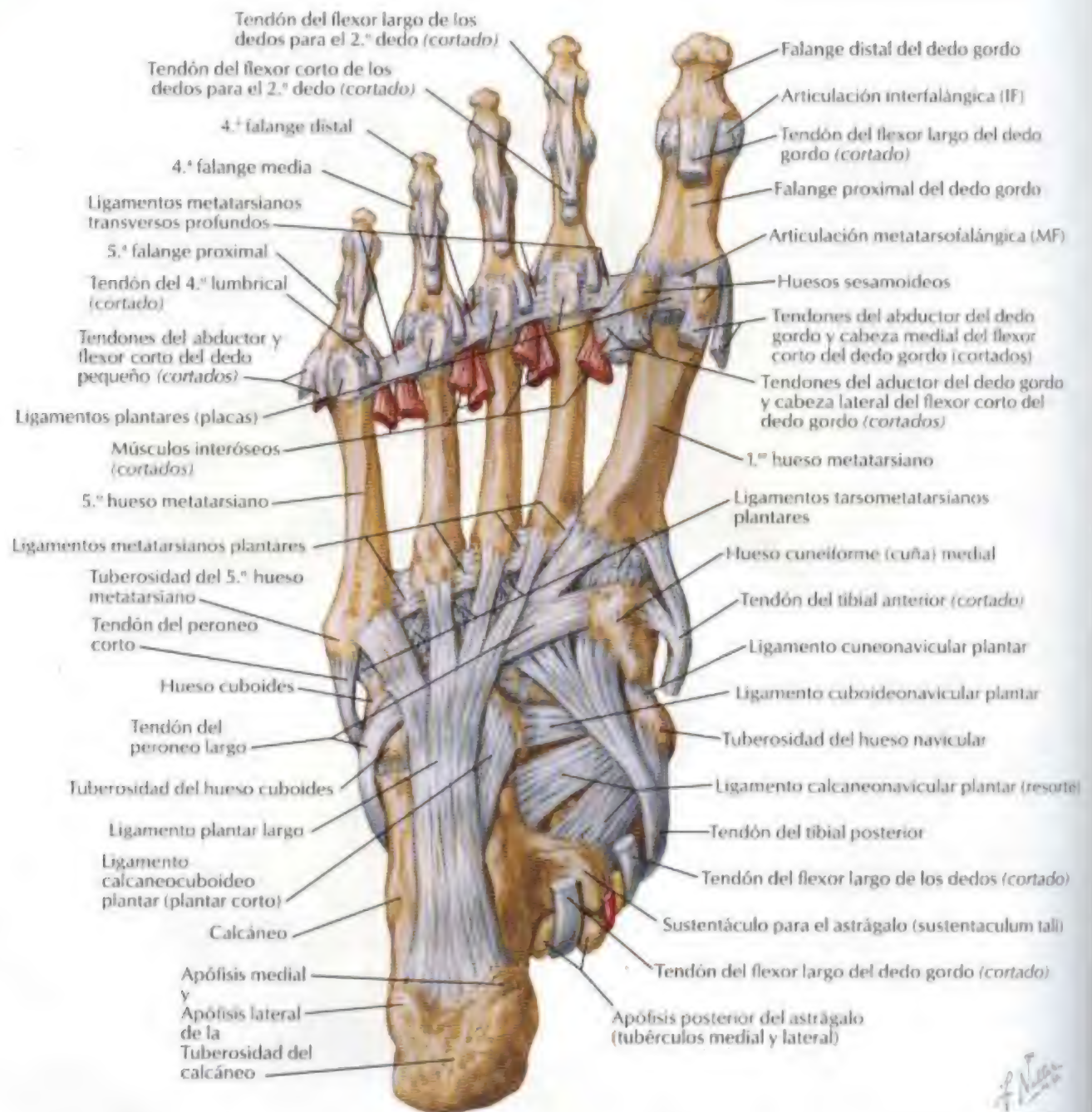

Cápsulas y ligamentos de las articulaciones metatarsofalángicas e interfalángicas: visión lateral



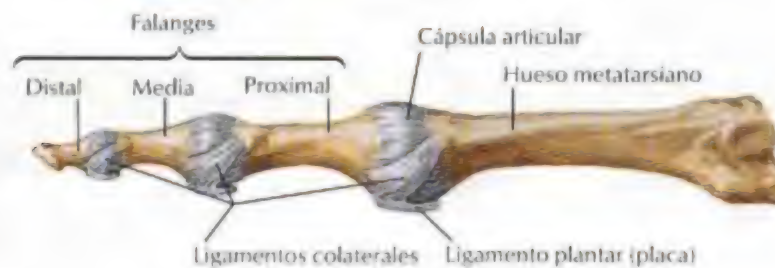

Vainas tendinosas del tobillo



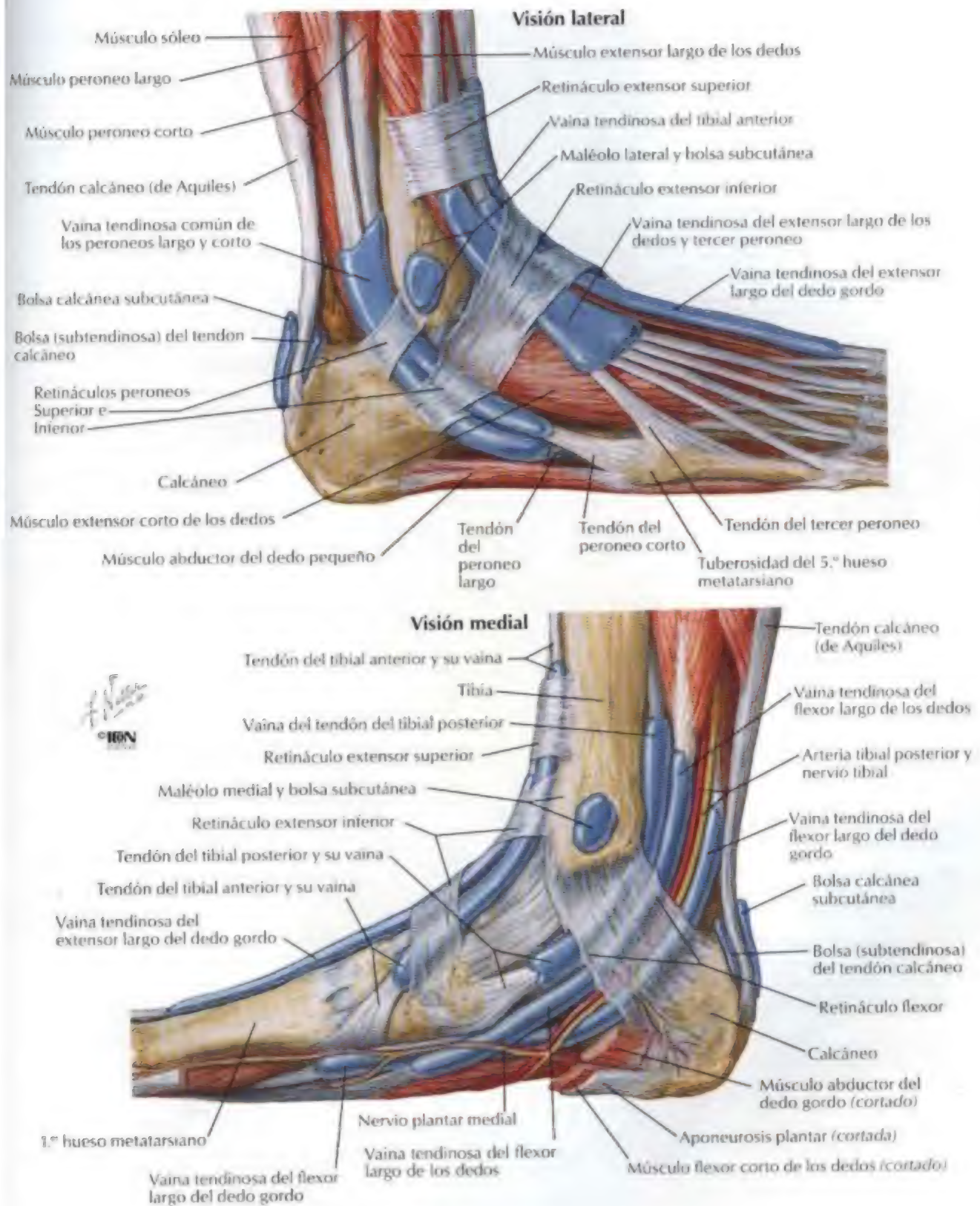

Músculos del dorso del pie: disección superficial



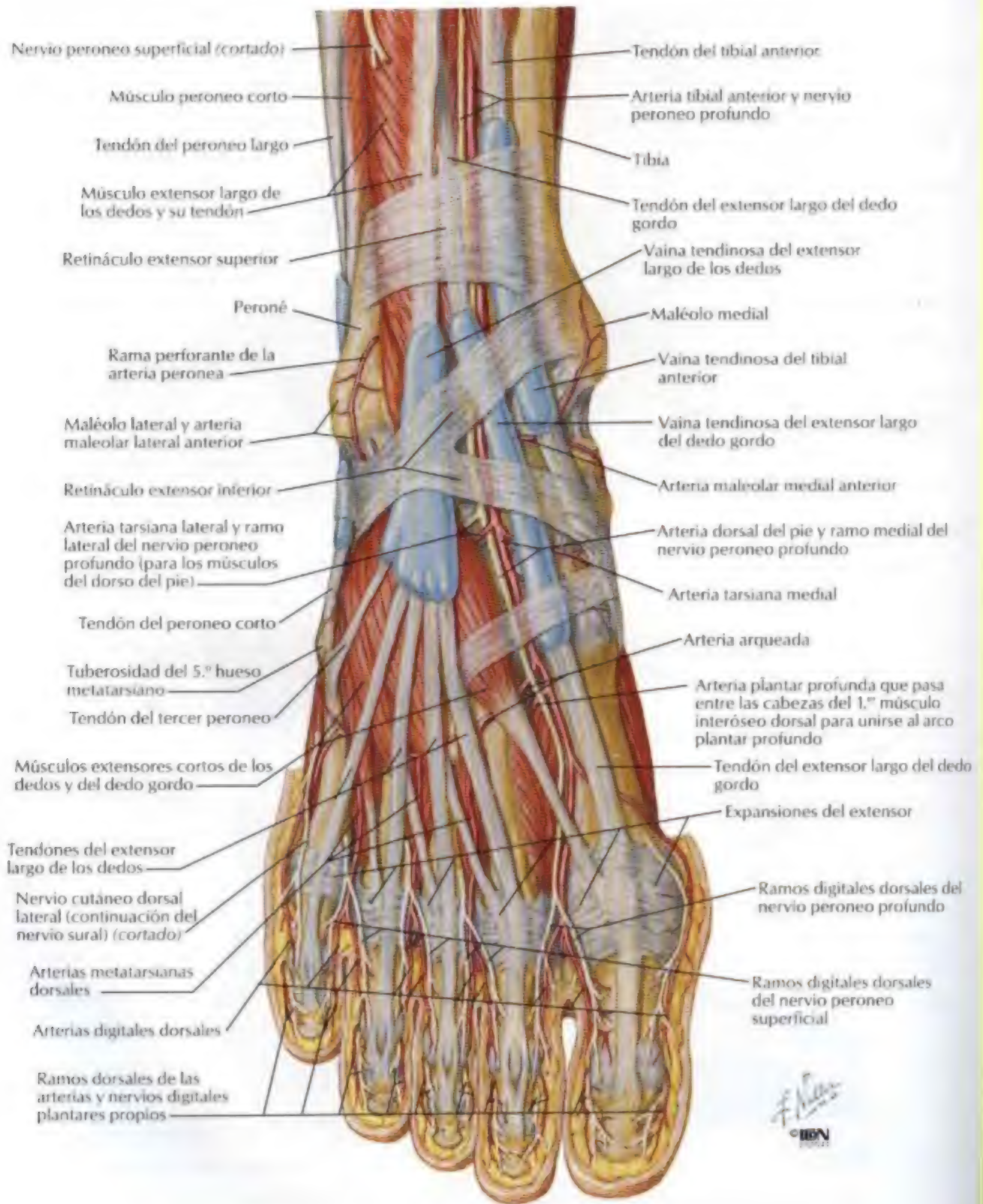

Dorso del pie: disección profunda



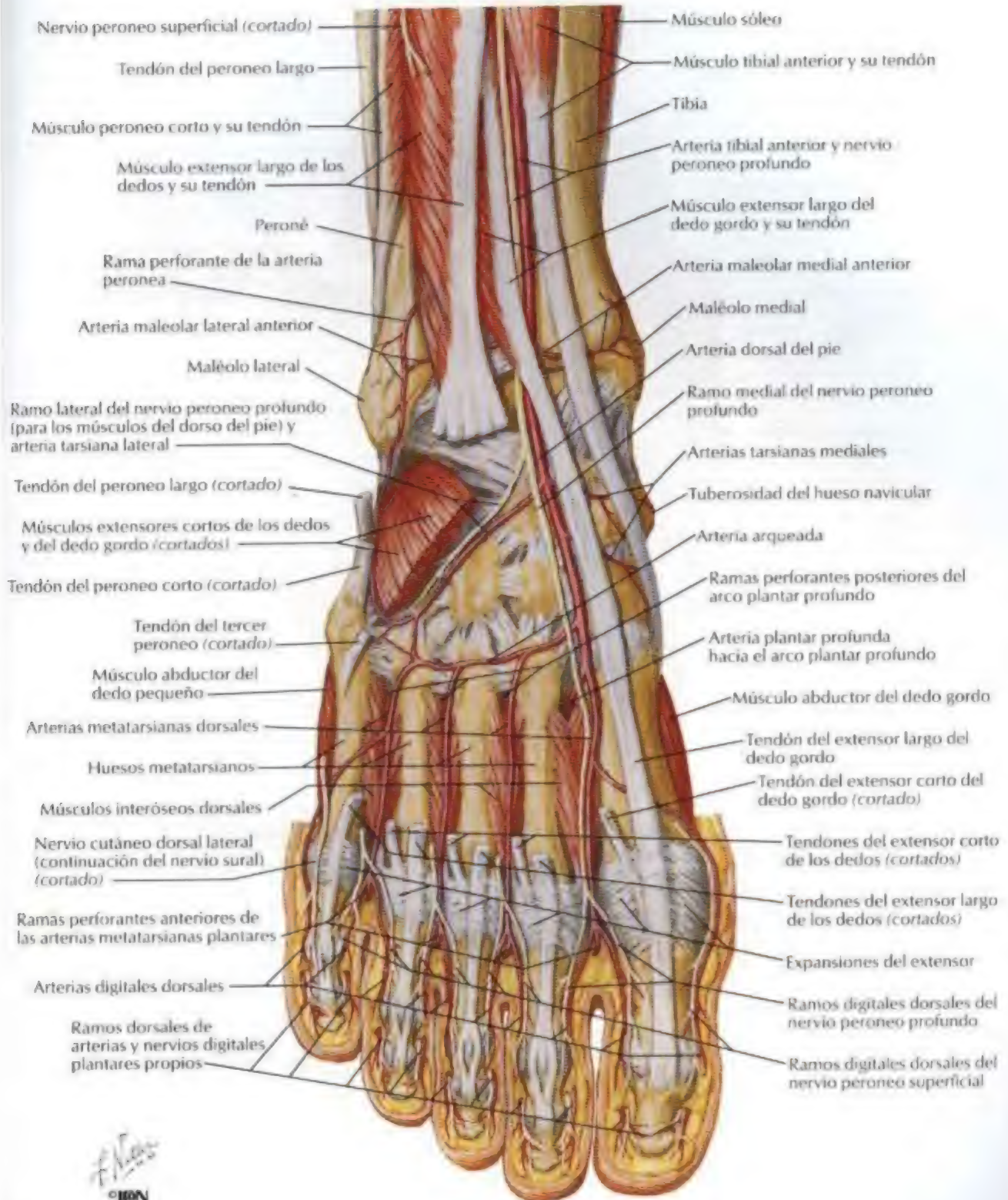

Planta del pie: disección superficial



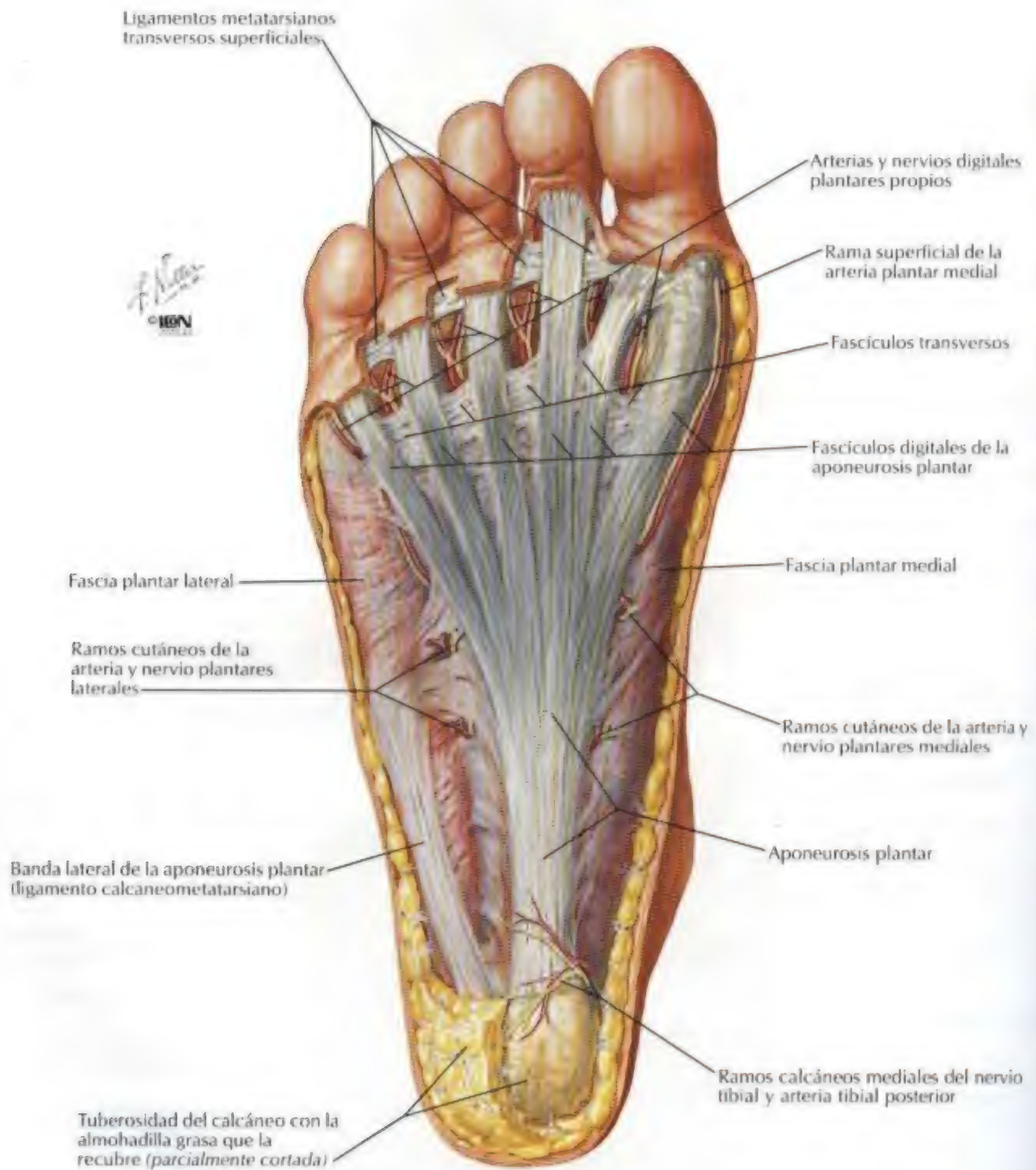

Músculos de la planta del pie: primer plano



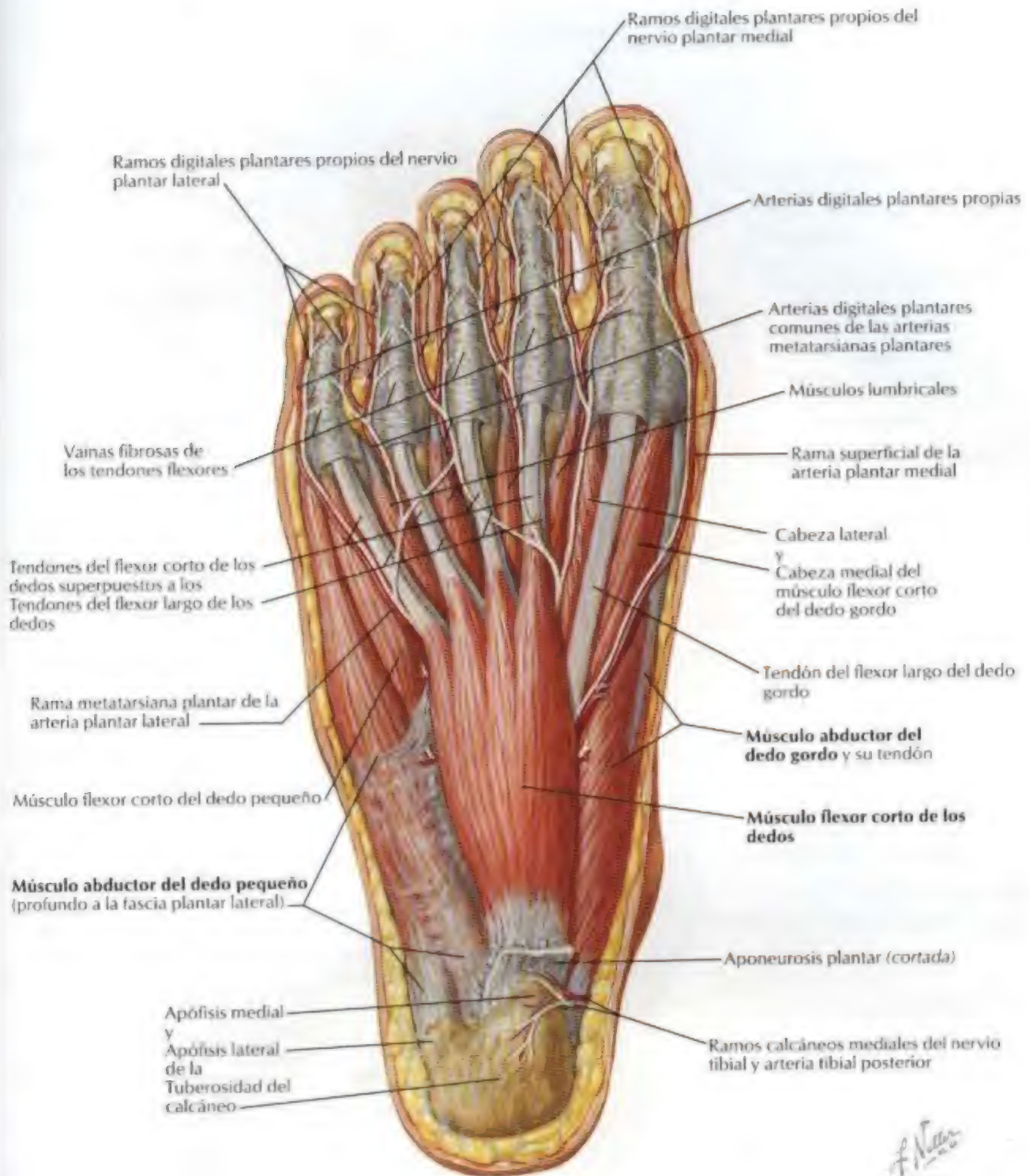

Músculos de la planta del pie: segundo plano



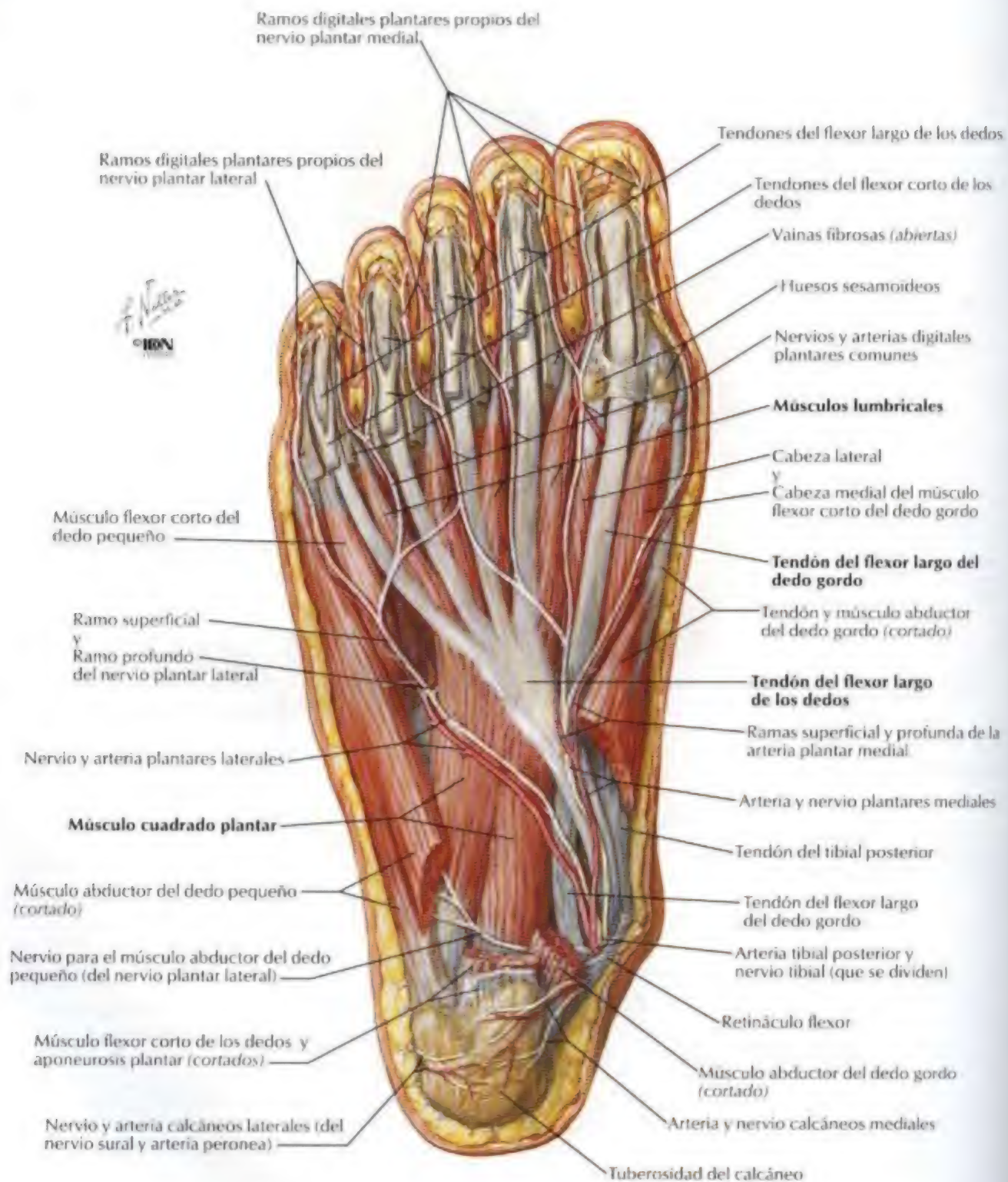

Músculos de la planta del pie: tercer plano



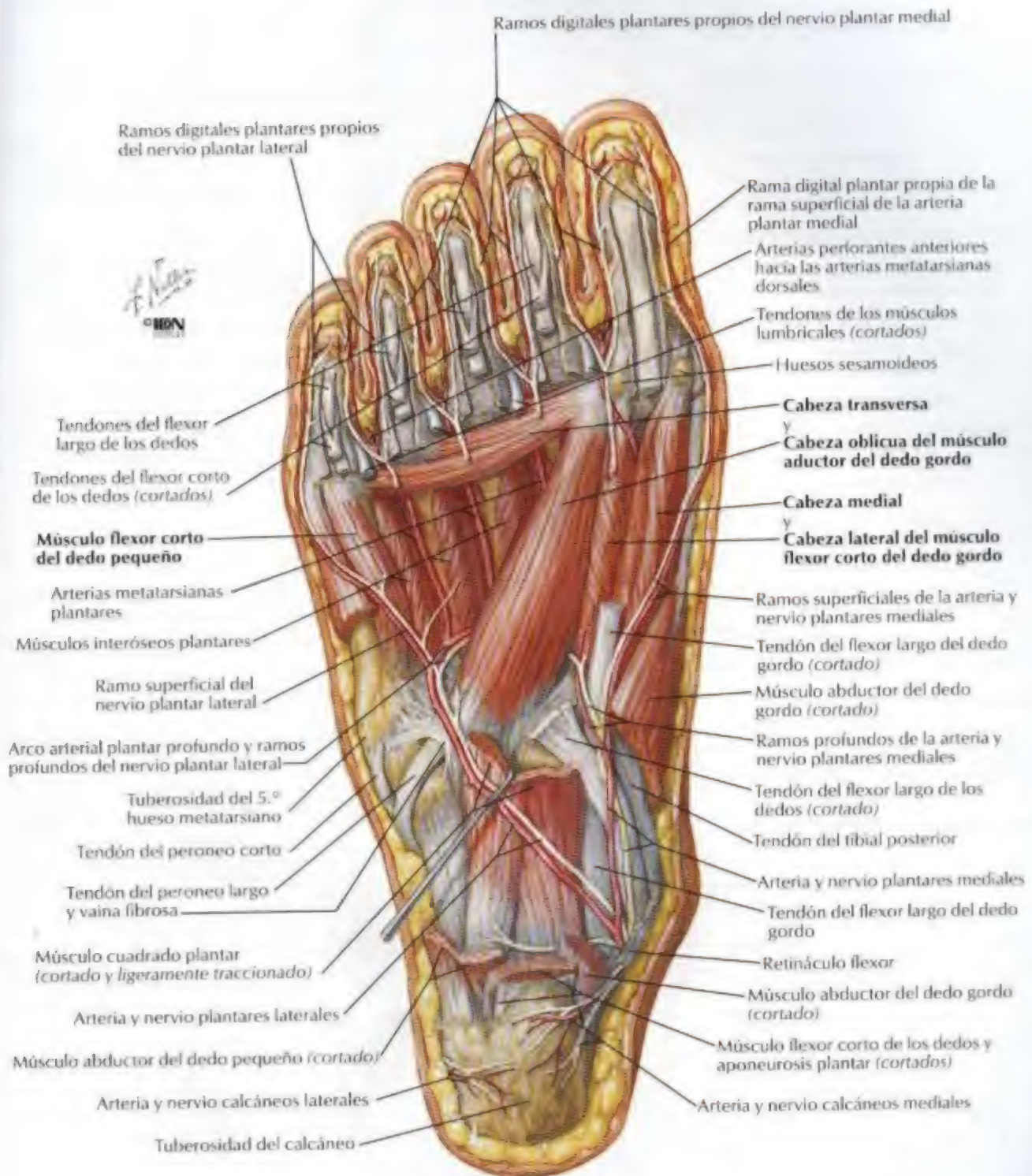

Músculos interóseos y arterias profundas del pie



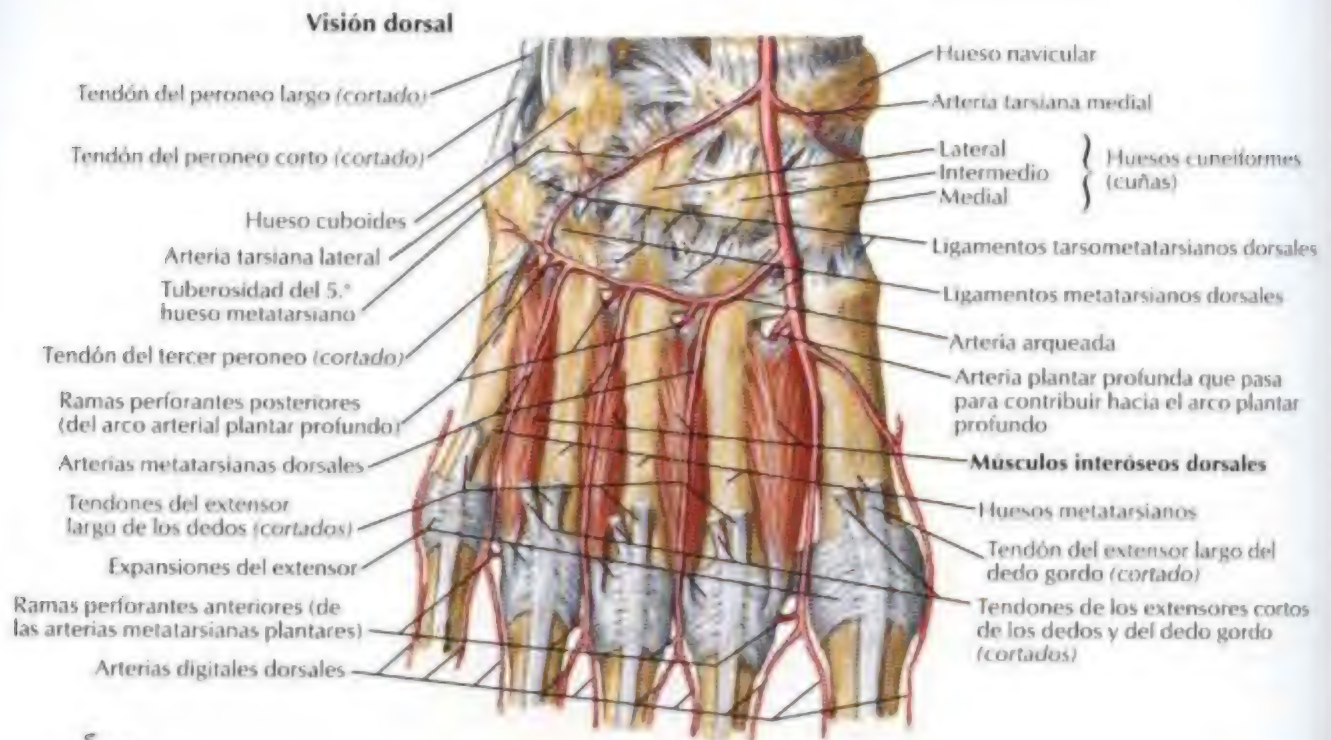

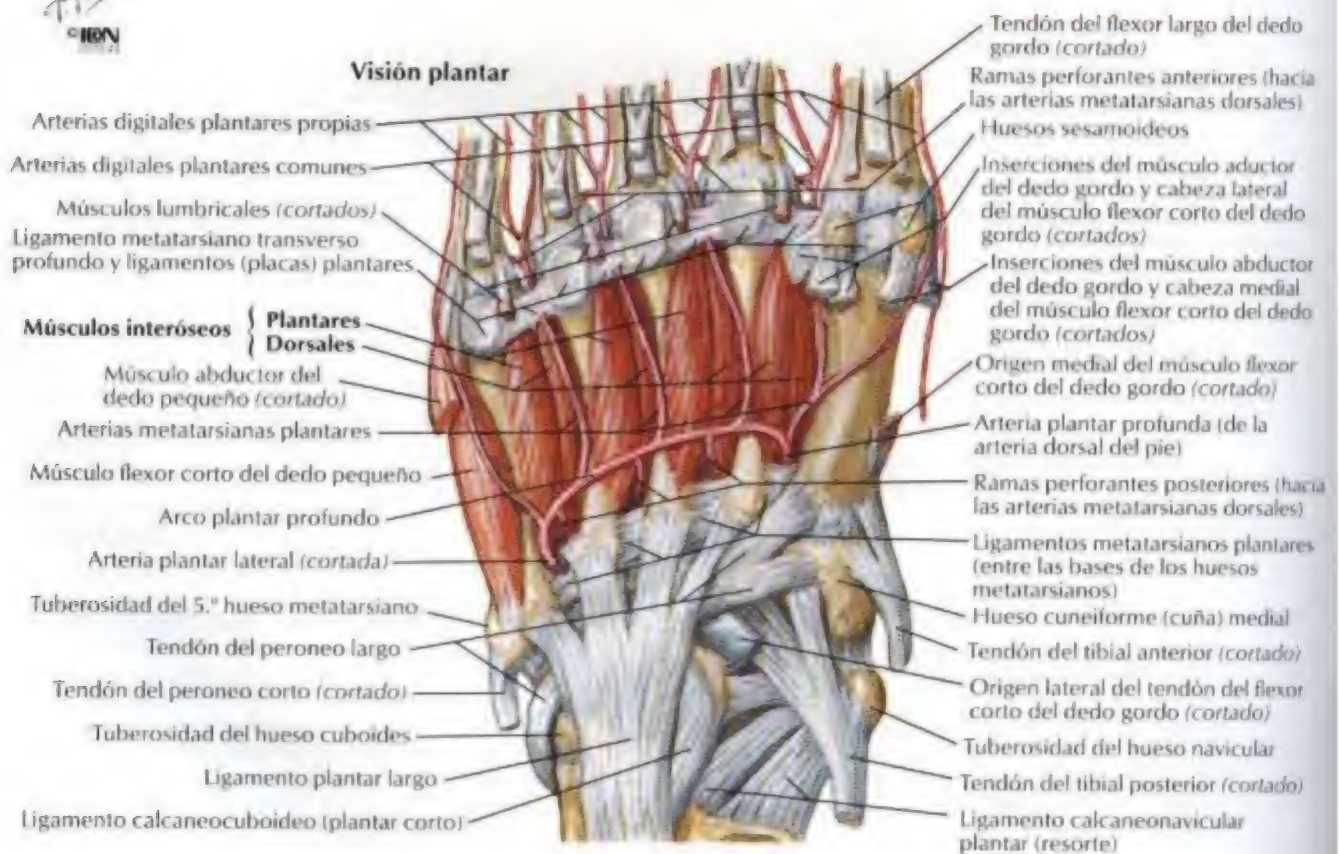

Visión dorsal

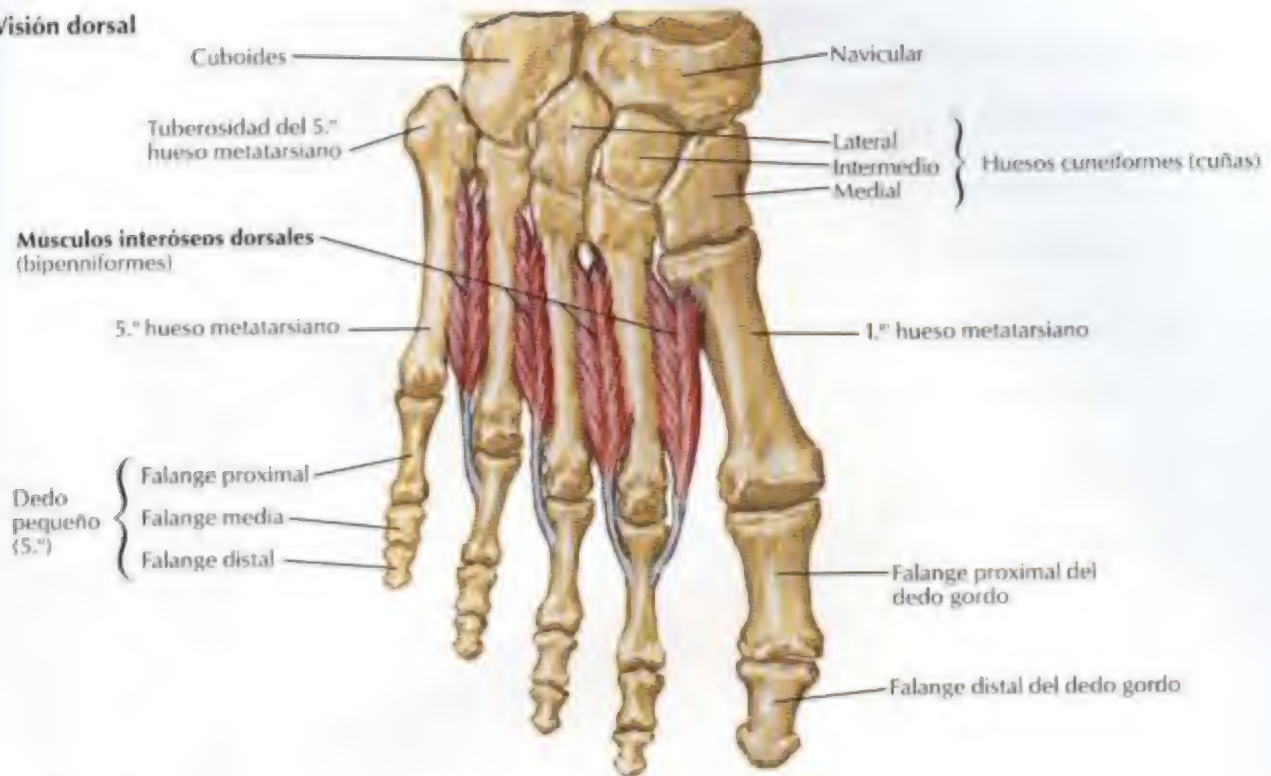

Visión plantar

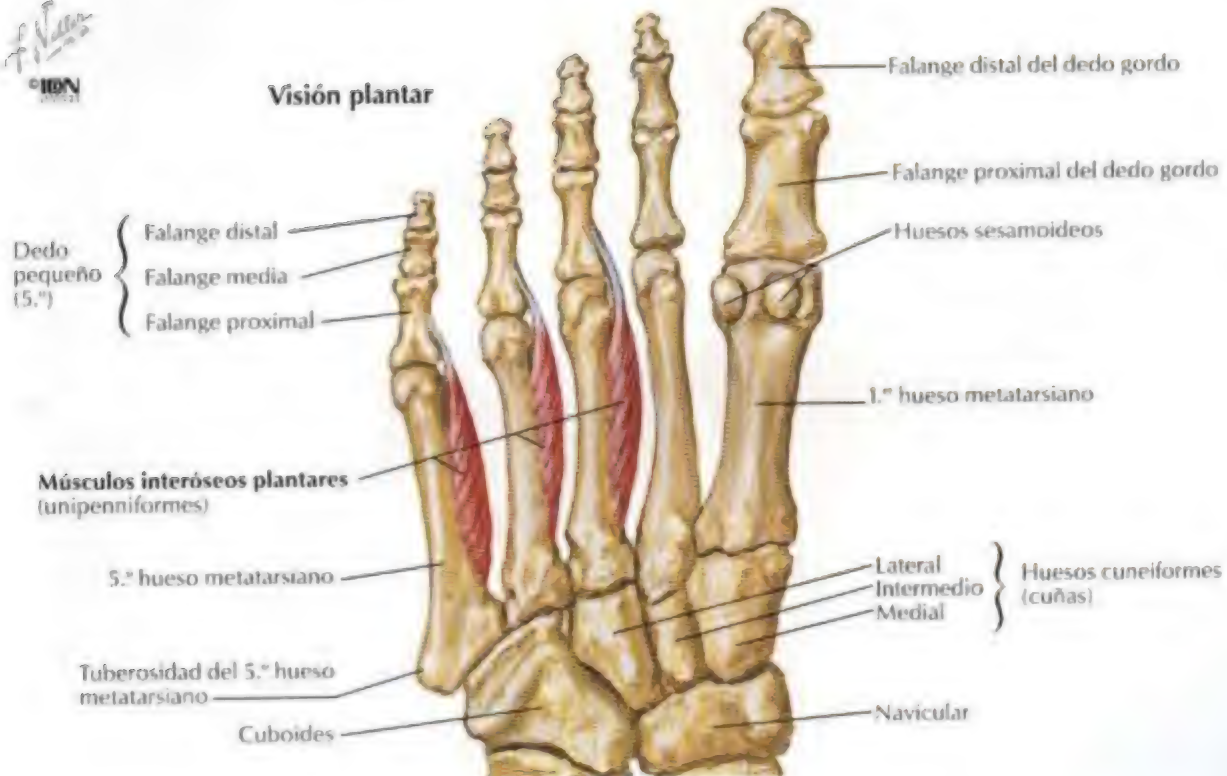

Nervios femoral y cutáneo femoral lateral





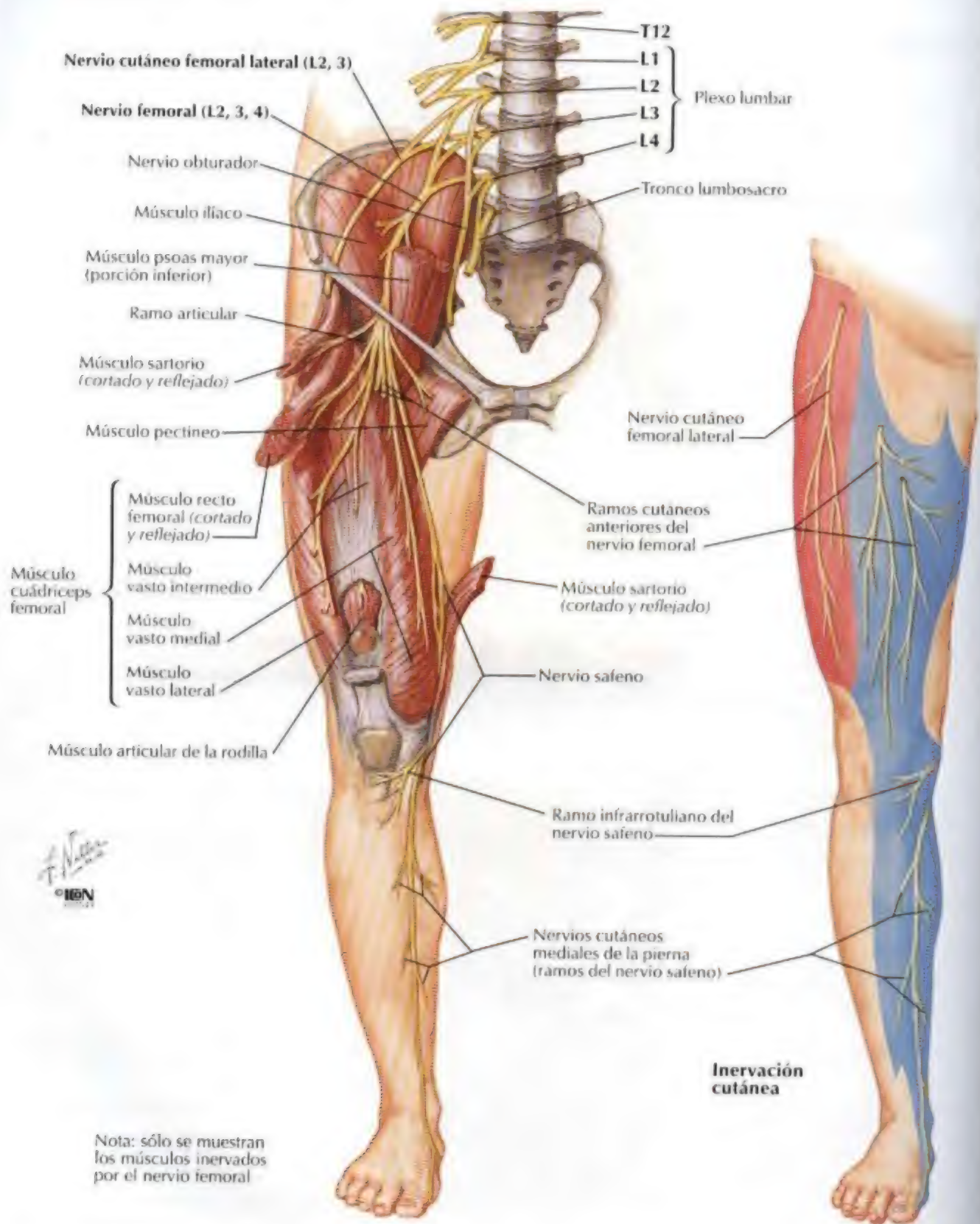

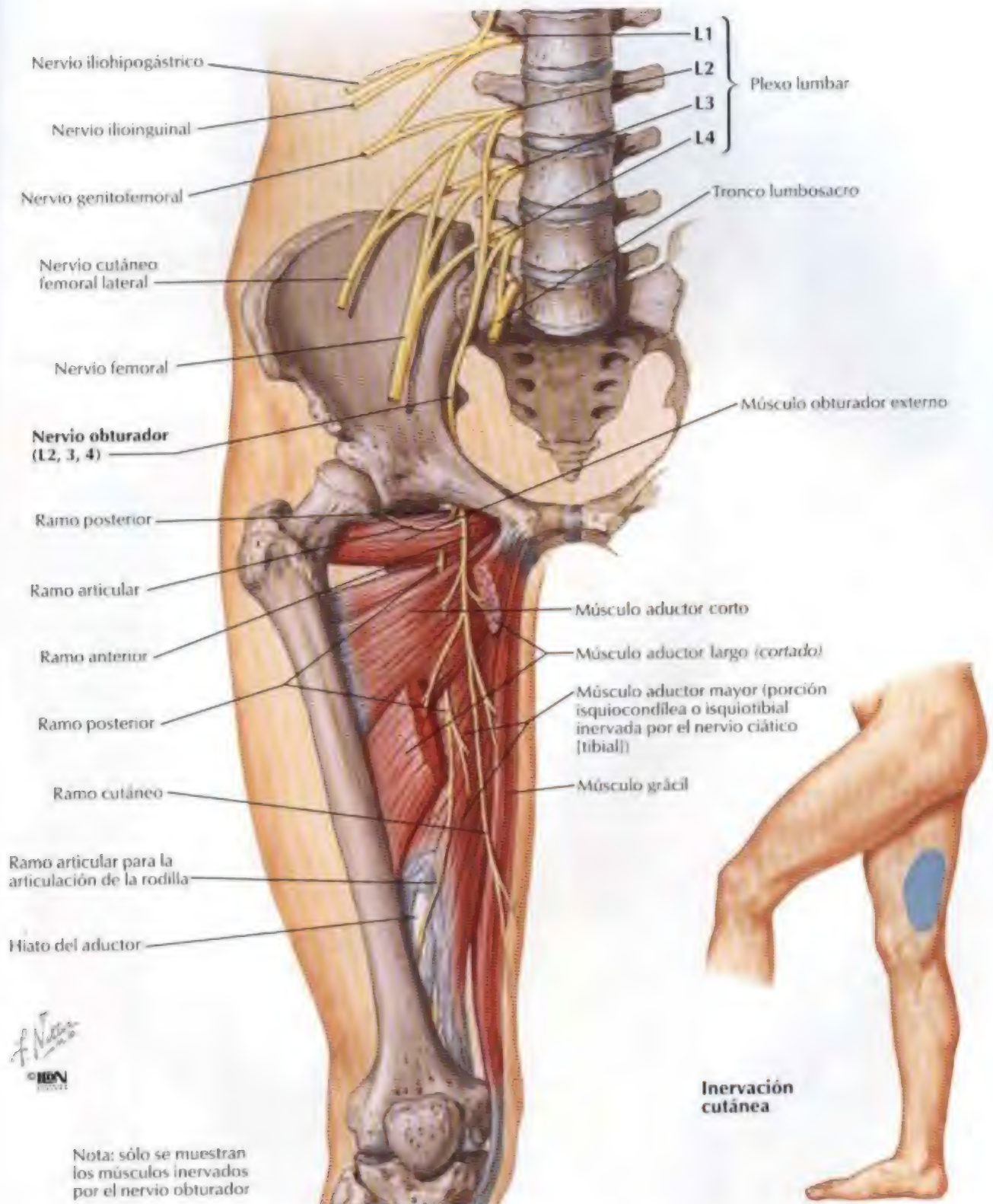

Nervios ciático y cutáneo femoral posterior

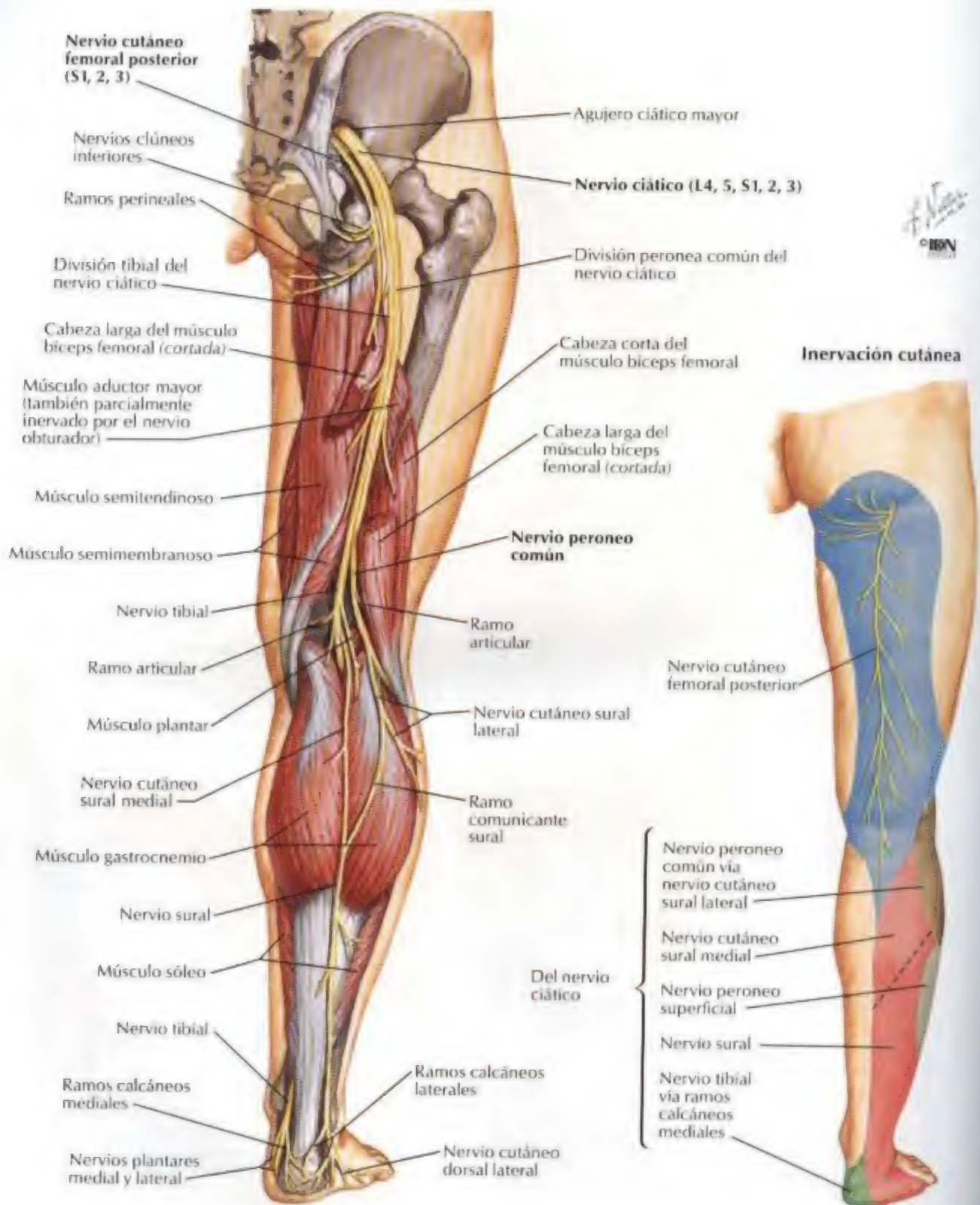

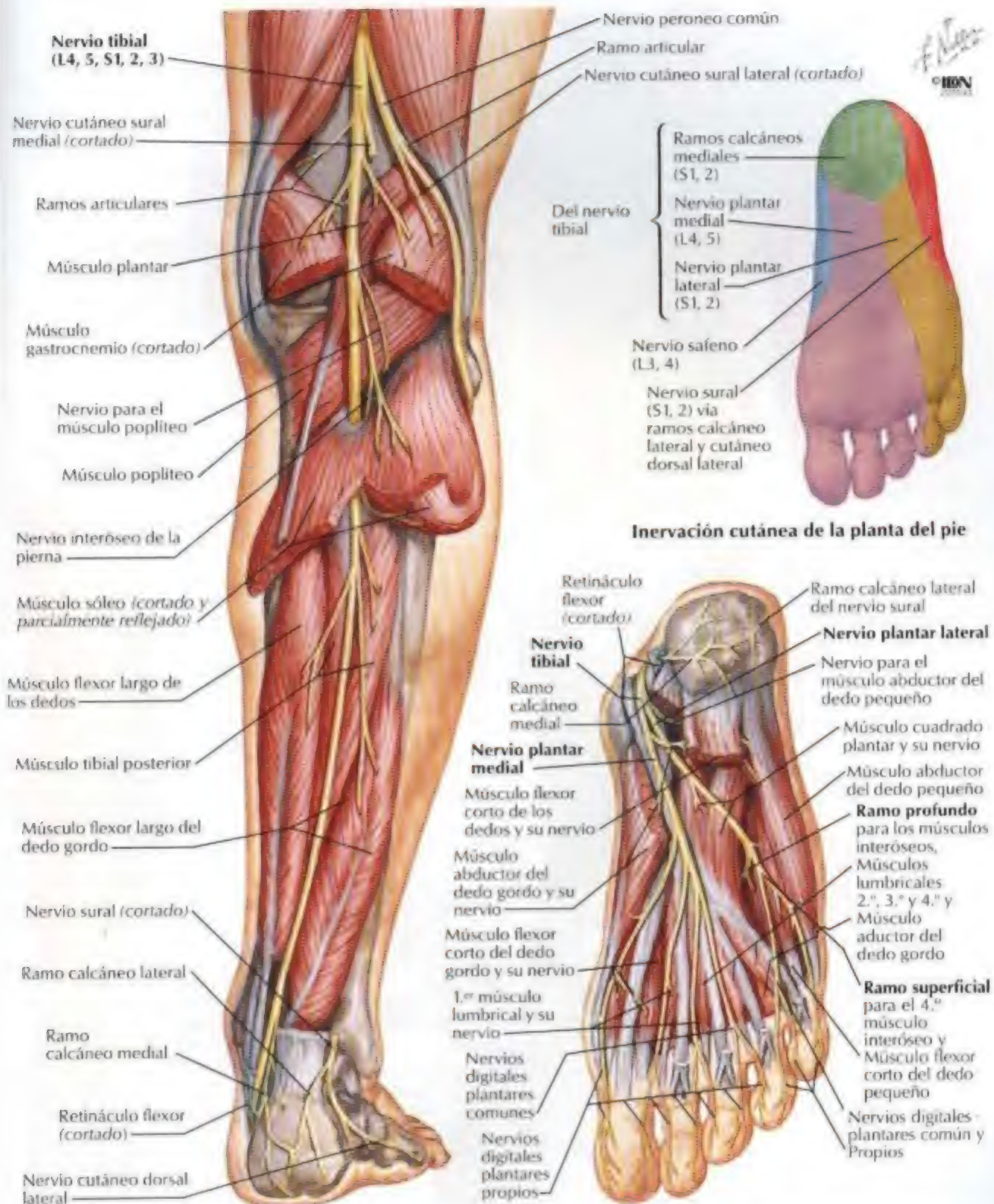

Nota: no se muestran los ramos articulares

Nervio peroneo común

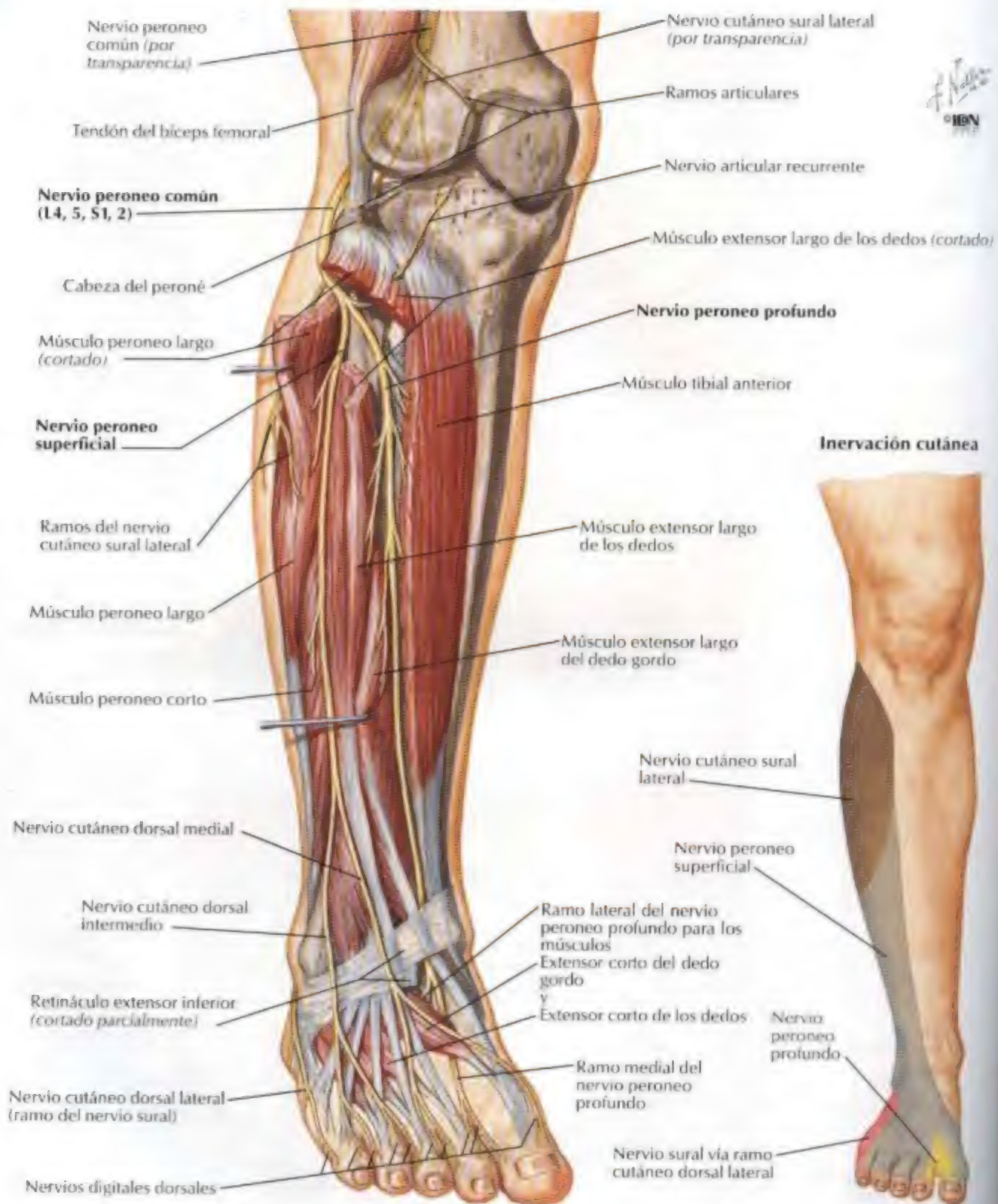

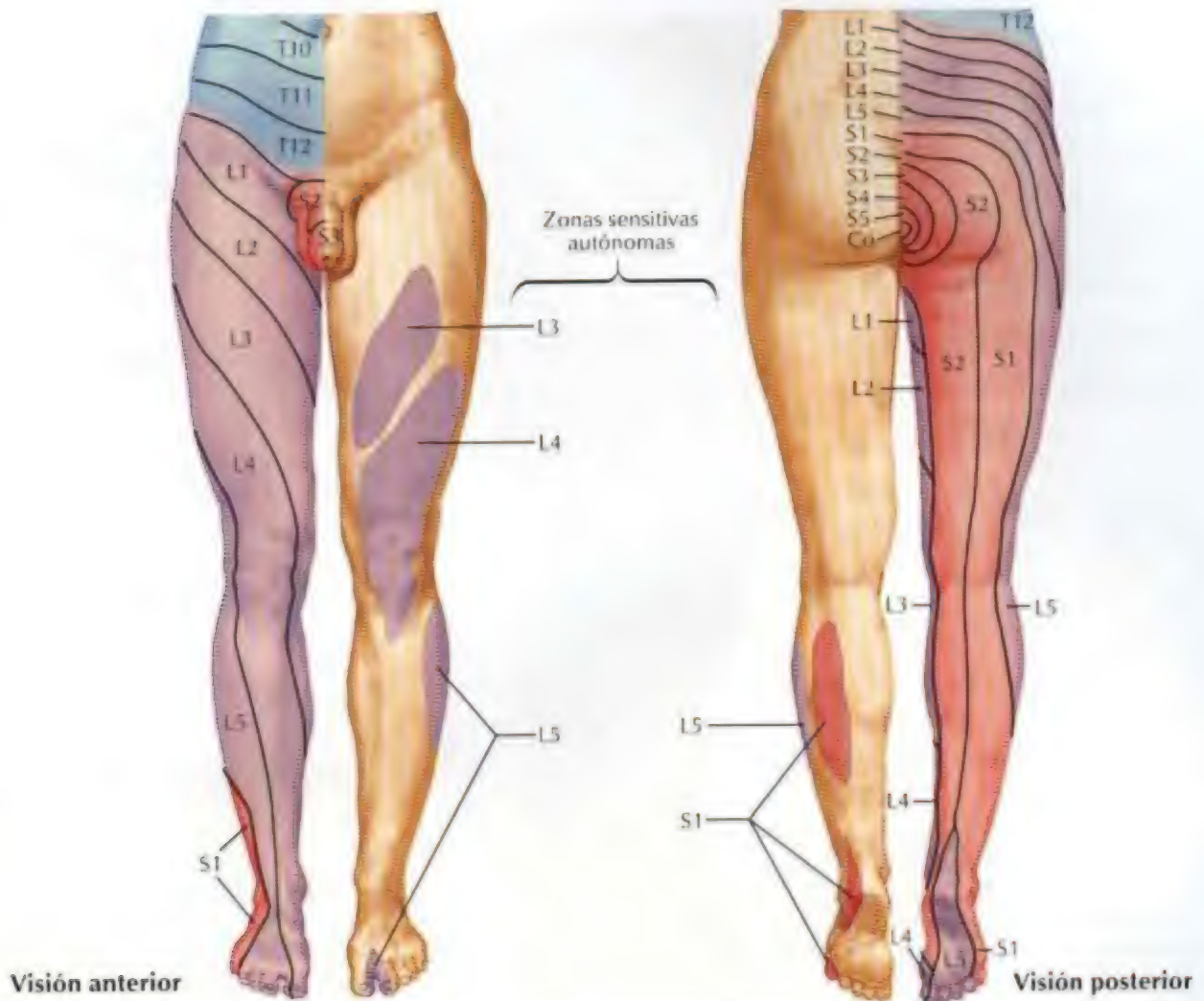

Inervación segmentaria de los movimientos del miembro inferior



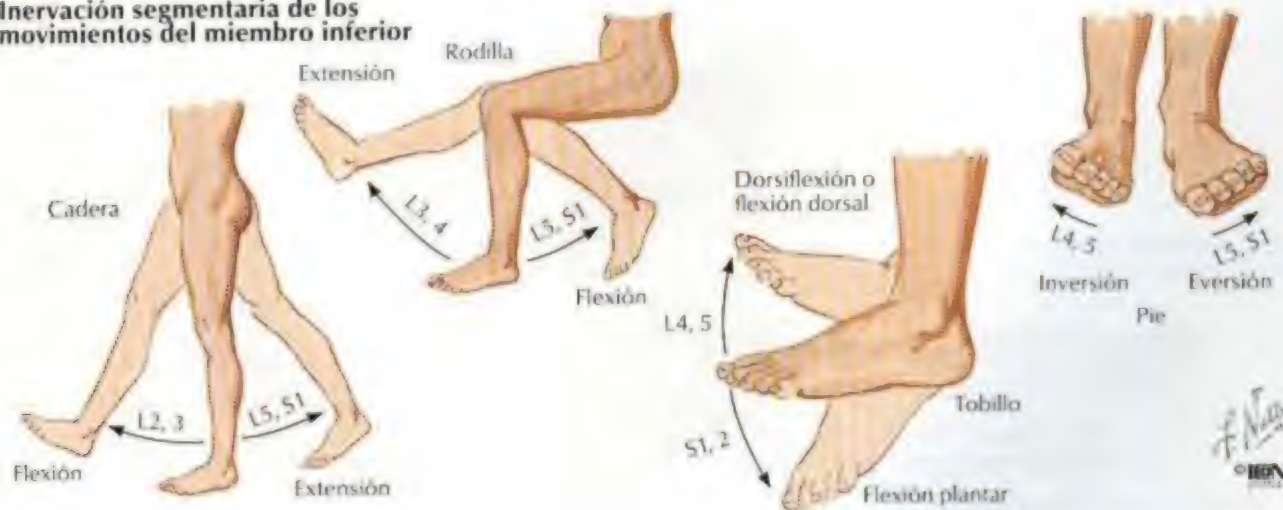

Nervios y venas superficiales del miembro inferior: visión anterior

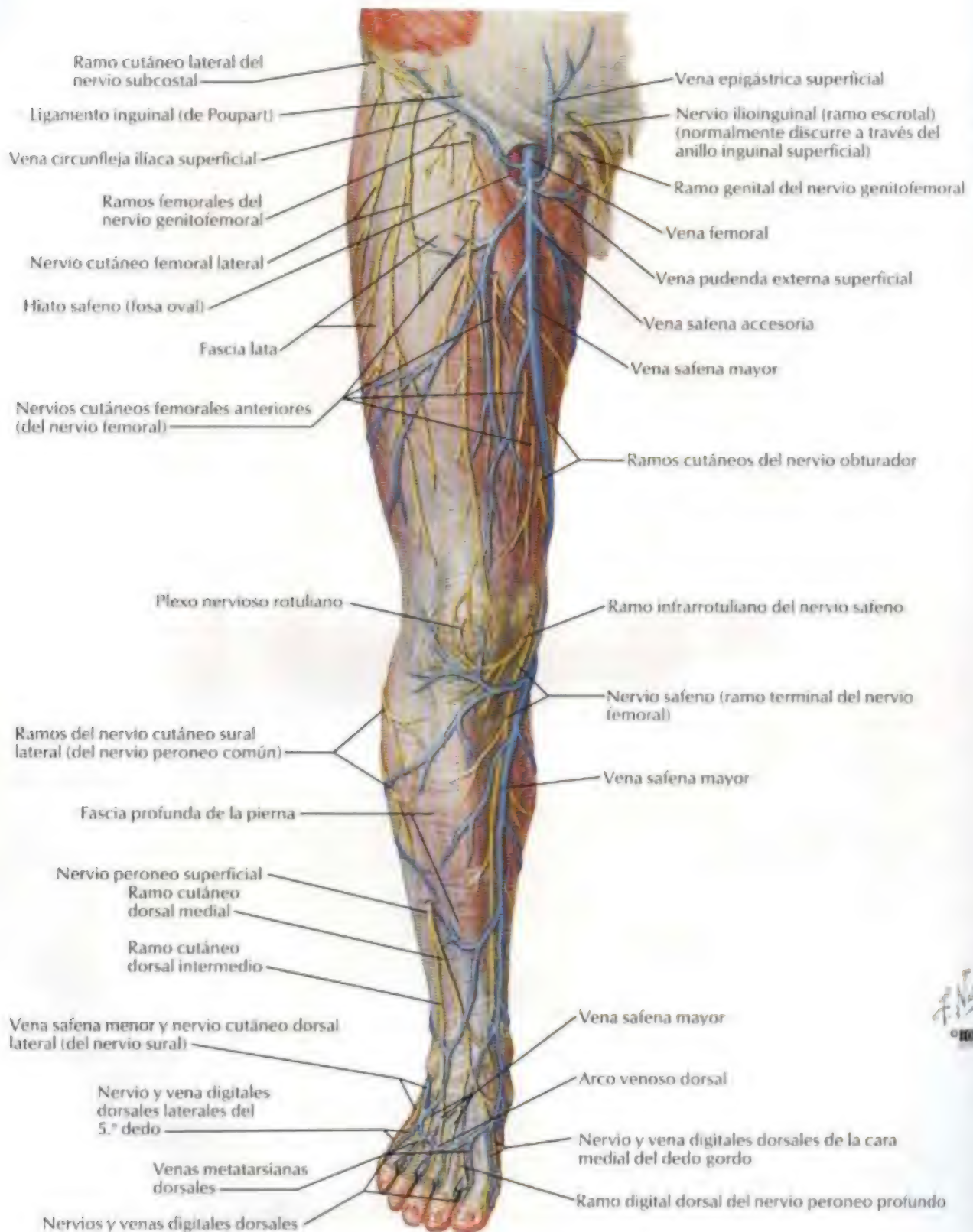

Nervios y venas superficiales del miembro inferior: visión posterior



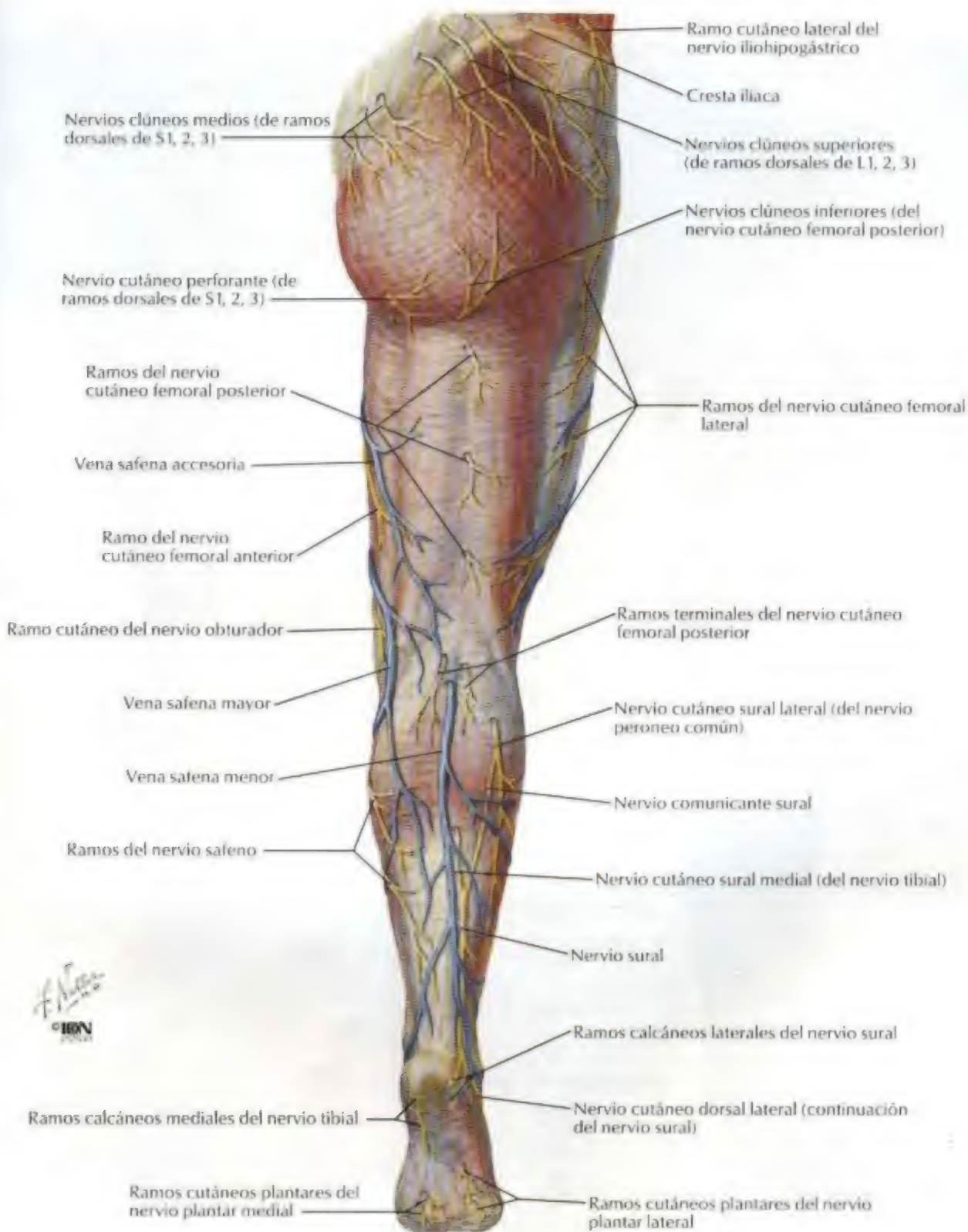

Vasos y nódulos linfáticos del miembro inferior

VÉANSE TAMBIÉN LÁMINAS 378, 379



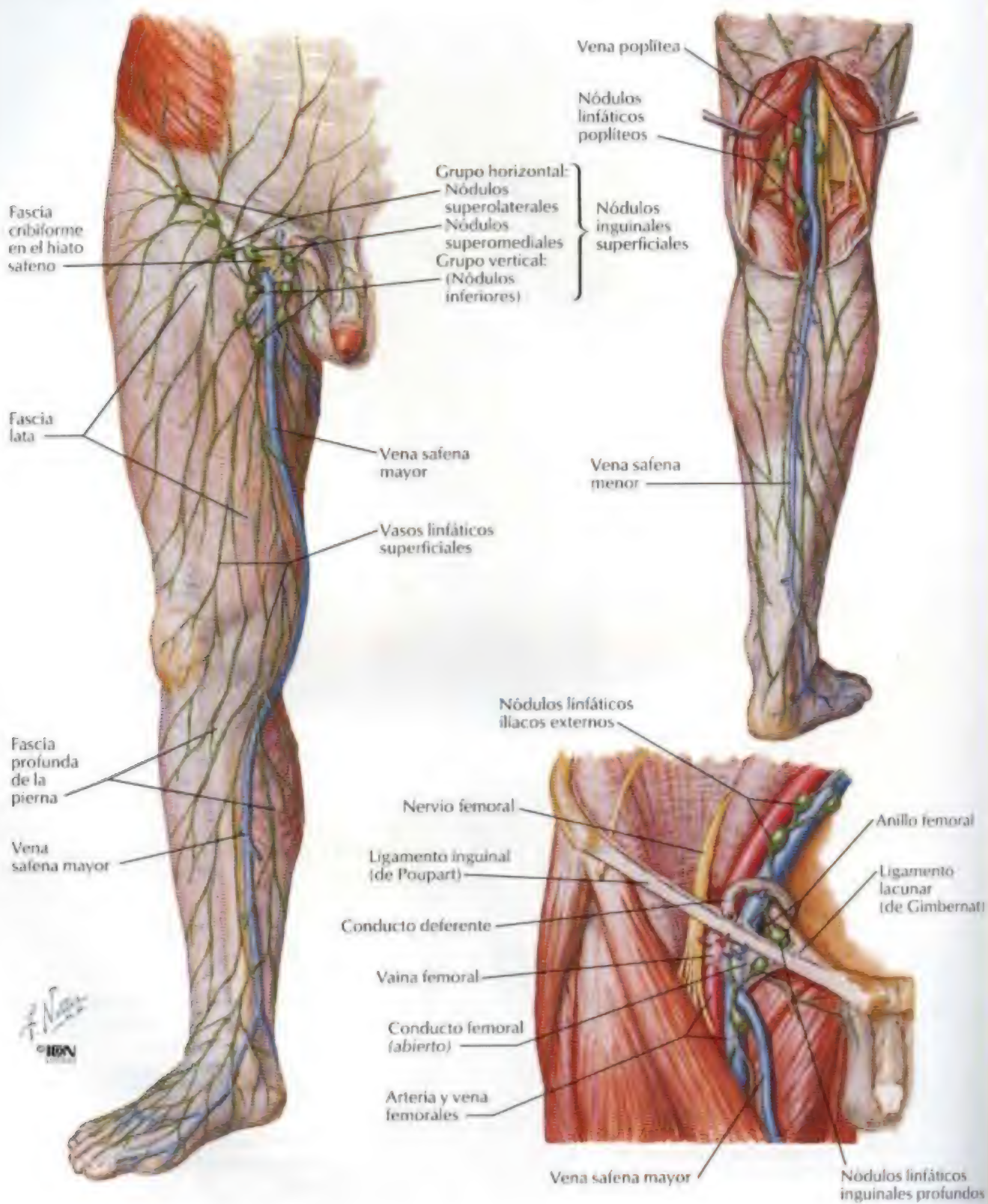

Sección VIII

ANATOMÍA SECCIONAL

PIEL

Lámina 511

511. Piel: visión de una sección

CONJUNTO DE SECCIONES TRANSVERSALES

Lámina 512

512. Figuras clave para las secciones transversales

TÓRAX

Láminas 513 – 516

- 513. Tórax: vasos braquiocefálicos
- 514. Tórax: arcos de la aorta y vena ácigos
- 515. Tórax: tronco pulmonar
- 516. Tórax: cuatro cámaras del corazón

ABDOMEN

Láminas 517 – 522

517. Abdomen: unión esofagogástrica

518. Abdomen: píloro y cuerpo del páncreas

519. Abdomen: orígenes de la arteria celiaca y vena porta

520. Abdomen: hilio y vasos renales

521. Abdomen: unión ileocecal

522. Abdomen: promontorio sacro

PELVIS MASCULINA

Lámina 523

523. Pelvis masculina: unión vesicoprostática

TÓRAX

Láminas 524 – 525

524. Tórax: corazón, aorta ascendente

525. Tórax: bifurcación traqueal, atrio (aurícula) izquierdo



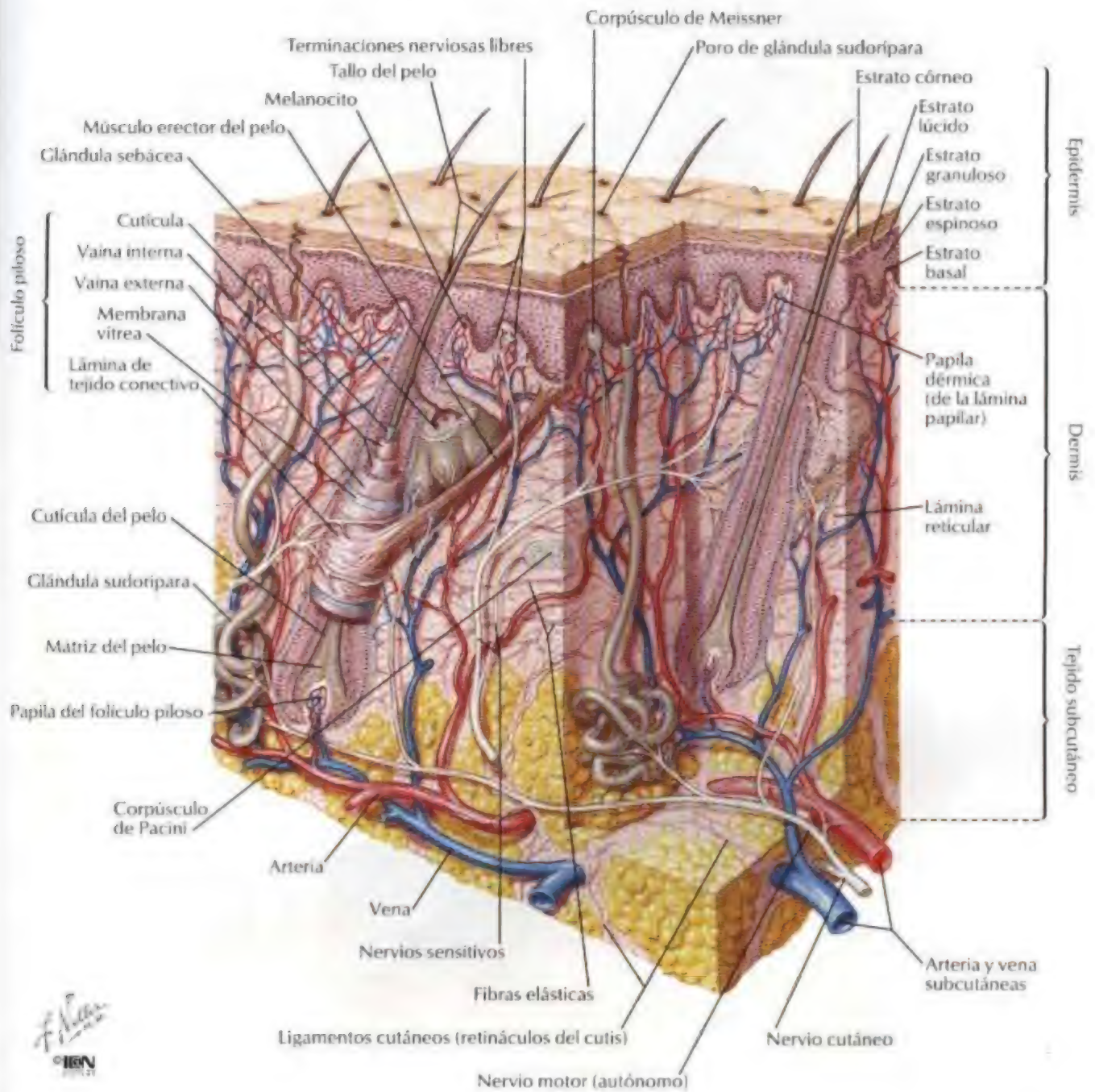

Figuras clave para las secciones transversales

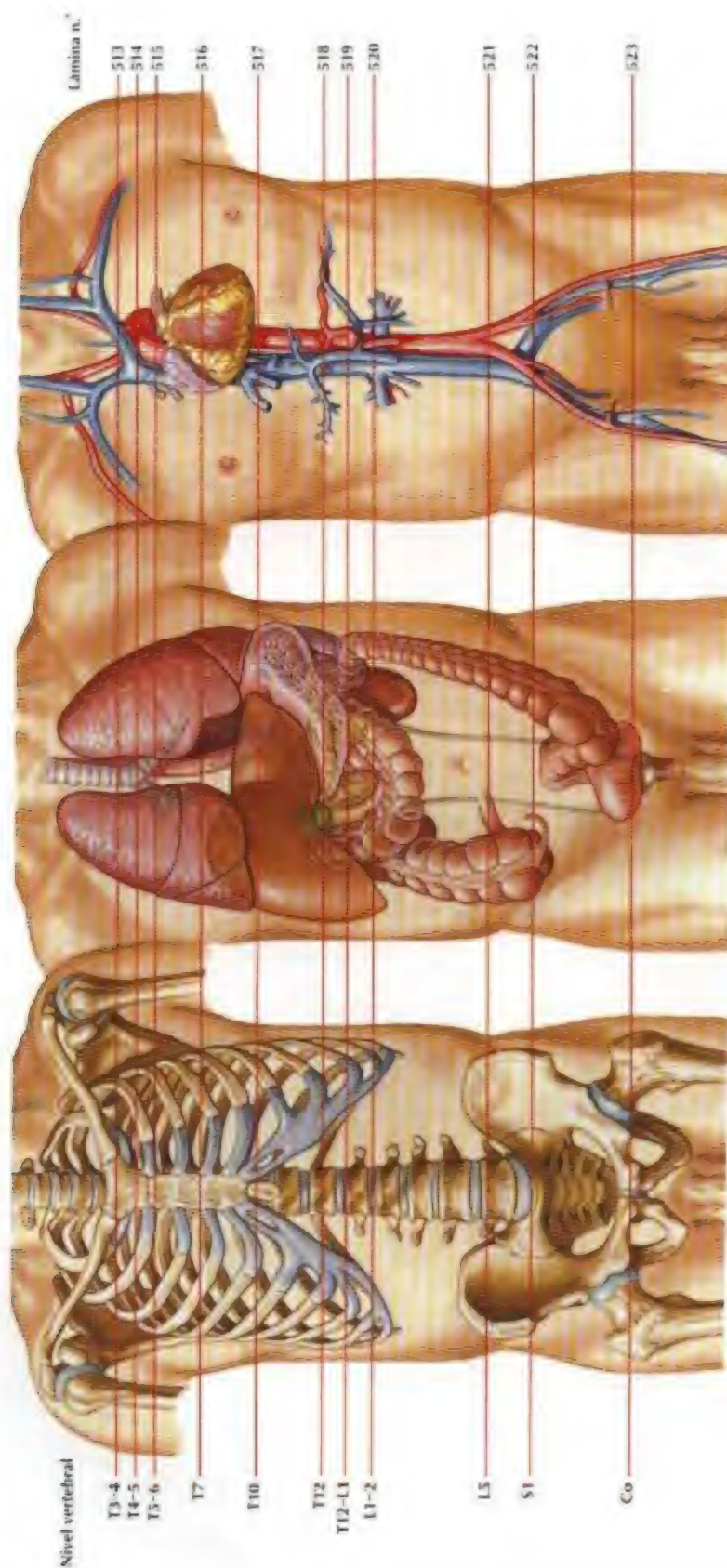

© 2008
Lippincott
Williams & Wilkins



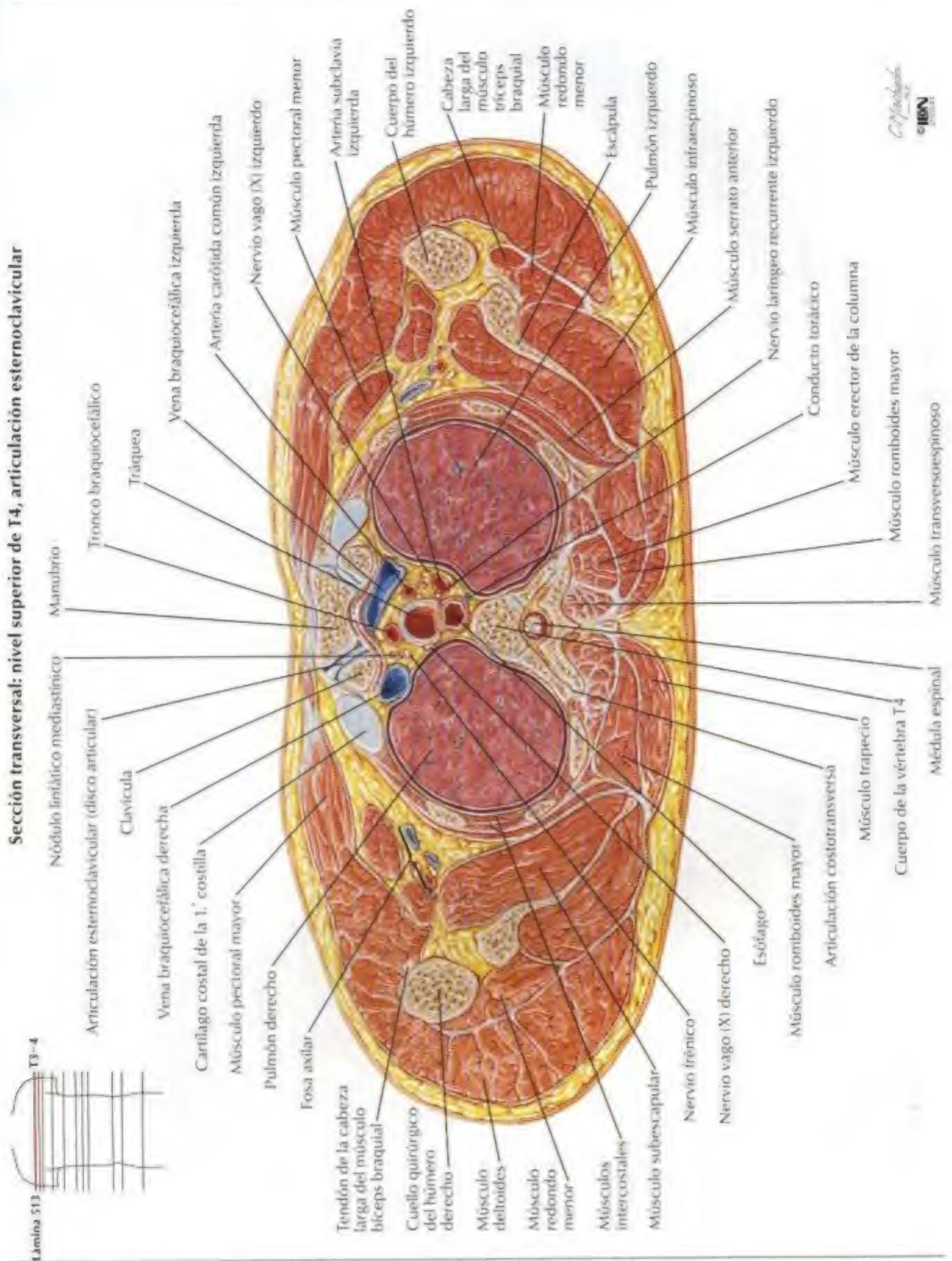

Tórax: arcos de la aorta y vena álgigos

Sección transversal: disco intervertebral T4-5, manubrio



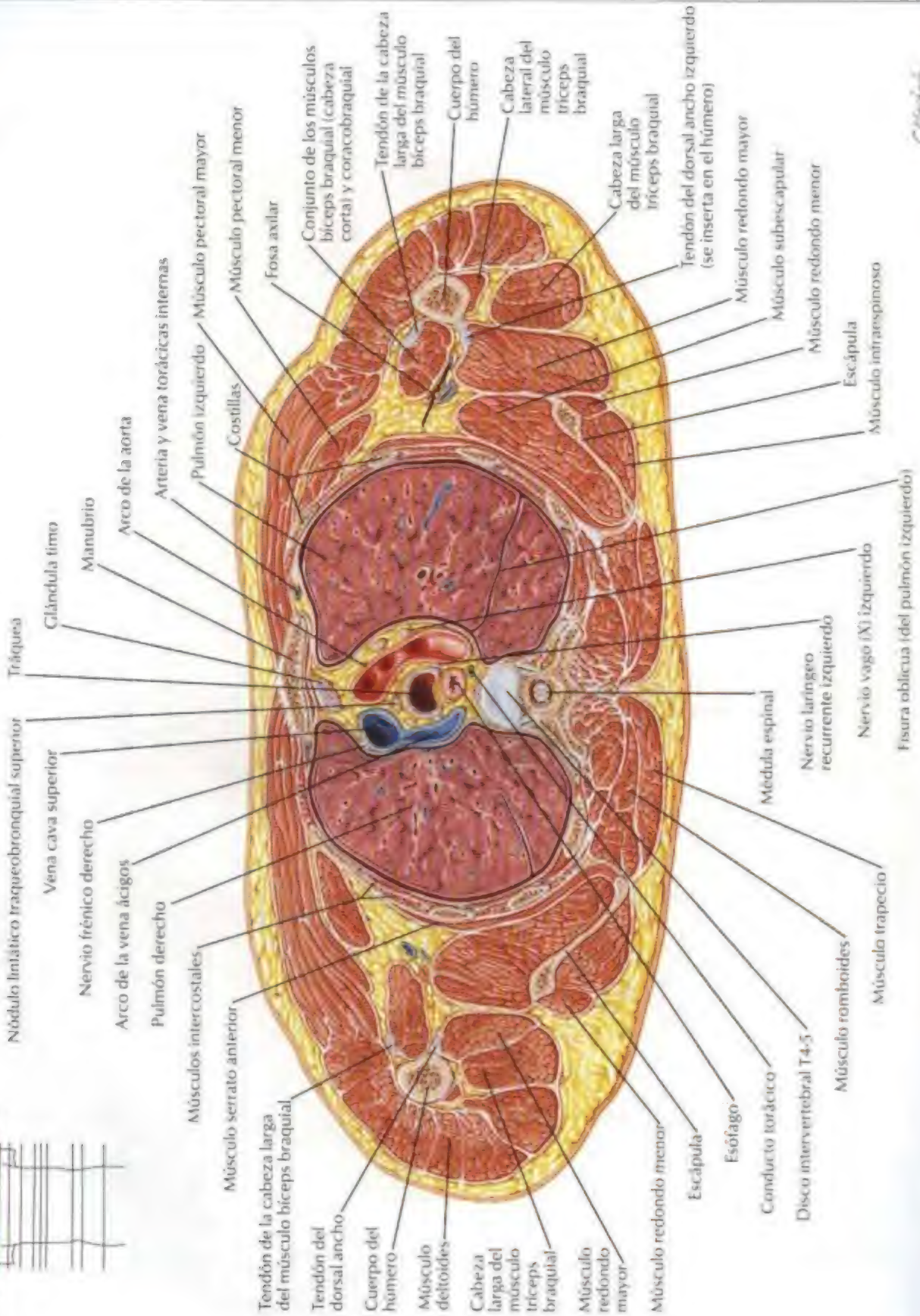

© 2014

Sección transversal: disco intervertebral T5-6, ángulo del esternón



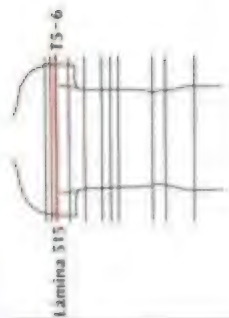

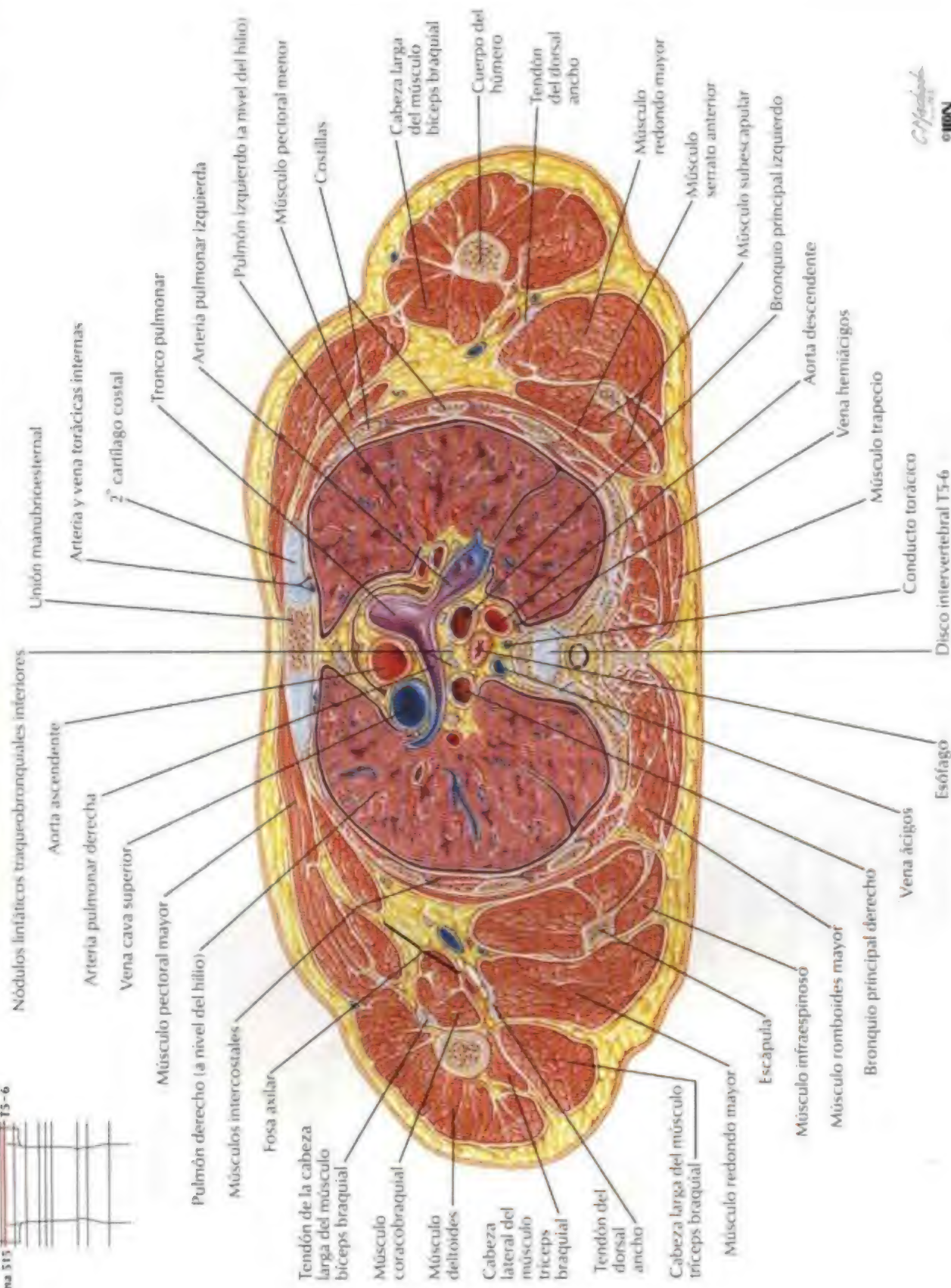

CAPIA
© 1999

Sección transversal: nivel de T7, 3.º espacio intercondral

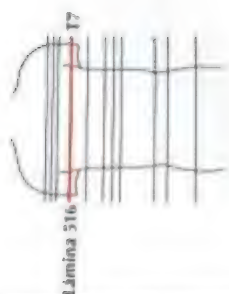

Lámina 516



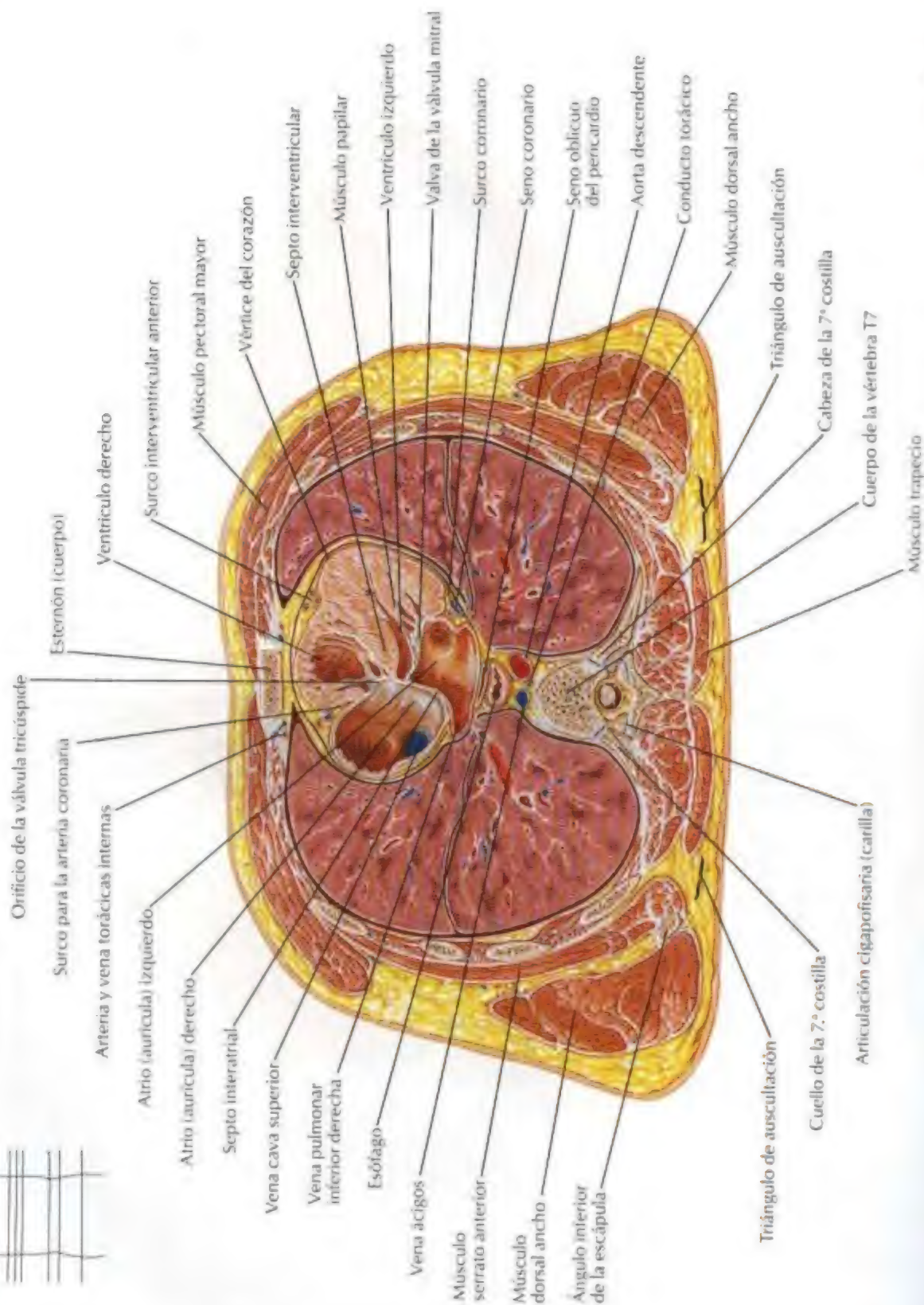

Sección transversal: nivel de T10, unión xifoesternal

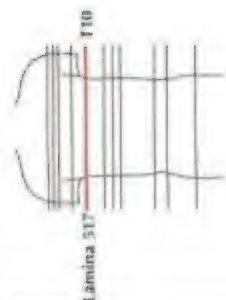

Lámina 517

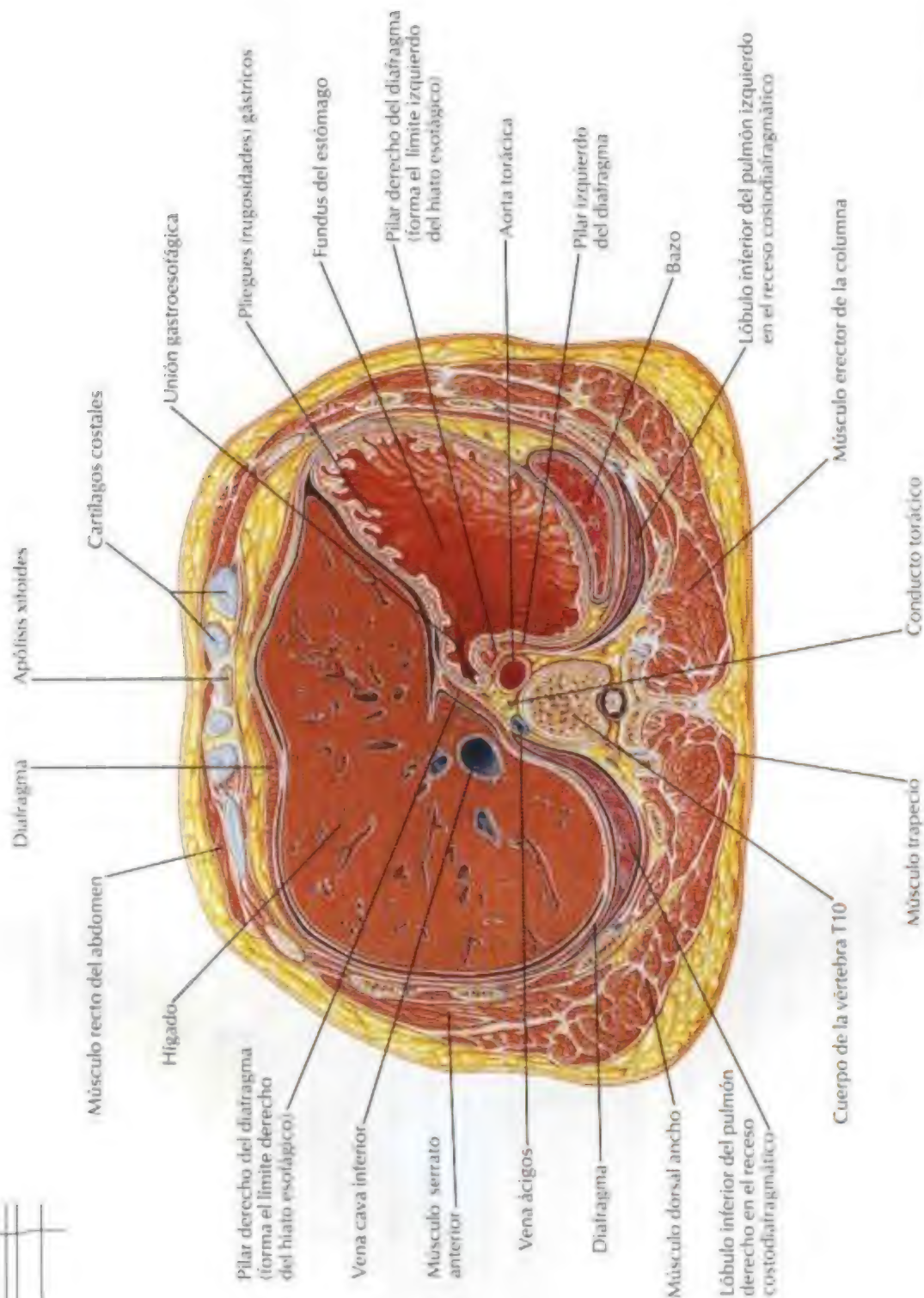

© 1999
C. Martínez

Sección transversal: nivel de T12, inferior a la apófisis xifoides

Lámina 518

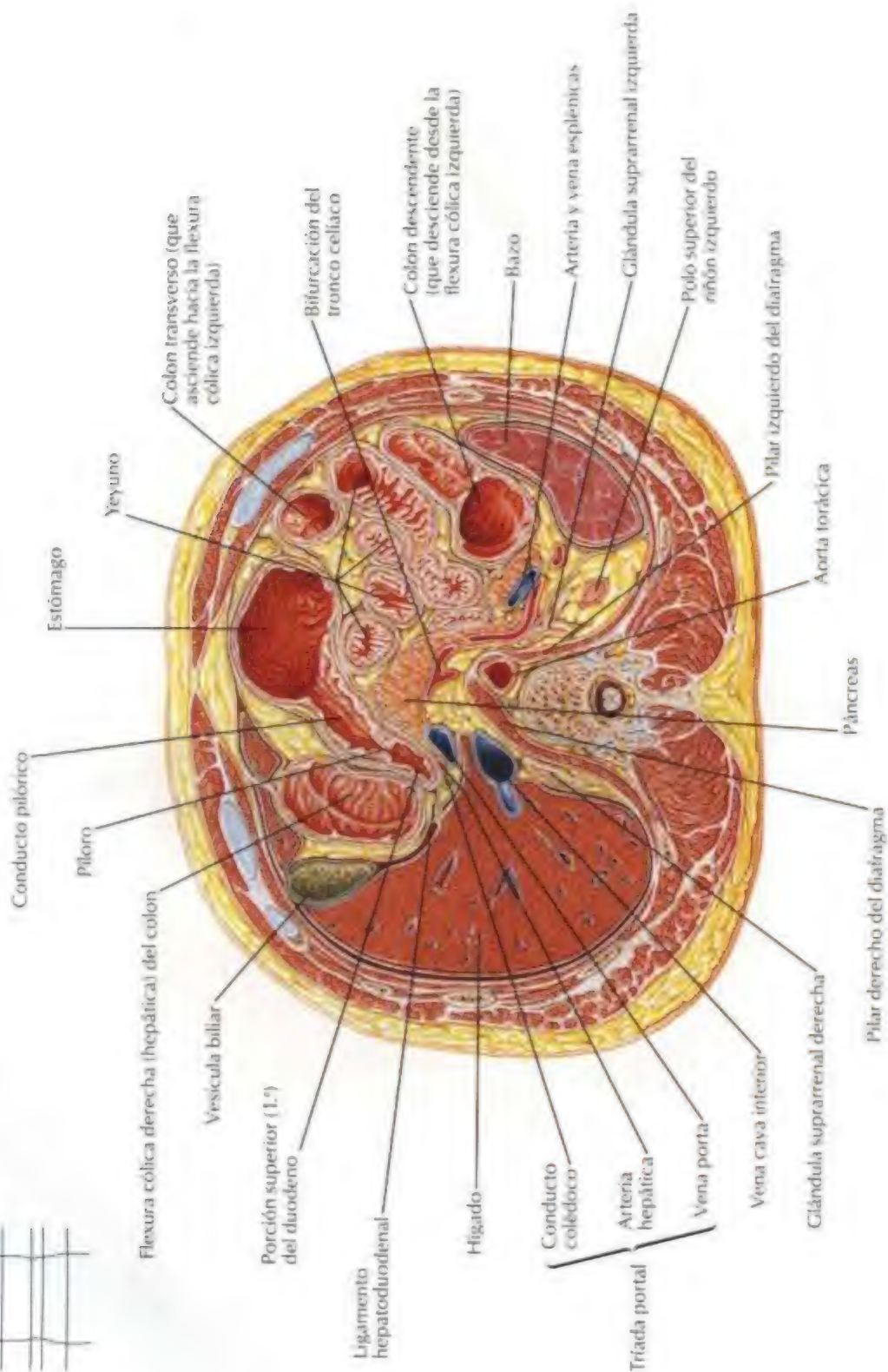

Abdomen: orígenes de la arteria celiaca y vena porta

Sección transversal: nivel del disco intervertebral T12-L1



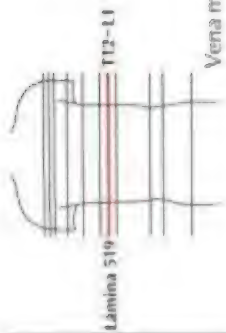

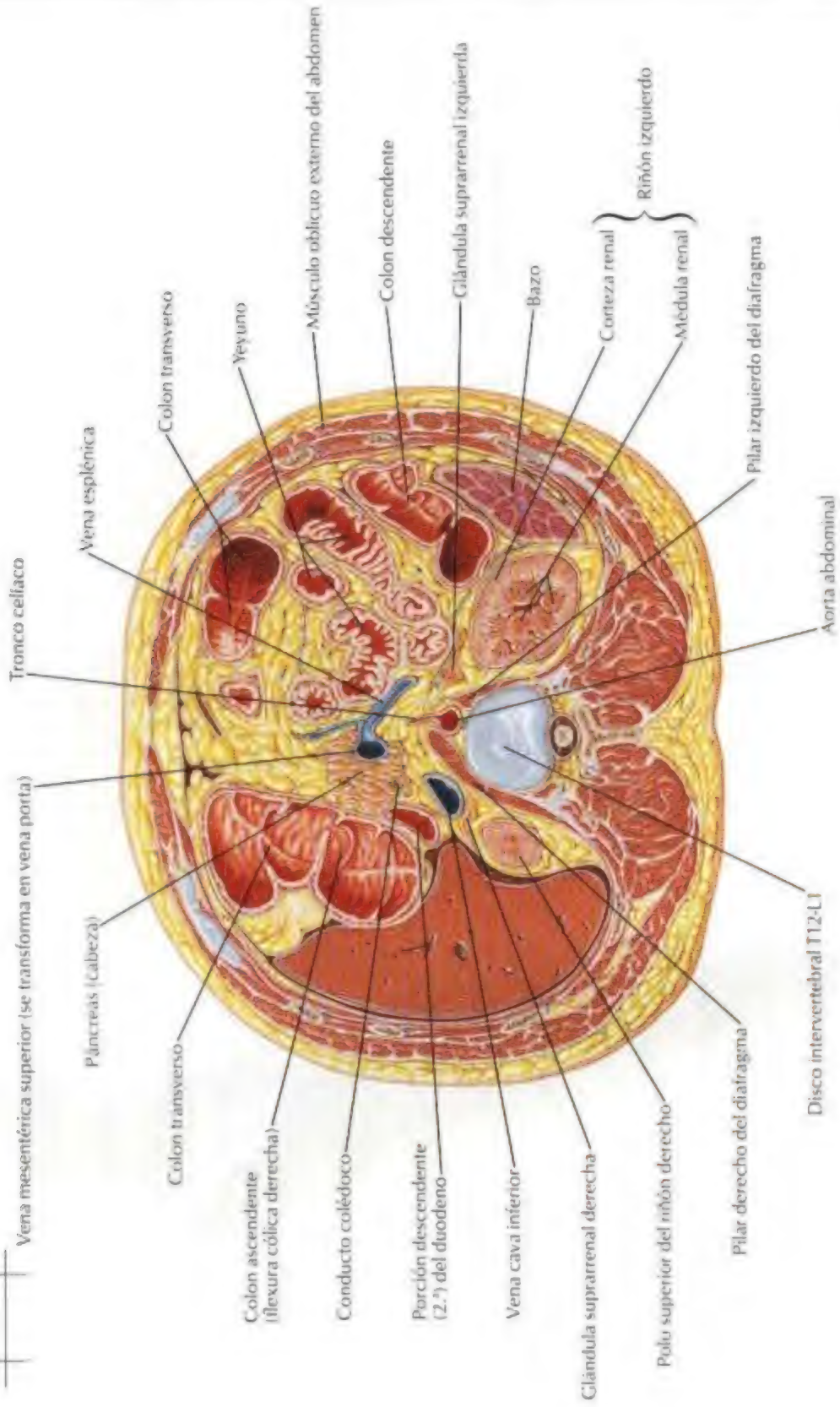

Sección transversal: nivel del disco intervertebral L1-2



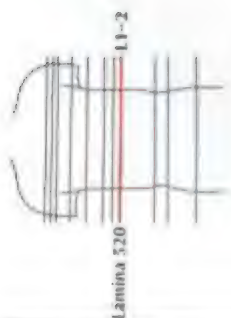

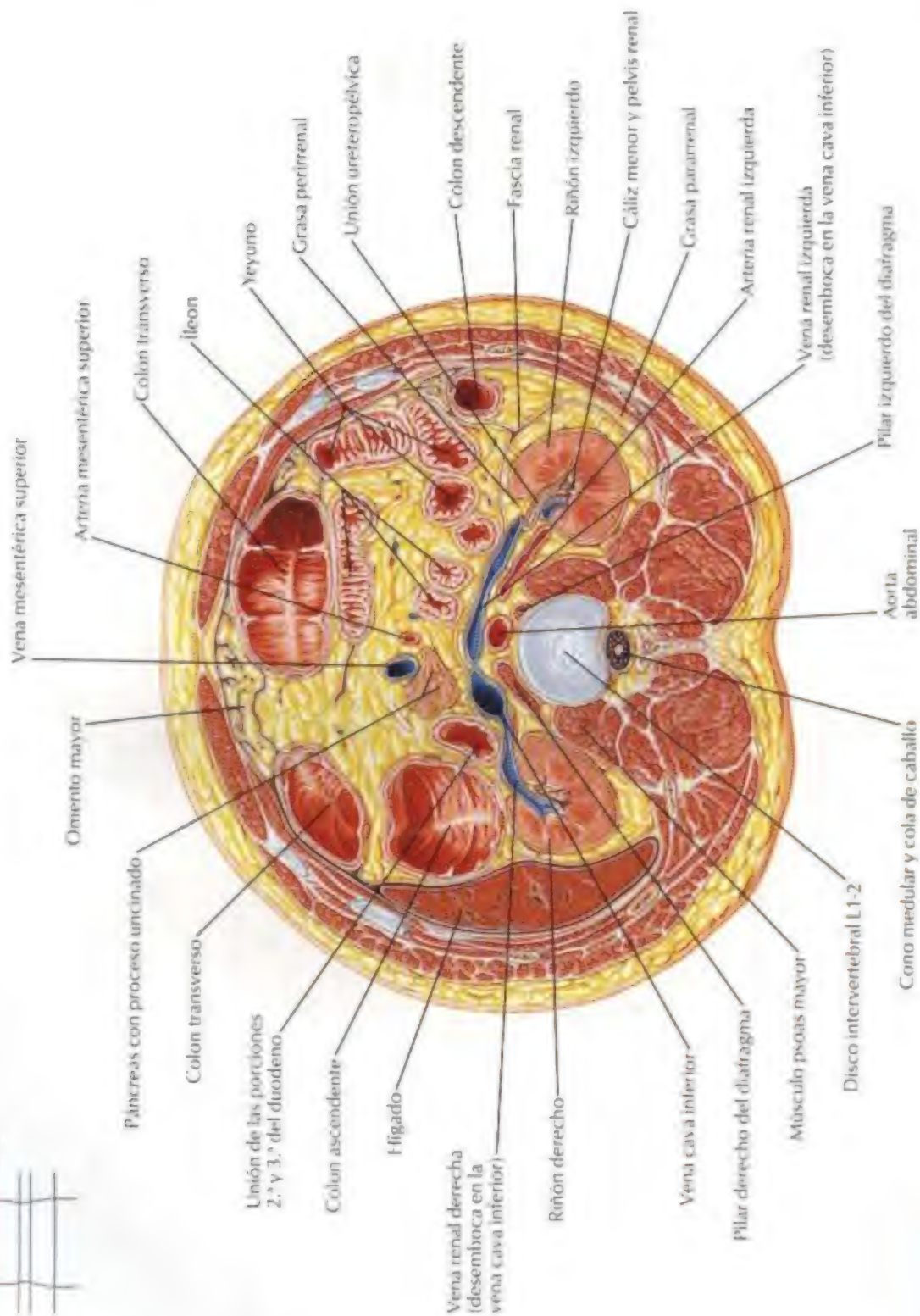

Sección transversal: nivel de L5, cerca del plano transtubercular



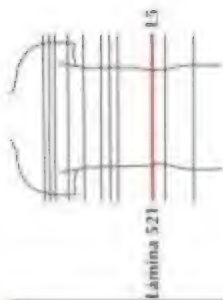

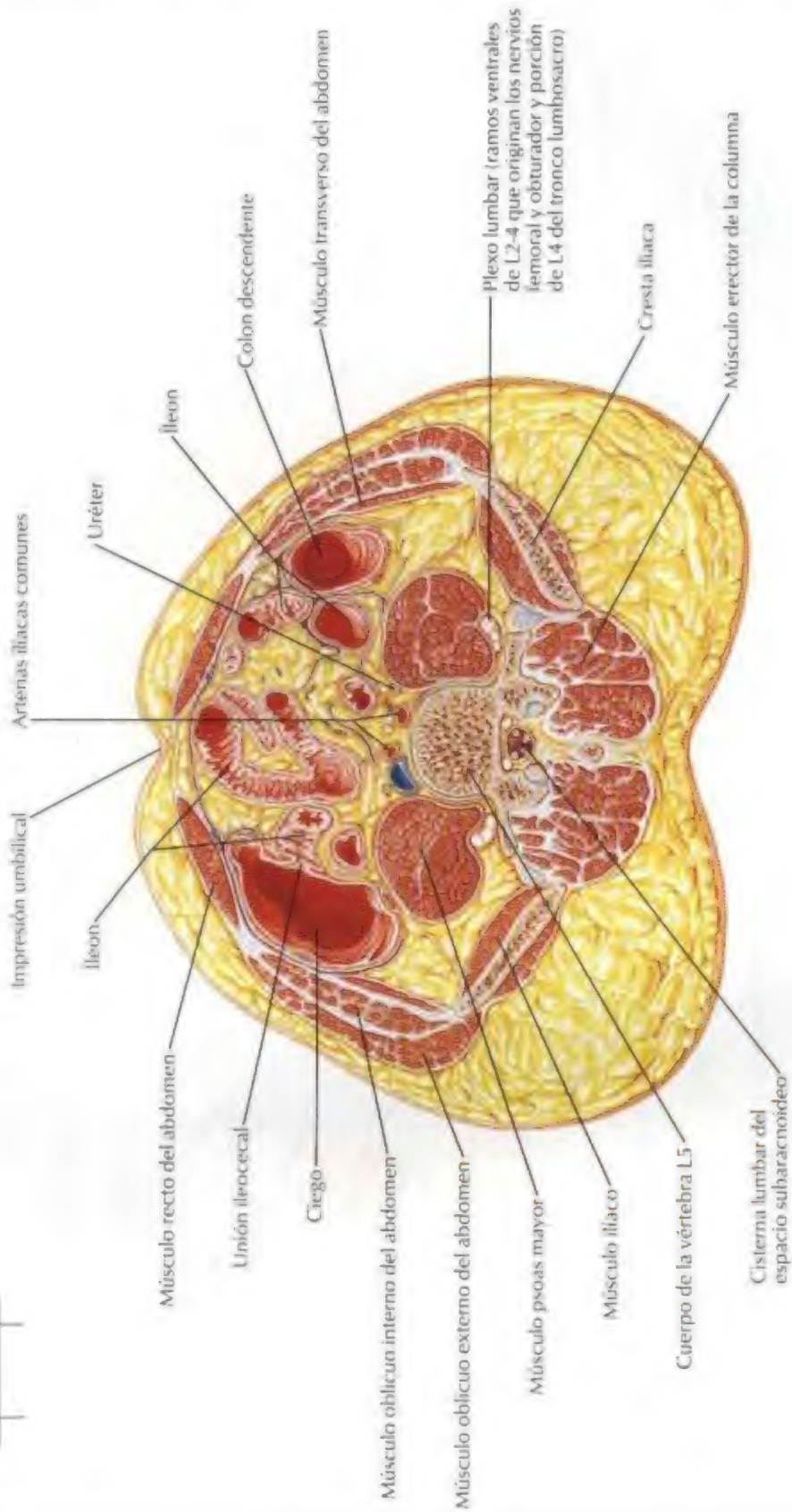

Sección transversal: nivel de S1, espinas ilíacas anteriores superiores

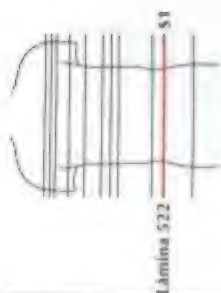

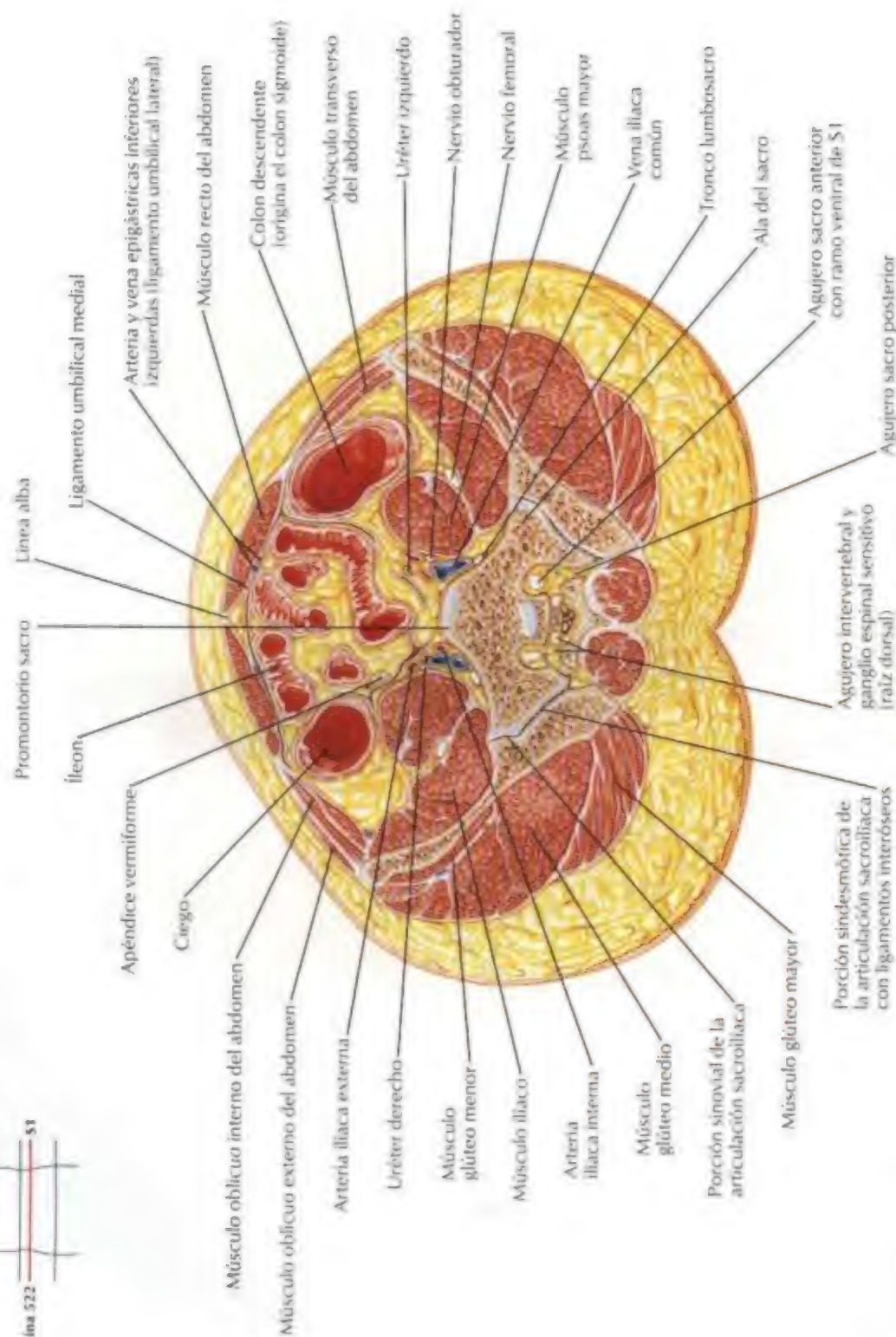

Sección transversal: cresta púbica, cabezas femorales, cóccix



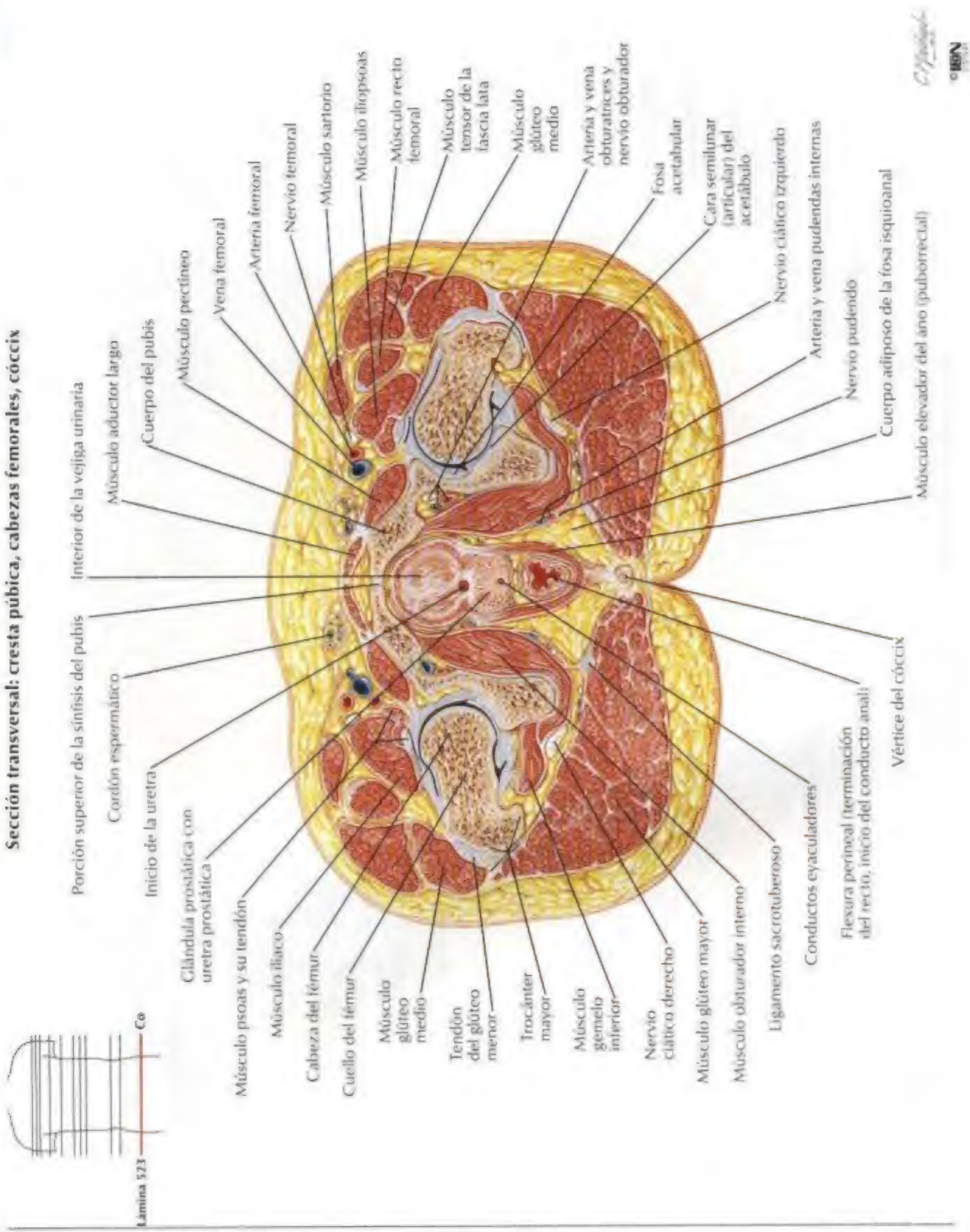

© 2011
L. J. Rodríguez

Sección coronal: línea axilar anterior



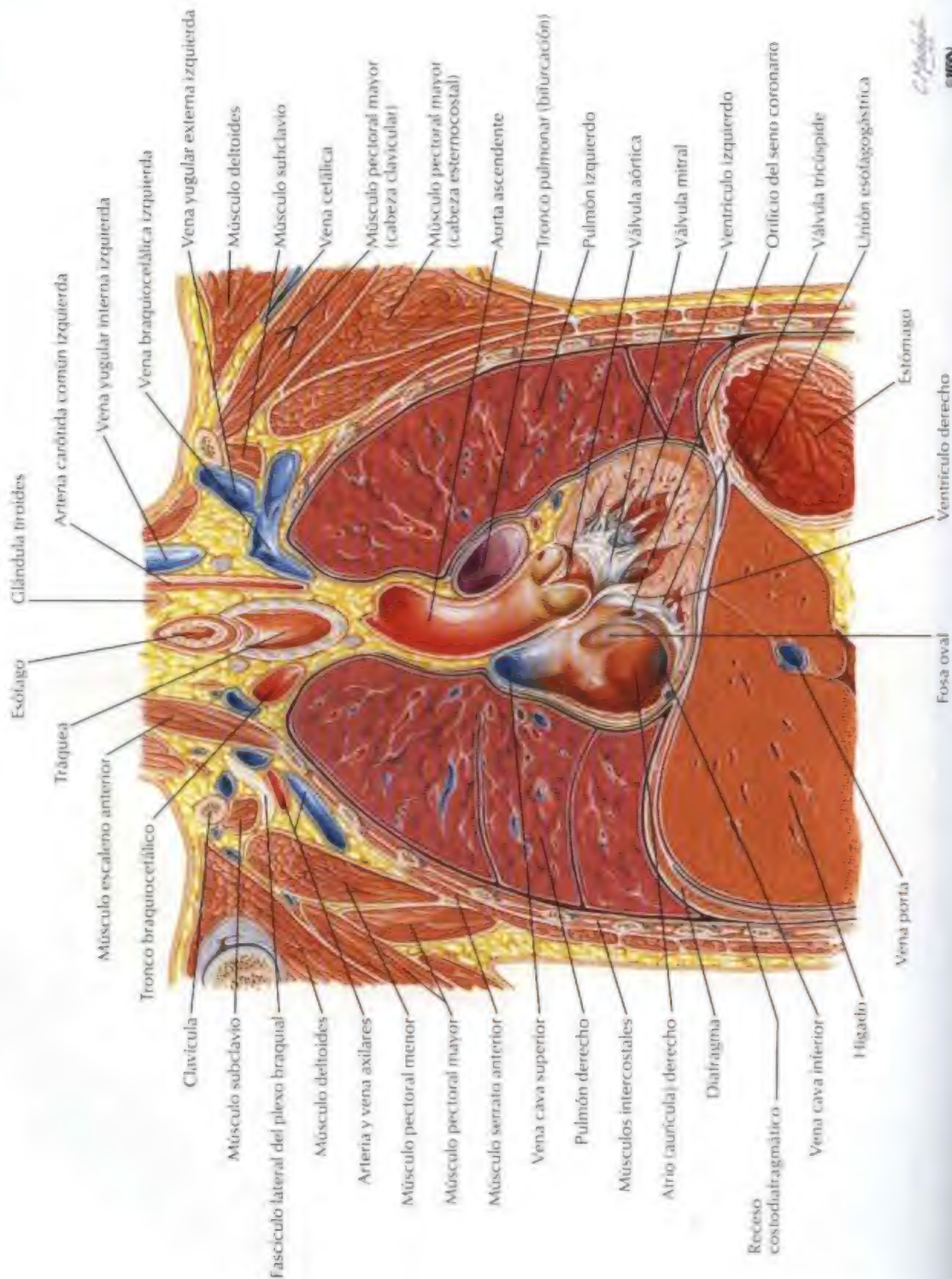

© 1994
C. H. & W. B.

Tórax: bifurcación traqueal, atrio (aurícula) izquierdo

Sección coronal: línea media axilar



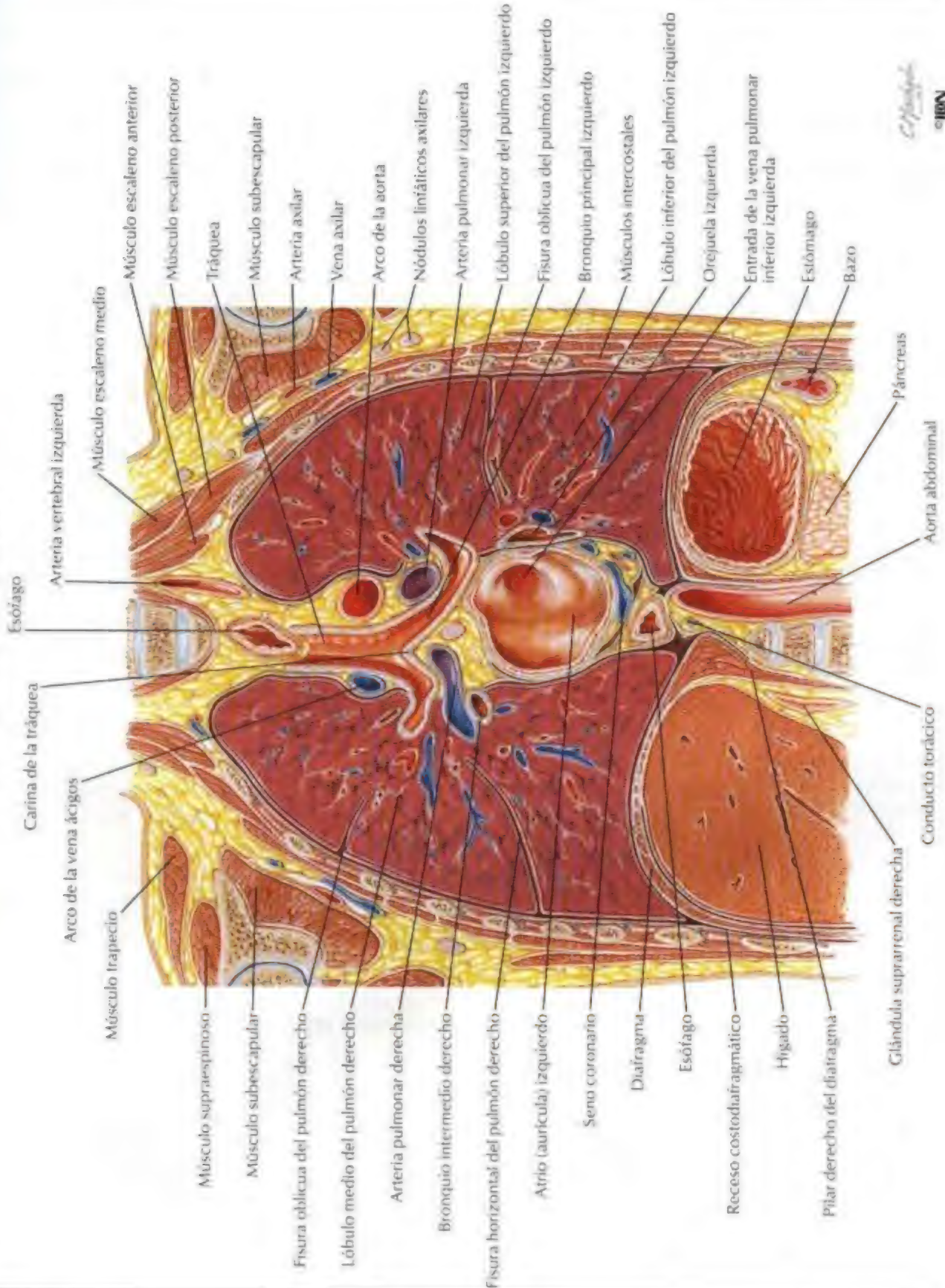

BIBLIOGRAFÍA

Lámina 52

Braus H. Anatomie des Menschen. Berlin, Verlag von Julius Springer, 1924

Lámina 85

Nishida S. The Structure of the Eye. New York, Elsevier North-Holland, 1982

Lámina 150

Keegan JJ. J Neurosurg 1947;4:115

Lámina 158

Turnbull IM. Blood supply of the spinal cord. In Vinken PJ, Bruyn GW (eds). Handbook of Clinical Neurology, XII. Amsterdam, North-Holland, 1972, pp 478-491

Láminas 188 y 189

Jackson CL, Huber JF. Correlated applied anatomy of the bronchial tree and lungs with a system of nomenclature. Dis Chest 1943;9:319-326

Lámina 191

Ikeda S, Ono Y, Miyazawa S, et al. Flexible broncho-fiberscope. Otolaryngology (Tokyo) 1970;42:855-861

Láminas 236, 343, 345, 353 y 357

Myers RP, King BF, Cahill DR. Deep perineal "space" as defined by magnetic resonance imaging. Presented at 14th Annual Scientific Session of the American Association of Clinical Anatomists, Honolulu, HI, 1997. (Abstract:Clin Anat 1998;11)

Lámina 265

DiDio LJA. Anatomio-Fisiologia do Píloro ileo-ceco-colica no homen, Actas das Primeiras Jornadas Inter-universitárias Argentinas de Gastroenterologia, Rosario, 1954

———. Dados anatomicos sobre o "píloro" ileo-ceco-colico. (Com observacao direta in vivo de "papila" ileo-ceco-colica.) (English summary), Thesis, Fac Med, Univ de São Paulo, 1952

Lámina 273

Healey JE Jr, Schroy. Anatomy of the biliary duct within the human liver; analysis of the prevailing pattern of branchings and the major variations of the biliary ducts. Arch Surg 1953;66:599

———, Sörensen. The intrahepatic distribution of the hepatic artery in man. J Int Coll Surg 1953;20:133

Láminas 274 y 275

Elias H. Liver morphology. Biol Rev 1955;30:263

———. Origin and early development of the liver in various vertebrates. Act Hepat 1955;3:1

———. Morphology of the liver. In "Liver Injury," Trans 11th Conference. New York, Macy Foundation, 1953

———. A re-examination of the structure of the mammalian liver; the hepatic lobule and its relation to the vascular and biliary system. Am J Anat 1949;85:379

———. A re-examination of the structure of the mammalian liver; parenchymal architecture. Am J Anat 1949;84:311

Láminas 288 y 289

Michels NA. Blood Supply and Anatomy of the Upper Abdominal Organs, With a Descriptive Atlas. Philadelphia, JB Lippincott, 1955

Lámina 308

Thomas MD. In The Ciba Collection of Medical Illustrations, Vol 3, Part II. Summit NJ, CIBA, p 78

Láminas 329, 338, 358, 368 y 385

Stormont TJ, Cahill DR, King BF, Myers RP. Fascias of the male external genitalia and perineum. Clin Anat 1994;7:115

Láminas 333, 337, 342, 345, 351 y 352

Oelrich TM. The striated urogenital sphincter muscle in the female. Anat Rec 1983;205:223

Láminas 336 y 338

Myers RP, Goellner JR, Cahill DR. Prostate shape, external striated urethral sphincter and radical prostatectomy: the apical dissection. J Urol 1987;138:543

Láminas 336, 338, 357 y 358

Oelrich TM. The urethral sphincter muscle in the male. Am J Anat 1980;158:229

Lámina 374

Flocks RH, Kerr HD, Elkins HB, et al. Treatment of carcinoma of the prostate by interstitial radiation with radio-active gold (Au198):A preliminary report. J Urol 1952;68(2):510-522

Lámina 451

Keegan JJ, Garrett FD. The segmental distribution of the cutaneous nerves in the limbs of man. Anat Rec 1948;102:409-437

Lámina 507

Keegan JJ. J Bone Joint Surg 1944;26:238

Last RJ. Innervation of the limbs. J Bone Joint Surg 1949;31 (B):452

ÍNDICE

Las cifras hacen referencia al número de las láminas; los números en **negrita** indican la entrada principal. En la mayoría de los casos la entrada principal está en singular.

A

Abdomen

- arterias, 238, 247. V. también arterias de órganos individuales
- cuadrantes, 251
- huesos, 231
- músculos, 232-237, 246
- nervios, 240, 241, 250. V. también nervios de órganos individuales
- autónómicos, 300
- planos, 251
- regiones, 251
- secciones transversales, 517-522
- vasos y nódulos linfáticos, 249, 295-297, 321. V. también nódulos linfáticos de órganos individuales
- venas, 239, 248. V. también venas de órganos individuales
- visceras, 252, 258-268. V. también de órganos individuales

Abertura. V. Orificio

- lateral cuarto ventrículo (Luschka), 102, 103, 139
- media cuarto ventrículo (Magendie), 102, 103, 109, 139

Acción

- carpo, 423
- mandíbula, 31
- músculos
 - extrínsecos ojo, 79
 - intrahioides, 24
 - laríngeos intrínsecos, 73
 - suprahinoides, 24

Acetábulo, 334, 453

Acino, 192

Acromion, 22, 170, 174, 178, **392-398**, 400, 402, 403

Acueducto,

- cerebral, 100, 102, 103, 109, 139
- coclear, 91
- Silvio (acueducto mesencéfalo), 100, 102, 103, 109
- vestibular, 90-92

Adamkiewicz. V. Arteria medular segmentaria mayor anterior

Adenohipófisis, 133, 140

Adenoides. V. Amígdala faríngea

Adhesión intertalámica, 100, 102, 105, 109, 139

Adrenérgica

- sinápsis, 154
- terminal, 199

Agujero. V. Abertura; Orificio

- alveolar maxilar, 2
- apical diente, 51

Agujero *cont.*

- apófisis transversa, 12, 13
- basa cráneo, 7
- ciático,
 - mayor, 147, 330, 331, 334, 504
 - menor, 147, 330, 331
- ciego,
 - hueso frontal, 6, 7
 - lengua, 52, 57
- cigomaticofacial, 1, 2, 8
- cribriforme, 7
- emisario esfenoidal, 7
- esfenopalatino, 2, 3, 9, 33, 35, 36
- espinoso, 5, 7, 9, 41, 93
- estilomastoideo, 5, 19, 89, 117, 119
- etmoidal
 - anterior, 1, 7, 8
 - posterior, 1, 7
- infraorbitario, 1, 2, 8, 31
- inter-ventricular (Monro), 100, 102, 103, 105, 109, 138, 139
- intervertebral, 13, 144-147, 166, 522
- isquiático. V. Agujero ciático
- Luschka. V. Abertura lateral 4.º ventrículo
- Magendie. V. Abertura media 4.º ventrículo
- magno, 3, 5, 7, 16, 93, 121
- mandibular, 10, 41
- mastoideo, 5, 7
- mentoniano, 1, 2, 10
- Monro. V. Agujero inter-ventricular
- nasolagrimal, 44
- nutricio fémur, 455, 478
- obturador, 231, 331, 453, 467
- óptico, 1
- oval
 - corazón, 209, 217
 - cráneo, 2, 5, 7, 9, 40, 41, 93
- palatino
 - mayor, 5, 33, 34, 36, 46, 50
 - menor, 5, 33, 34, 36, 46, 50
- parietal, 4
- rasgado, 5, 7, 93
- redondo, 7, 39, 40
- sacro
 - anterior (ventral), 145, 331, 335, 522
 - posterior, 145, 330, 331
- supraorbitario, 1, 2, 8
- venas emisarias, 4. V. también Conducto condilar; Agujero mastoideo; Agujero parietal; Agujero emisario esfenoidal
- vertebral, 12, 13, 143, 144
- Vesalio. V. Agujero emisario esfenoidal
- yugular, 3, 5, 7, 97, 98, 119-121

Ala

- Albini. V. Nodulillo de Albini
- hueso esfenoides
 - mayor, 1-3, 5, 6, 8
 - menor, 1, 3, 6
- ilion, 231, 330, 335, 453
- lobulillo central (cerebelo), 107
- sacro, 145, 522
- vómer, 5

Alveo hipocampo, 106

Alveolo

- páncreas, 279
- pulmón, 192, 193

Amígdala

- cerebelo, 107, 109, 137
- faríngea, 32, 57, 58, 60, 61
- lingual, 52, 57, 58, 75
- palatina, 45, 46, 52, 54, 57, 58, 60

Ampolla

- conducto
 - deferente, 359
 - galactóforo, 167
 - semicircular, 90, 118
- duodeno, 262, 276
- hepatopancreática, 278
- laberíntica, 90, 118
- oído interno, 87
- trompa uterina, 346
- Vater. V. Ampolla hepatopancreática
- vestíbulo, 91

Anastomosis

- alrededor de
 - codo, 405
 - escápula, 398
 - ojo/orbita, 80
 - rodilla, 477
- entre
 - arterias
 - angular y dorso nariz, 35, 80
 - carótida y vertebral, 131
 - derecha e izquierda, 131
 - externa e interna, 80, 131
 - cervical y occipital, 28
 - circunflejas femorales, 470
 - frénica inferior y gástrica izquierda, 288
 - hepáticas derecha e izquierda, 288
 - intercostal y lumbar, 218, 238
 - lagrimal y meníngea media, 95
 - mesentéricas superior e inferior (arco Riolo), 289
 - pancreáticas, 284-286
 - rama septal posterior arteria esfenopalatina y arteria palatina mayor, 36
 - ramas pubicas arteria obturatriz y arterias epigástricas inferiores, 243, 340, 341
 - subclavia y carótida, 131
 - subclavia y vertebral, 131
 - nervios mediano y cubital, 442, 444, 445
 - escapular, 398
 - paravertebral, 158
 - porfocava, 293
 - prevertebral, 158

Anestesia perineal, 384

Anexos

- órbita. V. Aparato lagrimal; párpados
- útero, 346

Angiogramas coronarias. V. Arteriograma arterias coronarias

Ángulo

- indocorneal, 82, 83, 86

Ángulo cont.

Louis, V. Ángulo esternón
cámara anterior ojo, V. Ángulo-
iridocorneal
costilla, 170, 171
escápula, 392, 393, 516
esternón, 170
mandíbula, 9, 10, 60
mastoides, 6
subpúbico, 332
tuberosidad, 490

Anillo

fibroso
corazón, 210
disco intervertebral, 144
femoral, 236, 243, 244, 339-341, 510
inguinal
profundo, 234, 236, 242, 243, 339-341,
344, 360
superficial, 232, 242, 243, 245, 351,
355, 360, 361
tendinoso común, 78, 79, 81, 115

Ano, 337, 350, 354, 356, 367, 369, 389

Anomalia

arteria subclavia derecha, 74
costillas cervicales, 173
nervio laríngeo inferior derecho, 74

Antebrazo

arterias, 442
fascias/compartimientos fasciales, 419, 499
huesos, 409
músculos, 414-418
nervios, 444, 447
cutáneos, 449
nódulos linfáticos, 452
secciones transversales, 419
venas superficiales, 448

Anteflexión útero, 348

Antélix oído externo, 88

Antitrage oído externo, 88

Antro

mastoideo, 89
pilórico, 258
timpánico, 89

Aorta

abdominal, 165, 181, 217, 220, 246, 247,
253, 256, 257, 261, 279, 282, 284,
290, 306, 309, 311, 312, 314, 320,
324, 325, 327-329, 339, 340, 344,
369, 371-374, 383, 519-520, 525
ramas uretélicas, 320
arco, 30, 68, 69, 74, 131, 184, 195, 196,
199-203, 208, 209, 213, 217, 219,
220, 221, 225, 514, 525
ascendente, 131, 194, 203, 208, 211, 212,
515, 524
descendente, 131, 180, 194, 196, 219,
220, 225, 230, 515, 516
torácica, 156, 158, 179, 217, 219, 221,
225, 517, 518
rama
esofágica, 225
urélica, 320

Aparato lagrimal, 77

Apéndice epitelial glándula, 389

Apéndice

epidídimo, 361, 390
epiploico, V. Apéndice omental
fibroso hígado, 270
omental (epiploico), 254, 267, 328
testículo, 365, 394
vermiforme, 120, 254, 265, 266, 267,
339, 340, 522
vesiculoso, 346, 390

Apófisis

accessoria vértebra lumbar, 144
alveolar maxilar, 1-3, 9, 33, 42
anterior martillo, 89
articular
superior sacro, 145
vértebra
inferior, 12, 13, 143, 144, 146, 147
superior, 143, 144, 146, 147
cigomática
hueso temporal, 2, 5, 8
maxilar, 1, 5
clinoides
anterior, 3, 6
posterior, 6
condílea mandíbula, 2, 9, 10
coracoides escápula, 170, 174, 175, 392-
394, 396-400, 402, 404
coronoides
cúbito, 407, 409, 413
mandíbula, 2, 9, 10
esfenoidal hueso palatino, 33
espinosa
axis, 162
hueso esfenoides, V. Espina hueso
esfenoides
vértebra, 12-14, 16, 143, 144, 146, 147,
160, 162, 163, 165, 177, 185
estiloides
cúbito, 409, 422
hueso temporal, 2, 5, 8, 9, 11, 22, 24,
25, 29, 47, 53, 61, 62
radio, 413, 426
etmoidal concha nasal inferior, 33
frontal
hueso cigomático, 1
maxilar, 1, 2, 31, 33, 76
lenticular yunque, 89
mamilar vértebra lumbar, 144
mastoides hueso temporal, 2, 5, 9, 19, 22-
25, 29, 47, 53, 93, 162
muscular cartilago aritenoides, 71, 72
odontoides, V. Diente axis
orbitaria hueso palatino, 1, 33
palatina maxilar, 3, 5, 32-34, 46, 93
piramidal hueso palatino, 5, 8, 9
posterior astrágalo, 491, 492
pterigoides hueso esfenoides, 2, 3, 5, 8, 9,
33, 34
temporal hueso cigomático, 1, 2
transversa
atlas, 12, 25, 162

Apófisis cont.

axis, 12, 25
cóccix, 145
vértebra
cervical, 12, 13, 25, 130
lumbar, 144, 146, 147, 165, 181,
231
torácica, 143, 172
unciforme
hueso etmoides, 32, 33, 43, 44
vértebra cervical, 13
vocal cartilago aritenoides, 71, 72
xifoides, 170, 171, 174, 176, 184, 186,
231, 232, 517
yugular hueso occipital, 25

Aponeurosis

bicipital, 402, 404, 416, 442, 449
cráneo, V. Aponeurosis epicraneal
epicraneal (*galea aponeurotica*), 17, 20,
21, 96, 164
laríngea, 59, 61, 223
glútea, 312, 460, 461, 468
oblicuo
externo abdomen, 232-235, 240, 242,
244, 327, 328
interno abdomen, 234, 235, 240, 328
palatina, 46, 59
palmar, 412, 416, 417, 424, 428, 429,
431, 449
plantar, 493, 496-499
transverso abdomen, 161, 162, 165, 235,
237, 238, 312, 324, 329

Aporte vascular, V. Arteria; Vena

Aquiles, V. Tendón calcáneo

Aracnoides, 94, 96, 103, 155, 156
granulación, 94-96, 103

Arancio, nodulillo, V. Nodulillo válvula
semilunar

Arco

anterior atlas, 12, 57
arterial omental (epiploico), 288
cigomático, 2, 9, 48
diafragma pélvico, V. Arco tendinoso
músculo elevador ano
faringopalatino, V. Arco palatofaríngeo
fascia obturatriz, V. Arco tendinoso
músculo elevador ano
fascia pélvica, V. Arco tendinoso fascia
pélvica
lumbocostal diafragma, 181, 246, V.
también Ligamento arqueado
diafragma
músculo sóleo, V. Arco tendinoso músculo
sóleo
palatofaríngeo, 45, 52, 54, 58, 60
palatogloso, 45, 52, 54, 58
posterior atlas, 12, 164
pubis, 231, 332
Riolano, V. Anastomosis arterias
mesentérica superior/mesentérica
inferior
tendinoso
fascia pélvica, 45, 343

Arco cont.

- músculo elevador ano, 236, 246, 333-336, 341-343, 345, 352, 364
- sóleo, 482, 483

Arco (arterial)

- aorta, 68, 69, 74, 131, 195, 199-202, 203, 209, 219, 220, 225, 514, 525
- dorsal carpo, 438
- palmar carpo, 434
- superficial, 429, 430, 435, 442
- palpebral, 80
- profundo
 - palmar, 434, 435
 - plantar, 485, 495, 500

Arco (venoso)

- dorsal
 - mano, 441, 449
 - pie, 508
- superficial palmar, 429
- vena ácigos, 514, 525

Área

- cribiforme riñón, 321
- desnuda
 - diafragma, 257, 270, 311
 - hígado, 270, 311, 324, 329
 - pericardio, 184
- dolor referido
 - hilar, 309
 - pancreático, 310
- hígado. V. Segmento hígado
- intercondílea tibia, 478, 479
- Laimer, 69, 222, 223
- pontina gusto, 129
- septal (pelúcida), 113
- subcalciosa, 100, 113
- vestibular 4.º ventrículo, 109

Aritenoides. V. Cartilago aritenoides

Arruga cara, 20**Arteria**

- accesoria
 - cólica media, 291
 - gástrica izquierda, 288
 - hepática, 288, 289
 - menígea, 35, 95
 - renal, 316
- acetabular. V. Arteria obturatriz rama acetabular
- acromial. V. Rama acromial arteria supraescapular; Rama acromial arteria toracoacromial
- acústica interna. V. Arteria laberíntica
- V. Arteria laberíntica
- Adamkiewicz. V. Arteria medular segmentaria anterior mayor
- alveolar, 35, 47, 54, 63, 64
 - inferior
 - rama
 - lingual, 63
 - mentoniana, 35, 63
 - milohioidea, 35, 63
 - superior
 - anterior, 35
 - media, 35

Arteria cont.

- posterior, 35, 63
- angular (cara), 17, 31, 35, 63, 80, 131. V. también Arteria cerebral media rama circunvolución angular
- antebrazo, 442
- apendicular, 264, 286, 287, 293, 304
- arqueada
 - pie, 485, 494, 495, 500
 - riñón, 315, 318
- ascendente
 - frontal. V. Arteria prefrontal
 - rama. V. Arteria circunfleja femoral lateral; Arteria circunfleja humeral posterior; Arteria circunfleja iliaca profunda
- atrio detecho anterior. V. Arteria coronaria derecha
- ventricular. V. Arteria coronaria izquierda rama circunfleja
- auricular
 - anterior. V. Arteria temporal superficial rama auricular anterior
 - posterior, 17, 29, 35, 63, 95, 130, 131, 164, profunda, 35
- axilar, 168, 175, 186, 238, 398-400, 404, 524, 525
- basilar, 130-134, 136, 157
- boca, 63
- braquial, 168, 398, 400, 402, 404-406, 416-418, 442
 - profunda, 397, 400, 403, 406
 - rama muscular, 404
- braquiocefálica. V. Tronco (arterial) braquiocefálico
- brazo, 404, 405, 442
- bronquial, 187, 193, 196, 218, 219, 225
 - rama esofágica, 225
 - variación, 196
- bucal, 35, 63
- bulbo
 - pene, 376
 - vestibulo, 345, 375
- cabeza fémur, 470
- cadera, 470, 477
- calcánea, 481, 482
 - lateral. V. Arteria peronea rama calcánea
 - medial. V. Arteria tibial posterior rama calcánea
- calcarina. V. Arteria cerebral posterior rama calcarina
- callosomarginal, 134, 135
 - rama frontal medial, 134, 135
- candelabra. V. Arteria prefrontal
- capsular
 - hígado, 288
 - riñón, 318
- carótida, 29
 - común, 17, 25-29, 63-65, 68-70, 74, 119, 122, 124, 125, 127, 128, 130, 131, 176, 182, 186, 195, 199, 200, 202, 220, 225, 513, 525

Arteria cont.

- externa, 17, 23, 24, 26-29, 35, 36, 53-55, 63-65, 68-70, 95, 119, 124, 125, 127, 128, 130, 131
- interna, 17, 27-29, 30, 39, 54, 63, 65, 68-70, 80, 81, 89, 93, 95, 98, 115, 117, 119, 122, 124-128, 130, 131-136
 - rama
 - cavernosa, 95
 - menígea, 95
 - tentorial, 95, 98
 - tronco meningohipofisario, 95
- carotid timpánica, 131
- carpiana. V. Rama carpiana arteria cubital; Rama carpiana arteria radial
- carpo, 442
- cavidad nasal, 35, 36
- cecal, 264, 286, 287, 293, 305
- celiaca. V. Tronco (arterial) celiaco
- central
 - anterolateral (lenticuloestriada), 132-134, 136
 - anteromedial (perforante), 133
 - anterolateral (lenticuloestriada), 132, 134, 136
 - anteromedial (perforante), 133
 - posteromedial (perforante), 133
- cerebelosa
 - inferior anterior, 130-134, 136, 157
 - inferior posterior, 130-132, 134, 136, 157
 - rama
 - amígdala cerebelosa, 136
 - coroidal 4.º ventrículo, 136
 - superior, 130-134, 136, 157
 - rama vermis superior, 136
- cerebral
 - anterior, 130-136
 - rama terminal, 135
 - media, 130, 132-136
 - rama (tronco) terminal, 135
 - rama circunvolución angular, 134, 135
 - temporal, 135
 - posterior, 130-136
 - rama
 - calcarina, 135, 136
 - dorsal cuerpo calloso, 135, 136
 - parietooccipital, 135, 136
 - temporal, 135
 - terminal, 135
- cervical
 - ascendente, 28, 63, 65, 68-70, 130, 131, 157
 - profunda, 28, 130, 131, 157
- cigomática rama lagrimal. V. Arteria lagrimal rama cigomática
- cigomático facial, 17, 80
- cigomático orbitaria, 17
- cigomático temporal, 17
- ciliar
 - anterior, 86
 - posterior, 80, 86

Arteria cont.

cíngulo, 135
 círculo Willis, 133
 circunfleja
 coronaria. V. Arteria coronaria izquierda
 rama circunfleja
 peronea. V. Arteria tibial posterior rama
 circunfleja peronea
 cística, 276, 282, 284, 288
 claviclar. V. Arteria toracoacromial rama
 clavicular
 clitoris
 dorsal, 375
 profunda, 375
 codo, 405, 442
 cola caballo, 157
 páncreas. V. Arteria pancreática caudal
 colateral
 cubital
 inferior, 404, 405, 415
 superior, 404-406, 415
 hígado, 288
 medial, 403, 405, 406, 415
 radial, 403, 405, 406
 vesícula biliar, 288
 cólica, 289
 derecha, 286, 287, 289, 304, 305, 319,
 328
 tronco común
 con cólica media, 289
 con ileocólica, 289
 izquierda, 247, 267, 289, 300, 305, 306,
 319, 369
 rama reemplaza cólica media, 289
 media, 279, 283, 284, 286, 287, 289,
 304, 305, 329
 tronco común con cólica derecha, 289
 variación, 289
 comunicante
 anterior, 130-135
 posterior, 98, 130-136
 conducto
 anal, 369
 deferente, 238, 247, 319, 361, 369, 372,
 374
 rama arteria vesical inferior, 247, 319,
 369, 372
 pterigoideo, 35
 conjuntiva, 86
 cono arterioso. V. Arteria coronaria
 derecha, rama cono
 corazón, 204-207
 coroidea
 4.º ventrículo. V. Arteria cerebelosa
 inferior posterior rama coroidea 4.º
 ventrículo
 anterior, 132-134, 136
 posterior
 lateral, 132, 136
 medial, 132, 136
 coronaria, 204, 205
 derecha, 201, 202, 204-206
 rama

Arteria cont.

atrial derecha anterior, 204
 cono, 206
 interventricular posterior, 202, 204,
 206
 nódulo atrioventricular posterior
 (AV), 206, 210
 septal interventricular posterior (AV),
 204
 marginal derecha, 204, 206
 nódulo sinoatrial (SA), 204, 206
 descendente posterior. V. Arteria
 coronaria derecha rama
 interventricular posterior
 izquierda, 204, 205, 207
 descendente anterior izquierda. V.
 Arteria coronaria izquierda rama
 interventricular anterior
 rama
 circunfleja, 204
 rama
 atrioventricular, 207
 lateral, 207
 posterolateral, 207
 interventricular anterior, 201, 204,
 205, 207
 marginal derecha. V. Arteria coronaria
 derecha rama marginal derecha
 costocervical. V. Tronco (arterial)
 costocervical
 cremastérica, 234, 236, 238, 244, 245,
 247, 372
 cricotiroides. V. Arteria tiroidea superior
 rama cricotiroides
 cubital, 404, 405, 414-418, 419, 424, 428-
 430, 434, 435, 442
 rama
 carpiana
 dorsal, 436
 palmar, 418, 434, 435
 profunda, 417, 418, 424, 428, 429,
 434, 435, 442
 cuello, 28, 29, 63
 fémur, 470
 deferencial. V. Arteria conducto deferente
 deltoidea. V. Arteria toracoacromial rama
 deltoidea
 descendente
 coronaria. V. Arteria coronaria derecha
 rama interventricular posterior;
 Arteria coronaria izquierda rama
 interventricular anterior
 rama circunfleja
 femoral lateral. V. Arteria femoral
 circunfleja lateral
 humeral posterior. V. Arteria humeral
 circunfleja posterior
 rodilla. V. Arteria rodilla descendente
 dientes, 35
 digital (mano)
 dorsal, 438, 440
 palmar
 común, 428, 429, 431, 434, 435

Arteria cont.

propia, 428, 429, 431, 435, 440
 digital (pie)
 dorsal, 485, 494, 495, 500
 plantar
 común, 497, 498, 500
 propia, 485, 494-497, 500
 dorsal
 clitoris, 375
 cuerpo calloso. V. Arteria cerebral
 posterior rama cuerpo calloso
 pene, 238, 355, 357, 372, 374
 Drummond. V. Arteria marginal
 duodeno, 279-281
 encéfalo, 130-136, 141
 episcleral, 86
 epigástrica
 inferior, 234, 236, 238, 243, 244, 247,
 257, 320, 328, 339-341, 369, 371,
 372, 374, 477
 rama cremastérica. V. Arteria
 cremastérica
 rama púbica, 234, 236, 244, 247,
 340, 341
 superficial, 232, 234, 238, 242, 247,
 466, 477
 superior, 174-176, 179, 200, 234, 238,
 327
 escápula
 circunfleja, 397, 398, 400, 402, 405
 dorsal, 27, 28, 398, 400
 posterior. V. Arteria perineal rama
 escrotal posterior
 esfenopalatina, 35, 36, 63
 rama
 nasal posterior lateral, 35, 36
 septal posterior, 35, 36
 espermática interna. V. Arteria testicular
 V. Arteria testicular
 espinal
 anterior, 131, 132, 134, 136, 157, 158
 posterior, 132, 134, 136, 157, 158
 esplénica, 225, 247, 257, 261, 279, 281,
 282, 283-286, 288, 300-303, 309,
 310, 327, 329, 518
 rama esplénica, 282
 esternocleidomastoidea. V. Arteria occipital
 rama esternocleidomastoidea
 estómago, 282, 283
 estríada medial (recurrente de Heubner),
 132-135
 etmoidal
 anterior, 36, 80, 95
 rama meníngea anterior, 80, 95
 rama nasal (externa y anterior lateral),
 36
 rama septal anterior, 36
 posterior, 80, 95
 rama nasal lateral, 36
 rama septal, 36
 facial, 17, 26, 27, 29, 31, 35, 54, 55, 63,
 64, 69, 80, 125, 127, 130, 131
 rama labial

Arteria cont.

- inferior, 63
- superior, 63
 - rama septo nasal, 36
- rama nasal lateral, 36
- rama alar, 36
- rama tonsilar (arteria tonsilar), 35, 58, 63
- transversa 17, 29, 31, 55, 63, 80
- faringea ascendente, 29, 35, 63, 130, 131
- rama
 - menígea, 95, 130
 - tonsilar, 35, 58
- femoral, 234, 238, 244, 245, 247, 354, 372, 378, 459, 466, 467, 470, 471, 477, 510, 523
- circunfleja
 - lateral, 466, 467, 470, 477
 - rama
 - ascendente, 470, 477
 - descendente, 470, 477
 - transversa, 470, 477
 - medial, 467, 468, 470, 477
 - profunda, 466, 467, 468, 470, 471, 477
- ramas
 - musculares, 477
 - perforantes, 468, 477
 - muscular, 477
- fémur proximal, 470
- fosa
 - craneal posterior, 136
 - infratemporal, 35
- foveolar. V. Arteria obturatriz rama acetabular
- frénica inferior, 181, 220, 225, 228, 247, 255, 257, 282-284, 286, 288, 300-302, 304, 305, 314, 316, 325, 326, 381
- rama esofágica recurrente, 181, 225, 247, 282, 283, 304
- frontal
 - ascendente (cerebral media). V. Arteria prefrontal
 - rama
 - frontal medial. V. Arteria callosomarginal rama frontal medial
 - menígea media. V. Arteria menígea media rama frontal
 - temporal superficial. V. Arteria temporal superficial rama frontal
- frontobasal (orbitofrontal), 132, 134, 135
- frontopolar. V. Arteria polo frontal
- gástrica
 - corta, 257, 281-284, 286, 288, 327
 - derecha, 262, 276, 282-284, 286, 288, 301-304
 - izquierda, 225, 247, 255, 257, 282, 283, 284, 286, 288, 300-305, 327, 329, 381
 - accesoria, 288
 - rama esofágica, 225, 228, 282, 283
- gastroduodenal, 262, 276, 283-286, 288, 290, 302-304, 309

Arteria cont.

- gastroepiploica. V. Arteria gastrointestinal
- gastrointestinal
 - derecha, 255, 257, 282-284, 286, 288, 301-303
 - izquierda, 255, 281-284, 286, 288, 301-303
- glándula
 - mamaria, 168
 - paratiroides, 70
 - tiroides, 68, 70
- glútea
 - inferior, 247, 320, 369, 373, 374, 465, 468
 - superior, 247, 320, 369, 373, 374, 465, 468
- hemorroidal. V. Arteria rectal
- hepática
 - accesoria, 288
 - común, 247, 255, 262, 276, 282-288, 300, 303, 309, 327, 518
 - derecha, 276, 284, 288
 - accesoria/reposicionada, 288
 - intermedia, 284
 - izquierda, 276, 284, 288
 - accesoria/reposicionada, 288
 - propia, 257, 261, 262, 270-273, 276, 279, 282-284, 285, 288, 299, 303, 327, 329
 - reposicionada, 288
- Heubner. V. Arteria estriada medial
- hígado, 282-284. V. también Arteria hepática
- hipofisaria, 133, 141
- hipogástrica. V. Arteria iliaca interna
- hipotalámica, 133, 141
- hombro, 28
- humeral circunfleja
 - anterior, 398, 400, 402, 404, 405
 - posterior, 398, 400, 403-405
 - rama ascendente y descendente, 398
- ileal, 264, 286, 287, 291
- rama ileocólica. V. Arteria ileocólica
- ileocólica, 264, 286, 287, 304, 305, 319
- rama
 - cólica, 264, 286, 287
 - ileal, 264, 286, 287
- ileon, 286
- iliaca
 - circunfleja
 - profunda, 236, 238, 244, 247, 341, 374, 467, 477
 - rama ascendente, 238, 247
 - superficial, 232, 234, 238, 242, 247, 466, 477
 - común, 247, 254, 257, 300, 311, 319, 320, 369, 371-374, 383, 521
 - rama uretérica, 320
 - externa, 236, 243-245, 247, 254, 257, 264, 292, 300, 311, 319, 337-341, 344, 364, 369, 371-374, 383, 467, 477, 522
 - interna, 247, 287, 300, 305, 311, 319,

Arteria cont.

- 321, 341, 345, 369, 371-373, 374, 383, 522
- iliolumbar, 247, 373, 374
- infraorbitaria, 17, 31, 35, 63, 76, 80
- innominada. V. Tronco (arterial)
- braquicelálico
- intercostal aórtica. V. Arteria intercostal
- posterior
- intercostal, 158, 174, 175, 177, 179, 196, 218, 225, 238, 288, 331
- anterior, 176, 179, 238
- posterior, 157, 158, 168, 174, 175, 177, 179, 196, 218, 219, 225, 238
- rama
 - dorsal, 158, 179
 - cutánea lateral, 174, 175, 177, 196
- suprema, 28, 130, 131
- interlobular, riñón, 315, 318
- interlobulillar, riñón. V. Arteria radiada cortical
- interósea (antebrazo)
 - anterior, 405, 415, 417-419
 - común, 405, 417-419
 - posterior, 405, 415, 418, 419
 - recurrente, 405, 415
- interventricular. V. Arteria coronaria
- derecha rama interventricular anterior; Arteria coronaria izquierda rama interventricular posterior
- intestinal. V. Arteria ileal; Arteria intestino delgado; Arteria yeyunal
- intestino delgado, 286
- intrahepática, 274, 275
- intrapulmonar, 193
- intrarrenal. V. Arteria riñón interlobular; Arteria riñón interlobulillar; Arteria riñón segmentaria
- iris, 83, 86
 - círculo arterial
 - mayor, 83, 86
 - menor, 83, 86
- laberíntica, 130, 132-134, 136
- labial. V. Rama labial arteria facial; Rama labial arteria perineal
- lagrimal, 80, 131
- rama
 - anastomótica menígea media, 95
 - cigomática, 80
- laringe, 68, 70
- laringea superior, 29, 63, 68-70, 130, 223
- lengua, 53. V. también Arteria lingual
- lenticuloestriada. V. Arteria central anterolateral
- ligamento
 - cabeza fémur. V. Arteria obturatriz rama acetabular
- redondo
 - fémur. V. Arteria obturatriz rama acetabular
 - útero. V. Arteria uterina rama ligamento redondo

Arteria cont.

lingual, 17, 27, 29, 35, 53, 54, 63, 69, 127, 130, 131
 dorsal, 53
 rama tonsilar, 58
 profunda, 45, 53
 rama suprahiodea, 53, 63
 lumbar, 157, 238, 247
 macular. V. Arteriola macular (retina)
 maleolar. V. también Rama maleolar arteria peronea; Rama maleolar arteria tibial posterior
 anterior
 lateral, 485, 494, 495
 anterior, medial, 485, 494, 495
 mamaria, 168, V. también Rama mamaria arteria torácica interna, Rama mamaria arteria torácica lateral interna, V. Arteria torácica interna
 mano, 435, 438, 442
 marginal
 rama arteria coronaria derecha, V. Arteria coronaria derecha rama marginal derecha
 yuxtacólica (Drummond), 287, 292, 305
 maseterica, 35, 48, 49, 63
 mastoidea. V. Arteria occipital rama mastoidea
 maxilar, 11, 29, 35, 36, 41, 48, 49, 63, 65, 95, 125, 127, 128, 130, 131
 rama pterigoidea, 35
 medular segmentaria, 131, 157, 158, 159
 anterior mayor (Adamkiewicz), 157
 menígea
 accesoria, 35, 95
 media, 11, 35, 41, 49, 63, 65, 94-96, 98, 125, 130, 131
 rama
 frontal, 95
 parietal, 95
 rama V. Arteria carótida interna; Arteria etmoidal anterior; Arteria faríngea ascendente; Arteria occipital; vertebral
 rama lagrimal. V. Arteria lagrimal rama anastomótica menígea media
 mentoniana. V. Arteria alveolar inferior rama mentoniana
 mesentérica
 inferior, 152, 247, 253, 261, 287, 289, 300, 305, 306, 311, 314, 319, 320, 328, 329, 369, 371, 372, 381
 superior, 152, 165, 217, 247, 253, 257, 261, 262, 264, 279, 283-289, 291, 299, 301, 303, 304, 306, 310, 311, 314, 319, 320, 324, 328, 329, 381, 520
 rama
 ileal, 286, 287, 291
 yeyunal, 286, 287, 291
 metacarpiana
 dorsal, 438
 palmar, 434, 435

Arteria cont.

metatarsiana
 dorsal, 485, 494, 495, 500
 plantar, 497, 499, 500
 rama perforante anterior arteria metatarsiana dorsal, 495, 499, 500
 milohioidea. V. Arteria alveolar inferior rama milohioidea
 musculofrénica, 175, 176, 186, 200, 238
 muslo, 470-472, 481
 nasal
 dorsal, 17, 31, 35, 63, 76, 80, 131
 externa. V. Arteria etmoidal anterior rama nasal externa
 lateral. V. Rama nasal lateral arteria esfenopalatina; Rama nasal lateral arteria etmoidal; Rama nasal lateral arteria facial
 septo. V. Rama septo nasal arteria etmoidal (anterior y posterior); Rama septo nasal rama labial superior arteria facial; Rama posterior septo nasal arteria esfenopalatina
 nódulo atrioventricular. V. Arteria coronaria derecha rama nódulo atrioventricular (AV)
 obturatriz, 236, 243, 247, 287, 319, 320, 341, 344, 369, 371, 373, 374, 381, 454, 470, 477, 523
 rama
 acetabular (ligamento cabeza fémur), 454, 470
 pública (anastomosis rama pública epigástrica inferior), 243, 340, 341
 occipital, 17, 29, 64, 95, 130, 131, 164
 medial, 135
 rama
 descendente, 28
 esternocleidomastoidea, 29, 63
 mastoidea, 95, 130
 menígea, 17
 oftálmica, 35, 78, 80, 126, 130, 131, 133, 136
 ojo, 86, V. también Arteria oftálmica omental (epiploica), 288
 órbita, 80
 orbitofrontal. V. Arteria frontobasal
 ovárica, 247, 292, 300, 311, 314, 319, 320, 322, 328, 339, 341, 344, 346, 349, 371, 374, 383, 386
 rama
 tubárica, 375
 uretérica, 320
 uterina. V. Arteria uterina rama ovárica
 palatina
 ascendente, 35, 58, 63
 rama tonsilar, 35, 58
 descendente, 35, 63
 mayor, 35, 36, 46
 menor, 35, 36, 46, 58

Arteria cont.

rama tonsilar, 58
 palmar
 carpiana. V. Rama palmar arteria cubital; Rama palmar arteria radial; Arco (arterial) palmar carpo
 digital, 435
 común. V. Arteria digital palmar común
 propia. V. Arteria digital palmar propia metacarpiana. V. Arteria metacarpiana palmar
 profunda. V. Arteria cubital rama carpiana palmar; Arco (arterial) palmar profundo
 rama nervio mediano. V. Arteria mediana rama palmar
 superficial. V. Arco (arterial) palmar superficial
 palpebral, 80
 pancreática, 283-285, 288
 caudal, 283, 284
 dorsal (superior), 282-286, 288, 292
 inferior, 283-286, 288
 mayor, 283-285
 superior. V. Arteria pancreática dorsal transversa, 283-286
 pancreatoduodenal
 común inferior, 286, 287
 inferior, 283-285, 288, 301, 304, 305
 rama
 anterior, 283-288, 301-303
 posterior, 282-287, 302, 303
 superior
 rama
 anterior, 255, 282-286, 288, 301-303
 posterior, 282-286, 288, 302, 303
 paracentral, 134, 135
 rama cíngulo, 135
 paramediana. V. Arteria central posteromedial
 pared abdominal, 238, 247
 parietal, 134, 135
 rama
 menígea media. V. Arteria menígea media rama parietal
 temporal superficial. V. Arteria temporal superficial rama parietal
 parietooccipital, 135, 136
 párpados, 80
 pectoral. V. Arteria toracoacromial rama pectoral
 pene
 bulbo. V. Arteria bulbo pene
 dorsal. V. Arteria dorsal pene
 profunda. V. Arteria profunda pene
 perforante. V. Arteria central posteromedial círculo Willis, 133
 rama. V. Rama perforante arteria femoral profunda; Rama perforante arteria metatarsiana plantar; Rama perforante arteria peronea; Rama perforante arteria torácica interna

Arteria cont.

pericallosa, 134, 135
 posterior, V. Arteria cerebral posterior
 rama dorsal cuerpo calloso
 pericardiofrénica, 176, 180, 182, 195, 200,
 201, 203, 218, 219, 230, 238
 periné, 372, 375, 376
 perineal, 345, 357, 374-376
 rama
 escrotal posterior, 375, 376
 labial posterior, 375
 transversa, 375, 376
 peronea, 477, 481-483, 487, 494
 rama
 calcánea (lateral), 481-483, 498, 499
 comunicante, 483
 perforante, 483, 484
 posterior maléolo lateral, 483
 pie, 495, 497-500
 pierna, 481-485
 plantar
 digital, V. Arteria digital plantar común;
 Arteria digital plantar propia
 lateral, 483, 498-500
 medial, 483, 496-498
 metatarsiana, V. Arteria metatarsiana
 plantar
 profunda, 485, 494, 495, 500
 polo frontal (frontopolar), 134, 135, 134,
 135
 pontina, 132-134, 136
 poplítea, 461, 468, 471, 477, 481-483
 rama sural, 483
 precuneal, 135
 prefrontal, 132, 134, 135
 prerrolándica, V. Arteria surco precentral
 principal pulgar, 435
 profunda
 clitoris, 375
 pene, 355, 359, 376
 prostática, 374
 pterigoidea, V. Arteria maxilar rama
 pterigoidea
 púbica
 rama epigástrica inferior, V. Arteria
 epigástrica inferior
 rama obturatriz, 243, V. también
 Anastomosis rama púbica arteria
 obturatriz/rama púbica epigástrica
 inferior
 pudenda
 externa
 profunda, 238, 247, 372, 466, 477
 superficial, 232, 234, 238, 247, 372,
 466, 477
 interna, 247, 287, 320, 357, 369, 370,
 373-376, 465, 523
 pulmón, 194, 195, V. también Arteria
 pulmonar
 pulmonar, 187, 193, **194**, 195, 201, 202,
 208, 209, 217-219
 radiada cortical (interlobulillar) riñón, 315,
 318

Arteria cont.

radial índice, 435, 404, 405, 415-417,
 418, 419, 424, 429, 430, 434-436,
 439, 442
 rama
 carpiana dorsal, 436
 carpiana palmar, 418, 434, 435
 palmar superficial, 417, 418, 424,
 429, 434, 435
 radicular, 157, 158, 179
 rama esofágica
 aorta, V. Aorta torácica rama esofágica
 bronquial, V. Arteria bronquial rama
 esofágica
 frénica inferior, V. Arteria frénica
 inferior rama esofágica
 gástrica izquierda, V. Arteria gástrica
 izquierda rama esofágica
 tiroidea inferior, V. Arteria tiroidea
 inferior rama esofágica
 recta intestino delgado, 263, 286, 287, 308
 rectal
 inferior, 287, 369, 373-376
 media, 247, 287, 305, 319, 320, 341,
 369, 371, 373, 374
 superior, 247, 257, 287, 300, 305, 306,
 319, 341, 369, 371, 381
 rectosigmoidea, 287, 305, 369
 recurrente
 cubital
 anterior, 405, 417, 418
 posterior, 405, 414, 415, 418
 Heubner, V. Arteria estriada medial
 interósea, V. Arteria interósea recurrente
 radial, 404, 405, 417, 418
 rama
 esofágica, V. Arteria frénica inferior
 rama recurrente esofágica
 frénica inferior, V. Arteria frénica
 inferior rama recurrente esofágica
 menínea lagrimal, V. Arteria lagrimal
 rama anastomótica menínea
 media
 tibial
 anterior, 477, 485
 posterior, 477, 483
 región faríngea, 63
 renal, 247, 300, 303, 305, 311, 313, **314**,-
 316, 320, 323-325, 329, 371, 372,
 381, 388, 520
 accesoria, 316
 rama
 pélvica, 315
 uretérica, 314, 315, 320
 segmentaria, V. Arteria segmentaria
 (renal)
 variación, 316
 retina
 central, 80, 82, 86
 macular, V. Arteriola macular
 nasal, V. Arteriola nasal
 temporal, V. Arteriola temporal
 retinacular (cuello/cabeza (fémur), 470

Arteria cont.

retroesofágica subclavia derecha, 74
 riñón, 315, 318, V. también Arteria renal
 segmento renal
 arqueada, 315, 318
 interlobular, 315, 318
 interlobulillar, V. Arteria riñón radiada
 cortical
 radiada cortical, 315, 318
 segmentaria, 315
 rodilla, 477
 descendente, 466, 467, 471, 477
 rama
 articular, 466, 467, 477
 safena, 466, 467, 477
 inferior
 lateral, 477, 481-486
 medial, 466, 467, 477, 482-485
 superior
 lateral, 468, 477, 481-486
 medial, 466-468, 481-485
 rolándica, V. Arteria surco central
 sacra
 lateral, 157, 247, 369, 373, 374
 media, 157, 247, 287, 341, 344, 369,
 371, 373, 374
 safena, V. Arteria rodilla descendente rama
 safena
 segmentaria, medular, V. Arteria medular
 segmentaria
 seno cavernoso, V. Arteria carótida interna
 rama cavernosa
 septo nasal, V. Rama septal arteria
 esfenopalatina; Rama septal arteria
 etmoidal (anterior y posterior); Rama
 septal rama labial superior arteria
 facial
 sigmoidea, 247, 257, 287, 305, 319, 328,
 369
 sinoatrial, V. Arteria coronaria derecha
 rama nódulo sinoatrial (SA)
 subclavia, 25, 27, **28**, 63-65, 68-70, 74,
 120, 124, 130, 131, 157, 168, 173,
 175-177, 182, 186, 195, 200-202,
 218-220, 225, 238, 398, 400, 513
 derecha anómala, 74
 retroesofágica derecha, 74
 subcostal, 238, 247
 subescapular, 238, 397, 398, 400, 405
 sublingual, 53, 55
 submentoniana, 35, 63
 supraduodenal, 282-286
 supraescapular, 27, 28, 63, 68-70, 131,
 397, 398, 400
 rama infraespinosa, 398
 suprahioidea, V. Arteria lingual rama
 suprahioidea
 supraorbitaria, 17, 31, 35, 63, 76, 80, 131
 suprarrenal
 inferior, 247, 314, 315, 320, 325
 media, 247, 314, 325
 superior, 181, 247, 314, 325
 supratroclear, 17, 31, 35, 63, 76, 80, 131

Arteria cont.

- surco
 - central (rolándica), 134, 135
 - médula espinal, 158
 - poscentral, 135
 - precentral (prerolándica), 134, 135
- talamogeniculada, 136
- talamoperforante, 133, 136
- talamotuberal, 133
- tarsiana
 - lateral, 485, 494, 495, 500
 - medial, 485, 494, 495, 500
- temporal
 - profunda, 35, 63, 94
 - rama cerebral media. V. Arteria cerebral media rama temporal
 - rama cerebral posterior. V. Arteria cerebral posterior rama temporal
 - superficial, 17, 29, 35, 55, 63-65, 80, 94, 95, 128, 130, 131
 - rama
 - auricular anterior, 17
 - frontal, 17, 80, 94
 - parietal, 17, 94
- tentorial. V. Arteria carótida interna rama tentorial; Tronco (arterial)
- meningohipofisario rama tentorial
- terminal. V. Rama terminal arteria cerebral anterior; Rama terminal arteria cerebral media; Rama terminal arteria cerebral posterior
- testicular, 238, 243-245, 247, 257, 292, 300, 311, 314, 319, 320, 322, 328, 340, 361, 372, 374, 380, 387
- tibial
 - anterior, 477, 483, 485, 487, 494, 495
 - posterior, 477, 481-483, 487, 493, 497-499
 - rama
 - calcánea, 481-483, 496-499
 - circunfleja peronea, 477
 - maleolar medial, 483
- timpánica anterior, 35, 131
- tirocervical. V. Tronco (arterial) tirocervical
- tiroidea
 - inferior, 27, 28, 63, 68-70, 130, 131, 176, 214, 225, 398
 - rama esofágica, 225
 - superior, 26, 27, 29, 63, 68-70, 130, 131
 - rama cricotiroides, 63
- tonsilar. V. Rama tonsilar arteria facial; Rama tonsilar arteria dorsal lengua; Rama tonsilar arteria palatina (ascendente y menor); Rama tonsilar arteria faríngea ascendente; Arteria cerebelosa posterior inferior rama amígdala cerebelosa
- torácica
 - interna, 28, 69, 130, 131, 168, 174-176, 179, 180, 182, 186, 195, 200, 201, 218-220, 225, 230, 238, 288, 514-516
 - rama

Arteria cont.

- mamaria medial, 168
 - perforante, 168, 176, 177, 179
 - lateral, 168, 174, 175, 177, 238, 398, 400, 405
 - rama mamaria lateral, 168
 - superior, 175, 177, 398, 400, 405
 - toracoacromial
 - rama
 - acromial, 398, 400, 405
 - clavicular, 398, 400, 405
 - deltoidea, 395, 398, 400, 405
 - pectoral, 398, 400, 405
 - 174, 175, 398-400, 405
 - toracodorsal, 238, 397, 398, 400, 405
 - transversa cuello, 27, 28, 63, 68-70, 131, 163, 398, 400
 - tubárica. V. Rama tubárica arteria ovárica; Rama tubárica arteria uterina
 - umbilical, 217
 - obliterada. V. Arteria umbilical porción obliterada
 - porción
 - obliterada, 234, 236, 244, 245, 257, 319, 339-341, 371, 373, 374
 - permeable, 236, 247, 369, 371, 373, 374
 - uretérica. V. Rama uretérica aorta abdominal; Rama uretérica arteria ilíaca común; Rama uretérica arteria vesical (inferior y superior); Rama uretérica arteria ovárica; Rama uretérica arteria renal
 - uretral, 357, 374, 376
 - uterina, 319, 320, 341, 344-346, 371, 373, 375
 - rama
 - ligamento redondo, 375
 - ovárica, 375
 - tubárica, 375
 - vaginal, 375
 - vaginal, 319, 320, 341, 342, 345, 371, 373, 375
 - vejiga urinaria, 320
 - vena cava superior. V. Arteria coronaria derecha rama sinoatrial (SA)
 - vermis. V. Arteria cerebelosa superior rama vermis superior
 - vertebral, 14, 16, 27, 28, 63, 65, 69, 70, 95, 124, 130-134, 136, 157, 164, 176, 214, 225, 525
 - rama meníngea, 95, 130, 136
 - vesical
 - inferior, 247, 287, 319, 320, 341, 342, 369, 371, 373, 374
 - superior, 236, 247, 287, 319, 320, 341, 369, 371, 373, 374
 - vísceras pélvicas, 371, 373-376
 - yeyunal, 286-288, 291, 301
- Arteriograma arterias coronarias**, 206, 207
- Arteriola**
- hígado
 - intralobulillar, 274

Arteriola cont.

- periportal, 274
 - portal, 274
 - macular (retina), 86
 - nasal (retina), 86
 - riñón
 - aferente, 317, 318
 - aglomerular, 318
 - eferente, 317, 318
 - interlobulillar. V. Arteriola riñón radiada cortical
 - radiada cortical, 315, 318
 - temporal (retina), 86
- Articulación**
- acromioclavicular, 396
 - atlantoaxial, 14, 15
 - atlantooccipital, 14-16
 - cadera, 454, 458, 459, 462, 470
 - carillas. V. Articulación cigapofisaria
 - carpo (radiocarpiana), 422-425
 - carpometacarpiana, 423, 425
 - cigapofisaria (carillas), 13-15, 146, 516. V. también Carilla costal (vértebra)
 - codo, 407, 408, 442
 - costotransversa, 172, 513
 - costovertebral, 172
 - craneovertebral. V. Unión craneovertebral; Articulación atlantoaxial; Articulación atlantooccipital
 - cuerpo vertebral, 13
 - dorso, 146, 147
 - esternoclavicular, 171, 184, 391, 513
 - esternocostal, 171, 391
 - glenohumeral, 394, 397, 403. V. también Articulación hombro
 - hombro (glenohumeral), 394, 397, 403
 - intercarpiana, 423, 425
 - interfalángica
 - (dedo mano), 427, 433, 440
 - (dedo pie), 492
 - intermetacarpiana, 425
 - intervertebral (sínfisis), 13
 - manubriosternal, 171
 - mediocarpiana, 423, 425
 - metacarpofalángica, 427, 492
 - radiocarpiana. V. Articulación carpo radiocubital
 - distal, 422-425
 - proximal, 407-409
 - rodilla, 472-476
 - sacroilíaca, 332, 335, 522
 - tarsometatarsiana, 488, 489
 - temporomandibular, 11, 35, 48, 49
 - tórax, 171, 172
 - transversa tarso, 488, 489
- Asa nefrona (Henle)**, 317, 318
- Asa**
- cervical, 26, 27, 29, 65, 68, 122, 123
 - subclavia, 124, 198, 214, 215, 228
- Asta**
- anterior ventrículo lateral. V. Asta frontal
 - ventrículo lateral
 - cartilago tiroideos, 62, 71, 223

Asta cont.

- coccígea, 145
- frontal (anterior) ventrículo lateral, 102
- hueso hioides
 - mayor, 9, 62
 - menor, 9
- inferior ventrículo lateral. V. Asta temporal ventrículo lateral
- lateral sustancia gris, 151, 156. V. también Núcleo intermediolateral
- occipital ventrículo lateral, 102, 104-106, 136, 139
- posterior ventrículo lateral. V. Asta occipital ventrículo lateral
- sacro, 145
- sustancia gris, 151
- temporal ventrículo lateral, 102, 105, 106, 139
- ventrículo lateral. V. Asta frontal ventrículo lateral; Asta occipital ventrículo lateral; Asta temporal ventrículo lateral

Astrágalo, 488-490**Atlas (C1)**, 9, 12, 14-16, 32, 57, 142**Atrio** (auricular)

- derecho, 194, 201-203, 208, 211, 212, 218, 230, 516, 524
- izquierdo, 194, 202, 203, 208, 209, 211, 212, 230, 516, 525

Auerbach. V. Plexo (nervioso) mientérico

Aurícula. V. Atrio

Axila, 402-405. V. también Fosa axilar

- sección transversal, 399, 513-515, 524, 525

Axis (C2), 9, 12, 15, 54**B****Banda**. V. Fibra

- lateral
 - aponeurosis plantar, 500
 - tendón extensor (dedos), 421, 433
- longitudinal ligamento cruciforme, 15, 16
- moderadora, 208, 212, 213
- parietal
 - cresta supraventricular. V. Rama parietal cresta supraventricular
- septal, 208, 211, 212

Bartholino. V. Conducto sublingual; Glándula vestibular mayor

Base

- corazón, 202
- cráneo, 5-7
 - agujeros, 7
 - huesos, 6
- estribo, 87, 89
- falange
 - (mano), 426
 - (pie), 488
- hueso
 - metacarpiano, 426
 - metatarsiano, 488
- pirámide renal, 313
- sacro, 145

Bastón retina, 114**Bazo**, 184, 185, 255, 256, 258, 271, 279, 281, 325, 327, 517-519, 525

- arterias, 282-284
- caras, 281
- in situ*, 281
- sección, 281, 517-519, 525
- venas, 290, 293

Bertin. V. Columna renal

Bigelow. V. Ligamento iliofemoral

Boca

- glándulas, 55
- inspección, 45
- músculos, 47, 54
- nervios, 56, 65
- nódulos linfáticos, 66, 67
- suelo, 47
- techo, 46
- venas, 64

Bolsa

- anserina, 472, 473
- cubital. V. Vaina común flexores
- iliopectínea, 454, 462
- ligamento colateral peroneo, 472-474, 476
- músculo gastrocnemio. V. Bolsa
 - subtendinosa músculo gastrocnemio
- olécranon. V. Bolsa subcutánea
- olécranon
 - omental, 255, 256, 327, 329
 - receso
 - inferior, 329
 - superior, 255, 257, 270, 329
- sección transversal, 256
- radial. V. Vaina tendinosa flexor largo
- pulgar

Rathke, 44

- semimembranoso, 472, 476

subcutánea

- calcánea, 493
- infrarrotuliana, 476
- malleolar

- lateral, 493

- medial, 493

- olécranon, 408

- prerrotuliana, 476

- subdeltoidea, 398, 402

- subescapular. V. Bolsa subtendinosa

- subescapular

- subtendinosa

- calcánea, 486, 493
- inferior bíceps femoral, 472, 473, 476
- infrarrotuliana, 476
- músculo gastrocnemio, 476
- subescapular, 394
- suprarrotuliana, 473, 474, 476
- tendón bíceps femoral. V. Bolsa
 - subtendinosa inferior bíceps femoral
- tracto iliotibial, 472-474

Borde

- acetábulo, 331, 453
- anterior
 - cúbito, 409
 - peroné, 478, 479

Borde cont.

- radio, 409
- tibia, 478, 479
- corazón. V. Borde derecho corazón; Borde inferior corazón; Borde izquierdo corazón
 - agudo, 201
 - obtusos, 201
- cúbito. V. Borde anterior cúbito; Borde interóseo cúbito; Borde posterior cúbito
 - derecho corazón, 184
- escápula. V. Borde lateral escápula; Borde medial escápula; Borde superior escápula
 - inferior, corazón, 201
 - hígado, 269, 270
 - pulmón, 184, 185
- interóseo
 - cúbito, 409
 - peroné, 478, 479
 - radio, 409
 - tibia, 478, 479
- lateral escápula, 392, 393
- músculo constrictor faringe, 59
- peroné. V. Borde anterior peroné; Borde interóseo peroné; Borde posterior peroné
 - posterior
 - cúbito, 409
 - peroné, 478, 479
 - radio, 409
- radio. V. Borde anterior radio; Borde interóseo radio; Borde posterior radio
 - superior escápula, 392, 393
- tibia. V. Borde anterior tibia; Borde interóseo tibia; Borde medial tibia

Bowman. V. Cápsula glomerular

Boyden. V. Esfínter conducto colédoco

Brazo

- arterias, 404, 405, 442
- colículo
 - inferior, 105, 108
 - superior, 105, 108
- fascias/compartimientos fasciales, 406, 448
- huesos, 392, 393
- músculos, 402, 403
- nervios, 442, 443, 446, 448
- nódulos y vasos linfáticos, 452
- secciones transversales, 406

Bregma, 4**Bronquio**

- 2.º orden. V. Bronquio lobular
- 3.º orden. V. Bronquio segmentario
- 4.º orden. V. Bronquio subsegmentario
- arterias, 196
- cardíaco (pulmón izquierdo), 191
- división superior, 190, 191
- eparterial, 187, 190, 191, 194, 195, 220
- extrapulmonar, 190
- inervación, 199
- intermedio, 191, 195
- intrapulmonar, 190, 192

Bronquio *cont.*

- lingular, 190, 191
- lóbulo
 - inferior, 187, 190, 191, 194
 - medio, 190, 191, 194
 - superior
 - derecho (eparterial), 187, 190, 191, 194, 195
 - izquierdo, 190, 191, 194
- nomenclatura, 191
- primario, V. Bronquio principal
- principal, 187, 190, 191, 194-196, 198, 218-222, 230, 515, 525
- segmentario, 192
- subsegmentario, 191, 192
- venas, 196

Bronquiolo, 192, 193

Brunner, V. Glándula duodenal

Buck, V. Fascia profunda pene

Bulbo duodeno, 259, 262**Bulbo**, V. Globo ocular

- cuerpo esponjoso, 356
- duodeno, 259, 262
- olfatorio, 38, 101, 113
- pene, 356, 357
- raquídeo, V. Médula oblonga
- uretral, V. Uretra esponjosa, porción bulbo
- vestíbulo, 343, 345, 351-353, 375

Bulla etmoidal, 32, 33

Burns, V. Espacio supraesternal

C**Cabeza**, V. regiones individuales

- astrágalo, 489
- costilla, 170, 171, 516
- epidídimo, 362
- falanges
 - (mano), 426
 - (pie), 484
- fémur, 454, 455, 523
- hueso
 - metacarpiano, 426
 - metatarsiano, 488
- húmero, 392, 394
- mandíbula, 2, 10
- martillo, 89, 118
- núcleo caudado, 104-106, 136, 138
- páncreas, 279, 519
- peroné, 458-460, 472, 473, 475, 476, 478, 479, 482-486, 506
- radio, 402, 407, 409

Cadera

- arterias, 470
- articulación, 454
- huesos, V. Hueso coxal
- ligamentos, 454, 455
- músculos, 460-462
- nervios, 469

Calcáneo, 488-490, 492, 493**Calcar avis**, 105, 106**Cáliz riñón**, 315, 320

Calot, V. Nódulo linfático Calot; Triángulo cístico

Calvaria, 4, 96**Cámara**

ojo

- anterior, 76, 82, 83, 85, 86
- posterior, 76, 82, 83, 85, 86
- vitrea, 86

Camper, V. Tejido subcutáneo lámina adiposa abdomen

Canal gástrico, 259**Canaliculo**

- biliar, 274, 275
- testicular, 362, 390

Capa, V. Lámina

muscular

- apéndice, 266
- colon, 265
- duodeno, 260, 262, 278
- esófago, 61, 69, 260
- estómago, 260
- íleon, 263, 265
- intestino grueso, 267
- yeyuno, 263
- nuclear médula oblonga, 107
- odontoblastos, 51
- papilar dermis, 511
- reticular piel, 511
- tejido conectivo, folículo piloso, 511

Capilar

- intrapulmonar, 193
- subpleural, 193

Capitado, V. Grande

Capítulo húmero, 392, 407**Cápsula**, V. Ligamento; Articulación

- adiposa perirrenal, V. Grasa perirrenal
- articulación
 - vertebral lateral, V. Cápsula articulación cigapofisaria
 - atlantoaxial, 14, 15
 - atlantooccipital, 14, 15
 - cigapofisaria, 14, 15, 146
 - temporomandibular, 11
- atlantoaxial, V. Cápsula articulación atlantoaxial
- atlantooccipital, V. Cápsula articulación atlantooccipital
- Bowman, V. Cápsula glomerular
- cigapofisaria, V. Cápsula articulación cigapofisaria
- glándula suprarrenal, 325
- glomerular, 317
- hígado, 273
- lente, 82, 83, 85
- núcleo basal
 - externa, 104
 - interna, 102, 104, 134
- riñón, 313, 317, 318, 324
- temporomandibular, V. Cápsula articulación temporomandibular
- Tenon, V. Vaina fascial globo ocular

Cara, V. Lámina

- arrugas piel, 20

Cara *cont.*

- arterias, 17, 35, 63
 - articular
 - lumbosacra, 145
 - tibia, 474, 478, 479
 - corazón, 201, 202
 - hígado, 270
 - diafragmática, 270, 272
 - parietal, V. Cara hígado diafragmática
 - músculos, 20, 21, 48
 - nasal maxilar, 3
 - nervios, 18, 19, 65
 - nódulos linfáticos, 66, 67
 - orbitaria hueso frontal, 6
 - pulmón, 187
 - costal, 184-186
 - diafragmática, 187
 - mediastínica, 187
 - rotuliana fémur, 455
 - sacro
 - auricular, 145, 147
 - dorsal, 145
 - pélvica, 145
 - semilunar acetábulo, 454
 - venas, 17, 64
 - zonas inervación sensitiva, 18
- Carilla**, V. Cara articular
- articular, V. Cara anterior (diente) atlas, 12
 - (apófisis transversa), costilla, 143, 172
 - (costilla), apófisis transversa, 171
 - cuerpo vertebral, 171
 - (sacro), vértebra, 145
 - (vértebra), costilla, V. Carilla costal
 - (cabeza costilla), Carilla transversa (tubérculo costilla)
 - sacro, 144
- atlas**
- axis, V. Cara articular inferior (atlas-axis)
 - cóndilo occipital, V. Cara articular superior (atlas-cóndilo occipital)
 - diente, 12
- axis**
- atlas, V. Cara articular anterior (diente-atlas); Cara articular superior (axis-atlas)
 - ligamento transverso, V. Carilla articular posterior (diente-ligamento transverso)
 - vértebra C3, V. Carilla articular inferior (axis-C3)
- cartilago cricoides-cartilago timoides**, 74
- costal**
- superior (cabeza costilla), 13, 143, 172
 - transversa (tubérculo costilla), 13, 143, 172
- diente-ligamento transverso**, V. Carilla articular posterior (diente-ligamento transverso)
- tropismo**, 147
- Carina tráquea**, 525
- Carpo**, V. Hueso carpo

Carpo *cont.*

- arterias, 430, 442
- diseccción
 - profunda, 429
 - superficial, 428, 436-438
- huesos, 422, 426
- ligamentos, 424, 425
- movimientos, 423
- nervios, 430, 441
- tendones, 430, 439

Cartilago

- alar, 31, 33, 34
- aritenoides, 59, 71, 72
- corniculado, 59, 71
- costal, 170, 171, 180, 184, 231, 241, 513, 514, 517
- cricoides, 9, 23, 24, 57, 59, 62, 68, 71, 72, 184, 190, 195, 221-223
- laríngeo, 71
- nasal
 - lateral, 31, 33, 34
 - septal, 31, 34
- tiroides, 9, 23, 24, 26, 57, 59, 62, 68, 71, 72, 184, 190, 195, 221-223
- traqueal, 190
- trompa auditiva, 46, 49, 59, 61, 93

Carúncula

- himeneal, 345, 350
- lagrimal, 76, 77
- sublingual, 45, 55

Cavidad

- concha, 88
- glenoidea escápula, 170, 392, 394
- nasal, 32-44, 77, 78
 - arterias, 36
 - inervación autónoma, 39
 - nervios, 37-38
 - senos paranasales, 42-44
- oral, 42, 45. V. también Boca
- inspección, 45.
- pericárdica, 230
- peritoneal, 251-257
- pleural, 230
- timpánica, 39, 41, 87, 89, 91, 118, 119

Celda

- etmoidal (aérea), 42-44, 78
- mastoidea (aérea), 89
- timpánica (aérea), 89

Célula

- amacrina retina, 114
- argentafín estómago, 259
- bastón órgano espiral, 91
- bipolar retina, 114
- cromógena estómago, 259
- epitelial estómago, 259
- estómago, 259
- ganglionar retina, 114
- glomerular bulbo olfatorio, 113
- granulosa bulbo olfatorio, 113
- horizontal retina, 114
- mitral bulbo olfatorio, 113
- mucosa estómago, 259
- olfatoria, 113

Célula *cont.*

- órgano espiral, 91
- parietal estómago, 259
- periglomerular bulbo olfatorio, 113
- pigmentada retina, 114
- pilar órgano espiral, 91
- pilosa órgano espiral, 91
- retina, 114
- sustentacular papila gustativa, 52

Cemento, 51**Centro**

- tendinoso
 - diaphragma, 180, 181, 246
 - periné. V. Cuerpo perineal

Cerebelo, 92, 100, 105, 107, 109, 137, 139**Cerebro**, 96, 99-104**Ciego**, 120, 252, 254, 267, 339, 340, 521-522**Cilios párpado**. V. Pestañas**Circulación posnatal**, 217**Circulación prenatal**, 217

- intrapulmonar (esquema), 193

Circulación

- líquido cerebroespinal, 103
- posnatal, 217
- prenatal, 217

Círculo arterial

- cerebral (Willis), 132, 133
 - mayor iris, 83
 - menor iris, 83
- Willis. V. Círculo arterial cerebral

Circunvolución

- angular, 99
- cíngulo, 100, 101
- dentada, 100, 102, 105, 106, 113
- frontal, 99, 100
- ínsula, 99
- lingual, 100, 101
- marginal, 100
- occipitotemporal, 100, 101
- orbitaria, 101
- parahipocampal, 100-102, 113
- paraterminal. V. Circunvolución subcallosa
- poscentral, 99
- precentral, 99
- recta, 101
- subcallosa, 100
- supramarginal, 99
- temporal, 99, 101

Cisterna

- cerebelomedular (posterior), 103
- cuadrigémina, 103
- cuerpo callosa, 103
- interpeduncular, 103
- lumbar, 521
- magna. V. Cisterna cerebelomedular (posterior)
- preoptina, 103
- quiasmática, 103
- quilo, 249, 296, 300
- vena cerebral magna. V. Cisterna cuadrigémina

Claustro, 104**Clavícula**, 22-24, 26, 170, 171, 174-176, 184-186, 218, 219, 391-396, 398-400, 513, 524**Clitoris**, 347, 350, 352, 367, 389**Clivus**, 6, 15**Cloquet**. V. Nódulo linfático inguinal profundo mayor**Coana**, 5, 9, 34, 46, 49, 60, 61, 93**Cóccix**, 142, 145, 147-149, 231, 330-336, 352, 354, 356, 363, 367, 523**Cóclea**, 87, 89-92**Codo**

- arterias, 446
- circulación colateral. V. Anastomosis codo
- huesos, 407
- ligamentos, 408

Cola

- caballo, 148, 149, 156, 165, 520
- núcleo caudado, 102, 104, 106
- páncreas, 279, 281, 311

Colangiolo, 274, 275**Colédoco**, 256, 257, 261, 262, 271, 276, 278, 279, 282, 284, 285, 290, 299, 518, 519**Colículo**

- facial 4.º ventrículo, 109
- inferior, 100, 105, 108, 109, 137
- semlinal, 343, 358
- superior, 100, 101, 105, 108-110, 126, 136, 137

Colinérgica

- sinapsis, 154
- terminal, 199

Colles. V. Fascia perineal superficial**Colon**. V. Intestino grueso

- ascendente, 120, 252, 254, 261, 267, 312, 328, 339, 340, 519, 520
- descendente, 252, 254, 261, 267, 324, 328, 339, 340, 518-521
- sigmoide, 252, 254, 267, 268, 339, 340, 344, 363-366, 383, 520
- transverso, 252-254, 256, 261, 267, 270, 276, 279, 281, 295, 328, 329, 518-520

Columna

- anal, 365
- Bertin. V. Columna renal
- fórnix, 100, 104-106, 138
- Morgagni. V. Columna anal
- rectal. V. Columna anal
- renal, 313, 318.
- vertebral, 142
 - arteria, 158
 - relación médula espinal/nervio, 148, 149
 - vena, 159

Comisura

- blanca médula espinal, 151
- cerebral
 - anterior, 100, 109, 113, 139, 140
 - posterior, 100, 105, 109
 - fórnix, 106

Comisura cont.

- habenular, 100, 105, 109
- labial, 350
- sustancia gris, 151

Compartimiento

- fascia
 - antebrazo, 419
 - brazo, 406
 - muslo, 471
 - pierna, 487
- perineal, superficial. V. Espacio perineal superficial
- tendones extensores carpo, 414, 415, 439

Compresor uretra, 333, 345, 352, 375**Concha**

- esfenoidal, 44
- nasal
 - inferior, 1, 3, 32, 33, 42-44, 77
 - media, 1, 3, 32, 33, 42-44, 77
 - superior, 3, 32, 33, 44
- oído externo, 88

Cóndilo

- lémur, 455, 473-475
- húmero, 392, 407. V. también Capítulo húmero
- occipital, 3, 5, 6, 25, 93, 122
- tibia, 473, 475, 478, 479, 486

Conductillo

- biliar, 275
- lagrimal, 77
- mastoideo, 5
- timpánico, 5

Conducto. V. también Abertura

- aductor, 466, 467, 471
- Alcock. V. Conducto pudendo alveolar, 192
- anal, 337, 364, 365. V. también Recto/Conducto anal
- arterioso, 217
- auditivo
 - externo, 2, 5, 9, 87, 88, 91
 - interno, 3, 7, 87, 92, 117, 118
- Bartholino. V. Conducto sublingual
- biliar intrahepático, 274, 275
- bulbouretral, 361
- carotideo, 5, 93
- central médula espinal, 102, 103, 109
- cístico, 270, 276, 277, 282, 284, 327
 - porción, 276
 - variación, 277
- cuclear, 87, 90-92
- colédoco. V. Colédoco
- condileo, 5, 7
- cuello útero, 346
- deferente, 236, 243-245, 247, 319, 338, 340, 343, 358, 360-362, 363, 374, 380, 381, 387, 390, 510
- endolinfático, 91, 92
- epididimario, 362
- espinal. V. Conducto vertebral
- eyaculador, 358, 390, 523
- facial, 118
- femoral, 244, 510

Conducto cont.

- galactóforo, 167
 - Gartner. V. Conducto longitudinal epoóforo
 - glándula lagrimal, 77
 - hepático
 - accesorio, 277
 - común, 270, 272, 273, 276, 277, 284, 289, 290, 327
 - Hering. V. Conductillo biliar penportal
 - hialoideo ojo, 82
 - hipogloso, 3, 5, 7, 16, 122
 - Hunter. V. Conducto aductor
 - incisivo, 3, 32-37, 38
 - infraorbitario, 40
 - inguinal, 244
 - laberinto, 90-92, 118
 - linfático. V. Conducto torácico; Tronco (linfático)
 - derecho, 197
 - longitudinal epoóforo (Gartner), 390
 - mandibular, 54
 - mesonéfrico (Wolff), 360, 390
 - Müller. V. Conducto paramesonéfrico nasofrontal, 33
 - nasolagrimal, 32, 33, 44, 77
 - obturador, 236, 330, 333, 335, 341, 342, 344, 373
 - óptico, 1, 3, 7, 78
 - pancreático, 276, 278
 - accesorio, 262, 279, 280
 - interlobulillar, 279
 - principal, 262, 279, 280
 - variación, 280
 - paramesonéfrico (Müller), 360, 390
 - parauretral, 353
 - parotideo, 19, 48, 49, 55, 63
 - pilórico, 258
 - pudendo, 287, 296, 364, 369, 370, 373, 375, 376, 382, 384
 - raíz diente, 51
 - reunens, 91
 - sacro, 145, 335
 - Santorini. V. Conducto pancreático accesorio
 - Schlemm. V. Seno venoso esclera semicircular laberinto, 90-92, 118 90-92
 - Skene. V. Conducto parauretral
 - Stenon. V. Conducto parotideo sublingual, 55
 - submandibular, 45, 47, 53-55
 - torácico, 66, 175, 180, 186, 195, 197, 198, 200, 219, 220, 226, 227, 230, 246, 249, 296, 300, 327, 513-517, 525
 - venoso, 217
 - vertebral, 13, 143, 144
 - Wharton. V. Conducto submandibular
 - Wirsung. V. Conducto pancreático principal
 - Wolff. V. Conducto mesonéfrico
- Confluencia senos, 97, 98, 137, 138**
- Conjuntiva, 76, 78, 82, 83, 86**

Cono

- arterioso, 201, 208-210, 212
 - elástico, 72
 - luz, 88
 - medular, 148, 149, 156, 520
 - refina, 114
- Constricciones esófago, 221**
- Constrictor pupila. V. Músculo esfínter pupila
- Cooper. V. Ligamento suspensorio mama; Pectíneo
- Corazón, 120, 153, 154, 200-202, 204, 205, 209-211, 212-215, 516, 524**
- arterias, 204-207
 - cámaras, 209, 212
 - características
 - externas, 201, 202
 - internas, 208-212
 - caras, 201, 202
 - in situ, 200
 - inervación (esquemal), 215
 - nervios, 214
 - saco pericárdico, 200, 203
 - sección, 212, 230, 516, 524, 525
 - sistema conducción, 213
 - válvulas, 201, 202
 - venas, 204
- Corbata suiza, 224, 260**
- Cordón**

- espermático, 232, 236, 238, 240, 242-245, 372, 376, 523
- genital, 390
- lateral, 109

Córnea, 76, 78, 82, 83, 86**Coroides, 82, 85, 86, 114****Corona**

- diente, 51
- glándula, 356
- radiada folículo ovárico, 349

Corpúsculo

- cortical renal, 317
- Malpighio. V. Corpúsculo renal
- Meissner, 511
- Pacini, 511
- renal, 317
- yuxtamedular renal, 317

Corteza

- glándula suprarrenal, 325, 326
- lente, 85
- ovario, 349
- riñón, 313, 317, 318, 519

Corti. V. Órgano espiral Corti**Costilla, 170, 171, 173, 180, 184, 185, 231, 513-520, 524, 525****Cowper. V. Glándula bulbouretral****Coxal. V. Hueso coxal****Cráneo. 1-9. V. también Base cráneo**

- neonatal, 8
- visión
 - anterior, 1
 - inferior, 5
 - lateral, 2
 - sección media, 3
 - superior, 4

Cresta

- frontal, 4, 6
- hueso esfenoides, 34
- iliaca, 147, 160-163, 178, 231, 237, 311, 312, 324, 330, 331, **453**, 460-462, 468, 469, 509, 521
- infratemporal, 2
- intertrocantérea, 454, 455, 469
- nasal
 - hueso palatino, 34
 - maxilar, 34
- obturatriz, 330, 454
- occipital
 - externa, 5
 - interna, 6
- Passavant, 59
- pubis, 243, 335
- sacro, 145, 330, 334
- supracondilea, 392, 393, 407
- supraventricular, 208, 212
- terminal, 208, 213
- tubérculo humeral, 392
- uretral, 358, 359

Cricoides. V. Cartilago cricoides

Cripta

- amígdala lingual, 52
- anal, 369
- glándula intestinal (Lieberkühn), 266
- Lieberkühn. V. Cripta glándula intestinal

Crista galli, 3, 6, 34

Cristalino. V. Lente

Cuadrantes abdomen, 251

Cúbito, 407-409, 410-415, 419-425, 430, 434, 439

Cuello

- arterias, 28, 29, 63
- costilla, 170, 171, 180, 516
- diente, 51
- escápula, 170, 392, 393
- fémur, 454, 455, 523
- huesos, 9, 12, 13
- húmero, 392, 393, 513
- láminas fasciales, 30
- ligamentos, 14, 15
- mandíbula, 10
- músculos, 21-25
- nervios cutáneos, 26
 - 18, 26, 27, 65, 123, 124
- nódulos linfáticos, 66, 67
- páncreas, 279
- peroné, 478
- quirúrgico. V. Cuello húmero
- radio, 407, 409
- útero, 337, 341, 344-346, 386
- vejiga, 338, 343, 353
- venas
 - profundas, 64
 - superficiales, 26
- vesícula biliar, 276

Cuerda

- oblicua sindesmosis radiocubital, 408, 409
- tendinosa, 208, 209, 211
- tímpano. V. Nervio cuerda tímpano

Cuerda cont.

vocal. V. Ligamento vocal

Cuerpo

- adiposo. V. Grasa paramrenal
- fosa isquioanal, 351, 354, 364, 523
- infrarrotuliano, 476
- órbita, 42, 78
- albicans, 350, 353
- amigdalino, 104, 106, 113
- anococcigeo, 351, 352
- Arancio. V. Nodulillo válvula semilunar
- V. Nodulillo válvula semilunar
- axis, 12
- calloso, **100-102**, 104-106, 134, 136, 138, 139
- carotideo, 29, 65, 119, 124, 130, 199
- cavernoso, 338, 355-357, 359
- células neuronas simpáticas presinápticas, 126-128
- ciliar, 82, 83, 85, 86
- clitoris, 337, 389
- costilla, 170
- epidídimo, 362
- escápula, 399
- esponjoso, 338, 355-357, 359
- esternón, 170, 174, 176, 231, 516
- estómago, 258, 259
- estriado, 104, 134
- falange
 - mano, 426
 - pie, 488
- fémur, 455, 462
- 455, 462
- fórnix, 100, 102, 106
- geniculado
 - medial, 104, 105, 108, 109, 132, 136-138
 - lateral, 101, 104, 105, 108-110, 114, 126, 132, 136-138
- hemorrágico ovario, 349
- hueso
 - esfenoides, 3, 34, 36, 44
 - hioides, 9, 47
 - metacarpiano, 426
 - metatarsiano, 488
- húmero, 513-515
- ilíon, 330, 453
- isquion, 453
- lengua, 42, 52
- lúteo, 346, 349
- mamilar, 100, 101, 106, 108, 140
- mandíbula, 1, 2, 9, 10, 22
- núcleo caudado, 102, 104
- páncreas, 279
- pene, 393
- perineal, 338, 342, 350-352, 356-358, 363, 367, 376
- peroné, 478, 479
- pineal, 100, 104, 105, 108, 109
- pubis, 523
- tibia, 478, 479
- útero, 337, 344, 346
- vejiga, 338, 343

Cuerpo cont.

- vertebral, 13, 143, 144, 146, 147, 156, 165, 513, 516, 517, 521
- vesícula biliar, 276
- vitreó ojo, 82

Culmen

- pulmón izquierdo, 188, 189
- cerebelo, 107, 109, 137

Cúmulo oóforo folículo ovárico, 349

Cuneiforme, 488, 489, 491, 492, 500, 501

Cuña, 100, 101

Cúpula

- cóclea, 90
- diafragma, 184, 185
- pleura, 68, 184, 185, 218, 219

Curvatura

- cervical, 13
- columna vertebral, 142
- estómago, 258
- lumbar, 142
- sacra, 142
- torácica, 142

Cutícula folículo piloso, 511

Cymba concha oído externo, 88

D

Dartos. V. Fascia superficial (dartos) escroto; Fascia superficial (dartos) pene

Darwin. V. Tubérculo oído externo de Graaf. V. Folículo vesicular ovario

Declive cerebelo, 107, 109, 137

Decusación

- pedúnculos cerebelosos superiores, 107
- pirámides, 108, 109

Dedo, 433, 440,

Denonvilliers. V. Fascia rectovesical

Dentina, 51

Depresión ganglio trigémino. V. Impresión trigeminal

Dermatomas. V. Lámina 18 para zonas de cabeza y cuello

cuello, 451

miembro

inferior, 150, 507

superior, 150, 451

tronco, 150

Dermis, 511

anal, 365

Descemet. V. Membrana limitante posterior (córnea)

Descendente

cervical. V. Raíz asa cervical inferior

hipogloso. V. Raíz asa cervical superior

Descenso testículo, 360

Diafragma

- pélvico, **333-338**, 363, 364, 366. V. también Músculo elevador del ano femenino, 333-334
- masculino, 335-336
- torácico, 176, **180, 181, 183**, 184, 186, 195, 198, 200, 218-221, 224-226,

Diafragma cont.

236, 238, 241, 246, 248, 255, 256, 258, 269, 270, 281, 309, 311, 312, 324, 327, 329, 381, 464

arterias, 181, 247

cara

abdominal, 181

proyección, 184

torácica, 180

centro tendinoso, 180, 181, 246

función, 183

inervación (esquema), 182

nervios, 181, 182

pilar, 165, 181, 246, 253, 324, 327, 517-520, 525

venas, 248, 318

Diámetros abertura superior pelvis, 332

Diástole, 210

Diente (axis), 12, 13, 15, 16, 32, 57

Diente, 44, 50, 51, 221

Dilatador pupila. V. **Músculo dilatador pupila**

Diploë, 4

Disco

articular

articulación esternoclavicular, 171, 391, 513

articulación temporomandibular, 11, 49

carpo, 423-425

intervertebral, 14, 144, 146, 147, 180, 514, 515, 519, 520

óptico, 86

Disse. V. **Espacio perisinusoidal**

División

nervio

mandibular, 41

oculomotor, 78, 81, 115

vestibular, 90, 118

plexo braquial, 401

pulmón izquierdo. V. **Culmen pulmón izquierdo**; **Lingula pulmón izquierdo**

Dolor

referido

enfermedad biliar, 309

enfermedad pancreática, 310

Dorso

articulaciones, 146-147

huesos, 142-145

lengua, 52

ligamentos, 146-147

mano, 431, 437-439, 441, 450

músculos, 160-162, 164

nervios, 163

pie, 484, 485, 494, 495

sección transversal (región lumbar), 165

silla, 6

Douglas. V. **Línea arqueada vaina recto**;

Fondo saco rectouterino

Down. V. **Síndrome Down**

Drummond. V. **Arteria marginal yuxtacrónica**

Duodeno, 120, 256, 257, 261, 262, 279,

285, 311, 319

ampolla, 259, 262

arterias, 283-285

Duodeno cont.

bulbo, 259, 262

flexura, 262

in situ, 261

inervación (esquema), 303

mucosa, 262

musculatura, 262

nervios, 301-303

porción

ascendente (4.º), 253

descendente (2.º), 165, 255, 258, 276, 278, 324, 519, 520

inferior (horizontal-3.º), 253, 329, 520

superior (1.º), 256, 258, 259, 270, 276, 518

sección, 324, 329, 518, 519

venas, 290

Duramadre, 34, 93-97, 103, 148, 149, 155, 156, 165

E

Ebner. V. **Glándula serosa**

Ecuador lente, 85

Edinger-Westphal. V. **Núcleo accesorio oculomotor**

Eje lente, 85

Eminencia

colateral, 105

ileopectínea. V. **Eminencia iliopúbica**

iliopúbica, 231, 330-332, 335, 453, 454

intercondílea tibia, 474, 478, 479

media *tuber cinereum*, 140

medial 4.º ventrículo, 109

nasal, 32, 33

piramidal cavidad timpánica, 89

Encéfalo, 96, 99, 109

arterias, 130-135

esquema, 131

meninges, 94-96

seno venoso, 97-98

venas

profundas, 138

subependimarias, 139

superficiales, 96

Encía, 51

Endometrio, 346

Endotelio cámara anterior (córnea), 83

Entrada laringe, 57, 60, 223

Epéndimo, 102

Epicóndilo

fémur

lateral, 455, 459

medial, 455, 459, 467, 468, 472, 475

húmero

lateral, 392, 393, 402, 403, 407, 408, 410-413, 415, 418, 447

medial, 392, 393, 402-404, 407, 408, 410-418, 445, 446

Epidermis, 511

Epidídimo, 360-362, 387, 390

Epiglotis, 52, 57, 58, 60, 61, 70-72, 75, 129, 221, 223

Epitelio

germinal ovario, 349

gingival, 51

lengua, 52

pigmentario, 83

superficial ovario, 349

Epoóforo, 346, 390

Erupción diente, 50

Escafo oído externo, 88

Escafoides, 422-426, 436

Escápula, 24, 28, 166, 170, 177, 179, 392, 393, 399, 513-516, 525

Esclera, 76, 78, 82, 83, 85, 86

Esclerótica. V. **Esclera**

Escotadura

acetábulo, 330, 453

angular estómago, 258

cardíaca

estómago, 224, 258

pulmón izquierdo, 184, 186, 187

cartilago tiroides, 71

cerebelo (anterior y posterior), 107

clática (mayor y menor), 231, 453

cubital radio, 409

cúbito. V. **Escotadura radial cúbito**;

Escotadura troclear cúbito

escápula. V. **Escotadura supraescapular**

estómago. V. **Escotadura angular estómago**;

cardíaca estómago

inferior. V. **Escotadura vertebral**

interarritenoidea, 60, 75

intertrágica, 88

isquiática. V. **Escotadura clática**

mandibular, 2, 9, 10

mastoidea, 5

nasal, 7

pancreática, 279

peronea tibia, 478

preoccipital, 99

radial cúbito, 407, 409

superior. V. **Escotadura cartilago tiroides**;

vertebral

supraescapular, 170, 392-394, 396-398

supraesternal, 184. V. **también Escotadura**

yugular

supraorbitaria, 1, 2, 8

troclear cúbito, 407, 409

vertebral (inferior y superior), 143, 144

yugular, 23, 170, 184

Escroto, 338, 360-362, 367, 376, 389

Esfenoides. V. **Hueso esfenoides**

Esfinter

ampolla hepatopancreática, 278, 309

anal

externo, 267, 306, 329, 333, 337, 338, 342, 351, 352, 355-357, 363-365,

366-369, 375, 389

interno, 364-366

Boyden. V. **Esfinter colédoco**

colédoco, 278

conducto pancreático, 278

Esfínter cont.

- externo ano. V. Músculo esfínter anal
- externo
- ileocecal, 265
- inferior esófago, 211
- interno uretra, 353
- Oddi. V. Esfínter ampolla
- hepatopancreática
- palatofaríngeo, 59
- pilórico. V. Píloro
- pupila. V. Músculo esfínter pupila
- uretra. V. Músculo esfínter uretra
- uretral, externo. V. Músculo esfínter uretra
- uretrovaginal, 333, 342, 345, 351, 352

Esmalte diente, 51

- Esófago, 30, 57, 59-62, 69, 70, 75, 120, 180, 195, 196, 218-222, 223-226, 228-230, 246, 248, 253, 257, 258, 260, 305, 311, 314, 329**
- arterias, 225
- estrobilamientos, 221
- in situ*, 220
- mucosa/submucosa, 223, 224, 229
- musculatura, 222, 223, 260
- nervios, 228
- intrínsecos, 229
- variación, 229
- secciones, 230, 513-517, 524, 525
- unión
 - esofagogástrica, 224
 - faringoesofágica, 223
- vasos y nódulos linfáticos, 227

Espacio. V. también Fondo de saco; Fosa; Recesso

- ángulo iridocorneal (Fontana), 83
- Burns. V. Espacio supraesternal
- cuadrangular, 397, 398
- Disse. V. Espacio perisinusoidal
- endopelviano, 341
- epidural, 94, 96, 156
- craneal. V. Interfase dura-cráneo
- vertebral, 156
- epiescleral, 78, 82
- Fontana. V. Espacio ángulo iridocorneal
- interglobular, 51
- interproximal entre dientes, 51
- intervaginal nervio óptico, 82
- lumbar inferior. V. Triángulo lumbar
- superior. V. Triángulo auscultación
- Mall. V. Espacio periportal
- mediopalmar, 429, 431, 432
- paravesical, 343
- perianal, 364, 365, 368
- pericoroidal, 82, 83
- perineal (superficial), 338, 345, 351, 352, 355-357, 368, 375, 376, 382
- perineopélvico, 368
- periportal (Mall), 274, 298
- perisinusoidal (Disse), 274, 298
- Poirier, 424
- postanal, 368
- prerrectal, 368
- presacro (potencial), 341, 368

Espacio cont.

- prevesical, 234, 329, 336, 338, 341, 342, 368
- rectovaginal (potencial), 341
- rectovesical, 338, 368
- retrofaríngeo, 30, 54, 57, 59
- retroprostático, 368
- retropúbico, 329, 336, 338, 341, 342, 368
- Retzius. V. Espacio retropúbico
- subaracnoideo, 94, 96, 103, 155, 156
- subdural, 94, 96
- submucoso, 364, 368
- supracoronoideo, 82, 83
- supraesternal (Burns), 23, 30, 57
- tenar, 429, 431, 432
- triangular, 397, 398
- vesicocervical (potencial), 341, 344
- vesicovaginal (potencial), 341, 344

Espejo gonioscópico Goldmann, 84**Espina**

- clática. V. Espina isquiática
- escápula, 160, 163, 170, 178, 185, 393, 395-399
- esfenoides, 5, 9, 93
- iliaca
 - anterior
 - inferior, 231, 246, 330, 331, 335, 453, 454, 458, 459
 - superior, 231-234, 242, 243, 245, 246, 330, 331, 352, 354, 453, 454, 458-460, 462, 466
 - posterior
 - inferior, 147, 330, 453
 - superior, 147, 330, 331, 453
- isquiática, 147, 231, 246, 330-335, 369, 382, 384, 453, 454, 469
- mentoniana, 10, 47
- nasal
 - anterior maxilar, 1, 2, 3, 31, 33, 34
 - hueso frontal, 33, 34
 - posterior hueso palatino, 5, 33, 34

Espiración, 183

- Esplenio cuerpo calloso, 100, 101, 104, 106, 109, 136-139**

Espolón escleral, 82, 84**Esqueleto óseo. V. Hueso**

- abdomen, 231
- cabeza y cuello, 9
- tórax, 170

Estadios

- desarrollo occito, 349
- senos paranasales, 44

- Esternón, 24, 57, 166, 170, 174, 176, 179, 180, 221, 230, 329, 395, 517, 518, 524, 525**

- Estómago, 184, 220, 221, 224, 225, 252, 255, 256, 258-260, 270, 271, 276, 279, 281, 327**
- arterias, 282-283
- in situ*, 258
- inervación (esquema), 303
- lecho, 257, 261
- mucosa, 259

Estómago cont.

- musculatura, 260
- nervios, 301, 302
- sección, 256, 259, 517, 518, 524, 525
- variaciones forma, 258
- venas, 294

Estornudo, 199**Estrato**

- basal, 511
- córneo, 511
- espinoso, 511
- granuloso, 511
- lúcido, 511

Estria

- medular tálamo, 100, 105, 109
- olfatoria, 113
- terminal, 102, 105, 106

Estriado, 104**Estríbo, 87-89, 91****Etmoides. V. Hueso etmoides****Eustaquio. V. Trompa Faringotimpánica (auditiva): Válvula vena cava inferior****F**

- Falanges, 420, 421, 426, 427, 433, 440, 488, 489, 492, 501**

Falopio. V. Trompa uterina**Falsa**

- cuerda vocal. V. Pliegue vestibular
- pelvis. V. Pelvis mayor (falsa)

Faringe/región faríngea, 30, 32, 45, 56-58, 60, 61, 87, 93, 98

- arterias, 63
- mucosa, 60
- músculos, 58, 59, 61, 62, 68
- nervios, 56, 65
- vasos y nódulos linfáticos, 66, 67
- venas, 64

Fascia

- alar, 30, 31, 33
- antebraquial, 419, 449
- axilar, 399, 448
- braquial, 406, 448
- Buck. V. Fascia profunda pene
- bucofaríngea, 30, 54, 57, 59
- Camper. V. Tejido subcutáneo lámina adiposa abdomen
- cervical, 21, 23, 30, 57, 174, 395
- lámina
 - pretraqueal, 23, 30, 57
 - prevertebral, 30, 54, 57, 59
 - revestimiento, 21, 23, 26, 30, 57
- superficial. V. Tejido subcutáneo cuello (profunda). V. Fascia cervical lámina revestimiento
- clavipectoral, 174, 399
- Colles. V. Fascia perineal superficial
- cremástica, 233, 234, 245, 361, 362
- cribífron, 232, 242, 510
- crural. V. Fascia profunda pierna
- cuello. V. Fascia cervical

Fascia cont.

dartos. V. Fascia superficial (dartos) pene;
superficial (dartos) escroto
escroto, 232-234, 329, 338, 354, 361,
362, 367, 376
deltoidea, 21
Denonvilliers. V. Fascia rectovesical
diafragma
pélvico
inferior, 345, 351, 352, 364, 366, 368,
376
profunda. V. Fascia diafragma pélvico
superior
superficial. V. Fascia diafragma
pélvico, inferior
superior, 341, 342, 344, 345, 351,
364, 366, 368
urogenital inferior. V. Membrana perineal
diafragmática, 224, 236, 324, 327, 329
dorsal mano, 431, 437
elevador ano superior. V. Fascia diafragma
pélvico superior
endopélvica, 341
paravesical, 343
escroto. V. Fascia superficial (dartos)
escroto
espermática
externa, 232-234, 243, 245, 338, 354-
356, 361, 362, 376
interna, 234, 244, 245, 361, 362
extraperitoneal, 165, 234, 235, 244, 245,
383. V. también Fascia endopélvica
faringobasilar, 32, 46, 53, 57-59, 61, 62, 67
Gallaudet. V. Fascia perineal profunda
(revestimiento)
genihioideo, 30
globo ocular. V. Vaina fascial globo ocular
glúteo medio. V. Aponeurosis glútea
ilíaca, 236, 243-245, 341, 364
infradiafragmática, 224
intraespinoso, 160, 163, 178, 237, 395
intercavernosa, fascia profunda pene
(Buck), 356
lata, 232-234, 242, 345, 350, 354, 355,
378, 466, 471, 508, 510
lumbodorsal. V. Fascia toracolumbar
maseténica, 21
muslo. V. Fascia lata
nasal fibroadiposa, 31, 33
obturatriz, 333, 335, 341, 344, 345, 352,
364, 373, 382
órbita, 78
paravesical. V. Fascia endopélvica
parotídea, 21
pectínea, 234, 244
pectoral, 21, 167, 403
pélvica. V. Fascia endopélvica
pene
profunda (Buck). V. Fascia profunda pene
superficial. V. Fascia superficial pene
perineal
profunda (revestimiento-
Gallaudet), 338, 343, 345, 351, 352,

Fascia cont.

353, 355-357, 363, 368
superficial (Colles), 329, 338, 343, 345,
351-353, 354-357, 363, 367, 368,
375, 376, 382
plantar, 500
presacra, 329, 341, 368
pretraqueal. V. Fascia cervical lámina
pretraqueal
prevertebral. V. Fascia cervical lámina
prevertebral
profunda
antebrazo. V. Fascia antebraquial
brazo. V. Fascia braquial
mano. V. Aponeurosis palmar; Fascia
dorsal mano
músculo perineal profundo, 333
pene (Buck), 232-234, 238, 239, 329,
338, 354, 355, 356, 357, 359, 361,
367, 368, 372, 374, 376
pierna, 487, 508-510
prostática, 338, 343, 358
psoas, 165, 324
rectal, 329, 341, 344, 351, 358, 363-366,
368
rectovesical (Denonvilliers) 329, 336, 338,
358, 363, 368
renal, 165, 324, 325, 520
revestimiento. V. también músculos o
regiones individuales
cervical. V. Fascia cervical lámina
revestimiento
periné (Gallaudet). V. Fascia perineal
profunda (revestimiento)
Scarpa. V. Tejido subcutáneo lámina
membranosa abdomen
Sibson. V. Membrana suprapleural
subcutánea, abdomen, 232, 235, 329, 338,
351, 354, 355. V. también Tejido
subcutáneo
subserosa, 165, 234, 235, 244, 245, 383
superficial
abdomen. V. Tejido subcutáneo lámina
adiposa abdomen; Tejido subcutáneo
lámina membranosa abdomen
cervical (revestimiento). V. fascia cervical
lámina revestimiento
escroto, 232-234, 329, 338, 354, 361,
362, 367, 376
pene, 232-234, 329, 338, 354-356, 361
supradiafragmática, 224
temporal, 21, 41, 48
toracolumbar, 160-163, 165, 177, 178,
237, 312, 328
transversal, 165, 224, 234-236, 243-245,
247, 257, 324, 327-329, 338-342,
351
trapecio, 21
umbilical prevesical, 234-236, 244, 245,
329, 338, 341, 342
uterina, 341
uterovaginal, 344, 345, 351
vaginal, 344, 363

Fascia cont.

vesical, 329, 338, 341, 343, 344, 351,
363, 368
Fascículo. V. Fibra
atrioventricular (His), 213
cuneiforme, 108, 109, 151
derecho, fibras conducción corazón, 213
dorsolateral, 151
grácil, 108, 109, 151
His. V. Fascículo atrioventricular
interfascicular, 151
izquierdo, fibras conducción corazón, 213
longitudinal
dorsal, 140
medial, 107, 109, 151
mamilotalámico, 100
oval. V. Fascículo septomarginal
plexo braquial, 401, 443, 444, 524
propio, 151
semilunar. V. Fascículo interfascicular
septomarginal, 151
surcomarginal. V. Fascículo longitudinal
medial
transverso
aponeurosis palmar, 428
aponeurosis plantar, 496
Fauces, 58
Fémur, 231, 455, 470, 471, 473, 476
Fibra. V. Fascículo
bulbo olfatorio, 113
conducción. V. Fascículo
atrioventricular
derecho; Fascículo
izquierdo; Fibra subendocárdica
elástica piel, 511
fascial
vaginorrectal, 341
vesicocervical, 341
His. V. Fascículo atrioventricular
inguinal intercruce, 232, 242, 245
Kent, 213
Luschka. V. Músculo elevador ano fibras
prerrectales
nerviosa
aférente (sensitiva), 110-113, 115-120,
122, 123, 126, 199, 306, 307, 309,
310, 323, 386-388
vagal, 215, 303
conducción antidrómica, 153, 154, 307
eférente (motora), 110-112, 115-117,
119-123, 306. V. también Fibra
(nerviosa) somática eférente
espinoreticular, 151
mixta, 110, 111
motora. V. Fibra eférente
olfatoria, 113
parasimpática, 39, 115-117, 119, 120,
152, 199, 306
presináptica/postsináptica, 126-128,
153, 154, 303, 307, 309, 310
propioceptiva, 116, 121, 123
sensitiva. V. Fibra aférente
simpática, 115-117, 152, 199, 306

Fibra cont.

- presináptica/postsináptica, 126-128, 153, 154, 215, 216, 303, 307, 309, 310, 323, 326, 386, 388
- somática eferente, 154, 306, 308
- Purkinje. V. Rama subendocárdica sistema conducción corazón
- transversa, fascia antebraquial (ligamento palmar carpo), 416, 417, 424, 428-430, 435, 449
- zónula ciliar, 82, 83, 85, 86
- zonular, 85, 86. V. también Fibra zónula ciliar

Filtro, 45**Filum terminal (dural y pial), 148, 149****Fimbria**

- hipocampo, 100, 102, 104-106, 113
- trampa uterina, 346

Fisura. V. Surco**cerebelo, 107****cerebral**

- lateral. V. Surco cerebral lateral
- longitudinal, 101, 136, 138

Silvio. V. Surco cerebral lateral**ligamento**

- redondo hígado, 270
- venoso, 270

orbitaria

- inferior, 1, 2, 78
- superior, 1, 7, 78

petroescamosa, 8**petrotimpánica, 5****ptengomaxilar, 2****pulmón, 184-187, 514, 525****ventral media médula espinal, 151****Flexura****cólica**

- derecha (hepática), 252, 254, 255, 258, 261, 267, 271, 279, 324
- esplénica. V. Flexura cólica izquierda
- hepática. V. Flexura cólica derecha
- izquierda (esplénica), 252-255, 258, 261, 267, 271, 279, 321

duodenal, 262

- duodenoeyeyunal, 165, 253, 261, 262, 279, 324, 325, también V. Flexura cólica izquierda

- hepática. V. Flexura cólica derecha
- perineal (recto-conducto anal), 523

Flóculo cerebelo, 107, 108**Folículo**

- de Graaf. V. Folículo vesicular ovario
- linfático. V. Nodulillo linfático
- apéndice. V. Nodulillo linfático apéndice estómago. V. Nodulillo linfático estómago
- intestino delgado. V. Nodulillo linfático
- intestino delgado
- lingual. V. Amígdala lingual
- ovárico. V. Folículo vesicular ovario
- piloso, 153, 154, 511
- vesicular ovario, 346, 349

Folium cerebelo, 107, 109, 137**Fonación, posición glotis, 75****Fondo saco**

- Douglas, 337, 339, 341, 344, 346, 363
- perineal superficial. V. Espacio perineal superficial
- rectouterino, 337, 339, 341, 344, 346, 363
- útero, 337, 339, 344, 346
- vejiga urinaria, 338, 343
- vesicouterino, 341, 345, 346, 347
- vesícula biliar, 270, 276

Fontana. V. Espacio ángulo iridocorneal**Fontanela, 8****Fornix**

- cerebral, 100, 105, 106, 138, 140
- columna, 104, 106, 138
- comisura, 106
- conjuntiva, 76
- cuerpo, 102, 106, 109
- vaginal, 337, 346

Fosa

- acetabular, 330, 453, 454, 523
- axilar, 513-515. V. también Axila
- condilar hueso occipital, 5
- coronoidea húmero, 392, 411
- craneal, 6
- digástrica, 10
- duodenal, 253, 261
- escalioidea
 - hueso esfenoides, 5, 93
 - oído externo, 88
- glenoidea. V. Cavidad glenoidea escápula
- hipofisaria hueso esfenoides, 6, 44
- ileocecal, 264
- ileocólica. V. Receso ileocecal
- ilíaca, 330, 331, 339, 340, 453
- incisiva, 5, 46, 50
- infraespinosa, 170, 393
- infratemporal, 2, 9
- intercondílea fémur, 455
- interpeduncular, 101
- intersigmoidea, 254
- isquioanal, 345, 351, 352, 354-356, 364, 366, 368, 376
- receso anterior, 236, 343, 345
- mandibular, 2, 5, 8, 11
- mesentericoparietal, 253
- navicular uretra, 338, 359
- olécranon húmero, 393, 407
- oval
 - corazón, 208, 217, 524
 - fascia lata. V. Hiato safeno
- paraduodenal. V. Receso paraduodenal
- pararectal, 340
- parotídea. V. Espacio parotídeo; Lecho glándula parótida
- piriforme, 60, 75, 221
- pterigoidea
 - hueso esfenoides, 5
 - mandíbula. V. Fosita pterigoidea
 - mandíbula
- pterigopalatina, 2, 9, 35, 39
- radial húmero, 392, 407
- retrocecal. V. Receso retrocecal

Fosa cont.

- romboidea 4.º ventrículo, 108
- saco lagrimal, 1, 2
- subescapular, 170, 392
- sublingual, 10
- submandibular, 10
- supraespinosa, 170, 393
- supratonsilar, 58
- supravesical, 236
- temporal, 2, 9
- triangular oído, 88
- trocantérea fémur, 455
- ventana
 - coclear. V. Fosa ventana redonda
 - oval, 89
 - redonda, 88, 89
 - vestibular. V. Fosa ventana oval
- yugular, 5, 89

Fosita

- anal, 389
- cabeza fémur, 455
- caudal. V. Fosita inferior 4.º ventrículo
- granular, 4, 94, 96
- inferior 4.º ventrículo, 109
- pterigoidea mandíbula, 10
- superior 4.º ventrículo, 109

Fóvea central mácula lútea, 82, 86**Frenillo**

- clitoris, 350
- labio, 45
- lengua, 45, 55
- orificio ileal, 265
- pene, 356

Fundus estómago, 221, 24, 258, 259, 517**G****Galea aponeurotica. V. Aponeurosis epicraneal****Galeno. V. Vena cerebral magna****Gallaudet. V. Fascia perineal profunda****Gancho**

- cóclea. V. Gancho lámina espiral (cóclea)
- ganchoso, 412, 418, 422, 424, 426
- lámina espiral (cóclea), 90
- pterigoides, 2, 3, 5, 8, 9, 33, 41, 44, 46, 49, 58, 59, 62, 93
- vertebra cervical, 13

Ganchoso, 422, 423, 425, 426. V. también Gancho ganchoso**Ganglio Gasser. V. Ganglio trigémino****Ganglio**

- aorticorenal, 152, 153, 250, 300, 302-308, 322, 323, 326, 380, 381, 385-388
- basal. V. Núcleo basal
- celíaco, 120, 152-154, 228, 250, 300, 301-306, 307, 309, 310, 322, 326, 327, 380, 381, 385-388
- cervical simpático
- inferior. V. Ganglio cervicotorácico
- medio, 65, 124, 152, 154, 214, 215, 228

Ganglio cont.

- superior, 28, 39, 54, 119, 122, 124, 125, 128, 152, 154, 199, 214, 215, 228
- cervicotorácico (estrellado), 124, 152, 198, 215, 228
- ciliar, 40, 81, 115, 116, 125, **126**, 152, 153
- coclear. V. Ganglio espiral cóclea
- espinal sensitivo (raíz dorsal), **155**, 156, 166, 179, 241, 303, 306, 307, 309, 310, 323, 388
- espiral cóclea, 91, 118.
- estrellado. V. Ganglio cervicotorácico
- frénico, 302, 309
- geniculado, 39, 41, 110, 117-119, 125, 129
- inferior
 - nervio glossofaríngeo, 119, 128, 129
 - nervio vago, 120-122, 129, 228
- lumbar simpático, 156, 216, 300, 322, 323, **380**, **381**, 383, 385-387
- mesentérico
 - inferior, 152-154, 300, 305, 306, 322, 380, 381, 385-388
 - superior, 120, 152-154, 250, 300, 302-304, 305-307, 310, 322, 323, 326, 380, 381, 385-388
- nervio glossofaríngeo
 - inferior, 119, 128, 129
 - superior, 119
- nervio vago caudal. V. Ganglio inferior
- nervio vago; Ganglio superior nervio vago
- nodoso. V. Ganglio inferior nervio vago
- ótico, 11, 41, 49, 116, 117, 119, 125, 127, **128**, 129, 152, 153
- petroso. V. Ganglio inferior nervio glossofaríngeo
- pterigopalatino, 37-40, 56, 65, 115-117, 119, 125, **127**, 129, 152, 153
- rama faríngea, 38, 56, 116, 127
- ramas nasales, 37-39, 125, 127
- raíz dorsal. V. Ganglio espinal sensitivo
- renal, 322, 323, 326, 387, 388
- sacro simpático, 154, 300
- semilunar. V. Ganglio trigémino
- submandibular, 41, 53, 55, 65, 116, 117, 125, **127**, 152, 153
- superior
 - nervio glossofaríngeo, 119
 - nervio vago, 120, 121, 228
- torácico simpático, 126, 152, 156, 179, 198, 214, 215, **228**, 230, 303, 307, 386, 387
- trigémino, **40**, 41, 81, 93, 98, 110, 111, 116, 125-129
- tronco simpático
 - cervical
 - inferior. V. Ganglio cervicotorácico
 - medio, 65, 124, 152, 154, 214, 215, 228
 - superior, 28, 39, 54, 119, 122, 124, 125-128, 152, 154, 199, 214, 215, 228

Ganglio cont.

- lumbar, 156, 216, 300, 322, 323, 380, 381, 383, 385-388
- sacro, 154, 300
- torácico, 126, 152, 156, 179, 198, 214, 215, 228, 230, 303, 307, 386, 387
- vertebral, 124, 152, 214, 215, 228, 124, 152, 214, 215, 228
- vestibular, 90, 118
- yugular. V. Ganglio superior nervio glossofaríngeo; Ganglio superior nervio vago
- Gartner. V. Conducto longitudinal epioforo
- Genitales**
 - femeninos, 350, 389
 - homologías, 389-390
 - masculinos, 354-356, 361, 389
- Gerdy. V. Tubérculo Gerdy
- Gimbernat. V. Ligamento lagunar
- Glabella**, 1, 2
- Glande**
 - clitoris, 350, 389
 - pene, 338, 354, 359, 389
- Glándula**
 - adrenal. V. Glándula suprarrenal
 - anal, 365
 - areolar, 167
 - Bartholino. V. Glándula vestibular mayor
 - Brunner. V. Glándula duodenal
 - bulbouretral (Cowper), 236, 329, 338, 343, 357-359, 390
 - Cowper. V. Glándula bulbouretral
 - duodenal, 262
 - gástrica, 259
 - intestinal, 308
 - lagrimal, 40, 77, 78, 80, 81, 127, 153
 - lingual, 45, 52
 - Littre. V. Glándula uretral (masculina)
 - mamaria, 167. V. también Mama
 - Meibomio. V. Glándula tarsal
 - mucosa lengua, 52
 - palatina, 46, 57, 58
 - paratiroidea, 69, 70
 - parótida, **19**, 22, 23, 26, 54, 55, 60, 66, 119, 128, 153, 154
 - accessoria, 55
 - pilórica, 259
 - pineal. V. Cuerpo pineal
 - pituitaria. V. Hipófisis
 - prepuccial, 356
 - prostática. V. Próstata
 - retromolar, 46
 - salivar, 54, 55. V. también Glándula
 - parótida; Glándula sublingual; Glándula submandibular
 - sebácea, 76, 511
 - serosa (Ebner), 52
 - Skene. V. Glándula uretral (femenina)
 - Stenon. V. Glándula parótida
 - sublingual, 41, 45, 47, 54-55, 117, 127, 153
 - submandibular, 22, 23, 26, 27, **41**, 47, 54, 55, 60, 63, 64, 117, 127, 153
 - sudorípara, 153, 154, 365, 511
 - suprarrenal, 153, 154, 185, 255, 257,

Glándula cont.

- 261, 270, 279, 281, 311, 313, 324, **325-327**, 360
- arterias, 314, 325
- innervación (esquema), 326
- nervios, 326
- niño, 313
- sección, 325, 518, 519, 525
- venas, 325
- tarsal (Meibomio), 76
- timo, 200, 218, 219, 514
- timoides, 23, 24, 26, 28, 30, 57, 64, **68**, 69, **70**, 184, 186, 195, 524
- arterias, 63, 68
- venas, 64, 68
- Tyson. V. Glándula prepuccial
- uretral
 - femenina, 353, 390
 - masculina, 359, 390
- vestibular mayor, 352, 375, 390
- Wharton. V. Glándula submandibular
- Glisson. V. Cápsula hígado
- Globo**
 - ocular, 42, **82-86**
 - arterias, 86
 - cámaras, 83-84
 - lente y estructuras soporte, 85
 - músculos extrínsecos, 79
 - venas, 86
 - pálido, 102, 104
- Glomérulo**
 - nervios olfatorios, 113
 - riñón, 317, 318
- Glottis. V. Hendidura glótica
- Goldmann. V. Espejo gonioscópico Goldmann
- Gónada**, 360, 390. V. también Ovario; Testículo
- Granulación aracnoidea**, 94-96, 103
- Granulosa folículo ovárico**, 349
- Grasa**. V. Cuerpo adiposo
 - anillo subhiatal, 224
 - espacio epidural, 156
 - prevesical, 234
 - extraperitoneal, 383
 - fosa isquiorrectal. V. Cuerpo adiposo fosa isquiorrectal
 - hiliar, 322
 - mama, 167
 - orbitaria. V. Cuerpo adiposo órbita
 - paramrenal, 165, 324, 520
 - pared anterior abdomen. V. Tejido
 - subcutáneo lámina adiposa abdomen
 - pericárdica, 218, 219
 - perirrenal, 165, 317, 324, 520
 - subcutánea. V. Fascia subcutánea
- Gubernáculo**, 360, 390
- Gusto**, 52, 56, 117, 119, 129

H**Habénula**, 104

Haller. V. Arteria ligamento falciforme

Haller cont.

(epigástrica superior)

Hartmann. V. Infundíbulo vesícula biliar

Haustra intestino grueso. 267**Helicotrema cóclea.** 87, 90, 91**Hélix oído externo.** 88**Hematoma, localización**

epidural. V. Interfase dura-cráneo

subdural. V. Interfase aracnoides-dura

Hemisferio cerebral. 96, 99-101, 104

Henle. V. Asa néfrica

Hering-Breuer. V. Reflejo Hering-Breuer

Hering. V. Conductillo biliar

Hesselbach. V. Triángulo inguinal.

Heubner. V. Arteria espiada medial

Hiato. V. Orificio

aductor, 459, 467, 468, 477, 503

anorrectal, 333

esofágico, 181

nervio petroso

mayor, 7

menor, 7

sacro, 145

saleno, 232, 233, 239, 242, 244, 351, 354,

508, 510

semilunar hueso etmoides, 32, 33, 43, 44

uretra, 335

vena dorsal profunda pene, 335

Hidátide Morgagni. V. Apéndice vesiculoso

Hígado. 120, 184, 185, 217, 226, 252, 255,

258, 261, 269, 270-272, 274, 276, 324,

325, 327, 329

arterias, 282, 284, 288

caras, 270

estructura (esquema), 274

histología, 273-275

in situ, 271

inervación (esquema), 309

lecho, 270

pulmón, 187, 515

sección, 517-520, 524, 525

segmentos y lóbulos, 272

topografía, 269

variaciones forma, 271

vascularización colateral, 288

y sistemas conductos intrahepáticos,

272, 273

vasos y nódulos linfáticos, 298

Hilio, riñón, 313, 520

Hilton. V. Línea anocutánea

Himen vagina. 345, 350

Hioides. V. Hueso hioides

Hipocampo. 102, 104-106**Hipofaringe.** 60. V. también Laringofaringe**Hipófisis** (glándula pituitaria), 32, 98, 100,

101, 140

arterias, 141

Hipotálamo. 102, 129, 140, 141, 306

His. V. Fascículo atrioventricular

Hombro

arterias, 28, 398

articulaciones, 391, 394

fascias, 399

Hombro cont.

huesos, 391-393

músculos, 395-397

nervios, 446

sección, 394, 513-515

vasos, nódulos linfáticos, 452

Homologías

genitales

externos, 389

internos, 390

Horquilla vulvar. V. Comisura labial

Houston. V. Pliegue rectal transversal

Hoz

cerebelo, 97, 137

cerebro, 34, 96-98, 134, 137

inguinal (tendón conjunto), 233, 234, 236,

242, 243

Huesecillos (osículos) auditivos. 88**Hueso**

abdomen, 231

antebrazo, 409

astrágalo (*talus*). V. Astrágalo

auditivo. V. Huesecillos auditivos

base cráneo, 6

brazo, 392, 393

cadera (coxal), 330-332, 453, 454-457

calcáneo. V. Calcáneo

carpo, 422-426

cavidad nasal, 33, 44

cigomático, 1, 2, 5, 8, 76

clavícula. V. Clavícula

codo, 411

cuboides. V. Cuboides

cuello, 9-13

cuneiforme (cuña). V. Cuneiforme (cuña)

dorso, 142-145

escafoides. V. Escafoides

esfenoides, 1-3, 5, 6, 8, 9, 33, 34

esternón. V. Esternón

etmoides, 1-3, 6-8, 32-34, 38, 44

fémur. V. Fémur

frontal, 1-6, 8, 31, 33, 34, 76, 77

ganchoso. V. Ganchoso

grande (capitado). V. Grande (capitado)

hioides, 9, 22-24, 26, 29, 47, 53-55, 57,

59, 61, 62, 68, 70, 71

hombro, 391-393

iliaco. V. Ilión

isquiático. V. Isquion

lagrimal, 1-3, 8, 33, 44

mandibular. V. Mandíbula

mano, 430

maxilar. V. Maxilar

metacarpiano, 420-427, 430, 433, 436

metatarsiano, 483, 486, 488, 489, 491-

493, 495, 500, 501

muslo, 453, 454

nasal, 1-3, 8, 31, 33, 34, 44

navicular. V. Navicular

occipital, 2-6, 8, 14, 25, 32-34, 57-61

odontoides, 16

palatino, 1, 3, 5, 8, 9, 33, 44

parietal, 1-6, 8

Hueso cont.

pelvis, 330-331

peroné. V. Peroné

pie, 488-490

pierna, 478, 479

piramidal. V. Piramidal

pisiforme. V. Pisiforme

pubis. V. Pubis

semilunar. V. Semilunar

sesamoideo, 426, 488, 489, 494, 498-501

tarsos. V. Hueso pie

temporal, 1-3, 5, 6, 8, 9

tibia. V. Tibia

tobillo, 478, 479, 488-490

torácico. V. Esternón

tórax, 170, 171

trapezio. V. Trapecio

trapezoide. V. Trapezoide

vértebra. V. Vértebra

vómer. V. Vómer

Húmero. 392, 393, 404, 406-408, 420, 421

Hunter. V. Conducto aductor

I**Ileón.** 252, 254, 263-265, 267, 328, 339,

340, 520-522

Ilión. 231, 330-332, 335, 453. V. también

detalles particulares

Impresión

hígado, 270

pulmón, 187

trigémico, 6

umbilical, 521

Inervación

aférente, boca y faringe, 56

árbol traqueobronquial, 199

autónoma

cavidad nasal, 39

vasos sanguíneos, 216

corazón, 215

cutánea

abdomen, 240-241

dorso cuello y cuero cabelludo, 163-164

163, 178, 179

miembro

inferior, 502-509

superior, 441, 443-445, 447-451

tórax, 166, 174, 179, 240, 241

dudeno, 301, 303

estómago, 307

hígado, 309

intestinos, 306

músculos extrínsecos ojo, 79

órganos reproducción

femenino, 386

masculino, 387

páncreas, 310

riñón, 323

segmentaria

movimientos miembro inferior, 507

piel. V. Dermatomas

Inervación cont.

tracto biliar, 309
uréter, 323, 388
vasos sanguíneos, 216
vejiga urinaria, 388
vísceras abdominales, 304-314

Infundibuliforme. V. Fascia espermática interna

Infundíbulo

etmoidal, 33
hueso etmoides. V. Infundíbulo etmoidal
neurohipófisis (tallo pituitario), 108, 133, 140
vesícula biliar, 276

Inserción. V. orígenes e inserciones de músculos individuales

ciego, 264

colon

ascendente, 257
descendente, 257

mesocolon

sigmoide, 257
transverso, 257, 279

músculos

antebrazo, 420, 421
brazo, 392, 393
cadera, 456, 457
escalenos, 25, 171
hombro, 391-393
muslo, 456, 457
pierna, 480

omento

mayor, 257
menor, 257

Inspección

boca, 45
laringe, 75

Inspiración. 75, 183

Ínsula Reil. V. Ínsula

Ínsula. 99, 104, 134

Interfase

aracnoides-dura, 96
dura-cráneo, 96

Intersecciones tendinosas músculo recto abdomen. 233

Intestino

delgado, 120, 252, 263, 328, 329.

V. también Duodeno; Íleon; Yeyuno

arterias, 286
mucosa, 263
musculatura, 263
nervios, 304
autónomos (esquema), 308
relaciones mesenterio, 253
vasos/nódulos linfáticos, 296
venas, 291, 292

grueso, 252, 254, 267. V. también Colon

arterias, 287, 288
mucosa, 267
musculatura, 267
nervios, 305
relaciones mesenterio, 254
vasos/nódulos linfáticos, 297

Intestino cont.

venas, 292
inervación (esquema), 306
plexo autónomo intrínseco, 308

Iris. 76, 82, 84-86

Islote

Langerhans. V. Islote pancreático
pancreático (Langerhans), 279

Isquion. 453. V. también detalles particulares

Istmo

circunvolución cíngulo, 100, 101
glándula tiroides, 68
próstata, 358

J

Jacobson. V. Nervio timpánico

K

Kerckring. V. Pliegue circular duodeno;
Pliegue circular íleon; Pliegue circular
yeyuno

Klippel-Feil. V. Síndrome Klippel-Feil

L

Labbé. V. Vena anastomótica inferior

Laberinto

membranoso, 90-92
óseo, 90-92

Labio. 45

cresta ilíaca, 231, 330, 331
mayor, 337, 342, 345, 350, 353, 389
menor, 337, 342, 345, 350, 353, 389
surco bicipital. V. Cresta tubérculo humeral

Lacertus fibrosus. V. Aponeurosis bicipital

Lago lagrimal. 76, 77

Laguna

glándula uretral. V. Laguna uretral
lateral (venosa) seno sagital superior, 94,
95

Morgagni. V. Laguna uretral
uretral, 353, 359

Laimer. V. Área Laimer

Lambda. 4

Lámina. V. Cara; Placa

afixa, 105
cartilago tiroides, 61, 71
cribiforme hueso etmoides, 3, 6, 7, 33, 34,
38, 113
cribosa esclera, 82
cuadrigémina, 100, 109
V. Lámina tectal
digital
palmar, 431, 437, 440
plantar, 492, 500
elevadora, 337, 338
espiral ósea cóclea, 91
horizontal hueso palatino, 3, 5, 33, 34, 93

Lámina cont.

lateral pterigoides hueso esfenoides, 2, 3,
5, 8, 9, 33, 34, 49, 62, 93

limitante

espacio portal, 274, 275
posterior córnea (membrana Descemet),
83

medial pterigoides hueso esfenoides, 3, 5,
33, 34, 44, 46, 49, 58, 59

medular tálamo, 105

orbitaria hueso etmoides, 1, 2, 8

perpendicular

hueso etmoides, 1, 3, 34
hueso palatino, 3, 33, 34

propia encía, 51

tectal, 100, 109

terminal, 100, 101, 109, 140

vaina recto, 235

vértebra, 13, 143, 144, 146, 147

Langerhans. V. Islote pancreático

Laringe. 75, 129, 154, 199

arterias, 70

cartilago (esqueleto), 71

inspección, 75

músculos, 72, 73

extrínsecos (infrahioides y
suprahioides), 24

intrínsecos, 72

acción, 73

nervios, 68, 70, 74

Laringofaringe. 56, 57, 60

Laringoscopia. 75

Lecho

glándula

parótida, 29, 54
sublingual, 54
submandibular, 54

hígado, 270

ungueal, 439

Lengua. 32, 34, 42, 52-55, 57, 58, 60, 67,
119, 122, 129

arterias, 53

dorso, 52

histología, 52

músculos, 53

sección, 54, 57

vasos y nódulos linfáticos, 67

venas, 53

Lente. 76, 82-86

Ligamento. V. Pliegue; Rafe

carpo, 424, 425

alar, 15

amarillo, 14, 16, 146, 147, 328

ancho, 319, 337, 339, 344-346, 390

anococcigeo, 334, 351, 352, 387, 388

anterior cabeza peroné, 479

anular

radio, 408

tráquea, 190

vaina fibrosa digital. V. Porción anular

vaina fibrosa tendón digital

apical diente, 15, 16, 57, 59

arqueado

Ligamento cont.

diafragma, 181, 246
 político, 474, 476
 público. V. Ligamento público inferior
 arterioso, 195, 201, 209, 217, 219
 articulación temporomandibular. V. Lateral
 articulación temporomandibular
 astragalocalcáneo, 490, 491
 lateral. V. Ligamento colateral tobillo
 medial. V. Ligamento deltoideo
 astragalonavicular, 491
 astragaloperoneo, 479, 490, 491
 atlas, 15, 16
 bifurcado (articulación transversa tarso),
 491
 cabeza
 fémur, 454
 peroné, 476, 479
 cadera, 454, 458, 459, 470
 calcaneocuboideo, 491, 500
 dorsal, 491
 plantar, 492
 calcaneometatarsiano. V. Banda lateral
 aponeurosis plantar
 calcaneonavicular plantar, 491, 492, 500
 calcaneoperoneo, 479, 490, 491
 capitolpiramidal, 424
 cardinal (cervicotransverso Mackenrodt),
 341, 344-347
 carpo, 416, 417, 424, 427-430, 435, 449
 palmar. V. Fibra transversa fascia
 antebraquial
 transverso (retináculo flexor), 417, 424,
 429-431, 434, 435, 442
 carpometacarpiano, 424, 425, 427
 cervical lateral, 341. V. Ligamento cardinal
 transverso. V. Ligamento cardinal
 codo, 408
 colateral
 articulación interfalángica mano, 427,
 433
 pie, 492
 articulación metacarpofalángica, 427
 articulación metatarsfalángica, 492
 carpo, 424, 425
 codo, 408
 cubital
 articulación carpo, 424, 425
 codo, 408
 dedo mano. V. Ligamento colateral
 articulación interfalángica mano
 dedo pie. V. Ligamento colateral
 articulación interfalángica pie
 peroneo (rodilla), 459, 460, 472-476,
 479, 482, 483, 485, 486
 radial
 articulación carpo, 424, 425
 articulación codo, 408
 rodilla, 459, 460, 472-476, 479, 482-
 486
 tibial (rodilla), 459, 472-476, 482-485
 tobillo, 491
 vertebral, 146, 147

Ligamento cont.

conoideo, 394, 396
 Cooper. V. Ligamento pectíneo; Ligamento
 suspensorio mama
 coracoacromial, 394, 396, 397, 402
 coracoclavicular, 394, 396
 coracohumeral, 394
 coronario hígado, 257, 270, 329
 costoclavicular, 171, 391, 399
 costocoracoides, 174, 399
 costotransverso, 172, 179, 241
 costovertebral, 172
 costoxifoides, 171
 craneocervical, 14, 15
 cricotiroides medio, 24, 59, 62, 68, 71,
 190
 cruzado
 atlas, 15, 16
 rodilla, 473-475, 479
 vaina fibrosa digital. V. Porción
 cruciforme vaina fibrosa tendón
 digital
 cubitocarpiano, 425
 cuboideonavicular
 dorsal, 491
 plantar, 492
 cuneocuboideo
 dorsal, 491
 plantar, 492
 deltoideo. V. Ligamento medial (colateral)
 tobillo
 dentado, 155
 diafragmático (gonada). V. Ligamento
 suspensorio gonada
 escapula, 394, 396-398
 esfenomandibular, 11, 35, 49
 espiral cóclea, 91
 esplenorenal, 255, 257, 281, 311, 327
 esternoclavicular, 391
 esternocostal, 171, 391
 estilohioideo, 9, 53, 58, 59, 62
 estilomandibular, 9, 11
 íaleiforme, 235, 236, 252, 257, 258, 270,
 288, 293, 327
 frenocólico, 255, 257
 frenocefálico, 224
 fundiforme pene, 232, 243, 329, 338
 gastroesplénico, 255-257, 281, 311, 327
 gastrofrenico, 255, 257, 311
 Gimbernat. V. Ligamento lacunar
 glenohumeral, 394
 hepatoduodenal, 255, 258, 261, 262, 271,
 518
 hepatogástrico, 258, 271
 hioepiglótico, 57, 71
 humeral transverso, 394
 iliiofemoral, 454, 462, 470
 iliolumbar, 147, 312, 331
 infundibulopélvico. V. Ligamento
 suspensorio ovario
 inguinal (Poupart), 232-234, 242-245, 246,
 333, 339-341, 351, 354, 355, 378,
 458, 464, 466, 467, 508, 510

Ligamento cont.

reflejo, 233, 234, 243
 intercarpiano interóseo, 425
 intercartilaginoso tráquea, 190
 interclavicular, 171, 391
 intercuneiforme dorsal, 491
 interespinoso, 146, 147
 interfalángico (mano), 427, 433
 (pie), 492
 interfoveolar, 236
 interóseo. V. Ligamento astragalocalcáneo;
 intercarpiano; Ligamento sacroiliaco;
 Membrana interósea
 intertransverso, 172
 isquiofemoral, 454, 470,
 lacunar (Gimbernat), 233, 234, 236, 243,
 244, 246, 510
 lateral (colateral) tobillo, 491
 articulación temporomandibular, 11, 35
 limitante músculos rectos, 78
 longitudinal
 anterior, 14, 16, 57, 59, 146, 147, 165,
 172, 246, 327-329, 331, 339, 340
 posterior, 15, 16, 146, 147
 lumbocostal, 312
 Mackenrodt. V. Ligamento cardinal
 mano, 427
 Marshall. V. Pliegue vena cava izquierda
 martillo, 89
 medial (colateral) tobillo, 479, 490, 491
 meniscofemoral posterior, 474, 475
 metacarpiano
 dorsal, 425
 palmar, 424, 427
 transverso
 profundo, 427, 434
 superficial, 428, 449
 metacarpofalángico, 427, 433
 metatarsiano
 dorsal, 491, 500
 plantar, 492, 496, 500
 transverso
 profundo, 492, 500
 superficial, 496
 nual, 14, 16
 ovario, 337, 34, 344-347, 390
 palmar
 carpo, 416, 417, 424, 428-430, 435,
 449
 carpometacarpiano, 424, 427
 cubitocarpiano, 424
 digital, 427, 433, 440
 metacarpiano, 424, 427
 radiocarpiano, 424
 radiocubital, 424
 palpebral, 76, 78
 pectinado ángulo iridocorneal. V. Reticula
 trabecular
 pectíneo (Cooper), 233, 234, 236, 243,
 244, 246
 pelvis, 330, 331
 pie, 491, 492
 piel (retináculo cutis), 511

Ligamento cont.

pisiganchoso, 424
 pisimetacarpiano, 424
 plantar
 calcaneocuboideo, 492
 calcaneonavicular, 491, 492, 500
 corto, 492, 500
 cuboidonavicular, 492
 cuneonavicular, 492
 largo, 491, 492, 500
 metatarsiano, 492, 500
 tarsometatarsiano, 492
 poplíteo
 arqueado, 474, 476
 oblicuo, 474, 476
 Poupert. V. Ligamento inguinal
 propio ovario. V. Ligamento ovario
 púbico inferior (arqueado), 231, 333-338, 341, 342, 351, 357
 pubofemoral, 454
 puboprostático, 342, 343
 pubovesical, 341-343
 pulmonar, 187, 197, 218, 219
 radiado
 cabeza costilla, 172
 carpo, 424
 esternocostal, 391
 radiocarpiano, 425
 radiocubital, 425
 rectosacro. V. Ligamento uterosacro
 redondo
 fémur. V. Ligamento cabeza fémur
 hígado, 217, 236, 258, 270, 271, 288, 293, 328
 útero, 337, 339, 343-345, 347, 351, 353, 371, 390
 resorte. V. Ligamento calcaneonavicular
 plantar
 rodilla, 458-460, 472-476, 479, 482, 483, 486
 rotuliano, 458-460, 467, 472-474, 476, 479, 484-486
 sacrococcígeo
 anterior, 246, 331, 333, 335, 341
 lateral, 147, 330, 331
 posterior, 147, 330, 331
 sacroespinoso, 147, 330, 331, 334, 336, 381, 461, 469
 sacrogenital. V. Ligamento uterosacro;
 Pliegue sacrogenital
 sacroilíaco
 anterior, 331
 dorsal. V. Ligamento sacroilíaco posterior
 interóseo, 522
 posterior, 147, 330, 331
 sacrotuberoso, 147, 330, 331, 334, 336, 352, 367, 368, 373, 381, 382, 384, 461, 468, 469, 523
 supraespinoso, 146, 147, 165, 328, 330, 331
 suspensorio
 axila, 399
 clitoris, 351, 352

Ligamento cont.

gonada, 360, 390
 lente. V. Zónula ciliar. Fibra zonular
 mama, 167
 ovario, 337, 339, 341, 344-346, 371, 390
 pene, 233, 242, 329, 338
 tarsometatarsiano
 dorsal, 491, 500
 plantar, 492
 tibioastragalino. V. Porción ligamento
 (colateral) medial tobillo
 tibiocalcáneo. V. Porción ligamento
 (colateral) medial tobillo
 tibionavicular. V. Porción ligamento
 (colateral) medial tobillo
 tibioperoneo, 479, 490, 491
 tiroepiglótico, 71
 tobillo, 479, 491, 493
 transverso acetábulo, 330, 454
 escápula
 inferior, 397
 superior, 394, 396, 397, 398
 periné, 333, 335, 338, 342, 351, 357, 376
 atlas, 15, 16
 metacarpo. V. Ligamento metacarpiano
 transverso profundo; Ligamento
 metacarpiano transverso superficial
 metatarso. V. Ligamento metatarsiano
 transverso profundo; Ligamento
 metatarsiano transverso superficial
 periné, 373, 335, 338, 341, 342, 351, 357, 376
 rodilla, 475
 trapezoides, 394, 396
 Treitz. V. Músculo suspensorio duodeno
 triangular hígado, 257, 270
 umbilical. V. Pliegue umbilical
 medial, 217, 234-236, 244, 245, 247, 319, 339-341, 371, 373, 374, 522
 medio, 236, 244, 245, 329, 341, 342, 371, 374
 uterino lateral. V. Ligamento ancho
 uterosacro, 337, 341, 344, 346, 347
 venoso, 217
 vocal, 71, 72
 Y Bigelow. V. Ligamento iliofemoral
 yunque, 89

Limbo

acetábulo. V. Borde acetábulo
 córnea, 76
 fosa oval, 208

Limen

ínsula, 99, 134
 nasal, 12

Línea. V. Plano

alba, 174, 232-235, 241-243, 327, 328, 339, 340, 522
 anocutánea. V. Surco interesfinteriano
 anorrectal, 365
 arqueada
 ilíon, 231, 330, 331, 333, 335, 453

Línea cont.

vaina recto, 234, 236, 238, 243, 329
 áspera fémur, 455
 blanca Hilton. V. Línea anocutánea
 Hilton. V. Surco interesfinteriano
 dentada conducto anal. V. Línea pectínea
 conducto anal
 glútea, 330, 453
 iliopectínea, 331, 335, 364
 interesfinteriana anal. V. Surco
 interesfinteriano
 intermedia cresta ilíaca, 231, 330, 331, 453
 intertrocantérea fémur, 454, 455
 McGregor, 16
 milohioidea, 10
 nuchal
 inferior, 5
 superior, 5, 160-162
 oblicua
 cartilago tiroides, 24, 71
 mandíbula, 2, 10, 62
 tibia, 473, 478
 pectínea
 conducto anal, 365
 fémur, 455
 pubis, 231, 246, 330, 331, 335, 453. V.
 también Pecten pubis
 Schwalbe, 83, 84
 semicircular. V. Línea arqueada vaina recto
 abdomen, 251
 sóleo tibia, 478
 temporal, 2
 (pelvis), 145, 331, 339-341, 345
 transversa sacro, 145. V. Cresta transversa
 sacro
 zig-zag (Z) estómago, 224, 259

Lingula

cerebelo, 107, 109, 137
 mandíbula, 10
 páncreas. V. Proceso unciforme páncreas
 pulmón izquierdo, 186-189

Líquido

cefalorraquídeo. V. Líquido cerebrospinal
 cerebrospinal, 103

Lissauer. V. Fascículo dorsolateral

Littre. V. Glándula uretral (masculina)

Lobulillo

cerebeloso, 107, 109, 137
 glándula mamaria, 167
 oído externo. V. Lobulillo oreja
 oreja, 88
 paracentral cerebro, 100
 parietal cerebro
 inferior, 99
 superior, 99
 testículo, 362

Lóbulo

cerebeloso, 107
 cerebral, 99
 eparterial. V. Bronquio eparterial
 frontal, 99
 glándula pituitaria, 133, 140

Lóbulo cont.

- glándula tiroides, 68, 70
- hígado, 258, 272
- occipital, 99, 114
- oreja. V. Lobulillo oreja
- parietal, 99
- piriforme, 113
- próstata, 358, 374
- pulmón. V. Lóbulo pulmonar
- pulmonar, 186-189, 194, 230, 517, 525
- temporal, 99, 134

Locus caeruleus, 109**Lúnula**

- uña dedo, 440
- valva semilunar, 211

Luschka. V. Abertura lateral 4.º ventrículo:
Músculo elevador ano fibras prerrectales

M

Mackenrodt. V. Ligamento cardinal

Mácula, 82, 86, 114

Magenstrasse. V. Canal gástrico

Maléolo, 478, 479, 481-486, 493-495

Mall. V. Espacio periportal

Malpighio. V. Corpúsculo renal

Mama, 167-169

- arterias, 168
- glándula mamaria, 167
- sección transversal, 167
- vasos y nódulos linfáticos, 169

Mandíbula, 1, 2, 9, 10, 11, 22, 30, 47, 54, 57, 60, 62

Manguito

musculotendinoso, V. Manguito rotador
rotador, 398, 400, 401

Mano

- arterias, 435, 438, 442
- huesos, 426
- ligamentos, 427
- músculos (intrínsecos), 428-434, 439
- nervios, 435-439, 441, 442, 444, 445, 447
- nódulos linfáticos, 452
- venas, 437, 449

Manubrio

- esternón, 22, 23, 30, 57, 170, 171, 176, 186, 391, 513, 514
- martillo, 88

Marshall, ligamento. V. Vena oblicua atrio
izquierda

Martillo, 87-89, 91, 118

Maxilar, 1-3, 5, 8, 9, 31-34, 42, 44, 46, 50, 76, 93

McBurney. V. Punto McBurney

McGregor. V. Línea McGregor

Meato

- nasal
- inferior, 32, 42, 77
- medio, 32, 42, 44
- superior, 32, 44

Mediastino, 218-230

- sección, 230

Mediastino cont.

- testículo, 362
- visión lateral, 218-219

Medidas pelvis, 332**Médula**

- espinal, 39, 126-128, 148, 151, 154, 156, 199, 306, 307, 309, 310, 323, 326, 388, 513-520
- glándula suprarrenal, 325, 326
- oblonga, 39, 100, 109, 118, 128, 129, 153, 154, 215, 306, 323
- rión, 313, 317, 318, 519

Meibomio. V. Glándula tarsal

Meissner. V. Plexo (nervioso) mientérico

Melanocito, 511

Membrana

- atlantoaxial
- posterior, 16
- anterior, 14, 16, 57, 59
- posterior, 14, 16
- basilar cóclea, 91
- costocoracoidea, 399
- cricotiroidea. V. Ligamento cricotiroideo
- medio
- Descemet. V. Lámina limitante posterior
- córnea
- faringobasilar. V. Fascia faringobasilar
- intercostal
- externa, 166, 174, 175, 177, 179, 241
- interna, 166, 179, 218, 219, 241
- interósea
- antebrazo, 409, 411, 413, 419, 424, 425
- pierna, 476, 477, 479, 483, 485, 487, 490
- obturatriz, 246, 330, 345, 454
- perineal, 329, 333, 336, 343, 345, 351-353, 355-357, 363, 366, 368, 374-376
- Reissner. V. Membrana vestibular
- suprapleural, 218, 219
- tectoria
- articulación atlantoaxial, 15, 16
- cóclea, 91
- timpánica, 87-89, 91
- secundaria, 91
- tirohioidea, 24, 57, 59, 61, 62, 68, 70, 71, 223
- vestibular (Reissner), 91
- vítrea, foliculo piloso, 511

Meninge

- aracnoideas, 94, 96, 103, 155, 156
- arterias, 95
- duramadre, 34, 91, 93-97, 103, 148, 149, 155, 156, 165
- piamadre, 94, 96, 149, 155, 156
- venas, 94-96

Menisco rodilla, 473-476

Mesenterio, 165, 252-257, 261, 263, 291, 308, 328, 329, 339, 340

- relación intestino, 253, 254

Mesoapéndice, 264, 266, 304

Mesocolon

- sigmoide, 254, 267, 287, 311, 319, 363

Mesocolon cont.

- transverso, 252-256, 261, 267, 287, 291, 311, 329

Mesometrio (ligamento ancho), 346

Mesoovario (ligamento ancho), 344, 345, 346

Mesosálpinx (ligamento ancho), 344, 346

Metacarpiano. V. Hueso metacarpiano

Metatarsiano. V. Hueso metatarsiano

Miembro

- inferior, 435-510
- superior, 391-452

Miometro, 346

Modiolo coclear, 91

Monro. V. Agujero interventricular

Monte pubis, 350

Morgagni. V. Apéndice vesiculoso (hidátide):
Columna anal; Laguna uretral

Morquio. V. Síndrome Morquio

Movimiento. V. Acción

Mucosa

- colon, 267
- duodeno, 262, 278
- esófago, 223, 224
- estómago, 224, 259
- faríngea, 58
- ileon, 263, 308
- intestino
- delgado, 263, 308
- grueso, 267, 308
- lengua, 52
- muscular
- estómago, 259
- intestino, 308
- recto, 365, 366
- olfatoria, 38, 113
- tráquea, 190
- yeyuno, 263, 308

Müller. V. Conducto paramesonefrico:
Músculo tarsal superior

Músculo**abductor**

- corto pulgar, 430, 434, 435, 444
- dedo gordo, 492, 493, 495, 497-500, 505
- dedo pequeño, 492, 493, 495, 497-500, 505
- largo pulgar, 411, 414, 415, 419, 436, 438, 439, 447
- meñique, 430, 434, 439, 445

aductor

- corto, 459, 467, 471, 503
- dedo gordo, 492, 499, 501, 505
- largo, 458, 459, 466, 467, 471, 503, 523
- mayor, 459, 461, 466-468, 471, 472, 476, 482, 503, 504
- porción isquiotibial (isquicondilea), 503
- mínimo, 459, 461, 468
- pulgar, 429-431, 434, 435, 445
- ancóneo, 403, 414, 415, 419, 446, 447
- antebrazo, 410-418

Músculo cont.

aritenopigilótico, 72, 74
 oblicuo, 61, 72, 74, 223
 aritenideo transverso, 57, 61, 72-74, 223
 articular rodilla, 471, 473, 476, 502
 auricular, 20, 21
 bíceps
 braquial, 394-397, 399, 401, 402, 404, 406, 408, 416-418, 442, 443, 513-515
 femoral, 460, 461, 468, 469, 472, 473, 476, 479, 481-486, 504, 506
 boca, 47-49
 braquial, 400, **402**, 404, 406, 416-418, 442, 443, 446
 braquiorradial, **402**-404, 406, 414, 415, **416**-419, 442, 446, 447
 brazo, 402, 403
 buccinador, 20, 21, 41, 42, 46, 48, **49**, 54, 55, 59, 62, 63, 117
 bulbovacavoso. V. *Músculo bulboesponjoso*
 bulboesponjoso, 329, 338, 343, 345, 351-353, **355**, 357, 367, 368, 375, 376, 388
 cadeta, 460-462
 cigomático
 mayor, 20, 21, 48, 117
 menor, 20, 21, 48, 117
 cíliar, 82, 83, 115, 126
 circular
 duodeno, 262
 esófago, 59, 61-69, 222-224, 229
 estómago, 224
 intestino, 308
 recto, 336, 365, 366
 coccígeo. V. *Músculo (isquio-)coccígeo*
 constrictor
 faringe
 inferior, 22, 59, 61, 62, 69, 70, 74, 120, 221-223
 porción cricofaríngea. V. *Músculo cricofaríngeo*
 medio, 22, 53, 58, 59, 61, 62, 69, 120, 223
 superior, 35, 46, 49, 53, 54, 58, 59, 61-63, 69, 120, 223
 porción glosofaríngea, 53, 59
 pupila. V. *Músculo esfínter pupila*
 coracobraquial, 397, 401, 402, 404, 406, 442, 443, 514, 515
 corrugador
 cejas, 20, 21, 31, 117
 piel ano, 365, 366
 cremáster, 233, 234, 242, 243, 245, 361, 362
 cricoaritenideo
 lateral, 72-74
 posterior, 61, 72-74, 223
 cricofaríngeo, 59, 61, 62, 69, 70, 74, 221-223
 cricotiroides, 24, 62, 68, 72-74, 120
 cuadrado

Músculo cont.

femoral, 459, 461, 467-469
 lumbar, 162, 165, 181, 246-248, 250, 311, 312, 324, 328, 339, 340, 462, 464
 plantar, 498, 499, 502, 505
 cuádriceps femoral, 458, 502. V. también *Músculo recto femoral*; *Músculo vasto intermedio*; *Músculo vasto lateral*; *Músculo vasto medial*
 cuello, 23-25
 deltoides, 22, 23, 160, 163, 174, 175, 178, 394, **395**, 397, 399, 401, 402-404, 406, 442, 446, 513, 515, 524
 depresor
 ángulo boca, 20, 21, 48, 117
 labio inferior, 20, 21, 48, 117
 septo nasal, 20, 21, 31, 117
 detrusor. V. *Músculo intrínseco vejiga urinaria*
 diafragma urogenital, 352, 358
 digástrico
 vientre anterior, 22-24, 26, 27, 29, 41, **47**, 55, 62
 vientre posterior, 22-24, 27, 29, 35, 41, **47**, 53-55, 61, 62, 67, 117
 dilatador pupila, 83, 115, 126
 dorsal ancho, **160**, 163, 165, 166, 174, 178, 232, 233, 237, 238, 240, 241, 312, 324, 327, 328, 395, 397, 399, 400, 402, 404, 406, 514-517
 dorso, 160-162, 164
 duodeno. V. *Músculo suspensor duodeno elevador*
 ángulo boca, 20, 21, 48, 117
 ano, 246, 267, 293, 306, 329, 333-338, 343, 345, 351-353, 355-357, 363-369, 373, 375, 381, 382, 465, 523
 fibras prerrectales, 336
 costilla, 162, 177
 escapula, 22, 27, 30, 160, 163, 175, 177, 178, 395, 398, 446
 labio superior, 20, 21, 48, 60, 117
 ala nariz, 20, 21, 48, 117
 párpado superior, 76, 78, 79, 81, 115
 velo paladar, 46, 49, 58, 61, 62, 88, 89, 93, 120
 epicráneo. V. *Músculo occipitofrontal*
 erector
 columna, 160, 161, 162, 165, 166, 177-179, 241, 312, 324, 327, 328, 513-522
 pelo, 511
 escaleno
 anterior, 22-24, 25, 27, 28, 30, 63-65, 68, 173, 175-177, 182, 183, 186, 195, 200, 218-220, 398, 400, 524, 525
 medio, 22-25, 27, 30, 63-65, 173, 175, 177, 183, 220, 525
 posterior, 22-25, 30, 175, 177, 183, 525
 esfínter
 ano. V. *Esfínter ano*

Músculo cont.

anal. V. *Esfínter anal*
 pupila, 83, 115, 126
 uretra, 236, 33, 336, 338, 342, 343, 351-353, 357-359, 374, 375, 388
 esófago
 circular, 59, 61, 69, 222-224, 229
 longitudinal, 59, 61, 69, 222-224, 229
 espinoso, 161, 331
 espiración, 183
 esplenio
 cabeza, 22, 160, 161, 164, 177, 178, 395
 cervical, 160, 161, 164, 177
 esternocleidomastoideo, **22**, 23, 26, 27, 29, 30, 54, 55, 67, 121, 123, 160, 164, 174, 178, 183, 186, 395, 400
 esternohioideo, 22-**24**, 26, 27, 30, 47, 122, 123, 174-176, 186
 esternón, 174
 esternotiroides, 22-**24**, 26, 27, 30, 122, 123, 174-176, 186
 estilofaríngeo, 53, 54, 58, 59, 61, 62, 119, 120, 223
 estiloso, 22, 35, 53, 54, 59, 62, 122
 estilohioideo, 22-24, 27, 29, 35, 41, 47, 53-55, 61, 62, 117
 estómago, 224, 260
 estribo, 88, 89
 expresión facial, 20, 21, 48, 117
 extensor
 corto
 dedo gordo, 484, 485, 494, 495, 500, 506
 dedos, 484-486, 493, 494, 495, 500, 506
 pulgar, 411, 414, 415, 418, 419, 436, 438, 439, 447
 cubital carpo, 403, 411, 414, 415, 419, 438, 439, 446, 447
 dedos, 403, 411, 414, 419, 431, 433, 438-440, 446, 447
 índice, 411, 415, 419, 438, 439, 447
 largo
 dedo gordo, 484-487, 493-495, 500, 506
 dedos, 460, 473, 484-487, 493-495, 500, 506
 pulgar, 411, 414, 415, 419, 431, 436, 438, 439, 447
 meñique, 411, 414, 415, 419, 438, 439, 447
 radial
 corto carpo, 403, 411, 414-416, 419, 436, 438, 439, 446, 447
 largo carpo, 403, 406, 411, 414-416, 419, 436, 438, 439, 446, 447
 faringe, 58, 59, 61, 62, 68, 223
 flexor
 corto
 dedo gordo, 487, 497-500, 505
 dedos, 492, 493, 497-499, 505
 meñique, 431, 434, 445

Músculo cont.

pulgar, 418, 430, 434, 435, 444, 445
 cubital carpo, 403, 412, 414-419, 424, 429, 430, 434, 442, 445
 dedo pequeño, 492, 497-500, 505
 largo
 dedo gordo, 483, 487, 505
 dedos, 481-483, 487, 493, 505
 pulgar, 413, 416-419, 424, 429-431, 442, 444
 profundo dedos, 413, 418, 419, 424, 427, 429-433, 440, 442, 444, 445
 radial carpo, 402, 404, 412, 416-419, 424, 429-431, 442, 444
 superficial dedos, 413, 416-419, 424, 427, 429-433, 440, 442, 444
 frontal. V. **Músculo occipitofrontal**, vientre frontal
 gastrocnemio, 460, 461, 468, 472, 473, 476, **481**-487, 504, 505
 gemelo
 inferior, 461, 468, 469, 523
 superior, 461, 468, 469
 genihioides, 24, 30, 47, 53, 57, 59, 122, 123
 geniogloso, 53, 54, 57, 122
 glosofaríngeo. V. **Músculo constrictor** faríngeo superior porción glosofaríngea
 glúteo
 mayor, 160, 163, 237, 312, 336, 352, 355, 356, 367, 368, 381, 382, 384, 460, **461**, 468, 469, 471, 522, 523
 medio, 160, 237, 312, 458, 460, 461, 462, 466-469, 522, 523
 menor, 461, 462, 466-469, 522, 523
 grácil, 458, 459, 461, 466-468, 471-473, 481, 503
 hiogloso, 22, 24, 29, 47, 53, 54, 58, 59, 62, 122
 hipotenar, 428, 429, 431, 434, 445
 hombro, 395-397. V. también **músculos** individuales
 iliaco, 236, 246, 311, 341, 364, 458, **462**, 464, 465, 502, 521-523
 iliococcígeo, 333-336, 345, 367
 iliocondal, 161, 331
 iliopsoas, 236, 243, 458, 459, **462**, 466, 467, 470, 471, 523
 infraespinoso, 160, 166, 178, 179, 394-396, 397-399, 403, 446, 513-515
 intrahioides, 24. V. también **músculos** individuales
 inspiración, 183
 intercostal, 513-520, 524, 525
 externo, 162, 166, 174, 175, 177, 179, 183, 186, 218, 219, 233, 238, 241
 interno, 119, 166, 175, 176, 179, 183, 186, 188, 218, 238, 241
 íntimo, 166, 176, 179, 238, 241
 interespinoso
 cervical, 162
 lumbar, 162
 interóseo

Músculo cont.

dorsal (mano), 415, 429, 431, 433, 434, 436, 439, 445
 dorsal (pie), 492, 494, 495, 500, 501, 505
 palmar, 431, 433, 434, 445
 plantar, 492, 499-501, 505
 intertransverso lateral, 162
 isquiocavernoso, 337, 338, 343, 345, 351, 352, 355-357, 363, 367, 375, 376
 (isquio-) coccígeo, 246, 333, 334-336, 369, 373, 381-383, 465
 largo
 cabeza, 22, 25, 54
 cuello, 25, 30, 220
 laringe, 72
 lengua, 52-54, 122
 longísimo, 161, 331
 cabeza, 161, 164
 cervical, 161
 torácico, 161
 longitudinal
 duodeno, 262
 esófago, 59, 69
 estómago, 224
 faríngeo, 59, 223
 intestino, 312
 recto, 336, 364-366
 lumbrical
 (mano), 429-434, 444, 445
 (pie), 492, 497-500, 505
 mano, 428-434, 439. V. también **músculos** individuales
 masetero, 19, 22, 23, 48, 55, 54
 masticación, 48, 49
 mentoniano, 20, 21, 48, 117
 milohioides, 21-23, 26, 27, 29, 41, **47**, 53-55, 59, 62
 Müller. V. **Músculo tarsal superior**
 multifido, 162
 muslo, 458-462
 nasal, 20, 21, 31, 117
 oblicuo
 cabeza
 inferior, 161, 162, 164
 superior, 161, 162, 164
 externo abdomen, 160, 161, 163, 165, 167, 174-179, 183, 232-238, 240-243, 245, 246, 312, 324, 327, 328, 339, 340, 354, 355, 395, 460
 inferior ojo, 78, 79, 115
 interno abdomen, 160, 161, 165, 174, 175, 177, 178, 183, 233-238, 240, 242, 243, 245, 246, 312, 324, 328, 339, 340
 superior ojo, 78, 79, 81, 115
 obturador
 externo, 459, 467, 503
 interno, 236, 246, 333-336, 343, 345, 364, 369, 373, 382, 461, 465, 468, 469, 523
 occipital. V. **Músculo occipitofrontal**, vientre frontal

Músculo cont.

occipitofrontal
 vientre frontal, 20, 21, 31, 117
 vientre occipital, 21, 117, 164
 ojo, 79, 115
 extrínseco
 oblicuo
 inferior, 78, 79, 115
 superior, 78, 79, 81, 115
 recto
 inferior, 78, 79, 115
 lateral, 78, 79, 81, 82, 115
 medial, 78, 79, 81, 82, 115
 superior, 78, 79, 81, 115
 intrínseco
 ciliar, 78, 83, 115, 126
 dilatador pupila, 83, 115, 126
 esfínter pupila, 83, 115, 126
 omohioides
 vientre inferior, 22-24, 26, 27, 122, 123, 174, 175, 395, 398-400
 vientre superior, 22-24, 26, 27, 30, 47, 122, 123, 174, 175, 186
 oponente
 meñique, 430, 434, 445
 pulgar, 430, 434, 435, 444
 orbicular
 boca, 20, 21, 31, 48, 54, 117
 ojo, 20, 21, 76, 117
 paladar blando, 59
 palatofaríngeo, 46, 52-54, 58, 59, 61, 120, 223, 240
 palatogloso, 46, 52-54, 58, 120
 palmar
 corto, 428, 445
 largo, 412, 418-419, 424, 428-430, 444
 papilar, 516
 anterior, 208, 209, 211-213, 230
 conal. V. **Músculo papilar septal**
 medial, 208, 211, 212
 posterior, 208, 209, 211-213, 230
 septal, 208, 211, 212
 pared
 abdominal, 232-237, 246
 torácica, 174-178, 183
 pectinado, 208
 pectíneo, 458, 459, 466, 467, 470, 471, 502, 523
 pectoral
 mayor, 22, 23, 26, 167, **174**, 175, 179, 186, 230, 232, 233, 395, 399, 400, 402, 404, 406, 513-516, 524
 menor, **174**, 175, 186, 397, 399, 400, 402, 404, 513-515, 524
 periné. V. **músculos** individuales periné
 transverso
 profundo, 329, 333, 337, 342, 345, 352, 357, 363, 375
 superficial, 333, 334, 351, 352, 355-357, 363, 367, 368, 375, 376
 peroneo
 corto, 481-486, 487, 490-495, 499, 500, 506

Músculo cont.

largo, 460, 472, 473, 481-486, 487, 490-495, 499, 500, 506
 tercero, 484, 486, 487, 491, 493-495, 500
 pie, 494-501
 pierna, 481-486
 piramidal, 233, 245,
 piriforme, 246, **333-335**, 373, 381-383, 461, 465, 468, 469
 plantar, 460, 461, 468, 472, 476, 481, **482**, 483, 487, 504, 505
 platismo, 20, 21, 23, 26, 30, 117
 popliteo, 461, 473-**476**, 482, 483, 487, 505
 prevertebral, 25
 prócer, 20, 21, 31, 117
 pronador
 cuadrado, **410**, 418, 419, 430, 431, 434, 444
 redondo, 402, 404, 410, 415-419, 442, 444
 psoas
 mayor, 165, 181, 236, 246-248, 250, 261, 311, 312, 320, 324, 328, 339-341, 371, 458, 462, 464, 465, 502, 520-523
 menor, 246, 328, 339, 340, 462
 psoasiliaco. V. **Músculo iliopsoas**
 pterigoideo
 externo. V. **Músculo pterigoideo lateral**
 interno. V. **Músculo pterigoideo medial**
 lateral, 35, 41, 48, 49
 medial, 19, 35, 41, 46, 49, 54, 61, 65
 pubococcigeo, 333-336, 345, 367
 puborrectal, 329, 333-336, 363, 367, 369, 523
 rectal, 336, 364-366
 recto
 abdomen, 174, 175, 179, 183, 233-236, 238, 240, 241, 243, 245, 327-329, 338-341, 351, 517-522
 cabeza
 anterior, 25, 67
 lateral, 25
 posterior (mayor y menor), 161, 162, 164
 femoral, 458-460, 466, 467, 471, 502, 523
 tubo
 inferior, 78, 79, 115
 lateral, 78, 79, 81, 82, 115
 medial, 78, 79, 81, 82, 115
 superior, 78, 79, 81, 115
 rectococcigeo, 246
 rectouretral, 246, 336
 redondo
 mayor, 160, 163, 166, 177, 178, 237, 395, 397-400, 402-404, 406, 446, 514, 515
 menor, 160, 163, 178, 394-396, 397-399, 403, 446, 513, 514
 respiración, 183

Músculo cont.

risorio, 20, 21, 117
 romboides
 mayor, 160, 163, 166, 178, 179, 237, 395, 446, 513-515
 menor, 160, 163, 178, 399, 450
 sacroespinoso. V. **Músculo erector columna**
 salpingofaríngeo, 58, 59, 61, 93, 120
 sartorio, 234, **458-461**, 466, 467, 471-473, 481, 484, 485, 502, 523
 semiespinoso
 cabeza, 160-162, 164, 395
 cervical, 164
 torácico, 162
 semimembranoso, 460, **461**, 468, 471, 472, 474, 476, 481-483, 504
 semitendinoso, 458, 459, **461-468**, 469, 471-473, 481, 504
 serrato
 anterior, 160, 166, 167, 174, 175, **177-179**, 232-234, 237, 238, 240, 241, 327, 395, 399, 400, 513-517, 524
 posterior
 inferior, 160, 161, 165, 177, 178, 237, 312
 superior, 160, 161, 177
 sóleo, 461, 472, 481-487, 493, 495, 504, 505
 subclavio, 174, 175, 218, 219, 395, 399, 400, 524
 subcostal, 241
 subescapular, 166, 177, 179, 394, 396, 397, 399, 402, 404, 513-515, 525
 submucosa ano, 365, 366
 suelo boca, 47
 supinador, 410, 415, 417-419, 442, 447
 supraespinosa, 160, 163, 178, 394-396, 397-399, 403, 446, 525
 suprahioides, 24. V. también **músculos individuales**
 suspensor duodeno, 253, 260, 262, 278
 tarsal superior (Müller), 76
 temporal, 41, 48
 tenar, 416, 428, 429, 434, 435, 444
 tensor
 fascia lata, 237, 458, **460**, 466-469, 471, 523
 timpano, 41, 88, 89
 velo paladar, 41, 46, 49, 58, 59, 62, 93
 tibial
 anterior, 460, 472, 473, **484-487**, 491, **492-495**, 500, 506
 posterior, 481-483, 487, 491, 492, 493, 498-500, 505
 tiroantenoideo, 72-74
 tiroepiglótico, 72, 74
 tirohioides, 22-24, 26, 27, 47, 122, 123
 transverso
 abdomen, 161, 162, 165, 175-177, 181, 183, **234-238**, 240, 241, 243, 245, 246, 250, 311, 312, 327, 328, 339, 340, 462, 464, 521, 522

Músculo cont.

tórax, 166, 175, 179, 180, 230, 238
 periné. V. **Músculo periné transverso**
 transversoespinoso, 177, 513. V. también **longísimo**; **Músculo multifido**;
Músculo semiespinoso
 trapecio, 22-24, 26, 30, 121, 123, **160**, 163, 164, 166, 174, 175, 178, 179, 237, 241, 395, 399, 400, 513-517, 525
 tráquea, 190
 tríceps braquial, 395, 397, 398, 400, **403**, 404, 406, 408, 414, 416, 446, 513-515
 úvula, 46
 vasto
 intermedio, **458**, 459, 467, 471, 473, 502
 lateral, 458-460, 466-468, 471-473, 484, 486, 502
 medial, 458, 459, 466, 467, 471-473, 484, 502
 vejiga urinaria, intrínseco, 342-344, 353, 358, 359
 vocal, 72-74

Muslo

arterias, 466-468, 477
 huesos, 455-457
 músculos, 458-462
 nervios, 466-468, 502-504
 nódulos linfáticos, 510
 sección, 471

N

Nalga, nervios, 468, 469, 509

Narina posterior. V. **Coana**

Nariz

cartilago, 31
 concha, 32-34
 externa, 31
 pared
 lateral, 32, 33
 medial, 34
 septo, 34

Nasofaringe, 32, 56, 57, 60, 87, 93, 98

Navicular, 488, 489, 491, 500, 501

Nefrona riñón, 317, 318

Nervio

abducens, 78, 81, 98, 108, 111, 112, **115**
 accesorio, 27, 29, 65, 98, 108, 110-112, 120, **121**, 123, 163, 177, 178
 obturador, 250, 463, 464
 ramo
 externo, 123
 interno, 121
 alveolar
 inferior, 35, 41, 47, 49, 54, 56, 65, 116, 125, 128, 517
 superior, 39, 40, 56, 65, 116
 ramo nasal, 37

Nervio cont.

anal (rectal) inferior, 306, 381, 382, 384, 385, 463, 469
 anxooccígeo, 382, 384, 463, 465
 antebrazo, 442, 444, 445, 447
 árbol traqueobronquial, 199
 arterial, 216
 articular. V. Ramo articular nervio
 auriculotemporal; Ramo articular
 nervio cubital; Ramo articular nervio
 mediano; Ramo articular nervio
 obturador; Ramo articular nervio
 peroneo; Ramo articular nervio tibial
 auricular
 anterior, 116
 mayor, 18, 26, 27, 123, 163, 164
 posterior, 19, 41, 117
 ramo. V. Nervio mandibular; Nervio
 vago
 occipital, 117
 auriculotemporal, 11, 18, 35, **41**, 49, 55,
 65, 116, 119, 128
 ramo
 articular, 116
 parotídeo, 116
 autónomo, 39, 110-112, 115-117, 119,
 120, **124**-128, 152-154, **198**, 199,
 215, 216, 228, **300**-310, 322, 323,
 326, 380, 381, 383, 385-388
 abdomen, 304
 cabeza, 125
 cuello, 124
 tórax, 198
 axilar, 396, 397, 400, 401, 403, 443, 444,
446, 450
 boca, 56, 65
 brazo, 442, 443, 446-448
 bronquios, 153, 199
 bucal (nervio mandibular), 18, 35, 41, 56,
 65, 116.
 ramo facial. V. Nervio facial ramo bucal
 cadera, 469
 calcáneo
 lateral. V. Nervio sural ramo calcáneo
 lateral
 medial. V. Nervio tibial ramo calcáneo
 medial
 cardíaco
 (simpático)
 cervical, 63, 124, 125, 152, 198, 214-
 216, 228
 torácico, 124, 152, 182, 198, 214-
 216, 228
 ivagali
 cervical, 63, 65, 120, 124, 125, 152,
 198, 214, 215, 228
 torácico, 120, 124, 152, 182, 198,
 214, 215, 228
 carotídeo
 interno, 39, 124, 125, 127, 152, 154,
 216
 ramo seno. V. Nervio glosofaríngeo ramo
 carotídeo

Nervio cont.

carotidotimpánico, 117, 119
 carpo, 441
 cavernoso, 381, 387
 cavidad nasal, 37-39
 celíaco. V. Ramo celíaco nervio vago
 cervical, ramo facial. V. Nervio facial ramo
 cervical
 ciático, 148, 152, **461**, 463, 465, 468,
 469, 471, **504**, 523
 cigomático
 ramo
 cigomático-facial, 18, 40, 65, 116
 cigomático-temporal, 18, 40, 65, 116.
 nervio facial. V. Nervio facial ramo
 cigomático
 nervio maxilar. V. Nervio maxilar ramo
 cigomático
 ciliar
 corto, 40, 81, 115, 116, 125, 126
 largo, 40, 81, 115, 116, 125, 126
 clítoris, 250, 384, 385, 463, 469
 clúneo
 inferior, 163, 382, 388, 468, 469, 504,
 509
 medio, 163, 468, 509
 superior, 163, 237, 468, 509
 cóccigeo, 148, 149, 465
 coclear, 87, 90-92, **118**
 colon
 descendente, 153
 sigmoide, 153
 comunicante. V. Ramo comunicante
 conducto pterigoideo (Vidiano), 37-40,
 116, 117, 119, 125, 127, 129
 conductos biliares, 153, 313
 corazón, 153, 214, 215
 craneal, 110-112, 125-129. V. también
 nervios individuales
 cuadrado plantar, 505
 cubital, 400, 401, 403, 404, 406, 414-419,
 424, 429, 430, 434, 435, 437, 441-
445, 450
 ramo
 articular, 445
 dorsal, 414, 416-418, 437, 438, 441,
 445, 449
 palmar, 417, 428, 429, 435, 441, 449,
 450
 profundo, 417, 418, 424, 428, 429,
 434, 435, 442, 445
 superficial, 417, 428, 429, 439, 442,
 445
 cuello, 23, 26, 27, 65, 123, 124
 cuerda timpánica, 41, 56, 65, 88, 89, 116-
 118, **125**, 127-129, 152
 cutáneo, 511. V. también nervios
 individuales
 antebraquial
 lateral, 402, 406, 416-419, 438, 441-
 443, 448, 450
 medial, 400, 401, 404, 406, 416, 419,
 438, 441-444, 448-450

Nervio cont.

posterior, 403, 406, 419, 437, 438,
 441, 446-450
 antebrazo, 443, 447, 449, 450
 braquial
 lateral
 interior, 403, 446-448, 450
 superior, 163, 397, 403, 446-448,
 450
 medial, 240, 400, 401, 404, 406, 442-
 444, 448, 450
 posterior, 403, 446, 447, 450
 brazo, 447, 448, 450
 cabeza, 18
 cara, 18
 cuello, 18, 26
 dorsal
 intermedio (peroneo superficial), 506,
 508
 lateral (sural), 494, 495, 504-506, 508,
 509
 medial (peroneo superficial), 506, 508
 femoral
 lateral, 240, 244, 250, 311, 380, 462-
 464, 466, 467, 471, 502, 503,
 508, 509
 posterior, 148, 384, 463, 465, 468,
 469, 471, 504, 509
 ramo pudendo, 384, 469, 504
 hombro, 448, 450
 mano, 441, 444, 445, 448, 450
 miembro inferior, 508, 509
 muslo, 502-504, 508, 509
 pared abdominal anterior, 240, 241
 perforante, 382, 384, 463, 465, 469, 509
 pie, 505, 506, 508, 509
 pierna, 502, 506, 508, 509
 ramo. V. Nervio espinal; Nervio femoral;
 Nervio iliohipogástrico; Nervio
 intercostal; Nervio subcostal
 sural
 lateral, 481, 482, 504-506
 medial, 481, 482, 504, 505
 diafragma, 182
 diente, 40, 41
 digástrico. V. Ramo digástrico nervio facial
 digital
 dorsal
 (dedo mano), 436-438, 440, 441, 447,
 449, 450
 (dedo pie), 484, 485, 494, 495, 506,
 508
 palmar
 común, 428, 429, 431, 435, 441, 442,
 444, 445
 propio (pulgar), 429, 435
 428, 429, 435, 440-442, 444, 445,
 449, 450
 ramo dorsal dorso falanges media y
 distal, 444, 445
 plantar
 común, 498, 505
 propio, 485, 494-499, 505

Nervio cont.

ramo dorsal dorso falanges media y distal, 485, 494
 dilatador pupila, 115, 153
 división anterior
 mandibular, 41
 obturador. V. Nervio obturador ramo anterior
 dorsal
 escápula, 400, 401, 446
 clitoris, 250, 384, 385, 463, 474
 escápula. V. Nervio escapular dorsal
 pene, 250, 355, 357, 376, 380-382, 387, 463, 469
 ramo. V. Nervio cubital; Nervio radial
 dorso, 163
 duodeno, 300-303
 escrotal. V. Nervio genitofemoral ramo genital; Nervio ilioinguinal ramo escrotal (anterior); Nervio perineal ramo escrotal (posterior)
 esfinter pupila, 115, 153
 esófago, 228, 229
 espinal
 cervical, 18, 27, 30, 65, 108, 121, 148, 149, 152, 163, 164, 166, 182, 215, 216
 ramo cutáneo, espinal, 163, 164, 166, 237, 241
 lumbar, 147-149, 152, 156, 163, 165, 166, 215, 216, 237, 241, 381, 386, 388
 ramo meníngeo (recurrente), 156, 241, 307
 sacro, 148, 149, 152, 163, 166, 385
 ramo perineal, 54, 467, 469
 torácico, 126-128, 148, 149, 152, 155, 156, 163, 166, 178, 179, 215, 216, 237, 241, 307. V. también Nervio Intercostal
 espinoso. V. Nervio mandibular ramo meníngeo
 esplácnico lumbar, 152, 153, 300, 305, 306, 322, 323, 326, 380, 381, 383, 385-388
 ímo, 152, 153, 181, 198, 216, 246, 250, 300-307, 322, 323, 326, 327, 380, 381, 385-387
 lumbar, 152, 153, 300, 305, 306, 322, 323, 326, 380, 381, 383, 385-388
 mayor, 152, 153, 180, 181, 198, 216, 218, 219, 228, 230, 241, 246, 250, 300-307, 309, 310, 322, 326, 380, 381, 385-387
 menor, 152, 153, 181, 198, 216, 241, 246, 250, 300-307, 322, 323, 326, 327, 380, 381, 385-387
 pélvico, 152-154, 250, 300, 305, 322, 323, 381, 383, 385-388, 463, 465
 sacro, 152, 153, 305, 306, 322, 381, 383, 388, 465
 torácico. V. Nervio cardíaco torácico (simpático); Nervio esplácnico

Nervio cont.

mayor; Nervio esplácnico menor
 estómago, 153, 300-303
 etmoidal
 anterior, 18, 37, 38, 40, 81, 115, 116
 ramo nasal, 11, 31, 27, 38, 40, 116
 posterior, 40, 81, 115, 116
 facial, 19, 26, 29, 35, 39, 41, 54, 55, 65, 87, 89, 92, 98, 108, 110-112, 117-119, 125, 127-129, 152, 153
 ramo
 bucal, 19, 117
 cervical, 19, 117
 cigomático, 19, 117
 digástrico (vientre posterior músculo digástrico), 19
 estilohioideo, 19
 marginal mandíbula, 19, 26, 117
 temporal, 19, 117
 faringe, 56, 65
 faríngeo. V. Ramo faríngeo nervio glossofaríngeo; Ramo faríngeo nervio vago; Ganglio pterigopalatino
 femoral, 236, 244, 250, 341, 378, 380, 462-464, 466, 467, 471, 502, 503, 510, 521-523
 ramo. V. Nervio genitofemoral
 cutáneo anterior, 250, 380, 502, 508, 509
 folículo piloso, 153
 frénico
 porción
 abdominal, 181, 300, 302, 309, 326
 cervical, 25, 27, 28, 30, 63, 65, 68, 123, 124, 175, 177, 182, 186, 195, 200, 201, 214, 220
 torácica, 176, 180, 182, 200, 201, 203, 218, 219, 230, 238, 404, 513, 514
 ramo pericárdico, 182
 frontal, 40, 78, 81, 115, 116, 125
 ganglionar. V. Ramo ganglionar nervio maxilar
 gástrico. V. Nervio vago ramo gástrico
 genital. V. Ramo genital nervio genitofemoral
 genitofemoral
 genitales, 153, 380, 384, 386, 387
 genitofemoral, 240, 244, 250, 311, 319, 328, 380, 462-464, 503, 508
 ramo femoral, 240, 244, 250, 380, 463, 464, 508
 ramo genital, 240, 243-245, 250, 361, 380, 463, 464, 508
 gingival. V. Ramo gingival nervio maxilar
 glándula
 lagrimal, 153
 parótida, 128
 sebácea, 153
 sublingual, 153
 submandibular, 153
 sudorípara, 153
 suprarrenal, 153, 326
 tiroides, 68

Nervio cont.

glossofaríngeo, 29, 56, 58, 63, 65, 98, 108, 110-112, 117, 119, 120, 124, 125, 127-129, 152-154, 199
 ramo
 carotídeo, 119, 124, 125
 estilofaríngeo, 119
 faríngeo, 119
 lingual, 56, 119
 tonsilar, 56, 58, 65, 119
 glúteo (inferior y superior), 148, 463, 465, 468, 469
 hepático. V. Ramo hepático nervio vago
 hígado, 153, 309
 hipogástrico, 152, 153, 300, 305, 306, 322, 323, 380, 381, 383, 385, 386-388
 hipogloso, 27, 29, 41, 53, 54, 64, 65, 98, 108, 111, 112, 122, 123
 ramo meníngeo, 122
 hombro, 446-448
 iliohipogástrico, 148, 163, 237, 240, 250, 311, 312, 328, 380, 385, 462-464, 503, 509
 ramo cutáneo, 237, 240, 384
 ilioinguinal, 148, 240, 245, 250, 311, 312, 328, 380, 384, 385, 462-464, 503, 508
 ramo
 escrotal anterior, 240, 250, 380, 504
 labial anterior, 250, 384
 infraorbitario, 18, 31, 37, 39, 40, 65, 76, 78, 115, 116
 ramo nasal, 37, 39, 40
 infratrotuliano. V. Ramo infratrotuliano nervio saleno
 infratroclear, 18, 31, 40, 81, 116
 intercostal, 148, 152, 156, 166, 174-177, 179, 182, 198, 215, 216, 218, 219, 228, 240, 241, 303, 323, 327, 401, 463. V. también Nervio espinal torácico
 ramo cutáneo, 174-177, 179, 240, 241
 intercostobraquial, 175, 177, 240, 400, 442, 448, 450
 intermedio (nervio facial), 56, 98, 108, 117, 118, 129
 intermesentérico. V. Plexo (nervioso) intermesentérico
 interóseo
 anterior (mediano), 418, 419, 444
 pierna (tibial), 505
 posterior (radial), 415, 419, 437, 447
 intestinal. V. Ramo intestinal nervio vago
 intestino delgado, 153, 304, 306, 308, 312
 delgado, 120, 153, 154, 304, 306, 308
 grueso, 120, 153, 154, 305, 306, 308
 isquiático. V. Nervio ciático
 Jacobson. V. Nervio timpánico
 labial. V. Nervio genitofemoral ramo genital; Nervio ilioinguinal; Nervio perineal
 lagrimal, 18, 40, 78, 81, 115, 116, 125

Nervio cont.

ramo palpebral, 18
 larínge, 68, 70, 74, 153
 laríngeo
 superior
 ramo externo, 65, 68, 70, 74, 120
 ramo interno, 59, 65, 68, 70, 74, 120, 223
 inferior derecho (anómalo), 74
 recurrente, 28, 30, 65, 68-70, 74, 120, 124, 152, 182, 195, 198, 200, 201, 214, 219, 220, 223, 228
 superior, 56, 59, 61, 65, 68-70, 74, 120, 124, 125, 129, 152, 199, 223, 228
 lengua, 53, 56
 lingual, 11, 35, 41, 45, 47, 49, 53-56, 65, 116, 117, 125, 127-129, 152
 ramo. V. Nervio glossofaríngeo
 mandibular, 11, 18, 40, 41, 56, 65, 81, 98, 112, 115, 116, 119, 125, 127-129
 ramo meníngeo, 41, 81
 mano, 435-438, 440-442, 444, 445, 447, 449
 maseterico, 35, 41, 48, 49, 65, 116
 maxilar, 18, 38-40, 41, 56, 65, 81, 98, 112, 115, 116, 125, 127-129
 ramo
 dental, 40
 ganglionar ganglio pterigopalatino, 40
 gingival, 40
 mandibular, 40, 81, 116
 nasal, 116
 mediano, 400-402, 404, 406, 416-419, 424, 428-430, 434, 435, 441-444, 449, 450
 ramo
 articular, 444
 motor músculo tenar, 418, 434, 435, 442
 palmar, 416, 417, 428, 429, 435, 441, 444, 449, 450
 mentoniano, 18, 41, 65, 116
 milohioideo, 11, 35, 41, 47, 49, 54, 65, 116
 motor, raíz trigémino. V. Nervio trigémino, raíz sensitiva y motora
 ramo. V. Nervio mediano ramo músculo tenar
 musculo
 coccigeo, 250, 463, 465
 cuadrado femoral, 463, 465, 469
 elevador
 ano, 250, 463, 465
 escápula, 27, 123
 escaleno, 27, 123, 401
 esternohioideo, 27. V. también Asa cervical
 esternotiroideo, 27. V. también Asa cervical
 estilofaríngeo. V. Nervio glossofaríngeo
 ramo estilofaríngeo
 estilohioideo. V. Nervio facial ramo estilohioideo

Nervio cont.

estribo, 117
 gemelo
 inferior, 463, 465, 469
 superior, 463, 465, 468, 469
 genihioideo, 27
 iliaco, 463, 464
 largo
 cabeza, 27, 123
 cuello, 27, 123, 401
 obturador interno, 463, 465, 468, 469
 omohioideo, 27. V. también Asa cervical
 piriforme, 463, 465
 psoas, 463, 464
 pterigoideo
 lateral, 41, 65
 medial, 41, 65, 116
 recto cabeza, 27, 123
 subclavio, 405
 tensor
 timpano, 41, 116
 velo paladar, 41, 65, 116
 tirohioideo, 27, 29. V. también Asa cervical
 musculocutáneo, 400-402, 404, 406, 418, 441-443, 444
 músculos auriculares, 117
 ojo, 78, 81, 112, 115, 126
 muslo, 466-468, 502-504
 nasal. V. Ramo nasal nervio alveolar superior; Ramo nasal nervio etmoidal anterior; Ramo nasal nervio infraorbitario; Ramo nasal nervio maxilar; Ramo nasal nervio palatino mayor; Ganglio pterigopalatino
 nasociliar, 40, 78, 81, 115, 116, 125, 126
 nasopalatino, 37-39, 116
 obturador, 236, 250, 319, 371, 381, 463-465, 467, 471, 502, 503, 508, 509, 521-523
 accesorio, 250, 463, 464
 ramo
 anterior, 467, 503
 articular, 503
 posterior, 467, 503
 occipital
 mayor, 18, 123, 163, 164
 menor, 18, 27, 123, 163, 164
 ramo. V. Nervio auricular posterior
 tercero, 18, 163, 164
 oculomotor, 78, 79, 81, 98, 108, 110-112, 115, 125, 152, 153
 oftálmico, 18, 40, 41, 81, 98, 112, 115, 116, 125-129
 ramo
 meníngeo. V. Nervio oftálmico ramo tentorial (meníngeo)
 tentorial (meníngeo), 40, 81, 116
 olfatorio, 37, 38, 112, 113
 óptico, 42, 78, 79, 81, 82, 86, 98, 101, 112, 114, 126, 136, 137
 órbita, 40, 81
 palatino

Nervio cont.

descendente, 127
 mayor, 37-40, 46, 56, 65, 116, 125, 127
 menor, 37-40, 46, 56, 65, 116, 125, 127
 palmar. V. Ramo palmar nervio cubital;
 Ramo palmar nervio mediano
 palpebral. V. Ramo palpebral nervio lagrimal
 páncreas, 153, 313, 314
 parasimpático. V. Fibra (nervio) parasimpático
 pared abdominal, 240, 241, 250
 torácica, 179
 parotideo. V. Ramo parotideo nervio auriculotemporal
 pectoral
 lateral, 174, 399-401
 medial, 174, 399-401
 pene, 250, 355, 357, 376, 380-382, 387, 463, 469
 pericárdico. V. Ramo pericárdico nervio frénico
 periné, 382, 384, 386, 387
 perineal
 ramo. V. Nervio cutáneo femoral posterior; Nervio espinal sacro
 escrotal posterior, 381, 382, 463, 469
 labial posterior, 384, 463, 469
 peroneo
 común, 461, 463, 465, 468, 471-473, 481, 486, 504-506
 ramo articular, 504
 profundo, 484, 485, 487, 494, 495, 506
 ramo digital
 dorsal, 494
 lateral y medial, 485, 494, 504
 superficial, 484-487, 494, 495, 504, 506, 508
 ramo digital dorsal, 494
 petroso
 mayor, 38, 39, 56, 81, 89, 117-119, 125, 127, 129
 menor, 41, 81, 116, 117, 119, 128
 profundo, 38, 39, 117, 119, 125, 127
 pie, 494-499, 504, 505
 pierna, 481-485, 502-506
 cutáneo medial, 506
 pilórico. V. Ramo pilórico ramo hepático nervio vago
 plantar
 lateral, 483, 496, 498, 503, 504, 505, 509
 ramo
 cutáneo, 496
 profundo, 498, 499, 505
 superficial, 498, 499, 505
 digital (común y propio), 497-499
 medial, 483, 493, 496-499, 504, 505, 509
 ramo
 cutáneo, 496
 digital (común y propio), 497-499
 posterior

Nervio cont.

- división
 - mandibular, 41
- obturador. V. Nervio obturador ramo posterior
- presacro. V. Plexo (nervioso) hipogástrico superior
- profundo. V. Nervio peroneo; Nervio petroso; Nervio temporal; Ramo profundo nervio cubital; Ramo profundo nervio plantar lateral; Ramo profundo nervio radial
- próstata, 153
- pterigopalatino. V. Ramo pterigopalatino nervio maxilar
- puddendo, 148, 250, 306, 322, 381-388, 463, 465, 468, 469, 523
 - bloqueo (anestesia), 384
 - ramo perineal. V. Nervio perineal
- pulmón, 153, 198, 199
- pupila, dilatador, 115, 153
 - esfínter, 115, 153
- radial, 397, 400, 401, 403, 406, 414, 415, 417-419, 428, 436-438, 441-444, **446, 447**, 450
 - ramo
 - dorsal, 419, 447
 - profundo, 415, 417-419, 442, 445
 - superficial, 414, 417, 419, 428, 436-438, 441, 442, 447, 449, 450
- ramo
 - dental. V. Nervio maxilar
 - externo. V. Nervio accesorio; Nervio laríngeo superior
 - interno. V. Nervio accesorio; Nervio laríngeo superior
 - laringofaríngeo ganglio cervical superior. V. Ganglio cervical superior
 - marginal mandíbula. V. Nervio facial
 - meníngeo. V. Nervio espinal; Nervio hipogloso; Nervio mandibular; Nervio maxilar; Nervio vago; Ramo tentorial (meníngeo) nervio oftálmico
 - superficial. V. Nervio cubital; Nervio plantar lateral; Nervio radial
- rectal
 - inferior. V. Nervio anal (rectal) inferior
 - superior, 306
- recto, 153
- recurrente, ramo. V. Nervio espinal; Nervio mandibular; Nervio peroneo profundo
- riñón, 153, 326, 327
- safeno, 466, 467, 471, 484, 485, 487, 502, 505, 508, 509
- safeno
 - ramo
 - cutáneo medial, 502
 - infrarrotuliano, 466, 467, 502
- sensitivo, 511
 - raíz trigémino. V. Nervio trigémino raíz motora y sensitiva
- simpático. V. Fibra (nervio) simpático

Nervio cont.

- subcostal, 148, 237, 240, 250, 311, 312, 380, 385, 463, 464, 508
 - ramo cutáneo, 237, 240, 250
- subescapular
 - inferior, 397, 400, 401, 446
 - superior, 400, 401
- sublingual, 41
- suboccipital 14, 164
- supraclavicular, 18, 26, 27, 123, 240, 448, 450
- supraescapular, 397, 400, 401, 446
- supraorbitario, 18, 31, 40, 76, 81, 116
- supratroclear, 18, 31, 40, 76, 81, 116
- sural
 - ramo
 - calcáneo (lateral), 483
 - comunicante, 500
 - cutáneo
 - dorsal lateral, 494, 495, 504-506, 508, 509
 - lateral, 468, 481, 482, 487, 504-509
 - medial, 468, 481, 482, 487, 504, 505, 509
- temporal profundo, 35, 41, 65, 116
- ramo facial. V. Nervio facial ramo temporal
- tentorial. V. Ramo tentorial (meníngeo) nervio oftálmico
- tibial, 461, 463, 465, 468, 471, 481-483, 487, 493, 498, 504, 505
 - ramo articular, 504
 - calcáneo (medial), 496-499, 504
- timpánico (Jacobson), 89, 117, 119, 128
- tonsilar. V. Ramo tonsilar nervio glossofaríngeo
- torácico largo, 174, 175, 177, 240, 400, 401, 436
- toracoabdominal, 241
- toracodorsal, 397, 400, 401
- transverso cuello, 18, 26, 27, 123
- tráquea, 153, 199
- trigémino, 18, 40, 41, 56, 92, 108, 110-112, **116**, 125, 127-129, 137
 - raíz motora y sensitiva, 41, 125
- troclear, 78, 81, 98, 108-112, **115**
- tubárico plexo timpánico, 119
- uréter, 322, 323, 388
- vago, 27-30, 56, 63-65, 68-70, 74, 98, 108, 110-112, 119, **120**, 121, 124, 125, 129, 152-154, 182, 195, 198-201, 214, 215, 218-220, 228, 300-307, 323, 513, 514. V. también Nervio laríngeo
- ramo
 - auricular, 18, 120
 - cardíaco
 - cervical, 120, 124, 125, 198, 214, 215, 220
 - torácico, 120, 198, 214, 215, 220
 - celíaco, 120, 220, 304, 305
 - faríngeo, 119, 120, 124, 152, 228
 - gástrico, 120, 300-305

Nervio cont.

- hepático, 120, 300, 301
 - ramo pilórico, 120, 301
- intestinal, 120
- meníngeo, 120
- pulmonar, 199
- tronco vagal
 - anterior, 120, 220, 300-305
 - posterior, 220, 300-305
- vasos sanguíneos periféricos, 153, 216
- vejiga urinaria, 153, 322, 388
- vesícula biliar, 153
- vestibular, 87, 90, 92, 118
- vestibulococlear, 87, 90, 92, 98, 108, 110-112, **118**, 125
- vidiano. V. Nervio conducto pterigoideo
- vísceras pélvicas, 381, 383, 386, 387
- Nervios erectores. V. Nervio esplácnico pélvico
- Neurohipófisis**, 133, 140
- infundíbulo. V. Infundíbulo neurohipófisis
- Nódulillo**
 - Albini. V. Nódulillo fibroso válvula mitral
 - Arancio. V. Nódulillo válvula semilunar cerebelo, 107, 137
 - fibroso válvula mitral (Albini), 211
 - semilunar (Arancio), 211
- linfático
 - agregado intestino delgado, 263
 - apéndice, 266
 - estómago, 259
- linfoide
 - agregado
 - apéndice vermiforme, 266
 - íleon (placa Peyer), 263
 - solitario
 - estómago, 259
 - íleon, 263
- Nódulo**
 - atrioventricular (AV), 213
 - cerebelo, 109
 - sinoatrial (SA), 204, 213
- Nódulo linfático**. V. Vaso linfático
- aórtico
 - arco, 197
 - lateral, 245, 317, 373
- apendicular, 297
- axilar, 66, 169
 - anterior. V. Nódulo linfático axilar pectoral
 - apical, 66, 169, 399, 525. V. Nódulo linfático axilar
 - braquial, 169
 - central, 169, 399
 - lateral. V. Nódulo linfático axilar braquial
 - pectoral, 169, 399
 - posterior. V. Nódulo linfático axilar subescapular
 - subescapular, 169
- boca, 66, 67
- braquial (lateral) axilar. V. Nódulo linfático

Nódulo linfático cont.

axilar
 broncopulmonar, 187, 197, 218, 219
 buccinador, 66
 Calot. V. Nódulo linfático cístico
 cara, 66
 cardias (estómago). V. Nódulo linfático gástrico izquierdo
 carina. V. Nódulo linfático traqueobronquial
 cavidad abdominal, 249
 cecal, 297
 celiaco, 227, 249, 295, 296, 298, 299
 central axilar. V. Nódulo linfático axilar
 cervical, 66, 67, 197, 227
 cístico, 298, 299
 Cloquet. V. Nódulo linfático inguinal profundo mayor
 codo, 452
 cólico, 297
 cuello, 66, 67
 deltopectoral, 452
 diafragmático, 227
 epicólico, 297
 epigástrico
 inferior, 249
 superficial, 249, 378
 escaleno. V. Nódulo linfático cervical profundo inferior
 esófago, 227
 espinal accesorio. V. Nódulo linfático cervical lateral profundo
 esplénico, 295, 299
 esternocleidomastoideo, 66
 estómago, 295
 nódulos cardias, 227, 295, 298
 faringe, 66, 67
 frénico inferior, 169, 249
 gástrico izquierdo, 227, 295, 299
 gastroepiploico. V. Nódulo linfático gastroomental
 gastroomental, 295
 genitales, 379
 hepático, 295, 298, 299
 hígado. V. Nódulo linfático hepático
 hilar. V. Nódulo linfático broncopulmonar
 hipogástrico. V. Nódulo linfático ilíaco interno
 ileocólico, 297
 ilíaco
 común, 249, 297, 321, 377, 379
 externo, 249, 297, 321, 377, 379, 510
 interno, 249, 297, 321, 377, 379
 intracardiaco, 227
 infrapilórico. V. Nódulo linfático subpilórico
 inguinal
 profundo mayor, 249, 377-379, 249, 377-379, 510
 superficial, 249, 297, 377-379, 510
 intercalado, 66, 67
 intercostal, 227, 249
 interpectoral, 169

Nódulo linfático cont.

intestinal. V. Nódulo linfático mesentérico superior grupo yuxtaintestinal
 intestino
 delgado, 296
 grueso, 297
 intrapulmonar. V. Nódulo linfático pulmonar
 lengua, 67
 lumbar, 249, 321, 377
 mama, 169
 mandibular, 66
 mastoideo, 66
 mediastínico, 227, 249, 513
 mesentérico
 inferior, 249, 297, 299
 superior, 249, 295-297, 299
 miembro
 inferior, 510
 superior, 452
 nasolabial, 66
 obturador, 377
 occipital, 66
 páncreas, 295, 299
 pancreaticoduodenal, 299
 paracólico, 297
 paraesternal, 169
 paratraqueal, 197, 227
 paravesical, 321
 parotídeo, 66
 pectoral (anterior) axilar. V. Nódulo linfático axilar
 pelvis, 377, 379
 periné, 377-379
 pilórico, 298, 299
 poplíteo, 510
 preaórtico, 249, 297, 379
 presacro. V. Nódulo linfático sacro medio
 pretraqueal, 66, 68
 promontorio, 321, 377, 379
 pulmón, 197
 pulmonar, 197
 rectal, 297
 región oral, 66, 67
 retrocardíaco, 227
 retrofaríngeo, 67
 retropilórico, 295
 riñón, 321
 Rosenmüller. V. Nódulo linfático inguinal profundo mayor
 Rotter. V. Nódulo linfático interpectoral sacro
 lateral, 249, 377, 379
 medio, 249, 321, 377, 379
 sigmoideo, 297
 subclavio. V. Nódulo linfático axilar
 subescapular (posterior) axilar. V. Nódulo linfático axilar
 subinguinal. V. Nódulo linfático inguinal
 submandibular, 54, 66, 67
 submentoniano, 66, 67
 subparotídeo, 66
 subpilórico, 295

Nódulo linfático cont.

supraclavicular, 66
 suprahioideo, 66
 suprapilórico, 295
 tiroideo, 66
 torácico interno. V. Nódulo linfático paraesternal
 transverso cuello, 66
 tráquea. V. Nódulo linfático paratraqueal
 traqueobronquial, 197, 218, 219, 227, 249, 514, 515
 vejiga urinaria, 321, 379
 vena cava inferior, 298,
 vesical, 321, 379
 yugular, anterior. V. Nódulo linfático cervical anterior superficial
 externo. V. Nódulo linfático cervical lateral superficial
 interno. V. Nódulo linfático cervical lateral profundo
 yugulodigástrico, 66, 67
 yuguloomohioideo, 66, 67

Núcleo

abducens, 110, 111, 115
 accesorio oculomotor. V. Núcleo oculomotor accesorio
 ambiguo, 110, 111, 119-121
 basal (ganglio basal), 104
 caudado, 102, 104-106, 134, 138
 cerebelo (dentado, emboliforme, fastigio, globoso), 107
 coclear (anterior y posterior), 110, 111, 118
 dentado cerebelo, 107, 109
 dorsal,
 cóclea, 110, 111, 118
 vago. V. Núcleo posterior (dorsal) nervio vago
 dorsomedial hipotálamo, 140
 Edinger-Westphal. V. Núcleo oculomotor accesorio
 emboliforme cerebelo, 107
 espinal
 nervio
 accesorio, 110, 111
 trigémino, 110, 111, 116, 119, 120
 facial, 110, 111
 fastigio cerebelo, 107
 geniculado lateral, 114
 globoso cerebelo, 107
 hipogloso, 110, 111, 122
 hipotálamo (dorsomedial; mamilar; paraventricular; posterior; supraóptico; túber; ventromedial), 140
 intermediolateral, 126, 128. V. también Asta lateral sustancia gris
 intralaminar tálamo, 105
 lente, 83, 85
 lentiforme, 102, 104, 134
 mamilar hipotálamo, 140
 mesencefálico nervio trigémino, 110, 111, 116, 129
 motor
 nervio

Núcleo cont.

- facial, 117
 - trigémico, 110, 111, 116, 129
 - nervio craneal, **110, 111**, 115-122
 - oculomotor, 115
 - accesorio, 110, 111, 115, 126
 - olfatorio, 113
 - paraventricular hipotálamo, 140
 - pontino nervio trigémico. V. Núcleo sensitivo principal nervio trigémico
 - posterior (dorsal)
 - hipotálamo, 140
 - nervio vago, 110, 111, 120, 215, 306, 323
 - pulposo, 144
 - reticular, 105
 - rojo, 101, 110, 111
 - salivatorio
 - inferior, 110, 111, 119, 128
 - superior, 39, 110, 111, 117, 127
 - sensitivo principal nervio trigémico, 110, 111, 116
 - septal (pelúcido), 113
 - supraóptico hipotálamo, 140
 - talámico, 105
 - tracto solitario, 110, 111, 117, 119, 120, 129, 215, 327
 - trigémico. V. Núcleo espinal nervio trigémico; Núcleo motor principal nervio trigémico; Núcleo sensitivo nervio trigémico
 - trocLEAR, 110, 111, 115
 - túber hipotálamo, 140
 - vagal dorsal. V. Núcleo posterior nervio vago
 - ventromedial hipotálamo, 140
 - vestibular, 110, 111, 118
 - inferior, lateral medial y superior, 118
- Nuez de Adán. V. Prominencia laringea

O

Oddi. V. Esfínter ampolla hepatopancreática

Oído, 87-89

- externo, 88
- interno, 87
- medio, 87, 88. V. también Cavidad timpánica
- tímpano. V. Membrana timpánica

Ojo, 42, 76, 79, 82-86, 115, 153. V. también Órbita

Olécranon cúbico, 403, 407, 409, 411, 414, 415, 446

Ombigo, 236, 288

membrana tímpano, 88

Omento

- menor, 258, 271, 279, 301, 302, 327, 329, 320
- mayor, 252, 255, 256, 258, 271, 328, 329

Oocito, 349

Ora serrata, 82, 85, 86

Órbita, 1, 2, 8, 42, 44, 76-81

Órbita cont.

- anejos anteriores, 76, 77
 - arterias, 80
 - fascia, 78
 - músculos, 79
 - nervios, 40, 81
 - venas, 80
- Oreja**, 87, 88
- Orejuela**
- atrio
 - derecho, 201, 202, 208, 212
 - izquierdo, 201-203, 209, 212, 213, 525

Órgano

- espiral Coxi, 91
- reproductor
 - femenino, inervación, 386
 - masculino, inervación, 387
- uterino (externo e interno), 350
- apéndice (vermiforme), 265
- arterias coronarias, 211, 212

Orificio. V. Hiato

- cardíaco estómago, 259
- celdas etmoidales, 32, 33, 44
- conductillo vestibular, 90
- conducto
 - alveolar, 192
 - auditivo interno, 92
 - bulbouretral, 358, 359
 - eyaculador, 358, 359, 390
 - nasolagrimal, 32, 33, 43, 77
 - parauretral, 350, 353
 - parotídeo, 45
 - prostático, 358, 359
 - Skene, 350, 353
 - sublingual, 45, 55
 - submandibular, 45, 55
- epiploico. V. Orificio omental
- externo uretra, 337, 338, 350, 353, 356, 359, 363, 389
- faringeo trompa faringotimpánica (auditiva), 32, 57, 58, 60, 61, 119
- glándula Bartholino, 350
- prepucial, 356
- Tyson, 360
- uretral, 353
- vestibular mayor, 350
- ileocecal. V. Orificio ileal
- 255-258, 271, 327, 329
- pilórico, 262
- seno
 - coronario, 208
 - esfenoidal 32, 33, 43
 - maxilar, 32, 33, 42-44
- trompa
 - auditiva. V. Orificio faringeo trompa faringotimpánica
 - uterina, 346
- uretérico, 343, 353, 358
- vaginal, 337, 350
- tricúspide, 516
- vejiga, 342
- vena cerebral superior, 95
- Winslow. V. Orificio omental

Origen

- diafragma, 181
- músculo cremáster, 233, 242
 - geniogloso, 47
 - serrato anterior, 171
- músculo subclavio, 171
- músculos antebrazo, 420, 421
 - brazo, 392, 393
 - cadera, 456, 457
 - escalenos, 25
 - hombro, 171
 - muslo, 456, 457
 - pierna, 480

Orofaringe, 30, 45, 56-58, 60, 61

Ovario, 337, 339, 344-346, **349**, 371, 383, 386, 390

P

Paladar, 34, 42, 44

Páncreas, 102, 165, 255-257, 261, 262, 276, 278, **279**, 285, 310, 329, 333, 518-520

- arterias, 283-285
- conducto, 276, 278, 280
- esclatadura, 279
- histología, 279
- in situ, 279
- inervación (esquemática), 153, 310
- intrínseca, 310
- sección, 256, 518-520
- vasos y nódulos linfáticos, 303
- venas, 294

Papila

- caliciforme. V. Papila circunvalada
- circunvalada, 52, 129
- conducto parotídeo, 45
- dérmica, 511
- duodenal
 - mayor, 262, 276, 278, 280
 - menor, 262, 278, 280
- filiforme, 52
- foliada, 52, 129
- folículo piloso, 511
- gingival, 51
- incisiva, 46
- lagrimal, 76, 77
- renal, 317
- Vater. V. Papila duodenal mayor

Paradidimo, 390

Paraóforo, 390

Pared, 231-250

abdominal

- anterior, 232-236, 238-240
- arterias, 238
- disección, 232-234
- intermedia, 233
- profunda, 234
- superficial, 232
- nervios, 240
- peritoneo, 236
- venas, 239
- visión interna, 236

Pared *cont.*

- posterior, 246-250
 - arterias, 247
 - nervios, 250
 - peritoneo, 257
 - vasos y nódulos linfáticos, 249
 - venas, 248
 - visión interna, 246
- posterolateral, 237
- lateral, 32, 33
- medial, 34. V. también Septo nasal
- torácica, 174-179
 - anterior, 174-176
 - músculos, 174-179
 - nervios cutáneos, 174
 - posterior, 178
 - sección, 179, 513-517

Párpados, 76

Passavant. V. Cresta Passavant

Pata ganso, 458, 472, 473

Pecten

- anal, 365
- pubis, 231, 246, 330, 331, 335, 453

Pedículo

- axis, 12
- vértebra, 12, 143, 144, 146, 147

Pedúnculo

- cerebral, 100, 101, 107, 109, 132, 138
- cerebeloso
 - inferior, 107-109, 118, 137
 - medio, 107-109, 137
 - superior, 107-109, 137

Pelo, 511

- cutícula, 511
- fóliculo, 153, 154, 511
- matriz, 511
- taflo, 511

Pelvis

- arterias, 369, 371-376
 - femenina, 371, 373, 375
 - masculina, 374
- diafragma, 334-336
- diámetros, 332
- diferencias sexo, 332
- falsa, 330, 339, 340
- huesos, 231, 330-332, 453
- ligamentos, 330, 331
- medidas, 332
- músculos. V. Diafragma pélvico; Diafragma urogenital
- nervios, 381, 383, 386, 387
 - femenina, 383, 385
 - masculina, 387
- renal, 313, 520
- vasos y nódulos linfáticos, 325, 377-379
 - femenina, 377
 - masculina, 379
- venas, 371, 373-376
- verdadera, 330
- visceras
 - femenina, 337, 339, 343-349
 - masculina, 338, 340, 343, 358

Pene, 354-356, 359, 361, 389

Pericardio, 30, 180, 186, 195, 200, 201, 203, 218-221

Pericráneo, 96

- Periné**, 337, 338, 350-352, 354, 355, 357, 376, 378, 382, 384
 - (femenino)
 - arterias, 375
 - disección
 - profunda, 352
 - superficial, 351
 - genitales externos (vulva), 350
 - nervios, 384
 - uretra, 353
 - vasos y nódulos linfáticos, 377, 378
 - venas, 375
 - (masculino)
 - arterias, 372, 376
 - disección
 - profunda, 357
 - superficial, 355, 356
 - escroto y contenido, 361
 - genitales externos, 354
 - nervios, 380, 382
 - testículo epidídimo, 362
 - uretra, 359
 - vasos y nódulos linfáticos, 379
 - venas, 372, 376

Periodonto, 51**Periórbita**, 78

- Peritoneo**, 165, 224, 234-236, 245, 267, 304, 311, 324, 325, 337-340, 342, 343, 345, 351, 363, 364, 368, 371, 383. V. también Cavidad peritoneal
- cara posterior pared abdominal anterior, 257
- parietal, 244, 254, 256, 257, 327-329, 340
- visceral, 256, 263, 266, 308

Peroné, 478, 479, 484, 486, 487, 490, 491, 494, 495

Pestañas, 76

Petit. V. Triángulo Petit

Peyer. V. Nodulillo linfático agregado

intestino delgado

Pezón mama, 167, 184

Piamadre, 94, 96, 102, 155, 156

Pie

- anserino, 458, 472, 473
- arterias, 500
- hipocampo, 105, 106
- huesos, 488-490
- ligamentos, 491, 492
- músculos, 494-501
- nervios, 504, 505
- nódulos linfáticos, 510
- planta, 496-499
- tendones, 492

Piel, 235, 511

- escroto, 361
- pene, 355, 356, 361
- sección, 511

Pierna

- arterias, 481-485
- fascia profunda, 487, 508-510
- huesos, 478, 479

Pierna *cont.*

- músculos, 481-486
- nervios, 481-485, 504-506
- nódulos linfáticos, 510
- secciones, 487
- venas, 481-485

Pilar

- antihélix, 88
- anillo inguinal superficial, 243
- clitoris, 337, 343, 345, 352
- diafragma. V. Diafragma torácico
- fórnix, 100, 104, 106, 136
- hélix, 88
- pene, 343, 356, 357, 359

Píloro, 258-262, 298, 299, 301, 518

Piramidal, 422-426

Pirámide

- cerebelo, 107, 109, 137
- médula oblonga, 108
- renal, 313, 317, 318

Pisiforme, 416-418, 422-430, 434, 435

Plano

- abdominal, 251
- interespinoso, 251
- intertubercular, 251
- lateral recto, 251, 269
- medioclavicular, 251
- medioinguinal. V. Plano lateral recto
- semilunar. V. Plano lateral recto
- subcostal, 251
- transpilórico, 251, 269

Pleura

- cervical, 184, 185
- costal, 180, 184-186, 195, 200, 218-220, 236, 269, 316, 327
- cúpula, 184, 185
- diafragmática, 180, 182, 186, 195, 200, 218-220, 236, 269, 327
- mediastínica, 180, 182, 186, 195, 200, 201, 203, 218-220, 230
- parietal. V. Pleura cervical; Pleura costal; Pleura diafragmática; Pleura mediastínica
- pericárdica. V. Pleura mediastínica
- visceral, 193

Plexo (arterial)

- maleolar, 485
- pia, 157, 158
- rotuliano, 466, 467, 477

Plexo (capilar)

- riñón, 318

Plexo (coroideo)

- 3.º ventrículo, 100, 102, 103, 136
- 4.º ventrículo, 103, 108, 109
- ventrículo lateral, 94, 102, 104-106, 132, 136, 138

Plexo (linfático)

- subpleural, 197

Plexo (nervioso)

- alveolar superior. V. Plexo dental superior
- aórtico, 152, 198, 250, 300, 303, 322, 380, 381, 383, 385-388. V. también Plexo (nervioso) intermesentérico

Plexo (nervioso) cont.

arteria
 apendicular, 304, 305
 carótida
 común, 124, 125
 externa, 124, 125, 127
 interna, 81, 115, 117, 119, 125, 126, 152
 porción cavernosa, 115
 cecal, 309
 cólica
 derecha, 304, 305
 izquierda, 304, 305, 306
 media, 304, 305
 esplénica, 300-302
 facial, 125
 gástrica
 derecha, 301-304
 izquierda, 300-305, 381
 gastroduodenal, 302, 304, 309
 gastroomental, 301, 302
 hepática, 120, 300-302, 304, 309, 327
 ilíaca
 común, 300, 383
 externa, 300, 383
 interna, 300, 305, 383
 marginal, 305
 maxilar, 125
 meníngea media, 125
 pancreatoduodenal
 inferior anterior, 301, 302
 inferior posterior, 302
 inferior, 301, 304, 305
 superior anterior, 301, 302
 posterior superior, 302
 rectal
 media, 305
 superior, 300, 305, 381
 rectosigmoidea, 305
 sigmoidea, 305
 vertebral, 124
 Auerbach. V. Plexo (nervioso) mientérico autónomo intrínseco intestino (esquema), 308
 braquial, 22, 25-27, 65, 148, 168, 173, 175, 177, 182, 186, 195, 200, 216, 218-220, 399-401, 404
 cardíaco, 120, 152, 153, 198, 214, 215, 228
 cavernoso. V. Plexo (nervioso) arteria carótida interna
 celíaco, 120, 152, 228, 300-303, 304, 305, 322, 323, 326, 381, 386
 cervical, 18, 27, 122, 123, 148. V. también Asa cervical
 coccigeo, 463, 465
 conducto deferente, 380, 381, 387
 dental
 inferior, 116
 superior, 40
 entérico, 307, 308
 esofágico, 120, 152, 195, 198, 218-220, 228, 230, 303
 faríngeo, 56, 65, 119, 120, 124, 125

Plexo (nervioso) cont.

frénico inferior, 300-302, 304, 305, 326, 381
 hipogástrico
 inferior, 152, 153, 300, 305, 306, 322, 323, 380, 381, 383, 385-388
 superior, 152, 153, 300, 305, 306, 322, 323, 339, 340, 380, 381, 383, 385-388
 ileocólica, 304, 305
 intermesentérico, 152, 153, 250, 300, 304-306, 322, 323, 328, 380, 381, 383, 385-388
 intrínseco intestino (esquema), 308
 lumbar, 148, 216, 250, 328, 442, 463, 464, 502, 503, 521
 lumbosacro, 463
 Meissner. V. Plexo (nervioso) submucoso mesentérico
 inferior, 152, 300, 305, 306, 381
 superior, 152, 300-302, 304, 306, 310, 381
 mientérico (Auerbach), 229, 308
 ovárico, 300, 322, 383, 386
 parotídeo nervio facial, 19
 pélvico, 152, 300, 305, 306, 322, 323, 380, 381, 383, 385-388
 periglandular, 308
 perivascular, 307. V. también nombre específico del plexo (nervioso) que acompaña a arteria
 pilórico, 301
 prostático, 152, 322, 381, 387, 388
 pulmonar, 120, 152, 153, 198, 199, 228
 renal, 300, 305, 322, 323, 326, 381, 388
 rotuliano, 508
 sacro, 148, 216, 250, 300, 305, 322, 323, 381, 386-388, 463, 465
 submucoso (Meissner), 229, 308
 subseroso, 308
 suprarenal, 300, 305
 testicular, 300, 322, 380, 387
 timpánico, 89, 117, 119, 126, 128
 uréterico, 300, 322, 381
 uterino, 383, 385, 386
 uterovaginal, 383, 385, 386
 vaginal, 383, 385, 386
 vesical, 152, 305, 322, 381, 383, 385, 387, 388
 yeyunal, 301

Plexo (venoso)

anal, 364
 areolar, 239
 basilar, 97, 98
 epidural. V. Plexo (venoso) vertebral interno
 esofágico, 226
 pampiniforme, 239, 361, 372, 374
 paravesical, 343
 plal, 159
 prevesical, 342, 374
 prostático, 374
 pterigoideo, 64, 80
 pudendo, 248

Plexo (venoso) cont.

rectal, 152, 305, 306, 322, 381, 383, 300, 305, 322, 323, 326, 381, 388
 rectal
 externo, 292, 365, 366, 370
 interno, 365, 366, 370
 perimuscular, 248, 296, 370
 retropúbico, 342, 374
 submucoso, 226
 uretral, 353
 vertebral
 externo, 159
 interno (epidural), 156, 159
 vesical, 338
 vesicouretral, 248

Pliegue. V. Ligamento

alar rodilla, 473
 aritenopiglotico, 60, 61, 72, 75
 avascular Treves. V. Pliegue ileocecal cecal, 264, 339, 340
 circular
 duodeno, 262, 278
 íleon, 263
 yeyuno, 263
 duodenal, 253, 261
 duodenoyeyunal. V. Pliegue duodenal
 faringoepiglotico, 59, 61, 223
 fimbriado lengua, 45
 gástrico, 224, 259, 517
 gastropancreático, 255
 glosopiglotico, 52, 75
 ileocecal, 264
 infrarrotuliano, 477
 inguinal, 390
 interurterico, 343
 iris, 83
 Kerckring. V. Pliegue circular duodeno; Pliegue circular íleon; Pliegue circular yeyuno
 maleolar, 88, 89
 palatino transverso, 46
 palmeado conducto cervical, 346
 pubovesical, 236
 rectal. V. Pliegue transverso recto
 rectosacro. V. Pliegue uterosacro; Pliegue sacrogenital
 sacrogenital, 257, 340, 364. V. también uterosacro
 salpingofaríngeo, 58, 60
 semilunar
 conjuntiva, 76, 77
 fauces, 58
 intestino grueso, 267
 sublingual, 45, 55
 transverso recto, 365
 triangular fauces, 58
 trompa uterina, 346
 umbilical
 lateral, 236, 257, 339, 340, 522
 medial, 235, 236, 257, 339, 340, 371
 medio, 235, 236, 257, 339, 341, 344
 uréterico, 339, 340, 344
 uretral, 389

Pliegue cont.

- urogenital, 389
- uterosacro, 319, 339, 344, 364. V. también sacrogenital
- vaginal, 345
- vascular cecal, 264
- vena cava izquierda, 203, 209
- ventricular laringe. V. Pliegue vestibular laringe
- vesical transverso, 236, 339, 340
- vesicosacro, 340
- vestibular laringe, 75
- vocal, 57, 75

Poirier. V. Espacio Poirier

Polea. V. Porción anular vaina fibrosa tendón dedo; Porción cruciforme vaina fibrosa tendón dedo

Polo

- cerebro, 99, 101
- riñón, 313, 518, 519

Porción

- anular vaina fibrosa tendón dedo, 425, 427, 428, 431
- basilar hueso occipital, 3, 5, 6, 14, 15, 25, 32-34, 46, 59-61
- cardíaca estómago, 224
- cavernosa plexo nervioso carotídeo interno. V. Plexo (nervioso) carotídeo interno
- central ventrículo lateral, 102
- ciliar retina, 82, 85
- circunvolución frontal inferior, 99
- cricofaríngea constrictor inferior faringe. V. Músculo cricofaríngeo
- cruciforme vaina fibrosa tendón dedo, 425, 427, 428, 431
- distal adenohipófisis, 140
- duodeno, 253, 261, 329
- fláccida membrana timpánica, 88
- glándula lagrimal, 77
- glossofaríngea constrictor superior faringe. V. Músculo constrictor superior faringe
- hipotálamo, 306
- hueso temporal
 - escamosa, 2, 3
 - petrosa, 3, 5, 92
- infundibular adenohipófisis, 140
- interarticular vértebra cervical, 13
- intercondral músculo intercostal interno, 183
- intermedia adenohipófisis, 140
- isquiocondílea. V. Porción isquiotibial
- músculo aductor mayor
- isquiotibial músculo aductor mayor, 503
- ligamento medial (colateral) tobillo
 - tibioastragalina (anterior y posterior), 491
 - tibiocalcánea, 491
 - tibionavicular, 491
- membranosa septo
 - atrioventricular, 209-213
 - interventricular, 209-213, 230
- muscular septo interventricular, 208, 209, 211-213

Porción cont.

- nerviosa. V. Porción óptica (visual) retina
- óptica (visual) retina, 82
- plana cuerpo ciliar, 85
- septo interventricular, 209-213, 230
- tensa membrana timpánica, 88
- tuberal adenohipófisis, 140

Poro

- glándula sudorípara, 511
- interalveolar (Kohn), 192

Porta hepático, 270, 273

Posición

- apéndice, 266
- estómago, 258
- útero, 348

Poupart. V. Ligamento Poupart

Precuña, 100

Prepucio

- clitoris, 351, 389
- pene, 338, 389

Prerolándica. V. Arteria prerrolándica

Proceso

- caudado hígado, 270, 272
- ciliar, 82, 83, 85
- infundibular neurohipófisis, 140
- papilar hígado, 270
- unciforme páncreas, 279, 520

Prominencia

- conducto facial, 89
- semicircular lateral, 87, 89
- laríngea, 71
- cavidad timpánica, 87-89

Promontorio sacro, 145, 231, 330-333, 337, 339, 340, 344, 383, 522

Próstata, 154, 236, 329, 336, 338, 343, 357, 358, 359, 363, 390, 523

Protuberancia

- mentoniana, 1, 10
- occipital
 - externa, 2, 3, 5, 178
 - interna, 6

Pterion, 2

Pubis. V. Hueso pubis

Puente, 100, 108, 109, 128, 129

Pulmón, 154, 184-187, 188, 189, 197, 200, 201, 230, 269, 324

- arterias, 194
- circulación intrapulmonar (esquema), 193
- detalles externos, 184-187
- in situ*, 186
- sección, 230, 513-517, 524, 525
- segmentos broncopulmonares, 188, 189
- topografía, 184, 185
- vasos y nódulos linfáticos, 197
- venas, 194

Pulpa diente, 51

Pulvinar, 101, 104, 105, 108, 109, 132, 136-138

Punto

- antropométrico, 1, 2, 4
- central periné. V. Centro tendinoso periné
- lagrimal, 76, 77
- McBurney, 266

Pupila, 76, 84

Purkinje. V. Fibra Purkinje

Putamen, 102, 104

Q

Quiasma óptico, 98, 100, 101, 108, 114, 133, 134, 138-140

R

Radio, 407-409, 410-413, 415, 418-425, 430, 434, 439

Radiografía

- apéndice, 266
- íleon, 263
- yeyuno, 263

Rafe. V. Ligamento

faríngeo, 61, 69, 222
- iliococcígeo, 333, 334

medio

- músculo elevador ano, 333, 334
- milohioideo, 47

paladar, 46

penianoescrotal, 389

perineal, 350, 389

pterigomandibular, 9, 35, 46, 49, 54, 58, 59, 62

uretral, 389

V. Ligamento

Raíz

asa cervical

- cervical. V. Raíz asa cervical inferior
- inferior, 27, 29, 65, 68, 122, 123
- superior, 27, 29, 65, 68, 122, 123
- hipogloso. V. Raíz asa cervical, superior
- diente, 51

ganglio ciliar

nasociliar. V. Raíz ganglio ciliar sensitivo

oculomotor. V. Raíz ganglio ciliar

parasimpático

parasimpática, 81, 115

sensitiva, 81, 115, 116, 125, 126

simpática, 81, 115, 125, 126

pterigopalatino. V. Nervio maxilar ramo

ganglionar

lengua, 52, 57, 60, 75, 223

mesenterio, 253, 257, 261, 279, 291, 319

nervio accesorio

craneal, 120, 121

espinal, 121

nervio espinal

arterias, 157-158

dorsal, 108, 127, 128, 149, 155, 156,

166, 241, 307, 388

relación

meninges, 155-156

vértebra, 149, 156

venas, 159

ventral, 108, 127, 128, 149, 155, 156,

166, 179, 241, 303, 307, 388

Raíz cont.

- nervio trigémino
 - motora, 41, 125
 - sensitiva, 41, 125

- plexo braquial, 401
- pulmón, 182, 201

Rama (arteria). V. arteria de origen

- anastomótica, lagrimal/arteria meníngea media, 95
- estribo, 87-89
- isquion, 453
- isquiopubiana, 336, 338, 351, 352, 354-358
- mandíbula, 1, 2, 9, 10, 19, 22, 54
- pubis
 - inferior, 231, 330, 331, 334, 337, 343, 345, 453
 - superior, 231, 243, 330, 331, 335, 337, 338, 356, 357, 453, 454, 459, 462, 465
- subendocárdica, sistema conducción corazón, 213
- yunque, 88, 89

Ramo (nervio). V. nervio de origen comunicante

- blanco, 126-128, 152-154, 155, 156, 166, 179, 198, 215, 216, 218, 219, 228, 241, 250, 300, 303, 306, 307, 323, 381, 383, 385-388, 463, 464
- cigomático/lagrimal, 40, 116, 127
- gris, 27, 124, 126-128, 152-156, 166, 179, 198, 215, 216, 218, 219, 228, 241, 250, 300, 303, 306, 307, 322, 323, 381, 383, 385-388, 463-465
- intercostal/intercostal, 241
- nasopalatino/palatino mayor, 37
- nervio glossofaríngeo
 - cuerda tímpano facial, 119
- ramo auricular vago, 119
- nervio mediano nervio cubital, 444
- plexo cervical
 - plexo braquial, 123
 - vago, 27
- vago/nervio glossofaríngeo, 120
- nervio espinal
 - dorsal, 18, 155, 156, 164, 166, 179, 241
 - ventral, 148, 155, 156, 166, 179, 241, 323. V. también Nervio intercostal; Plexo (nervioso) braquial; Plexo (nervioso) lumbar; Plexo (nervioso) sacro
- surco lateral, 99

Rampa

- timpánica cóclea, 87, 90, 91
- vestibular cóclea, 87, 90, 91

Rathke. V. Bolsa Rathke**Rayo medular riñón, 317****Rayos X. V. Arteriograma; Radiografía****Reborde pélvico, 145, 345. V. también Línea terminal pelvis****Receso. V. espacio; Fondo de saco; Fosa****Receso cont.**

- 3.º ventrículo, 100, 102
- 4.º ventrículo lateral, 102, 109
- anterior fosa isquioanal. V. Fosa isquioanal
- bolsa omental (superior), 255, 257, 270, 329
- coclear vestibulo, 90
- costodiafragmático, 180, 184, 185, 195, 218, 219, 312, 324, 327, 517, 524, 525
- costomediastínico, 180
- duodenal, 253
- elíptico vestibulo, 90
- epitimpánico, 87-89
- esfenotmoidal, 32, 33
- esférico vestibulo, 90
- faringeo, 32, 58, 60
- ileocecál, 264
- ileocólico. V. Receso ileocecal
- infundibulo 3.º ventrículo, 102
- intersigmoideo, 254, 319
- lateral 4.º ventrículo, 102, 109
- mesentericoparietal, 253
- óptico 3.º ventrículo. V. Receso supraóptico
- 3.º ventrículo
- paraduodenal, 253
- pineal 3.º ventrículo, 102
- piriforme. V. Fosa piriforme
- rectovesical. V. Fondo de saco rectovesical
- retrocecal, 250, 260
- seno maxilar, 42
- subopliteno, 473, 474
- supraóptico 3.º ventrículo, 100, 102
- suprapineal 3.º ventrículo, 102
- vesicouterino. V. Fondo de saco vesicouterino
- vestibulo, 90

Recién nacido (neonato)

- circulación. V. Circulación posnatal
- cráneo, 8

Recto/conducto anal, 153, 246, 254, 257, 267, 311, 329, 333, 334, 336-342, 351, 358, 363-368, 369-371, 383

- arterias, 369
- esfínter externo (femenino y masculino), 367
- in situ* (femenino y masculino), 363
- venas, 370

Red testicular, 362**Red trabecular ángulo iridocorneal, 83****Red. V. Plexo****Reflejo**

- autónomo, 307
- estomudo, 199
- Hering-Breuer, 199
- tos, 199

Región

- oral/faringea
 - arterias, 63
 - músculos, 61-62
 - nervios, 65
 - vasos y nódulos linfáticos, 66-67
 - venas, 64

Región cont.

- abdomen, 251
- epigástrica, 251
- femoral, 242, 244
- flanco, 251
- hipocondríaca, 251
- hipogástrica. V. Región pubis
- ileocecál, 264, 265
- ilíaca. V. Región ingle
- ingle, 251
- inguinal, 242-245. V. también Región Ingle lateral abdomen. V. Región flanco
- lumbar dorso, 251

Reil. V. Ínsula**Reissner. V. Membrana Reissner****Relaciones raíces nervio espinal vértebras, 149****Relieve labioescrotal, 389****Respiración, 183****Rete testis. V. Red testicular****Retina, 82, 83, 86, 114****Retináculo**

- extensor
 - carpo, 414, 415, 436-439
 - inferior, 484, 486, 493, 494, 506
 - superior, 484, 486, 493, 494
- flexor
 - carpo. V. Ligamento transversal carpo
 - tohillo, 481-483, 493, 498, 499, 505
- peroneo
 - inferior, 483, 486, 490, 491, 493
 - superior, 481-483, 486, 491, 493
- rotuliano
 - lateral, 458-460, 472-474, 484-486
 - medial, 458, 459, 467, 472-474, 484, 485

Retrocesión útero, 348**Retroversión útero, 348****Retzius. V. Espacio Retzius; Vena retroperitoneal****Riñón, 165, 185, 217, 255-258, 261, 270, 271, 281, 311-313, 319, 324, 325, 327, 360, 371, 518-520**

- arterias, 318
- internas (intrarrenal), 315
- variación, 316

estructura

- interna, 317, 318
- macroscópica, 313

in situ*, 311, 312*inervación (esquema), 323****microvasculatura, 318****nervios, 322****relaciones, 311, 312, 324****sección, 313, 323****segmentos, 315****vasculatura, 314. V. también Riñón,****microvasculatura****vasos linfáticos nódulos anales, 321****Riolano. V. Arco Riolano****Rodete**

- acetábulo, 330, 454, 470
- glenoideo escápula, 394

Rodete cont.

tubárico, 32, 58, 60

Rodilla

arterias, 477

cápsula interna, 104

circulación colateral. V. Anastomosis rodilla

cuerpo calloso, 100, 101, 104, 106, 139

nervio facial, 89, 92, 111, 118

externa. V. Ganglio geniculado

interna. V. Rodilla nervio facial

nódulos linfáticos, 510

sección, 476

vasos/nódulos linfáticos. V. Nódulos linfáticos poplíteos

Rosenmüller. V. Nódulo linfático Cloquet

Rosenthal. V. Vena basal

Rostro cuerpo calloso, 100, 134, 138

Rotter. V. Nódulo linfático interpectoral

Rótula, 458-460, 467, 472, 473, 476, 484, 486

S**Saco**

alveolar, 192

Douglas. V. Fondo de saco rectouterino

endolinfático, 91

escrotal, 364

lagrimal, 76, 77

Sacro, 142, 145, 147, 149, 231, 330, 334, 335

Sáculo oído interno, 87, 90, 91, 118

Santorini. V. Conducto pancreático accesorio

Scarpa. V. Fascia Scarpa

Schlemm. V. Seno venoso escleral

Schwalbe. V. Línea Schwalbe

Sección

abdomen

apéndice (transversal), 266

bolsa omental (transversal), 256

duodeno (coronal), 262

estómago (coronal), 259

pared abdominal y vísceras (media), 329

L1-2 (transversal), 520

L2-3 (transversal), 328

L5 (transversal), 521

T10 (transversal), 517

T12 (transversal), 327, 518

T12-L1 (transversal), 519

S1 (transversal), 522

pared abdominal

anterior (transversal), 235

lateral (coronal), 236

píloro (coronal), 260

retroperitoneo

nivel hilio renal (transversal), 324

riñón/glándula suprarrenal (sagital), 324

riñón (multiseccional), 317

riñón/arterias (coronal), 315

Sección cont.

unión esofagagástrica (coronal), 224

vesícula biliar/tracto biliar (sagital), 276

cabeza y cuello

boca

cavidad oral/orofaringe/región

parotídea (transversal), 54

lengua suelo boca (coronal), 54

cavidad nasal

arterias (espécimen óseo abierto), 36

nervios (espécimen óseo abierto), 37

pared lateral

(medial), 32

(óseo, medial), 3, 33

senos

paranasales

(coronal), 42

(sagital), 43

(transversal), 42

septo (medial), 34

cuello

lámina fascial

(esquemática, medial), 30

(transversal), 30

encéfalo/cavidad craneal

cerebelo (plano pedúnculo

cerebeloso), 107

cerebelo/tronco encéfalo (medial), 109

cráneo

hemiseccionado meninges/seno

dural, 97

hemiseccionado encéfalo, 100

encéfalo

arterias (coronal), 134

arterias (medial), 135

hemiseccionado/tronco

encéfalo/médula espinal

espacio subaracnoideo, 103

hemiseccionado sin tronco encéfalo, 100

núcleos basales (transversal), 104

seno cavernoso/esfenoidal (coronal), 98

tálamo (esquema), 105

ventrículos encefálicos (coronal), 102

faringe

mucosa (medial), 57

músculos (medial), 59

hemisección (sección media)

cabeza y cuello hemiseccionado, 57

cráneo hemiseccionado, 3

cráneo hemiseccionado arterias

menígeas, 95

lengua

(coronal), 54

(sagital), 57

oído

externo, medio, interno (esquema),

87

laberinto (óseo, membranoso), 91

sección espiral cóclea, 91

trompa faringotimpánica (auditiva),

93

Sección cont.

órbita

anterior (sagital), 76

centro órbita (coronal), 78

derecha (sagital) venas, 80

derecha (transversal), 78

derecha/izquierda (coronal), 42

derecha/izquierda (transversal), 42

globo ocular,

cámara anterior/posterior, 83

conjunto (transversal), 82

vasos (esquema), 86

órbita/senomaxilar izquierdo (sagital), 43

región parotídea (transversal), 19, 54

dorso

médula espinal

arterias (transversal y medial), 158

venas (transversal), 159

región lumbar dorso (transversal), 165

vértebra lumbar/médula espinal

(transversal), 156

vértebra torácica/médula espinal

(transversal), 156

arterias (transversal), 158

miembro inferior

articulación cadera arteria (coronal), 470

muslo (transversal seriada), 471

pierna (encima línea media) (transversal), 487

rodilla (sagital lateral línea media), 376

miembro superior

antebrazo (transversal seriada), 419

articulación carpo (coronal), 425

articulación esternoclavicular (coronal), 391

axila (sagital), 399

brazo (transversal seriada), 406

carpo/túnel carpiano (transversal), 430

dedo distal (sagital), 440

dedo distal (transversal), 440

hombro (coronal), 394

mano centro palma (transversal), 431

pelvis y periné

escroto y testículo (coronal), 362

espacio perineopélvico (medial), 368

fosa isquioanal (coronal), 364

pared conducto anal (coronal), 366

pared y vísceras pélvicas nivel cabeza

femoral, vértice cóccix, 523

periné y uretra masculino (coronal), 357

próstata (transversal), 358

próstata

arterias (coronal), 374

vesícula seminal y uretra peniana

(medial), 358

recto (coronal), 365

testículo (coronal), 362

uretra

femenina (coronal), 353

masculina (coronal), 359

prostática y bulbo (coronal), 358

útero

anexos (coronal), 346

Sección cont.

cambios con la edad (coronal), 346
vagina fascia endopélvica (coronal), 245
vejiga urinaria y uretra
femenina (coronal), 354
masculina (coronal), 354
vísceras pélvicas y periné
femenino (medial), 337, 346
masculino (medial), 338

piel, 511**tórax**

corazón: atrio, ventrículo, septo
interventricular (oblicuo), 212
costilla articulación esternocostal
(coronal), 171
mama (sagital), 167
mediastino (transversal), 230
pared torácica vísceras
anterior línea axilar (coronal), 524
anterior línea axilar media (coronal),
525
nivel T4 (transversal), 513
nivel T4-5 (transversal), 514
nivel T5-6 (transversal), 515
nivel T7 (transversal), 516
pared torácica/nervio espinal
(transversal), 166
(esquema), 241
tráquea (transversal), 190

Segmentación dérmica, V. Dermatomas

Segmento

broncopulmonar, 188, 189
hígado, 272
pulmón, V. Segmento broncopulmonar
renal, 319
riñón, V. Segmento renal

Semilunar, 422-426

acetábulo, V. Cara semilunar

Seno, V. Recesso

anal, 365
aórtico, 211, 212
carotídeo, 119, 124, 125, 130, 199
cavernoso, 80, 98, 130, 133
confluencia, 97, 98, 137, 138
coronario, 202-204, 209, 211, 230, 516,
524, 525
duramadre, 97, 98, 137, 138
epidídimo, 362
estenoidal, 3, 32-34, 42-44, 57, 58, 78, 98
estenoparietal, 97, 98
etmoidal, V. Celda etmoidal
frontal, 3, 32-34, 42-44, 57
intercavernoso (anterior y posterior), 97
maxilar, 39, 40, 42-44
occipital, 97, 137
paranasal, 42-44, V. también Celda (aérea);
Senos paranasales individuales
paranasal, cambios con la edad, 44
pericardio
oblicuo, 203, 230, 516
transverso, 201, 203, 208, 209
petroso
inferior, 97, 98

Seno cont.

superior, 92, 97, 98
pilórico, 258
prostático, 358, 359
rectal, V. Seno anal
recto, 97, 98, 100, 137-139
renal, 313
sagital
inferior, 94, 97, 98, 137-139
superior, 94-98, 100, 103, 137, 138
sigmoideo, 92, 97, 98
tarsal, 488, 489
transverso duramadre, 97, 98, 137, 138
uretra, V. Seno prostático
urogenital, 390
Valsalva, V. Seno aórtico
venoso, 97, 98, V. también senos venosos
individuales
duramadre, 97, 98
escleral, 83

Septo

atrioventricular, 210, 213, 230
Denonvilliers, V. Fascia rectovesical
escrotal, 338, 361, 362, 367, 376
fibroso transverso fosa isquianal, 364-367
interalveolar, 10
interatrial, 208, 516
intercavernoso fascia Buck, 355
interlobulillar páncreas, 279
intermuscular
anterior (pierna), 487
lateral, brazo, 402, 403, 406, 415, 418,
446
lateral, muslo, 471
medial, brazo, 402-404, 406, 415-418
medial, muslo, 471
posterior pierna, 487
transverso pierna, 487
interventricular, 208-213, 516
nasal, 32, 34, 37, 38, 42, 44, 57, 60
orbitario, 76
pelúcido, 100, 102, 104-106, 134, 136,
138, 140
pene, 359
pulmón, 193
rectovesical, V. Fascia rectovesical

Serosa, 308, V. también Peritoneo visceral
apéndice, 266
intestino delgado, 263

Sesamoideo, V. Hueso sesamoideo

Sibson, V. Fascia Sibson

Silla turca, 3, 6, 32, 34, 57

Sinapsis, V. Terminal nerviosa
adrenérgica, 154
colinérgica, 154

Sincondrosis

esfenooccipital, 57
manubrioesternal, 171, 391
primera costilla, 391
xifoesternal, 171

Síndrome

Down, 16
Klippel-Feil, 16

Síndrome cont.

Morquio, 16

**Sinfisis pubis, 231, 243, 245, 246, 330-336,
338, 341, 342, 351, 354, 357, 373, 521**

Sinusoide hepático, 273-275, 298

Sistema

anterolateral, 151
biliar intrahepático (esquema), 275
columna dorsal, 151
conducción corazón, 213
nervioso autónomo, 39, 115-117, 119,
120, 124-128, 152-154, 198, 199,
215, 216, 228, 300-310, 322, 323,
326, 380, 381, 383, 385-388
esquema, 153
sinapsis, 154
topografía, 152
nervioso parasimpático, 39, 115-117, 119,
120, 126-128, 152-154, 199, 215,
303, 306, 307, 309, 310, 323, 385-
388
nervioso simpático, 39, 115-117, 126-128,
152-154, 199, 215, 216, 303, 306,
307, 309, 310, 323, 326, 385-388
reproductor, V. Órgano reproductor

Sístole, 210

Skene, V. Conducto Skene; Glándula Skene

Stenon, V. Conducto parotídeo

Submucosa

esófago, 223, 224, 229
estómago, 259
íleon, 263
intestinal, 308
yeyuno, 263

Suelo

boca, 47
cavidad nasal, 32
uretra, 363

Suiza, V. Corbata suiza

Surco

4.^o ventrículo, 109
arteria
carótida interna, V. Surco carotídeo
occipital, V. Surco arteria occipital
subclavia, 171
temporal media, 2, 4
vertebral, 12
atrioventricular, V. Surco coronario
calcáneo, 490
calcarino (cerebral), 99-101, 105, 114
carotídeo, 6
central (cerebral), 99, 100
cerebral, 99, 101, 134
cíngulo (cerebral), 100
colateral (cerebral), 100, 101
corona glándula pene, 389
coronario, 201, 202
(arteria coronaria), 516
costal, 171
cuerpo calloso, 100
frontal (cerebral), 99
hipocampo, 106
hipotálamico, 100, 109, 140

Surco cont.

- infracorbitario, 1
- ínsula, 99
- interesfinteriano, 364-366
- intermuscular anal, V. Surco interesfinteriano
- interparietal (cerebral), 99
- intertubercular húmero, 392
- interventricular, 516
 - corazón
 - anterior, 201
 - posterior, 202, 203
 - lateral (cerebral), 99, 101, 134
 - limitante 4.º ventrículo, 109
 - mastoideo, V. Escotadura mastoidea
 - medio, 4.º ventrículo, 109
 - medio, lengua, 52
 - médula espinal
 - dorsal
 - intermedio, 151
 - lateral, 151
 - medio, 109, 151, 155
 - ventral lateral, 151
 - milohioideo, 10
 - músculo digástrico, V. Escotadura mastoidea
 - nervio cubital, 393, 407
 - nervio petroso
 - mayor, 6, 92
 - menor, 6
 - nervio radial, 393
 - nervio y vasos nasopalatinos, V. Surco vómer
 - obturador, 457
 - occipital transverso (cerebral), 99
 - occipital transverso, 99
 - occipital, 5
 - occipitotemporal (cerebral), 100, 101
 - olfatorio (cerebral), 101
 - orbitario (cerebral), 101
 - paracentral (cerebral), 100
 - paracólico, 254, 264, 328, 339, 340
 - parietooccipital (cerebral), 99, 100
 - poscentral (cerebral), 99
 - precentral (cerebral), 99, 100
 - prequiasmático, 6
 - quiasmático, V. Surco prequiasmático
 - riñal (cerebral), 100, 101
 - Rolando, V. Surco central
 - semilunar cerebro, 99
 - seno
 - occipital, 6
 - petroso inferior, 3, 6
 - petroso superior, 3, 6
 - sagital superior, 4, 6
 - sigmoideo, 3, 6
 - transverso, 3, 6
 - Silvio, V. Surco lateral
 - temporal, 99, 101
 - terminal, 52, 202
 - trompa auditiva, V. Surco trompa faringotimpánica
 - trompa faringotimpánica (auditiva), 5

Surco cont.

- urogenital, 389
- vasos circunflejos escápula, 393
- vasos meníngeos
 - anteriores, 6
 - medios, 3, 4, 6
 - posteriores, 6
- vena cava inferior área desnuda hígado, 270
- vena cava inferior hígado, V. Surco vena cava inferior área desnuda hígado
- vena subclavia, 171
- vómer (nervio y vasos nasopalatinos), 34

Sustancia

- adamantina, 51
- blanca, 151, 155
- ebúrnea, 51
- gelatinosa, 151
- gris, 151, 155
- interpeduncular, V. Sustancia perforada posterior
- negra, 101
- ósea, 51
- perforada
 - anterior, 101, 113
 - posterior, 108

Sustentáculo astrágalo, 489-492

Sustentaculum tali, V. Sustentáculo astrágalo

Sutura

- coronal, 1-4, 8
- escamosa, 8
- esfenoccipital, V. Sincondrosis esfenoccipital
- frontoparietal, V. Sutura coronal intermaxilar, 31
- interparietal, V. Sutura sagital lambdoidea, 2-4, 8
- palatina media, 5
- palatina transversa, 5
- parietooccipital, V. Sutura lambdoidea sagital, 4, 8

T**Tabaquera anatómica, 414, 436, 438, 439**

Tálamo, 100, 102, 104, 105, 106, 108, 109, 137, 138, 140, 306

Tallo

- infundibular neurohipótesis, 140
- pituitario, V. Infundíbulo neurohipótesis

Talus, V. Astrágalo

Tarso, V. Hueso pie

- párpado, 76, 78, 79

Tebesio, V. Válvula seno coronario; Vena cardíaca mínima

Teca folículo ovárico, 349

Techo, V. Lámina cuadrigémina; Lámina tectal

- boca, 46

- tímpano, 87

Tegmento mesencéfalo, 109

Tejido

- adiposo, 30, 232. V. también Tejido subcutáneo
- alar fibroadiposo, 31, 33
- subcutáneo, 511
- lámina
 - adiposa (Camper) abdomen, 232, 235, 329, 338, 351, 354
 - membranosa (Colles) periné, V. Fascia perineal superficial
 - membranosa (Scarpa) abdomen, 232, 235, 351

Tela coroidea 3.º ventrículo, 102, 105, 138

Tendón, V. músculos individuales

- Aquiles, 481-483, 486, 491, 493
- calcáneo, 481-483, 486, 491, 493
- común
 - extensor, 411, 414, 415
 - flexor, 412, 413, 416
- conjunto, V. Hoz inguinal
- cuádriceps femoral, 467, 471-473, 476, 484-486
- digástrico, V. Tendón intermedio músculo digástrico
- extensor común, 411, 413, 415
- flexor común, 412, 413, 416
- intermedio músculo digástrico, 23, 24, 47, 53, 54
- plantar, 461, 481, 482, 487
- rotuliano, V. Ligamento rotuliano
- tobillo, 491, 493-495

Tenia

- 4.º ventrículo, 109
- colon, libre, 254, 264, 265, 267, 363, 366
- libre, V. Tenia colon libre
- mesocólica, 264, 265, 267
- omental, 264, 267

Tenon, V. Vaina fascial globo ocular

Terminal nerviosa, V. Sinapsis

- adrenérgica, 199
- colinérgica, 199

Testículo, 329, 338, 360-362, 376, 387, 390

Tibia, 474, 476, 478, 479, 484, 485, 487, 490, 491, 493-495

Tienda cerebelo, 81, 97, 98, 100, 137, 138

Tobillo,

- huesos, 478, 479, 488-490
- ligamentos, 491
- nódulos linfáticos, 510
- tendones, 491
- vainas tendinosas, 493

Topografía,

- esófago, 21
- glándula tiroides, 68
- hígado, 269
- nervio espinal, 148, 166
- periné, 354
- pulmón, 184, 185
- riñón, 312
- sistema nervioso autónomo, 152
- vesícula biliar, 269
- vísceras abdomen, 251

Tórax

arterias, 176, 179, 225. V. también arterias
órganos individuales
articulaciones, 171, 172
huesos, 170, 171
músculos, 174-178, 183
nervios, 174, 178, 179, 198. V. también
nervios órganos individuales
sección, 230, 513-516, 524, 525
vasos y nódulos linfáticos, 169, 197, 227
venas, 176, 226. V. también venas órganos
individuales
vísceras. V. también órganos individuales

Tos, receptor, 199**Trabécula**

carcosa, 208
fibrosa adenohipofisis, 140
iridocorneal. V. Red trabécula ángulo
iridocorneal
septomarginal, 208, 211, 212

Tracto

biliar, 276-278
inervación (esquema), 309
coma, 151
corticoespinal, 151
dorsolateral, 151
espinal nervio trigémino, 110, 111, 116,
119, 120
espinocerebeloso, 151
espinohipotalámico, 151
espinomesencefálico, 151
espinoolivar, 151
espinoreticular, 151
espinotalámico, 151
espinotectal, 151
fibras principales médula espinal, 151
gastrointestinal, 154
hipotalamohipofisario, 140
iliopúbico, 243, 341
iliotibial, 458, 460, 461, 468, 471-474,
479, 481, 484-486
Lissauer. V. Fascículo dorsolateral
mamiloalámico, 140
médula espinal, 151
oído externo, 88
olfatorio, 38, 100, 101, 108, 113
óptico, 101, 102, 106, 108, 114, 132,
137
piramidal, 151
pontoreticuloespinal, 151
reticuloespinal, 151
rubroespinal, 151
supraopticohipofisario, 140
tectoespinal, 126, 151
tuberohipofisario, 140
vestibuloespinal, 151

Transcavidad epiplones. V. Bolsa omental**Trapezio, 422, 423, 426, 427, 430, 436****Trapezoide, 422, 423, 425, 426****Tráquea, 9, 23, 24, 30, 57, 59, 62, 68-71,
75, 120, 154, 184, 186, 190, 191, 194-
196, 200, 218, 220-222, 225, 513, 514,
524, 525****Treves. V. Pliegue avascular****Triada portal, 273, 298, 518****Triángulo**

auscultación, 237, 395, 516
Calot, 284. V. también Triángulo
cistohepático
cervical, 21, 30, 160, 164, 174, 178
cistohepático, 284, 290
deltopectoral, 395
esternocostal, 181
Hesselbach. V. Triángulo inguinal
inguinal, 236, 243
lumbar, 160, 178, 237
perineal. V. Triángulo urogenital
Petit. V. Triángulo lumbar
suboccipital, 164
urogenital, 354

Trigono. V. también Triángulo

colateral, 105
fibroso corazón, 210
habénula, 105, 109
hipogloso, 109
lumbocostal, 181
olfatorio, 113
vagal, 109
vejiga urinaria, 338, 342, 343, 353, 358,
359
vertebrocostal, 181

Trocánter

fémur
mayor, 231, 454, 455, 458, 459, 461,
462, 468, 469, 523
menor, 231, 246, 454, 455, 462
astrágalo, 488, 489
húmero, 392, 393, 407
músculo oblicuo superior, 79
peroneal, 488-490

Trolard. V. Vena Trolard**Trompa**

auditiva. V. Trompa faringotimpánica
Eustaquio. V. Trompa faringotimpánica
Falopio. V. Trompa uterina
faringotimpánica (auditiva), 5, 32, 46, 49,
57-61, 87-89, 91, 93, 119, 120
uterina, 337, 339, 344-347, 371, 383, 386,
390

Tronco (arterial)

braquiocefálico, 28, 68-70, 130, 131, 176,
182, 195, 200-202, 220, 225
celíaco, 152, 181, 217, 220, 225, 247,
253, 257, 261, 279, 282-286, 288-
290, 292, 303, 306, 310, 311, 314,
329, 381, 518, 519
celíacomésentérico, 288
costocervical, 27, 28, 63, 130, 131
cuerpo calloso, 100, 134
esplenogástrico, 288
esplenomesentérico, 288
gastrofrenico, 288
hepatoesplenomesentérico, 288
hepatogástrico, 288
hepatomesentérico, 288
meningohipofisario, 95

Tronco (arterial) cont.

pulmonar, 194, 195, 201, 203, 208, 212,
213, 217, 515, 525
tirocervical, 27-29, 63, 65, 68-70, 130,
131, 220, 225, 398

Tronco encefalo, 108, 110, 111**Tronco (linfático). V. Conducto torácico**

broncomediastínico, 197, 249
derecho, 296
intestinal, 249, 296
lumbar, 249, 296, 300, 321, 325
subclavio, 66, 197, 249
yugular, 66, 197, 249

Tronco (nervioso)

lumbosacro, 250, 381, 462-465, 502, 503,
521, 522
plexo braquial, 401
simpático
cervical, 30, 39, 63, 65, 119, 124-128,
152, 216, 228
lumbar, 152, 181, 216, 246, 250, 300,
305, 306, 322, 326-328, 339, 340,
380, 381, 383, 385-387, 463-465
sacro, 152, 326, 463, 465
torácico, 39, 126-128, 152, 179, 180,
198, 216, 218, 219, 228, 230, 241,
300, 303, 306, 307, 309, 310, 385-
387
vagal
anterior, 120, 152, 198, 220, 228, 229,
246, 300-305, 309, 310, 322, 326,
381
posterior, 120, 152, 228, 229, 246, 300-
305, 309, 310, 322, 326, 381

Tropismo. V. Cara tropismo**Tuber**

cinereum, 100, 101, 108, 140
cerebelo, 107, 109, 137

Tubérculo

aductor, 455, 459, 467, 468, 472, 475
anal, 389
anterior, apófisis transversa vértebra
cervical, 13
atlas, 12, 15, 16, 32
C6. V. Tubérculo carotideo
tálamo, 105
articular hueso temporal, 2, 5, 11, 49
astrágalo, 488
auricular, 88
carotideo, 14
calcáneo, 481, 482, 489, 490, 492, 496-
499
conoideo clavícula, 391
comunicado, 60, 61, 72, 75
costilla, 170, 171
cresta ilíaca, 231, 453
cúbito, 402, 407, 409
cuneiforme, 60, 61, 72, 75, 108, 109
dorsal radio, 422
escafoideo, 422, 424, 426
faringeo porción basilar hueso temporal, 5,
14, 34, 57-59, 61
genital, 389

Tubérculo *cont.*

- Cerdy, 460, 473, 475, 478
- grácil, 108, 109
- hueso trapecio, 422, 424, 426
- húmero, mayor, 392-394, 397, 402, 403
- menor, 392-394, 402
- infraglenoideo escápula, 392, 393
- intercondíleo tibia, 478, 479
- ligamento transversal atlas, 12
- mentoniano mandíbula, 1, 10
- oido externo, V. Tubérculo auricular
- olfatorio, 113
- posterior, apófisis transversa vértebra cervical, 13
- atlas, 16, 161, 162
- pablis, 231, 233, 234, 242, 245, 246, 330, 331, 335, 336, 351, 356, 453, 458, 459
- radio, V. Tubérculo dorsal radio
- silla, 6
- supraglenoideo escápula, 392
- trigeminal, 109
- Vater, V. Papila duodenal mayor

Tuberosidad

- deltoides, 392, 393
- glútea fémur, 455
- hueso cuboides, 489, 492, 500
- hueso metatarsiano, 1.º, 489, 492-494
- hueso metatarsiano, 5.º, 488, 489, 499-501
- ilíaca, 231, 453
- isquiática, 147, 231, 330-332, 334, 336, 351, 352, 354-357, 364, 367, 369, 384, 453, 454, 461, 468, 469
- maxilar, 2, 9
- navicular, 488, 489, 492, 495, 500
- parietal, 8
- radio, 402, 407, 409
- sacra, 145
- tibia, 458, 459, 472-476, 478, 479, 484, 486

Túbulo, colector riñón, 317, 318

- dentina, 51
- mesonéfrico, 390
- seminal, 362

Túnel carpiano, 424**Túnica**

- albugínea
 - cuerpo cavernoso pene, 355, 359
 - ovario, 349
 - pene, V. Túnica albugínea cuerpo cavernoso pene; Túnica albugínea cuerpo esponjoso pene
 - testículo, 362
- dartos, V. Fascia dartos
- vaginal testículo, 329, 361, 362
- Turbinado, V. Concha nasal
- Tyson, V. Glándula Tyson

U**Uncus**, 100, 101, 106, 113**Unión**

- anorrectal, 336, V. también Línea anorrectal; Línea pectínea
- atlantooccipital, 16, V. también Articulación atlantooccipital; Unión craneovertebral
- coledocoduodenal, 278
- craneovertebral, 16
- duodenoeyunal, 165, V. también Flexura duodenoeyunal
- esofagagástrica, 224, 259, 517, 524
- faringoesofágica, 223
- ileocecal, 264, 265, 521
- manubriosternal, 171, 515
- rectosigmoidea, 267, 363, 365, 366
- ureteropélvica, 520
- Uraco**, 235, 236, 244, 245, 257, 329, 338-342, 344, 351, 371, 374
- Uréter**, 236, 244, 248, 254, 257, 300, 311, 313, 319, 321, 328, 337-342, 344-346, 358, 363, 364, 371-375, 381, 383, 388, 520-522
- Uretra**, 154, 246, 333, 334, 336, 342, 343, 351-353, 355, 357-359, 390, 523
 - esponjosa, 358, 359
 - porción bulbo, 343, 358, 359
 - porción péndula (peniana), 358, 359
 - femenina, 342, 343, 351, 352, 353
 - masculina
 - porción bulbo, V. Uretra esponjosa
 - porción cavernosa, V. Uretra esponjosa
 - porción intermedia, 359
 - porción membranosa, V. Uretra porción intermedia
 - porción péndula (peniana), V. Uretra esponjosa
 - prostática, 343, 359, 523
- Útero**, 337, 339, 342, 344-346, 347, 348, 351, 363, 371, 383, 385, 386, 390
- Utriculo**
 - laberinto vestibular, 87, 90, 91, 118
 - prostático, 358, 359, 390
- Úvula**, 45, 58, 60, 61
 - cerebelo, 107, 109, 137
 - vejiga, 343, 358, 359

V

- Vagina**, 333, 334, 337, 342, 343, 345-347, 351-353, 363, 367, 371, 386, 389, 390

Vaina

- bulbo, V. Vaina fascial globo ocular
- carotídea, 23, 30, 54
- fascial globo ocular, 78, 82
- femoral, 233, 234, 236, 244, 466, 510
- flexor, común (bolsa cubital), 429-432
- flexor, V. Vaina fibrosa tendón dedos; Vaina sinovial
- folículo piloso (externa, interna), 511
- glándula tiroideas, V. Cápsula fibrosa glándula tiroideas
- músculos ojo, V. Fascia músculos ojo

Vaina *cont.*

- nervio óptico, 78, 82
- recto, 175, 232-235, 243, 327-329
- lámina anterior, 174, 240, 242, 338, 351, 395
- lámina posterior, 238, 240
- tendón/tendinosa
 - fibrosa dedos
 - mano, 427, 429, 431, 432, 435, 440
 - porciones anular y cruciforme, 429, 431, 432
 - pie, 497, 498
- sinovial
 - (extensora) carpo/dorso mano, 439
 - (flexora) dedos, 427, 429, 431, 432, 435, 440
 - flexor largo pulgar (bolsa radial), 429-431
 - flexor radial carpo, 430
 - pie, 487, 498
 - tobillo, 493

Valécula epiglótis, 52, 58, 75**Valsalva**, V. Seno Valsalva**Valva**

- anterior
 - válvula mitral, 209-212, 230
 - válvula pulmonar, V. Valva semilunar anterior
 - válvula tricúspide, 210-212, 230
- comisural, válvula mitral, 210, 211
- coronaria, V. Valva semilunar derecha
 - válvula aórtica; Valva semilunar izquierda
 - válvula aórtica
- no coronaria, V. Valva semilunar posterior
 - válvula aórtica
- posterior
 - válvula aórtica, V. Valva semilunar posterior
 - válvula aórtica
 - válvula mitral, 209-212, 230
 - válvula tricúspide, 208, 210-212, 230
- semilunar
 - anterior
 - válvula pulmonar, 208, 210
 - derecha, válvula aórtica, 209-213
 - válvula pulmonar, 208, 210
 - válvula aórtica, 209-213
 - izquierda, válvula pulmonar, 208, 210
 - posterior (no coronaria), válvula aórtica, 209-213
- septal válvula tricúspide, 208, 210-212, 230
- válvula
 - aórtica, V. Valva semilunar derecha
 - válvula aórtica; Valva semilunar izquierda
 - válvula aórtica; Valva semilunar posterior
 - válvula aórtica
 - mitral, V. Valva anterior
 - válvula mitral; Valva comisural
 - válvula mitral; Valva posterior
 - válvula mitral
 - pulmonar, V. Valva semilunar anterior
 - válvula pulmonar; Valva semilunar derecha
 - válvula pulmonar; Valva semilunar izquierda
 - válvula pulmonar

Valva cont.

válvula tricúspide. V. Valva anterior válvula tricúspide; Valva posterior válvula tricúspide; Valva septal válvula tricúspide

Válvula

agujero oval, 209
anal, 365
aórtica, 209-213, 524
atrioventricular, 211
cardíaca, 210, 211
Eustaquio. V. Válvula vena cava inferior
Houston. V. Pliegue transverso recto mitral, 209-213, 230, 516, 524
pulmonar, 208, 210, 213
rectal. V. Pliegue transverso recto seno coronario, 208
Tebesio. V. Válvula seno coronario tricúspide, 208, 210-212, 230, 516, 524
vena cava inferior, 208

Variaciones

aporte vascular corazón, 205
arterias
 bronquiales, 196
 cardíacas. V. Variaciones arterias coronarias
 celíacas. V. Variaciones tronco celíaco
 cólicas, 289
 coronarias, 205
 esofágicas, 225
 hepáticas, 289
 renales, 316
 sigmoide, 268
conductos
 bilares, 278
 císticos, 277
 hepáticos, 277
 pancreáticos, 278, 280
forma
 estómago, 258
 hígado, 271
nervios esófago, 229
posición
 colon sigmoide, 268
 útero, 348
tronco celíaco, 288
vascularización corazón, 205
venas
 cardíacas, 205
 porta, 294
 renales, 316

Vasculatura vísceras, 282-303**Vaso**

linfático. V. Nodulillo linfático; Nódulo linfático; Vaso linfático
sanguíneo. V. Arteria; Vena
rectos, intestino delgado. V. Arteria recta rectos, riñón, 318
sanguíneos, inervación, 216

Vaso linfático

anal, 297
esófago, 227
estómago, 295

Vaso linfático cont.

genital
 femenino, 377
 masculino, 379
glándula mamaria, 169
hígado, 274, 298
intestino
 delgado, 296
 grueso, 297
mama, 169
mano, 452
miembro
 inferior, 510
 superior, 452
páncreas, 299
pared posterior abdomen, 249
pelvis
 femenina, 377
 masculina, 379
perianal, 297
periné (femenino), 378
prostático, 379
pulmón, 197
región oral, 66
riñón, 321
testicular, 379
tráquea, 190
vejiga urinaria, 321

Vater. V. Papila duodenal mayor

Vejiga urinaria, 154, 236, 245, 252, 305, 311, 319, 329, 337-343, 344, 351, 353, 357, 358, 360, 363, 371, 388, 523

Velo

medular cerebelo
 inferior, 100, 107
 superior, 100, 107-109
paladar, 45, 60
cava
 inferior, 165, 180, 194, 195, 198, 202, 203, 208, 209, 211, 213, 217, 218, 220, 226, 230, 248, 255-257, 261, 270, 272, 279, 290, 294, 311, 312, 314, 316, 324, 325, 327, 328, 339, 340, 369-374, 383, 517-521, 524
 superior, 68, 69, 182, 194, 195, 200-203, 208, 212, 213, 217, 218, 226, 514-516, 524

Vena

accessoria
 cefálica, 448, 493
 hemiácigos, 196, 219, 226
 safena, 508, 509
ácigos, 180, 181, 194-196, 198, 218, 220, 226, 230, 246, 327, 514-517
acromial. V. Rama acromial vena toracoacromial
alveolar
 inferior, 54, 64
 superior posterior, 64
 inferior (Labbé), 96, 138
anastomótica, superior (Trolard), 96
angular, 17, 64, 80
apendicular, 296, 297

Vena cont.

arqueada riñón, 318
atrial, 139
auricular posterior, 17, 64
axilar, 175, 186, 239, 399, 452, 524, 525
basal (Rosenthal), 137-139
basílica, 400, 406, 419, 437, 448, 449, 452
basivertebral, 159
boca, 64
braquial, 400, 406
 lateral, 137
braquiocefálica, 64, 68, 69, 176, 195, 197, 200, 201, 218-220, 226, 513, 524
bronquial, 196
capsular riñón, 318
cardíaca, 204, 205
caudada, 138, 139
cecal, 292, 293
cefálica, 174, 175, 239, 395, 399, 400, 406, 419, 437, 448, 449, 452, 524
central
 hígado, 273, 274
 médula espinal, 159
 retina, 82, 86
cerebelosa, 137
cerebral
 anterior, 137-139
 interna, 94, 102, 105, 137-139
 lateral directa, 138, 139
 magna (Galen), 97, 98, 100, 109, 137-139
 profunda, 94, 96, 98, 137-139
 superficial, 94-96, 98, 138
cerebro, 137-139, 141
cigomaticofacial, 17
cigomaticotemporal, 17
ciliar anterior, 83, 36
circunfleja humeral, 448
cística, 294
cólica
 derecha, 291-294, 328
 izquierda, 292-294
 media, 279, 290-294
colon, 292
comunicante
 vena lumbar/hemiácigos, 314
 vena yugular anterior/yugular interna, 26, 64
conducto anal, 370
conjuntiva, 86
corazón, 204, 205
coroidea superior, 94, 138, 139
coronaria, 226. V. también Vena gástrica izquierda
cráneo, 94
cremastérica, 245, 372
cuello, 26, 64
cuero cabelludo, 17
cuerpo ciliar, 86
diferencial, 292
digital
 dorsal (mano), 437, 449
 dorsal (pie), 508

Vena cont.

palmar, 449
 diploica, **94**, 96
 dorsal
 nariz, 17
 profunda
 clitoris, 248, 333, 334, 337, 341, 342
 pene, 338, 355, 357, 372, 374, 376
 superficial pene, 355
 duodeno, 290
 emisaria, 94, 96
 mastoidea, 17, 94
 occipital, 94
 parietal, 17, 94
 Vesalio, 64
 episcleral, 86
 epigástrica
 superior, 175, 176, 234, 239, 327
 inferior, 234, 236, 239, 243-245, 248, 257, 328, 339, 340, 371, 372, 374
 superficial, 232, 239, 242, 248, 466, 508
 escrotal anterior, 239
 esofágica, 226, 290, 293, 294
 espermática
 externa. V. Vena cremastérica
 interna. V. Vena testicular
 espinal, 137, 159
 esplénica, 226, 256, 257, 281, 286, **290**, 294, 299, 325, 327, 329, 518, 519
 estómago, 290
 estrellada riñón, 313, 318
 facial, 17, 26, 27, 53-55, 64, 80
 profunda, 17, 64
 faríngea, 64
 femoral, 233, 234, 239, 242, 244, 245, 248, 354, 372, 378, 459, **466**, 467, 471, 508, 510, 523
 profunda, 471
 fosa craneal posterior, 137
 frénica inferior, 226, 248, 257, 314
 Galeno. V. Vena cerebral magna
 gástrica
 corta, 226, 257, 281, 290, 292-294, 327
 derecha, 226, 290-294
 izquierda, 226, 290-294, 327
 gastroepiploica. V. Vena gastroomental
 gastroomental, 226, 281, 290, 292-294, 327
 glútea, 248, 292
 hemiácigos, 180, 181, 226, 230, 515
 accesoria, 196, 219, 226
 hemorroidal. V. Vena conducto anal; Vena rectal
 hepática, 217, 220, 226, 248, 257, 270, 273, 290
 hígado
 central, 273, 274
 intercalada. V. Vena hígado sublobulillar
 sublobulillar, 273, 274
 hipocampo, 139
 hipofisaria, 133, 141
 hipotalámica, 141

Vena cont.

ileal, 291, 292, 294
 ileocólica, 291-294
 iliaca
 circunfleja profunda, 236, 244, 248, 341, 374
 circunfleja superficial, 232, 239, 242, 248, 466, 508
 común, 248, 254, 370, 372, 374, 383, 522
 externa, 236, 243-245, 248, 254, 264, 292, 337-341, 344, 364, 370, 372, 374, 467
 interna, 248, 292, 341, 345, 370, 372, 374
 iliolumbar, 248
 innervación, 216
 infraorbitaria, 17, 64
 innominada. V. Vena braquiocéflica
 intercalada hígado. V. Vena sublobulillar
 hígado
 intercapitular, 437, 449
 intercostal
 anterior, 176, 239
 posterior, 218, 219, 226, 239, 327
 superior, 218, 219, 226
 suprema. V. Vena intercostal superior
 interlobular riñón, 318
 interlobulillar riñón, 318
 intervertebral, 159
 intestino, 291, 292, 294
 delgado, 291
 grueso, 292
 intraculmen, 137
 intrapulmonar, 193
 Labbé. V. Vena anastomótica inferior
 labial, 64
 laríngea superior, 64, 223
 lingual, 17, 53-55, 64. V. también Vena satélite nervio hipogloso
 profunda, 45, 53, 64
 lumbar, 248, 314
 ascendente, 248, 314
 mácula. V. Vénula mácula
 mano, 437, 449
 Marshall. V. Vena oblicua atrio izquierdo
 maxilar, 64
 mediana antebraquial, 419, 448, 449
 mediana codo, 448, 452
 médula oblonga anterior, 137
 meníngea media, 94, 96
 mentoniana, 64
 mesencefálica, 137, 139
 mesentérica
 inferior, 226, 253, 279, 290, **292**-294, 299, 328, 370
 superior, 165, 226, 257, 261, 262, 279, 286, 290, 291-294, 299, 324, 328, 519, 520
 metacarpiana dorsal, 437, 449
 metatarsiana dorsal, 508
 musculofrénica, 175, 176, 239
 muslo, 508, 509

Vena cont.

nasal
 externa, 64
 retina. V. Vénula nasal retina
 nasofrontal, 17, 64, 80
 oblicua atrio izquierdo, 202-204, 209
 obturatriz, 236, 248, 292, 370, 374
 occipital, 17, 64
 interna, 139
 oftálmica
 superior, 64, 78, 80, 98
 inferior, 80
 ojo, 86
 órbita, 80
 ovárica, 248, 292, 311, 314, 319, 328, 339, 341, 344, 346, 349, 371, **375**
 ovárica, rama tubárica, 374
 palatina, externa, 64
 pancreática, 290, 292, 294
 pancreatoduodenal, 290, 292-294
 paraumbilical, 236, 239, 293
 pared abdominal, 235, 244
 párpados, 80
 pene
 dorsal
 profunda, 232, 239, 248, 336, 338, 355, 357, 372, 374, 376
 superficial, 232, 239, 355, 374
 lateral superficial, 355
 pericallosa, 137, 139
 pericardiofrénica, 176, 180, 195, 200, 201, 203, 218, 219, 230
 perineal, 376
 peronea, 481, 487
 petrosa, 98, 137
 piema, 481-485
 pontina transversa, 137
 pontomesencefálica anterior, 137
 poplítea, 461, 468, 471, 481, 482, 510
 porta (hepática), 217, 226, 256, 261, 262, 270-273, 276, 279, 282, 284, 290-**293**, **294**, 299, 327, 329, 518, 519
 anastomosis (portocaval), 293
 rama, 274, 275
 variaciones y anomalías, 294
 posterior ventrículo izquierdo, 204
 precentral, 137
 preculmen, 137
 prepilórica, 290, 292
 prostática. V. Plexo (venoso) prostático
 púbica, 244, 248
 pudenda
 externa, 239, 248
 profunda, 372, 466
 superficial, 232, 372, 378, 476, 508
 interna, 248, 292, 364, 370, 376, 523
 pulmón, 194, 195
 pulmonar, 187, 193-195, 201-203, 208, 209, 212, 213, 217-219, 230, 294, 516, 525
 radicular, 159
 recta, 291
 rectal, 370

Vena cont.

inferior, 292, 293, 370
 media, 248, 292, 293, 370
 superior, 257, 292, 293, 370
 rectosigmoidea, 292, 293, 370
 renal, 226, 248, 281, 311, 313, **314**, 316,
 320, 324, 325, 329, 371, 372, 520
 retina. V. Vénula retina
 retromandibular, 17, 26, 53-55, 64, 80
 retrotonsilar, 137
 riñón, 313, 314, 318. V. también Vena
 renal
 Rosenthal. V. Vena basal
 sacra
 lateral, 248
 media, 248, 292, 344, 370, 371, 374
 safena
 accesoria, 508, 509
 mayor, 232, 233, 239, 242, 248, 354,
 378, 471, 487, 508-510
 menor, 468, 481, 487, 508-510
 satélite
 arteria cubital, 429
 arteria radial, 429
 nervio hipogloso, 53, 54, 64
 nervio vago, 226
 septal, 138, 139
 sigmoidea, 257, 292, 293, 328, 370
 subclavía, 25, 27, 28, 64, 68, 69, 175-177,
 186, 195, 197, 200, 201, 218-220,
226, 239, 400
 subcostal, 248
 subcutánea, 511
 subependimaria, 139
 sublingual, 53, 55
 sublobulillar hígado, 273, 274
 submentoniana, 64
 superficial
 cabeza, 17
 miembro inferior, 508, 509
 superficial tronco, 239
 superficial, brazo, 448
 superficial, cabeza, 17
 superficial, cerebro, 96
 superficial, cuello, 26
 superficial, hombro, 458
 superficial, miembro inferior, 508, 509
 tronco, 239
 supraescapular, 64
 supraorbitaria, 17, 64, 80
 suprarrenal, 226, 248, 314, 325
 supratrocLEAR, 17, 64, 80
 surco (anterior y posterior), 159
 talámica superior, 139
 talamoestriada, 94, 139
 caudada, 139
 inferior, 137, 139
 superior, 102, 105, 138, 139
 temporal
 media, 17, 94
 profunda, 94
 retina. V. Vénula temporal retina
 superficial, 17, 55, 64, 94, 96

Vena cont.

terminal. V. Vena talamoestriada superior
 testicular, 243-245, 248, 257, 292, 311,
 314, 319, 328, 340, **372**
 tibial
 anterior, 487
 posterior, 481, 482, 487
 tiroidea
 inferior, 64, 68, 69, 186, 200, 226
 media, 64, 68
 superior, 26, 64, 68
 torácica
 interna, 69, 175, 176, 180, 186, 201,
 230, 239, 514-516
 lateral, 239
 toracoacromial, 448
 toracoepigástrica, 232, 239
 transversa cuello, 64, 163
 transversa facial, 17, 64
 Trolard, 96
 umbilical, 217
 uncus, 138
 uterina, 248, 292, 344-346, 370, 375
 vaginal, 296, 374
 vermis, 137, 139
 vertebral, 226
 vértebras, 159
 Vesalio. V. Vena emisaria
 vesical, 248, 292, 370
 vísceras pélvicas, 371, 373-376
 vorticosa, 80, 86
 yeyunal, 291, 292, 294
 yugular
 anterior, 26, 64, 68, 239
 externa, 17, 26, 55, 64, 68, 186, 195,
 200, 226, 239, 524
 interna, 17, 23-30, 53-55, 64, 67-70,
 122, 175, 176, 186, 195, 197, 200,
 201, 220, 226, 239, 524

Ventana

coclear. V. Ventana redonda
 oval, 8, 87-91
 redonda, 8, 87-91
 vestibular. V. Ventana oval

Ventrículo

corazón
 derecho, 194, 201-203, 208, 212, 230,
 516, 525
 izquierdo, 194, 201-203, 209, 212, 230,
 516, 525
 encéfalo, 102
 lateral, 94, **102**, 104, 106, 132, 136, 139
 encéfalo, 3°, **102**, 105, 109, 139
 encéfalo, 4°, 100, 102, 107, **109**, 136,
 137, 139
 larínge, 75

Vénula

mácula, 86
 recta parénquima renal, 322
 retina, 82
 nasal, 86
 temporal, 86

Vermis cerebelo, 107, 109

Vértebra

cervical, 9, 12-14, 25, 30, 142, 148, 149,
 185, 221
 coccígea. V. Cóccix
 corazón, 201, 202, 516
 lengua, 52
 lumbar, 142, 144, 146-149, 156, 221
 peroné, 478, 479
 prominente, 14
 pulmón, 184, 185, 187
 sacra. V. Sacro
 sacro, 145
 torácica, 9, 142, 143, 148, 156, 221

Vértice

vejiga, 338

Veru

montanum. V. Colículo seminal

Vesícula

biliar, 120, 153, 184, 252, 255, 258, 269-
 271, 276, 277, 284, 327, 518
 arteria (cística), 282, 284
 cara proyección, 269
 dolor referido, 313
 innervación (esquema), 313
 partes, 276
 seminal, 338, 340, 358, 390

Vestíbulo

laberinto óseo, 87, 90, 91
 laríngeo, 75
 nasal, 32, 34
 vagina, 345, 350, 390
Vía aérea intrapulmonar, 192
 acústica, 87
 ascendente médula espinal, 151
 gustativa, 129
 linfática
 mama opuesta, 169
 nódulos frénicos inferiores e hígado, 169
 nódulos mediastínicos anteriores, 169
 refleja autónoma, 311
 visual, 114, 126

Vidiano. V. Nervio conducto pterigoideo

Vínculo, 433

Vísceras, 258-268. V. también órganos
 individuales

Visión, 114

Vómer, 1, 3, 5, 34

W

Wharton. V. Conducto submandibular;
 Glándula submandibular
 Winslow. V. Orificio omental (epiploico)
 Wirsung. V. Conducto pancreático principal
 Wolff. V. Conducto Wolff

X

Xifoides. V. Apófisis xifoides

Y

Yeyuno, 252-254, 261-263, 328. V. también
Intestino delgado

Yugo hueso esfenoides, 6

Yunque, 87, 88, 91, 118

Z

Zinn, V. Anillo tendinoso común; Zónula
ciliar

Zona, V. Área; Región
estómago, 259

inervación cutánea cara, 18

orbicular articulación cadera, 454

pelúcida folículo ovárico, 349

subcapsular riñón, 317, 318

Zónula ciliar (Zinn), 82, 83, 85, 86